



This is a digital copy of a book that was preserved for generations on library shelves before it was carefully scanned by Google as part of a project to make the world's books discoverable online.

It has survived long enough for the copyright to expire and the book to enter the public domain. A public domain book is one that was never subject to copyright or whose legal copyright term has expired. Whether a book is in the public domain may vary country to country. Public domain books are our gateways to the past, representing a wealth of history, culture and knowledge that's often difficult to discover.

Marks, notations and other marginalia present in the original volume will appear in this file - a reminder of this book's long journey from the publisher to a library and finally to you.

Usage guidelines

Google is proud to partner with libraries to digitize public domain materials and make them widely accessible. Public domain books belong to the public and we are merely their custodians. Nevertheless, this work is expensive, so in order to keep providing this resource, we have taken steps to prevent abuse by commercial parties, including placing technical restrictions on automated querying.

We also ask that you:

- + *Make non-commercial use of the files* We designed Google Book Search for use by individuals, and we request that you use these files for personal, non-commercial purposes.
- + *Refrain from automated querying* Do not send automated queries of any sort to Google's system: If you are conducting research on machine translation, optical character recognition or other areas where access to a large amount of text is helpful, please contact us. We encourage the use of public domain materials for these purposes and may be able to help.
- + *Maintain attribution* The Google "watermark" you see on each file is essential for informing people about this project and helping them find additional materials through Google Book Search. Please do not remove it.
- + *Keep it legal* Whatever your use, remember that you are responsible for ensuring that what you are doing is legal. Do not assume that just because we believe a book is in the public domain for users in the United States, that the work is also in the public domain for users in other countries. Whether a book is still in copyright varies from country to country, and we can't offer guidance on whether any specific use of any specific book is allowed. Please do not assume that a book's appearance in Google Book Search means it can be used in any manner anywhere in the world. Copyright infringement liability can be quite severe.

About Google Book Search

Google's mission is to organize the world's information and to make it universally accessible and useful. Google Book Search helps readers discover the world's books while helping authors and publishers reach new audiences. You can search through the full text of this book on the web at <http://books.google.com/>



Über dieses Buch

Dies ist ein digitales Exemplar eines Buches, das seit Generationen in den Regalen der Bibliotheken aufbewahrt wurde, bevor es von Google im Rahmen eines Projekts, mit dem die Bücher dieser Welt online verfügbar gemacht werden sollen, sorgfältig gescannt wurde.

Das Buch hat das Urheberrecht überdauert und kann nun öffentlich zugänglich gemacht werden. Ein öffentlich zugängliches Buch ist ein Buch, das niemals Urheberrechten unterlag oder bei dem die Schutzfrist des Urheberrechts abgelaufen ist. Ob ein Buch öffentlich zugänglich ist, kann von Land zu Land unterschiedlich sein. Öffentlich zugängliche Bücher sind unser Tor zur Vergangenheit und stellen ein geschichtliches, kulturelles und wissenschaftliches Vermögen dar, das häufig nur schwierig zu entdecken ist.

Gebrauchsspuren, Anmerkungen und andere Randbemerkungen, die im Originalband enthalten sind, finden sich auch in dieser Datei – eine Erinnerung an die lange Reise, die das Buch vom Verleger zu einer Bibliothek und weiter zu Ihnen hinter sich gebracht hat.

Nutzungsrichtlinien

Google ist stolz, mit Bibliotheken in partnerschaftlicher Zusammenarbeit öffentlich zugängliches Material zu digitalisieren und einer breiten Masse zugänglich zu machen. Öffentlich zugängliche Bücher gehören der Öffentlichkeit, und wir sind nur ihre Hüter. Nichtsdestotrotz ist diese Arbeit kostspielig. Um diese Ressource weiterhin zur Verfügung stellen zu können, haben wir Schritte unternommen, um den Missbrauch durch kommerzielle Parteien zu verhindern. Dazu gehören technische Einschränkungen für automatisierte Abfragen.

Wir bitten Sie um Einhaltung folgender Richtlinien:

- + *Nutzung der Dateien zu nichtkommerziellen Zwecken* Wir haben Google Buchsuche für Endanwender konzipiert und möchten, dass Sie diese Dateien nur für persönliche, nichtkommerzielle Zwecke verwenden.
- + *Keine automatisierten Abfragen* Senden Sie keine automatisierten Abfragen irgendwelcher Art an das Google-System. Wenn Sie Recherchen über maschinelle Übersetzung, optische Zeichenerkennung oder andere Bereiche durchführen, in denen der Zugang zu Text in großen Mengen nützlich ist, wenden Sie sich bitte an uns. Wir fördern die Nutzung des öffentlich zugänglichen Materials für diese Zwecke und können Ihnen unter Umständen helfen.
- + *Beibehaltung von Google-Markenelementen* Das "Wasserzeichen" von Google, das Sie in jeder Datei finden, ist wichtig zur Information über dieses Projekt und hilft den Anwendern weiteres Material über Google Buchsuche zu finden. Bitte entfernen Sie das Wasserzeichen nicht.
- + *Bewegen Sie sich innerhalb der Legalität* Unabhängig von Ihrem Verwendungszweck müssen Sie sich Ihrer Verantwortung bewusst sein, sicherzustellen, dass Ihre Nutzung legal ist. Gehen Sie nicht davon aus, dass ein Buch, das nach unserem Dafürhalten für Nutzer in den USA öffentlich zugänglich ist, auch für Nutzer in anderen Ländern öffentlich zugänglich ist. Ob ein Buch noch dem Urheberrecht unterliegt, ist von Land zu Land verschieden. Wir können keine Beratung leisten, ob eine bestimmte Nutzung eines bestimmten Buches gesetzlich zulässig ist. Gehen Sie nicht davon aus, dass das Erscheinen eines Buchs in Google Buchsuche bedeutet, dass es in jeder Form und überall auf der Welt verwendet werden kann. Eine Urheberrechtsverletzung kann schwerwiegende Folgen haben.

Über Google Buchsuche

Das Ziel von Google besteht darin, die weltweiten Informationen zu organisieren und allgemein nutzbar und zugänglich zu machen. Google Buchsuche hilft Lesern dabei, die Bücher dieser Welt zu entdecken, und unterstützt Autoren und Verleger dabei, neue Zielgruppen zu erreichen. Den gesamten Buchtext können Sie im Internet unter <http://books.google.com> durchsuchen.

0547 2270 54 2



LANC. MEDICAL LIBRARY STANFORD

Verlagsbuchhandlung
L. HERTSMANN
Göttingen.

LANE

MEDICAL



LIBRARY

LEVI COOPER LANE FUND

W. Optule

cand. med

15./IX. 94.



WREDENS SAMMLUNG
MEDIZINISCHER LEHRBÜCHER.

BAND X.

AUGENHEILKUNDE

UND

OPHTHALMOSKOPIE.

VON

Dr. HERMANN SCHMIDT-RIMPLER,

ordentl. Professor der Augenheilkunde,
Hoch-Medicinalrath und Director der ophthalmologischen Klinik zu Göttingen.

NECHSTE VERBESSERTE AUFLAGE.

MIT 100 ABBILDUNGEN IN HOLESCHNITT UND ZWEI FARBENDRUCKTAFELN.

BERLIN,
VERLAG VON FRIEDRICH WREDEN.
1894.

AUGENHEILKUNDE

UND

OPHTHALMOSKOPIE.

FÜR

AERZTE UND STUDIRENDE

BEARBEITET

VON

DR. HERMANN SCHMIDT-RIMPLER,

ordentl. Professor der Augenheilkunde,
Geh. Medicinalrath und Director der ophthalmiastischen Klinik zu Göttingen.

SECHSTE VERBESSERTER AUFLAGE.

MIT 185 ABBILDUNGEN IN HOLZSCHNITT UND ZWEI FARBENDRUCKTAFELN.

BERLIN,

VERLAG VON FRIEDRICH WREDEN.

1894.

B

Vogel: 1841

Alle Rechte, auch das der Uebersetzung in fremde Sprachen, vorbehalten.

Druck von Appelhans & Pfennigstorff in Braunschweig.

Holzschnitte von Albert Probst in Braunschweig.

Q46

S34

1894

Vorwort.

Das vorliegende Buch verfolgt in erster Linie didaktische Zwecke: es soll die moderne Augenheilkunde in einer Form bieten, welche die Aneignung ihres stofflichen Inhalts erleichtert. Dazu war vor Allem eine scharfe, auch äusserlich hervortretende Trennung der einzelnen Abtheilungen und Unterabtheilungen, sowie eine allmählich fortschreitende, möglichst wenig voraussetzende Darstellung erforderlich. So erklärt sich auch die Aufnahme der zum Verständniss nothwendigen optischen und anatomisch-physiologischen Thatsachen. Besonders wichtig erschien mir dies bei dem Kapitel der Refractions- und Accommodationsanomalien, dessen Beherrschung ohne diese Vorkenntnisse unmöglich ist. Da ich aus Erfahrung den weitverbreiteten — es lässt sich schwer feststellen, ob angeborenen oder anerzogenen — Widerwillen der Mediciner gegen Mathematik kenne, habe ich letztere auf eine so homöopathische Dosis beschränkt, dass selbst der Rechnen und Formel scheueste Studirende sie ohne nachtheilige Wirkung vertragen kann. Das Behalten von $\frac{1}{f} = \frac{1}{a} + \frac{1}{b}$,

was für die Praxis ungefähr ausreicht, dürfte weder zu körperlicher noch geistiger Ueberbürdung Anlass geben. Aber gerade die Kenntniss der Brechungsanomalien wird in der ärztlichen Wirksamkeit eine hervorragende Verwendung finden, wenn man endlich von der leidigen Gewohnheit abkommt, die Patienten zum Zweck der Brillenwahl einfach zum Optiker zu schicken: es ist das etwa ebenso, als wenn man dem Apotheker die Behandlung seiner Kranken anvertrauen wollte. Eine besondere Bedeutung haben die Refractionsuntersuchungen — neben den Seh- und Farbenblindheitsbestimmungen — noch für die Hygieniker und Militärärzte: ich habe deshalb auch auf deren specielle Bedürfnisse an betreffender Stelle Rücksicht genommen. — Weiter ist der Ophthalmoskopie eine eingehendere Schilderung gewidmet und das Dahinge-

37455

hörige auch local zusammengestellt worden, um den Studirenden einen einigermaassen abgeschlossenen Leitfaden zur Benutzung bei ophthalmoskopischen Cursen innerhalb des Rahmens der Gesammtaugenheilkunde zu bieten. Hingegen ist die Operationslehre, soweit sie für den Gebrauch des Praktikers weniger in Betracht kommt, nur in ihren Hauptzügen dargestellt: das hier Gewonnene ist der sonstigen Therapie zu Gute gekommen.

Dass ich übrigens nicht nur „nach berühmten Mustern“ gearbeitet habe und neben der kritischen Sichtung des Ueberlieferten mancherlei Eigenes in Form und Inhalt bringe, wird der fachkundige Leser bald erkennen.

Marburg, im October 1884.

H. Schmidt-Rimpler.

Zur zweiten Auflage.

Die freundliche Beurtheilung seitens der Fachgenossen sowie der schnelle Absatz der ersten Auflage haben mir gezeigt, dass die auf das vorliegende Buch verwandte Arbeit nicht nutzlos gewesen ist. Ich habe mich auch jetzt bemüht, dasselbe durch Verbesserungen und durch Einfügung der neuesten Fortschritte (so der Anwendung des Cocains, exacterer Methodik der Lichtsinn-Messungen u. s. w.) auf der Höhe der Zeit zu halten. Eine erhebliche Erweiterung hat das alphabetische Register erfahren, indem die Allgemein-Erkrankungen, soweit sie in dem Werke Erwähnung gefunden, aufgeführt sind: auf diese Weise wird man eines besonderen Kapitels über die Beziehungen der Augenaffectionen zu Allgemeinleiden, das immerhin vielfältige Wiederholungen enthalten würde, am ehesten entrathen können.

Marburg, den 1. April 1886.

H. Schmidt-Rimpler.

Zur dritten Auflage.

Diese neue Auflage ist wiederum einer sorgfältigen Durchsicht unterzogen und der beständigen Erweiterung unserer Kenntnisse entsprechend geändert und mit Zusätzen versehen worden. Möge eine fortdauernd günstige Aufnahme gestatten, dass das Buch mit seinen einzelnen Ausgaben auch fernerhin den jeweiligen Errungenschaften der Ophthalmologie in nicht allzulangen Zwischenräumen zu folgen vermag!

Marburg, den 4. December 1887.

H. Schmidt-Rimpler.

Zur vierten Auflage.

Trotz der kurzen Zeit, welche zwischen dem Erscheinen der dritten und dieser Auflage verflossen ist, haben sich doch mancherlei Zusätze und Veränderungen in Folge neuerer wissenschaftlicher Arbeiten als nöthig erwiesen. Weiter sind an der Farbendrucktafel und an mehreren Holzschnitten Verbesserungen angebracht und einige Kapitel, wie beispielsweise die operative Technik und die Skiaskopie, etwas ausführlicher behandelt worden.

Somit glaube ich, gestützt auf die bisherige Verbreitung des Buches und die mehrfachen Uebersetzungen in fremde Sprachen, auch für diese neue Ausgabe eine wohlwollende Aufnahme erhoffen zu dürfen.

Marburg, den 19. März 1889.

H. Schmidt-Rimpler.

Zur fünften Auflage.

Durch das Entgegenkommen des Herrn Verlegers erscheint diese Auflage in grösserem Format und reicher ausgestattet. Die ophthalmoskopischen Bilder sind neu gezeichnet und in ihrer Zahl erheblich vermehrt: ich meine, dass sie jetzt den bestgelungenen farbigen Darstellungen dieser Art zugerechnet werden können. Der Text hat die letztjährigen Forschungen, soweit ihre Wiedergabe in den Plan dieses Lehrbuches passte, entsprechend berücksichtigt und ist besonders nach der pathologisch-anatomischen Seite hin erweitert worden.

Göttingen, Ostern 1891.

H. Schmidt-Rimpler.

Zur sechsten Auflage.

Die vorliegende Auflage ist unter Berücksichtigung der wissenschaftlichen Fortschritte und eignen Erfahrungen der letzten Jahre von neuem durchgearbeitet, erweitert und verbessert worden. Dabei blieb immer, auch in der Form der Darstellung, das Hauptziel leitend, ein möglichst brauchbares Lehr- und Lern-Buch zu schaffen. Ebenso wurde aus diesem Grunde ein übermässiges Anschwellen der Seitenzahl vermieden.

Göttingen, den 24. Februar 1894.

H. Schmidt-Rimpler.

Inhaltsverzeichniss.

Erster Theil.

	Seite
Erstes Kapitel. Allgemeine Bemerkungen über Untersuchung und Behandlung des Auges	3
A. Untersuchung des Auges	3
B. Behandlung der Augenleiden	11
Zweites Kapitel. Anomalien der Refraction und Accommodation . . .	21
A. Allgemeiner Theil	21
1. Optische Einleitung	21
2. Physiologische Optik	35
3. Refraction und Accommodation	38
B. Specieller Theil	65
1. Myopie	65
2. Hypermetropie	86
3. Astigmatismus	91
4. Anisometropie	99
5. Presbyopie	105
6. Anomalien der Accommodation	108
I. Accommodationslähmung	108
II. Accommodationskrampf. Abnorme Accommodationsspannung	113
Drittes Kapitel. Amblyopie und Amaurose	117
1. Diagnose	117
Centrales Sehen	117
Peripheres Sehen	119
Lichtsinn	123
Farbensinn	125
Daltonismus	125
Phosphene	132
2. Prognose, Aetiologie und Therapie	132
Besondere Formen der Amblyopie	134
Simulation von Amaurose	149
Blindheit	155

Zweiter Theil.

	Seite
Erstes Kapitel. Ophthalmoskopie	161
1. Theorie der Augenspiegeluntersuchung	161
2. Verschiedene Formen der Augenspiegel	170
3. Beleuchtungsquelle	181
4. Praktische Ausführung der Augenspiegeluntersuchung	182
5. Focale Beleuchtung	190
6. Refraktionsbestimmung mittels des Augenspiegels	191
7. Diagnose von Niveaudifferenzen im ophthalmoskopischen Bilde des Augenhintergrundes	209
Zweites Kapitel. Augenspiegelbefunde am gesunden Auge	211
Anatomie des Opticus, der Retina und Tunica uvea	211
1. Papilla optica	222
2. Retina	226
3. Chorioidea	230
Drittes Kapitel. Erkrankungen des Sehnerven	234
1. Hyperämie und Anämie des Sehnerven	234
2. Papillitis (Neuritis optico-intraocularis, Stauungspapille)	236
3. Neurorretinitis (Neuritis descendens, Papilloretinitis)	245
4. Genuine Entzündung des Sehnerven	248
5. Atrophia n. optici	250
6. Excavatio papillae n. optici	254
7. Geschwülste des Sehnerven	259
Viertes Kapitel. Erkrankungen der Netzhaut	260
1. Hyperämie und Anämie der Netzhaut	260
2. Retinitis simplex (Retinitis serosa)	261
3. Retinitis parenchymatosa	265
4. Hämorrhagien der Netzhaut. Retinitis haemorrhagica	270
5. Pigmentdegeneration der Netzhaut (Retinitis pigmentosa)	272
6. Retinitis proliferans	276
7. Netzhautablösung (Amotio s. Sublatio retinae)	277
8. Embolie der Art. centralis retinae. Ischaemia retinae	282
9. Glioma retinae	286
Fünftes Kapitel. Erkrankungen der Chorioidea	289
1. Hyperaemia chorioideae	289
2. Chorioiditis exsudativa	289
3. Staphyloma posticum, Sclerectasia posterior, Conus. Sclerotico-Chorio- iditis posterior	295
4. Blutungen in der Chorioidea. Ablösung der Chorioidea	297
5. Ruptur der Chorioidea	298
6. Tuberculose der Chorioidea	299
7. Chorioidealgeschwülste	300

	Seite
Sechstes Kapitel. Erkrankungen des Glaskörpers	302
Anatomie.	302
1. Glaskörpertrübungen	303
2. Hyalitis suppurativa	306
3. Fremdkörper und Entozoen im Glaskörper	308
4. Persistenz der Arteria hyaloidea. Glaskörperablösung	313

Dritter Theil.

Erstes Kapitel. A. Glaukom	317
1. Krankheitsbild	317
I. Glaucoma simplex	319
II. Glaucoma inflammatorium	322
III. Secundärglaukom	324
2. Vorkommen und Aetiologie	327
3. Pathologische Anatomie	328
4. Theorie über Pathogenese und Wesen des Glaukoms	329
5. Prognose und Therapie	335
B. Ophthalmomalacie	342
Zweites Kapitel. Erkrankungen der Linse	344
Anatomie und pathologische Anatomie der Linse	344
1. Cataracta	346
I. Allgemeine Diagnose. Reife	346
II. Partielle, nicht fortschreitende Linsentrübungen	350
III. Totale Linsentrübungen	355
Sehstörungen	357
Aetiologie	359
Therapie	361
Staroperationen	363
Nachbehandlung	374
IV. Nachstar (Cat. secundaria).	377
2. Aphakie	378
3. Lageanomalien	379
Drittes Kapitel. Erkrankungen der Conjunctiva	382
Anatomie	382
1. Hyperaemia conjunctivae	384
2. Conjunctivitis simplex (s. catarrhalis)	387
3. Conjunctivitis phlyctenulosa (Conj. scrophulosa; Conj. exanthematica; Herpes conjunctivae)	390
4. Blennorrhoe. — Schwellungskatarrh. — Granulationen (Trachom). — Conj. folliculosa	393
Pathologische Anatomie und allgemeine Diagnose	393
I. Conjunctivitis blennorrhoeica	398
Ophthalmia gonorrhoeica	407

	Seite
Ophthalmia neonatorum	407
Conjunctivitis membranacea	409
II. Schwellungskatarrh (epidemischer Katarrh)	409
Ophthalmia exanthematosa	410
III. Conjunctivitis granulosa s. Trachoma	411
Ophthalmia militaris (Aegyptiaca)	418
IV. Conjunctivitis folliculosa	419
5. Conjunctivitis diphtheritica	420
6. Pterygium (Flügelfell)	424
7. Xerosis conjunctivae	426
8. Symblepharon	428
9. Apoplexia subconjunctivalis (Hyposphagma). — Chemosis. — Lymphan- giektasien	430
10. Syphilis. — Lupus. — Tuberculose. — Amyloid	430
11. Verletzungen der Conjunctiva	432
12. Geschwülste der Conjunctiva	433
Viertes Kapitel. Erkrankungen der Hornhaut	435
Anatomie	435
1. Keratitis	436
I. Umschriebene, oberflächliche Hornhautaffectionen	437
Einfaches Hornhautinfiltrat	437
Keratitis subepithelialis centralis	439
Keratitis punctata	439
Büscheiförmige Keratitis (K. fasciculosa)	440
II. Bläschenbildung auf der Hornhaut	440
Herpes corneae (Keratitis vesiculosa)	440
Keratitis bullosa	442
III. Eitrige Hornhauterkrankungen	443
Umschriebenes eitriges Hornhautinfiltrat	443
Hypopyonkeratitis	444
Keratomalacie	450
Keratitis xerotica	450
Keratitis neuroparalytica	452
IV. Diffuse Hornhautinfiltrationen	453
Pannus (Keratitis pannosa)	453
Keratitis parenchymatosa	457
Sclerosirendes Hornhautinfiltrat	460
V. Hornhautgeschwüre	461
Resorptionsgeschwüre und Reparationsgeschwüre	466
Ulcus rodens	467
Ringförmige Hornhautgeschwüre	467
Keratitis dendritica	467
2. Hornhauttrübungen	468
Bandförmige Hornhauttrübungen	473
Gerontoxon	473
3. Krümmungsveränderungen	474
I. Narbenstaphylome	474
II. Nichtnarbige Kerektasien	476
III. Abflachungen der Cornea	478

	Seite
4. Verletzungen der Cornea	478
5. Geschwülste der Cornea	480
Fünftes Kapitel. Erkrankungen der Sclera	482
Anatomie	482
1. Episcleritis und Scleritis	482
2. Ektasien und Staphylome der Sclera	484
3. Verletzungen der Sclera	485
4. Geschwüre und Geschwülste der Sclera	486
Sechstes Kapitel. Erkrankungen der Iris	487
1. Hyperaemia iridis	487
2. Iritis	488
I. Symptomatologie	488
II. Verlauf und Ausgänge	492
Iritis simplex seu plastica	494
Iritis serosa	495
Iritis suppurativa	495
Iritis condylomatosa s. gummosa	496
III. Aetiologie	497
IV. Therapie	498
3. Motilitätsstörungen der Iris	501
4. Verletzungen der Iris	502
5. Pseudoplasmen und Fremdkörper in der Iris und vorderen Kammer	504
6. Angeborene Anomalien	506
7. Operationen an der Iris	507
Siebentes Kapitel. Erkrankungen des Corp. ciliare. Sympathische Affectionen. Eitrige Chorioiditis	513
1. Cyclitis	513
2. Sympathische Augenleiden	514
Enucleatio. Exenteratio bulbi	522
Neurectomia optico-ciliaris	524
Einsetzen eines künstlichen Auges. Prothesis ocularis	527
3. Chorioiditis suppurativa. Panophthalmitis	528

Vierter Theil.

Erstes Kapitel. Erkrankungen der Augenmuskeln	536
Anatomie	536
A. Allgemeiner Theil	537
Physiologische Wirkung der Augenmuskeln. Schielen	537
B. Specieller Theil	546
1. Lähmungen der Augenmuskeln	546
I. Allgemeine Diagnose	546
II. Specielle Diagnose	552
III. Verlauf und Ausgang	559

	Seite
IV. Aetiologie	558
V. Therapie	561
2. Strabismus concomitans (musculäres Schielen)	563
I. Allgemeine Diagnose	564
II. Specielle Diagnose und Aetiologie	569
III. Verlauf	574
IV. Therapie	575
Schieleroperation	577
3. Insufficienz der M. recti interni. Asthenopie	583
4. Augenmuskelkrämpfe. Nystagmus	589
Zweites Kapitel. Erkrankungen der Orbita	592
Anatomie	592
1. Knochenerkrankungen	594
2. Entzündung des Fettzellgewebes. Venenthrombose	595
3. Exophthalmus. Morbus Basedowii	597
4. Tumoren der Orbita	599
5. Verletzungen der Orbita	602
6. Angeborene Missbildungen des Auges	603
Drittes Kapitel. Erkrankungen der Augenlider	604
Anatomie	604
1. Erkrankungen des Lidrandes	606
I. Blepharitis marginalis	606
II. Hordeolum	609
III. Distichiasis und Trichiasis	610
IV. Ankyloblepharon. Blepharophimosis	613
2. Erkrankungen der Lidhaut und des Tarsus	614
I. Chalazion	616
II. Geschwülste	617
3. Stellungsanomalien	618
I. Entropium	618
II. Ectropium	620
III. Blepharospasmus	623
IV. Ptosis. Lagophthalmus	624
4. Angeborene Anomalien	627
Viertes Kapitel. Erkrankungen der Thränenorgane	628
Anatomie	628
1. Erkrankungen der Thränendrüse	629
2. Erkrankungen der Thränenabfuhrungswege	630
I. Anomalien der Thränenpunkte und Thränenröhrchen	630
II. Erkrankungen des Thränenschlauches	631
Dacryocystitis	631
Dacryocysto-Blennorrhoe. Stricturen des Thränennasenkanals	632

Erster Theil.

**Allgemeine Bemerkungen
über Untersuchung und Behandlung des Auges.
Anomalien der Refraction und Accommodation.
Amblyopie und Amaurose.**



Erstes Kapitel.

Allgemeine Bemerkungen

über

Untersuchung und Behandlung des Auges.

A. Untersuchung des Auges.

Wie die Augenheilkunde dem Kranken die Sehkraft zu erhalten und zu heben sucht, so bringt sie auch dem, der sich mit ihr als Arzt beschäftigt, für das eigene Sehvermögen Gewinn: er lernt selbst genau und scharf sehen. Fast alle Affectionen des Auges diagnosticiren wir mittels des Gesichtssinnes; ein schwachsichtiger Augenarzt würde übel daran sein. Neben der ausreichenden Intensität und Uebung des Sehens, sowie der Kenntniss der Krankheitsbilder bedarf es aber auch einer zweckmässigen Methode der Untersuchung. Wie man in den Kliniken für innere Medicin ein hervorragendes Gewicht auf die Aufnahme des Status praesens legt und in bestimmter Reihenfolge den ganzen Körper einer Inspection unterzieht, um auf diese Weise jedes Uebersehen und Unbeachtetlassen zu vermeiden, so muss auch bei der Untersuchung der Augen eine methodische Reihenfolge inne gehalten werden. Hier wie dort wird der Erfahrene sich gelegentlich Abweichungen und einzelne Unterlassungen erlauben können.

Man beginne mit der Frage nach den Beschwerden, welche den Kranken zum Arzte führen. Gerade bei Augenkrankheiten kann man leicht in Versuchung kommen, diesen Punkt hintenanzusetzen, da bisweilen ein einziger Blick uns über das Leiden unterrichtet; jedenfalls würde hier ein „Ich weiss schon“ öfter berechtigt sein als bei anderen Kranken. Dessenungeachtet höre man möglichst genau auf die Klagen, zumal man ja gleichzeitig das kranke Organ einer äusseren Besichtigung

unterziehen kann. Bisweilen betreffen die Beschwerden ganz andere Dinge, als man auf den ersten Blick meint; ein Patient mit chronischer Lidentzündung kommt vielleicht gar nicht dieses Leidens wegen, an das er sich gewöhnt hat, sondern um sich eine Brille bestimmen zu lassen. Uebermässiger Weitläufigkeit ist natürlich Einhalt zu thun.

Man beachte zuerst die Beschaffenheit der Lidhaut, ob Röthe, Ekzem oder Oedem vorhanden ist. Weiter wird man sehen, ob die Lider leicht und frei gehoben werden können, oder ob das Auge von ihnen ganz oder theilweise bedeckt bleibt. Etwaiges Thränen oder das Abfliessen von wässrigem, schleimigem oder eitrigem Secret, welches in den Lidwinkeln oder an den Cilien haftet, wird die Aufmerksamkeit auf sich lenken. Durch leichtes Abziehen der Lider unterrichtet man sich über das Aussehen des Lidrandes, ob derselbe scharfkantig und blass oder etwa abgestumpft und geröthet, ob die Wimpern in entsprechender Zahl vorhanden sind und wie sie stehen. Nicht selten reiben einzelne Haare gegen den Augapfel, oder auch der ganze Lidrand ist gegen ihn gekehrt (Entropium). In anderen Fällen ist die Lidkante vom Bulbus abgewendet und mehr weniger nach aussen gerichtet, so dass selbst noch von der die innere Fläche des Lides überziehenden Schleimhaut Partien sichtbar sind (Ektropium).

Besondere Aufmerksamkeit ist auf den Thränenpunkt, speciell den unteren zu verwenden, der öfter absteht und nicht in den Thränensee taucht. Auch kann man gleichzeitig durch Druck mit dem Zeigefinger auf die dem inneren Lidwinkel angrenzende Haut auf eine etwa vorhandene Ausdehnung und Hypersecretion des Thränensackes fahnden. Bei stärkerer Absonderung der Thränensackschleimhaut und Verschluss des Thränennasenkanales entleert sich hierbei aus den Thränenpunkten Flüssigkeit. —

Alsdann gehe man zur Untersuchung des Augapfels selbst über. Bisweilen kann das Auge wegen der Schwellung der Lider nicht geöffnet werden, oder auch es wird ohne solche Schwellung krampfhaft geschlossen gehalten, eine Erscheinung, die bei Kindern nicht selten ist. Man sei hier vorsichtig mit dem Auseinanderziehen der Lider, besonders wenn man den Zustand des Auges noch nicht kennt, da bei Gewaltanwendung gelegentlich ein etwa bestehendes, ausgedehntes und tiefgreifendes Hornhautgeschwür platzen und selbst die Linse herausspringen kann. Am wenigsten gefährlich ist in solchen Fällen das Einlegen eines Desmarres'schen Elevateurs (Figur 1) unter das obere Lid. Während man das Lid etwas hebt und abzieht, lässt man die gekrümmte Messing- resp. Schildpattfläche zwischen Lid und Bulbus gleiten und zieht damit das Lid ganz in die Höhe. Um ein Herausgleiten des Elevateurs zu verhüten, muss man die concaven Flächen stark gegen den oberen

Orbitalrand drücken. Bei widerwilligen Kindern fixirt man den Kopf in nachstehender Weise. Man setzt sich, indem man die Füße auf eine Fussbank stellt, dem Wärter, der das Kind auf seinem Schoosse liegend hält, gegenüber und nimmt nun den Kopf des Kindes zwischen die Kniee, während der Wärter die Hände hält und die Füße mit seinem Arm an sich drückt. Auf diese Weise ist ohne besondere Anstrengung die nöthige Untersuchung ermöglicht, während man bei kleinen Kindern, die auf dem Arm getragen werden, sonst kaum zum Ziele kommt.

Man betrachte nun die Carunkel und die Conjunctiva bulbi auf ihre Injection oder Schwellung hin. Von besonderer diagnostischer Bedeutung bezüglich schwerer entzündlicher Vorgänge ist hier das Vorhandensein eines die Hornhaut umgebenden schmalen rothen Gefässsaumes, der aus ziemlich parallel verlaufenden kleinen Gefässreiserchen besteht (sogenannte pericorneale oder subconjunctivale Injection). Sieht man diese, so handelt es sich nie um eine einfache Entzündung der Conjunctiva. Wenn demnach die Schleimhaut keine schweren Veränderungen (etwa Granulationen oder Blennorrhoe) erkennen lässt, so ist ganz besondere Aufmerksamkeit auf die Cornea und Iris zu richten. Bei der Spiegelung der Cornea können leicht kleine Fremdkörper, Flecke, Trübungen und Geschwüre unbemerkt bleiben, und man muss hier sein „Sehen“ etwas anstrengen. Wie oft werden nicht kleine Stückchen Eisen oder Kohlenpartikelchen auf der Hornhaut übersehen! Bei sehr feinen Veränderungen (hier wie in der vorderen Kammer, auf der Iris, in der Linse) wird man sich der sogenannten seitlichen Beleuchtung bedienen müssen, indem man mit einem Convexglase das Licht auf die zu untersuchenden Stellen concentrirt; das Nähere über diese wichtige Untersuchungsmethode ist in dem Kapitel Ophthalmoskopie zu finden.

Ueber die Krümmung der Cornea giebt das von ihr, die wie ein Convexspiegel wirkt, entworfenen Bild von gegenüber befindlichen Gegenständen gute Auskunft. Wenn der Kranke mit dem Gesicht dem Fenster zugewendet ist, erkennt man deutlich das verkleinerte Fensterbildchen und kann aus einer etwaigen Unregelmässigkeit oder Verzogenheit desselben auf Krümmungsanomalien der Hornhaut schliessen. Ein schärferes Bildchen erhält man durch Benutzung des Keratoskops (Placido) (Figur 2). Dasselbe besteht der Hauptsache nach aus einer weissen Papp- oder Metallscheibe, auf der schwarze Ringe — wie bei den Schiessscheiben — concentrisch gezeichnet sind. Diese Scheibe hält man dem Auge des mit dem Rücken dem Fenster zugekehrten Kranken in einiger Entfernung, und möglichst parallel der Irisfläche, gegenüber und



1
Desmarres'-
scher
Elevateur.

sieht nun durch das im Centrum derselben angebrachte Loch auf der Cornea die gespiegelten Kreise, wobei etwaige Verzerrungen, durch unregelmässige Reflexion der Hornhaut hervorgebracht, leicht zu erkennen sind.

Nach der Cornea beachtet man die vordere Kammer, ihre Tiefe, d. h. die Entfernung zwischen Iris-Linse einerseits und Cornea andererseits, ob der Humor aqueus durchsichtig, ob getrübt, ob Blut (Hyphaema) oder Eiter (Hypopyon) in ihm nachweisbar ist. Bei der Iris berücksichtigen wir die Farbe, besonders im Vergleich mit dem gesunden Auge, ihre Lage, den Glanz und die Structur des Gewebes. Weiter, ob die Pupille bei Lichteinfall sich gut contrahirt, ob sie regelmässig rund oder eckig (etwa durch Verwachsungen mit der Linsenkapsel: hintere Synchien) ist; ob eine abnorme Weite (Mydriasis) oder abnorme Enge (Miosis) besteht. Eine weite Pupille bei starker Entzündung des Auges kommt fast nur beim grünen Star (Glaukom) vor; natürlich muss



Keratoskop.

man vorher ausgeschlossen haben, dass nicht etwa durch arzneiliche Mittel (z. B. Atropin) die Erweiterung veranlasst wurde. Das Pupillargebiet ist in der Norm schwarz; bei Auflagerung auf der Linsenkapsel, bei Trübungen in der Linse selbst (Cataracta) zeigt sich in ihm eine graue, weisse oder gelblich-bräunliche Färbung, die Pupille theils ganz, theils an umschriebenen Stellen deckend. Um die Lage der Linse sowie etwaige peripher sitzende Trübungen genau zu erkennen, bedarf es oft der künstlichen Pupillenerweiterung.

In dieser Reihenfolge würde sich die äussere objective Untersuchung des Auges bis jetzt abgespielt haben. Wenn man die einzelnen Theile in ihrer Zusammengehörigkeit hintereinander betrachten wollte, so hätte der Untersuchung der Conjunctiva bulbi die der Conj. palpebralis — also des die Lider auskleidenden Theils der Schleimhaut — und die der Uebergangsfalte der Conj. palpebralis in die Conj. sclerae folgen müssen. Man thut aber gut, dies bis nach Abschluss der eben erwähnten Besichtigung zu lassen, da die Patienten durch die mit der Untersuchung der Conj. palpebralis verknüpfte Unbequemlichkeit und Schmerzhaftigkeit leicht ängstlich und kopfscheu werden, auch die Augen sich röthen und thränen; — davon ganz abgesehen, dass man bei grossen tiefdringenden Geschwüren der Cornea, bei Irisvorfall und ähnlichen Erkrankungen nur mit grösster Sorgfalt und Schonung die Lider umkehren wird, um jeden Druck auf den Augapfel zu vermeiden. Schlimmsten Falls muss man hier sogar vorläufig von der Betrachtung der Lidschleimhaut, besonders der des oberen Lides, dessen Umkehrung am schwierigsten ist, abstehen.

Das untere Lid lässt sich in der Regel sehr leicht ektropioniren. Man heisst den Patienten das Auge nach oben wenden, legt Zeige- und Mittelfinger an die Lidhaut, dicht unter dem Lidrande, und zieht sie nach unten, bis sich die Schleimhaut nach aussen wendet und so bis zum Bulbus hin zu übersehen ist. Beim Ektropioniren des oberen Lides lässt man den Kranken zuerst scharf nach unten blicken, was für das Gelingen des Manövers von grösster Wichtigkeit ist. Dann hebt man mit dem dicht unter dem Orbitalrand auf die Lidhaut gesetzten Daumen der linken Hand das Lid und damit die Lidkante vom Augapfel etwas ab, sodass man diese zwischen Daumen und Zeigefinger der rechten Hand nehmen kann. Nunmehr zieht man das an der Lidkante — nicht an den Wimpern — gefasste Lid etwas nach unten und dreht es, indem man jetzt mit dem Zeigefinger der linken Hand oder einem Federhalter die Lidhaut dicht unter dem Orbitalrande etwas nach hinten drückt, auf diesem Hypomochlion um, wobei die Lidkante gegen den oberen Orbitalrand geführt wird. Es wird so der Palpebraltheil der Schleimhaut sichtbar. Um aber den Uebergangstheil zum Bulbus zu sehen, bedarf es öfter noch einer etwas fortgesetzten Hebung und Rückwärtswendung der Lidkante, indem immer von neuem der Patient angehalten wird, seine Augen scharf nach unten zu richten. Auch nützt hier ein gleichzeitiges leichtes Abziehen des unteren Lides. Widerstrebende Patienten, die mit dem Kopf beständig zurückgehen, müssen so gesetzt werden, dass entweder der Kopf gehalten werden kann oder sich hinten an Stuhl oder Wand anlehnt. Mit einiger Uebung wird man in der Regel zum Ziele kommen; aber diese Uebung muss man sich in der That erwerben, um einmal dem Patienten nicht wehe zu thun, der aus einem ungeschickten Vorgehen sofort Misstrauen gegen den Arzt schöpft, und andererseits diese Untersuchung nicht etwa im Bewusstsein eigener Impotenz zu unterlassen. An der ektropionirten Schleimhaut ist auf Injection, etwaige Unebenheiten, Einlagerungen oder Fremdkörper zu achten.

Nach dieser äusseren Besichtigung betaste man den Augapfel, um seine Spannung festzustellen. Da die Umhüllungshäute des Auges als elastische Membranen einen flüssigen Inhalt umschliessen, wird, wie bei einer mit Wasser gefüllten Gummiblase, die Spannung eine verschiedene sein, je nach dem Verhältniss zwischen Inhalt und Weite der Hülle. Wenn der Inhalt zunimmt, wird die Hülle stärker gespannt werden; das Auge wird beim Betasten härter sein. Gleiches wird eintreten, wenn bei gleichbleibendem Inhalt die Weite der Kapsel sich verringert. Ist hingegen die Umhüllung im Verhältniss zum Inhalt weit oder ist letzterer relativ gering, so fühlt sich das Auge weich an. Wir werden demnach durch diese Untersuchung einen Anhalt gewinnen zur Ab-

schätzung des Druckes, der im Innern des Auges herrscht und von innen her auf den Wandungen lastet. Man spricht daher ebenso wie von der Spannung des Auges (Tension) auch von der Höhe des intraocularen Druckes. Je härter das Auge, je höher ist Spannung und intraocularer Druck. Eine abnorme Härte ist als Hypertonie, eine abnorme Weichheit als Hypotonie (Nagel) bezeichnet worden. Man prüft die Spannung so, dass man das Auge schliessen lässt und dann die Zeigefinger auf das obere Lid innen und aussen aufsetzend, mit den Fingerspitzen sanft und abwechselnd drückt. Auch kann man den Bulbus direct mit der auf die Sclera gelegten Fingerspitze betasten. Weiter hat man besondere Instrumente (Tonometer) zu diesem Zweck angegeben (cf. Glaukom).

Bei der äusseren Besichtigung achte man ferner darauf, ob etwa eine ungewöhnliche Prominenz des Bulbus besteht (Exophthalmus) oder ein tiefes Zurücksinken (Enophthalmus).

Ehe man zur inneren Untersuchung mittels des Augenspiegels oder schiefer Beleuchtung schreitet, thut man meist gut, die Brechung des Auges (Refraction) und die Sehschärfe festzustellen, für jedes Auge allein. Beide Bestimmungen werden in der Regel vereinigt, indem man als Objecte für die mittels Brillengläser vorzunehmende Refraktionsbestimmung Tafeln wählt, welche Buchstaben oder Zahlen enthalten, bei denen, wie z. B. bei den Snellen'schen und Schweigger'schen gleichzeitig die Entfernung angegeben ist, in der ein normales Auge sie erkennen muss. Es ergibt sich hieraus dann sofort, in welchem Verhältniss die Sehschärfe (S oder V[isus]) des Patienten zu der normalen steht.

Um das Accommodationsvermögen kennen zu lernen, bestimmt man alsdann den Nahepunkt des Auges (Punctum proximum). Da es aber nicht genügt, nur die centrale Sehschärfe zu eruiren, sondern es nöthig ist, sich auch über das Sehvermögen der peripher gelegenen Netzhautpartien zu unterrichten, so bedarf es der Feststellung des Gesichtsfeldes, d. h. des excentrisch gelegenen Gebietes, in dem bei festgehaltener centraler Fixation eines Punktes noch gesehen werden kann. Natürlich ist in diesem peripheren Gebiete nicht dieselbe Schärfe des Unterscheidungsvermögens vorhanden wie in dem centralen. Am einfachsten lässt sich die Untersuchung so anstellen, dass man dem Kranken anbietet, das ihm gerade gegenüber befindliche Auge des Arztes und zwar die Pupille desselben zu fixiren. Wenn die Entfernung zwischen fixirtem und fixirendem Auge etwa 30 cm beträgt, so bewegt nunmehr der Arzt in einer, senkrecht auf der Mitte der 30 cm langen Verbindungslinie beider Augen gelegenen Ebene seine Hand von der Peripherie her zur Mitte hin. Sobald der Kranke angiebt, die Hand

zu sehen, hat man die Grenze seines peripheren Gesichtsfeldes erreicht. Ob dieselbe der normalen entspricht, controlirt man mit dem eigenen Auge, da bei der erwähnten Versuchsanordnung der Arzt — natürlich bei Verschluss des anderen Auges — in demselben Moment wie der Kranke (bei gleicher normalen Ausdehnung des Gesichtsfeldes) die herankommende Hand sehen muss. Erkennt der Kranke die Hand erst später, so hat er eine Gesichtsfeldeinengung (Gesichtsfelddefect), die je nach der Lage, als nach oben, unten u. s. w. befindlich bezeichnet wird. Man beachte, dass der Patient bei diesen Prüfungen nicht direct das Auge auf die sich nähernde Hand wendet, sondern stets die centrale Fixation auf das Auge des Arztes beibehält. Zu genauen Bestimmungen des Gesichtsfeldes und excentrischen Sehens bedienen wir uns besonderer Instrumente (Perimeter) (cf. Amblyopie und Amaurose).

An diese Prüfungen schliessen sich die des Farbensinns und des Lichtsinns an. Bezüglich des letzteren sei hier nur erwähnt, dass Krankheiten des Auges vorkommen, bei denen durch Herabsetzung der Beleuchtung die bei Jedem naturgemäss sinkende Sehschärfe in abnormem und ungewöhnlich hohem Grade verringert wird.

Nachdem in dieser Weise jedes Auge einzeln untersucht worden, wird das Zusammenwirken beider Augen in Bezug auf genaue Einstellung auf den fixirten Gegenstand, auf Beweglichkeit und binoculares Sehen bestimmt (cf. Erkrankungen der Augenmuskeln). —

Bei erheblichen Entzündungserscheinungen darf man, um das Auge durch die Anstrengung nicht zu schädigen, die eben erwähnten Untersuchungen nicht zu sehr ausdehnen und muss sich eventuell auch mit etwas weniger genauen Resultaten begnügen, ja einzelne Prüfungen, wenn sie zur Beurtheilung des Falles nicht direct nöthig sind, ganz unterlassen. Ist die Exactheit der Untersuchung nur mit einer Schädigung des Kranken zu erreichen, so wird dem gewissenhaften Arzt, dem der leidende Mitmensch in dem „Krankenmaterial“ nicht ganz verschwindet, die Wahl nicht schwer fallen. Dieselben Erwägungen sind leitend, wenn wir zur ophthalmoskopischen Untersuchung schreiten. Während ein flüchtiger Einblick selbst bei stark entzündeten Augen kaum Schaden bringt, so ist eine längere Abblendung hier durchaus zu vermeiden.

Bei der Untersuchung mit dem Augenspiegel (Ophthalmoskop) werfe man zuerst einfach das Licht in das Auge und lasse dabei Bewegungen des Auges machen; bald nach aussen, nach oben, nach innen und unten blicken. Hierbei wird man bei Trübungen in der Cornea, der Linse oder dem Glaskörper dunklere Schatten auf dem roth reflectirenden Augenhintergrunde auftreten sehen. Zur genauen Bestimmung der Lage derselben bedürfen wir oft der seitlichen Beleuchtung, bei der

wir etwaige Trübungen der brechenden Medien bis in die Linse und die ihr nächstliegenden Glaskörperpartien hinein direct erkennen. Alsdann untersuche man mit dem Ophthalmoskop unter Vorhalten einer Convexlinse den Augenhintergrund im umgekehrten Bilde (cf. Ophthalmoskopie): zuerst den Sehnerveneintritt (Papilla optica), dann Macula lutea und die übrigen Partien. Da die Vergrößerung im umgekehrten Bilde, wie es durch die vorgehaltene Convexlinse vom Augenhintergrunde entworfen wird, geringer ist als die im aufrechten Bilde, bei der man den Augenhintergrund einfach durch die wie eine Lupe wirkenden Augenmedien betrachtet, so thut man gut, der schnelleren Uebersicht wegen erstere Untersuchungsmethode der anderen voranzuschicken. Schliesslich wird auch noch mit dem Augenspiegel die Refraction objectiv zu bestimmen sein.

Bei dieser methodischen Untersuchung des Auges und seiner Functionen kann man nicht leicht in Gefahr kommen, Wichtiges zu übersehen. Ist das Krankhafte und die Krankheit erkannt, so wird zu erforschen sein, ob und wie weit eine Verbindung des Augenleidens mit besonderen Schädlichkeiten oder mit Anomalien der Gesamtconstitution nachweisbar ist. Hier wird die allgemein-ärztliche Bildung zur Geltung kommen: ohne diese Grundlage kann in vielen Fällen von einer glücklichen und angemessenen Behandlung auch des Augenleidens nicht die Rede sein. Hoffentlich ist bald die Zeit dahin, wo das Publikum noch fragen kann, ob der „Augenarzt“ auch „Arzt“ sei! Häufig genug giebt sogar die Augenaffectio direct Anlass zur Erkennung oder richtigen Auffassung anderweitiger Erkrankungen. Ich erinnere nur an den Zusammenhang von Neuralgien mit Refraktionsanomalien, an die Bedeutung der Sehnerven- und Augenmuskelerkrankungen für Hirn- und Nervenleiden und an die nicht seltenen Fälle, wo die Kranken wegen Abnahme der Sehschärfe zum Arzt kommen und die Untersuchung eine Entzündung der Netzhaut als Folge eines Nierenleidens, oder Accommodationsschwäche, Schwachsichtigkeit und Star in Folge von Zuckerruhr ergiebt. Tuberkel der Chorioidea oder Blutungen in der Netzhaut können gelegentlich bei der Diagnose der Miliartuberkulose oder von septicämischen Processen ausschlaggebend sein.

Wie einerseits jeder Augenspecialist ausreichende Kenntnisse der übrigen Zweige der Medicin besitzen muss, so kann andererseits der praktische Arzt nur bei einer gewissen Uebung im Erkennen der Augenkrankheiten eine auf der Höhe der Wissenschaft stehende Diagnose auch über Erkrankungen anderer Organe stellen.

B. Behandlung der Augenleiden.

Die Augenkrankheiten erfordern, abgesehen von dem Verhalten, das für jeden Kranken geboten ist, noch einige besondere Vorschriften. Vor allem ist jede Anstrengung der Augen zu vermeiden; bei intensiveren Entzündungsprocessen des eigentlichen Augapfels muss auf genaueres Sehen, wie es etwa zum Lesen oder Schreiben erforderlich, überhaupt verzichtet werden. Hier ist in der Regel schon der blosse Lichteinfall schädlich und lässt man deshalb die Patienten in verdunkelten Räumen sich aufhalten. Eine absolute Finsterniss ist nur ausnahmsweise erforderlich. Die Abhaltung des Lichts erzielt man durch Vorhängen der Fenster mit dunkeln, etwa dunkelblauen oder schwarzen Baumwollstoffen; dies ist besser als das Herablassen der gewöhnlichen Rouleaux, bei denen in der Regel Seitenlicht einfällt. Bei geringerer Lichtscheu kommt man auch mit dunkelgrauem Material aus; vor helleren Farben — so auch vor hellerem Blau — hüte man sich. Gut wird es sein, wenn das Zimmer nicht dem directen Sonnenlicht ausgesetzt ist. Auch bezüglich des Lichteinfalls durch die Thür sind Vorsichtsmassregeln erforderlich. Immer aber Sorge man, dass durch das Abhalten des Lichts nicht auch ein Absperren von Luft erfolgt. Die Luft muss möglichst rein sein; Aufenthalt in staubigen oder mit Tabaksdampf erfüllten Räumen ist bei allen entzündlichen Augenkrankheiten zu vermeiden. In schwereren Entzündungsfällen ebenso wie nach Operationen hält man die Kranken ganz oder den grössten Theil des Tages über im Bett.

Ist die Verdunkelung des Zimmers nur mässig, oder will man den Kranken bei leichteren Entzündungsformen ausgehen lassen, so schützt man das erkrankte Auge noch besonders durch Vorhängen einer Klappe von Leinwand oder schwarzer Seide, die an einem um Stirn und Kopf gehenden schmalen Bande befestigt ist. Kann ein gewisser Gebrauch des Auges gestattet werden, so muss wenigstens ein blendender und übermässiger Lichteinfall durch das Tragen von Augenschirmen, Schleiern oder besser von Schutzbrillen abgehalten werden.

Zu letzteren nimmt man plangeschliffene runde oder muschelförmig gekrümmte ovale Gläser von blauer oder grauer Färbung. Da die gekrümmten Gläser etwas zerstreuend auf die Lichtstrahlen wirken — ähnlich wie schwache Concavgläser —, so eignen sie sich mehr für kurzsichtige als für normal- oder übersichtige Patienten. Die Nüance der Farbe sei nicht zu dunkel; in der Regel genügt Nr. III bei der meist üblichen Bezeichnung von I bis VIII, wo I ganz schwach blau oder schwach grau ist. Die blauen Gläser vermindern nicht nur die

Lichtintensität, sondern schliessen auch die rothen Lichtstrahlen zum Theil aus und scheinen hierdurch sogar bei einzelnen Affectionen direct als Therapeuticum zu wirken (Böhm). Dass übrigens auch die grauen Rauch- (Smoke-) Gläser nicht gleichmässig die verschiedenfarbigen Strahlen schwächen, erkennt man leicht, wenn man durch mehrere derselben oder durch sehr dunkle sieht. Die Gegenstände erhalten bald einen leicht-gelblichen, bald bläulich-violetten oder anderen Farbenton. Bei manchen Augenleiden ist es von Wichtigkeit, auch die seitlich durch die Sclera eintretenden Strahlen abzuhalten; man kann sich hier nusschalenförmiger Brillen (z. B. der von mir angegebenen Peripherie-Schutzbrillen) bedienen. Die Entwöhnung von diesen Schutzgläsern muss nach Heilung der Krankheit möglichst bald, aber allmählich erfolgen, in der Weise, dass sie zuerst im Zimmer oder im Dämmerlicht abgelassen, aber Abends bei Lampenlicht und auf der Strasse noch getragen werden.

Zum vollständigen Verschluss des kranken oder operirten Auges bedient man sich des Schutz- oder Druckverbandes. Derselbe wirkt immobilisirend auf das Auge und beeinflusst gleichzeitig bei stärkerer Druckwirkung die Circulation desselben; es kann bisweilen deutlich eine gewisse Tensionsabnahme unter ihm constatirt werden. Man legt direct auf das geschlossene Auge ein ovales Stückchen Mull oder Leinwand, das die Lider vollständig deckt. Darüber kommen kleine Wattebäuschchen zur Ausfüllung des zwischen Stirnrand, Nasenrücken und Wange über dem Auge befindlichen Hohlraums. Durch öfteres Auflegen der flachen Hand überzeugt man sich von der gleichmässigen, auf keiner Stelle hervorragenden oder drückenden Ausfüllung. Will man, wie nach Operationen stets, gleichzeitig antiseptisch wirken, so nimmt man statt des einfachen Mulls ein Stückchen sterilisirten Borlints, die glatte Fläche dem Auge zugekehrt, und benutzt zur Auspolsterung Salicyl- oder Sublimatwatte, oder man bedeckt das Auge mit in Sublimatlösung oder Aqua chlori getauchten Mullcompressen. Bei alten, decrepiden Leuten meide man feuchte Verbände, da sie die Haut etwas reizen und bei längerem Liegen selbst Gangrän hervorrufen können.

Dieser Verband wird durch die Bandage gehalten, die aus einem ovalen, etwa 14 cm langen und in der Mitte 6 cm breiten Flanellstück besteht, an dessen beide Enden ein schmales Band genäht ist. Das obere Band wird über die entgegengesetzten Stirnhöcker nach dem Hinterkopf geführt, wo es mit dem unteren, unter das gleichseitige Ohr entlang geführten Band gekreuzt und dann nach horizontaler Seitenführung vor der Stirn verknüpft wird. Auch mit langen Streifen von englischem Pflaster kann man die Watteverbände festhalten, beziehentlich darüber zum Schutz noch ein leicht gewölbtes Drahtgitter befestigen (Fuchs). Will man einen stärkeren Druck ausüben und, wie meist nach

Operationen, eine grössere Festigkeit des Verbandes erzielen, so legt man mittels einer 6—7 m langen und circa 6 cm breiten Binde von gutem Mull oder von appretirter Gaze (— letztere lässt angefeuchtet die Touren zusammenkleben und ist daher bei unruhigen Kindern besonders nützlich —) einen Monoculus an, indem man von dem gleichseitigen Unterkieferwinkel beginnend schräg über das Auge zur entgegengesetzten Stirnseite geht, dann eine ganze Cirkeltour, dicht über den Ohren, um Hinterkopf und Stirn macht und nun die Binde weiter führend, vom Hinterkopf unter das Ohr der kranken Seite herabgeht und so, auf den ersten Bindengang stossend, oberhalb desselben den zweiten, steiler gelegten über das Auge führt. Dieser Gang läuft im übrigen wie der erste; ihm folgt ein dritter, der nach oben liegt. Man thut gut, eine Reihe ähnlicher Touren, die schräg gehen und das gleichseitige Ohr bedecken, hinzuzufügen. Nach Operationen kann man auch durch ein paar Bindengänge das mit Watte bedeckte gesunde Auge schliessen und gegen Licht schützen. Anfang und Ende werden mit Stecknadeln befestigt; ebenso verschiedene Stellen der Cirkeltouren, besonders die hinteren, welche Neigung haben nach oben zu gleiten.

Von localen Mitteln, die bei Augenkrankheiten besonders zur Verwendung kommen, mögen nachstehende hier hervorgehoben werden.

Blutentziehungen. Trotz mancher theoretischer Gegengründe zeigt die Praxis unzweifelhaft den Werth localer Blutentziehung bei geeigneten Fällen. Man benutzt bei äusseren Affectionen in der Regel natürliche Blutegel, die bei Erwachsenen zu zwei bis sechs in die Schläfengegend gesetzt werden. Man meide das langweilige Nachblutenlassen und mehre lieber die Zahl der Egel. Ein Ansetzen an die Lider ist durchaus verwerflich, da leicht Sugillationen und Anschwellung in dem schlaffen Gewebe auftreten; auch sind Fälle bekannt, wo der Blutegel den Augapfel selbst angesaugt hat. Für innere Augenentzündungen (Glaskörpertrübungen, Chorioideal- und Netzhautaffectionen) scheint erfahrungsgemäss die Blutentziehung mittels des künstlichen, Heurteloup'schen Blutegels vortheilhafter, jedoch werden auch hier von einigen die natürlichen Blutegel angewandt: man setzt sie alsdann an den Proc. mastoideus, wo ein mit dem Sinus transversus in Verbindung stehendes Emissarium ausmündet. Die Blutentziehung nach Heurteloup geschieht schneller und kann gut dosirt werden; auch wird eine grössere Hautpartie, ähnlich wie beim Schröpfkopf, hyperämisiert. Das Instrument besteht aus einem schneidenden Locheisen (Figur 3 Aa), das durch Ziehen an einer Schnur in seinem Gestell rotirt und eine kreisförmige, etwa 3 mm im Durchmesser haltende Hautwunde macht. Je nach der Dicke der Haut und des Fettgewebes wird das Locheisen mehr oder weniger weit aus dem Gestell vorgeschoben. Nachdem man sich von dem ausreichenden Bluten

der Wunde überzeugt, beziehentlich durch Anwendung von warmem Wasser die Wunde stärker zum Bluten gebracht hat, wird mittels des aufgesetzten Glascylinders (B), der durch das Zurückschrauben eines festschliessenden Korkes allmählich luftleer gemacht wird, das Blut entzogen. Man muss nach den ersten Schraubendrehungen den Cylinder



3.

Künstlicher Hinteigel.

nicht mehr zu fest gegen die Haut drücken, da sich dieselbe sonst leicht stark in den luftleeren Raum presst und durch die damit verknüpfte Einschnürung am Rande der Blutzufuhr unterbrochen wird: eine häufige Ursache des Misslingens der kleinen Operation. Gewöhnlich genügt die Entziehung eines Cylinders (ungefähr 25 bis 30 Gramm) Blut. Auch hier benutzt man die Schläfe zur Application; achte aber darauf, dass kein grösseres Gefäss angeschnitten wird.

Kalte Umschläge, besonders bei Conjunctival-entzündungen üblich, werden mit Eis, Wasser oder medicamentösen Lösungen gemacht. Bei Eisanwendung kann man die kleinen Eisstückchen in kleine Eisblasen und so auf das Auge legen, doch wirkt der Druck oft lästig. Gewöhnlich lässt man eine grössere Zahl von Leinwandcompressen direct auf Eis oder in Eiswasser legen und nun fleissig — etwa nach 1 oder 2 Minuten — damit wechseln. Es ist nicht nöthig, die Umschläge beständig zu machen; selbst bei sehr heftigen Erkrankungen (Blennorrhoe der Conjunctiva) kann man in der Regel nach einstündiger Fortsetzung derselben wieder eine halbe oder ganze Stunde Pause machen. Um Hautreizung zu vermeiden, besonders bei kleinen Kindern, legt man auf die Lidhaut ein mit Süssmandel-Oel oder Ung. leniens bestrichenes Leinwandplättchen, so dass die feuchten Compressen nicht in directe Berührung mit derselben kommen. An Stelle der Umschläge mit reinem kalten Wasser, die bei weniger heftigen Conjunctivalentzündungen nur drei- bis viermal täglich eine viertel bis halbe Stunde lang gemacht werden, benutzt man auch schwache Lösungen von Borsäure, Sublimat, Aqua chlorata (1 Esslöffel auf

$\frac{1}{2}$ Liter Wasser) oder Blei. Eine beliebte Form ist es, von Bleiessig 10 bis 15 Tropfen in $\frac{1}{4}$ Liter Wasser giessen zu lassen. Das so hergestellte Bleiwasser ist schwächer als das officinelle und die Vorschrift für den Patienten bequemer. Doch vermeide man diese Umschläge bei

Hornhautgeschwüren, da gelegentlich Niederschläge in dieselben erfolgen können. Immer erinnere man ambulante Patienten daran, dass sie nicht kurz nach den kalten Umschlägen ins Freie gehen oder letztere machen, wenn sie erhitzt sind.

Zu lauen Umschlägen, die bei Hornhautentzündungen vorzugsweise benutzt werden, nimmt man meist Kamillenthee oder antiseptische Lösungen, so Acid. boric. (1 bis 4 Procent), Acid. salicylic. in Borlösung (Rp. Acid. salicyl. 5·0, Acid. boric. 15·0, Aqua destill. 500. Sattler) oder Sublimat (1:5000). Carbolsäure wirkt in etwas stärkerer Lösung (über 1 bis 2 Procent) auf die Hornhaut irritirend. Die Temperatur der Umschläge sei 42 bis 45 Grad C.

Weiter kann man auch einen sehr guten feuchtwarmen antiseptischen Verband herstellen, wenn man die zur Auspolsterung der Augenhöhle benutzte Watte mit warmer Sublimatlösung befeuchtet und zur Befestigung anstatt der Flanellbandage eine solche mit Guttapercha oder Wachstafel verwendet. Es bedarf etwa alle Stunden einer neuen Befeuchtung, um eine entsprechende Temperatur zu behalten.

Die gebräuchlichen medicamentösen Topica sind in der Augenheilkunde nicht zu zahlreich; jedenfalls kommt man mit verhältnissmässig wenigen aus. Von Arzneistoffen, die in Substanz benutzt werden, seien glatte Stifte von Cupr. sulfur., von Alaun und von mitigirtem Höllenstein (Arg. nitric. c. Kali nitric.) erwähnt; der von Stilling wegen seiner antiseptischen Eigenschaften gegen zahlreiche Augen-Entzündungen empfohlene Pyoktaninstift (gelbe und blaue Anilin-Farbstoffe) hat sich im allgemeinen nicht bewährt. Man spricht bei ihrer Anwendung und sonst von „Touchiren“, wenn die betreffenden kranken Stellen direct bestrichen werden. Nimmt man Höllenstein, so neutralisirt man das Ueberschüssige durch Nachpinseln mit einer schwachen Kochsalzlösung, der dann wieder Wasser nachgespült wird. Als Pulver wird mittels eines kleinen Tuschpinsels häufig Calomel (Rp. Hydrarg. chlorat. mite sublt. pulv.) eingestreut, das man vor Feuchtigkeit schützen muss, da es sonst zu kleinen Körnern sich zusammenballt, und Jodoform. Die übrigen Mittel verwenden wir in der Regel in Lösungen als Tropfwässer oder in Salbenform. Von den Lösungen verschreibe man nicht mehr als 5·0 bis 8·0 g; das dazu genommene destillirte Wasser muss frisch gekocht sein, um bacterielle Verunreinigungen zu vermeiden. Ihre Anwendung geschieht so, dass man unter Abziehen des unteren Lides mit einem reinen Tropfgläschen ein bis zwei Tropfen einträufelt oder einen in die Lösung eingetauchten und mit ihr ordentlich angefüllten Pinsel auf dem ektropionirten Lidrande abstreicht. Darauf lässt man das Auge schliessen. Wenn die Patienten oder ihre Angehörigen die Einträufelung ausführen sollen, so ist es besser, dass sie sich des Pinsels bedienen, da das Glasrohr bei ungeschickter

Anwendung leicht verletzen kann und die Einträufelung schwieriger ist. In Lösungen giebt man besonders häufig *Zinc. sulfur.*, *Acid. tannic.*, *Cupr. sulfur.* ($\frac{1}{3}$ bis 1 Procent), *Natr. biborac.* (2 bis 4 Procent) und *Hydrarg. bichl. corros.* (1 : 5000 bei Blennorrhoeen und zu prophylaktischer Antisepsis). *Argent. nitricum*, *Plumb. acet. perf. neutral.* können in schwachen Lösungen ($\frac{1}{4}$ bis $\frac{1}{2}$ Procent) auch zu Einträufelungen benutzt werden, in stärkerer Dosirung (2 Procent) benutzt man sie meist nur zum directen Bepinseln der Schleimhaut, wobei ebenfalls das Ueberschüssige neutralisirt, respective mit Wasser ausgewaschen wird. Als Constituens für Salben, die in das Auge kommen sollen, bedient man sich des *Ung. Paraffini* oder besser noch des reinen, weissen amerikanischen *Vaselins*. Wegen seiner Löslichkeit in der Thränenflüssigkeit wird auch das *Ung. Glycerini* benutzt. Viel verwendet, besonders bei phlyctänulären Processen der *Conjunctiva*, ist eine Salbe von *Hydrarg. oxyd. flav.* (Pagenstecher); letzteres ist feiner vertheilt als das schon langberühmte ophthalmiatische Mittel *Hydrarg. oxyd. rubrum*. Wir benutzen gewöhnlich: *Rp. Hydrarg. oxyd. flav. 0·2*, *Ung. Paraffini 5·0 M. f. ung. DS.* Hanfkorngross mit einem Stückchen Papier ins Auge zu streichen und dort mit den geschlossenen Lidern zu verreiben. Nach fünf Minuten sind etwa ungelöste Reste mit einem Lappchen aus dem *Conjunctivalsack* zu entfernen. Auch bei Liderkrankungen bedient man sich mit Vortheil des *Hydrarg. oxyd. flav.*, ferner des *Hydrarg. praec. alb.* oder *Zinc. oxyd.* — Als antiphlogistisches und ableitendes Mittel ist bei inneren Augenentzündungen sehr beliebt die *Arlt'sche Stirnsalbe* (*Hydrarg. praec. alb. 1·0*, *Extr. Bellad. 1·0*, *Ung. simpl. 10·0* oder auch *Ung. ciner.* mit *Ung. simpl. aa* und *Extr. Bellad.*). Diese Salbe wird eine Erbse gross in Stirn und Schläfe gerieben.

In der Regel wendet man die Salben wie auch die meisten *adstringirenden* Augenwässer nur einmal täglich an.

Anders mit den *mydriatischen* Mitteln. Das beste *Mydriaticum* (Pupille erweiternde Mittel) ist das *Atropin* (0·02 bis 0·08 ad 8·0 *Aqua destill.*, oder in Gelatineplättchen oder in Salbenform). Bei allen *Hyperämien* oder Entzündungen der Regenbogenhaut wird es benutzt, nicht selten dreimal täglich und öfter. Es bewirkt Immobilität und Erweiterung der Pupille durch Lähmung der die Iris versorgenden Fasern des *Oculomotorius* (*Sphincter iridis*) und Reizung der *Sympathicus-Aeste* (*Dilatator iridis*) oder der Gefäss-Muskulatur. Für *Sympathicus-Reizung* spricht der Umstand, dass die Weite der atropinisirten Pupille erheblich die übertrifft, welche man bei einfachen *Sphincterlähmungen* findet. Bei normalen Augen kommt nach einmaliger Einträufelung meist in etwa einer halben Stunde eine maximal weite Pupille zu Stande, welche nur noch von einem kleinen Irissaum umgeben ist; bei neugeborenen Kindern und bei sehr bejahrten Individuen ist die

Ausdehnung weniger erheblich. Neben dieser Wirkung auf die Iris ist eine Lähmung des Accommodationsmuskels (*M. ciliaris*) zu constatiren; das atropinisirte Auge ist auf seinen Fernpunkt eingerichtet. Auf diesen Umstand und darauf, das mehrere Tage, oft ein bis zwei Wochen vergehen, ehe die Wirkung sich ganz verliert, muss man die Kranken aufmerksam machen, da sie sonst leicht durch Verschwommensehen und das bei Nichtkurzsichtigen auftretende Unvermögen, in der Nähe scharf zu sehen, beunruhigt werden. Der intraoculare Druck wird durch Atropin im normalen Auge nach Untersuchungen von Pflüger und Stocker langsam herabgesetzt, während im Gegensatze hierzu die Experimente von Hölzke und Graser eine Tensionszunahme ergeben hatten. Die Wirkung des Mittels erfolgt durch directe Aufnahme in den Humor aqueus. Selbst bei längerer und starker Einträufelung treten in der Regel keine Allgemein-Erscheinungen ein, wenn man den Abfluss durch den Thränen-nasencanal in Nase und Rachen hindert. Man erreicht dies, indem man nach dem Einträufeln das Auge schliessen lässt und mit der Fingerspitze einige Zeit die Thränenröhrchen comprimirt. Das erste Symptom, welches auf allgemeine Resorption hindeutet, pflegt die Klage über Trockenheit im Rachen zu sein. Zu ausgeprägten Vergiftungserscheinungen (Schwäche, Uebelkeit, Blasenkrampf, Hallucinationen etc.) pflegt es durch locale Anwendung selten zu kommen. Morphiuminjectionen (0.01 bis 0.02) haben sich als Antidot öfter bewährt; auch Pilocarpin wird empfohlen. — In einzelnen Fällen tritt in Folge einer Idiosynkrasie gegen das Atropin oder eines zu intensiven Gebrauches, schlechter Präparate oder Pilzbildung eine heftigere, mit Thränen und starkem Lidkzem verknüpfte Conjunctivitis auf; aber auch ohne heftigere Erscheinungen bilden sich bisweilen in der Conjunctiva kleine, blasse Hervorragungen (Follikel). Wenn durch Touchiren der Schleimhaut mit einer Lösung vom Plumb. acet. perf. neutral., das sich hier besonders wirksam erweist, der Process nicht geheilt oder in Schranken gehalten werden kann, so muss man das Atropin aussetzen. Man kann dann das Scopolaminum hydrobromicum (0,2procentig) (Raehlmann), oder das Homatropin. hydrobromic. in Anwendung ziehen. Wo es sich um eine schnell vorübergehende Erweiterung der Pupille handelt, wie etwa zu ophthalmoskopischen Zwecken, empfiehlt sich Cocain. muriat. (4procentig, mehrmals eingetränfelt), das den Vortheil hat, die Accommodation fast gar nicht zu beeinflussen, oder das ebenfalls schwächer und weniger nachhaltig wirkende Homatropin (0.04 ad 8.0). Hyoscyamin, Duboisin und Daturin sind nach Ladenburg's Untersuchungen mit Atropin identisch und verhältnissmässig wenig im Gebrauch. Doch wird Hyoscinum hydrojodatum ($\frac{1}{10}$ - bis $\frac{1}{2}$ procentige Lösung) als sehr energisches Mydriaticum empfohlen (Emmert).

Als Mioticum ist besonders das Eserin s. Physostigmin, das Alkaloid der Calabarbohne (*Physostigma venenosum*), verwendbar. Dies ist ein weisses Pulver, das aber in Lösungen, selbst in dunklen Gläsern, sehr bald eine röthliche Färbung annimmt, ohne jedoch dadurch erheblich an Wirksamkeit zu verlieren. Am besten hält sich das Physostigmin salicylicum ($\frac{1}{2}$ - oder 1procentig). Neben der Pupillenverengung erfolgt nach dem Einträufeln in den Conjunctivalsack auch eine krampfartige Contraction des Ciliarmuskels (cfr. „Accommodationskrampf“), sodass die Accommodation angespannt und der Fernpunkt herangerückt wird. Im normalen Auge soll Eserin den intraocularen Druck anfangs erhöhen, später aber quantitativ mehr herabsetzen, als es ihn anfangs gesteigert hatte (Pflüger, Stocker), der letztere Effect wird von Hölzke als Folge der pupillenverengenden Wirkung desselben angesehen. Unleugbar erfolgt eine Herabsetzung des intraocularen Drucks bei glaukomatösen Augen. Bald nach der Einträufelung klagen manche Patienten über Druck im Auge und in der Stirn. Ausser Eserin kann man auch zur Herstellung einer Miose Lösungen von Pilocarp. muriaticum (1- bis 2procentig), das ebenfalls nach obigen Autoren schliesslich den intraocularen Druck herabsetzt, einträufeln; doch wirkt das Mittel weniger kräftig, hat aber den Vortheil, die Accommodation in geringerem Grade zu beeinflussen und nicht so wie Eserin bei Neigung zur Iritis diese zu steigern.

Bei Augenoperationen benutzt man zur Anästhesirung Einträufelungen von Cocain (Erytroxylon Coca), das 1884 von Koller in die Augenheilkunde eingeführt wurde. Dasselbe macht die Cornea und Conjunctiva empfindungslos, bei stärkeren Dosen wird auch die Empfindlichkeit der Iris herabgesetzt. Ausserdem wird die Lidspalte erweitert und bisweilen eine leichte Protrusion des Augapfels bewirkt. Der intraoculare Druck verringert sich, die Pupille erweitert sich, reagirt aber meist noch gegen Licht. Der Nahepunkt rückt etwas, aber nur sehr vorübergehend, hinaus. Die Gefässe der Bindehaut und der Iris verengern sich. Es handelt sich demnach um eine Lähmung der peripheren Trigemini- und Reizung der Sympathicus-Aeste. Am besten erreicht man eine zu Operationen genügende Anästhesie, wenn man von einer 4procentigen Lösung von Cocain. muriaticum wiederholentlich (4—5mal) in Zwischenräumen von 3 Minuten einträufeln lässt; will man eine engere Pupille für die auszuführende Operation (beispielsweise Sclerotomie oder Star-Extraction) behalten, so muss man einige Stunden vorher einen Tropfen Eserin instilliren. Die Gefühllosigkeit hält circa 10 Minuten an. Uebrigens kommen erhebliche individuelle Verschiedenheiten bezüglich der Aufhebung der Sensibilität vor; auch werden entzündete Augen schwerer gefühllos. Selbst für leichtere Operationen, wie Entfernung von

Fremdkörpern aus der Cornea, Anwendung des Galvanocauters, gelegentlich auch beim Sondiren der Thränenröhrchen, empfiehlt sich das Cocainisiren. Um bei Schiel-Operationen die Sehne empfindungslos zu machen, hat man dieselbe nach Trennung der Conjunctiva direct mit Cocainlösung beträufelt; ebenso kann man bei Herausnahme des Augapfels in das Orbital-Zellgewebe bis an den Sehnerv hin vorher injiciren. Für Lid-Operationen wird ebenfalls das Mittel gerühmt, man injicirt etwa 0.04 gr Cocain in einer 10procentigen Lösung an verschiedenen Stellen subcutan; nach Ablauf einer Minute soll die Empfindungslosigkeit soweit gediehen sein, dass mit der Operation begonnen werden kann (Herrnhaiser); doch habe ich auch oft effectlose Injectionen gemacht. Immerhin bedarf es einer gewissen Vorsicht in der Anwendung des Mittels, da schon nach 5 Tropfen einer 3procentigen Lösung Vergiftungs-Erscheinungen: Blässe, kalter Schweiß, Erbrechen etc. beobachtet wurden. In sehr seltenen Fällen sah man diese unliebsame Wirkung auch nach Einträufelungen in den Conjunctivalsack; Genuss von Wein oder Einathmen von Amylnitrit erwies sich hier vortheilhaft. Local tritt bisweilen eine umschriebene Abhebung des Epithels der Cornea, sowie leichte Trübung des Gewebes nach Cocain-Einträufelung ein; doch haben in der Regel diese Erscheinungen nichts zu bedeuten und gehen schnell vorüber. Man vermeidet sie am ehesten, wenn man die Augen nach jeder Einträufelung dauernd mit einem feuchten Mullläppchen schliessen lässt. Nur bei gleichzeitiger starker Sublimat-Einwirkung (als Antisepticum bei Operationen benutzt) können dauernd intensive Hornhautflecke zurückbleiben.

Durch die epochemachende Entdeckung der Cocain-Wirkung ist die Anwendung der Narcose bei Augen-Operationen allgemein sehr eingeschränkt worden. Nur noch ausnahmsweise, etwa bei ganz unbändigen Kindern oder in Fällen, wo jede Bewegung und jedes Pressen mit den Lidern verhindert werden soll, um Glaskörperverschluss zu vermeiden, wird man Chloroform oder Aether anwenden. Ebenso meist bei Herausnahme des Augapfels. —

Bei allen Operationen ist auf grösste Reinlichkeit und Asepsis der Hände, Instrumente und Verbände zu sehen. Die sauber abgewischten Instrumente lässt man in einem zugedeckten Glaskasten etwa eine Viertelstunde lang in 5procentiger Karbolsäure liegen, bringt sie dann in absoluten Alkohol und legt sie kurz vor der Operation in 2procentige Karbolsäurelösung; aus dieser Lösung herausgenommen werden sie durch Abtropfenlassen oder Abwischen mit sterilisirter Leinwand getrocknet sofort benutzt. Von anderen Operateuren wird die Auskochung der Instrumente in destillirtem, sodahaltigem Wasser vorgezogen. Die sorgfältige Reinigung und Desinfection der Lid- und angrenzenden Haut sowie des Conjunctivalsackes geschieht mehrere Stunden vor der Opera-

tion, alsdann wird mit einem in Sublimatlösung getauchten Verbands das Auge geschlossen. Kurz vor der Operation bespült man das Auge und den Conjunctivalsack mittelst einer Undine noch einmal, der Lidrand wird mit feuchtem Mull abgewischt. Ebenso nach der Operation. Man bedient sich als desinficirender Flüssigkeit meist der Sublimatlösung 1 zu 5000, da das Auge stärkere Lösungen nicht verträgt. Versuche haben mich belehrt, dass diese schwache Lösung keine wirksame Desinfection verbürgt; ich wende daher seit längerer Zeit zum Bespülen des Auges und Tränkung des Verband-Mulles die officinelle

Aqua chlorata an. Dieselbe ist eines der kräftigsten desinficirenden Mittel; in kühlem Raum in dunkler Flasche kann man sie mehrere Wochen aufbewahren, ohne dass sie ihre Kraft verliert. Auch habe ich hierbei nie die intensiven Hornhauttrübungen auftreten sehen, wie man sie bei Anwendung von Cocain und Sublimatlösung besonders nach Star-Operationen beobachtete (Graefe). Bei sehr empfindlicher Haut legt man nach dem ersten Verbandwechsel einen trocknen Verband (Borlint, Sublimatwatte) an.

Besonders achte man vor jeder Operation am Bulbus darauf, ob etwa eine chronische Thränensack-Blennorrhoe besteht. Da das Secret derselben für Hornhautwunden enorm infectiös ist, so muss man das Thränensackleiden vorher zu be-

seitigen suchen; oder wenn dies unmöglich ist, jedenfalls den Thränensack desinficiren. Man erreicht dies, wenn man ihn von aussen spaltet und Jodoform einpudert; oft genügen aber vorherige Injectionen mit Aqua chlori und nach der Operation frühzeitiges Bespülen des Conjunctivalsacks mit derselben Flüssigkeit.

Alle bei und nach Augen-Operationen angewandten Tropfwässer (Atropin etc.) sind durch Erhitzen zu sterilisiren und durch Zusatz von einigen Tropfen Aqua chlori oder einer Sublimatlösung aseptisch zu halten. Ebenso nöthig ist die vorherige Sterilisation des Verbandmaterials durch heissen Dampf.

Um den Augapfel blosszulegen, bedarf es der Lidfixation, die ent-



4.
Schmidt-Rimpler's
Sperr-Elevator.



5.
Fixations-
Pincette.

weder mit den Fingern oder mit Elevateuren geschehen kann. Will man nur ein Lid heben, so bedient man sich der Desmarres'schen Elevateure, sonst in der Regel der Sperr-Elevateure (Figur 4). Zur Fixation des Bulbus wird die Fixationspincette benutzt, die mit einer kleinen Schlussvorrichtung für den Fall versehen ist, dass man sie geschlossen dem Assistenten übergeben will (Figur 5).

Zweites Kapitel.

Anomalien der Refraction und Accommodation.

A. Allgemeiner Theil.

1. Optische Einleitung.

Ein Gegenstand kann nur dann deutlich gesehen werden, wenn die von ihm ausgehenden Lichtstrahlen sich zu einem scharfen Bilde auf der Netzhaut vereinigen. Die verschiedenen brechenden Medien des Auges (Cornea, Humor aqueus, Krystalllinse und Glaskörper) stellen ein optisches System dar, dessen Gesamtwirkung mit der einer Convexlinse übereinstimmt.

Wenn wir von „Lichtstrahlen“ sprechen, so benutzen wir einen Ausdruck, der der älteren Newton'schen Corpusculartheorie über das Licht entnommen ist. Danach entsendet jeder leuchtende Punkt beständig längs imaginärer Achsen (Strahlen) leuchtende Körperchen nach allen Richtungen. Diese Anschauung ist zu Gunsten der Undulationstheorie (Huygens, Thomas Young) aufgegeben, nach welcher das Licht durch Wellenbewegungen im Aether entsteht und fortgeleitet wird.

Die radiäre Verbindung der Wellengipfel würde dem Laufe der Lichtstrahlen entsprechen, falls von einem leuchtenden Punkt aus Licht entsendet wird. Der leuchtende Punkt bildet die Mitte, von der aus nach allen Richtungen hin divergirende Lichtstrahlen gehen. Wie viele dieser Strahlen eine bestimmte Fläche $a b$ (Figur 6) treffen, hängt von der Grösse dieser Fläche und von der Entfernung derselben vom Licht-

punkt ab. Ist die Fläche $a b$ kreisrund, so fällt auf sie ein Kegel von Lichtstrahlen, dessen Basis die Fläche $a b$ bildet und dessen Spitze im leuchtenden Punkt L liegt: in einer Durchschnitsfigur würden von allen $a b$ treffenden Strahlen $L a$ und $L b$ diejenigen sein, welche am meisten divergiren; der Winkel φ stellt den Divergenzwinkel dar. Entfernt sich

6.

der leuchtende Punkt nach L_1 , so trifft nur ein schmülicher Strahlenkegel die Fläche, die Grenzstrahlen $L_1 a$ und $L_1 b$ werden weniger divergiren. Rückt der Lichtpunkt schliesslich in die Unendlichkeit (∞), so werden die betreffenden Lichtstrahlen als untereinander parallel verlaufend betrachtet werden können, da wir mathematisch als „parallele“ Linien solche bezeichnen, die sich in der Unendlichkeit schneiden. Ist nun aber die auffangende Fläche sehr klein, wie etwa die Pupille unseres Auges, so wird der in sie fallende Lichtkegel schon bei einer nicht allzugrossen Entfernung des leuchtenden Punktes so schmal sein, und die Strahlen werden untereinander so wenig divergiren, dass man sie als parallel bezeichnen kann. Darauf beruht es, dass wir bei den Refractionsbestimmungen des menschlichen Auges die Probeobjecte nur etwa in 6 Meter Entfernung aufzuhängen pflegen und doch die von ihnen ausgehenden Lichtstrahlen als parallele betrachten.

Während divergente und parallele Lichtstrahlen demnach unter natürlichen Verhältnissen in unser Auge fallen, so kann eine Convergenz der Strahlen nur durch optische Mittel künstlich erzeugt werden.

Convex-Linsen dienen vorzugsweise hierzu. Im Brillenkasten befinden sich in der Regel Biconvex-Gläser, d. h. Gläser, deren beide



7.

Oberflächen Segmenten von Kugeln entsprechen, die einen gleichen Radius haben. Bei der Biconvexlinse L (Figur 7) würde C_1 der Mittelpunkt der Kugel sein, aus der die Fläche c_1 ein Segment ist, und C_2 der Mittelpunkt der zweiten Kugel, welcher die Fläche C_2 entnommen ist. C_1 und C_2 liegen gleich weit vom optischen Mittelpunkt (o) der Linse entfernt: die sie verbindende Linie

bezeichnet man als Hauptachse der Linse.

Wenn der Hauptachse parallel verlaufende Lichtstrahlen die Mitte einer Convexlinse treffen, so werden sie zu einem Punkte zusammen gebrochen. Diesen Punkt bezeichnet man als (Haupt-) Brenn-

punkt der Linse und seine Entfernung vom optischen Mittelpunkt (— eigentlich vom Hauptpunkt, siehe unten —) als (Haupt-) Brennweite der Linse. Da die parallelen Strahlen die Linse sowohl von rechts als von links treffen können, so werden auch zwei (Haupt-) Brennpunkte anzunehmen sein, die auf verschiedenen Seiten der Linse liegen, links der erste Brennpunkt F_1 (Figur 8) und rechts der zweite Brennpunkt F_2 . Sie werden beide gleich weit von dem optischen Centrum liegen (also die erste Brennweite ist gleich der zweiten), wenn die Linse auf ihren beiden Seiten von Luft oder einem gleichbrechenden Medium begrenzt ist.

Bei Biconvexlinsen ist die Brennweite gleich dem Krümmungsradius (C_1 o, Figur 7) unter der Voraussetzung, dass das Glas einen Brechungsindex (siehe hierüber den Abschnitt: Physiologische Optik) von 1.5 hat, was aber gewöhnlich nicht genau zutrifft. In der Regel ist der Brechungsindex des verwandten Tafel- und Crownlases etwas höher, geht aber nicht über 1.53 hinaus: hierdurch wird die Brennweite etwas



8.

kürzer*). Auf den älteren Linsen ist meist als Bezeichnung die Länge des Krümmungsradius in Zollen angegeben. Wir sind demnach nicht eigentlich berechtigt, diese Zahl der Hauptbrennweite gleich zu setzen. Jedoch geschieht dies für gewöhnlich, da bei sonst guter Schleifung die Differenzen keine erhebliche praktische Bedeutung haben. Danach wird No. 2 eine Linse sein, deren Brennweite in 2 Zoll liegt, No. 3 eine solche, deren Brennweite in 3 Zoll liegt u. s. f. Doch pflegt man in der Ophthalmologie die Linsen in der Regel nicht durch ihre Brennweite, sondern durch ihre Brechkraft zu bezeichnen. Letztere bildet den reciproken Werth der ersteren; sie wird durch einen Bruch ausgedrückt, dessen Zähler 1 und dessen Nenner gleich der

*) Die Formel für die Brennweite (f) des Convexglases ist $\frac{1}{f} = (n-1) \left(\frac{1}{r} + \frac{1}{r_1} \right)$,

wo r und r_1 die Krümmungsradien der Oberfläche und n der Brechungsindex sind.

Wenn $r = r_1$ und $n = 1.5$, so ist $\frac{1}{f} = 0.5 \times \frac{2}{r} = \frac{1}{r}$, also $f = r$. Bei 1.53 ist aber

$$\frac{1}{f} = 0.53 \cdot \frac{2}{r} = \frac{1.06}{r}, \text{ also } f = \frac{r}{1.06}, \text{ f danach kleiner als vorher.}$$

Brennweite ist. Eine Linse von 2 Zoll Brennweite wird als $\frac{1}{2}$, eine solche von 4 Zoll Brennweite als $\frac{1}{4}$ bezeichnet. 2 Linsen von $\frac{1}{4}$ Brechkraft zusammengelegt und zusammenwirkend sind gleich einer Linse von $\frac{1}{2}$. Die Brechkraft einer Linse, d. h. ihre Einwirkung auf die sie treffenden Lichtstrahlen ist demnach um so schwächer, je grösser ihre Brennweite ist.

Wir sind unter Benutzung einer Formel, welche die Brennweite der Convexlinse (f), die Entfernung des leuchtenden Punktes (a) und die Entfernung des Bildpunktes (b) enthält, im Stande, eine dieser Bestimmungen zu berechnen, wenn die beiden anderen bekannt sind. Diese Linsenformel, welche für die Lehre der praktischen Refractions- und Accommodations-Bestimmung von höchster Bedeutung und ungemein leicht zu behalten ist, lautet

$$\frac{1}{f} = \frac{1}{a} + \frac{1}{b}$$

Es möge beispielsweise der leuchtende Punkt a in 20 Zoll Entfernung sich befinden; die von ihm ausgehenden Strahlen fallen auf eine Linse von 10 Zoll Brennweite. In welcher Entfernung werden sie vereinigt, oder, anders ausgedrückt, wo ist der Bildpunkt des leuchtenden Gegenstandes?

$$\begin{aligned} \frac{1}{10} &= \frac{1}{20} + \frac{1}{b} \\ \frac{1}{10} - \frac{1}{20} &= \frac{1}{b} \\ + \frac{1}{20} &= \frac{1}{b} \\ + 20 &= b. \end{aligned}$$

Es ist hierbei zu beachten, dass die Entfernung des Bildpunktes (b) ein positives Vorzeichen (Figur 9) hat wenn derselbe sich auf der Seite der Convexlinse befindet, welche dem leuchtenden Punkte entgegengesetzt liegt. In diesem Falle sammeln sich die Strahlen in b zu einem wirklichen Bildpunkte, der auf einer Fläche, wie etwa



9.

¹⁾ Eine andere übliche Formel ist: $l_1 l_2 = f_1 f_2$. Hier ist l_1 gleich dem Abstände des Objectes vom ersten Brennpunkte, l_2 gleich der Entfernung seines Bildes vom zweiten Brennpunkte. l_1 erhält ein positives Vorzeichen, wenn es vor dem ersten Brennpunkt (d. h. also links von ihm, wie a in Figur 9), l_2 , wenn es hinter dem zweiten Brennpunkt gelegen ist. Liegt hingegen l_1 hinter dem ersten Brennpunkt, so bekommt es ein negatives Vorzeichen und analog l_2 , wenn es vor dem zweiten Brennpunkte liegt. f_1 und f_2 würden als erste und zweite Brennweite, wenn die Linse vor und hinter sich Luft hat, gleich sein.

in der Camera obscura der Photographen aufgefangen werden kann. Es ist ein reelles Bild von a.

Haben wir beispielsweise dieselbe Linse, aber eine Entfernung des leuchtenden Punktes von nur 6 Zoll, so erhalten wir

$$\begin{aligned} \frac{1}{10} - \frac{1}{6} + \frac{1}{b} \\ - \frac{1}{15} &= \frac{1}{b} \\ - 15 &= b. \end{aligned}$$

Jetzt liegt, wie das negative Vorzeichen (Figur 10) anzeigt, der Bildpunkt auf derselben Seite, wo der leuchtende Gegenstand sich befindet. Die Strahlen, welche durch die Linse hindurchgegangen sind, werden zwar zusammen gebrochen, aber doch nicht so stark, dass sie auf der anderen Seite ein reelles Bild geben könnten. Sie scheinen nur von einem etwas ferner gelegenen Punkte (b) zu kommen. Das Bild ist hier ein virtuelles.

Es ist klar und durch die Formel nachweislich, dass, wenn umgekehrt die Lichtstrahlen in Figur 9 von b ausgegangen sein würden oder in Figur 10 auf b zielende die Linse getroffen hätten, sie durch die



10.



11.

Brechkraft derselben in a vereinigt werden würden. Wegen dieses gegenseitigen Verhältnisses zu einander bezeichnet man a und b als conjugirte Punkte: einmal ist a der Bildpunkt von b und das andere Mal ist b der Bildpunkt von a.

Wir haben bisher nur von einem leuchtenden Punkte gesprochen. Handelt es sich um einen leuchtenden Gegenstand, so wird sich sein Bild durch die geometrische Construction leicht bestimmen lassen, wenn wir nach obiger Formel die Entfernung desselben von der Linse haben. Es ist hierbei zu beachten, dass die Strahlen, welche durch den Knotenpunkt der Linse gehen — derselbe fällt bei der Biconvexlinse mit dem optischen Centrum (o) zusammen — (sogenannte Richtungsstrahlen) ungebrochen weiter laufen.

Soll die Lage des Bildpunktes von b (Figur 11), der dem Object acb angehört, construirt werden, so zieht man eine Verbindungslinie zwischen b und o und verlängert diese: es entspricht dies dem unge-

brochen durch den Knotenpunkt der Linse gehenden Richtungsstrahl. Ferner zieht man eine Linie bp parallel der Hauptachse $F_1 F_2$: von den parallel der Hauptachse die Linse treffenden Strahlen wissen wir, dass sie durch den Brennpunkt gehen: also bp geht nach F_2 . Die Verlängerung dieser Linie schneidet die Verlängerung von bo in B und giebt uns damit die Lage des Bildpunktes von b . In gleicher Weise wird die Lage des Bildes von a construirt. Wir erhalten demnach von bca durch die Brechung der Linse ein reelles umgekehrtes, hier vergrössertes Bild in ABC . Andererseits würden Strahlen, die von ABC als leuchtendem Gegenstande ausgingen, sich in bac zu einem umgekehrten, verkleinerten Bilde vereinen. Die Grösse von ACB verhält sich zu der Grösse von acb wie ihre Entfernungen von der Linse: $ACB:acb = Co:co$. Die Entfernung, in der das Bild entsteht, lässt sich aber nach der Linsenformel leicht berechnen.

Befindet sich der Gegenstand (acb) innerhalb der Brennweite des Convexglases, so liegt, wie wir oben gesehen, das scheinbare Bild (ACB) auf derselben Seite der Linse wie der Gegenstand; es ist ein virtuelles, aufrechtes, vergrössertes Bild. Die Constructions-



12.



13.

linien bo und bpF_2 schneiden sich nicht hinter der Linse, sondern in ihrer Rückwärtsverlängerung (Figur 12) auf derselben Seite (B), wo bca liegt. Wir erhalten alsdann in der Linsenformel $\frac{1}{f} = \frac{1}{a} + \frac{1}{b}$ den Werth von b (d. h. also hier die Entfernung Co) als negativ. In dieser Weise stellen sich uns die Gegenstände dar, wenn wir Convexlinsen als Lupen benutzen.

Concavlinsen. Der Brillenkasten enthält meist Biconcavlinsen. Bezüglich ihrer Construction, der Lage ihrer Brennpunkte und Krümmungsmittelpunkte gilt dasselbe, was von den Biconvexlinsen gesagt ist. Die Linsenformel ist die gleiche, wie die der Convexlinsen, nur, dass wir die Brennweite als negativ setzen: $-\frac{1}{f} = \frac{1}{a} + \frac{1}{b}$. Es sind Linsen, welche parallel und divergent sie treffende Strahlen so zer-

streuung, dass sie von einem näher gelegenen Punkte derselben Linsen-
seite zu kommen scheinen. Die Bildconstruction ergibt sich aus Figur 13.

F_1 sei der virtuelle Brennpunkt (Figur 13), aus dem der Haupt-
achse parallele Strahlen, welche die Concavlinse treffen, nach der Zer-
streuung zu kommen scheinen. Der Strahl bp von dem Object acb
wird demnach so gebrochen, als käme er aus der Richtung $F_1 p$: der
Strahl bo geht (als durch den Knotenpunkt gezogen) ungebrochen.
Beide Strahlen schneiden sich in B : dieses ist der Bildpunkt von b .
Es entsteht danach ein virtuelles, aufrechtes und verkleinertes Bild
(ACB). Die Entfernung desselben vom optischen Mittelpunkt (o) giebt
uns die Linsenformel. Es sei z. B. $f = 4$, $oc = 8$, so ist

$$\begin{aligned} -\frac{1}{4} &= \frac{1}{8} + \frac{1}{b} \\ \frac{1}{4} - \frac{1}{8} &= \frac{1}{b} \\ -\frac{3}{8} &= -\frac{1}{2\frac{2}{3}} = \frac{1}{b} \\ b &= -2\frac{2}{3}. \end{aligned}$$

Damit ist auch die lineare Grösse des Bildes gegeben, denn bca
: $BGA = 8 : 2\frac{2}{3}$.

Da die Gläser des Brillenkastens, wie wir gesehen, nicht nach
ihrer Brennweite, sondern nach dem Radius der Kugelscheibe, auf der
sie geschliffen sind, bezeichnet werden, so ist bei exacten, wissenschaft-
lichen Untersuchungen nöthig, ihre Brennweite direct zu bestimmen.
Auch sonst hat man gelegentlich dies Bedürfniss, wenn die Optiker die
Numer überhaupt nicht eingeschliffen haben. Von Snellen und
Badal sind zu dem Zwecke besondere Instrumente (Phakometer)
angegeben. Für Convexgläser kann man die Brennweite einfach so be-
stimmen, dass man mit ihnen das umgekehrte scharfe Bild der Sonne
oder eines weit abgelegenen Gegenstandes auf einer ebenen Fläche
entwirft und die Entfernung zwischen Glas und Bild misst. Bei der
Bestimmung von Concavgläsern verfährt man so, dass man durch das
zu bestimmende Glas nach einer entfernt aufgestellten Sehprobe blickt
und die dabei etwa auftretende Veränderung oder Undeutlichkeit ver-
gleicht mit der, welche beim Sehen durch ein Concavglas von bereits
bekannter Brennweite auftritt. Ist die eintretende Veränderung in der
Schärfe des Sehens die gleiche, so sind auch die Brennweiten der Gläser
gleich. Doch hat diese Untersuchungsmethode mancherlei Fehlerquellen.
Besser ist es, wenn man Convexgläser von bekannter Brennweite zur
Bestimmung benutzt; ist die Brennweite des Concavglases der eines be-
stimmten Convexglases gleich, so wird, wenn man beide Gläser aufein-
ander legt, eine entfernte Sehprobe keine Veränderung im Aussehen

erfahren, man sieht alsdann gleichsam durch planparalleles Glas. Ist die Brechkraft des Concavglases stärker, wirkt demnach die Linsencombination als Concavglas, so beobachtet man beim Schieben derselben, beispielsweise von oben nach unten, vor dem Auge, dass das fixirte



14.

Object eine scheinbare Bewegung macht und zwar gleichartig der Bewegungsrichtung: es rückt von oben nach unten. Ueberwiegt hingegen das Convexglas, so tritt bei diesem Hin- und Herschieben eine Scheinbewegung des Objectes in entgegengesetzter Richtung ein. Es beruht dies darauf, dass die prismatische Wirkung (siehe unten) der Convex- und Concavgläser zu Tage tritt, wenn

man nicht central, sondern durch den Rand derselben blickt. Das Concavglas (Figur 14: —) wirkt als Prisma, dessen Basis dem Rande zu liegt, das Convexglas (+) als Prisma, dessen Kante dem Rande zu liegt.

Indem die Scheinbewegung uns lehrt, welches von den aufeinander gelegten Gläsern noch überwiegt oder stärker ist, kommen wir bald dazu, dasjenige Convexglas von bekannter Brennweite zu finden, welches die Wirkung des Concavglases vollkommen ausgleicht, also seiner Brennweite entspricht. —

Ein auf gleichem Princip beruhendes Manöver zeigt auch, ob man durch das Centrum des Brillenglases sieht oder durch seine Peripherie. Man hält mit der einen Hand das Brillenglas in einiger Entfernung vor ein Auge und blickt, bei Verschluss des anderen, nach zwei grösseren, sich kreuzenden Linien, z. B. einem Fensterkreuz. Man sieht alsdann den mittleren Theil des Fensterkreuzes durch das Glas, die periphere Fortsetzung der kreuzenden Linien hingegen mit freiem Auge. Letztere bilden nur dann die ungebrochene und directe Fortsetzung der centralen Theile des Fensterkreuzes, wenn man durch den optischen Mittelpunkt des Glases blickt. Derselbe lässt sich mit Dinte markiren, wenn man die Spitze einer Feder auf denjenigen Punkt des Glases aufdrückt, dessen Projection mit dem Durchschnittspunkt des ungebrochenen



15.

Linienkreuzes zusammenfällt. Zeigen sich beim Durchsehen durch andere Punkte des Glases die Linienkreuze gebrochen oder verschoben (Figur 15), was als Folge der prismatischen Wirkung des Glases beim Durchsehen durch periphere Punkte eintritt, so muss man das Glas so lange vor dem Auge hin- und herschieben, bis man ein ungebrochenes Kreuz sieht (Knapp). Diese „Centrirung“ der Gläser hat für das genaue Einsetzen in Brillengestelle Bedeutung.

Ausser den Biconvex- und Biconcavlin sen werden zu Brillen auch convex-concave und concav-convexe Gläser benutzt; dieselben werden

von einer concaven Fläche auf der einen und einer convexen Fläche auf der anderen Seite begrenzt. Ist die concave Fläche stärker gekrümmt, so wirken sie zerstreuend (negativer Meniscus b (Figur 16); ist die convexe stärker gekrümmt, als Sammelgläser (convexer Meniscus a). Derartige Gläser haben den Vorthail (besonders wenn die concave Seite dem Auge zugekehrt ist), dass beim Blick durch den Rand derselben nur geringe Verzerrung der Bilder eintritt; man hat sie daher auch als „periskopische Brillen“ empfohlen. Ausser den genannten Gläsern hat man noch planconvexe (c) und planconcave Linsen (d). Doch sind diese wenig im Gebrauch, da sie noch mehr als die Biconvex- und Biconcavlinsen diejenigen Lichtstrahlen, welche durch den Rand einfallen, unregelmässig brechen (sphärische Aberration); gemeinsam mit ihnen haben sie die prismatische Wirkung beim peripheren Durchblicken.



16.

Die Zahl der im Gebrauch befindlichen Brillengläser ist eine ziemlich grosse; das Bedürfniss hat dazu geführt, besonders die Gläser von schwächerer Brechkraft verhältnissmässig zahlreicher zu führen. Wenn z. B. auf Linse $\frac{1}{6}$ die Linse $\frac{1}{7}$ (Differenz $\frac{1}{42}$) im Brillenkasten folgt, so folgt auf $\frac{1}{60}$ als schwächste $\frac{1}{80}$. Zwischen diesen beiden ist aber die Brechungsdifferenz nur $\frac{1}{240}$. Bereits Burow hatte 1864 dem Verlangen Ausdruck gegeben, gleiche Refractionsintervalle zwischen den einzelnen Brillengläsern zu lassen. Mit Einführung des Metermaasses hat man auch nach der Richtung einen weiteren Schritt gethan, jedoch haben die Bedürfnisse der Praxis sich einer vollkommen strengen Durchführung eines einheitlichen Refractionsintervalles widersetzt. 1875 wurde, besonders auf Antrieb von Nagel und Donders, zur Bestimmung der Brennweiten das Metermaass eingeführt. Hiermit war die Unzukömmlichkeit beseitigt, die darin lag, dass das Zollmaass nicht überall gleiche Grösse hatte. Als Grundlage des ganzen Systems wurde die Meterlinse (Ml) genommen, d. h. eine Linse, deren Hauptbrennweite gleich 1 Meter ist. Die Brechkraft dieser Linse bezeichnet man als 1 Dioptrie (Monoyer). Eine Linse von 2.0 Dioptrien hat eine doppelte Brechkraft; die Brennweite ist $\frac{1}{2}$ m. Eine Linse 3.0 hat eine Brennweite von $\frac{1}{3}$ m u. s. f. Um geringere Refractionsintervalle zu haben, hat man 0.5 und 0.25 Dioptrien eingeschoben. Die schwächsten Gläser werden als Brüche von Dioptrien bezeichnet; 0.5 ist gleich einer Linse, deren Brennweite 2 m ist.

Es ist nicht zu leugnen, dass die frühere, beim Zollmaass übliche Bezeichnung der Linsenbrechkraft durch einen Bruch bequemer war, da die Brennweite sofort in dem Nenner hervortrat. Bei Dioptriebezeichnung bedarf es erst des Hinein dividirens in 1 m, um die Brennweite zu

erhalten. Sehr häufig kommt es alsdann, wenn man den Meterbruch in Centimeter ausdrücken will, zu irrationalen Zahlen; z. B. ist die Brennweite einer Linse $7.0 = \frac{1}{7} \text{ m} = 14.285714 \dots \text{ cm!}$

Die Umrechnung aus Zollmaass in Dioptriebestimmung ist leicht. Man setzt hierbei $1 \text{ m} = 40 \text{ Zoll}$. Zwar hat der Meter eigentlich 38.23 Zoll. Da aber die biconvexen und biconcaven Brillengläser, wie wir gesehen, von den Brillenschleifern nach dem Radius der Krümmung bezeichnet werden, und dieser nur dann der Brennweite gleich kommt, wenn der Brechungsindex des Glases $= 1.5$ ist, so dürfte die Gleichsetzung der Brechkraft einer biconvexen oder biconcaven Linse von 40 Zoll Kugelradius, also $\frac{1}{40} = 1.0$ Dioptrie dem wirklichen Werte ziemlich entsprechen, da bei dem gewöhnlich etwas höheren Brechungsindex des Glases die Brennweite eine kürzere wird als der Radius der Schleifung.

Will man die in Zoll angegebene Brechkraft einer Linse in Dioptrien umwandeln, so multiplicirt man den Bruch mit 40; will man Dioptrien in Brechkraft nach Zollen umwandeln, so dividirt man ihre Anzahl durch 40. z. B. $\frac{1}{20} = \frac{2}{40}$ Dioptrien $= 2.0$; $5.0 \text{ D} = \frac{5}{40} = \frac{1}{8}$, nach Zollmaass. — Um die nach Zollmaass bestimmten Brillengläser, bei welchen die Optiker auch die eingeritzte Numerirung meist mit ganzen Zahlen machen (also z. B. 8 statt $\frac{1}{8}$), von den nach Dioptrien bezeichneten zu unterscheiden, pflegt man letztere mit einer Decimalstelle zu versehen, statt beispielsweise 8 Dioptrien also 8.0 zu schreiben.

Die bisher besprochenen Linsen sind sphärische, da sie Kugelsegmenten entsprechen. Eine andere Form von Linsen, die aus Cylindern gewonnen sind, soll später (cfr. Astigmatismus) besprochen werden. —

Prismatische Brillen. Als Prisma bezeichnet man in der Optik ein durchsichtiges Medium, welches durch zwei gegen einander geneigte Flächen begrenzt wird. Die Kante K (Figur 17) des Prismas ist die Linie, in welcher sich die beiden Grenzflächen schneiden, respective hinreichend verlängert schneiden würden: die Basis ist irgend eine der Kante K gegenüberliegende Fläche B; der brechende Winkel ist der Winkel, welchen die beiden Flächen des Prismas miteinander



17.

machen (Winkel k). Nach der Grösse dieses Winkels wird das Prisma bezeichnet; also ist ein Prisma von 8 Grad ein solches, dessen Flächen sich unter einem Winkel von 8 Grad schneiden. In den Prismen unserer Brillenkästen ist Kante und Basis gewöhnlich leicht erkennbar, da sie die oben gezeichnete Form haben; bei der Anwendung als Brille giebt man ihnen eine runde Form und erschwert hierdurch in etwas die genaue Kenntniss der Lage der Basis.

Strahlen, die in ein Prisma fallen, werden nach der Basis hin abgelenkt und zwar um so mehr, je grösser der brechende Winkel ist. Das Minimum der Ablenkung findet statt, wenn der einfallende und der austretende Strahl mit dem Prisma gleiche Winkel einschliessen. Man kann für schwache Prismen den Ablenkungswinkel ungefähr gleich der Hälfte des Prismawinkels setzen, sodass ein Prisma von 10 Grad eine ungefähre Ablenkung von 5 Grad bewirkt. — Hält man sich ein stark brechendes Prisma (etwa 25 Grad) vor das linke Auge (Figur 18), mit der Basis nach aussen, und fixirt einen in einiger Entfernung befindlichen Gegenstand (a), so sieht man denselben doppelt. Das rechte unbewaffnete Auge sieht nämlich den Gegenstand mit der Macula lutea, dem Centrum der Netzhaut, und projicirt ihn demnach auf die Stelle im Raume, wo er sich wirklich befindet. Die in das linke Auge fallenden Lichtstrahlen werden nach der Basis des Prismas, hier also nach aussen hin abgelenkt. Sie treffen nicht die Macula lutea, sondern einen temporal gelegenen Ort der Netzhaut; das hier entstehende Bild wird dementsprechend auf einen nasalwärts befindlichen Gegenstand (a₁) bezogen: es treten nebenanderstehende Doppelbilder auf. Dass die Ablenkung der Strahlen eine verschiedene ist je nach der Richtung, in der sie das Prisma treffen, oder mit anderen Worten je nach dem Winkel, unter dem sie einfallen, zeigt sich bei diesem Versuche leicht, wenn man das Prisma vor dem linken Auge um die verticale Achse so dreht, dass die Kante beispielsweise dem Auge sich abwendet: es wächst alsdann die Seitenentfernung zwischen den Doppelbildern.



18.

Gehen verschieden gefärbte Strahlen durch ein Prisma so erleiden sie eine verschieden starke Ablenkung. Am meisten wird das violette Licht, am wenigsten das rothe abgelenkt. Einfaches weisses Sonnenlicht wird hierdurch in seine Farben (Spectralfarben) zerlegt.

In den grösseren Brillenkästen finden sich Prismen von 1 bis 18 Grad. Für den Gebrauch in Brillengestellen bedient man sich nur der schwächeren Grade (etwa bis 6 Grad), weil sie sonst zu schwer sind und auch beim peripheren Durchblick starke Ablenkung und Farbenzerstreuung haben. Die Einführung der prismatischen Brillen in die praktische Ophthalmologie ist von Donders ausgegangen, ebenso die der stenopäischen Apparate. Es sind dies undurchsichtige Schalen oder Platten mit kleinen runden Oeffnungen oder linearen Schlitzten. Ihr Name rührt von στενός eng und ὀπή Oeffnung her. Sie gestatten demnach dem Lichte nur durch die betreffende Oeffnung Zu-

tritt zum Auge und schliessen so einen grossen Theil der Strahlen aus. Dies ist bisweilen von Vortheil, wenn in dem ausgeschlossenen Gebiete eine so unregelmässige Brechung vorhanden ist, dass Sehstörungen daraus erwachsen. Auch die Abhaltung der peripheren, diffusen Netzhautbeleuchtung durch die Sclera ist bei der erzielten Verbesserung der Sehschärfe in einzelnen Fällen von Bedeutung.

Messinstrumente für kleinste Bildobjecte. Die Bestimmung des Krümmungsradius der Cornea ist mittelst des Ophthalmometers von Helmholtz ausgeführt worden.



19.

Sie beruht darauf, dass die Hornhaut wie ein Convexspiegel (oder etwa wie die in Gärten aufgestellten spiegelnden Kugeln) wirkt und von entfernten Gegenständen verkleinerte, aufrechte Bilder entwirft. Die Construction dieser Bilder ist aus Figur 19 ersichtlich. Man zieht nach der Spiegel-Oberfläche von dem Objectpunkt A

eine mit der Hauptachse parallel laufende Linie A s. Der in dieser Richtung laufende Lichtstrahl geht durch den Brennpunkt F_1 ; dann zieht man von A nach dem Krümmungsmittelpunkt des Spiegels C eine Linie: der entsprechende Strahl geht direct und ungebrochen. Wo s F_1 und A C sich schneiden (a), liegt das Bild von A.

Diese Bilder sind grösser, wenn der Krümmungsradius des Spiegels grösser ist, kleiner bei kleinerem Krümmungsradius, da die Brennweite der Convexspiegel gleich der Hälfte ihres Krümmungsradius ist und, wie wir ähnlich bei Convexlinsen bereits gesehen, die Grösse des Gegenstandes zur Grösse des Bildes sich verhält wie die Entfernung des Gegenstandes von der Spiegelfläche zur Entfernung des Bildes. Ist der Gegenstand so weit entfernt oder so klein, dass man die von ihm kommenden und die Mitte des Spiegels treffenden Strahlen als annähernd parallel betrachten kann, so wird sich sein Bild in dem Brennpunkt des Spiegels (F_1) entwerfen. Es ist in diesem Falle

$\frac{AB}{ab} = \frac{d}{f}$, wo d die Entfernung des Gegenstandes von der Spiegelfläche und f die Entfernung des Brennpunktes von derselben, also die Brennweite ausdrückt. Da aber die Brennweite des Convexspiegels gleich dem halben Krümmungsradius ist, so wird

$\frac{AB}{ab} = \frac{d}{\frac{1}{2}r}$ oder $\frac{1}{2}r =$

$\frac{ab \cdot d}{AB}$.

Stellt man einen Gegenstand von bekannter Grösse (A) in einer nicht zu kleinen Entfernung (d) vom Auge auf und misst das hinter der Hornhaut entstehende Spiegelbild (a), so erhält man nach dieser Formel

den Krümmungsradius. Das Helmholtz'sche Ophthalmometer benutzt die Verschiebung, welche ein durch schiefgehaltene Glasplatten gesehener Gegenstand erfährt, um die kleinen Spiegelbilder zu messen. Indem vor einem Fernrohr zwei plane, nebeneinander liegende und sich mit der Kante berührende Glasplatten in entgegengesetzter Richtung gedreht werden, wird das fixirte Bild von der einen Platte nach rechts, von der anderen nach links verschoben. Ist die Verschiebung so weit erfolgt, dass sich die beiden Bilder gerade noch mit ihren Rändern berühren, so ist diese Verschiebung natürlich gleich der Grösse der Bilder. Wenn an dem Ophthalmometer vorher empirisch festgestellt worden, dass eine Drehung der Glasplatten um so und so viel Grad eine Verschiebung des Bildes von so und so viel Millimetern bewirkt, kann man aus der Drehung die Grösse des beobachteten Bildes auf das Genaueste bestimmen.

Der Javal-Schiötz'sche Apparat (Figur 20) hat den Vortheil besserer practischer Verwendbarkeit. Hier ist die Grösse des Hornhautspiegelbildes constant, aber die Grösse des gespiegelten Objectes veränderlich. Als letzteres dienen zwei weisse Porzellan-Vierecke (k, l), die auf einem drehbaren Kreisbogen (m) verschiebbar

sind: der von den äusseren Rändern dieser Vierecke begrenzte Raum bildet in gewissem Sinne die Figur, welche von der Cornea gespiegelt wird. Das Spiegelbild derselben betrachtet man nicht direct, sondern durch ein an dem Kreisbogen befindliches Fernrohr (AB), dessen dem beobachteten Auge zugewandtes Ende ein Objectiv trägt. Letzteres entwirft einmal durch zwei Convexlinsen ein umgekehrtes vergrössertes Bild des Hornhautbildes und zweitens verdoppelt es dasselbe durch ein zwischen ihnen befind-

20.

liches doppelbrechendes Kalkspath-Prisma (wie es früher bereits von Coccius benutzt wurde). Die Wirkung dieses Prismas ist eine solche, dass bei einer Entfernung des Instrumentes beziehentlich des gespiegelten Objectes von 350 mm von der beobachteten Cornea ein Corneabild, welches die Breite von 3 mm hat, in der Weise doppelt erscheint, dass die Ränder sich gegenseitig berühren. Da, wie erwähnt, das gespiegelte Object durch zwei weisse Vierecke, von denen das eine 6 treppenförmige Einschnitte besitzt, begrenzt wird, sieht man durch die Verdoppelung des Kalkspathprismas ein Corneabild, welches 4 viereckige Figuren zeigt: durch Aneinander- oder Abrücken der Platten auf dem Kreisbogen kann man bewirken, dass die beiden inneren, das einfache Viereck und das mit treppenförmigen Einschnitten (cf. Figur 21), sich gerade berühren: alsdann ist das Corneabild 3 mm gross. Die Entfernung der beiden Vierecke von einander in diesem Moment — also die Grösse der



21.



22.

das Spiegelbild liefernden Figur — ist auf dem Kreisbogen zu messen. Hieraus, aus der bekannten Grösse des Corneabildes und der Entfernung des Objectes von der Cornea lässt sich der Cornea-Radius, beziehentlich die Brechung der Cornea berechnen. Der grosse Vorzug des Javal-Schiötz'schen Ophthalmometers besteht nun

darin, dass bei der oben erwähnten Entfernung des gespiegelten Objectes von der Cornea und Annahme eines Brechungs-Index von 1.35 für letztere, die bei der Berührung des Spiegelbildes vorhandene Stellung der Platten auf dem Kreisbogen es erlaubt, ohne weiteres den Hornhautradius und die Hornhautbrechung zu erkennen. Je 6 mm Abstand der Vierecke auf dem Kreisbogen zeigen eine Dioptrie-Cornea-Brechung an. Da der Kreisbogen in 6 mm grosse Abschnitte getheilt ist, kann man die Dioptrie-Zahl einfach ablesen. Um den Hornhaut-Radius zu ermitteln, dividirt man mit der für die Brechung gefundenen Dioptrie-Zahl in 350; also beispielsweise bei 35 Dioptrie Hornhautbrechung beträgt der Hornhautradius 10 mm. Durch Drehung des Kreisbogens lässt sich die Refraction in den verschiedenen Meridianen der Hornhaut schnell bestimmen; die Hauptmeridiane pflegen in der Regel senkrecht aufeinander zu stehen. Die Bestimmung der bei Astigmatismus vorhandenen Abweichungen wird noch dadurch erleichtert, dass, wenn die Platten in der Stellung, in welcher sich die Spiegelbilder in einem Meridian berührten, stehen bleiben, sie in dem darauf senkrechten Meridian entweder sich decken (cf. Figur 22) oder von einander abste-
Würde man sie beim Abste-
hen durch Verschieben aneinander bringen,

so müssten sie, falls man jetzt den ersten untersuchten Meridian wieder einstellte, natürlich hier sich decken. Da die Treppenstufen des einen Viereckes je eine Breite von 6 mm haben, so wird jede gedeckte Treppenstufe 1 Dioptrie schwächere Brechung als in dem vorigen Meridian anzeigen. Die Deckung der Treppenstufen zeigt nämlich, dass das gespiegelte Hornhautbild zu gross ist (grösser als 3 mm); um dasselbe auf 3 mm zu verkleinern, wo gerade nur eine Berührung der Hände eintritt, muss man das Object verkleinern, d. h. die Platten näher aneinander rücken. Bei der Anwendung des Instrumentes, das besonders für schnelle Bestimmung des regelmässigen Astigmatismus Nutzen bietet, stellt der Untersucher erst sein Auge durch Verschieben des Oculars auf einen im Innern des Instrumentes befindlichen Faden genau ein, indem er das Fernrohr zur Beleuchtung auf ein an der Seite des Kopfgestelles angebrachtes Porzellanplättchen richtet. Der Faden befindet sich an der Stelle, an welcher das von den Objectivlinsen gelieferte Corneabild entworfen wird. Als dann stellt er die Cornea des zu Untersuchenden ein, indem er den Fuss des Instrumentes F nach vorn oder rückwärts schiebt, beziehentlich durch die Schraube r das Objectiv B hebt oder senkt, bis er die Spiegelbilder scharf auf der Hornhaut des Untersuchten, der sein Gesicht durch die Öffnung O des Kopfhalters steckt, erblickt und bringt nun durch Verschieben der Porzellan-Platte l — (k kann man auf dem Theilstrich 20 des Kreisbogens [d. h. 20×6 mm von der Mitte des Fernrohr-Tubus entfernt = 20 Dioptrien] festgestellt lassen) — die Spiegelbilder auf der Hornhaut zur Berührung. Falls eine Höhendifferenz der Figuren hierbei hervortritt, so zeigt dies natürlich eine unregelmässige Brechung der eingestellten Hornhautpartie an; man thut dann gut, einen Meridian zu wählen, in welchem die Figuren in gleicher Höhe nebeneinander stehen. Bei Benutzung des Tageslichts sitzt der zu Untersuchende mit dem Rücken, aber etwas schräg, gegen das Fenster: es ist angenehm, wenn das Zimmer nur von einem Fenster beleuchtet wird. Künstliche Beleuchtung würde über dem Kopfhalter anzubringen sein.

2. Physiologische Optik.

Die Grösse des Hornhauradius ist an der Stelle, wo die Cornea von der Sehlinie geschnitten wird, bei normal brechenden Augen im Durchschnitt nach Donders 7.8 mm; jedoch haben die mit dem Javal-Schriötz'schen Instrumente jetzt leicht ausführbaren Massen-Bestimmungen ergeben, dass grosse individuelle Schwankungen vorkommen, die zum Theil mit der Körpergrösse der Untersuchten in Verbindung stehen. Der Radius des verticalen Meridians weicht von dem des hori-

zontalen meist in der Art ab, dass ersterer kleiner ist, die Cornea demnach in verticaler Richtung eine stärkere Krümmung zeigt. Der Krümmungsradius der vorderen Linsenfläche beträgt 10 mm, der der hinteren 6 mm. Das Brechungsvermögen der Cornea, des Glaskörpers und des Kammerwassers ist circa 1.33, das der Krystalllinse 1.43.

Auf Grund dieser Bestimmungen hat man sich zum Zwecke optischer Betrachtungen und Berechnungen ein schematisches Auge construirt, welches die zur Berechnung von zusammengesetzten optischen Systemen erforderliche Lage der sogenannten Cardinalpunkte anzeigt. Bei jedem centrirten Systeme (d. h. einem Systeme, bei dem die Centren der sphärischen Flächen auf einer geraden Linie, der Hauptachse des Systems, liegen) haben wir drei Paare von Cardinalpunkten. Ein Paar lernten wir bereits bei den Biconvexlinsen genauer kennen: die Brennpunkte. Wir unterscheiden den ersten (vorderen) Brennpunkt (f_1), in dem sich von rechts auf das optische System kommende, der Hauptachse parallele Strahlen zu einem Punkte vereinigen, und den zweiten (hinteren) Brennpunkt (f_2), der den Vereinigungspunkt eben solcher von links kommenden Strahlen bildet. Als Brennweite (1. resp.



23.

respectively 2.) bezeichneten wir den Abstand des Brennpunktes vom optischen Centrum. Es ist dies aber nur annähernd richtig: die Brennweite ist der Abstand des Brennpunktes (1. resp. 2.) von dem Hauptpunkte (1. resp. 2.). Die beiden Hauptpunkte (oder die durch sie gelegten Hauptebenen) werden dadurch charakterisirt, dass im zweiten das gleichgrosse und

gleichgerichtete Bild eines im ersten befindlichen Leuchtobjectes entstehen würde, wenn die Strahlen die Brechung des ganzen Systems durchgemacht haben. Das dritte Paar der Cardinalpunkte; die Knotenpunkte sind dadurch bestimmt, dass jeder Strahl, der vor der Brechung durch den ersten Knotenpunkt geht, nach der Brechung durch den zweiten geht und dabei seiner ersten Richtung parallel bleibt. Ihr Abstand von einander ist gleich dem der Hauptpunkte von einander. Die beiden Knotenpunkte fallen bei der Biconvexlinse mit den beiden Hauptpunkten zusammen ($h_1 = k_1$ und $h_2 = k_2$), wenn die Linse vor und hinter sich ein gleiches Medium hat. Wir hatten bereits gesehen, dass unter dieser Voraussetzung auch die beiden Hauptbrennweiten gleich waren: ein Satz, der sich darauf gründet, dass bei optischen Systemen die beiden Hauptbrennweiten sich verhalten wie die Brechungsexponenten des ersten und des letzten Mediums.

Beim Auge, wo die Strahlen aus Luft in die stärker brechenden

Augenmedien gehen, sind die erste (vordere) und zweite (hintere) Brennweite nicht gleich. Für das von Listing construirte schematische Auge hat Helmholtz (1886) folgende Zahlenangaben gemacht: der vordere Brennpunkt liegt 13.745 mm vor dem Hornhautscheitel; der erste Hauptpunkt 1.753 mm, der zweite 2.106 mm, der erste Knotenpunkt 6.968, der zweite Knotenpunkt 7.321, der zweite Brennpunkt 22.819 mm hinter dem Hornhautscheitel. F_1, F_2 (Figur 24) ist die Augennachse; dieselbe fällt nicht zusammen mit der Seh- und Gesichtslinie G_1, G_2 (Verbindung zwischen Macula lutea und dem angesehenen Object). Im horizontalen Durchschnitte geht letztere meist nach innen von ersterer durch die Hornhaut.



24.

Für die Berechnungen in der ophthalmologischen Praxis genügt die Zugrundelegung eines noch mehr vereinfachten Augenschemas, des reducirtten Normalauges von Donders. Dasselbe wird repräsentirt durch eine einzige gekrümmte brechende Fläche von 5 mm Radius. Der gemeinsame Hauptpunkt liegt im Scheitel, der gemeinsame Knotenpunkt 5 mm dahinter im Krümmungsmittelpunkt. Vor dem Auge befindet sich Luft, in demselben Wasser.

Der Brechungsindex des Wassers (n) beträgt $\frac{4}{3}$, d. h., wenn ein Lichtstrahl aus Luft in Wasser übergeht, so wird er in der Weise abgelenkt, dass sich der Sinus des Einfallswinkels i zum Sinus des Brechungswinkels r wie 4:3 verhält ($\frac{\sin i}{\sin r} = n$). Umgekehrt verhält sich der aus Wasser in Luft gehende Lichtstrahl; sein Brechungsexponent ist 3:4. — Der grösste Werth, den der Einfallswinkel i haben könnte, wäre 90 Grad; hier liefe der Lichtstrahl parallel der Wasseroberfläche. In diesem Falle ist



25.

$\sin i = \sin 90^\circ = 1$, also $\frac{1}{\sin r} = n$; $\sin r = \frac{1}{n} = \frac{3}{4} = 0.75$. Da $0.75 = \sin 48^\circ 35'$ ist, so ist dies der Grenzwinkel für Luft und Wasser. Träfe ein im Wasser laufender Lichtstrahl unter diesem Winkel (r) die Oberfläche des Wassers, so würde er beim Uebergang in die Luft parallel der Trennungsfäche verlaufen. Ist der Winkel (r) aber grösser, so wird Winkel i grösser als 90 Grad, d. h. der im Wasser laufende Lichtstrahl tritt gar nicht in die Luft über, sondern wird an der Trennungsfäche so reflectirt, dass er im Wasser bleibt und in entsprechender Richtung zurückgeworfen wird. Man bezeichnet

dies als totale Reflection. Dieselbe (— soweit sie zwischen Luft und Glas, wo $n = \frac{4}{3}$ ist, in Wirkung tritt —) findet bei manchen Augenspiegeln ihre Verwerthung.



26.

Die vordere Brennweite (F_1 , h. Figur 26) des reducirten Auges beträgt 15 mm, die hintere (F_2 , h.) 20 mm. Die Berechnungen sind nach der S. 24 erwähnten Formel $l, l_2 = f, f_2$ zu machen.

3. Refraction und Accommodation.

I. Refraction. Das schematische Auge giebt uns das Bild eines normal brechenden Auges im Ruhezustand. Danach ist letzteres für parallele Strahlen eingestellt; die Netzhaut liegt im Brennpunkt des optischen Systems. Donders, dem wir neben Stellwag die Klärung dieser Verhältnisse vorzugsweise verdanken, hat die Bezeichnung „emmetropisches Auge“ für dasselbe eingeführt ($\epsilon\mu\mu\epsilon\tau\rho\omicron\varsigma$ modum tenens, $\omega\psi$ oculus). Wir können demnach ein emmetropisches Auge als ein solches definiren, welches parallel einfallende Strahlen in einem Punkte auf der Netzhaut vereinigt. Es gilt das aber nur für central einfallende Strahlen, die sich in der Macula lutea oder deren Umgebung vereinigen; peripher einfallende parallele Strahlen vereinigen sich auch im emmetropischen Auge nicht zu einem scharfen Bilde auf der Netzhaut.

Vorausgesetzt ist, wie bereits hervorgehoben, dass sich das Auge im Ruhezustande befindet, d. h. dass die Accommodation, welche durch Vermehrung der Krümmung der Krystalllinse uns befähigt, auch Strahlen, die aus grosser Nähe kommen, auf der Netzhaut zu einem scharfen Bilde zu vereinigen, — vollständig abgespannt oder aufgehoben ist.

Alle Refractionsbestimmungen haben es mit dem ruhenden, demnach für seinen Fernpunkt eingerichteten Auge zu thun. Der Fernpunkt des emmetropischen Auges liegt in der Unendlichkeit, da es die von dort kommenden parallelen Strahlen auf seiner Netzhaut vereinigt.

Augen, bei denen sich — immer die Accommodationslosigkeit vorausgesetzt — parallele Strahlen nicht auf der Netzhaut in einem Punkte vereinigen, heissen ametropische. In der Regel ist diese Anomalie nicht durch eine Verschiedenheit der Brechkraft dieser Augen (Brechungsametropie), sondern durch eine abweichende Länge der Augenachsen (Achsenametropie) bedingt. Ist die Achse zu lang, so besteht Myopie (Brachymetropie, Kurzsichtigkeit), ist sie zu kurz. Hyper-

metropie (Hyperopie, Uebersichtigkeit). Wie Figur 27 zeigt, liegt der Brennpunkt α ($= f_2$) — gleiche Brechung der Medien in den verschiedenen Augen vorausgesetzt — bei dem längeren myopischen Auge vor der Netzhaut M, beim hyperopischen hinter der Netzhaut H: es werden also in beiden Fällen auf der ametropischen Netzhaut von unendlich entfernten leuchtenden Punkten, die parallele Strahlen entsenden, keine scharfen Bilder, sondern Zerstreuungskreise (bei H in α_1 , bei M in α_2) entstehen.



27.

Will das myopische Auge parallele Strahlen auf seiner Netzhaut vereinigen, so bedarf es der Concavgläser. Durch letztere werden die parallelen Strahlen zerstreut und in divergierende umgewandelt. Ist das Glas für die betreffende Länge der Augenachse richtig gewählt, so macht es die Strahlen gerade so divergent, dass sie sich, wenn die Brechung der Augenmedien weiter auf sie einwirkt, zu einem Punkte (scharfem Bilde) auf der Netzhaut (m Figur 28) sammeln.

Den Grad der Kurzsichtigkeit drückt die Brechkraft des corrigirenden Concavglases aus. Bekommt ein Kurzsichtiger z. B. mit -20.0 (concav $\frac{1}{2}$ nach Zollen) von parallelen Strahlen ein scharfes Bild, so bezeichnet man die Kurzsichtigkeit als $= 20.0$ oder M(yopie) 20.0



28.

(respective nach Zollmaass $M\frac{1}{2}$). Concav 20.0 zerstreut parallele Strahlen so, als ob sie aus $\frac{1}{20}$ m Entfernung kämen († R Figur 28). Sehen wir von der etwaigen Entfernung des vorgehaltenen Concavglases vom Auge ab, so ist damit zugleich gesagt, dass das betreffende Auge optisch eingerichtet ist für divergente Strahlen, die aus $\frac{1}{20}$ m Entfernung kommen: sein Fernpunkt (R) liegt 5 cm vor dem Auge.

Das hypermetropische Auge bedarf der Convexgläser, um parallele Strahlen auf seiner Netzhaut zu vereinigen. Da seine Achsenlänge kürzer ist als im emmetropischen Auge, würden parallele Strahlen — wiederum gleiche Brechkraft der optischen Medien vorausgesetzt — sich erst hinter der Netzhaut zu einem Punkte (e Figur 29) sammeln. Durch Wahl eines entsprechend starken Convexglases wird die Vereinigung der Strahlen auf der Netzhaut (h) erreicht: die Brechkraft des corrigirenden Convexglases drückt den Grad der Hyperopie aus. Sieht ein Hypermetrop z. B. mit 8.0 scharf in die Ferne, so ist seine Hypermetropie 8.0 . Sein Auge ist eigentlich eingestellt für convergent in dasselbe fallende Lichtstrahlen; der Fernpunkt des

Auges liegt an der Stelle, wo diese Strahlen — falls die Brechung des Auges nicht einwirken würde — zur Vereinigung kämen, d. h. hier



29.

hinter dem Auge ($-R$). Man sagt, um diese Lage resp. Richtung anzudeuten: das hyperopische Auge hat einen negativen Fernpunkt und zwar würde derselbe in unserem Beispiele $\frac{1}{8}$ m hinter dem Auge liegen.

Tabellarisch kann man die drei Refraktionszustände so charakterisieren:

	Emmetropie.	Myopie.	Hyperopie.
Parallele Strahlen vereinigen sich	auf der Netzhaut	vor der Netzhaut	hinter der Netzhaut
Der Fernpunkt (punct. remotissimum = R) liegt	in der Unendlichkeit (∞)	in einer bestimmten endlichen Entfernung vor dem Auge (+)	in einer bestimmten endlichen Entfernung hinter dem Auge ($-$)
Das Auge ist im Ruhestande eingerichtet	für parallele Strahlen	für divergente Strahlen	für convergente Strahlen
Es sieht im Ruhezustand in die Ferne (∞)	ohne Glas	mit Concavgläsern	mit Convexgläsern

II. Accommodation. Das Auge vermag in verschiedenen Entfernungen deutlich zu sehen, indem es auf die betreffenden Lichtstrahlen sich optisch einstellt oder „accommodirt“. Bei Aufhebung der Accommodation ist es auf seinen Fernpunkt eingerichtet. Strahlen, die von einem näher gelegenen Punkte (p Figur 30) jetzt das Auge trafen, würden sich erst hinter der Netzhaut vereinigen, auf der Netzhaut aber ein verschwommenes Bild geben. Bei einem emmetropischen (also für parallele Strahlen eingerichteten) Auge würden die von p kommenden Strahlen beispielsweise in p_1 zusammentreffen. Sollen dieselben auf der

Netzhaut vereinigt werden, so muss eine stärkere Brechkraft auf sie wirken. Dieselbe wird dadurch erreicht, dass die Krystalllinse l sich etwas stärker krümmt; es legt sich gleichsam zu ihrer eigenen Brechkraft noch die Brechkraft der schraffirt gezeichneten Convexlinse a (Figur 31) hinzu. Ist diese Zunahme der Brechkraft entsprechend der Divergenz der aus dem Punkte p kommenden Strahlen, so werden sich dieselben nunmehr auf der Netzhaut zu dem Punkte p_1 vereinigen: p wird scharf gesehen werden. Natürlich hat diese Zunahme der Brechkraft (um a Dioptrien) zur Folge, dass jetzt parallele Strahlen sich schon vor der Netzhaut vereinigen werden, also undeutliche Bilder entwerfen. In einem gegebenen Zeitmomente kann das Auge nur für eine einzige Entfernung optisch genau eingestellt sein.

Es ist dies leicht zu constatiren. Sieht man beispielsweise durch eine mit Bläschen oder sonstigen kleinen Unreinlichkeiten versehene Fensterscheibe einen ausserhalb befindlichen Gegenstand an, so erscheint dieser scharf: von den Bläschen der Fensterscheibe wird kaum etwas wahr-



30.



31.

genommen, da von ihnen nur Zerstreuungskreise die Netzhaut treffen. Richten wir aber auf die Fensterscheibe unsere Aufmerksamkeit, so treten die Bläschen und Unreinlichkeiten scharf hervor und das früher fixirte Object wird verschwommen. Gewöhnlich dient zu einer ähnlichen Beweisführung der Scheiner'sche Versuch, bei dem man ein undurchsichtiges Kartenblatt benutzt, in welches dicht nebeneinander zwei kleine Löcher gestochen sind. Diese Löcher stehen so nahe, dass sie vor das Auge gehalten noch beide in das Gebiet der Pupille fallen. Blickt man durch sie nun auf einen kleinen Gegenstand, etwa einen Stecknadelknopf (A), so erscheint derselbe bei guter Accommodation scharf und einfach. Hält man aber eine zweite Nadel vor oder hinter die erste, während man diese dauernd fixirt, so erscheinen die Bilder der zweiten (B) verschwommen und doppelt. Dasselbe geschieht, wenn man mit der ersten Nadel so weit ab oder so nahe herangeht, dass das Auge nicht mehr darauf accommodiren kann. Das Doppeltsehen erklärt sich aus Figur 32. Die von B ausgehenden Strahlen vereinigen sich erst hinter der Netzhaut und bilden auf der Netzhaut zwei Zerstreuungskreise b_1 und b_2 , die durch einen unbeleuchteten Raum, welcher dem zwischen den Löchern befindlichen Stückchen des Kartenblattes entspricht, getrennt sind.

Die Krümmungsveränderung der Krystalllinse bei der Accommodation für die Nähe lässt sich am lebenden Auge nachweisen. Wenn man von der Seite ins Auge blickt, tritt besonders deutlich die Zunahme der Convexität der vorderen Linsenfläche hervor, mit der ein gleichzeitiges Vorrücken des Pupillenrandes gegen die Cornea verknüpft ist. Aber auch die hintere Linsenfläche vermehrt ihre



32.

Krümmung, wenngleich in geringerem Grade. Die Linse wird demnach beim Nahesehen dicker. Die betreffenden Veränderungen sind genau studirt, indem man — wie bei Messung der Hornhautkrümmung — die von

der Linse gelieferten Spiegelbilder maass (M. Langenbeck, Cramer, Helmholtz): bei Zunahme der Krümmung tritt eine Verkleinerung derselben ein. Stellt man in einem sonst dunklen Zimmer zur Seite und in gleicher Höhe des beobachtenden Auges eine Lampe so, dass ihre Lichtstrahlen in die Pupille des Auges fallen, so erkennt man, von der entgegengesetzten Seite in das Auge blickend, die verkleinerten Spiegelbilder der Lampe und zwar erstens ein sehr helles, aufrechtes, das von der als Convexspiegel wirkenden Hornhaut geliefert wird; weiter ein sehr viel schwächeres, verwischteres, aber grösseres von der ebenfalls convexen vorderen Linsenfläche und schliesslich ein kleineres, als helles Pünktchen erscheinendes umgekehrtes Flammenbild von der concaven hinteren Linsenfläche. Accommodirt das beobachtete Auge sich nun für die Nähe, so wird das Bild der vorderen Linsenfläche kleiner und nähert sich meist auch mehr der Mitte der Pupille (Purkinje-Sanson'scher Versuch).

Von sonstigen Veränderungen, die man beim Accommodationsact beobachtet, ist die Verengerung der Pupille — verknüpft mit einer geringen Verschiebung nasalwärts — von Bedeutung. Eine Pupillenverengerung wird ebenfalls beobachtet, wenn beide Augen auf einen nahe gelegenen Punkt convergiren, also gleichzeitig mit der Contraction der *M. recti interni*. Unter gewöhnlichen Verhältnissen verbindet sich diese Convergenz der Sehachsen in der Regel mit einer entsprechenden Accommodation auf den fixirten Punkt, und es wäre schwer zu sagen, ob die Pupillenverengerung mit der Convergenz oder mit der Accommodation associirt ist. Da man aber auch, ohne die Convergenz zu wechseln, seine Accommodation ändern kann, sei es durch Uebung oder durch Vorlegen von Concavgläsern, unter denen das Auge bei beibehaltener Fixation eines bestimmten Punktes anders accommodiren muss, so lässt sich erweisen,

dass sich schon allein mit der Accommodation eine Pupillenverengerung verknüpft. Allerdings finde ich, dass Accommodation und Convergenz eine stärkere Pupillencontraction hervorrufen als erstere allein. — Im Uebrigen hat die Pupillenverengerung keinen direkten Einfluss auf das Zustandekommen der Accommodation. Es sind Fälle bekannt, wo bei fehlender Iris volle Accommodationsfähigkeit bestand (v. Graefe). Dass durch andere Momente, etwa Veränderungen in der Krümmung der Hornhaut oder Verlängerung der Augenachse durch Druck der äusseren Augenmuskeln die Accommodation für die Nähe bewirkt werden könnte, ist nicht erwiesen, trotzdem neuerdings wieder diese Anschauung betreffs gewisser geringer Accommodationsveränderungen Vertreter gefunden hat (Förster, Schneller).



Ruhestand

Accommodation.

33.

Die Veränderung der Krystallinsenkrümmung bei der Accommodation wird durch die Thätigkeit des *M. ciliaris* s. *tensor chorioideae* (Brücke) bewirkt. Nach Helmholtz, dessen Annahmen durch die späteren Untersuchungen (besonders von Hensen und Völckers) gestützt wurden, erklärt sich der Accommodationsact in folgender Weise. Die zwischen dem *Corp. ciliare* und dem Linsenrand gleichsam als Aufhängeband der Linse liegende *Zonula Zinnii* ist im Ruhezustande des Auges (Einstellung für den Fernpunkt) so gespannt, dass die der Linse innewohnende Krümmungstendenz — aus dem Auge genommen zeigt die Linse eine erheblich stärkere Krümmung — nicht zur Wirkung kommen kann. Durch die Contraction der circulären Fasern des *M. ciliaris* (cfr. die Anatomie des *Uvealtractus*) wird der die Linse umschliessende Kreis verkleinert und damit die *Zonula* entspannt; diese Entspannung wird dadurch unterstützt, dass gleichzeitig die longitudinalen Fasern des *M. ciliaris*, deren vorderer Ansatzpunkt in der Gegend des *Sclerallimbus*, deren hinterer an der Peripherie der *Chorioidea* liegt, diese letztere Membran nach vorn ziehen. Die Krystalllinse krümmt sich nunmehr ihrer Elasticität folgend stärker; sie wird in der Mitte dicker, ihr Aequator wird kleiner.

Von weiteren Veränderungen bei der Accommodation ist noch zu erwähnen, dass die Ciliarfortsätze anschwellen, der intraoculare Druck sich erhöht, der *Bulbus* etwas hervortritt und das obere Lid gehoben wird (Donders).

Die Innervation des Accommodationsmuskels geschieht durch Aeste des *Oculomotorius*, deren Ursprungszellen am Boden des 3. Ventrikels liegen, getrennt von den weiter rückwärts liegenden Kernen, von welchen

die Oculomotoriusfasern, welche die äusseren Augenmuskeln versorgen, entspringen.

Nach obiger Darlegung ist das Auge, wenn der Ciliarmuskel sich im Ruhezustande befindet, für den Fernpunkt, bei seiner Contraction für nähere Punkte eingerichtet. Dass durch diesen Muskel etwa auch eine Abflachung der Linse bewirkt werden könnte, also Einstellung über den gewöhnlichen Fernpunkt hinaus (*negative Accommodation*), erscheint nach den vorliegenden Daten nicht wahrscheinlich. — Der Accommodationsimpuls erfolgt für beide Augen in der gleichen Stärke (*Hering*). Dies ist besonders von Bedeutung für Individuen, deren Augen eine verschiedene Brechkraft haben: eine Ausgleichung derselben durch einen für beide Augen verschiedenen Accommodationsgrad ist in der Regel nicht möglich (*Hess, Greeff*).

Accommodationsbreite. Die Accommodationsbreite umfasst die ganze Ausdehnung des deutlichen Sehens, also die Strecke zwischen Fern- und Nahepunkt. Als Nahepunkt (*punct. proximum, P*) bezeichnet man den, dem Auge am nächsten liegenden Punkt, in welchem mit möglichster Aufbietung der gesamten Accommodationskraft noch gerade scharf gesehen werden kann; geht man mit dem Sehobjecte noch näher heran, so erscheint es verschwommen.

Um unter verschiedenen Umständen für die Accommodationsbreite ($\frac{1}{A}$ oder nach Dioptrien: a) einen vergleichbaren Maassstab zu haben, drückte *Donders* sie aus durch die Brechkraft der Sammellinse, welche die aus dem Nahepunkt kommenden (also stärker divergirenden) Strahlen so bricht, als wenn sie aus dem Fernpunkt (*p. remotum, R*) kämen. Es giebt demnach die Accommodationsbreite den Ausdruck für die vitale Krümmungs-



34.

vermehrung, welche die Krystalllinse beim Accommodiren auf das *p. proximum* sich zulegen muss. Nehmen wir an, in Figur 34 repräsentirt die Linse $\frac{1}{T}$ die Brechkraft des Auges, also die Brechkraft, welche Strahlen, die aus dem Fernpunkt (*R*) kommen, auf der

Netzhaut zu einem Punkte vereinigt. Bei einem emmetropischen Auge würde es sich um parallele Strahlen handeln. Damit Strahlen vom Nahepunkte (*P*) sich auf der Netzhaut vereinigen, muss die Brechkraft durch Accommodation vermehrt werden. In der Figur 34 sei diese Krümmungsvermehrung der Krystalllinse durch die Convexlinse $\frac{1}{A}$ ausgedrückt. Dieselbe wird die entsprechende Brechkraft haben, wenn sie

die aus P kommenden Strahlen so bricht, als wenn sie aus R kämen, beim emmetropischen Auge sie also parallel macht. Wir finden den Werth von $\frac{1}{A}$ nach der oben angegebenen Formel für Convexlinsen:

$\frac{1}{f} = \frac{1}{a} + \frac{1}{b}$. Hier ist f die Brennweite der Convexlinse (A), welche die von einem in a Zoll (hier in P) befindlichen Gegenstand kommenden Strahlen so bricht, dass sie in b sich zu einem Bilde vereinigen, oder, wenn es sich um ein virtuelles Bild handelt, von b (hier R) zu kommen scheinen. Bei obiger Formel wurde, wie wir gesehen, die Lage des Bildes mit dem positiven Vorzeichen ausgedrückt, wenn es auf der anderen Seite der Linse lag, als wo der Gegenstand sich befand, befand es sich auf derselben Seite, als negativ. Letzteres trifft nun bei emmetropischen und myopischen Augen zu, hier ist der Fernpunkt auf derselben Seite, wo der Nahepunkt liegt (d. h. vor dem Auge). Es wird demnach für diese Augen die Formel der Accommodationsbreite lauten:

$$\frac{1}{A} = \frac{1}{P} - \frac{1}{R}.$$

Bei hypermetropischen Augen hingegen liegt der Fernpunkt hinter dem Auge, also auf der anderen Seite; danach ist die Formel hier:

$$\frac{1}{A} = \frac{1}{P} + \frac{1}{R}.$$

Wenn man will, kann man auch als Accommodationsbreiten-Formel die erstere festhalten, muss aber dann beim hyperopischen Auge die Entfernung von R als negativ rechnen:

$$\frac{1}{A} = \frac{1}{P} - \underbrace{\left(-\frac{1}{R}\right)}_{+}.$$

Beispiel. Emmetropie und Nahepunkt in 4 Zoll, so ist die Accommodationsbreite, da R bei Emmetropie in der Unendlichkeit liegt,

$$\frac{1}{A} = \frac{1}{4} - \frac{1}{\infty} = \frac{1}{4}.$$

$$\text{Myopie } \frac{1}{20}, \text{ p. prox. 3 Zoll; } \frac{1}{A} = \frac{1}{3} - \frac{1}{20} = \frac{17}{60} = \frac{1}{3\frac{3}{5}}.$$

$$\text{Hyperopie } \frac{1}{30}, \text{ p. prox. 6 Zoll; } \frac{1}{A} = \frac{1}{6} + \frac{1}{30} = \frac{1}{5}.$$

Vorstehende Formel der Accommodationsbreite ist von Donders für die Benutzung der Dioptrien entsprechend umgewandelt.

Wenn man dieselbe nämlich näher betrachtet, so findet man, dass jeder Theil derselben den reciproken Werth der bezüglichen Brennweite, also die Brechkraft der betreffenden Linsen ausdrückt. Unter Anwendung der Dioptrien, welche, wie wir gesehen, eben Ausdruck der Brechkraft sind, muss man danach die Formel nicht in Bruchform, sondern so schreiben: $a = p - r$ (Donders).

Einige Beispiele: 1) Emmetropie; Nahepunkt in 25 cm. Der Fernpunkt des E liegt in ∞ , die Brechkraft einer Linse von ∞ Meter Brennweite ist $= \frac{1}{\infty} = 0$, also $r = 0$. p ist die Brechkraft einer Linse von 25 cm oder $\frac{1}{4}$ m Brennweite, also $= 4.0$ Dioptrien. Danach $a = 4.0$.

2) Myopie 1.0, Nahepunkt in $\frac{1}{5}$ m, so ist $a = 5.0 - 1.0 = 4.0$.

3) Hyperopie 2.0, Nahepunkt in $\frac{1}{2}$ m; so ist $a = 2.0 - (-2.0) = 4.0$. Die Addition der 2.0 Dioptrien bei Hyperopie erklärt sich auch, wenn man den Accommodationsvorgang mit dem des Emmetropen vergleicht. Während letzterer, um parallele Strahlen auf seiner Netzhaut zu vereinigen, keiner accommodativen Vermehrung seiner Linsenkrümmung bedarf, muss der Hyperop 2.0 bereits um diese 2.0 Dioptrien accommodiren. Dazu kommt dann für beide in gleicher Weise die erforderliche Linsenkrümmung für den Nahepunkt.

Die letzten Beispiele zeigen zugleich, dass dieselbe Accommodationsbreite (4.0) resp. dieselbe Krümmungsvermehrung der Krystalllinse erforderlich ist, um zu accommodiren 1) von unendlich auf 25 cm oder 2) von 100 cm auf 20 cm oder 3) von 50 cm negativ oder jenseits unendlich auf 50 cm. Der optische Werth der Accommodationsbreite giebt demnach keine Auskunft über die Strecke oder Ausdehnung, in welcher deutlich gesehen werden kann.

Die Accommodationsbreite wird entweder für jedes Auge allein bestimmt (absolute Accommodationsbreite a) oder für beide Augen zugleich (binoculare Accommodationsbreite a_2): a und a_2 sind verschieden gross. Dies liegt in dem Einfluss, den die Convergenz der Sehlinien auf den Grad der möglichen Accommodationsspannung ausübt. Früher bestand die Ansicht, dass Convergenz der Sehlinien und Accommodation zusammenfielen; würden beispielsweise beide Augen auf einen 25 cm entfernten Punkt gerichtet, so seien auch die Augen auf diese Entfernung accommodirt und könnten keine Aenderung in ihrem Accommodationszustande eingehen. Volkmann (1836) und vor Allem Donders (1846) jedoch zeigten, dass die Sache anders liegt. Es besteht zwar ein gewisses Band zwischen Convergenz der Sehlinien und Accommodation, aber ein dehnbares. Man kann sich leicht hiervon überzeugen, wenn man eine in einer bestimmten Entfernung gehaltene Schriftprobe fixirt und nun schwache Concav- und Con-

vexgläser vor seine Augen hält. Mit einer ziemlichen Reihe solcher Gläser wird man die Schrift scharf sehen und lesen können. Es muss demnach zum Ausgleich der durch die vorgehaltenen Gläser bewirkten Brechung der Lichtstrahlen eine Veränderung in der Brechkraft des Auges durch Krümmungsvermehrung (bei vorgehaltenem Concavglas) oder Krümmungsverminderung (bei vorgehaltenem Convexglas) stattfinden. Trotz gleichbleibender Convergenz der Sehlinien treten also Accommodationsänderungen ein.

Umgekehrt lässt sich auch zeigen, dass man bei gleichbleibender Accommodation auf eine Schrift mit der Convergenz der Sehlinien wechseln kann, indem man z. B. durch Vorlegen eines nicht zu starken Prismas mit der Basis nach innen vor ein Auge eine Schielstellung desselben erzwingt. —

Kehren wir zu den Versuchen mit Vorhalten von sphärischen Gläsern vor die Augen zurück. Es stellt sich hierbei heraus, dass bei Fixation eines nahen Gegenstandes allerdings die Accommodation, wie durch das Vermögen, mit gewissen Convexgläsern noch zu sehen, erwiesen wird, erschläft werden und somit factisch die optische Einstellung auf einen ferner gelegenen Punkt erfolgen kann, — dass aber die Einstellung auf den wirklichen Fernpunkt, wie ihn das Auge beim Blick in die Ferne mit annähernd parallel gerichteten Sehlinien hat, nicht zu erreichen ist. Mit der Convergenz der Sehlinien bleibt eine gewisse Accommodationsspannung verknüpft; je stärker convergirt wird, um so stärker ist die Spannung. Die stärkste Convergenz ermöglicht es, auch die stärkste Spannung der Accommodation zu erreichen. Es tritt dies ein, wenn die Sehlinien noch stärker convergent gemacht werden, als es die Nähe des stark herangerückten Sehobjectes erfordert. Nehmen wir an, beide Augen eines Emmetropen seien auf einen Gegenstand, der in 10 cm Entfernung in der Mittellinie zwischen beiden Augen sich befindet, gerichtet und könnten ihn scharf sehen, so ist die erforderliche Accommodationskraft = 10·0. Rückt der Gegenstand noch näher etwa bis auf 8 cm, so kann auf diese Entfernung wohl noch convergirt, aber nicht mehr accommodirt werden; das Auge hat nicht die hierfür erforderliche Accommodationskraft von 12·5 Dioptrien ($\frac{100}{8} = 12\frac{1}{2}$). Dennoch erfolgt durch die vermehrte Convergenz mit der Accommodation insofern eine Änderung, als dieselbe etwas höher gespannt wird als bei der Convergenz auf 10 cm und nunmehr die optische Einstellung auf einen etwas näher gelegenen Punkt (etwa auf 9·5 cm) eintritt. Da die Augen aber nicht auf diese Entfernung, sondern auf 8 cm convergiren, so trifft das Bild des Punktes, auf den jetzt accommodirt wird, nicht identische Netzhautstellen, und er erscheint doppelt. Letzteres lässt sich vermeiden, wenn nur mit einem

Auge gesehen und das andere durch Verdecken ausgeschlossen wird. Es ist hierbei auch möglich, dass das verdeckte Auge noch stärker convergirt (d. h. nach innen schießt) und durch die hierdurch erzielte Accommodationsspannung, welche auch dem offenen Auge zu gute kommt, letzteres zu stärkerer Accommodation befähigt.

Die monoculare Prüfung erzielt demnach ein näheres p. prox. als die binoculare, und damit ist auch die absolute Accommodationsbreite ($a = p - r$) grösser als die binoculare ($a_2 = p_2 - r_2$); der Fernpunkt bleibt bei beiden in gleicher Lage. —

Die Accommodationsbreite der Augen spielt eine grosse Rolle bei der Beschäftigung in der Nähe: bei Emmetropen und Hypermetropen kann die Verringerung derselben leicht Mangel an Ausdauer und Ermüdungserscheinungen hervorrufen, worauf wir später noch zurückkommen. Ihre Untersuchung hat daher eine durchaus praktische Bedeutung. Dies gilt auch bezüglich der dritten Form der Accommodationsbreite: der relativen (a_1). Bei jeder Convergenz der Sehlinien kann, wie wir gesehen, die Accommodation noch in einer gewissen Breite spielen: diese lässt sich durch die Summe der Brechkraft des noch eben zu überwindenden stärksten Concav- und des anderseits noch eben zu-

lässigen stärksten Convexglases beim Ansehen des in gleicher Entfernung bleibenden Gegenstandes ausdrücken. Sie ist „relativ“ zur Convergenz oder mit anderen Worten zur Entfernung des fixirten Objects; es giebt demnach so viel relative Accommodationsbreiten, als es verschiedene Convergenzen der Sehlinien giebt. Von



35.

besonderer Wichtigkeit ist die Accommodationsbreite für diejenige Convergenz, welche die Augen bei gewöhnlichen Arbeiten in der Nähe (etwa beim Lesen) annehmen müssen.

In Figur 35 convergiren beide Augen nach f. Hierbei möge bei gleichzeitiger Accommodation die Krystalllinse jedes Auges eine Brechkraft von 25 Dioptrien haben; ihre Form sei durch die ausgezogenen Linien angegeben. Werden nun vor beide Augen Concavgläser gelegt, so kann man mit diesen den Punkt f noch deutlich sehen, so lange durch vermehrte Accommodation, d. h. durch Krümmungszunahme der Krystalllinse ein Ausgleich der zerstreuen Kraft des Glases möglich ist. Durch Vorlegen verschieden starker Concavgläser finden wir beispielsweise, dass noch mit -2.0 scharf gesehen werden kann, mit -2.5 nicht mehr; -2.0 bezeichnet demnach das Maximum der Accommodationszunahme, welche bei der beibehaltenen Convergenz auf f das

Auge leisten kann. Es wird dieses Glas also direkt die Krümmungszunahme der Krystalllinse ausdrücken; vorausgesetzt, dass wir die geringe Differenz vernachlässigen, die dadurch entsteht, dass das Concavglas vor dem Auge liegt. Durch den schraffirten Theil der Krystalllinse sei diese Krümmungszunahme ($= 2.0$) angedeutet.

Durch letztere wird das Auge aber factisch auf einen Punkt p_1 eingestellt, der näher liegt als f . Die Lage desselben lässt sich, wie wir unten an einem Beispiel sehen werden, nach der Linsenformel leicht berechnen.

Um nun umgekehrt, wiederum bei Convergenz der Sehlinien auf den Punkt f , die grösstmögliche Abspannung der Accommodation zu erzielen, legt man Convexgläser vor; das stärkste mit dem noch f (Figur 36) deutlich gesehen werden kann, entspricht der grösstmöglichen Abflachung der Krystalllinse. Finden wir beispielsweise Convexglas 1.0 als das entsprechende, so ist die ausgleichende Krümmungsverminderung der Krystalllinse, durch den schraffirten Theil in ihr angedeutet, gleich 1.0 .

Diese grösste Abflachung der Krystalllinse bedeutet den Ruhezustand des Auges oder die Einstellung desselben auf den Fernpunkt, wie sie eben unter Beibehaltung der Convergenz auf f möglich ist. — Die Krümmungszunahme, welche von diesem Ruhezustande aus die Krystalllinse erfahren kann, giebt uns die relative Accommodationsbreite (a_1); letztere ist demnach $= 1.0 + 2.0 = 3.0$. Das Concavglas (2.0) entsprach der bei der angenommenen Convergenz noch möglichen Steigerung der Accommodation, das Convexglas (1.0) der noch möglichen Abspannung; wir bezeichnen den ersteren Theil (in der Figur 35 fp_1) als positive Accommodationsbreite, den anderen (Figur 36 fr_1) als negative. —



36.

Die relative Accommodationsbreite lässt sich auch noch in anderer Weise mit Benutzung der Accommodationsbreiten-Formel $a_1 = p_1 - r_1$ feststellen. Es diene hierzu ein Beispiel. Beide Augen fixiren und accommodiren auf eine Schriftprobe, die in 30 cm gehalten wird. Es werden nunmehr von schwächeren anfangend allmählich immer stärkere Concavgläser gleicher Brennweite vor beide Augen gehalten. Das stärkste Concavglas, mit dem auf diese Weise noch unter Anstrengung deutlich gesehen werden kann, sei $= 4.0$ D. Dasselbe Manöver wird alsdann mit Convexgläsern vorgenommen; das stärkste, das zu überwinden ist, sei $= 2.5$. Dann ist die positive Accommodationsbreite $= 4.0$ und die negative $= 2.5$; die gesammte relative Accommodations-

breite für eine Entfernung von 30 cm ist nach obigen Ueberlegungen = 6·5. Berechnen wir nun, wo factisch der relative Nahepunkt (p_1) liegt, d. h. für welche Strahlen das Auge eigentlich accommodirt, wenn dieselben aus einer Entfernung von 30 cm kommen und durch ein Concavglas 4·0 gebrochen werden. In der Linsenformel $\frac{1}{f} = \frac{1}{a} + \frac{1}{b}$ ist $f = -25$ cm (d. h. gleich der Brennweite des Concavglases 4·0), $a = 30$ cm. und $b = p_1$. $-\frac{1}{25} = \frac{1}{30} + \frac{1}{p_1}$; $\frac{1}{p_1} = -\frac{1}{25} - \frac{1}{30} = -\frac{1}{13\frac{7}{11}}$ cm. Der Nahepunkt p_1 liegt demnach $13\frac{7}{11}$ cm vor dem Auge (resp. der vorgehaltenen Concavlinse), da das negative Vorzeichen ausdrückt, dass er sich auf derselben Seite der Linse befindet, wie der fixirte Objectpunkt f . — Der Fernpunkt wird in gleicher Weise berechnet. Da die Strahlen durch ein Convexglas 2·5 (= 40 cm Brennweite) gebrochen werden, ist $+\frac{1}{40} = \frac{1}{30} + \frac{1}{r_1}$; $\frac{1}{r_1} = -\frac{1}{120}$ cm; $r_1 = 120$ cm.

Die Ausdehnung der gesamten relativen Accommodationsbreite geht demnach von $13\frac{7}{11}$ cm (p_1) bis 120 cm (r_1). Davon ist positiv die Strecke von $13\frac{7}{11}$ bis 30 cm, negativ von 30 cm bis 120 cm.

Nach der Accommodationsformel ist: $a_1 = \frac{1}{13\frac{7}{11}} - \frac{1}{120} = 7·33$ D — 0·83 D = 6·5 D. Also dasselbe Resultat wie oben. —

Die Messung der relativen Accommodationsbreite ist deshalb besonders von praktischer Bedeutung, weil man durchschnittlich die Accommodation nur für solche Entfernung längere Zeit und ohne Ermüdung festhalten kann, bei welcher der positive Theil (hier 4·0) im Vergleich zum negativen (hier 2·5) verhältnissmässig gross ist. Aber auch bezüglich der Wahl von Brillen hat sie Bedeutung, indem sie bei den verschiedenen Refraktionszuständen (trotz gleicher Entfernung des Convergenzpunktes) verschieden gross ausfällt. Es ist dies leicht aus folgendem Beispiel ersichtlich. Wenn ein Emmetrop auf 20 cm convergirt, so liegt, nach den Ergebnissen der Donders'schen Untersuchung, sein relativer Fernpunkt etwa in 60 cm, sein relativer Nahepunkt in 12 cm. Richtet hingegen ein Myop 8·0, dessen absoluter Fernpunkt also bereits in 12·5 cm liegt, ebenfalls seine Augen auf einen 20 cm entfernten Gegenstand, so ist sein relativer Fernpunkt etwa 12 cm, sein relativer Nahepunkt etwa 8 cm: d. h. sein ganzes relatives Accommodationsgebiet wird diesseits des Convergenzpunktes liegen und ist positiv oder mit anderen Worten, er verbindet mit der Convergenz auf 20 cm noch gar keine Accommodationsspannung. Würden wir nun diese myopischen Augen durch die corrigirenden Brillengläser, mit denen der Fernpunkt

in die Unendlichkeit verlegt wird, gleichsam in emmetropische umzuwandeln versuchen, so kämen sie dadurch in ganz ungewohnte und meist unbequeme Accommodationsverhältnisse, da die relative Accommodationsbreite für bestimmte Entfernungen eine andere war und fürs erste auch bleiben wird. Da jedoch Uebung und Gewohnheit hier umändernd wirken, so ist es erreichbar, dass die Augen jugendlicher Individuen, die ametropisch sind, aber durch beständig getragene Gläser sich corrigiren, allmählich auch in ihren relativen Accommodationsbreiten einem emmetropischen Auge gleich werden.

Die Untersuchungen von Donders haben betreffs des Verhaltens der relativen Accommodationsbreite bei den verschiedenen Refractionen ergeben, dass 1) bei parallelen Sehlinien das emmetropische Auge etwa $\frac{1}{3}$, das myopische nur $\frac{1}{4\frac{1}{2}}$, das hypermetropische hingegen $\frac{2}{3}$ seines absoluten Accommodationsvermögens in Anwendung bringen kann; dass 2) bei leichter Convergenz das myopische Auge viel weniger, das hypermetropische Auge viel mehr Accommodationskraft hat als das emmetropische und dass 3) bei stärkerer Convergenz die Accommodationskraft des myopischen Auges sehr zunimmt, die des hypermetropischen nur wenig.

III. Presbyopie. Die Grösse der Accommodationsbreite ist vom Alter abhängig: sie ist am grössten in der Jugend und nimmt mit den Jahren nach und nach ab. Im 30. Lebensjahre beträgt sie etwa die Hälfte von der im 10. Lebensjahre. Ihre Verringerung erfährt sie dadurch, dass der Nahepunkt immer weiter vom Auge abrückt. Im 40. Lebensjahre liegt letzterer beim Emmetropen etwa in 22 cm ($A = 4.5$). Mit dem weiteren Hinausrücken desselben pflegen gewisse Beschäftigungen in der Nähe (z. B. Lesen einer feinen Schrift) bereits mit Unbequemlichkeiten verknüpft zu sein und auf die Dauer eine Ermüdung der Augen hervorzurufen. Donders setzte deshalb hier den Anfangspunkt der Presbyopie ($\pi\rho\acute{\epsilon}\sigma\beta\upsilon\omicron\varsigma$ Greis und $\omega\psi$): dieselbe bezeichnet also eine dem Alter entsprechende physiologische Abnahme der Accommodationsbreite, bei der der Nahepunkt weiter als 22 cm (oder, wie man früher usuell annahm, 8 Zoll) vom Auge abgerückt ist. Sie unterscheidet sich von einer Accommodationslähmung, die sich ja auch in Verminderung oder Aufhebung der Accommodationsbreite zeigt, dadurch, dass letztere pathologisch ist, die Presbyopie hingegen physiologisch und in einem dem Alter entsprechenden Grade auftritt. Um letzteres beurtheilen zu können, muss man sich einige Daten merken. Nach Donders beträgt die Accommodationsbreite in einem Alter von

10 Jahren = 14.0	45 Jahren = 3.5
15 " = 12.0	50 " = 2.5
20 " = 10.0	55 " = 1.75
25 " = 8.5	60 " = 1
30 " = 7	65 " = 0.75
35 " = 5.5	70 " = 0.25
40 " = 4.5	75 " = 0.

Während bis zum 50. Jahre das p. remot. in seiner normalen Lage bleibt, beginnt später auch der Fernpunkt etwas hinauszurücken, so dass z. B. im 55. Jahre ein Emmetrop Hypermetrop 0.25, im 65. Jahre H. 0.75 und im 75. Jahre H. 1.75 wird. Diese Refractionsabnahme kann Kurzsichtigen geringen Grades im höheren Alter oft merklichen Vorthail bieten.

Die Ursache der Presbyopie dürfte grösstentheils in dem Härterwerden und in der Elasticitätsverringern der Linse liegen, da wenigstens für die früheren Lebensjahre eine Abnahme der Kraft des M. ciliaris nicht wahrscheinlich ist.

IV. Bestimmung der Refraction, Accommodation und Sehschärfe. Da bei den Refractionsbestimmungen jede Accommodationsspannung ausgeschlossen sein soll, so müssen sie unter Vermeidung von Convergenz der Schachsen bei paralleler Blickrichtung in die Ferne gemacht werden, wenn man nicht etwa durch Atropin oder ähnlich wirkende Mittel die Accommodation direkt lähmen will. Man hängt zu dem Zwecke Sehproben (etwa die grossen Snellen'schen bis zu No. III herab) auf Papptafeln geklebt in circa 6 m Entfernung und gut beleuchtet auf und lässt danach blicken. Diese Entfernung ist auch ausreichend weit, um die von den kleinen Schriftproben in die Pupille des Untersuchten fallenden Lichtstrahlen als parallel ansehen zu können. Die Snellen'schen Tafeln enthalten Buchstaben oder Haken verschiedener Grösse. Die grössten werden in 60 m von einem entsprechend brechenden und normal sehenden Auge erkannt, dann folgen kleinere, die in 36 m, 24 m bis VI, IV und III m u. s. f. erkannt werden sollen. Diese Tafeln gestatten gleich mit der Bestimmung der Refraction auch die der Sehschärfe vorzunehmen.

Trotzdem bei correcter Brechung der in das Auge fallenden Strahlen scharfe Netzhautbilder entstehen, werden sie dann nicht wahrgenommen werden, wenn die Netzhaut sie nicht mehr empfindet und differente Theile des Bildes nicht als solche unterscheidet. Dass auch auf dem Wege von der Netzhaut zum Gehirn und in diesem selbst das Hinderniss für die Wahrnehmung des Netzhautbildes liegen kann, ist selbstverständlich. Wir werden demnach unter Sehschärfe (S oder V) die

Fähigkeit verstehen, auf der Netzhaut entstandene, möglichst scharf begrenzte und entsprechend helle Bilder von einer gewissen Grösse wahrzunehmen, — die Sehschärfe ist um so bedeutender, je kleinere Bilder noch percipirt werden. Die Definition zeigt, dass in den Fällen, wo in Folge mangelhafter Brechung der Augenmedien kein scharf umgrenztes Bild auf der Netzhaut entsteht, dieser Fehler der Refraction erst durch die entsprechenden Brillengläser (so weit als möglich) zu corrigiren ist, ehe man die Sehschärfe bestimmen kann. Im Durchschnitt werden erfahrungsgemäss, wenn man, wie bei den Snellen'schen Proben, Buchstaben als Sehobject benutzt, von einem normalsehenden Auge sogar noch Netzhautbilder als getrennt wahrgenommen und unterschieden, die einen Abstand von 0.004 mm haben.

Dieselben stellen sich bei einem emmetropischen Auge unter einem Gesichtswinkel (v) von einer Minute dar. Entwirft der Gegenstand AB sein Bild auf der Netzhaut des Auges, so ist die erforderliche Construction, wenn wir in dem schematischen Auge zwei Knotenpunkte zeichnen, so zu machen, dass A und B mit k_1 (Figur 37) verbunden werden. Von k_2 werden die Linien k_2a parallel k_1 A und $k_2 b$ parallel k_1 B gezogen, die das Netzhautbild ab begrenzen. Den Winkel $Ak_1 B$ nennt man Gesichtswinkel (v). Derselbe ist dem Winkel bk_2a gleich, wenn wir, wie in dem Donders'schen reducirten Auge, beide Knotenpunkte zusammenfallen lassen, so dass die Linie Ak_1a eine gerade wird. Die Grösse der Bilder ACB und aEb verhält sich alsdann bei kleinen Gesichtswinkeln wie kC zu kE (kE ist im reducirten Auge = 15 mm): beispielsweise würde das Netzhautbild des dreimal so weit entfernten Pfeiles nur ein Drittel der jetzigen Grösse haben.



37.

Besteht Ametropie in Folge ungleicher Länge der Augenachsen, so würde im hypermetropischen Auge trotz gleicher Grösse des Gesichtswinkels das Netzhautbild ein etwas kleineres (H), im myopischen (M) ein etwas grösseres sein, und zwar entsprechend Figur 37, wenn diese verschieden langen Augen bei gleichbleibender Brechung scharfe Bilder auf ihrer Netzhaut erhielten. Dies ist aber nicht möglich; bei Myopen werden wir zum Sehen in die Ferne bei den Sehschärfenbestimmungen Concavgläser vorlegen müssen; bei Hypermetropen Convexgläser. Durch Vorlegen dieser Gläser erleiden in dem nun veränderten optischen Systeme aber die Knotenpunkte eine Verschiebung, die besonders davon

abhängt, in welchem Abstände das corrigirende Glas vom Auge sich befindet. Die Grösse des Netzhautbildes hängt von der Lage des zweiten Knotenpunktes ab: je näher dieser der Netzhaut, um so *kleiner* grösser das Netzhautbild. Hingegen wird die Grösse des Gesichtswinkels von der Lage des ersten Knotenpunktes beeinflusst. Je weiter letzterer von der Netzhaut entfernt liegt, um so grösser ist der Gesichtswinkel. Da die Entfernung der beiden Knotenpunkte von einander durchaus nicht bei den verschiedenen optischen Systemen, wie sie durch Vorlegen corrigirender Gläser etc. entstehen, gleich ist, so bleibt die Grösse des Gesichtswinkels auch nicht in demselben constanten Verhältniss zur Grösse des Netzhautbildes.

[Nach den Berechnungen Mauthner's rückt durch Vorlegung von Concavgläsern zur Correction der Myopie der zweite Knotenpunkt unter allen Umständen nach rückwärts gegen die Netzhaut und zwar um so mehr, je weiter das corrigirende Glas vor dem Auge steht. Dadurch



38.

wird für das corrigirte Auge das Netzhautbild verkleinert; es gilt das ebenso für Myopie, die auf Verlängerung der Augenachsen als für die, welche auf zu starker Brechung des dioptrischen Systems beruht. Stellt man aber einen Vergleich der Grösse des Netzhautbildes des achsenmyopischen corrigirten Auges mit der des

emmetropischen an, so ist ersteres nur dann in Wirklichkeit kleiner als letzteres, wenn das corrigirende Glas vor den vorderen Brennpunkt des Auges gehalten wird.

Figur 38 entspricht letzterer Lage des Concavglases und zeigt zugleich die hierdurch erfolgte Verrückung des ersten und zweiten Knotenpunktes nach K_1 und K_2 : der Gesichtswinkel bei K_1 ist grösser, das Netzhautbild, dem Winkel bei K_2 entsprechend, ist kleiner geworden. Die unterbrochenen Linien zeigen den Lauf der Strahlen im nicht corrigirten Auge mit den beiden Knotenpunkten k_1 und k_2 . E ist die Lage der Netzhaut des emmetropischen, M die des myopischen Auges.

Bei Correction der Hypermetropie durch das entsprechende Convexglas rückt der zweite Knotenpunkt unter allen Umständen nach vorn gegen die Cornea und zwar um so mehr, je weiter das corrigirende Glas vor dem Auge steht.

Auch aus diesen Constructionen geht hervor, dass die Grösse des Gesichtswinkels nicht der Grösse des Netzhautbildes entspricht. Die Bestimmung der Sehschärfe nach ersterem hat demnach etwas Unnatür-

liches, zumal doch das, was von den Sehobjecten zu unserer Wahrnehmung kommt, Folge der Erregung der Netzhaut, also directe Wirkung des Netzhautbildes ist. Das ändert aber nichts an der praktischen Verwerthbarkeit der von Snellen entworfenen Buchstaben. Es beruht diese einfach auf dem Uebereinkommen, dass das Erkennen von Buchstaben, deren Strichtheile bei einem emmetropischen, in die Ferne blickenden, also accommodationslosen Auge unter einem Gesichtswinkel von einer Minute erscheinen, als normal zu betrachten und diese Sehschärfe mit 1 zu bezeichnen sei.]

Die ganzen Buchstaben der Snellen'schen Proben, deren einzelner Strich unter einem Gesichtswinkel von einer Minute erscheint, nehmen einen Gesichtswinkel von 5 Minuten ein. Wird Nr. VI (Figur 39) der Proben in 6 m gesehen, so besteht volle Sehschärfe; wird hingegen No. XII in 6 m gesehen, so besteht $\frac{6}{12}$ oder halbe Sehschärfe. Man dividirt demnach die Entfernung, in der die Buchstaben von dem Untersuchten, aber nach Ausgleichung etwaiger Refraktionsanomalien, gesehen werden (d), durch die neben den Buchstaben angegebene Entfernung (D), in der sie gesehen werden sollen, um die Sehschärfe zu finden: $S = \frac{d}{D}$. (Cf. centrale Sehschärfe in:



39.

Amblyopie und Amaurose.)

Jedes Auge wird einzeln untersucht. Die Sehproben müssen erkannt und genannt werden bis zu den kleinsten herab, die der Untersuchte noch ohne Gläser sehen kann. Sollte er hierbei etwa Nr. VI auf 6 m sehen, so schliesse man nicht daraus, dass er Emmetrop sei und volle Sehschärfe habe. Es wäre immerhin möglich, dass er mit schwachen Concavgläsern oder Convexgläsern noch mehr sehen könnte, und daher ist nach der Richtung hin die Prüfung fortzusetzen. Die Prüfung ohne Gläser ergiebt in diesem Falle nur, dass er mindestens volle Sehschärfe hat. Man versucht nun zuerst durch Vorhalten von schwachen Convexgläsern (etwa 0.5 und 0.75) zu erforschen, ob besser gesehen wird, d. h. ob in derselben Entfernung noch kleinere Buchstaben erkannt werden, oder wenigstens die gesehenen ebenso gut und scharf erscheinen. Alsdann steigt man allmählich mit den Convexgläsern, bis man dasjenige erreicht, welches das Maximum der Sehschärfe zulässt. Dieses entspricht dem Grade der Hypermetropie.

Mancherlei Schwierigkeiten tauchen bei diesen Bestimmungen auf. Einmal werden nicht alle Buchstaben derselben Reihe, die doch nach Snellen in gleicher Entfernung gesehen werden müssten, gleich gut erkannt. Man sagt, dass nur die Entfernung als Maassstab der Sehschärfe gelten soll, in der sie alle erkannt werden. Hierbei kommt

man aber bisweilen zu sehr merkwürdigen Resultaten, indem der eine oder andere Buchstabe einer Reihe noch nicht erkannt wird, während schon die Buchstaben aus der nächsten gesehen werden, welche viel kleiner sind. Im Ganzen begnügt man sich daher, wenn die Buchstaben einer Reihe bis etwa auf einen besonders schwierigen genannt werden, und schreibt beispielsweise dann $S < \frac{6}{6}$. Im Uebrigen wird

man auch dadurch, dass man den Untersuchten etwas näher heran oder weiter abtreten lässt (als die angenommenen 6 m), genauer die Entfernung feststellen können, in welcher die ganze Reihe gesehen wird.

Um den Unterschied in der Deutlichkeit den zu Untersuchenden klar zu machen, fordert man sie schliesslich, wenn man nur noch schwankend ist zwischen Gläsern mit kleinen Brechungsdifferenzen, auf einen bestimmten Buchstaben, den sie eben noch erkennen, zu fixiren und nun, indem man die bezüglichen Gläser schnell hintereinander wechselt, anzugeben, mit welchem Glase sie ihn am deutlichsten sehen.

Manche Patienten beobachten sehr ungenau, sodass ihnen kleine Unterschiede der Deutlichkeit verschwinden. Z. B. geben sie an, mit 0.5 schlechter zu sehen, während mit 2.0 eine erhebliche Hebung der Sehschärfe nachweisbar ist. Man wird daher immer gut thun, selbst wenn eine Verschlechterung angegeben wird, doch noch ein stärkeres Glas zu probiren. Ebenso lässt man sich die gesehenen Buchstaben nennen, um Selbsttäuschungen der Untersuchten zu vermeiden. Besteht Schwachsichtigkeit oder sind etwa Hornhauttrübungen vorhanden, oder ist endlich Astigmatismus im Spiele, so geben die Patienten oft an, mit sehr verschieden brechenden Gläsern gleich gut zu sehen. Es erklärt sich dies zum Theil daraus, dass die etwas grössere oder geringere Schärfe der Bilder, welche das Vorhalten der sphärischen Gläser ergiebt, gegen die sonstige Verschwommenheit der Bilder verschwindet oder gegen die Schwäche der retinalen Perceptionsfähigkeit zurücktritt. Hier wird man gut thun, zu atropinisiren und nach eventueller Prüfung auf Astigmatismus zur Entscheidung auch die ophthalmoskopische Refraktionsbestimmung heranzuziehen.

Bei Individuen, die keinen Buchstaben kennen, benutzt man die Haken und lässt sagen, nach welcher Richtung hin sie offen sind. Im Durchschnitt werden dieselben weiter erkannt, als die Buchstaben derselben Nummer. Auch hieraus folgt, dass die Sehschärfenbestimmungen nur eine annähernde Genauigkeit beanspruchen. Um so erwünschter ist es, dass dann wenigstens nur ein und dieselbe Sehprobe (also als die älteste und verbreitetste: die Snellen'sche) unseren Bestimmungen zu Grunde gelegt werde. Die Zahl der Sehproben, meist nach gleichem Prinzip hergestellt, ist sehr gross: wir haben solche von Schweigger,

Nieden, Wecker u. A., abgesehen von den älteren Jäger'schen Beispielen. Wolffberg hat Buchstabenreihen gewählt, die bei gleicher Grösse möglichst gleich leicht erkannt werden; auch bildliche Darstellungen für die Sehschärfenbestimmung bei kleinen Kindern sind von ihm hergestellt worden. Burchardt u. Guillery benutzen Punktproben.

Wird mit verschiedenen starken Convexgläsern derselbe höchste Grad der Schärfe — hierauf ist aber Gewicht zu legen — erreicht, so wird die Hypermetropie durch das stärkst brechende Convexglas ausgedrückt. Sieht jemand beispielsweise Nr. VI auf 6 m mit $+2.0$ und mit $+1.0$ gleich gut und mit keinem von diesen Gläsern nachweislich besser, so ist seine Hyperopie $= 2.0$ (II $\frac{1}{20}$). Ebenso besteht H, wenn mit und ohne Convexgläser gleich gut gesehen wird.

Diese Bestimmung beruht darauf, dass die Refraction eben den Brechzustand des Auges ohne jede Accommodationsspannung repräsentirt. Sieht ein Hyperop aber mit einem Convexglase 2.0 ebenso gut wie mit 1.0 , so befindet sich das Auge unter dem ersten Glase in der grössten Accommodationsabspannung, da es unter Glas 1.0 , um dieselbe Schärfe der Netzhautbilder zu erreichen, seine Krystalllinse noch um 1.0 stärker krümmen muss (Figur 40).

Hat sich bei der Prüfung mit Convexgläsern eine Verschlechterung des Sehens ergeben, so versucht man Concavgläser, ebenfalls mit schwachen anfangend und zu

stärkeren übergehend, ganz in der oben angegebenen Weise. Wird hier mit Concavgläsern verschiedener Stärke gleich gut gesehen und das Maximum der Sehschärfe erreicht, so bezeichnet das schwächste Con-



40.



41.

cavglas den Grad der Kurzsichtigkeit. Falls mit Concavgläsern nur ebenso gesehen wird, wie ohne Gläser, so besteht Emmetropie. Der Grund hierfür ist derselbe, wie bei Convexgläsern: Ausschluss jeder Accommodationsspannung bei der Refractionsbestimmung. Wird mit concav 2.0 ($\frac{1}{20}$) ebenso gut gesehen wie mit concav 1.0 ($\frac{1}{40}$), so muss unter ersterem Glase die Krystalllinse sich gerade so viel mehr gekrümmt haben, wie concav 2.0 stärker die Strahlen zerstreut als 1.0 ; daher besteht in Wirklichkeit Myopie 1.0 (M $\frac{1}{40}$).

Nicht selten behaupten Patienten mit stärkeren Concavgläsern (z. B. mit -2.0) besser zu sehen als mit schwächeren (z. B. mit -1.0), ohne dass sie factisch den Nachweis dadurch führen können, dass sie etwa einen mit concav 1.0 nicht erkannten Buchstaben jetzt mit concav 2.0

erkennen. Wenn ein derartiger deutlich hervortretender Unterschied trotz darauf gerichteter Untersuchung nicht nachweisbar ist, wird das schwächere Glas als das der Myopie entsprechende angenommen. Das scheinbare Bessersehen beruht meist auf einer unbewusst auftretenden falschen Ueberlegung. Unter dem stärkeren Concavglase nämlich muss accommodirt werden. Da die Accommodation normaler Weise nur für näher gelegene Gegenstände eintritt, so erscheint dem Patienten der Buchstabe, auf den er jetzt künstlich und unbewusst accommodiren muss, näher liegend und damit auch — da das Netzhautbild (annähernd) so gross bleibt, wie es der Entfernung entspricht, in welcher es sich wirklich befindet — kleiner. Je undeutlicher der Kranke bis dahin die Gegenstände gesehen hatte, um so grösser waren sie ihm aber wegen der Zerstreuungskreise an den Rändern erschienen. Sieht er den Gegenstand nunmehr besonders klein, so ruft dies in ihm auch den Eindruck besonderer Schärfe hervor.

Der Grad der Refractionsanomalien wurde, wie erwähnt, durch die Brechkraft des corrigirenden Glases bestimmt. Wir setzen dabei voraus, dass das Glas dicht vor das Auge gehalten wird, jedenfalls dass die Entfernung desselben vom Auge seiner Brennweite gegenüber verschwindend klein ist. Will man genau sein, so zieht man diese Entfernung in Betracht. Ist beispielsweise mit concav 10·0 D, das 2 cm vom Hornhautscheitel entfernt gehalten wurde, am deutlichsten gesehen worden, so heisst dies: das Auge war eingestellt für Strahlen, welche scheinbar kommen von einem Punkte, der 10 cm vom Glase, somit vom Hornhautscheitel $10 + 2$ cm entfernt war. Es ist demnach der eigentliche Fernpunkt des Auges 12 cm vom Hornhautscheitel, also seine Myopie $\frac{100}{12} = 8·33$ D. Die Myopie ist demnach um so geringer, je weiter das corrigirende Concavglas vom Auge entfernt ist. Man kann diesen Umstand auch bei der Refractionsbestimmung in der Weise benutzen, dass man das ungefähr der Myopie entsprechende Concavglas zur Probe etwas weiter vom Auge abhält; wird jetzt noch ebenso gut gesehen, so ist die Brechkraft des benutzten Glases zu stark.

Umgekehrt verhält es sich mit Convexgläsern. Convexglas 10·0 D ($\frac{1}{4}$) sei z. B. das corrigirende und ebenfalls 2 cm vom Auge gehalten. Das Auge ist hier eingestellt auf Strahlen, die nach einem Punkte convergiren, der 10 cm hinter dem Glase liegt oder 8 (d. h. $10 - 2$) cm hinter dem Hornhautscheitel. Der negative Fernpunkt des Auges liegt also 8 cm hinter dem Hornhautscheitel. Der Grad der Hypermetropie ist $\frac{100}{8} = 12·5$ (c. H $\frac{1}{3\frac{1}{2}}$).

Wenn wir vom Hornhautscheitel aus die Lage des Fern-

punktes (respective die Refraction) bestimmen, so ist dies correct, da der Hornhautscheitel im reducirten Auge mit dem Hauptpunkt zusammenfällt, und von diesem aus bei optischen Systemen die Brennweite bestimmt zu werden pflegt. Die Methode vom Knotenpunkt aus (der im reducirten Auge 5 mm hinter dem Hornhautscheitel liegt) die Lage des Fernpunktes zu bestimmen, erscheint weniger zutreffend; doch hat diese kleine Differenz für praktische Zwecke keine Bedeutung.

Mit der Refraction ist die Lage des Fernpunktes gegeben. Um die Accommodationsbreite zu bestimmen, bedarf es noch der Feststellung des Nahepunktes (P). Zu dem Zwecke benutzt man in der Regel eine sehr kleine Schriftprobe (etwa Nr. 1 der Jäger'schen Schriftproben oder 0.4 der Snellen'schen), die man lesen lässt und dabei dem Auge immer mehr nähert, bis sie unleserlich wird. Der Punkt, in welchem diese Schrift, wenn auch mit Anstrengung, aber noch scharf und deutlich gesehen werden kann, ist das p. proximum der Accommodation, dessen Entfernung vom Auge zu messen ist. Da möglichst feine Objecte für diese Bestimmungen erforderlich sind, empfehlen sich an Stelle der Schriftproben andere Sehobjecte. So etwa feine Seidenfädchen in einem Gestell ausgespannt (v. Graefe's Optometer) oder die feinen Punktproben von Burchardt oder auch die Benutzung des Scheiner'schen Versuches (Porterfield-Young'sches Optometer).

Ist der Nahepunkt weit hinausgerückt, so kann man diese kleinen Sehobjecte nicht benutzen, da sie in der nothwendigen Entfernung gehalten nicht mehr entsprechend grosse Netzhautbilder liefern. Dies ist auch zu beachten, wenn man sehschwache Augen untersucht. Man lasse sich aber andererseits hierdurch nicht verleiten, zu grosse Sehobjecte zu nehmen. Diese werden auch bei einer Annäherung erkannt, in der eine Accommodation gar nicht mehr möglich ist; die erhebliche Grösse der auftretenden Netzhautbilder gestattet nämlich trotz etwaiger Zerstreuungskreise das Erkennen. Man kann sich leicht hiervon überzeugen, wenn man sehr grossen Druck dicht an das Auge heranzuführt. Da es aber schwer ist, bei herausgerücktem Nahepunkt, dessen Lage ja eben unbekannt ist, die gerade entsprechende und genügend grosse Schriftprobe zu wählen, so nimmt man in diesen Fällen die Convexgläser zu Hülfe, durch welche man die Patienten lesen lässt. Jetzt werden auch kleine Sehproben Anwendung finden können, da durch das Convexglas das Accommodationsgebiet dem Auge näher gerückt wird. Wenn beispielsweise einem Emmetropen, dessen Accommodation vollständig gelähmt ist, convex 8.0 ($+ \frac{1}{5}$) vorgehalten wird, so wird er die Schriftprobe in $\frac{1}{8}$ m (12.5 cm = circa 5 Zoll) lesen, da die von dort kommenden Strahlen durch das Convexglas parallel gemacht werden. — Man wird

also, um den Nahepunkt zu bestimmen, in den oben erwähnten Fällen gut thun, ein Convexglas (etwa 5·0 bis 8·0) vorzulegen und damit die Schriftprobe lesen zu lassen; indem man sich mit ihr dem Auge immer mehr nähert, bestimmt man den nächstgelegenen Punkt, in welchem noch scharf gesehen wird. Alsdann misst man die Entfernung desselben vom Convexglase und berechnet sich nun nach der Linsenformel $\frac{1}{f} = \frac{1}{a} + \frac{1}{b}$,

woher die durch die Convexlinse gebrochenen Strahlen factisch kommen. Dort liegt das p. proximum des Auges. Hat man beispielsweise gefunden, mit + 5·0 (Brennweite 20 cm) wird noch auf 10 cm accommodirt, so ist $\frac{1}{b}$ (respective $\frac{1}{P}$) = $\frac{1}{20} - \frac{1}{10} = - \frac{1}{20}$, also P = 20 cm.

Optometer. Convexlinsen können in gleicher Weise auch zur Feststellung des Fernpunktes des Auges und somit der Refraction benutzt werden, indem man die Schriftprobe so weit vom Auge entfernt, als sie noch deutlich erkannt werden kann. Hierauf beruhen eine Reihe von Optometern. Aber es ist mehr zu beachten als gewöhnlich geschieht, dass eigentlich und in der Regel hierdurch nur der relative Fernpunkt bestimmt wird. Wenn auch die Schriftprobe in gerader Linie vor dem untersuchten Auge sich befindet, so convergirt doch das zweite, mit der Hand verdeckte Auge auf diesen Punkt. Es ist also eine Fernpunktbestimmung bei bestehender Convergenz der Sehachsen. Hierbei ist aber, wie uns die Betrachtungen über die relative Accommodationsbreite gelehrt, eine volle Accommodationsabspannung meist nicht möglich. Wie wir ferner oben gesehen, fällt selbst der Grad der hierbei möglichen Abspannung noch verschieden aus, je nach den verschiedenen Refraktionszuständen.

Um einige Abhülfe gegen das Convergiren bei diesen Proben zu schaffen, lässt man das zweite, nicht mitzuuntersuchende Auge offen und macht ihm durch eine Scheidewand das Sehen auf das Sehobject unmöglich; gleichzeitig fordert man auf möglichst in die Ferne zu blicken. So sucht man künstlich parallele Sehachsen zu schaffen. Auch dadurch, dass man bei Fixation des Sehobjectes vor das zweite Auge ein Prisma, Basis nach innen, legt, kann man es zum Auswärtsschielen, also zu einer Veränderung der Convergenz der Sehachsen veranlassen. Aber diese Hilfsmittel haben nicht überall Erfolg.

Wenn man eine einfache Convexlinse als Optometer benutzen will, so lässt man eine entsprechend kleine Schriftprobe damit lesen und sucht nun durch immer weiteres Abgehen den scheinbaren Fernpunkt des Auges zu bestimmen, dessen factische Lage nach der Linsenformel alsdann berechnet wird.

Diese Berechnung kann man vermeiden und durch eine sehr ein-

fache Regel sofort die Refraction erhalten, wenn man ein Convexglas von 10·0, in einer Entfernung von 10 cm vom Auge gehalten, zu den Bestimmungen benutzt. Wird hier das Sehobject ebenfalls in einer Entfernung von 10 cm (= der Hauptbrennweite von 10·0 D) vom Glase gehalten deutlich gesehen, so besteht Emmetropie (Strahlen aus 10 cm werden durch + 10·0 parallel gemacht); jeder Centimeter Differenz ergibt eine Dioptrie Refraktionsanomalie, und zwar beim Annähern des Objectes Myopie, beim Abgehen Hypermetropie. Ist beispielsweise das Sehobject in 8 cm deutlich, so besteht M 2·0 (= 10 — 8), in 6 cm M. 4·0 u. s. f. Ist das Sehobject in 14 cm deutlich, so besteht H 4·0 (= 14 — 10) u. s. f.

| Kennt man die Entfernung, in welcher ein mit einer Convexlinse scharfgesehener Punkt sich befindet und bezeichnet die Differenz dieser Entfernung von der Brennweite der benutzten Linse (f) als d , so ist die gültige Formel für die scheinbare Entfernung des betreffenden Punktes vom Auge = $\frac{f^2}{d}$, immer vorausgesetzt, dass die Linse um ihre Hauptbrennweite vom Auge entfernt ist. Bei der Benutzung einer Linse + 10·0 (10 cm Brennweite) wird $\frac{f^2}{d} = \frac{100}{d}$. Ist beispielsweise alsdann $d = 2$, so liegt das Bild des betreffenden Punktes in 50 cm, d. h. das Auge ist auf 50 cm Entfernung (in negativer oder positiver Richtung) eingestellt: es besteht Ametropie 2·0.



42.

Die Ableitung der Formel ist sehr einfach nach der Linsenformel $\frac{1}{f} = \frac{1}{a} + \frac{1}{b}$. Wird die Entfernung A (die Lage des Sehobjectes) von der Convexlinse L (Figur 42) bei vorhandener Myopie = $f - d$ gesetzt, so ist $\frac{1}{f} - \frac{1}{f - d} = \frac{1}{b}$ oder

$$b(f - d) - fb = f(f - d)$$

$$b(f - d - f) = f^2 - fd$$

$$-bd = f^2 - fd$$

$$-b = \frac{f^2}{d} - f.$$

Das myopische Auge wäre also eingestellt für Strahlen, die aus der Entfernung von $\frac{f^2}{d} - f$ jenseits der Linse kommen (von A_1). Die Linse selbst ist aber vom Auge entfernt $= f$, folglich ist das Auge eingestellt für einen Fernpunkt von $\frac{f^2}{d} - f + f$, d. h. für $\frac{f^2}{d}$. Bei hyperopischem Auge wird $A = f + d$ (Figur 43) gesetzt, und man kommt unter ähnlichen Erwägungen zu derselben Formel.]



43.

Bereits Burow hat mittelst einer Convexlinse ($\frac{1}{4}$), die als Ocular in einer Röhre sich befand, welche am anderen Ende die Sehprobe enthielt und ausziehbar war, ein Optometer construiert. Badal (1876) benutzte eine Ocularlinse von $+16$ D in seinem ähnlich construierten Optometer: jede Verschiebung um 4 mm entspricht hier einer Refraktionsveränderung von 1.0 D. Der von mir angegebene und vorzugsweise für ophthalmoskopische Untersuchung benutzte „Refraktionsbestimmer“ (cf. Ophthalmoskopische Refraktionsbestimmung) lässt sich auch als Optometer verwenden. Ein Messband, das sich beim Druck auf einen Knopf in ein Gehäuse ein- und ausrollen lässt, beim Loslassen des Knopfes arretirt wird, dient zum Messen der Entfernung. Die Convexlinse befindet sich auf einem Metallstäbchen, das auf die untere Orbitalwand angesetzt wird und sie so in stets gleicher Entfernung vom Auge hält. Bei Bestimmung des Fernpunktes geht man von grösserer Nähe aus allmählich immer weiter ab von der Convexlinse, um die Accommodation möglichst zu erschaffen. Die gefundene Entfernung giebt bei Benutzung des Convexglases 10.0 nach obiger Formel sofort die Refraction. Burchardt hat in seinem Optometer an Stelle des Bandmaasses einen verschiebbaren Stab, an welchem die entsprechende Refraktionsanomalie angeschrieben ist.

Beim Sessel'schen Optometer befindet sich die Probe auf durchscheinendem Glase am Ende eines ausziehbaren Tubus; eine Convexlinse bildet das Ocular. Die dem Annähern und Ausziehen entsprechende Refraction ist auf dem Tubus angegeben. Um die Convergenz der Sehachsen zu vermeiden, befindet sich neben diesem Tubus (wie bei einem binocularen Opernglas) ein zweiter, der aber am abgewandten Ende ge-

geschlossen ist. Durch diesen blickt das andere nicht untersuchte Auge. Ohne Zweifel wird hierdurch bei Vielen eine annähernde Parallelität der Sehachsen erreicht.

Das in der belgischen Armee für Rekrutenaushebung eingeführte Loiseau'sche Optometer besteht aus einem Tubus, an dessen hinterem Ende die Sehprobe, ebenfalls auf Milchglas gemalt, sich befindet. Als Ocular wird eine Reihe von Gläsern verschiedener Brennweiten benutzt. Dieselben sind sehr klein, so dass eine genügende Anzahl in die Peripherie zweier kleiner Scheiben eingesetzt und hintereinander vor die Oeffnung des Tubus durch Drehen gebracht werden kann. Eine Tabelle giebt die Refraction an, welche dem vorgelegten bezüglichlichen Glase entspricht. Die Sehprobe kann in zwei Entfernungen (5 und 10 cm) von den Gläsern festgestellt werden, je nach dem grösseren oder geringeren Grade der Refraktionsanomalie. Dass die Bestimmung nicht durch ein Zurückschieben der Sehproben, sondern durch die Verschiedenheit der vorgelegten Convexgläser gemacht wird, erschwert, besonders bei Ungebildeten, etwas die Bestimmung des Fernpunktes; denn bei entsprechender Accommodation wird mit einer Reihe von Gläsern scharf gesehen.

[Die zuletzt angeführten Optometer haben gleichzeitig den Zweck, neben der Bestimmung der Refraction auch die Bestimmung der Sehschärfe zu geben. Auf den ersten Blick erscheint dies etwas auffällig. Muss z. B. bei dem Badal'schen und Burchardt'schen Optometer bei einem Emmetropen eine bestimmte kleine Sehprobe der Lage des Fernpunktes entsprechend weiter abgerückt werden als beim kurzsichtigen Auge, so sollte man a priori annehmen, dass das Erkennen dieser Sehprobe beim Emmetropen einen höheren Grad von Sehschärfe voraussetzt als beim Myopen, dem sie ja näher herangerückt wird. Aus der Grösse der bei dieser Methode erkennbaren Schriftprobe einen Schluss auf die Sehschärfe zu ziehen, könnte demnach als unrichtig erscheinen. Aber es bleibt unter der Voraussetzung, dass der Brennpunkt der Convexlinse mit dem Knotenpunkt des Auges zusammenfällt, der Gesichtswinkel, unter dem das Sehobject gesehen wird, trotz grösserer Annäherung oder Entfernung von der Linse gleich.

Es sei AB (Figur 44) das Sehobject, o Mittelpunkt der Convexlinse
 1
 1 deren Brennpunkt F mit k, dem Knotenpunkt des Auges zusammen-



44.

fällt. Ein von B ausgehender, der Hauptachse paralleler Strahl wird so durch die Linse $\frac{1}{l}$ gebrochen, dass er durch Brennpunkt F resp. k geht. Sein Bild fällt auf die Verlängerung dieser Linie. Alle von A ausgehenden Strahlen werden sich auf die Verlängerung der Linie Aok vereinen. Dasselbe trifft zu, wenn AB etwas weiter abgerückt ($A_1 B_1$) oder näher herangerückt ist ($A_2 B_2$). Sieht der Untersuchte AB scharf, so fällt das Bild auf seine Netzhaut. — Besteht Achsenhyperopie, so wird die Netzhaut dem Knotenpunkt näher liegen, besteht Achsenmyopie, ferner: immer aber bleibt der Gesichtswinkel v gleich. Betrachten wir diesen also als Maass der Sehschärfe, so bleibt die Sehschärfe gleich. Die Netzhautbilder allerdings werden eine verschiedene Grösse haben: sie sind kleiner auf der Netzhaut des hyperopischen Auges, am grössten



45.

auf der des myopischen Auges. Sollten die Netzhautbilder gleiche Grösse behalten, so müsste der Brennpunkt der Linse mit dem vorderen Brennpunkt des Auges zusammenfallen (Bravais, Nagel), wie Figur 45 zeigt. Die parallel der Hauptachse lau-

fenden Strahlen gehen durch den Brennpunkt der Linse F, der mit dem vorderen Brennpunkt des Auges (f_1) zusammenfällt. Alle Strahlen, welche aber von letzterem ausgehen, durchlaufen das Auge parallel der Hauptachse.]

Badal hat in seinem Optometer eine Anzahl der Snellen'schen Typen photographisch verkleinert auf der durchscheinenden, dem Licht zugekehrten Objectplatte angebracht und die zum Erkennen derselben erforderliche Sehschärfe angegeben. Aehnlich ist Burchardt mit Punktproben verfahren. Auch in den Optometern von Seggel, Loiseau u. A. ist die Bestimmung der Sehschärfe in gleicher oder ähnlicher Weise ermöglicht. Allerdings ist zu beachten, dass der Brennpunkt der Linse factisch nicht genau mit dem Knotenpunkt des Auges zusammenfallen wird, da wir ja die Lage des letzteren erst in jedem einzelnen Falle feststellen müssten. Doch giebt die Sehschärfebestimmung immerhin auch in dieser Form eine annähernde Genauigkeit. Störend ist bei der Benutzung von Sehproben auf durchscheinenden Milchglasplatten die Irradiation an den Rändern. —

Zur Bestimmung der Refraction bei parallelen Sehachsen können unter Verwendung der Snellen'schen Sehproben an Stelle der

Brillengläser auch die Fernrohr-Optometer von A. v. Graefe, Hirschberg und Plehn dienen. Das erstere besteht in einer Art Galileischen Fernrohrs (Operngucker). Das Ocular bildet ein Concav-, das Objectiv ein Convexglas. Durch Aenderung der Entfernung dieser Gläser von einander und Wechsel in der Stärke des Concavglases werden die in den Tubus eintretenden annähernd parallelen Strahlen des fernen Sehobjects in der Weise gebrochen, dass durch sie die verschiedenen Divergenzen und Convergenzen der Strahlenrichtung repräsentirt werden, welche den verschiedenen Refractionsanomalien entsprechen. In dem Hirschberg'schen Optometer, das nach dem Princip des astronomischen Fernrohrs aus einer Convexlinse als Ocular und einer Convexlinse als Objectiv besteht, wird Aehnliches dadurch erreicht, dass die Gläser verschiedene Brennweiten haben und in verschiedene Entfernung von einander gebracht werden können. Sind die Gläser beispielsweise um die Summe ihrer beiden Brennweiten von einander entfernt, so werden parallel das Objectiv treffende Strahlen auch das Ocular parallel verlassen: der zweite Brennpunkt des Objectivs fällt mit dem ersten Brennpunkt des Oculars zusammen.

Beide Optometer vergrössern aber die Sehproben und zwar je nach der für die einzelnen Refractionsgrade zu ändernden Einstellung in verschiedener Stärke. Sie sind demnach für Bestimmung der Sehschärfe weniger brauchbar. Plehn sucht diesen Uebelstand in seinem Optometer, das zwei gegen einander verschiebbare Convexlinsen von 5 cm Brennweite enthält, dadurch zu heben, dass er den Brennpunkt der Ocular-Convexlinse mit dem Knotenpunkt des untersuchten Auges zusammenfallen lässt: es werden so trotz Ab- und Anrückens des Objectivglases die von diesem entworfenen umgekehrten Luftbilder immer unter demselben Gesichtswinkel gesehen.

Die objective Refractionsbestimmung mittels des Ophthalmoskops wird in dem Abschnitt Ophthalmoskopie behandelt werden.

B. Specieller Theil.

1. Myopie.

Die Myopen (μῦοις blinzeln) sind im Ruhestand ihres Auges auf divergente Strahlen eingerichtet, also auf Gegenstände, die näher als unendlich liegen. In der Regel beruht dies auf einer relativ zu grossen Länge der Augenachsen (Achsenmyopie), seltener allein auf einer zu starken Brechung oder Krümmung (Krümmungsmyopie): in letzterem Falle zeigt besonders die Hornhaut die abnorme Krümmung.

Höhere Grade der Kurzsichtigkeit kann man, abgesehen von den oben erwähnten exacten Methoden der Refractionsuntersuchung auch annähernd so bestimmen, dass man kleinen Druck lesen lässt und nach und nach mit ihm so weit vom Auge abgeht, bis er undeutlich wird. An der betreffenden Stelle liegt ungefähr der Fernpunkt des Auges. Druckproben von verschiedener Grösse (etwa Snellen 0.4, die in 40 cm, oder 0.8, die bei voller Sehschärfe in 80 cm zu erkennen sind) werden von Kurzsichtigen ungefähr in einer und derselben Entfernung gelesen. Hierdurch unterscheiden sie sich sofort von Schwachsichtigen. So wird beispielsweise ein emmetropischer Schwachsichtiger mit $S = \frac{1}{2}$ die Snellen'sche Probe 0.4 wegen seiner Sehschwäche nur in 20 cm lesen, hingegen 0.8 in 40 cm und so entsprechend grössere Proben in grösserer Entfernung. Der Kurzsichtige aber erkennt alle diese Schriften nur soweit, als es die Lage seines Fernpunktes erlaubt.

Die Myopie kommt in allen Abstufungen vor: schwächste Grade bis hinauf zu $M 30.0 \left(\frac{1}{1.5} \right)$, vielleicht noch höher. Man hat hiernach verschiedene Klassen der Myopie unterschieden: schwache Myopie etwa bis $M 2.0 \left(\frac{1}{20} \right)$, mittlere bis $M 6.5$ (circa $\frac{1}{6}$) und hochgradige.

Es ist zu bemerken, dass die überwiegende Zahl der Myopen keine eigentlich kranke Augen haben: sogar hochgradig kurzsichtige Augen können, abgesehen von dem Fehlen der Fernsicht und einer eventuellen Herabsetzung der Sehschärfe, in ihren Functionen vollkommen normal sein und frei von jeder entzündlichen Affection bleiben. Auf der andern Seite aber sehen wir eine Reihe myopischer Augen — und es gehören hierher vorzugsweise die stark progressiven und höhergradigen Formen — von schweren inneren Erkrankungen befallen und selbst dem Verluste des Sehvermögens ausgesetzt*).

Subjective Beschwerden. Bei Myopie geringsten Grades treten die Mängel des Schlechtersehens in der Ferne nicht sehr hervor;

*) Deutsche Heerordnung vom 22. November 1888. § 7. Bedingte Tauglichkeit. 2. Geringe körperliche Fehler (im allgemeinen Ersatzreserve, jedoch ist die Aushebung zum activen Dienst keineswegs ausgeschlossen). Anlage 1g: Kurzsichtigkeit mit grösserem Fernpunktstande als 0.15 m (6 Zoll), wenn die Sehschärfe mehr als die Hälfte der normalen beträgt. § 9. Untauglichkeit. 2. (Landsturm 1. Aufgebots und bei hochgradigem Vorhandensein der Gebrechen dauernde Untauglichkeit.) Anlage 4a: 10 kurzsichtigkeit, bei welcher der Fernpunktstand auf dem besseren Auge 0.15 m (6 Zoll) oder weniger, die Sehschärfe aber mehr als $\frac{1}{4}$ der normalen beträgt. (Cf. die Vorschriften über Herabsetzung der Sehschärfe in dem Kapitel: Simulation von Amblyopie und Amaurose.) Nach dem Wehrgesetz in Oesterreich (1889) besteht Tauglichkeit zu jeder Art von Kriegsdienst bei einer Kurzsichtigkeit bis zu einem Fernpunktstand von 25 cm ($M 4.0$) auf dem kurzsichtigen Auge. Für Einjährig Freiwillige ist diese Grenze bis auf $M 5.0$ für Mediciner und Pharmaceuten sogar auf $M 6.0$ hinausgerückt.

es giebt Menschen, die gar keine Ahnung von ihrer Kurzsichtigkeit haben und erst durch das Vorhalten von Concavgläsern überzeugt werden, dass sie mehr sehen könnten, als das, womit sie sich begnügen.

Bei höheren Graden ist die Störung schwerwiegend, sie kann sogar die freie Orientirung beim Gehen auf der Strasse hindern. Da bei weiter Pupille die Zerstreuungskreise grösser sind, so suchen die Kurzsichtigen, um besser zu sehen, durch Verengung der Lidspalte und Blinzeln einen Theil der Pupille zu verdecken. Auch sonst drückt sich in dem Aeusseren hochgradig Kurzsichtiger, falls eben nicht durch Gläser die entsprechende Correction vorhanden ist, öfter eine gewisse Unbeholfenheit aus. Beachtenswerth ist die Bemerkung von Dechaies, einem im 17. Jahrhundert lebenden Jesuiten, dass ihnen in der Welt oft viel mehr entgehe, als ihnen selbst bewusst wird, und dass sie von vielen Dingen eine weniger richtige Kenntniss haben, weil sie das, was ihnen fehlt, durch lebhaftes Phantasie ersetzen. Auffallend ist, wie verschieden eine hochgradige Kurzsichtigkeit von den Einzelnen ertragen wird. Während sehr viele, besonders dort, wo Kurzsichtigkeit in der ganzen Familie herrscht und erblich ist, ganz zufrieden mit ihrem Zustande sind — sie können ja, wie sie sagen, als Ersatz für die mangelnde Fernsicht, in der Nähe ausgezeichnet gut sehen — oder sich wenigstens mit ihrem Zustande abfinden, tritt uns bei Einzelnen eine hochgradige psychische Verstimmung entgegen, die beständig durch den Vergleich mit dem, was Andere sehen können, genährt wird.

Leider kann nicht immer durch Concavgläser vollkommen geholfen werden. Dies gilt besonders für Myopen höheren Grades, bei denen meist keine normale Sehschärfe für die Ferne zu erreichen ist. Aus meinen Untersuchungen von Gymnasiasten (3420 Augen) ergab sich, dass während volle oder übervolle Sehschärfe bei Emmetropen in 89 Procent vorhanden war, sie sich bei M 1—3 nur in 60·3 Procent, bei M 3—6 in 41 Procent und bei M > 6 sogar nur in 16·2 Procent fand; vorzugsweise häufig besteht Sehschwäche bei der angeerbten Myopie. Bei hochgradigen Myopen beträgt, ohne dass eine andere objectiv nachweisbare Ursache vorhanden ist, die Sehschärfe öfter nur $\frac{1}{2}$ — $\frac{1}{3}$ der normalen. Die Erklärung hierfür kann nicht allein in der Wirkung der corrigirenden Concavgläser gesucht werden, die allerdings durch die Zurücklegung des zweiten Knotenpunktes das Netzhautbild gegenüber dem, wie es in dem uncorrigirten myopischen Auge war, kleiner machen: aber dieses relativ kleinere Netzhautbild eines bestimmten Gegenstandes kann immerhin noch grösser bleiben, als es beim emmetropischen Auge ist. Wenn trotzdem die Perceptionsfähigkeit für ein derartiges Netzhautbild beim Myopen nicht ausreicht, so könnte man mit Donders und Knapp annehmen, dass durch die Verlängerung

der Augennachse eine Auseinanderzerrung der einzelnen Netzhautzapfen und Stäbchen in der Macula lutea und am hinteren Pole in der Weise erfolgt sei, dass selbst auf einer grösseren Fläche weniger percipirende Elemente vorhanden sind als beim emmetropischen Auge. Aber auch ohne diese Annahme lässt sich die relative Schwachsichtigkeit, die bei der Mehrzahl der hochgradigen Myopen vorhanden ist, durch anderweitige krankhafte Veränderungen der Stäbchen- und Zapfenschicht oder durch Abhebung des Glaskörpers, die in vielen Fällen nachweisbar ist, erklären.

Auch das periphere Gesichtsfeld pflegt bei Myopen etwas enger zu sein als bei Emmetropen. Ebenso ist, wie mich eigene Untersuchungen gelehrt haben, der Lichtsinn besonders bei hochgradigen Myopen öfters herabgesetzt: es beruht hierauf die häufige Klage über erhebliche Verschlechterung ihres Sehens im Dämmerlicht. Nicht selten haben Kurzsichtige, aber auch in der Regel nur die höheren Grade, Mückensehen (*Myiodesopsie*,*) *Mouches volantes*). Sie nehmen die Schatten der im Glaskörper befindlichen kleinen Formelemente (Ringe, Ketten, Fäden, Platten u. dgl.) wahr und werden dadurch sehr belästigt. Diese Schatten treten bei ihnen besonders auffällig hervor, da alle von entfernteren Lichtpunkten ausgehenden Strahlen sich nicht in einem scharfen Punkte auf der Netzhaut vereinigen, sondern Zerstreuungskreise bilden; die undurchsichtigen Glaskörperelemente, welche im Laufe dieser Strahlenbündel liegen, halten das Licht aber ab und werfen so Schatten in den Zerstreuungskreis. Es schwindet daher öfter die Klage über *Myiodesopsie*, wenn corrigirende Brillen getragen werden; der jetzt scharfe Lichtpunkt auf der Netzhaut wird zwar durch die vom Glaskörper abgehaltenen Strahlen etwas lichtschwächer werden, hat aber keinen Raum für das Zustandekommen der Schatten. Weiter erklärt sich die Häufigkeit der *Myiodesopsie* daraus, dass sich gerade bei Kurzsichtigen oft pathologische Bildungen im Glaskörper finden. Sind sie so gross, dass sie der Augenspiegel nachweist, so spricht man von Glaskörpertrübungen. Auch eine erhöhte Reizbarkeit der Netzhaut, welche sich öfter gleichzeitig durch Auftreten von Blendungs-Erscheinungen, Schlechtersehen beim Blick gegen das Licht kund giebt, kann Anlass zur belästigenden Wahrnehmung der *Mouches volantes* geben.

Metamorphopsie kommt ebenfalls bei Myopen vor. Die Gegenstände, besonders in der Ferne, nehmen eine veränderte Gestalt an, gerade Linien erscheinen gebogen, die Concavität dem Fixationspunkte zugekehrt (Förster). Verschiebungen der Netzhautzapfen erklären dies.

Beschwerden der *Asthenopie* finden sich nicht zu selten bei Kurzsichtigen. Es fehlt ihnen die Ausdauer beim Arbeiten in der Nähe.

*) *μύα* Fliege, *ὄψις* das Sehen.

beim Lesen verschwimmen zuletzt die Buchstaben, es tritt Druck und Brennen in den Augen, selbst Kopfschmerz ein. Häufig ist diese Asthenopie besonders im progressiven Stadium der Myopie Folge von Hyperämie im Augeninnern oder abnormer Accommodationsspannung; in anderen Fällen beruht sie auf einer Insufficienz der M. recti interni (vgl. das betreffende Kapitel), welche die dauernde Convergenz der Sehachsen unmöglich macht.

Objective Veränderungen. — Die kurzsichtigen Augen treten wegen ihrer langgestreckten, eiförmigen Gestalt oft stärker aus der Orbita hervor, erscheinen grösser. Lässt man sie nasalwärts wenden, so erkennt man die mehr ovale Krümmung gegenüber der kugelförmigen der Hypermetropen und Emmetropen. Die Pupillen sind häufig grösser, wodurch die Augen den Ausdruck grösseren „Feuers“ haben. Die vordere Augenkammer ist tiefer. Nicht selten besteht ein mässiges Irisschlottern (Iridodonesis) bei Bewegungen. Bisweilen bemerkt man ein auffallendes Einwärtsstehen der Augen (scheinbarer Strabismus convergens der Kurzsichtigen). Deckt man aber die einen Gegenstand fixirenden Augen abwechselnd mit der Hand, so findet keine Stellungsverrückung der Blicklinien statt. Es beruht dies auf folgendem Verhalten. Die Blicklinie, Verbindung des Drehpunktes des Auges (Figur 46 D. Rechtes Auge) mit dem fixirten Gegenstande $[G_1]$, schneidet ebenso wie



46.

die Gesichtslinie (Verbindung der Macula lutea $[G_2]$ mit dem Gegenstande $[G_1]$) in der Regel die Hornhaut nicht gerade in der Mitte $[M]$, sondern etwas nach innen (nasalwärts). Wenn man die Hornhautmitte mit dem Drehpunkte D durch eine Gerade verbindet (die Fortsetzung dieser Linie — Augenachse — trifft die Netzhaut zwischen Sehnerveneintritt und der Macula lutea in F_2), so schneidet sich diese mit der Blicklinie in einem Winkel, der von Woinow γ $[MDG_1]$ genannt wird. Dieser Winkel ist im Durchschnitt bei Hypermetropen grösser als bei Emmetropen; bei Myopen hingegen kleiner als bei Emmetropen, ja selbst negativ, indem die Blicklinie nach aussen von der Hornhaut fällt. Da wir nun gewohnt sind, die Stellung beider Augen bei der Fixation eines in bestimmter Entfernung befindlichen Gegenstandes nach der Stellung

der Hornhautmitte (Figur 47, 48 m) zu beurtheilen, so fallen uns grossere Lageveränderungen der letzteren auf. Bei Augen, deren Hornhautmitten mehr, als wir gewohnt sind, nasalwärts gerichtet sind (wie dies in Folge der Kleinheit des Winkels γ bei Myopen der Fall), scheint ein Einwärts-schieln vorhanden zu sein (Figur 47), bei Augen mit grösserem Winkel γ ein Auswärtsschieln (Figur 48). Donders, der diese Beziehungen



47.



48.

zuerst erforscht, hatte sie irrtümlicher Weise auf das Verhalten des Winkels α bezogen: eines Winkels, der von der Gesichtslinie $[G_1 G_2]$ und der Achse der Hornhaut $[ha]$ gebildet wird. Da letztere in der Regel auch annähernd durch die Mitte des betreffenden Hornhautschnittes geht (es würde demnach M mit h ungefähr zusammenfallen: in Figur 47 sind sie der Uebersichtlichkeit wegen zu stark auseinandergerückt), so ist praktisch keine erhebliche Differenz zwischen dem Winkel α und dem Winkel γ (Mauthner).

Der Ciliarmuskel (Figur 49 M) des myopischen Auges ist nach hinten gerückt, dicker und länger (Arlt) als bei Emmetropen. Nach Iwanoff's



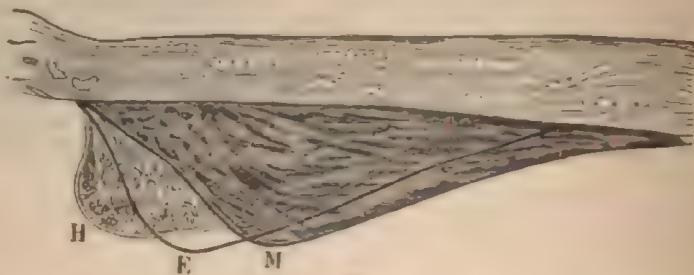

49.

Untersuchungen findet eine Hypertrophirung der meridionalen Muskelfasern statt, gegenüber dem emmetropischen [E] und hypermetropischen Auge [H]; die circulären treten hingegen sehr zurück. Doch scheint diese Differenz vorzugsweise durch die verschiedene Länge der Augenachsen bedingt. Bei der Vergrösserung der letzteren im myopischen Auge werden die circulären Fasern auf ein kleineres Territorium zusammengedrängt, während die radiären und meridionalen Fasern mehr ausgedehnt werden (Herzog Carl Theodor).

Da der myopische Augapfel sich besonders in der Richtung der

Augenachse vergrössert, so nimmt er eine eiförmige Gestalt an (Arlt). Die in der Gegend des hinteren Poles liegenden Scleralpartien sind verdünnt und ausgedehnt. In Berücksichtigung dessen kann für die meisten myopischen Augen das Vorhandensein eines „Staphyloma posticum“ (Scarpa) angenommen werden (Figur 50 Sta, linkes Auge). Im engeren Sinne beschränkt man den Ausdruck auf eine partielle und umschriebene Hervorbuchtung, welche sich, in ausgeprägter Form relativ selten, neben dem Sehnerveneintritt und zwar meist nach der Seite der Macula zu befindet. Die Sclera ist verdünnt [s]. Oefter ist auch der Glaskörper abgehoben [a]. Gleichzeitig findet sich bei diesem Staphyloma posticum (Sclerectasia posterior) eine Vergrösserung des Zwischenraumes zwischen der äusseren und inneren Sehnervenscheide [I]. Mit der Ausdehnung des Augapfels in der Richtung der Augenachse und dem Rückwärtswücken des hinteren Augenpols wird von der nasalen Seite der Papille her der Scleralrand mit Chorioidea und Netzhaut schnabelförmig über den Sehnerven-Querschnitt herübergezogen (Nagel), während gleichzeitig an der temporalen Seite eine stumpfwinklige Abrundung des Begrenzungsrandes des Scleroticalkanals mit Herausziehung von



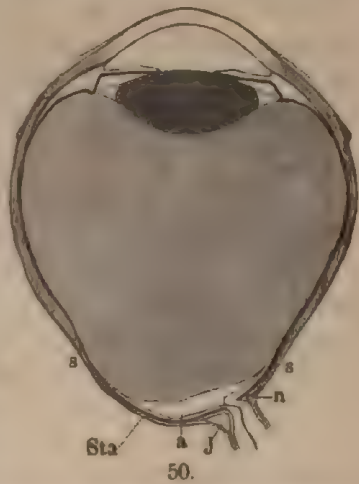

Opticusfasermasse über den eingebogenen Scleralrand auf die Innenfläche der Sclera stattfindet (Weiss, Stilling). Dies sind die ersten Veränderungen an der Papille, und das ophthalmoskopische Bild der kleinen, völlig weissen Sicheln, welche wie eine conusförmige, gegen die Macula gerichtete Verbreiterung des normalen Scleralringes erscheinen, lässt sich aus der Herüberziehung der Opticusfasermasse über den äusseren abgerundeten Scleralrand wohl erklären. Später wird auch die Chorioidea durch die Zerrung, welche sie besonders an der temporalen Seite des Opticus-Querschnittes trifft, atrophisch: man erkennt dann öfter auf der weiss durchscheinenden Sclera noch Reste von Pigment und kleinere Chorioideal-Gefässe. An der betreffenden Stelle functionirt in der Regel die Netzhaut nicht mehr, wie die entsprechende Vergrösserung des blinden Fleckes zeigt. In schwereren Fällen umgiebt schliesslich eine atrophische Chorioidealpartie die ganze Papille. Aber gelegentlich kommen auch umschriebene atrophische Sicheln nach anderer Richtung (unten, oben) zu Stande. Ebenso sind die feinen weissen Linien am hinteren Augenpol häufig nur Folge einer Chorioidealdehnung.

Andererseits gesellen sich zu den Staphylomen ausgeprägte entzündliche Affectionen der Chorioidea, — Fälle, für die man dann die von v. Graefe eingeführte (und auch für das atrophische Staphyloma posticum öfter benutzte) Bezeichnung Sclerotico-chorioiditis posterior verwenden kann.

Alle Augen mit sehr hochgradiger Myopie haben zu diesen Veränderungen eine Disposition; bei höchsten Graden der Achsenmyopie (etwa über M 20.0) fehlen sie fast nie. Oefter verbinden sich Glaskörpertrübungen damit, denen hintere Polarkatarakte und schliesslich, wenn auch selten, Netzhautablösungen folgen können.

Man muss die myopischen Sieheln der Kurzsichtigen von den angeborenen trennen, die man auch bei Emmetropen und Hypermetropen gar nicht selten findet; letztere sind vollkommen weiss und verhältnissmässig schmal. Die nach unten sitzenden Coni, mit denen meist auch eine gewisse Herabsetzung der Sehschärfe verknüpft ist, dürften auf einen mangelhaften Verschluss der fötalen Augenspalte zurückzuführen sein.

Aetiologie und Verlauf.

Die Kurzsichtigkeit kommt nur ausnahmsweise angeboren vor. Die ophthalmoskopische Refractionsbestimmung an atropinisirten Neugeborenen hat ergeben, dass in der weit überwiegenden Zahl der Fälle Hyperopie besteht, seltener ist Emmetropie, fast verschwindend Myopie (Königstein, Horstmann u. Andere). Selbst in einem Alter von vier bis sieben Jahren wurde Myopie noch sehr sparsam beobachtet. So hat Cohn bei der Refractionsbestimmung von Dorfkindern, die zwischen dem 6. und 13. Lebensjahre standen, unter 456 Augen 435 emmetropisch, 17 hypermetropisch und nur 4 myopisch gefunden. Von den emmetropischen Augen wurde eine grössere Zahl atropinisirt; auch hier fand sich nach eingetretener Accommodationslähmung überall Hypermetropie. Nach dem 10. Lebensjahre pflegt meist die Kurzsichtigkeit zu Tage zu treten. Ihre stärkste Zunahme erfolgt in den folgenden Lebensjahren bis etwa zum 22. Jahre. Hält sich während der Entwicklungsjahre die Kurzsichtigkeit auf einem geringen Grad (etwa 2.0), so pflegt sie dauernd stationär zu sein.

Bei den höheren Graden der Kurzsichtigkeit (über 8.0) spielt die Erblichkeit eine grosse Rolle. Aber auch für die niederen Grade kommt sie in Betracht. Bei einer Untersuchung, die sich über ca. 1700 Gymnasiasten und Realgymnasiasten erstreckte, konnte ich bei den Eltern (Vater oder Mutter) Kurzsichtigkeit unter den Myopen 1.0—3.0 in etwa 54 Proc., M 3.0—6.0 in 57 Proc., M 6.0—8.0 in 62 Proc. und bei Myopie \geq 8.0 in 88.2 Proc. nachweisen. Natürlich spricht gegen diese Ergebnisse nicht, dass bei den Neugeborenen die Kurzsichtigkeit noch

fehlt. Wie die Aehnlichkeit des Gesichts und der übrigen Körpertheile auch nicht beim Neugeborenen oder in der ersten Kindheit wahrnehmbar ist, — wie aus nicht unterscheidbaren Embryonen sich so verschieden gestaltete Wesen entwickeln, so gewinnt auch das Auge erst im Laufe der weiteren Lebensjahre seine Aehnlichkeit mit dem der Eltern.

Auf die Entstehung der Kurzsichtigkeit und auf die Erhöhung des Grades derselben wirken vielfach Schädlichkeiten, die in der anhaltenden Beschäftigung mit nahe gelegenen Dingen zur Zeit der Entwicklung des Körpers und des Augenwachsthumms liegen. Selbst die höchsten Grade der Kurzsichtigkeit können hierdurch ohne nachweisbare Vererbung oder angeborene Anomalien des Auges veranlasst werden: gerade diese Fälle sind sehr häufig, wie meine Untersuchungen ergaben, mit abnormer Accommodationsspannung verknüpft. — Auch liegen Beobachtungen vor, wo die Kinder hyperopischer Eltern bis etwa zum 11. oder 12. Lebensjahre dieselbe Refraction zeigten, sogar mit Strabismus convergens verbunden, dann aber — ohne äussere Augenerkrankung — kurzsichtig wurden.

Besonders beachtenswerth sind für die in Betracht kommenden Verhältnisse die Massenuntersuchungen in Schulen von Cohn, Erisman u. A. Die Grade der Kurzsichtigkeit und die Zahl der Kurzsichtigen nimmt mit der Höhe der Klassen und vor allem mit dem Lebens- bzw. Schulalter zu. Dass in der That die Schädlichkeiten, welche die höhere Schulbildung und fortschreitende Cultur mit sich bringt, wie anhaltende Nahearbeit, Ueberanstrengung, Vernachlässigung der körperlichen Ausbildung, zu lange Dauer der Gymnasialzeit und Aehnliches, auf die Entwicklung und Häufigkeit der Kurzsichtigkeit (der sogenannten Arbeits- oder Schulmyopie) Einfluss haben, kann nach den vorliegenden Untersuchungen nicht mehr bezweifelt werden. Unterstützt wird diese Anschauung auch durch Nachforschungen, die bei Völkern, welche ausserhalb unserer Culturentwicklung stehen, als Kabylen, Nubiern, Patagoniern, Lappen u. a. angestellt sind: hier fehlt die Kurzsichtigkeit vollkommen.

Um zu erklären, dass bei Einwirkung derselben Schädlichkeiten manche Augen kurzsichtig werden, andere nicht, hat man — abgesehen von der nicht definirbaren erblichen Disposition — nach bestimmten anatomischen Verhältnissen gesucht, welche die Ausdehnung des Augapfels begünstigen können. Hier würde eine angeborene geringere Resistenzfähigkeit der Sclera und speciell des hinteren Augenpoles von Bedeutung sein.

Mit nicht minderer Berechtigung kann man an den Einfluss einer grösseren oder geringeren Länge des Sehnerven denken. Ist der Opticus kurz, so wird bei der Einwärtsstellung des Auges, die bei der Nahearbeit so häufig beansprucht wird, eine gewisse Zerrung desselben ein-

treten (Weiss), die vorzugsweise an der äusseren Sehnervenscheide zum Ausdruck kommt, da der Nerv vom Foramen opticum her, wo er befestigt ist, nach aussen zum Bulbus läuft. Diese Zerrung wird einmal einen Einfluss auf die Gestaltung der Papilla n. optic. ausüben und dann auch wegen der engen Verbindung der Sehnervenscheide mit der Sclera letztere nach hinten hin ausdehnen beziehentlich ihre Widerstandsfähigkeit herabsetzen (Hasner).

Weiter kommt die Lage und Länge der das Auge begrenzenden Muskeln in Betracht.

Durch die häufige Convergenz wird bewirkt, dass die M. recti externi stärker und dauernd gedehnt werden und so die äussere Bulbusseite mit grösserem Drucke belasten. Hierdurch kann neben der mechanischen Wirkung, die auf eine Art Abplattung des im Wachsthum befindlichen, bisher kugelförmigen Bulbus hinausläuft, auch durch Druck auf die venösen Gefässe eine Blutstauung mit secundärer Inhaltzunahme im Auge bewirkt werden. Es muss dies besonders hervortreten, wenn die R. externi schon anatomisch in grösserer Länge dem Bulbus aufliegen.

Stilling schuldigt bezüglich des Druckes auf die Augenkapsel und der Zerrung der Sclera vorzugsweise an die wechselnden Contractionen des Obliqu. superior, die beim Lesen und Schreiben mit abwärtsgerichtetem Blicke eintreten: in der von ihm beobachteten Verschiedenheit im Ansatz der Obliquus-Sehne sucht er die Disposition der einzelnen Individuen zur Myopie. Er glaubte noch in anderer Weise die Richtigkeit seiner Anschauung stützen zu können. Wenn die Trochlea sehr hoch liegt, wird der über sie laufende Obliquus superior dem Augapfel nur in geringer Ausdehnung anliegen, bei niedriger Trochlea dagegen in grösserer. In letzterem Falle würde demnach eine Zerrung besonders leicht möglich und damit die Anlage zur Entwicklung des myopischen Baues gegeben sein. Vergleichende Messungen der Orbitalöffnung haben ihm in der That das Resultat gegeben, dass die hohen Augenhöhlen vorzugsweise den Emmetropen und Hyperopen, die platten den Myopen zukommen. Er glaubt demnach, hierin die Disposition zur Myopie zu finden. Jedoch haben meine sehr zahlreichen Nachuntersuchungen (ebenso wie die von Kirchner, Herrnheiser u. A.) dies in keiner Weise bestätigt: auch Weiss hat sowohl bezüglich dieser Frage als auch bezüglich des Einflusses des Obliquus superior auf das Zustandekommen des Staphyloma posticum von den Stilling'schen Angaben abweichende Ergebnisse bekommen.

Was nun die eigentlichen und unmittelbaren Schädlichkeiten der Naharbeit betrifft, so werden sie, wie schon aus Obigem hervorgeht, hauptsächlich und in erster Reihe durch die andauernde und starke Convergenz der Blicklinie bedingt. Dieselben werden sich steigern, wenn das Auge bereits einen Laubsau hat und kurzsichtig ist. Es

kommt dann noch hinzu, dass der Winkel γ kleiner ist als beim emmetropischen Auge oder mit anderen Worten, dass die Hornhautmitte näher dem nach innen von ihr befindlichen Schneidepunkt der Blicklinie gelegen ist. Blickt danach der Kurzsichtige auf einen nahen Gegenstand, so wird er die Mitte der Hornhaut und damit den ganzen Augapfel stärker nach innen drehen müssen als der Emmetrop.

Auch das Vornüberbeugen des Kopfes, bei welchem der Blutrückfluss in den Halsvenen erschwert wird, giebt Anlass zu Blutstauungen im Auge und einer davon abhängigen secundären Inhaltszunahme.

Dass, wie öfter behauptet wird, dauernde Accommodationsanstrengung Achsenmyopie veranlasse, erscheint weniger annehmbar. Es wäre allerdings möglich, dass das Nachvorwärtsrücken der Chorioidea, wie es nach Hensen's und Völcker's Versuchen stattfindet, eine Zerrung und Hyperämie der Aderhautgefässe mit vermehrter Ausschwitzung zur Folge habe. Dieses Moment fällt aber bei einem gewissen Grade der Myopie, wo wegen der Nähe des Fernpunktes eine Accommodationsanstrengung unnöthig ist, gar nicht mehr ins Gewicht. Auch spricht gegen eine besondere Schädlichkeit der Accommodationsanstrengung die neuerdings von Förster besonders betonte Erfahrung, dass Myopen, die corrigierende, ja selbst übercorrigierende Concavbrillen dauernd tragen, unter denen sie beim Arbeiten starke Accommodationsanstrengungen machen müssen, recht häufig kein Fortschreiten ihrer Kurzsichtigkeit zeigen. —

Von dieser Arbeitsmyopie zu unterscheiden ist eine zweite, meist sehr hochgradige Form von Kurzsichtigkeit, die ohne die erwähnten Schädlichkeitsmomente besonders in den niederen Ständen, bisweilen vererbt, beobachtet wird. Hier handelt es sich gewöhnlich um Augen, die mit inneren Entzündungen, Chorioiditen und Glaskörpertrübungen behaftet sind. Tscherning versuchte auf Grund dieser Erfahrung die Arbeitsmyopie, die nie höhere Grade (< 9.0) erreiche und verhältnissmässig ungefährlich sei, von dieser Form klinisch und prognostisch vollständig zu trennen. Aber mit Unrecht! wie Seggel's und meine Untersuchungen erweisen, entstehen auch in Folge der Nahearbeit, wenn auch nur selten, gleich hohe Grade der Kurzsichtigkeit und ebenso entzündliche Veränderungen. —

Krümmungsmypopie kann durch eine stärkere Krümmung der normalen Cornea bedingt sein, vorzugsweise aber findet sie sich bei Keratoconus und bei sonstigen Kerectasien, wie sie nach pannöser Hornhautentzündung nicht selten sind. — Auch andere Hornhautprocesse, die keinen grossen Substanzverlust gesetzt haben, veranlassen durch restirende leichte, mehr oder weniger diffuse Trübungen Kurzsichtigkeit.

Hierdurch dürfte sich auch die nicht seltene Angabe, dass nach einer Ausschlagskrankheit die Kurzsichtigkeit entstanden sei, erklären. Zum Theil tritt eine wirkliche Krümmungszunahme ein, meist ist es aber die durch die Trübungen veranlasste Schwachsichtigkeit, welche eine verstärkte Annäherung der Objecte beim Sehen, und so eine Achsenverlängerung durch übermässige Convergenz herbeiführt. Man vermisst jedoch in nicht wenig Fällen, bei denen der Beginn der Kurzsichtigkeit auf exanthematische Krankheiten, besonders Masern zurückgeführt wird, die Hornhauttrübungen und die Herabsetzung der Sehschärfe. Es ist wahrscheinlich, dass hier durch die Krankheit eine Verringerung der Widerstandsfähigkeit des Gewebes der Bulbuskapsel gegen den äussern Muskeldruck entstanden ist. Dass aus dauernden abnormen Accommodationsspannungen oder aus einem Accommodationskrampf schliesslich wirkliche Achsenmyopie entsteht, erklärt sich aus der stärkeren Annäherung der Objecte. Die bei beginnendem Star auftretende Kurzsichtigkeit ist Folge von Brechungsänderungen in der Linsensubstanz.

Prophylaxe.

Da wir ausser Stande sind, die Achsenmyopie rückgängig zu machen, wird es um so mehr unsere Aufgabe sein, den schädlichen Momenten, die ihre Entwicklung unterstützen, entgegen zu treten: eine hygienische Forderung, die in neuerer Zeit von allen Seiten betont und durch detailirte Studien näher beleuchtet ist (Cohn, Erismann, Ad. Weber, Laqueur u. A.). Auch sind bereits von v. Hippel und mir Untersuchungs-Ergebnisse mitgetheilt, welche den günstigen Einfluss der betreffenden Maassnahmen zeigen.

1) Die Beleuchtung. Um genügendes Licht in den Schulzimmern zu schaffen, soll auf 5 qm Bodenfläche je 1 qm Fensterfläche kommen. Dies wird im Ganzen zutreffen, wenn die Schule frei steht, und nicht ihre Beleuchtung durch die Umgebung beeinflusst wird. Weiter soll das Licht von links kommen: sind die Räume zu gross, so kann daneben noch Beleuchtung von hinten her angewendet werden; am besten wäre hier Oberlicht, das sich aber nicht überall anbringen lässt. Man wird weiter die Fenster wegen des direct einfallenden Sonnenlichts nicht nach Süden legen und eben so wenig sehr stark reflectirende Wände und Flächen dem Auge gegenüber anbringen. Dem Augenarzte kommen nicht selten Fälle vor, wo Sehschwäche von den Patienten darauf zurückgeführt wird, dass sie lange Zeit bei ihrer Arbeit einer von der Sonne hell beschienenen Wand gegenüber gesessen haben. Auch habe ich Accommodationskrampf unter diesen Verhältnissen ebenso wie in Folge von dauernder Arbeit bei ungenügender Beleuchtung auftreten sehen. Wenn das Sonnenlicht zu blendend in das Zimmer einfällt, ist

es durch graue Rouleaux oder andere Vorrichtungen zu mildern. In der Dämmerung ist das Schreiben und Lesen aufzugeben oder sofort für künstliche Beleuchtung zu sorgen. Mit der Verminderung der Helligkeit nimmt auch die Sehschärfe ab; ist letztere auf $\frac{1}{2}$ der normalen, bei Tageslicht vorhandenen gesunken, so wird, wie mich Versuche gelehrt, sogar das Schreiben, das für den Geübten immer weniger Sehkraft erfordert als das Lesen, für die Augen anstrengend. Sinkt die Sehschärfe auf $\frac{1}{3}$, so kann man nur noch mit Mühe lesen oder schreiben. Mit der Verminderung der Sehschärfe im Dämmerlicht ist ein stärkeres Herangehen an Schrift und Druck verknüpft; aber ausserdem sind auch die Buchstaben schlechter auf dem dunkler gewordenen Papier zu erkennen und erfordern eine grössere Anstrengung der Netzhaut, die dann wieder zu Reizungszuständen Anlass giebt. Es sollte daher nur so lange gelesen und geschrieben werden, als die Helligkeit gross genug für Sehschärfe = 1 ist. Als Maassstab kann man eine kleine Schrift, die in 30 bis 40 cm Entfernung bei voller Sehschärfe gerade noch scharf erkannt werden kann, benutzen; muss die Schrift wegen eingetretener Dämmerung näher herangenommen werden, so ist mit Lesen und Schreiben aufzuhören. Fast noch häufiger wie in der Schule wird im Hause nach der Richtung gefehlt. Wenn die Schüler ihre Arbeiten für die Schule gemacht haben, benutzen sie gern die Dämmerung, um sich in ihre Privatlectüre zu vertiefen. Da diese in der Regel aber die jungen Köpfe etwas mehr erregt als die Schularbeiten, so kommt noch zu dem angestregten Sehen die geistige Anspannung und der dadurch bedingte stärkere Blutandrang nach dem Kopfe hinzu. Es muss daher besonders auch zu Hause darauf Gewicht gelegt werden, dass in der Dämmerung von den Schülern durchaus nicht gelesen werde. Man verdunkle lieber etwas früher die Fenster und zünde Licht an. Bezüglich der Prüfung, ob die Beleuchtung der Pultfläche ausreichend sei, kann auch für Schulzimmer obige Probe mit kleinen Seh-Objecten (z. B. den Burchardt'schen Punktproben) benutzt werden. Photometrische Messungen, wie sie H. Cohn in grösserer Zahl angestellt hat, oder die Messung des Winkels, in dem noch directes Himmelslicht auf das Schreib-Pult fällt (Förster), sind mit grösseren Schwierigkeiten verknüpft und übertreffen an praktischer Brauchbarkeit nicht den Versuch mit Seh-Proben. Immer prüfe man, während die Classe besetzt ist, da die Anzahl der Schüler, ihre Grösse und Placirung von Einfluss darauf ist, wie viel Licht auf die Tischplatten fällt. Auch bei der künstlichen Beleuchtung ist auf entsprechende Helligkeit zu sehen; als Minimum verlangt Cohn eine Licht-Intensität von 10 Meter-Kerzen (1 Meter-Kerze ist eine Normalkerze, die in einem Meter Entfernung sich befindet). Neuerdings hat man für Arbeitsräume in der Weise die

künstliche Beleuchtung erheblich verbessert, dass man durch besondere Reflectoren das von dem unter der Decke befindlichen Leuchtkörper ausgehende Licht diffus vertheilte.

Zweitens kommen die Sitze und Subsellien der Schüler in Betracht. Es soll vor allem das Vornüberbeugen, die seitliche Rückgratsverkrümmung und das Schiefhalten des Kopfes vermieden werden: Uebelstände, die besonders beim Schreiben hervortreten. Dazu aber bedarf es für Tisch und Sitz der Berücksichtigung nachstehender Punkte:

Die Tischfläche muss von dem Sitze eine bestimmte Entfernung (Differenz) haben; dieselbe wird durchschnittlich gleich $\frac{1}{2}$ der Körpergrösse + 4 cm zu wählen sein. Vom Sitzknorren bis zum Ellenbogen bei herabhängenden Armen beträgt die Entfernung etwa $\frac{1}{2}$ der Körperlänge. Da nun beim Schreiben die Hand auf der Tischplatte etwas höher liegt, kann man circa 4 cm zugeben. Hierbei ist das Auge in genügender Entfernung von dem Schreibheft und auch Unterarm und Hand können ohne excessive Erhebung, die wiederum eine Höherstellung der betreffenden Schulter und Schiefstellung der Wirbelsäule zur Folge haben würde, die Schriftzüge ausführen. Da die Grösse der Kinder in einer und derselben Schulkasse aber verschieden ist, so muss auch die Höhe der Subsellien verschieden sein. Im Ganzen wird man mit zwei bis drei verschiedenen Formen in jeder Klasse auskommen, da ein gewisser Breitegrad in der Differenz zu gestatten ist.

Ferner soll der Rand der Tischplatte so nahe dem Schüler beim Schreiben herangerückt sein, dass ein vom Tischrande auf die Sitzfläche gefälltes Loth gerade den vorderen Rand derselben (Distanz = 0) oder die Sitzfläche selbst trifft, etwa 2 bis 3 cm vom Rande entfernt (negative Distanz). Ist hingegen die Tischplatte vom Sitz weiter entfernt (positive Distanz), so muss der Schreibende sich vornüber auf die Tischplatte beugen und sitzt in extremen Fällen nur noch mit dem hintersten Theil seines Gesässes auf. — Allerdings wird durch derartiges Naherücken der Tischplatte an den Sitz das Aufstehen der Kinder und das Durchgehen verhindert. Man hat, um das zu ermöglichen, entweder die Bänke (Sitze) oder die Tischplatte verschiebbar gemacht. Die ersteren werden, wenn nicht geschrieben wird, zurückgeschoben (so z. B. bei den Hippauf-Bänken; die in Hessen-Darmstadt eingeführten Lickroth-schen sind Klappsitze, die beim Aufstehen zurückklappen), oder die letzteren hinaufgeschoben (so bei Kunze's Tisch, bei der Wiener Schulbank u. s. f.). Im übrigen genügt eine (-Distanz vollkommen.

Die Tischplatte muss eine bestimmte Neigung haben, da das zu starke Abwärtsblicken anstrengend ist und leicht ein Vornüberlegen des Kopfes bewirkt. Beim Lesen sollen die Bücher mit der Hand oder

mittels eines Lesebrettes aus demselben Grunde etwa 40 bis 50 Grad gegen die Horizontale geneigt gehalten werden; beim Schreiben ist diese Erhebung für die Hand unbequem, doch sollten etwa 15 Grad beibehalten werden.

Weiter muss die Bank so weit vom Fussboden oder Fussbrett entfernt sein, dass die Füße gerade gut aufgestellt werden können; auch soll eine genügende Breite der Sitzfläche vorhanden sein. Zur Stütze der Wirbelsäule muss die Bank eine bequeme Lehne haben. Ferner wird man darauf Rücksicht nehmen, dass die Bänke einer ausgiebigen Reinigung der Schulräume nicht hinderlich sind. Es ist übrigens unglaublich, was betreffs der Reinlichkeit gesündigt wird: in manchen Schulen werden die Zimmer nur in den Ostern- und Michaelis-Ferien einmal nass aufgescheuert, in der Schulzeit aber nur halbwöchentlich oder gar wöchentlich ausgefegt. —

Aber trotz guter Bänke sitzen die Kinder doch nicht gerade; besonders wird der Kopf gern gebeugt und gedreht. Um dies zu hindern, sind Kopfhalter mit Stützen zu verwerthen. So die Soennecken'schen Kinnstützen, die, an den Tisch geschraubt, zum Aufsetzen des Kinns dienen, oder noch besser die Kallmann'schen Durchsichts-Stativen: mit Gummi überzogene und auf einem Stativ befindliche grosse eiserne, entsprechend gebogene Ringe, hinter die das Gesicht des Kindes zu liegen kommt. Mädchen kann man auch mit ihrem Zopf an die Stuhllehne binden.

Es darf aber nicht genügen, dass in den Schulen für entsprechende Sitze gesorgt wird; auch die Eltern müssen darauf ihre Aufmerksamkeit richten. Hier empfehlen sich die Arbeitstische, welche nach den oben angeführten Grundsätzen gearbeitet sind, aber in der Höhe der Sitze etc. verschiedene Stellungen zulassen und demnach für eine Reihe von Lebensjahren ausreichen. Selbst mit einfachen Mitteln, so durch die Wahl der richtigen Höhe der Stühle und entsprechendes Heranrücken derselben an den Tisch lässt sich Ausreichendes leisten.

3) Die Haltung der Kinder. Vorzugsweise pflegen die Kinder schlecht zu sitzen beim Schreiben, weniger beim Lesen. Neuere Untersuchungen haben gezeigt, dass die Haltung des Kopfes beim Schreiben in erheblichem Grade davon beeinflusst wird, dass beim Visiren der Schriftzüge die Augenbewegungen möglichst bequem stattfinden können. In der Mehrzahl der Fälle wird nur die Ausführung der Grundstriche mit den Augen genauer verfolgt.

Bei der schrägen Currentschrift machen die Grundstriche einen Winkel von etwa 45 bis 60 Grad mit der Schreiblinie. Da die Augenbewegungen am bequemsten gerade nach oben und gerade nach unten erfolgen, so wird die Kopfstellung beim Visiren der Grundstriche so sein müssen, dass eine die Drehpunkte beider Augen verbindende hori-

izontale Linie (Basallinie), wenn sie auf das Papier projecirt gedacht wird, mit den Grundstrichen der Schrift einen rechten Winkel bildet. Dies hat sich auch durch zahlreiche Untersuchungen an schreibenden Kindern, wie sie von Ad. Weber und besonders von Berlin und Rembold in Stuttgart angestellt sind, als richtig herausgestellt. Bei über 90 Procent der Untersuchten bestand ein Winkel von annähernd 90 Grad. Hält nun das Kind das Heft gerade vor sich und so, dass der untere Rand desselben der Tischkante parallel ist, wie es bei uns meist geschieht, so muss das Gesicht nach rechts gedreht und der Kopf etwas nach der linken Seite geschoben werden, damit die Basallinie der Augen senkrecht auf die Grundstriche der Schrift zu stehen kommt. Dabei stützt sich unter Verschieben der Wirbelsäule bei schlechten Subsellien der ganze Körper auf den linken Arm. Legen wir hingegen das Heft gerade in die Mitte vor uns, drehen es aber mit der rechten Ecke nach oben, so dass sein unterer Rand mit der Tischkante einen Winkel von 45 Grad bildet, so schneidet letztere die Grundstriche, wenn sie mit den Schreiblinien einen Winkel von 45 Grad bilden, unter 90 Grad. Das Gesicht kann demnach gerade nach vorn gerichtet und die Basallinie der Augen der Tischkante parallel bleiben. Diese Haltung der Schreibhefte wird als die naturgemässe anzustreben sein. Besonders auffällig ist die Abhängigkeit der Kopfhaltung von der Lage der Grundstriche vorzugsweise bei Kindern, weil diese einmal grösser zu schreiben pflegen und dann auch mit grosserer Sorgfalt und Genauigkeit die Ausführung der Grundstriche mit den Augen verfolgen. Schnellschreibende Erwachsene pflegen beides zu unterlassen und daher auch eine bessere Kopfhaltung zu haben, selbst wenn sie das Blatt gerade vor sich haben. Bei Anschauung einer ganz steilen Schrift, die mit der Schreiblinie einen rechten Winkel bilden, wird der Rand des Heftes natürlich dem Tischende parallel bleiben müssen, wenn die Verbindungslinie beider Augen sich mit der Schrift unter 45 Grad kreuzen soll. Versuche, die in den letzten Jahren in mehreren Schulen mit der Steilschrift gemacht sind, lassen zu dem Resultat gelangen, dass bei Kindern hierbei eine entschieden bessere Haltung eintritt.

Nach dieser Darstellung der Art und Weise der Augenbewegung bei dem Schreiben ist es leicht zu verstehen, weshalb auch die Abhängigkeit der Kopfhaltung von der Stellung der Schreibhefte ebenfalls eine mögliche Ursache der Abweichung der Basallinie von der Senkrechten sein kann.

Die Stellung der Schreibhefte spielt eine sehr wichtige Rolle. Grifflöcher, die zu weit von der Mitte des Heftes entfernt sind, können zu einer unrichtigen Kopfhaltung führen. Der zu starke Druck auf die Heftkanten kann ebenfalls eine unrichtige Kopfhaltung bewirken. Die Schrift schwer zu lesen zu machen, indem man sie zu klein schreibt, kann ebenfalls eine unrichtige Kopfhaltung bewirken. Die zu weichen Stein tafeln.

ebenso wie die von Wenzel in Mainz aus weiss emaillirtem Eisenblech haben sich nicht bewährt. Vielleicht lässt sich am besten bei den Anfängern Blei und weisses Papier verwenden. Es ist dies allerdings etwas theurer, auch das häufige Spitzen des Bleies unbequem, aber der Vortheil gegenüber der Schiefertafel ist in die Augen springend, wenn man eben auf Grund pädagogischer Erfahrungen nicht gleich mit Tinte und Feder anfangen will. Durch eine neueste Vorschrift des preussischen Cultusministeriums ist der Gebrauch der Schiefertafeln auf die ersten beiden Schuljahre beschränkt worden, während die Züricher Schuldirectoren bereits 1879 als Schreibmaterial grundsätzlich Papier und Federhalter vorgeschrieben haben.

5) Das Lesen. Auch der Druck der Lesebücher ist zu überwachen. Hierbei kommen vorzugsweise in Betracht: Die Entfernung der Buchstaben von einander, ihre Grösse und die Distanz der einzelnen Linien. Versuche haben ergeben, dass bei leicht lesbarem Druck die Höhe der Buchstaben (n ist hierbei als Maass angenommen) mindestens 1.5 mm sein soll, die Entfernung zweier Buchstaben (Approche) 0.75 mm und der Durchschuss oder die Distanz zwischen dem unteren Rande der kleinen Buchstaben in der oberen Linie und dem oberen Rande derjenigen in der unteren 2 bis 2½ mm betragen muss. Die Länge der Zeilen darf ebenfalls nicht zu gross sein, um unbequeme Augenbewegungen zu vermeiden; 100–110 mm würden entsprechend sein. Was die Form der Buchstaben betrifft, so sind die lateinischen (Antiqua) wegen ihrer grösseren Einfachheit und des Mangels an Ecken und Schnörkeln den deutschen (Fraktur) vorzuziehen. Besondere Aufmerksamkeit erfordern in den höheren Klassen die Stereotypausgaben der Klassiker, die Wörterbücher und die Landkarten. In den unteren Klassen, besonders in den Fibeln, ist der Druck der Bücher meist entsprechend gross; weniger zufriedenstellend aber ist das Papier, das wegen Dünnhcit oft den Druck der anderen Seite durchscheinen lässt, auch gelegentlich zu grau ist. Ebenso ist auf die Wandtafeln zu achten. Sie dürfen nicht „schwarze Spiegel“ bilden, da der starke Reflex die Schrift unlesbar macht, und müssen entsprechend rein gehalten werden.

6) Die Beschäftigung. Selbst mit Ausschluss der erwähnten Schädlichkeiten wird eine andauernde und ununterbrochene Beschäftigung mit Schreiben und Lesen für die Augen schädlich; aber nicht nur diese, sondern die ganze Entwicklung der Kinder leiden, wenn nicht Pausen eintreten und eine genügende Zeit zu körperlichen Bewegungen gelassen wird. Das dauernde Stillsitzen unserer Kinder darf nicht zu früh beginnen und unterstützt werden. Stubenhocker werden schon später viele von selbst. Ein dankenswerther Erlass des preussischen Cultus-Ministeriums vom 10. November 1884 betreffend die Erholungspausen zwischen

den Lehrstunden und die Zeitdauer der häuslichen Arbeiten der Schüler höherer Unterrichts-Anstalten bestimmt Folgendes. Bei 4 Stunden Vormittags- und 2 Stunden Nachmittags-Unterricht soll die Gesamtdauer der Erholungspausen nicht weniger als 40 Minuten betragen und darf 45 Minuten nicht überschreiten; Vormittags nach der 2. und Nachmittags nach der 1. Lehrstunde eine Pause von 15 Minuten; nach der 1. und 3. Stunde Vormittags kürzere Pausen. In diesen sollen die Schüler die Klassen-Zimmer, welche zu lüften sind, verlassen. Die häuslichen Arbeiten dürfen folgende Zeit nicht überschreiten: in der Sexta 1 Stunde, Quinta $1\frac{1}{2}$ Stunde, Quarta und Unter-Tertia 2 Stunden, Ober-Tertia und Unter-Secunda $2\frac{1}{2}$ Stunde, Ober-Secunda und Prima 3 Stunden. Weiter sind vom Vormittag auf Nachmittag keine Aufgaben zu stellen. Am besten wäre es, den Nachmittags-Unterricht ganz ausfallen zu lassen; auch wird betreffs der für die häuslichen Arbeiten bestimmten Zeit, die recht hoch gegriffen ist, zu betonen sein, dass es sich um das Maximum der erlaubten Forderung handelt.

Ferner ist zu vermeiden das nutzlose Abschreiben und ebenso das massenhafte Exempelschreiben in den untersten Klassen, wodurch das Auge oft übermässig angestrengt wird, — um so mehr als es für die Ausbildung meist nutzlos ist, da es ganz mechanisch geschieht.

Es liessen sich noch mancherlei Schädlichkeiten der Schulbeschäftigung anführen: so das officiell eingeführte Zeichnen nach der Stuhlmann'schen stigmographischen Methode in einem Gewirr von Punkten und Netzen. Aehnlich die Augen angreifend wirken die zahlreichen schrägen Linien in manchen Schönschreibheften. In den Mädchenschulen wird viel gesündigt durch Handarbeiten, besonders durch übertriebenes Weissnähen, Perlenstickereien, Namenstickern u. dgl. —

In den höheren Schulen Sorge man vor allem dafür, dass das Jahres-Pensum auch in der entsprechenden Zeit von allen Schülern absolvirt werden kann und das jetzt so übertrieben häufige zweijährige Verbleiben in einer Klasse vermieden wird. Hiergegen würde schon die allgemeine Einführung halbjährlicher Versetzungen Nutzen bringen, da auf diese Weise den Sitzengebliebenen die Möglichkeit gegeben wird, wenigstens in 1¹/₂ Jahr die Klasse durchzumachen. Mit dem 18., höchstens 19. Lebensjahre sollte das Gymnasium absolvirt sein: in Preussen erreichten dies 1887/8 nur 40 Procent der Abiturienten.

Therapie.

Durch entsprechende concave Brillen-Gläser können wir den Myopen die Fernsicht wiedergeben. Das Brillentragen ist gegen Ende des 13. Jahrhunderts zuerst in Italien in Gebrauch gekommen: in Deutschland wird die Concavbrille seit Mitte des 16. Jahrhunderts häufiger benutzt.

Doch soll schon Nero sich eines concav geschliffenen Smaragds bedienen haben. — Aber auch für die Nähe sind Concav-Gläser bisweilen erforderlich, weil sie den Patienten die Möglichkeit gewähren, in grösserer Entfernung zu lesen und zu arbeiten und so vor allem die schädliche, übermässige Convergenz zu vermeiden. Doch muss man auch darauf hinwirken, dass nunmehr in der That in der entsprechenden Entfernung gearbeitet wird, am besten durch passende Tische, nöthigenfalls durch Kopfhalter. Die Wahl der Gläser richtet sich nach dem Grade der Kurzsichtigkeit, nach der Sehschärfe und nach der Accommodationsbreite des Patienten. Wenn wir von dem Kurzsichtigkeitsgrade hier sprechen, so ist die reelle Kurzsichtigkeit unter Ausschluss einer complicirenden abnormen Accommodationsspannung oder eines Accommodationskrampfes gemeint.

Bei normaler Sehschärfe, hoher Accommodationsbreite (etwa 14·0 bis 13·0 D.), wie sie dem jugendlichen Alter entspricht und einer Myopie bis etwa 6·5 (circa $\frac{1}{6}$) würde wissenschaftlich nichts dagegen einzuwenden sein, wenn man dem Patienten eine corrigirende oder fast corrigirende Brille zum dauernden Tragen giebt. Allerdings wird der Myop anfänglich dadurch in andere Accommodationsverhältnisse beim Nahesehen gesetzt. Wir wissen, dass die relative Accommodationsbreite bei ihm sich anders ausgebildet hat, als beim Emmetropen. Wenn ein Myop 5·0 beispielsweise bei einer Convergenz auf ein 20 cm entferntes Sehobject ohne Brille keine Accommodationsanstrengung nöthig hatte, so würde er unter der corrigirenden Brille, die ihm seinen Fernpunkt in die Unendlichkeit legt, jetzt beim Blick auf 20 cm Entfernung 5·0 accommodiren müssen. Dies wird ihm anfänglich viel schwerer und unbequemer fallen, als dem Emmetropen, bei dem sich stets mit dieser Convergenz auf 20 cm auch eine Accommodationsspannung verknüpft hatte. Aber allmählich wird sich das Auge eines jugendlichen Individuums den neuen Verhältnissen anschmiegen und schliesslich wird sich auch für die verschiedenen Convergenzen, und mit diesen verknüpft, sofort eine Accommodationsspannung (— relative Accommodation —) einstellen, wie sie dem emmetropischen Auge entspricht. Aber das Bestehen einer guten Accommodationsbreite bildet die Voraussetzung. Immerhin wird es empfehlenswerth sein, nicht mit einem Schlage diese totale Umwälzung der Accommodationsverhältnisse zu beanspruchen, wenn es sich um einen einigermaassen höheren Myopiegrad handelt. Es werden hier für die Nähe besser Concavbrillen zu geben sein, die schwächer als die Myopie sind. Bei ganz hohem Grade der Myopie sind sogar die Patienten, die früher keine Gläser getragen, meist ausser Stande, mit voll corrigirender Brille sofort lesen zu können. Als zweites Erforderniss wurde normale Sehschärfe aufgestellt. Jede

merkliche Herabsetzung der Sehschärfe bedingt ein näheres Herannehmen des Gegenstandes. Trotz der corrigirenden Brille könnte der Patient demnach nicht die Gegenstände entsprechend fern halten; das Sehen würde nur noch durch dieselbe erschwert, da mit der starken Convergenz auf den stark angenäherten Gegenstand sich jetzt noch eine ungewohnt hohe Accommodation verbinden muss. Auch wird, wie wir gesehen, durch Concavgläser der zweite Knotenpunkt im Auge nach hinten gerückt, und so das Netzhautbild verkleinert: ein Nachtheil, der bei schon vorhandener Sehschwäche besonders störend ist. —

Wenn demnach unter gewissen Verhältnissen nichts gegen das Tragen von corrigirenden Concavgläsern einzuwenden ist, dasselbe im Gegentheil durch Verhinderung übermässiger Convergenz und vollständige Gleichstellung des myopischen Auges im Sehen mit dem emmetropischen Auge seine Vortheile hat, so hat doch das dauernde Brillentragen selbst so mancherlei Unbequemlichkeiten (zur Verschönerung des Gesichts dient es auch nicht!), dass man es nur im Nothfall anwenden wird. Ausserdem ist die Brille für alle niederen Grade der Myopie (etwa unter 2.5) bei der Nahearbeit überflüssig. Wenn der Fernpunkt in 40 cm liegt, so kann die Arbeit soweit abgehalten werden, dass eine schädliche Convergenz der Sehachsen und ein Vornüberbeugen des Kopfes vermieden wird. Ja selbst noch bis etwa zu einem Fernpunkt von 20 cm (M. 5.0) ist die Arbeit ohne Brille zulässig unter der Voraussetzung, dass die Myopie nicht progressiv ist und keine Insufficienz der M. recti interni besteht. In allen diesen Fällen genügt es, für die Ferne die corrigirenden Gläser zu geben. Dieselben werden am besten bei den geringeren Graden, wo ohne Glas die Sehschärfe nicht zu erheblich verringert ist (bei M. 2.0 beträgt sie ohne Glas circa $\frac{1}{3}$, wenn mit Glas volle Sehschärfe besteht) in Pince-nez- oder Lorgnettenfassung verordnet, um nur vorübergehend benutzt zu werden; bei den Myopen mittlerer Grade, die wegen zu schlechten Sehens dauernd Gläser für die Ferne tragen wollen, sind Brillen eher am Platze. Aber es giebt alsdann die Unbequemlichkeit des Absetzens leicht Veranlassung, die Brille auch beim Nahesehen aufzubehalten.

Kurzsichtige, welche eine Myopie > 5.0 haben, werden zum guten Sehen dauernd eine Brille tragen müssen. Dieselbe kann unter den oben ausgeführten Voraussetzungen entweder ganz oder annähernd die Kurzsichtigkeit corrigiren. Da bei Kurzsichtigen > 7.0 in der Regel eine Sehschärfeherabsetzung besteht, so wird man diesen für die Nähe nicht die voll corrigirende Brille geben, sondern etwa eine solche, die ihren Fernpunkt auf circa 25 cm verlegt.

Bei M. 10.0 würde beispielsweise durch concav 6.0 der Fernpunkt auf 25 cm verlegt werden, wie sich aus Folgendem ergibt. Concav 10.0

legt den Fernpunkt in die Unendlichkeit. Da wir ihn aber nur nach 25 cm verlegen wollen, so ist concav 10·0 um die Brechkraft eines Glases zu stark, welches parallele Strahlen so zerstreut, als ob sie aus 25 cm kämen, das ist concav 4·0: also $10·0 - 4·0 = 6·0$. Bequemer ist hier die Rechnung nach Zollmaass. Bei M. $\frac{1}{4}$ soll beispielsweise der Fernpunkt auf 8 Zoll verlegt werden: $\frac{1}{4} - \frac{1}{8} = \frac{1}{8}$ oder auf 16 Zoll, wie es zum Klavierspielen meist ausreicht: $\frac{1}{4} - \frac{1}{16} = \frac{1}{5\frac{1}{3}}$.

Für grössere Entfernung kann dann das zur vollen Neutralisation ergänzende Glas noch als Pince-nez oder Lorgnette vorgelegt werden. Also beispielsweise bei M. $\frac{1}{4}$, wo für die Nähe Brille — $\frac{1}{8}$ getragen wird, kann für die Ferne Pince-nez — $\frac{1}{8}$ vor die Brille gesetzt werden. — Wenn hier allgemeine Regeln zur Brillenwahl gegeben sind, so bleiben damit Abweichungen für den Einzelfall nicht ausgeschlossen. Abgesehen von den Fällen, wo das Fortschreiten der Myopie Brillen zur Verringerung der Convergenz erfordert, sollte man sich auch nach dem Behagen und den Gewohnheiten der Patienten richten. Warum einer Dame, die trotz ihrer M. 7·0 keine Brille oder kein Pince-nez für die Ferne tragen will, und sich eben mit dem begnügt, was sie sieht, diese optischen Hilfsmittel aufzwingen? Auffallend ist auch, wie nicht-brillentragende Kurzsichtige lernen, ihre Zerstreuungskreise zu einem richtigen Bilde zu verwerthen und bisweilen erstaunlich gut ohne Gläser sehen können. Weiter finden wir hochgradig Kurzsichtige, die in grösster Nähe ohne Brille aber auch ohne schädliche Convergenz lesen, indem sie ein Auge nach aussen abweichen lassen. Ebenso wird man der Gewöhnung an eine bestimmte Brillennummer, wenn sie nur nicht übercorrigirt oder sonst etwa schädlich gewirkt hat, ihr Recht lassen. Jedenfalls ist die Brillenwahl sehr sorgsam zu erwägen und nicht den Optikern, wie es leider noch zum Theil selbst von Aerzten geschieht, azuvertrauen. Im höheren Lebensalter, wo die Accommodationskraft geringer wird, werden brillentragende Myopen öfter zu schwächeren Gläsern für die Nähe übergehen oder ihre Brille ganz bei Seite legen.

Befindet sich ein Auge im Stadium starken Fortschreitens der Myopie, so verbiete man für längere Zeit, mindestens vier bis sechs Wochen, vollständig alle Arbeit in der Nähe. Um sicher alle Accommodation auszuschliessen und damit auch die Convergenzbewegungen einzuschränken, kann man Atropin einträufeln, etwa 2 Mal täglich. Die Atropinkur, wie sie besonders Schiess-Gemuseus in Vorschlag gebracht, hat für diese Fälle und in diesem Sinne ihren Werth; sie aber auf alle Myopen ausdehnen zu wollen oder auch von ihr eine bleibende Verringerung der Myopie, abgesehen von den relativ seltenen Fällen der pathologischen Accommodationsspannung oder des Accommodations-

beachten, dass nicht stets eine einmalige Atropinisierung die volle H zu Tage treten lässt, sondern dass ein häufigeres und fortgesetztes Atropinisieren bisweilen erforderlich wird. Patienten mit latenter H zeigen bei den gewöhnlichen Gläserprüfungen nicht selten ein auffälliges Schwanken in ihren Angaben, indem sie jetzt ein stärkeres, bald nachher ein schwächeres Glas als das entsprechende angeben. In einer Reihe von Fällen wird in Folge abnormer Accommodationsspannung ohne Atropinisierung mit Convexgläsern sogar schlechter gesehen; die Patienten erscheinen also als emmetropisch, ja bisweilen geben sie selbst Myopie an (vgl. Accommodationskrampf).

Im Uebrigen dürfen sehr kleine Unterschiede in der Brechung nach der Atropinisierung für gewöhnlich nicht als abnorme Accommodationsspannung oder latente H. verwerthet werden, da fast bei jedem Auge die Brechung eine geringe Herabsetzung (etwa 0.5) durch Atropin erfährt, indem der normale Tonus des M. ciliaris sich verringert.

Von Donders ist noch eine weitere Eintheilung der Hypermetropie eingeführt worden, welche sich auf das Verhalten der Accommodation gegenüber parallelen Lichtstrahlen bezieht. Können parallele Strahlen einfach durch Accommodation auf der Netzhaut vereinigt werden, so besteht facultative Hyperopie: diese Patienten erreichen bei unseren gewöhnlichen Prüfungen für die Ferne auch ohne Convexgläser das Maximum ihrer Sehschärfe. Reicht hingegen die Accommodation zur Vereinigung paralleler Strahlen nicht aus, so ist absolute Hyperopie vorhanden: die Patienten kommen nur mit Convexgläsern auf das Maximum ihrer Sehschärfe. Bei einer dritten Kategorie endlich kann auch ohne Convexgläser das Maximum der Sehschärfe für die Ferne erreicht werden, aber nur, indem sie in der Weise eine stärkere Accommodationsanstrengung ermöglichen, dass sie die Parallelität der Sehachsen aufgeben und convergiren, also meist in einen einseitigen Strabismus convergens verfallen. Diese Hypermetropie ist als relative bezeichnet worden. Natürlich werden sich mit Abnahme der Accommodation im späteren Alter bei einem und demselben Individuum die Verhältnisse ändern; so geht etwa eine facultative Hypermetropie allmählich in eine absolute über. — Die Grade der Hypermetropie sind sehr verschieden; Hypermetropie über 5.0 ist verhältnissmässig selten. Doch kommen noch höhere Grade, selbst bis 22.0 (Roth) vor. [Bei diesen ist mir aufgefallen, dass man gelegentlich Fälle beobachtet, wo die genaueste ophthalmoskopische Refraktionsbestimmung einen anderen und erheblich höheren Grad von Hyperopie ergibt als er der subjectiven Gläser-Prüfung selbst bei atropinisiertem Auge entspricht. Die Erklärung lässt sich vielleicht in Folgendem finden. Das Netzhautbild des hyperopischen Auges ist verhältnissmässig kleiner als das des

emmetropischen und myopischen: je stärker die Hyperopie, um so kleiner wird das Bild. Durch Vorlegen eines vollcorrigirten Convex-Glases werden nun auch die Zerstreuungskreise, durch die das Bild früher grösser wurde, gänzlich ausgeschlossen. Die Perception dieses verkleinerten, wenn auch scharfen Bildes ist aber dem meist schon schwachsichtigen Hyperopen so unbequem und schwierig, dass er ein nicht vollcorrigirendes Glas, welches ihm ein grösseres Bild mit mässigen Zerstreuungskreisen lässt, vorzieht.]

Aetiologie. In der Regel handelt es sich um eine angeborene, häufig vererbte Abnormität, das Auge ist zu klein oder genauer, es hat eine zu kurze Augenachse. Die vordere Kammer des hyperopischen Auges pflegt ziemlich flach, die Pupille eng zu sein. Erworben wird Hypermetropie besonders durch Staroperationen (Aphakia); Emmetropen werden nach Herausnehmen der Krystalllinse meist Hyperopen von 10·0 bis 12·0. Aber auch durch Hornhauttrübungen, sofern sie die Cornea abflachen, kann H entstehen.

Beschwerden und Complicationen. Mit höheren Graden der Hyperopie ist häufig Schwachsichtigkeit verbunden, nicht selten durch regelmässigen oder unregelmässigen Astigmatismus bedingt. Jedenfalls liegt besondere Veranlassung vor, gerade bei Hyperopen mit verringerter Sehschärfe auch auf Astigmatismus zu untersuchen.

Dass durch die Grösse des Winkels γ bei Hyperopen bisweilen ein scheinbarer Strabismus divergens zu Stande kommt, haben wir schon oben erörtert. Wie ferner manche Hyperopen, um sich eine stärkere Accommodation beim Nahesehen durch abnorme Convergenz zu verschaffen, in reellen Strabismus convergens verfallen, wird in dem betreffenden Kapitel ausführlicher besprochen werden.

Die Beschwerden der Hyperopen hängen von dem Grade der Ametropie und von der Accommodationskraft ab. Hochgradige Hypermetropen, die in der Regel auch absolute Hypermetropie haben, da ihre Accommodationskraft selbst nicht für parallele Strahlen ausreicht, werden oft für kurzsichtig gehalten. Wie diese, sehen sie in der Ferne schlecht; allerdings müssten sie — im Gegensatz zu den Kurzsichtigen — auch in der Nähe schlecht sehen, da sie natürlich noch viel weniger im Stande sind, auf nahe Gegenstände zu accommodiren. Doch findet man Personen, die sich über Schlechtschen in der Nähe nicht beklagen; sie bringen die Gegenstände nämlich ganz dicht vor die Augen und erkennen sie dann trotz der Zerstreuungskreise durch die Grösse der Netzhautbilder. Es ist dies dem bereits Erwähnten ganz analog, dass eine sehr grosse Schrift noch weit diesseits des accommodativen Nahepunktes gesehen werden kann.

Mittlere und geringere Grade der Hypermetropie können, falls nicht absolute Hypermetropie vorhanden ist, in der Ferne gut sehen, bedürfen aber zum Nahesehen einer erheblich stärkeren Accommodation als der Emmetrop, da sie bereits für parallele Strahlen eine ihrer Hypermetropie entsprechende Accommodationsspannung nöthig hatten. Wenn beispielsweise ein Emmetrop in 25 cm liest, so bedarf er einer Accommodation von 4.0; ein Hypermetrop 2.0 bedarf einmal derselben Accommodation 4.0 (— von unendlich auf 25 cm —) ausserdem aber noch entsprechend seiner H 2.0, einer Accommodation von 2.0, um erst parallele Strahlen auf seiner Netzhaut zu vereinigen: seine Gesamt-Accommodation ist demnach $4.0 + 2.0 = 6.0$. — Der Nahepunkt des H ist immer weiter hinaus gerückt als der des gleichaltrigen Emmetropen. Haben z. B. ein Hyperop 2.0 und ein Emmetrop die gleiche Accommodationsbreite (a etwa = 8.0), so liegt der Nahepunkt des Hypermetropen in $\frac{1}{6}$ Meter, der des Emmetropen in $\frac{1}{8}$ Meter. Wenn trotzdem im jugendlichen Alter bei guter Accommodationskraft dem Hyperopen dauernde Arbeit in der Nähe möglich ist, so wird ihm dieselbe doch mit Abnahme der Accommodationsbreite, wie sie mit dem zunehmenden Alter eintritt, immer schwerer fallen: er wird gewissermaassen früher Presbyop als der Emmetrop. Ist die Hypermetropie etwas höher, oder die Accommodation gering, vielleicht auch nur vorübergehend geschwächt, wie wir es besonders bei Kindern nach schweren Krankheiten, bei Anaemischen oder in Folge zu starker Augenanstrengung bemerken, so treten schon frühzeitig Beschwerden auf. Dieselben bestehen in der Regel in Mangel an Ausdauer beim Arbeiten in der Nähe (Asthenopia, Hebetudo visus, Koptopia): die hier in Rede stehende Form fällt in das Bereich der Asthenopia accommodativa (Donders). Es kann zwar eine gewisse Zeit lang noch accommodirt werden, dann aber erschläft die Accommodationskraft; das Gesehene wird undeutlich, Buchstaben laufen in einander, verschwimmen. Tritt eine Ruhepause ein, so kann in Folge der eingetretenen Erholung wieder eine Zeitlang fortgearbeitet werden. Bei Handwerkern geht bisweilen nach der Sonntagsruhe die Arbeit in den ersten Wochentagen gut, dann wird sie immer schwerer. Abends ist das Sehen mühsamer als Morgens und am Tage. Wird das Arbeiten trotzdem fortgesetzt, so stellen sich Druck, Brennen im Auge, Schmerzen in der Stirn und im Kopfe ein. Selbst ausgeprägte Neuralgien können in dieser Ueberanstrengung ihren Grund haben. Allerdings pflegen bei längerem Bestehen öfter Kopfschmerz oder Neuralgie in dem Sinne einen selbständigen Charakter anzunehmen, als sie jetzt auch ohne Anstrengung der Augen auftreten. Aber die Therapie zeigt in den entsprechenden Fällen, dass eine Heilung erst möglich wird, wenn die Accommodationsüberanstrengung und -Ueberreizung gehoben ist; erst

dann kommen die sonst angezeigten Heilmittel zur Wirkung. Derartige Fälle sind nicht gar zu selten und es sollte sich hierbei die Untersuchung des Arztes immer auch auf die Functionen des Auges richten.

Therapie.

Die Beschwerden der Hyperopen lassen sich meist durch entsprechende Convexgläser heben. Bei absoluter Hyperopie wird immer das die Hyperopie corrigirende Glas zu tragen sein, um das Sehen für die Ferne möglichst zu erhöhen; ähnlich bei der relativen. Handelt es sich um facultative Hyperopie, so bedarf der Patient für die Ferne keines Glases, wohl aber wird es ihm für die Nähe Erleichterung seiner Accommodationsanstrengung schaffen. Es liegt gar kein Grund vor, weswegen er sich nicht durch das seine Hyperopie corrigirende oder annähernd corrigirende Glas wenigstens beim Arbeiten in der Nähe in dieselben günstigen Accommodationsverhältnisse wie der Emmetrop bringen sollte. Thut er es nicht, so überanstrengt er unnöthiger Weise seinen Accommodationsmuskel. Treten asthenopische Beschwerden auf, so muss auf jeden Fall zu dem Convexglase gegriffen werden. Dasselbe sollte mindestens dem Grade der manifesten Hypermetropie entsprechen. Aber oft wird das nicht ausreichen, und man muss auch die etwa vorhandene latente Hypermetropie mit corrigiren. In Schwächezuständen bedarf es sogar für die Nähe noch stärkerer Gläser, welche ungefähr die beim gleichaltrigen Emmetropen normale Lage des Nahepunktes herbeiführen. Doch muss auch hier individualisirt werden: nicht für alle Fälle trifft die Regel zu, da besonders in der relativen Accommodationsbreite viel subjective Verschiedenheit herrscht. Wir werden überall das eigene Befinden des Brillenträgers zu berücksichtigen haben. Bei eingewurdenen Asthenopie darf trotz der Convexgläser nicht sofort dauernd in der Nähe gearbeitet werden, es müssen öfter Ruhepausen eintreten und erst allmählich kann die Zeit der ununterbrochenen Arbeit mehr und mehr verlängert werden. Haben sich ernstliche nervöse Erscheinungen in Folge der Accommodationsanstrengung entwickelt, so genügt die Hülfe der Asthenopie mittels Convexgläser allein nicht, was bei anderen Patienten der Fall ist, bei denen jede Convergence schon schwer in die Accommodationsanstrengung hervorruft (Donnerstag, 1894, 1895, 1896, 1897, 1898, 1899, 1900, 1901, 1902, 1903, 1904, 1905, 1906, 1907, 1908, 1909, 1910, 1911, 1912, 1913, 1914, 1915, 1916, 1917, 1918, 1919, 1920, 1921, 1922, 1923, 1924, 1925, 1926, 1927, 1928, 1929, 1930, 1931, 1932, 1933, 1934, 1935, 1936, 1937, 1938, 1939, 1940, 1941, 1942, 1943, 1944, 1945, 1946, 1947, 1948, 1949, 1950, 1951, 1952, 1953, 1954, 1955, 1956, 1957, 1958, 1959, 1960, 1961, 1962, 1963, 1964, 1965, 1966, 1967, 1968, 1969, 1970, 1971, 1972, 1973, 1974, 1975, 1976, 1977, 1978, 1979, 1980, 1981, 1982, 1983, 1984, 1985, 1986, 1987, 1988, 1989, 1990, 1991, 1992, 1993, 1994, 1995, 1996, 1997, 1998, 1999, 2000, 2001, 2002, 2003, 2004, 2005, 2006, 2007, 2008, 2009, 2010, 2011, 2012, 2013, 2014, 2015, 2016, 2017, 2018, 2019, 2020, 2021, 2022, 2023, 2024, 2025, 2026, 2027, 2028, 2029, 2030, 2031, 2032, 2033, 2034, 2035, 2036, 2037, 2038, 2039, 2040, 2041, 2042, 2043, 2044, 2045, 2046, 2047, 2048, 2049, 2050, 2051, 2052, 2053, 2054, 2055, 2056, 2057, 2058, 2059, 2060, 2061, 2062, 2063, 2064, 2065, 2066, 2067, 2068, 2069, 2070, 2071, 2072, 2073, 2074, 2075, 2076, 2077, 2078, 2079, 2080, 2081, 2082, 2083, 2084, 2085, 2086, 2087, 2088, 2089, 2090, 2091, 2092, 2093, 2094, 2095, 2096, 2097, 2098, 2099, 2100, 2101, 2102, 2103, 2104, 2105, 2106, 2107, 2108, 2109, 2110, 2111, 2112, 2113, 2114, 2115, 2116, 2117, 2118, 2119, 2120, 2121, 2122, 2123, 2124, 2125, 2126, 2127, 2128, 2129, 2130, 2131, 2132, 2133, 2134, 2135, 2136, 2137, 2138, 2139, 2140, 2141, 2142, 2143, 2144, 2145, 2146, 2147, 2148, 2149, 2150, 2151, 2152, 2153, 2154, 2155, 2156, 2157, 2158, 2159, 2160, 2161, 2162, 2163, 2164, 2165, 2166, 2167, 2168, 2169, 2170, 2171, 2172, 2173, 2174, 2175, 2176, 2177, 2178, 2179, 2180, 2181, 2182, 2183, 2184, 2185, 2186, 2187, 2188, 2189, 2190, 2191, 2192, 2193, 2194, 2195, 2196, 2197, 2198, 2199, 2200, 2201, 2202, 2203, 2204, 2205, 2206, 2207, 2208, 2209, 2210, 2211, 2212, 2213, 2214, 2215, 2216, 2217, 2218, 2219, 2220, 2221, 2222, 2223, 2224, 2225, 2226, 2227, 2228, 2229, 2230, 2231, 2232, 2233, 2234, 2235, 2236, 2237, 2238, 2239, 2240, 2241, 2242, 2243, 2244, 2245, 2246, 2247, 2248, 2249, 2250, 2251, 2252, 2253, 2254, 2255, 2256, 2257, 2258, 2259, 2260, 2261, 2262, 2263, 2264, 2265, 2266, 2267, 2268, 2269, 2270, 2271, 2272, 2273, 2274, 2275, 2276, 2277, 2278, 2279, 2280, 2281, 2282, 2283, 2284, 2285, 2286, 2287, 2288, 2289, 2290, 2291, 2292, 2293, 2294, 2295, 2296, 2297, 2298, 2299, 2300, 2301, 2302, 2303, 2304, 2305, 2306, 2307, 2308, 2309, 2310, 2311, 2312, 2313, 2314, 2315, 2316, 2317, 2318, 2319, 2320, 2321, 2322, 2323, 2324, 2325, 2326, 2327, 2328, 2329, 2330, 2331, 2332, 2333, 2334, 2335, 2336, 2337, 2338, 2339, 2340, 2341, 2342, 2343, 2344, 2345, 2346, 2347, 2348, 2349, 2350, 2351, 2352, 2353, 2354, 2355, 2356, 2357, 2358, 2359, 2360, 2361, 2362, 2363, 2364, 2365, 2366, 2367, 2368, 2369, 2370, 2371, 2372, 2373, 2374, 2375, 2376, 2377, 2378, 2379, 2380, 2381, 2382, 2383, 2384, 2385, 2386, 2387, 2388, 2389, 2390, 2391, 2392, 2393, 2394, 2395, 2396, 2397, 2398, 2399, 2400, 2401, 2402, 2403, 2404, 2405, 2406, 2407, 2408, 2409, 2410, 2411, 2412, 2413, 2414, 2415, 2416, 2417, 2418, 2419, 2420, 2421, 2422, 2423, 2424, 2425, 2426, 2427, 2428, 2429, 2430, 2431, 2432, 2433, 2434, 2435, 2436, 2437, 2438, 2439, 2440, 2441, 2442, 2443, 2444, 2445, 2446, 2447, 2448, 2449, 2450, 2451, 2452, 2453, 2454, 2455, 2456, 2457, 2458, 2459, 2460, 2461, 2462, 2463, 2464, 2465, 2466, 2467, 2468, 2469, 2470, 2471, 2472, 2473, 2474, 2475, 2476, 2477, 2478, 2479, 2480, 2481, 2482, 2483, 2484, 2485, 2486, 2487, 2488, 2489, 2490, 2491, 2492, 2493, 2494, 2495, 2496, 2497, 2498, 2499, 2500, 2501, 2502, 2503, 2504, 2505, 2506, 2507, 2508, 2509, 2510, 2511, 2512, 2513, 2514, 2515, 2516, 2517, 2518, 2519, 2520, 2521, 2522, 2523, 2524, 2525, 2526, 2527, 2528, 2529, 2530, 2531, 2532, 2533, 2534, 2535, 2536, 2537, 2538, 2539, 2540, 2541, 2542, 2543, 2544, 2545, 2546, 2547, 2548, 2549, 2550, 2551, 2552, 2553, 2554, 2555, 2556, 2557, 2558, 2559, 2560, 2561, 2562, 2563, 2564, 2565, 2566, 2567, 2568, 2569, 2570, 2571, 2572, 2573, 2574, 2575, 2576, 2577, 2578, 2579, 2580, 2581, 2582, 2583, 2584, 2585, 2586, 2587, 2588, 2589, 2590, 2591, 2592, 2593, 2594, 2595, 2596, 2597, 2598, 2599, 2600, 2601, 2602, 2603, 2604, 2605, 2606, 2607, 2608, 2609, 2610, 2611, 2612, 2613, 2614, 2615, 2616, 2617, 2618, 2619, 2620, 2621, 2622, 2623, 2624, 2625, 2626, 2627, 2628, 2629, 2630, 2631, 2632, 2633, 2634, 2635, 2636, 2637, 2638, 2639, 2640, 2641, 2642, 2643, 2644, 2645, 2646, 2647, 2648, 2649, 2650, 2651, 2652, 2653, 2654, 2655, 2656, 2657, 2658, 2659, 2660, 2661, 2662, 2663, 2664, 2665, 2666, 2667, 2668, 2669, 2670, 2671, 2672, 2673, 2674, 2675, 2676, 2677, 2678, 2679, 2680, 2681, 2682, 2683, 2684, 2685, 2686, 2687, 2688, 2689, 2690, 2691, 2692, 2693, 2694, 2695, 2696, 2697, 2698, 2699, 2700, 2701, 2702, 2703, 2704, 2705, 2706, 2707, 2708, 2709, 2710, 2711, 2712, 2713, 2714, 2715, 2716, 2717, 2718, 2719, 2720, 2721, 2722, 2723, 2724, 2725, 2726, 2727, 2728, 2729, 2730, 2731, 2732, 2733, 2734, 2735, 2736, 2737, 2738, 2739, 2740, 2741, 2742, 2743, 2744, 2745, 2746, 2747, 2748, 2749, 2750, 2751, 2752, 2753, 2754, 2755, 2756, 2757, 2758, 2759, 2760, 2761, 2762, 2763, 2764, 2765, 2766, 2767, 2768, 2769, 2770, 2771, 2772, 2773, 2774, 2775, 2776, 2777, 2778, 2779, 2780, 2781, 2782, 2783, 2784, 2785, 2786, 2787, 2788, 2789, 2790, 2791, 2792, 2793, 2794, 2795, 2796, 2797, 2798, 2799, 2800, 2801, 2802, 2803, 2804, 2805, 2806, 2807, 2808, 2809, 2810, 2811, 2812, 2813, 2814, 2815, 2816, 2817, 2818, 2819, 2820, 2821, 2822, 2823, 2824, 2825, 2826, 2827, 2828, 2829, 2830, 2831, 2832, 2833, 2834, 2835, 2836, 2837, 2838, 2839, 2840, 2841, 2842, 2843, 2844, 2845, 2846, 2847, 2848, 2849, 2850, 2851, 2852, 2853, 2854, 2855, 2856, 2857, 2858, 2859, 2860, 2861, 2862, 2863, 2864, 2865, 2866, 2867, 2868, 2869, 2870, 2871, 2872, 2873, 2874, 2875, 2876, 2877, 2878, 2879, 2880, 2881, 2882, 2883, 2884, 2885, 2886, 2887, 2888, 2889, 2890, 2891, 2892, 2893, 2894, 2895, 2896, 2897, 2898, 2899, 2900, 2901, 2902, 2903, 2904, 2905, 2906, 2907, 2908, 2909, 2910, 2911, 2912, 2913, 2914, 2915, 2916, 2917, 2918, 2919, 2920, 2921, 2922, 2923, 2924, 2925, 2926, 2927, 2928, 2929, 2930, 2931, 2932, 2933, 2934, 2935, 2936, 2937, 2938, 2939, 2940, 2941, 2942, 2943, 2944, 2945, 2946, 2947, 2948, 2949, 2950, 2951, 2952, 2953, 2954, 2955, 2956, 2957, 2958, 2959, 2960, 2961, 2962, 2963, 2964, 2965, 2966, 2967, 2968, 2969, 2970, 2971, 2972, 2973, 2974, 2975, 2976, 2977, 2978, 2979, 2980, 2981, 2982, 2983, 2984, 2985, 2986, 2987, 2988, 2989, 2990, 2991, 2992, 2993, 2994, 2995, 2996, 2997, 2998, 2999, 3000, 3001, 3002, 3003, 3004, 3005, 3006, 3007, 3008, 3009, 3010, 3011, 3012, 3013, 3014, 3015, 3016, 3017, 3018, 3019, 3020, 3021, 3022, 3023, 3024, 3025, 3026, 3027, 3028, 3029, 3030, 3031, 3032, 3033, 3034, 3035, 3036, 3037, 3038, 3039, 3040, 3041, 3042, 3043, 3044, 3045, 3046, 3047, 3048, 3049, 3050, 3051, 3052, 3053, 3054, 3055, 3056, 3057, 3058, 3059, 3060, 3061, 3062, 3063, 3064, 3065, 3066, 3067, 3068, 3069, 3070, 3071, 3072, 3073, 3074, 3075, 3076, 3077, 3078, 3079, 3080, 3081, 3082, 3083, 3084, 3085, 3086, 3087, 3088, 3089, 3090, 3091, 3092, 3093, 3094, 3095, 3096, 3097, 3098, 3099, 3100, 3101, 3102, 3103, 3104, 3105, 3106, 3107, 3108, 3109, 3110, 3111, 3112, 3113, 3114, 3115, 3116, 3117, 3118, 3119, 3120, 3121, 3122, 3123, 3124, 3125, 3126, 3127, 3128, 3129, 3130, 3131, 3132, 3133, 3134, 3135, 3136, 3137, 3138, 3139, 3140, 3141, 3142, 3143, 3144, 3145, 3146, 3147, 3148, 3149, 3150, 3151, 3152, 3153, 3154, 3155, 3156, 3157, 3158, 3159, 3160, 3161, 3162, 3163, 3164, 3165, 3166, 3167, 3168, 3169, 3170, 3171, 3172, 3173, 3174, 3175, 3176, 3177, 3178, 3179, 3180, 3181, 3182, 3183, 3184, 3185, 3186, 3187, 3188, 3189, 3190, 3191, 3192, 3193, 3194, 3195, 3196, 3197, 3198, 3199, 3200, 3201, 3202, 3203, 3204, 3205, 3206, 3207, 3208, 3209, 3210, 3211, 3212, 3213, 3214, 3215, 3216, 3217, 3218, 3219, 3220, 3221, 3222, 3223, 3224, 3225, 3226, 3227, 3228, 3229, 3230, 3231, 3232, 3233, 3234, 3235, 3236, 3237, 3238, 3239, 3240, 3241, 3242, 3243, 3244, 3245, 3246, 3247, 3248, 3249, 3250, 3251, 3252, 3253, 3254, 3255, 3256, 3257, 3258, 3259, 3260, 3261, 3262, 3263, 3264, 3265, 3266, 3267, 3268, 3269, 3270, 3271, 3272, 3273, 3274, 3275, 3276, 3277, 3278, 3279, 3280, 3281, 3282, 3283, 3284, 3285, 3286, 3287, 3288, 3289, 3290, 3291, 3292, 3293, 3294, 3295, 3296, 3297, 3298, 3299, 3300, 3301, 3302, 3303, 3304, 3305, 3306, 3307, 3308, 3309, 3310, 3311, 3312, 3313, 3314, 3315, 3316, 3317, 3318, 3319, 3320, 3321, 3322, 3323, 3324, 3325, 3326, 3327, 3328, 3329, 3330, 3331, 3332, 3333, 3334, 3335, 3336, 3337, 3338, 3339, 3340, 3341, 3342, 3343, 3344, 3345, 3346, 3347, 3348, 3349, 3350, 3351, 3352, 3353, 3354, 3355, 3356, 3357, 3358, 3359, 3360, 3361, 3362, 3363, 3364, 3365, 3366, 3367, 3368, 3369, 3370, 3371, 3372, 3373, 3374, 3375, 3376, 3377, 3378, 3379, 3380, 3381, 3382, 3383, 3384, 3385, 3386, 3387, 3388, 3389, 3390, 3391, 3392, 3393, 3394, 3395, 3396, 3397, 3398, 3399, 3400, 3401, 3402, 3403, 3404, 3405, 3406, 3407, 3408, 3409, 3410, 3411, 3412, 3413, 3414, 3415, 3416, 3417, 3418, 3419, 3420, 3421, 3422, 3423, 3424, 3425, 3426, 3427, 3428, 3429, 3430, 3431, 3432, 3433, 3434, 3435, 3436, 3437, 3438, 3439, 3440, 3441, 3442, 3443, 3444, 3445, 3446, 3447, 3448, 3449, 3450, 3451, 3452, 3453, 3454, 3455, 3456, 3457, 3458, 3459, 3460, 3461, 3462, 3463, 3464, 3465, 3466, 3467, 3468, 3469, 3470, 3471, 3472, 3473, 3474, 3475, 3476, 3477, 3478, 3479, 3480, 3481, 3482, 3483, 3484, 3485, 3486, 3487, 3488, 3489, 3490, 3491, 3492, 3493, 3494, 3495, 3496, 3497, 3498, 3499, 3500, 3501, 3502, 3503, 3504, 3505, 3506, 3507, 3508, 3509, 3510, 3511, 3512, 3513, 3514, 3515, 3516, 3517, 3518, 3519, 3520, 3521, 3522, 3523, 3524, 3525, 3526, 3527, 3528, 3529, 3530, 3531, 3532, 3533, 3534, 3535, 3536, 3537, 3538, 3539, 3540, 3541, 3542, 3543, 3544, 3545, 3546, 3547, 3548, 3549, 3550, 3551, 3552, 3553, 3554, 3555, 3556, 3557, 3558, 3559, 3560, 3561, 3562, 3563, 3564, 3565, 3566, 3567, 3568, 3569, 3570, 3571, 3572, 3573, 3574, 3575, 3576, 3577, 3578, 3579, 3580, 3581, 3582, 3583, 3584, 3585, 3586, 3587, 3588, 3589, 3590, 3591, 3592, 3593, 3594, 3595, 3596, 3597, 3598, 3599, 3600, 3601, 3602, 3603, 3604, 3605, 3606, 3607, 3608, 3609, 3610, 3611, 3612, 3613, 3614, 3615, 3616, 3617, 3618, 3619, 3620, 3621, 3622, 3623, 3624, 3625, 3626, 3627, 3628, 3629, 3630, 3631, 3632, 3633, 3634, 3635, 3636, 3637, 3638, 3639, 3640, 3641, 3642, 3643, 3644, 3645, 3646, 3647, 3648, 3649, 3650, 3651, 3652, 3653, 3654, 3655, 3656, 3657, 3658, 3659, 3660, 3661, 3662, 3663, 3664, 3665, 3666, 3667, 3668, 3669, 3670, 3671, 3672, 3673, 3674, 3675, 3676, 3677, 3678, 3679, 3680, 3681, 3682, 3683, 3684, 3685, 3686, 3687, 3688, 3689, 3690, 3691, 3692, 3693, 3694, 3695, 3696, 3697, 3698, 3699, 3700, 3701, 3702, 3703, 3704, 3705, 3706, 3707, 3708, 3709, 3710, 3711, 3712, 3713, 3714, 3715, 3716, 3717, 3718, 3719, 3720, 3721, 3722, 3723, 3724, 3725, 3726, 3727, 3728, 3729, 3730, 3731, 3732, 3733, 3734, 3735, 3736, 3737, 3738, 3739, 3740, 3741, 3742, 3743, 3744, 3745, 3746, 3747, 3748, 3749, 3750, 3751, 3752, 3753, 3754, 3755, 3756, 3757, 3758, 3759, 3760, 3761, 3762, 3763, 3764, 3765, 3766, 3767, 3768, 3769, 3770, 3771, 3772, 3773, 3774, 3775, 3776, 3777, 3778, 3779, 3780, 3781, 3782, 3783, 3784, 3785, 3786, 3787, 3788, 3789, 3790, 3791, 3792, 3793, 3794, 3795, 3796, 3797, 3798, 3799, 3800, 3801, 3802, 3803, 3804, 3805, 3806, 3807, 3808, 3809, 3810, 3811, 3812, 3813, 3814, 3815, 3816, 3817, 3818, 3819, 3820, 3821, 3822, 3823, 3824, 3825, 3826, 3827, 3828, 3829, 3830, 3831, 3832, 3833, 3834, 3835, 3836, 3837, 3838

3. Astigmatismus.

Von einem Punkte ausgehende (homocentrische) Lichtstrahlen werden durch die brechenden Medien des Auges streng genommen nicht zu einem Punkte wieder vereinigt. Es theilt das Auge, wenn auch in geringem Maasse, eben die Fehler der Brechung an sphärischen Flächen überhaupt: chromatische und sphärische Aberration. Wenn wir von ersterer hier absehen und nur einfarbiges (homogenes) Licht berücksichtigen, so kommt die sphärische Aberration in der Weise zur Geltung, dass selbst die, einen einzigen Meridian des Auges treffenden (beispielsweise horizontal einfallenden) Strahlen sich nach der Brechung nicht in einem Punkt vereinigen, sondern in einer Linie, deren vorderer Brennpunkt dort liegt, wo die am meisten gebrochenen Strahlen zusammenstossen, und deren hinterer dort, wo die am wenigsten gebrochenen sich schneiden (Fig. 51).

Die Art von Astigmatismus (α privatim, $\sigma\tau\iota\gamma\mu\alpha$ Punkt), welche aus einer verschiedenen Brechung in demselben Meridian hervorgeht, bezeichnet man als unregelmässigen (irregulären) Astigmatismus; derselbe findet sich in geringerem Grade in allen Augen. Die strahlige Form, in der die Sterne erscheinen, sowie das in einigen Fällen auftretende Vielfachsehen von Objecten (Polyopia monocularis) haben darin ihren Grund. Er wird physiologisch veranlasst durch Brechung und Bau der Linse. Bei mir bewirkt bisweilen langfortgesetzte Accommodationsanstrengung, dass monoculare Diplopie entsteht: über dem angesehenen Buchstaben erscheint ein zweites scharfes, aber lichtschwächeres Bild desselben.



51.

Wenn As in höherem Grade vorhanden ist, so leidet die Sehschärfe darunter. Auch dieser abnorme irreguläre Astigmatismus kann in der Linse seine Entstehung finden, indem ungewöhnliche Brechungsverhältnisse, die bisweilen z. B. der Starentwicklung vorangehen, oder auch Lageveränderungen (Luxationen) ihn hervorrufen. Doch spielt die Cornea in der Mehrzahl der Fälle eine grössere Rolle; recht häufig entsteht derselbe durch geringe und wenig intensive Trübungen oder dadurch, dass derselbe Hornhautmeridian in seinen verschiedenen Partien wechselnde Krümmung zeigt. Ebenso durch Ulcerationen und Ektasien, besonders durch Keratoconus. Seine Symptome bestehen, neben Herabsetzung der Sehschärfe in Verschwommen- und Verzerrtsehen der Gegenstände, in Diplopie oder Polyopie. Die Augenspiegeluntersuchung, bei der kein vollkommen scharfes Bild der Theile des Augenhintergrundes zu erlangen ist, wird die Diagnose des Astigmatismus sichern; handelt es sich um Hornhautastigmatismus, noch anschaulicher das Keratoskop.

An Stelle der regelmässigen Kreise sieht man dann ganz unregelmässig gestaltete Figuren in dem Hornhautreflexbildchen. Wenn es sich nicht um materiell zu hebende oder zu bessernde Erkrankungen (so Heilung von Geschwüren, Tätowirung der Hornhautflecke mit folgender Pupillenbildung, Operation des Keratoconus [s. dies] u. s. w.) handelt, ist mit optischen Mitteln bei dem unregelmässigen Astigmatismus meist nicht viel zu erreichen. Für bestimmte Zwecke kann die Sehschärfe dadurch gehoben werden, dass die Patienten durch kleine Löcher oder schmale Spalten von 1 bis 3 mm Breite (stenopäische Apparate) blicken. Auch nützen die von R a e h l m a n n empfohlenen konisch geschliffenen, sog. hyperbolischen Gläser oder die torischen (Pflüger) gelegentlich. Letztere bestehen aus cylindrischen Gläsern, die mit sphärischen Menisken combinirt sind.

Ausser dieser Form von Astigmatismus lässt sich am Auge noch eine andere und für die Praxis wichtigere Form nachweisen: der regelmässige (reguläre) Astigmatismus. Dieser hat seinen Sitz vorzugsweise in der Hornhaut und beruht darauf, dass die Krümmungsfläche derselben nicht einer Kugelfläche, sondern dem Scheitelsegment eines Ellipsoids entspricht. Das Minimum der Krümmung fällt vorwiegend in den horizontalen Meridian, das Maximum in den verticalen Meridian. Ist es umgekehrt, spricht man von perversem As. Daneben kommen zuweilen auch durch partielle Contractionen des Ciliarmuskels in der Linse Verschiedenheiten der Meridiankrümmung zustande, welche

in entgegengesetzter Weise gerichtet zur Verringerung des Hornhaut-Astigmatismus dienen (Javal, Dobrowolsky). In seltenen Fällen ist As allein durch Krümmungsanomalien der Linse bedingt und schwindet nach Atropinisiren.



52.

Beim regelmässigen Astigmatismus erfahren die Strahlen, welche in verschiedene Meridiane einfallen, eine ungleiche Brechung: sie werden nicht in einem Punkte, sondern in einer Brennstrecke vereinigt (Sturm). Sehen wir von der etwaigen verschiedenen Brechung in demselben Meridian (unregelmässiger Astigmatismus) ab und lassen alle durch einen und denselben Meridian gehenden homocentrischen Strahlen sich in einem Punkte vereinigen, so versinnlicht Figur 52 die Vereinigung der von einem in der Unendlichkeit befindlichen Lichtpunkte ausgehenden parallelen Strahlen. Wir betrachten dabei den horizontalen Meridian (hh) des astigmatischen Auges als den, den längsten Krümmungsdurchmesser habenden und daher am schwächsten brechenden (beispielsweise hyperopischen) Meridian, den verticalen (vv) als den am stärksten brechenden (beispielsweise myopischen) Meridian.

Die vertical die Hornhaut treffenden Strahlen werden sich alsdann früher vereinigen (f_1) als die horizontal einfallenden (f_2). Da in einer durch f_1 gelegten senkrechten Ebene alle durch den Meridian vv gegangenen Strahlen eine punktförmige Vereinigung finden, während die im horizontalen Meridian einfallenden noch eine Anzahl convergirender Strahlen bilden, so wird an dieser Stelle eine (— in der Figur nicht gezeichnete —) horizontal gestellte leuchtende Linie auftreten; hingegen in f_2 wird die leuchtende Linie vertical sein. Zwischen diesen beiden Linien (Brennlinien) liegt die Brennstrecke (intervalle focal, f_1 , f_2 , Sturm). In ihr wird eine Stelle sein, wo der Querschnitt der Strahlen einen Kreis darstellt (n), der kleiner ist als der Querschnitt des Strahlenbündels vor dem Auge und der die verhältnissmässig stärkste Lichtconcentration hat.

Je nachdem die Netzhaut eines Auges sich in der einen oder der anderen Entfernung von hh und vv befindet, wird auch das auf ihr von einem in unendlicher Ferne befindlichen Lichtpunkt entworfene Bild ein verschiedenes sein und den oben bezeichneten Figuren entsprechen. Im Allgemeinen dürfte das Bild am besten sein, wenn die Netzhaut in der Ebene der grössten Concentration, wo jeder Punkt als Kreis sich bildet, liegt. Befindet sie sich in der Ebene einer Brennlinie, so werden nur die Lichtstrahlen zu einer scharfen Vereinigung kommen, die durch den senkrecht auf dieser Linie stehenden Meridian gefallen sind; also unter Annahme der Lage in f_1 , wo die Brennlinie horizontal ist, die des verticalen Meridians (vv). Es ist ersichtlich, dass für Erkennung bestimmter Objecte, hier etwa horizontaler Linien, diese Lage die vortheilhafteste sein wird.

Die Brennstrecke wird eine um so grössere Ausdehnung haben, je grösser die Differenz in der Brechung der beiden senkrecht aufeinander stehenden Meridiane ist; gleich Null wird sie, d. h. sie schrumpft in einen Brennpunkt zusammen, wenn diese Differenz gleich 0 wird.

Den Grad des regelmässigen Astigmatismus bezeichnen wir nach Donders durch die Differenz in der Refraction der am meisten verschieden brechenden, wie erwähnt gewöhnlich senkrecht aufeinander stehenden Meridiane (Hauptmeridiane). Ist z. B. die Brechung im horizontalen Meridiane einem emmetropischen Auge entsprechend, im verticalen Meridiane aber entsprechend dem einer Myopie 2.0 ($\frac{1}{20}$), so ist der Grad des Astigmatismus $= 2.0 - 0 \left(\frac{1}{20} - \frac{1}{\infty} \right) = 2.0 \left(\frac{1}{20} \right)$. Hat der horizontale Meridian Myopie 1.0 , der verticale M 2.0 , so besteht ausser der, beiden Meridianen zukommenden Myopie 1.0 noch As 1.0 . Ist im horizontalen Meridian hingegen Hyperopie 1.0 , im verticalen Meridian Myopie 2.0 , so ist $As = 1.0 + 2.0 = 3.0$.

Diese Beispiele geben zugleich die drei verschiedenen Formen, in denen der regelmässige Astigmatismus auftritt.

1. Einfacher Astigmatismus: in einem Hauptmeridian Emmetropie, im anderen Myopie (einfacher myopischer Astigmatismus A_m) oder Hypermetropie (einfacher hyperopischer Astigmatismus A_h). 2. Zusammengesetzter Astigmatismus: a) in beiden Hauptmeridianen Myopie aber verschiedenen Grades ($M + A_m$); b) in beiden Hauptmeridianen Hyperopie aber verschiedenen Grades ($H + A_h$). 3. Gemischter Astigmatismus: in einem Meridian Hypermetropie, im andern Myopie. Je nachdem die eine oder die andere Anomalie in stärkerem Grade vorhanden ist: a) gemischter Astigmatismus mit überwiegender H (A_{hm}) oder b) mit überwiegender M (A_{mh}). —

Vorkommen. Geringe Grade von Astigmatismus kommen nach dem eben über die Krümmung der Cornea Gesagten auch im normalen Auge vor. So wie sie aber höher als etwa 1.0 Dioptrie steigen, sind sie als pathologisch oder als abnorm zu betrachten. Es zeigt sich alsdann auch bei den üblichen Sehschärfestimmungen mit Buchstaben, Haken u. s. w. eine deutliche Herabsetzung der Sehschärfe, bedingt durch das Verschwommensein der Netzhautbilder. Dies ist oft das einzige subjective Zeichen, da die Patienten nur verhältnissmässig selten spontan angeben, dass sie etwa Linien in der einen Richtung weniger deutlich sehen als in der anderen, dass Quadrate ihnen als Rechtecke erscheinen oder Kreise als Ellipsen und Aehnliches. Es gehört schon eine entwickelte Beobachtungsgabe dazu, um darauf von selbst aufmerksam zu werden. Man wird daher gut thun, bei jeder, nicht durch sonstige nachweisbare Veränderungen bedingten Sehschärfenherabsetzung, die trotz Correction mit sphärischen Gläsern bleibt, oder wo mit sphärischen Gläsern sehr verschiedenen Grades annähernd gleich gesehen wird, stets auch auf abnormen Astigmatismus zu untersuchen. Als weiteres Verdachtsmoment dient der stationäre Charakter der Sehschwäche. Ebenso versäume man die Untersuchung nicht, wenn asthenopische Beschwerden vorliegen, die auch bisweilen in Astigmatismus basiren.

As ist in der Regel angeboren und häufig mit Hyperopie complicirt. Doch kann er auch erworben werden. So findet man ihn bisweilen bei Hornhautflecken und in den beim unregelmässigen Astigmatismus hervorgehobenen Erkrankungen. Besonders häufig ist er nach Staroperationen; auch nach Iridectomien kann er auftreten. Interessant ist die Beobachtung Laqueur's, dass ein Zug am oberen Lide, sei er temporal- oder nasalwärts, durch Druck auf den normalen Bulbus eine Abflachung des horizontalen und stärkere Krümmung des verticalen Meridians bewirken kann, sodass ein regelmässiger Astigmatismus von 2 bis 4 D

entsteht. Manche Astigmatiker corrigiren durch einen ähnlichen Druck ihren Astigmatismus.

Zur Correction und Diagnose bedient man sich der cylindrischen Gläser, deren Einführung in die Praxis ein Verdienst von Donders ist.

Wir können uns ein einfaches plancylindrisches Convexglas aus einem massiven Glasylinder, in der Weise entstanden denken, dass durch eine mit der Achse des Cylinders (Fig. 53) parallele Ebene $abcd$ das links gelegene Stück abgeschnitten wird. Ein plancylindrisches Concavglas wird zustande kommen, wenn aus dem Parallelepipedon $\alpha\beta\epsilon\delta\gamma\delta\zeta$ das Stück $\alpha\beta\delta\gamma$, welches dem links stehenden Cylinderabschnitt $abcd$ etwa entspricht, herausgeschnitten wird. Wird das an dem cylindrischen Concavglas stehen gebliebene, von geraden Flächen begrenzte Stück ebenfalls in einen Cylinderabschnitt umgewandelt, so erhalten wir, wenn der Durchmesser dieses Cylinders kleiner ist, ein concav-convexes Cylinderglas oder einen positiven cylindrischen Meniscus.

Wenn man sich ein planconvex-cylindrisches und ein planconcav-cylindrisches Glas mit gekreuzten Achsen an den planen Seiten aufeinander gelegt und vereint denkt, hat man ein bicylindrisches Glas (geschrieben: concav-cylindrisch \times \sqcap convex-cylindrisch y). Wird mit einem plancylindrischen Glase ein plansphärisches in gleicher Weise vereinigt, so hat man ein sphärisch-cylindrisches Glas (sphärisch \times \subset cylindrisch y). —

Jedes cylindrische Glas lässt Lichtstrahlen, die parallel der Cylinderachse einfallen, ungebrochen durchgehen. Anders ist es mit Strahlen, die senkrecht auf die Cylinderachse das Glas treffen. Diese fallen auf einen kreisförmigen Durchschnitt des Cylinders und werden dort ganz wie bei sphärischen Gläsern zusammengebrochen oder zerstreut. Diese Eigenschaft der cylindrischen Gläser, einen Theil der Strahlen zu brechen, den anderen ungebrochen durchzulassen, befähigt sie zur Correction des regelmässigen Astigmatismus. Die Achse des Cylinderglases wird immer dem Augenmeridian parallel gelegt, der keiner Correction bedarf. — In den Cylindergläsern unserer Zeichnung würden die vertical einfallenden Strahlen ungebrochen durchgehen, die horizontal einfallenden entsprechend der Brechkraft (wie bei sphärischen Gläsern nach Dioptrien oder Zollmaass bestimmt) abgelenkt werden. Die Lage der Achse ist meist durch einen Strich (,) auf den Cylindergläsern angegeben.

Die Bestimmung des Astigmatismus wird am einfachsten mit diesen Cylindergläsern gemacht. Man stellt mittels der grossen



53.

Buchstaben der Snellen'schen Tafeln, die in entsprechender Entfernung aufgehängt sind, in gewöhnlicher Weise zuerst die Sehschärfe fest. Wenn sphärische Gläser bessern, so setzt man das schwächste concave beziehentlich stärkste convexe mit dem das Maximum der Sehschärfe sich erreichen liess, in ein Brillengestell vor das Auge. Nunmehr sucht man durch ein vorgehaltenes schwaches convex-cylindrisches Glas eine weitere Verbesserung zu erzielen, indem man es im Kreise vor dem Auge dreht. Bei einer bestimmten Stellung des Glases wird in den entsprechenden Fällen angegeben, dass besser oder wenigstens eben so gut gesehen wird. Man kennt nunmehr die Lage, in der die convexen Cylindergläser, oder genauer ihre Achse, gehalten werden müssen, und sucht durch immer stärkere ebenso gehaltene Nummern eine weitere Besserung der Sehschärfe zu erzielen. Gelingt dies, so giebt das stärkste Convexglas, bei dem das Maximum von Sehschärfe erreicht wird, den Grad des Astigmatismus an. Tritt aber keine Verbesserung des Sehens mit convex-cylindrischen Gläsern ein, so geht man zu concav-cylindrischen über und verfährt damit ebenso. Gelingt hier eine Besserung, so bezeichnet die Brechkraft des schwächsten cylindrischen Glases den Grad des Astigmatismus.

Es ist mit dieser Untersuchung gleich das corrigirende Glas gegeben. War vorher mit convex- oder concav-sphärischen Gläsern keine Besserung zu erzielen gewesen, fand demnach die Bestimmung ohne diese statt, so besteht einfacher Astigmatismus: es wird ein einfaches cylindrisches Glas zur Correction ausreichen. Man giebt dem Optiker dabei die Stellung der Cylinderachse durch einen entsprechenden Strich an (senkrechten, schrägen oder horizontalen), den man neben die Nummer setzt, also z. B. concav-cylindrisch 2.0 (d. h. Achse senkrecht); oder man bedient sich der Bezeichnung nach Winkelgraden, wobei allerdings ein Uebereinkommen über die Lage des Nullpunktes vorausgesetzt ist. Doch thut man gut, das gelieferte rundgeformte Cylinderglas noch nicht definitiv in das Brillengestell festschrauben zu lassen, um erst durch kleine Hin- und Herdrehungen die beste Stellung herausuchen zu können. — Ist vorher schon ein sphärisches Glas als bessernd gefunden worden, so corrigirt ein sphärisch-cylindrisches Glas, das beispielsweise so verschrieben wird: concav 2.0 sph. \ominus concav 1.0 cyl. —

Es ist ersichtlich, dass wir auf diese Weise der bicylindrischen Gläser gar nicht bedürfen. In den Fällen von gemischtem Astigmatismus, wo sie letzteren corrigiren sollen, kann dasselbe auch durch sphärisch-cylindrische Gläser geleistet werden. Es sei z. B. im verticalen Meridian M 2.0, im horizontalen H 1.0; dieser As liesse sich corrigiren durch ein bicylindrisches Glas: concav 2.0 cyl. — ∇ convex 1.0 cyl. Aber das Gleiche lässt sich auch durch concav 2.0 sph. \ominus convex 3.0

cyl. | erreichen. Concav 2.0 sphärisch corrigirt die Myopie des verticalen Meridians; die Hyperopie 1.0 im horizontalen Meridian aber erhöht es durch seine zerstreuende Kraft noch mehr, um 2.0; wir müssen demnach zur Correction des horizontalen Meridians jetzt convex 3.0 cylindrisch mit verticaler Achse anwenden.

Man wird auf gemischten Astigmatismus schliessen, wenn sowohl mit convex- als mit concav-sphärischen Gläsern besser gesehen wird. — Wenn man die wirkliche Brechung in den einzelnen Hauptmeridianen bestimmen und sich nicht mit der oben gegebenen praktischen Correction begnügen will, so muss man nachstehendes Verfahren benutzen.

Um zuerst die Lage der Hauptmeridiane zu finden, kann man sich einer Sternfigur (Green) oder, was ja ausreicht, einer in bestehender Anordnung gezeichneten halben Sternfigur (wie sie sich entsprechend gross in den Snellen'schen Sehproben findet) bedienen. Wenn man diese Figur allmählich vom Auge abrickt, so wird den Astigmatikern schliesslich nur noch ein Strahl deutlich erscheinen: derjenige nämlich, welcher durch den gleichsam weitsichtigsten (schwachbrechendsten) Meridian des Auges gesehen wird; ein anderer meist



54.

um circa 90 Grad von ihm entfernter, am verschwommensten. Um nicht zu weit mit der Figur abgehen zu müssen, kann man Emmetropen und Hyperopen durch Vorlage eines stärkeren Convexglases bei dem Versuch künstlich myopisch machen. Die Richtung der beiden Linien deutet die Lage der Hauptmeridiane an. Und zwar ist der Augenmeridian, welcher senkrecht auf der Richtung der am weitesten scharf gesehenen Linie steht, der schwächstbrechende (resp. bei Hyperopie bestbrechende). Zum Scharfsehen dieser Linien ist es nämlich erforderlich, dass vorzugsweise ihre Abgrenzung gegen die Zwischenräume deutlich hervortritt. Die Lichtstrahlen, welche von den Punkten (a und b, Figur 55) der Linienränder ausgehen, dürfen nach dem Zwischenraume hin keine Zerstreuungskreise zeigen. Dies ist aber nur möglich, wenn in dem Augenmeridian ab scharfe Brechung erfolgt. — Nachdem so die Hauptmeridiane festgestellt sind, hält man einen stenopäischen Spalt erst in der Richtung des einen und dann in der Richtung des anderen vor und bestimmt in gewöhnlicher Weise die Refraction derselben.



55.

Von anderen Methoden seien noch folgende erwähnt.

Stokes construirte eine Linse, die aus zwei cylindrischen Gläsern

(convex $\frac{1}{10}$ und concav $\frac{1}{10}$) besteht, welche, mit den planen Flächen sich berührend, in einem Gestell um einander gedreht werden können. Sind ihre Achsen parallel, so hebt sich ihre Wirkung auf; sind sie gekrenzt, so werden sie in dem einen Meridiane wie $-\frac{1}{10}$, in dem darauf senkrechten wie $+\frac{1}{10}$ wirken. Sie können demnach As 0 bis As $\frac{1}{2}$ durch allmähliche Drehung corrigiren und so eine Reihe von Cylindergläsern gleichsam ersetzen. Da aber bei den Prüfungen mit der Stokes'schen Linse öfter Uebercorrection eines Meridians stattfindet, so sind einfache cylindrische Gläser vorzuziehen. Der weitere Uebelstand, dass sich auch die Lage der Achse beständig ändert, ist durch eine Modification von Snellen gehoben worden.

Javal hat ein eigenes Instrument construiert, das aus einem viereckigen, ausziehbaren Kasten besteht, in dessen vorderer Wand zwei Oeffnungen mit Convexgläsern sich befinden. Das zu untersuchende Auge sieht durch eine derselben nach einem Kreise, in dem die Radien gezeichnet sind. Die Figur wird so weit herausgerückt, bis nur noch eine Linie deutlich erscheint. Diese steht senkrecht auf dem Meridiane der schwächsten Brechung. Nun werden concav-cylindrische Gläser verschiedener Stärke, die sich in einem drehbaren Gestelle befinden, mit der Achse dem Meridiane der schwächsten Brechung entsprechend, so lange vorgelegt, bis dasjenige gefunden ist, mit dem alle anderen Linien deutlich gesehen werden. Inzwischen sieht auch das andere Auge, wie bei einem Stereoskop, durch die zweite Oeffnung auf einen Kreis, aber ohne Radien; durch die eintretende Verschmelzung zu einem stereoskopischen Bilde ist die gleichbleibende Convergenz der Sehlinien gesichert und damit auch die Accommodation weniger veränderlich. —

Schliesslich seien noch die Buchstaben erwähnt, die aus parallel verlaufenden kleinen schwarzen Strichen — aber bei jedem einzelnen Buchstaben in verschiedener Richtung laufend — zusammengesetzt sind (Pray, Heymann). Je nachdem in der einen oder der anderen Richtung der Astigmatiker besser sieht, wird er auch den entsprechend gebildeten Buchstaben leichter erkennen.

Bei allen diesen Prüfungen sind partielle Contracturen des Ciliarmuskels oft störend und verwirren die Resultate, da sie, wie erwähnt, eine Verminderung oder selbst Aufhebung der astigmatischen Refractionsanomalie bewirken können. Durch Atropinisiren lässt sich dieser Uebelstand heben, doch ist zu beachten, dass die ausgleichenden Brillen, welche man jetzt findet, nach Wiederherstellung der Accommodation von dem Patienten oft wieder verworfen werden. Man thut daher gut, den Patienten, die man ihm das cylindrische Glas verschreibt, nach einiger Zeit noch einmal zu untersuchen, um zu sehen, ob das früher bestimmte dauernd ausreicht.

Objectiv lässt sich regelmässiger Astigmatismus dem Grade nach am besten und schnellsten durch das Javal-Schiötz'sche Ophthalmometer (vgl. S. 33) bestimmen. Aber auch mittels des Augenspiegels kann man ihn diagnosticiren. Höhere Grade treten selbst an den Spiegelbildern der Hornhaut hervor; z. B. ein Fenster erscheint nach einer Richtung hin vergrössert. Besser noch lassen sich die Kreise des Keratoskops benutzen.

Nach Javal soll der Astigmatismus der Hyperopen im Alter zunehmen, da ihr Cornealastigmatismus in der Jugend durch entgegengesetzt wirkende astigmatische Krümmung der Krystalllinse (mit Hilfe des Accommodationsmuskels) zum Theil compensirt zu werden pflegt. —

Bei nur geringen Besserungen der Sehschärfe durch cylindrische Gläser wird man in der Regel von ihrer Verwendung absehen: sie erfordern eine sehr genaue Achsenstellung, um nicht Verschlechterung des Sehens oder Verzerrungen hervorzubringen. Es muss daher beim Tragen jede Verschiebung des Brillengestells u. ähnl. vermieden werden. In einer gewissen Zahl von Fällen bieten die Cylindergläser erheblichen Vorthail, indem sie theils das Sehen ganz bedeutend bessern, theils asthenopische Beschwerden heben. Uebrigens erreichen manche Brillenträger auch dadurch eine Correction ihres Astigmatismus, dass sie schräg durch ihre sphärischen Gläser sehen, wobei letztere als sphärisch-cylindrische Gläser wirken. Zehender macht darauf aufmerksam, dass in den Fällen, wo kein Astigmatismus vorhanden ist, das fortgesetzte Tragen schiefstehender sphärischer Brillen- oder Pincenez-Gläser möglicher Weise zu einem dauernden Linsen-Astigmatismus führen könne, wenn derselbe ursprünglich auch nur zur Correction der cylindrischen Wirkung der schief gestellten Gläser eingeleitet wurde.

4. Anisometropie.

(α privativum. ισόμετρος gleichmässig. ψ Gesicht.)

Verschiedene Refraction beider Augen.

Wenn auch meist die Refraction beider Augen eine gleiche ist, so sind doch mehr oder weniger starke Differenzen gar nicht selten. Einerseits ist der Grad der Ametropie auf beiden Augen verschieden, andererseits kommen die bezüglichlichen Combinationen zwischen emmetropischen, myopischen, hypermetropischen und astigmatischen Augen vor. In all diesen Fällen wird ein in bestimmter Entfernung befindlicher Gegenstand nur auf der Netzhaut eines Auges ein scharfes Bild entwerfen, auf der des anderen in Zerstreuungskreisen sich darstellen.

Doppelseitige scharfe Netzhautbilder könnten allein zustande kommen, wenn durch eine auf beiden Augen verschiedene und der Refraction des einzelnen Auges entsprechende Contraction des M. ciliaris die correcte Einstellung bewirkt würde. Da aber die Erfahrung zeigt, dass der Accommodationsimpuls in der Regel mit gleicher Stärke beide Augen trifft, so können wir von dieser Möglichkeit hier absehen.

In Folge der Verschiedenheit beider Netzhautbilder kann sich ein Verlust des binocularen Sehens zeigen und zwar so, dass bald das eine, bald das andere Auge zum Sehen benutzt wird, oder in der Weise, dass ein Auge beständig ausgeschlossen wird. In letzterem Falle pflegt das ausgeschlossene Auge meist eine hochgradige Sehschwäche oder hochgradige Refraktionsanomalie zu haben. Wird ein Gegenstand fixirt, so zeigt alsdann das vom Sehen ausgeschlossene Auge in der Regel keine vollkommen exacte Einstellung seiner Blicklinie; öfter besteht ein ausgesprochenes und deutliches Abweichen (Strabismus divergens oder convergens). Auch in den Fällen, wo die Augen abwechselnd zum Sehen benutzt werden, etwa das emmetropische Auge für das Sehen in die Ferne, das myopische Auge für das Sehen in die Nähe, weicht meist das ausgeschlossene Auge mit seiner Blicklinie vom jeweiligen Fixationspunkt ab.

Andererseits sind die Fälle der Anisometropie, bei denen binoculares Sehen bestehen bleibt, häufig; ja bei geringeren Refraktionsanomalien und mässigen Sehschärfeverschiedenheiten bilden sie die Regel.

Binoculares und körperliches Sehen. Das körperliche Sehen, welches in dem Erkennen der Tiefendimensionen beruht, also in dem Vermögen wahrzunehmen, ob ein Punkt ferner als der andere liegt, ist durchaus nicht dem binocularen Sehen gleichzusetzen. Die Hervorhebung dieses nicht überall genügend betonten Unterschieds ist von Wichtigkeit. Auch der Einäugige sieht, aber nicht so vollkommen als der Doppeltäugige, körperlich. Es fällt dem Einäugigen, der längere Zeit oder zeitlebens nur mit einem Auge gesehen hat, gar nicht ein, etwa eine weisse Kugel mit einer ebenso grossen weissen Kreisfläche zu verwechseln.

Das körperliche Sehen ist Sache der Erfahrung und wird erlernt. Trotzdem das Kind mit beiden Augen sieht, muss es erst mittels des Tastgefühls eine kreisförmige Fläche von einer Kugel unterscheiden lernen. Bei Personen, die mit Star geboren waren und erst später operirt wurden, hat man dieses Lernen des körperlichen Sehens genau verfolgen können. Ich habe sogar einen 3½-jährigen Knaben an erworbenem Star operirt, der ein Jahr vorher noch gut gesehen, aber in dieser kurzen Zeit das körperliche Sehen bereits verlernt hatte. So konnte er anfangs nach wiedererlangter Sehkraft die Distanzen nicht

schätzen, griff meist weit über die ihm vorgehaltenen Objecte hinaus. Ein Ei konnte er von einer ebenso grossen weissen Papierscheibe nicht unterscheiden, was ihm beim Betasten sofort gelang. Er musste alle Gegenstände von Neuem wieder kennen lernen. Nur eine Katze und ein Kalb erkannte er wieder, ohne dass ihm nach wiedererlangter Sehkraft und Uebung die Thiere von Neuem gezeigt worden waren.

Es giebt grössere oder geringere Grade der Vollkommenheit im binocularen wie im körperlichen Sehen. Um binoculares Sehen zu erweisen, legt man ein Prisma mit der Basis nach unten oder oben vor ein Auge, während das andere frei und offen bleibt: es müssen dann übereinander stehende Doppelbilder zu Tage treten. Auch stereoskopische Prüfungen können benutzt werden. Hierbei stellt sich besonders nach Schieloperationen oft heraus, dass zwar die beiden Hälften der Vorlage (z. B. bei Verwendung von Oblaten, von denen die mittlere Oblate auf beiden Hälften roth ist, während die eine Hälfte eine blaue darüber, die andere Hälfte eine grüne darunter zeigt, oder der Rabl-Burchardt'schen Proben) gesehen werden, aber nebeneinander und ohne dass eine körperliche Verschmelzung zu ermöglichen wäre (binoculares Doppelsehen). Ist die Verschmelzung der congruenten gleichartigen Oblaten oder Figuren im Stereoskop möglich, so besteht binoculares Einfachsehen. Der Vorgang der Verschmelzung zweier Bilder zu einem Sammelbild ist aus Figur 56 ersichtlich. Die von a und a auf identische Netzhautpartien (hier auf die Macula lutea) fallenden Lichtstrahlen werden als von A kommend aufgefasst. Die kleinen, mit der Basis nach aussen gestellten Prismen, welche sich vor beiden Ocularen befinden, ermöglichen, dass beide Augen die für das Sehen in der Nähe gewohnte Convergenz beibehalten können.



56.

Die Verschmelzung zweier stereoskopischer Bilder in eines ist aber noch nicht gleichbedeutend mit dem eigentlichen stereoskopischen Körperlichsehen, bei dem man statt der Bilder wirkliche Körper wahrnimmt: besonders nach Schieloperationen kann man öfter constatiren, dass mit dem Stereoskop zwar einfach, aber nicht körperlich gesehen werden kann. Das Körperlichsehen ist eben, sowohl bei stereoskopischen Vorlagen als beim freien Sehen, wie oben schon ausgeführt, etwas Anderes als das binoculare Einfachsehen. Die höchsten Anforderungen an freies körperliches Sehen stellt der Hering'sche Fallversuch, indem hier eine ausserordentlich schnelle Tiefenwahrnehmung erforderlich ist, bei der manche Hilfsmittel für das körperliche Sehen, die zu ihrer Benutzung eine gewisse Zeit erfordern, nicht zur Geltung

kommen können. Man sieht hierbei mit beiden Augen durch eine kurze (Papp-)Röhre, vor deren anderem Ende in einiger Entfernung zwischen zwei Drähten ein Faden von oben nach unten gespannt ist. In der Mitte dieses Fadens ist eine weisse Perle befestigt. Diese wird mit beiden Augen fixirt. Der Untersuchende lässt nun bald vor, bald hinter dieser Perle andere herabfallen, natürlich so, dass die fixirte und die fallende Perle sich nicht decken. Nur bei ausgebildetem binocularen und körperlichen Sehen kann durchschnittlich sicher angegeben werden, ob die fallende Perle vor oder hinter der fixirten vorbeifällt. Jedoch erfolgen auch hier noch — wenn der Abstand zwischen der fixirten und der fallenden Perle nicht zu gross ist — in einem gewissen Procentsatz irrthümliche Angaben. —

Zum körperlichen Sehen, das vorzugsweise als psychischer Act sich darstellt, sind wir durch mancherlei Einrichtungen unseres Sehorganes befähigt. Vor Allem ist von höchster Bedeutung, wenn wir die Gegenstände mit zwei Augen betrachten können (also binocular sehen). Jedes Auge sieht den Körper von einem anderen Gesichtspunkte und erhält ein anderes Bild der Seitenflächen: dabei erscheint dem Einzelauge der ferner gelegene Punkt des Körpers nach seiner — des betrachtenden Auges — Seite herübergerückt. Hiervon kann man sich leicht überzeugen, wenn man ein längeres Lineal mit seitwärts gekehrten Flächen gegen die Nasenwurzel setzt und in gerader Richtung nach vorn hält. Betrachtet man dasselbe einäugig, indem man abwechselnd das rechte und linke Auge schliesst, so bekommt man deutlich den Eindruck, dass das entferntere Ende des Lineals beim Sehen mit dem rechten Auge nach rechts hinüberryückt, dagegen beim Sehen mit dem linken Auge nach links. Diese Verschiedenheit der beim doppeltäugigen Sehen im Geiste zu einer Wahrnehmung verschmolzenen Bilder giebt eine ausserordentlich scharfe momentane Empfindung der Distanceverschiedenheit zweier Punkte und damit des Körperlichen.

Darauf beruht auch das scheinbar körperliche Sehen mittels des Stereoskops. Stellt sich beispielsweise das Bild einer durchsichtigen Glaspyramide, deren Spitze dem Betrachtenden zugekehrt ist, dem linken Auge als Netzhautbild dar mit nach rechts abweichender Spitze, so wird für das rechte Auge die Spitze — also das Näherliegende — nach links gekehrt sein. Die binoculare Verschmelzung beider Bilder giebt dem im körperlichen Sehen Geübten den Eindruck einer körperlichen Glaspyramide.

Von dieser Verschiedenheit der Bilder abgesehen, kann bei Abschätzung der Entfernung eines (näher gelegenen) Punktes a und eines (ferner gelegenen) Punktes b weiter ins Gewicht fallen, dass bei binocularer Fixation des Punktes b die von a kommenden Strahlen, falls letzterer

Punkt noch innerhalb des durch die Blicklinien beider Augen gebildeten Winkels liegt, im linken Auge auf die temporale Netzhauthälfte fallen, also nasalwärts projecirt werden; ähnlich verhält es sich mit dem rechten Auge. Der näher gelegene Punkt *a* erscheint daher doppelt und zwar so, dass das Bild des rechten Auges links und das des linken rechts steht (gekreuzte Doppelbilder). Anders würden die Doppelbilder von *b* erscheinen, wenn *a* fixirt würde: das Bild von *b* im rechten Auge würde, da es auf die nasale Hälfte fiel, nach rechts projecirt und vom linken Auge aus gleichem Grunde nach links (gleichnamige Doppelbilder). Dieses verschiedene Verhalten der Doppelbilder hat ebenfalls Einfluss auf unsere Tiefenwahrnehmung.

Weiter kommt in Betracht, dass ein näher gelegener Punkt eine stärkere Accommodation und eine stärkere Convergenz der Sehachsen erfordert, als ein ferner gelegener Punkt. Auch die Schatten der Körper und manche Erfahrungen unterstützen unser körperliches Sehen. Letztere Hilfsmittel stehen aber dem Einäugigen ebenso gut zu Gebote, als dem binocular Sehenden.

Auch Täuschungen sind beide unterworfen, wenngleich der Einäugige mehr als der binocular Sehende. Sehr plastisch gemalte Objecte können uns als Körper imponiren; Photographien, die wir durch eine Lupe etwas vergrößern, machen uns auch bei einäugiger Betrachtung den Eindruck des Körperlichen. In den jetzt vielfältig gezeigten Panoramen, wo dicht vor dem Beschauer körperliche Gegenstände sich befinden, denen erst weiterhin das Gemalte sich anschliesst, wird die Täuschung noch dadurch unterstützt, dass wir aus dem Vorhandensein der Körper in unserer Nähe schliessen, dass das Gemalte ebenfalls körperlich sei, — entsprechend unserer gewöhnlichen Erfahrung, wo beim Blick in die Ferne sich Körper an Körper anreihet. —

Ein gewisses körperliches Sehen kann demnach (unter Benutzung der Convergenz der Sehachsen und der Accommodation, sowie der sonstigen Erfahrungen), auch bei monocularem Sehen vorhanden sein. Aber diese Personen werden den Hering'schen Fallversuch — und ebensowenig den Versuch von Donders, welcher in einem Dunkelkasten vor und hinter dem fixirten Objecte elektrische Funken herüberschlagen lässt — nicht bestehen können (beim Rathen haben sie natürlich 50 Procent Wahrscheinlichkeit für sich), da hier die Tiefenwahrnehmung einzig und allein von der Verwerthung der verschiedenartigen Netzhautbilder beider Augen abhängt, Convergenz und Accommodationsänderung aber bei der Schnelligkeit des Vorganges ausgeschlossen sind.

Andererseits zeigt die Erfahrung, dass auch binocular und körperlich Sehende nicht immer den Hering'schen Fallversuch bestehen. Dies beobachtet man z. B. bei recht vielen Patienten nach

Schieleroperationen: selbst wenn sie stereoskopisch körperlich sehen, machen sie beim Fallversuch doch falsche Angaben. Es fehlt ihnen eben die Uebung oder auch die Fähigkeit, allein und schnell aus den verschiedenen Netzhautindrücken beider Augen die Tiefenwahrnehmungen zu construiren. —

Dieselben Verhältnisse finden sich bei Anisometropen. Wir haben solche, bei denen das Binocularsehen allen Ansprüchen, auch denen des sofortigen körperlichen Sehens, genügt, während bei anderen Binocularsehen zwar vorhanden ist, und ebenso körperliches Sehen, — aber nicht in der Vollkommenheit, um den Hering'schen Fallversuch zu bestehen.

Therapie. Die Behandlung der Anisometropie wird bei fehlendem binocularen Sehaft die Herstellung desselben zu erzielen suchen, indem das schlechter sehende Auge eventuell mit dem entsprechenden Glase, bei Verschluss des anderen, Separatübungen im Sehen anstellt, und dann mittels des Stereoskopes Uebungen im Verschmelzen der stereoskopischen Vorlagen gemacht werden. Diese Uebungen sind in ähnlicher Art auszuführen, wie sie bei der Therapie des Schielens genauer beschrieben werden sollen.

In einer Reihe von Fällen, vorzugsweise wenn das eine Auge stark myopisch ist und allein beim Nahesehen verwendet wird, ist ein binoculares Sehen nicht zu erzielen.

Im Uebrigen muss nach den bei den Refractionsanomalien gegebenen Regeln die eventuelle Correction mit Gläsern gemacht werden. Meist ist es für das Sehen des Patienten angenehmer, ein gleich starkes Glas vor beiden Augen zu tragen. Man corrigirt dann das Auge, welches die geringste Refractionsanomalie zeigt, vorausgesetzt, dass es eine entsprechende Sehschärfe hat. Daraus ergibt sich, dass in den Fällen, wo ein Auge emmetropisch ist, in der Regel keine Brille für die Ferne gegeben wird. Hat das besser sehende Auge aber die grössere Refractionsanomalie, ist es beispielsweise am meisten kurzsichtig, so wird dieses mit dem entsprechenden Glase versehen, dem anderen aber das seinem Refractionsgrade entsprechende schwächere gegeben.

Die Correction beider, mit gleicher oder annähernd gleicher Sehschärfe ausgestatteten Augen durch die ihre besondere Refractionsanomalie ausgleichenden Gläser hat meist keinen besonderen Vortheil, da trotz Verlegung des Fernpunktes beider Augen in die Unendlichkeit doch für nahegelegene Dinge keine doppelseitige exacte Einstellung erfolgt, weil die relative Accommodationsbreite, wie wir gesehen, sowohl bei den verschiedenen Refractionsanomalien als auch bei stark verschiedenen Graden derselben Refraction eine verschiedene ist. Der für beide Augen in der Regel gleiche Accommodationsimpuls wirkt demnach trotz

der Gleichheit der Accommodationsstrecke (von Unendlich bis zu dem Gegenstand, auf den die Sehachsen convergiren) in beiden Augen verschieden. Man wird aber gut thun, sich auch hier nach dem individuellen Behagen des Anisometropen zu richten. Die oft ausgesprochene Befürchtung mancher Patienten, die im Uebrigen mit ihrer, nur ein Auge genau corrigirenden Brille ganz zufrieden sind, dass ohne entsprechende Correction des anderen Auges ein Ausschluss desselben vom Sehact erfolgen werde, kann ihnen genommen werden, indem man mit ihnen die oben erwähnten Versuche zur Feststellung des binocularen Sehactes macht. Stellt sich hierbei etwa das Fehlen desselben heraus, so muss man den Versuch mit den entsprechend corrigirenden Gläsern anstellen, — meist werden letztere allein ihn alsdann auch nicht erzwingen.

5. Presbyopie.

Wenn in Folge zunehmenden Alters die Accommodationsbreite sich so verringert hat, dass der Nahepunkt über 22 cm (früher 8 Zoll) hinausgerückt ist, so pflegt man nach Donders Vorgang den Beginn der Presbyopie anzunehmen. Wie oben ausgeführt, liegt beim Emmetropen nach dem 40. Lebensjahre der Nahepunkt in 22 cm; jedoch kommen erhebliche individuelle Schwankungen vor. Hypermetropen werden früher presbyopisch, Myopen je nach ihrem Grade später oder garnicht. Ein Myop 6·0 beispielsweise, dessen Fernpunkt in $\frac{1}{3}$ m = 16·6 cm liegt, kann selbst bei Verlust seiner ganzen Accommodationsbreite in dem angegebenen Sinne nicht presbyopisch werden.

Mit zunehmendem Alter pflegen übrigens auch andere objectiv wahrnehmbare Veränderungen am Auge vorzugehen: die vordere Kammer wird flacher; die Iris weniger beweglich, matter in der Farbe; die Pupille enger und träger reagirend; die Augenmedien verlieren an Durchsichtigkeit.

Die durch das Hinausrücken des Nahepunktes veranlassten Beschwerden bestehen darin, dass kleine Gegenstände, welche eine grössere Annäherung erfordern, nicht mehr erkannt werden und dass selbst gewöhnlicher Druck auf die Dauer nicht gelesen werden kann. Besonders bei künstlicher Beleuchtung tritt dies hervor; die Presbyopen suchen dann eine recht helle Beleuchtung auf, bei der die unscharfen Netzhautbilder stärker beleuchtet werden und vor Allem durch Verengung der Pupille eine grössere Schärfe der Bilder eintritt. Bei Tage halten sie Schrift und Druck möglichst weit vom Auge ab. Zu einer eigentlichen Asthenopie, wie bei jugendlichen Hyperopen, kommt es in der Regel nicht, indem einerseits die Nahe-Arbeit nicht forcirt wird, andererseits die Erfahrung, dass im Alter die meisten Menschen Convexbrillen zum Lesen nöthig haben, sie bald zu diesem Auskunftsmittel führt.

Uebrigens kann nach starker Ueberanstrengung der Accommodation bei Presbyopen plötzlich eine derartige Schwäche des Auges eintreten, dass die Nahe-Arbeit vollständig unmöglich wird. Ich habe Fälle beobachtet, die so fast den Eindruck einer Accommodationslähmung machten, aber nach einigen Tagen der Ruhe zurückgingen.

Die symptomatische Therapie der Presbyopie besteht in der Verwendung einer angemessenen Convexbrille, die natürlich mit zunehmenden Jahren allmählich stärker gewählt werden muss. Als allgemeine Regel gilt, dass das Glas den Nahepunkt wieder auf 22 cm verlegt, was beim Emmetropen einer Accommodationsbreite (a) von 4.5 entspricht. Wenn demnach nach Donders Zusammenstellung (s. S. 52) im 45. Jahr $a = 3.5$ ist, so würde die entsprechende Convexbrille eines Emmetropen $= 1.0$ sein ($4.5 - 3.5$); im 50. Jahre $= 2.0$ ($4.5 - 2.5$).

Ein Myop von 1.0 würde im 45. Jahre bei $a = 3.5$ noch keine Brille gebrauchen, da sein Nahepunkt noch in 22 cm liegt. Bei einem Fernpunkt von 1 m ($M\ 1.0$) und einer a von 3.5 (Brennweite $\frac{1}{3.5}$ m) berechnet sich der Nahepunkt nach der Accommodationsformel ($a = p - r$) folgendermaassen: $p = a + r = 3.5 + 1.0 = 4.5$. Die Brechkraft der Linse, deren Brennweite der Entfernung des Nahepunktes vom Auge entsprechen würde, ist also 4.5 D, die Lage des Nahepunktes demnach $\frac{1}{4.5}$ m = 22 cm. Im 50. Lebensjahre, wo a auf 2.5 herabgesunken ist, würde der Myop 1.0 eines Convexglases bedürfen, da er ohne dieses nur eine Accommodationsleistung seiner Krystalllinse machen könnte, welche $= 1.0 + 2.5 = 3.5$ wäre. Beim Hyperopen stellt sich die Sache anders; ein H 1.0 müsste im 45. Jahre schon ein Convexglas 2.0 haben, denn sein Nahepunkt liegt (nach $p = 3.5 + (-1.0) = 2.5$) schon in $\frac{1}{2.5}$ m Entfernung; um ihn auf $\frac{1}{4.5}$ m zu bringen, bedarf er eines Convexglases 2.0 D.

Da aber individuelle Schwankungen vorkommen, so wird man immer durch Vorlegen des betreffenden Glases erst feststellen, ob wirklich mit dem Convexglase kleinste Schrift in 22 cm gelesen werden kann. Doch ist nicht allen Patienten eine, in dieser Weise bestimmte Brille angenehm. Sie haben sich daran gewöhnt, die Schrift weiter hinauszuhalten und sind deshalb in der Regel von einem schwächeren Glase mehr befriedigt. Besonders im höheren Alter wird man dies berücksichtigen müssen. Ein funfundsiebzigjähriger Emmetrop hat, da im höheren Alter auch der Fernpunkt hinausrückt, eine H 1.75 erworben bei $a = 0$. Dieser müsste, um sich auf 22 cm einzustellen, ein Convexglas $1.75 + 4.5 = 6.25$ haben. Aber einmal vergrößert das Glas unangenehm, und dann

kann er, bei seiner fehlenden Accommodation, mit ihm auch gerade nur in 22 cm sehen, während er gewöhnlichen Druck in etwa 36 cm bequem lesen kann. Ein entsprechendes Glas (2.75 [Brennweite circa 36 cm] $+ 1.75 = 4.50$) wird ihm daher oft angenehmer sein. Weiter ist zu bedenken, dass durch stärkere Convexgläser das Gebiet, in dem deutlich gesehen werden kann, erheblich beschränkt und angenähert wird, da ja natürlich auch der Fernpunkt unter dem Glase heranrückt. Wenn beispielsweise ein Sechzigjähriger, der früher Emmetrop war, jetzt $H\ 0.5$ geworden ist und $a = 1.0$ hat, so würde die Brille $[4.5 - 1.0]\ 3.5 + 0.5 = 4.0$ seinen Nahepunkt auf 22 cm legen; bei Erschlaffung seiner Accommodation könnte er aber mit diesem Glase nur bis 28.5 cm sehen. Seine Uebersichtigkeit 0.5 wird nämlich durch das vorgelegte Convexglas 4.0 um 3.5 übercorrigirt, d. h. mit anderen Worten: er ist Myop 3.5 geworden und sein Auge demnach im Ruhezustande auf $\frac{1}{3.5}$ m

eingerrichtet. Alles, was jenseits davon liegt, ist ihm mit dem Convexglase undeutlich. Daher erklären sich auch die Klagen derer, die eben anfangen Convexgläser zu benutzen, dass sie beim Aufblicken Alles verschwommen sehen. Man thut gut, ihnen dies vorher zu sagen und auseinanderzusetzen, dass die Brille nur für die Nähe ist. — In anderen Fällen wollen die Patienten nicht zum Lesen, sondern für bestimmte, in grösserer Entfernung — etwa $\frac{1}{2}$ Meter — zu leistende Arbeiten eine Brille haben; die Gläserbestimmung wird dementsprechend zu erfolgen haben.

Im Allgemeinen wird man den Patienten in der Wahl des Glases einigermaassen nachgeben; sollten allerdings bei längerer Arbeit trotz der gewählten Brillen Beschwerden eintreten, so ist zu einer stärkeren Numer überzugehen. Bei etwa vorhandener Sehschwäche wird ebenfalls ein schärferes Glas nöthig sein, da alsdann eine grössere Annäherung der Objecte erforderlich ist.

Auch lässt im Laufe des Tages die Accommodationskraft öfter nach und besonders bei Licht ist wegen der schlechteren Beleuchtung das Erkennen resp. Lesen erschwert. Hier empfiehlt es sich verschiedene Brillen zu geben: eine schwächere für den Tag und eine stärkere für den Abend. Oft ist eine leichte Bläuung des Glases (etwa No. I oder II) nützlich. Kurzsichtige schwächeren Grades, die später Presbyopen geworden sind, bedienen sich zuweilen der sogenannten Franklin'schen Brillen; das Glas derselben besteht aus einer concav-geschliffenen oberen Hälfte zum Sehen für die Ferne und einer convex-geschliffenen unteren für die Nähe. Zehender hat für Presbyopen Gläser empfohlen, die oben und unten geradlinig und nur an den Seiten abgerundet sind; es wird hierdurch das Wegsehen in die Ferne über den oberen geraden Rand erleichtert.

6. Anomalien der Accommodation.

I. Accommodationslähmung.

Die Accommodationslähmung hat eine pathologische Verringerung oder vollständige Aufhebung der normalen Accommodationsbreite zur Folge, dadurch bedingt, dass der Nahepunkt weiter vom Auge abrückt. Nach dem Grade der Einschränkung spricht man von Accommodationsparalyse oder von Accommodationsparese. Letztere unterscheidet sich vor Allem von der Presbyopie dadurch, dass die Accommodationsverringerng nicht dem Alter des Patienten entspricht. Weiter pflegt die Presbyopie sich auch allmählich zu entwickeln, während die Parese sich meist in ziemlich kurzer Zeit ausbildet; erstere trifft beide Augen, letztere kann auch ein Auge allein befallen. In der Weite der Pupille finden sich ebenfalls gelegentlich Unterschiede, indem sich die Accommodationslähmung öfter — nicht immer — mit Pupillenerweiterung (Mydriasis) verknüpft, während presbyopische Augen meist engere Pupillen zeigen.

Zur Diagnose der Accommodationslähmung ist stets die Feststellung der Accommodationsbreite erforderlich und der Vergleich des gefundenen Werthes mit dem, welcher physiologischer Weise dem Alter des Patienten entspricht.

Es ist allerdings hierbei zu beachten, das Schwächezustände, wie sie nach schweren Erkrankungen, bei Anämie und Chlorose eintreten, auch eine gewisse Verringerung der Accommodationsbreite hervorrufen können, die nicht als Accommodationsparese aufzufassen ist. Wenn Jemand nach einer schweren Krankheit nicht dieselbe Last heben kann wie früher, so spricht man auch nicht von einer Lähmung der Muskeln. Es handelt sich hierbei nicht nur, wie Mauthner will, um eine Verringerung der Energie der Muskeln, sondern um wirkliche Krafttherabsetzung; bei der Accommodation um eine entschiedene Verringerung der absoluten Accommodationsbreite. In anderen Fällen allerdings besteht nur ein Mangel an Ausdauer in der Accommodationskraft, der zu asthenopischen Beschwerden führt: man beobachtet dies öfter bei nervösen Individuen.

Als objectives Symptom der Paralyse kann die Profilbetrachtung der Iris benutzt werden: es fehlt hier, wenn man seitwärts die vordere Kammer betrachtet, das unter normalen Verhältnissen bei der Accommodation sichtliche Hervortreten der Regenbogenhaut mit Abflachung der vorderen Kammer (Völcker's). Der bei der Accommodationslähmung afficirte Muskel ist der M. ciliaris, sein Nerv ein Ciliarast des Oculomotorius.

Beschwerden. Die Accommodationslähmung ruft nicht nur nach ihrer Intensität, sondern auch nach dem Refractionszustande der Augen

mehr oder weniger hochgradige Beschwerden hervor, die denen der accommodativen Asthenopie und der Presbyopie in einzelnen Fällen gleichkommen. Während bei Emmetropen die Klage ist, dass das Sehen in der Nähe weniger leicht als früher von statten geht, eventuell ganz unmöglich ist, und Hyperopen selbst in der Ferne schlechter sehen, findet sich der Kurzsichtige höheren oder selbst mittleren Grades weniger belästigt. Liegt bei diesem z. B. der Fernpunkt in 25 cm, so kann er doch noch — vorausgesetzt, dass er nicht neutralisierende Concavgläser trägt — lesen und schreiben; selbst bei totaler Accommodationsparalyse reicht diese Entfernung für die meisten Arbeiten aus. Nur wird es dem Patienten auffallen, dass bei noch näherem Heranhalten die Gegenstände undeutlich werden.

Wenn, wie häufig, ein Auge allein von der Lähmung betroffen wird, so treten diese Symptome weniger klar hervor; meist wird eine gewisse Unbequemlichkeit mit Verschwommensehen bei binocularer Fixation angegeben. Es beruht dies darauf, dass ein Auge Zerstreuungskreise erhält, während das andere scharf sieht. Doch kann bei längerem Bestehen diese Unbequemlichkeit vollkommen verschwinden; die Patienten treten dann in ähnliche Verhältnisse, wie diejenigen, in denen sich Anisometropen befinden.

Bisweilen wird bei Accommodationsparese (ähnlich wie nach Atropinisierung) über Mikropsie geklagt: die Gegenstände erscheinen kleiner. Es erklärt sich dies daraus, dass die scheinbare Grösse der Gegenstände sowohl nach der Grösse der Netzhautbilder, als auch nach der Entfernung, in der sie sich unserer Meinung nach befinden, abgeschätzt wird.

Wenn ein Gegenstand in 1 m Entfernung ein Netzhautbild von bestimmter Grösse (a) entwirft, so wird dasselbe, wenn der Gegenstand bis auf $\frac{1}{2}$ m herangerückt ist, doppelt so gross, $= 2a$ werden. Wir halten aber dessen ungeachtet das Object nicht für doppelt so gross; es wird eben der Effect der Annäherung mit in Rechnung gezogen. Auf die Schätzung der letzteren hat neben der Sehachsenconvergenz auch die zum Scharfsehen erforderliche Accommodationsanstrengung Einfluss. Wenn bei einer Accommodationsparese die erforderliche Accommodationsanstrengung, um das in 1 m befindliche Object zu erkennen, beispielsweise eben so gross wird, wie sie früher bei Accommodation auf $\frac{1}{2}$ m war, ohne dass das Netzhautbild $= 2a$ wird, so muss dem Patienten das Object, das er für näherliegend hält, als es wirklich ist, kleiner als früher erscheinen.

Als eine nicht seltene Complication wird, wie erwähnt, Mydriasis beobachtet. Dieselbe hat jedoch, selbst wenn der den Sphincter Iridis versorgende Ast des Oculomotorius vollkommen gelähmt ist, eine ge-

ringere Weite als nach Atropinisirung. Es fehlt die Reaction auf Licht- oder Accommodationsimpulse. Da gleichzeitig bei einseitiger Affection wegen des stärkeren Lichteinfalles die andere Pupille sich zu verengen pflegt, so kann es gelegentlich z. B. bei Fällen progressiver Paralyse fürs Erste zweifelhaft sein, ob die Pupillencontraction (spastische Miosis in Folge von Affection des Centr. cilio-spinale) oder die Pupillenerweiterung das Pathologische ist. Hier muss die Pupillenreaction jedes einzelnen Auges auf Licht entscheiden.

In seltenen Fällen, meistens nur dann, wenn die Affection schon sehr lange besteht, kommt auch eine excessive Erweiterung der Pupille vor, ähnlich der, wie sie auf Atropineinwirkung eintritt.

Die Diagnose der Accommodationsparalyse ist durch das Fehlen jeder Accommodation gegeben: es kann nur im Fernpunkte deutlich gesehen werden. Findet man bei der Untersuchung nicht eine vollständige Aufhebung, sondern nur eine Verringerung der Accommodationsbreite, die aber ausgesprochen kleiner ist als die in dem betreffenden Lebensalter normale, so ist Accommodationsparese vorhanden. Natürlich sind vorher allgemeine Schwächezustände bei der Bemessung der zu erwartenden Accommodationskraft, wie oben hervorgehoben, mit zu berücksichtigen.

Wenn wir bezüglich der Aetiologie von palpablen Erkrankungen des Centralnervensystems, wie Tumoren, Apoplexien, Sclerosen u. dgl., oder von Affectionen, die den Oculomotorius während seines Verlaufes in Mitleidenschaft ziehen können, wie Verletzungen, Periostiten, Geschwülsten an der Basis crani oder in der Orbita, absehen, so bleiben noch eine Reihe ursächlicher Momente, deren Einfluss auf das Zustandekommen von Accommodationsparalysen sicher erwiesen ist. Es sind hier vor Allem die Diphtheritis des Rachens (Donders) und die Syphilis zu nennen. Accommodationslähmung kann selbst nach sehr leichten Fällen von Mandel- oder Rachendiphtheritis auftreten. Bisweilen wurde die Krankheit von den Eltern vollständig übersehen und erst die Sehstörungen veranlassten eine Consultation des Arztes. Dieselben zeigen sich innerhalb der ersten Tage oder Wochen nach Ablauf der Krankheit und erreichen, wie ich finde, meist in wenigen Tagen ihre volle Höhe. Die Patienten klagen erst über „Flimmern“ beim Lesen; bald ist ihnen das Erkennen des Druckes unmöglich. Jedoch kommt es in der Mehrzahl der Fälle nicht zu einer vollständigen Accommodationsparalyse, sondern es bleibt bei einer Paresis. In der Regel sind beide Augen betroffen. Meistens tritt die Lähmung bei älteren Kindern ein, so erklärt es sich, dass es sich um eine hyperopische Refraction zur Zeit der Lähmung gehandelt hat. Daraus lässt sich meist herbei der Lage des Fernpunktes grössere Aufmerksamkeit gewandert, kann zu der Annahme, dass

während der Lähmung der Fernpunkt des Auges weiter hinausgerückt sei als in der Zeit der Gesundheit. Doch haben Untersuchungen von Weiss und meine eigenen ergeben, dass in der Regel die Herabsetzung der Refraction, wenn sie überhaupt vorhanden ist, zur Zeit der Lähmung so gering ist, dass sie sich einfach aus der Abnahme der Spannung des Ciliarmuskels — wie nach Atropinisirung — erklärt.

Die Sehschärfe ist öfter durch corrigirbaren Astigmatismus herabgesetzt, bisweilen aber auch ohne dass dieser als Grund der Schwachsichtigkeit anzunehmen ist (Völckers, Nagel). In einem von mir beobachteten Fall schwand die Sehschwäche ($S \frac{5}{12}$), welche mit Hyperämie und Verschwommensein des Sehnerveneintritts verknüpft war, in einigen Wochen unter Rückgang des abnormen ophthalmoskopischen Befundes vollständig. Häufig besteht noch eine Lähmung des Gaumensegels und der Schlundmuskeln. Ebenso ist Abducenslähmung öfter beobachtet worden. Auch Strabismus convergens concomitans hyperopicus tritt in Folge der Accommodationsschwäche bei einzelnen Patienten jetzt zum ersten Mal hervor und kann spontanes Doppeltsehen herbeiführen.

Bei der Syphilis fällt die Accommodationslähmung in ein verhältnissmässig spätes Stadium. Oft sind hier alle sonstigen Erscheinungen schon Jahre lang geschwunden, wenn die Lähmung plötzlich von Neuem die Erinnerung an das fast vergessene Uebel wachruft. In der Regel ist die Affection einseitig und mit Mydriasis verknüpft. —

In anderen Fällen liegt deutlich eine rheumatische Ursache (plötzlicher Temperaturwechsel, heftiger Luftzug) zu Grunde. Weiter sollen auch Accommodationsparesen nach Angina tonsillaris ohne Diphtheritis vorkommen, doch ist hier ein Uebersehen der Diphtheritis kaum ausgeschlossen. Nach schweren Allgemeinerkrankungen, bei Diabetes, Herpes Zoster ophthalmicus, nach Bleiintoxication, Fleischvergiftungen (Scheby, Groenouw), in Folge von Feuerarbeit (Colsmann), nach Trigeminusneuralgien, Wunddiphtheritis (Völckers), nach acutem Magenkatarrh (Leber), Influenza, Contusionen des Augapfels sind sie ebenfalls beobachtet worden. Auch bei sympathischer Ophthalmie zeigt sich bisweilen im Beginn ein Hinausrücken des Nahepunktes; dass dies nicht immer, wie behauptet worden, das einleitende Symptom der sympathischen Ophthalmie ist, haben mich eigene Beobachtungen gelehrt.

Das Hinausrücken des Nahepunktes bei Glaucom dürfte ebenso wie die von mir an jüngeren Individuen nachgewiesenen Accommodationsbeschränkungen bei Zahnleiden eher auf Drucksteigerung im Glaskörper zurückzuführen sein; es wird hierdurch der ausgiebigen Erschlaffung der Zonula hindernd entgegengetreten.

Schliesslich sei noch an die accommodationslähmende — und gleich-

zeitig mydriatische Wirkung des Atropins, des Duboisins und ähnlicher Mittel erinnert.

Die Prognose der Accommodationslähmung ist, wenn sie nach Diphtheritis oder schweren sonstigen Erkrankungen oder auch nach Trauma eingetreten, im Allgemeinen günstig. Besonders nach Diphtheritis pflegt sie in einigen Wochen oder Monaten regelmässig vorüberzugehen. Ungünstiger ist die Vorhersage, wenn andere ätiologische Momente vorliegen. So kommt eine Heilung syphilitischer Accommodationslähmungen kaum je zur Beobachtung (Alexander).

Die Therapie muss der Ursache entsprechend gewählt werden. Bei Lähmungen nach Diphtheritis, die auch spontan heilen, und nach schweren Erkrankungen ist roborirend zu verfahren, Wein, Chinin, Eisen zu geben; bei Syphilis Mercur oder Jodkali. Letzteres Mittel findet auch bei manchen anderen Formen von Accommodationslähmung Verwendung. So bei den durch Knochenaffectionen bedingten. Auch bei länger bestehenden rheumatischen Lähmungen ist es indicirt; im Beginn dürfte eine Schwitzkur (etwa mit Pilocarpin) mehr Erfolg versprechen. Weiter sind Elektrizität und Strichminijectionen empfohlen worden. Oertlich können Heurteloup'sche Blutentziehungen in der Schläfe oder ableitende Salben (Veratrinsalbe) besonders im Beginn und in Fällen, wo keine Schwachzustände vorliegen, versucht werden. Auch Einträufelungen von Eserinlösungen sind angewandt worden: ich habe mich von einem Nutzen bezüglich der Heilungsdauer nicht überzeugen können. Prognostisch haben sie insofern eine Bedeutung, als in den Fällen, wo weder Pupille noch Lensel darauf reagieren, die Aussichten auf Heilung gering sind v. Graefe.

Bei doppelseitiger Accommodationslähmung giebt man, um symptomatischen Nutzen zu schaffen, für die Arbeit in der Nähe, respective für dysopien, auch für die Fernsicht Convexbrillen. Dieselben sind nützlich, wenn die Wirkung der Accommodationskraft immer schwächer zu werden beginnt, wenn die Lähmung ist, wenn das andere Auge sehkräftig, wenn die Brillen keine Anstrengung zu erfordern. Meist gewöhnen sich die Patienten an sie an, wenn sie durch eine Anisometropen, an die Convexbrille gewöhnt, zu einer Anisometropen kommen. In solchen Fällen können insofern solche Brillen, wenn sie die Unklarheit des Fernpunktes die Accommodationskraft nicht zu sehr überfordert, auch sonst bessert sich die Sehschärfe. Die Wirkung des Stillschließens durch die gleichzeitige Senkung der Augenlider.

II. Accommodationskrampf. Abnorme Accommodationsspannung.

Es ist eine Form der Accommodationslähmung, die von M. Scherz. Die Folge davon ist eine Anisometropie, die zu einer Anisometropie führt. Ein emmetropischer

Auge wird demnach kurzsichtig, ein bereits kurzsichtiges Auge erwirbt eine Myopie höheren Grades.

Es wird mit dem Ausdruck „Accommodationskrampf“ vielfach Mißbrauch getrieben. Von dem eigentlichen „Accommodationskrampf“ ist die „abnorme Accommodationsspannung“ zu unterscheiden, welche, ohne als „Krampf“ im sonst üblichen Wortsinne aufgefasst werden zu können, nicht gar selten Myopie vortäuscht oder eine bestehende M. vergrößert. Den diagnostisch durchschlagenden Unterschied finde ich darin, dass die abnorme, Myopie vortäuschende Accommodationsspannung bei der ophthalmoskopischen Refraktionsbestimmung schwindet, was beim Accommodationskrampf nicht der Fall ist. Ferner ist bei der „abnormen Accommodationsspannung“ (für welche aber bis jetzt der Ausdruck „Accommodationskrampf“ fast überall gebraucht wird) der Nahepunkt nicht herangerückt, was beim eigentlichen Accommodationskrampf gelegentlich nachweisbar ist. Auch zeigt letzterer verhältnissmässig häufiger eine Pupillenverengerung, während bei ersterer eher eine Pupillenerweiterung vorkommt.

Accommodationskrampf. Das vollkommenste Bild des Krampfes sehen wir nach Einträufelungen von Präparaten der Calabarbohne (Extract, Eserin) eintreten (Fraser [1862] und Argyll Robertson). Hier rückt der Fern- und Nahepunkt heran. In der Regel ist die maximale Einrichtung auf den Nahepunkt schmerzhaft. Neben der tonischen Contraction stellen sich nicht selten auch klonische Krämpfe in Intervallen ein und verändern die Resultate in den einzelnen Nahe- und Fernpunktsbestimmungen. Die Objecte erscheinen, entgegengesetzt wie bei der Accommodationslähmung, aus Gründen, die den dort entwickelten analog sind, grösser (Makropsie). Mit dem Accommodationskrampf verknüpft sich Miosis.

Abgesehen von diesem medicamentösen Accommodationskrampf kommen ähnliche Fälle selten zur Beobachtung. Wir diagnosticiren sie, wenn neben der Gläserbestimmung auch die objective, mit dem Augenspiegel unternommene Refraktionsbestimmung eine unzweideutige Annäherung des Fernpunktes gezeigt hatte, die nach intensiver Atropinisirung, welche den Krampf löst, wieder verschwunden war. Wenn der ophthalmoskopischen Refraktionsbestimmung, unter der sich, wie Mauthner zuerst zeigte, die abnorme Accommodationsspannung löst, hier ein Hauptgewicht für die differentielle Diagnose beizulegen ist, so müssen andererseits auch die Fehlerquellen, denen die objective Untersuchung ausgesetzt ist, beachtet werden. So bedarf es bisweilen öfterer und längerer Untersuchung und Ermahnung, um die Patienten von ihren Seh- und Fixationsbestrebungen abzuhalten, die natürlich eine Accommodationsanspannung veranlassen. Ferner ist der Unterschied der

Refraction an der Macula und neben der Papille, wo in der Regel die Refraction ophthalmoskopisch bestimmt wird, nicht immer gleichgültig (cfr. auch Ophthalmoskopie). Die durch krampfhaftige Annäherung des Fernpunktes bedingte Myopie entwickelt sich meist in ziemlich kurzer Zeit; bisweilen schwindet sie auch wieder schnell. Ueberhaupt ist ein häufiges Schwanken der Refraction sehr charakteristisch: die Patienten werfen in kurzen Zeiträumen, nicht selten noch während der Untersuchung, die früher gut befundenen Gläser und gehen zu stärkeren oder schwächeren über. Auch zeitweise Herabsetzung und öfterer Wechsel in dem Grade der Sehschärfe wird beobachtet, ebenso concentrische Gesichtsfeldeinengung. Da der Nahepunkt nicht immer heranrückt, so ist im Allgemeinen die Accommodationsbreite verringert. Häufig besteht Miosis. Mit dem Krampf verknüpfen sich Schmerzempfindung im Auge und Ermüdung beim Arbeiten.

Die Accommodationskrämpfe sind meist tonischer Art, selten klonisch. Letztere wurden von Kries bei einem Epileptiker während des Anfalles mittels der ophthalmoskopischen Untersuchung festgestellt. Liebreich beobachtete Fälle, bei denen sich nur bei starker Convergenz der Accommodationskrampf einstellte; ich sah einen Fall, wo den Accommodationskrampf (bei hyperopischem Augenbau) dauernder Strabismus convergens complicirte. Von ätiologischen Momenten sind, abgesehen von Hysterie, kleine Verletzungen (v. Graefe) zu nennen, wo der Spasmus öfter als Reflexneurose von sensiblen Aesten ausgeht: Contusionen des Bulbus (Berlin); Neuralgien und Ueberanstrengung der Augen. Die letzteren Ursachen können in anderen Fällen zur einfachen Accommodationsspannung führen. Auch die Conjunctivitis sicca wird als ätiologisches Moment erwähnt (Samelsohn); gleichzeitig mit Oedem der Conjunctiva sah van Millinger einen Fall. Alfr. Graefe hat Accommodationsspasmus bei Blepharospasmus, H. Cohn bei Hypnotismus beobachtet.

Es ist schon oben hervorgehoben, dass Calabarextract, ebenso wie Physostigmin (Eserin), in den Bindehautsack gebracht, den Krampf hervorrufen. Dasselbe bewirken Muscarin und Pilocarpin. Auch von subcutanen Morphinumjectionen hat man bisweilen einen gleichen Effect beobachtet (v. Graefe, H. Lawson).

Die Dauer des Krampfes ist verschieden. Der nach Traumen eintretende geht in der Regel schnell vorüber.

Die Therapie besteht vor Allem in Einträufelung von Atropin, um den Ciliarmuskel zu entspannen. Nicht selten ist es nöthig, die Einträufelungen mehrere Monate lang fortzusetzen. Um den durch die künstliche Pupillenerweiterung übermässigen Lichteinfall zu paralysiren, sind alsdann blaue oder rauchbraune Brillen zu tragen. Bei örtlichen Hyperämien — etwa der Corneoidea — oder nach

Traumen können künstliche Blutegel in der Schläfengegend von Nutzen sein. In anderen Fällen, der Individualität und Aetiologie entsprechend, werden nervenstärkende Mittel — unter ihnen sind auch Strychnininjectionen (Nagel) empfohlen — und roborirendes Verfahren am Platze sein. Vor allem möge der Kranke, so viel es angeht, auf die Arbeit in der Nähe verzichten.

Abnorme Accommodationsspannung. Sie kann bei Hypermetropen, Emmetropen und Myopen vorkommen. Erstere werden emmetropisch oder kurzsichtig, die Emmetropen werden kurzsichtig und die Myopen zeigen eine Vermehrung der bereits bestehenden Myopie. Bei der ophthalmoskopischen Untersuchung stellt sich aber alsbald — wie nach Atropinisirung — die wahre Refraction heraus. Alle Symptome eines eigentlichen Krampfes fehlen; es wäre übrigens eine merkwürdige Art von Krampf, für den die ophthalmoskopische Untersuchung als Heilmittel diene. Auch der Vergleich dieses von Vielen als „Accommodationskrampf“ bezeichneten Zustandes mit dem Schreibkrampf passt nicht. Letzterer zeigt Erscheinungen, die auch sonst in Krämpfen vorkommen: es sind ganze Muskelgruppen befallen, meist auch solche, die beim Schreiben unbetheiligt sind, weiter folgen Erschöpfung und Tremor. Endlich hört auch nicht der Krampf auf in dem Moment, wo die Feder fortgethan wird. Bei der abnormen Accommodationsspannung aber tritt der normale Zustand ein in dem Augenblick, wo die Sehintention (— wie während der Augenspiegeluntersuchung —) aufhört. Die Affection wird meist doppelseitig, öfter aber auch einseitig oder in verschiedener Stärke an beiden Augen beobachtet. Sie ist aber bei weitem nicht so häufig, als es nach manchen Untersuchungen scheint, bei denen man Refractionsabnahmen von weniger als 1.0 nach Atropinisirung bereits als Zeichen eines vorher bestandenen Accommodationskrampfes aufgefasst hat. Derartige Refractionsherabsetzungen nach Atropin liegen aber durchaus noch innerhalb der physiologischen Breite.

Abnorme Accommodationsspannungen kommen in manchen Fällen progressiver Myopie vor. Auch habe ich folgenden Verlauf öfter beobachtet. Kinder werden scheinbar kurzsichtig; man findet mittlere Myopie durch abnorme Accommodationsspannung, nach Atropinisirung leichte Hyperopie. Letztere bleibt bei entsprechender Behandlung längere Zeit bestehen. Dann entwickelt sich allmählich wieder Myopie. Nach Jahren hat sich endlich Achsenmyopie herausgebildet. —

Doch darf man nicht glauben, dass die Weiterentwicklung der Myopie etwa immer oder nur überwiegend häufig mit abnormer Accommodationsspannung einhergeht.

Bisweilen sind mit letzterer asthenopische Beschwerden verknüpft. Meist ist das Auge leicht hyperämisch, die Papilla optica geröthet.

Die Pupille ist meist etwas erweitert. Die Accommodationsbreite zeigt sich verringert, da nur der Fernpunkt heranrückt. Durch die für die angebliche Myopie ungewöhnliche Entfernung des p. proximum vom Auge kann man oft schon bei der subjectiven Prüfung des Patienten die scheinbare Myopie von der wirklichen unterscheiden.

Den nächsten Anlass zur abnormen Accommodationsspannung, die Myopie vortäuscht, giebt vorzugsweise die andauernde Schachsenconvergenz. Schon normaler Weise rückt mit der Schachsenconvergenz der Fernpunkt (relativer Fernpunkt) heran. Auch findet man bei binocularer Refractionsbestimmung mittels Gläser in einzelnen Fällen einen geringeren Grad von Myopie (bis 2.0) als bei der üblichen monoculareren, wo das eine Auge verdeckt und damit ein anderer Convergenzgrad ermöglicht wird (v. Reuss). Blendung kann ebenfalls das Leiden veranlassen.

Daneben spielen oft constitutionelle Momente mit, so Anämie, Nervosität. Auch Localaffectionen des Auges, welche die Sehkraft herabsetzen, gehören hierher. Im jugendlichen Alter und besonders bei leichten Graden der Hypermetropie und höheren Graden der Kurzsichtigkeit ist die abnorme Accommodationsspannung am häufigsten.

Die Therapie besteht in energischer und fortgesetzter Atropinisierung, während derer man zum Abhalten des Lichtes blaue oder graue Schutzbrillen tragen lässt. Am besten lässt man drei bis vier Wochen lang zweimal täglich Atropin einträufeln und jede Nahearbeit meiden. Bisweilen tritt erst nach einiger Zeit der Atropinisierung die vorher mit dem Augenspiegel festgestellte Refractionsabnahme ein. Daneben Roborantien und Aufenthalt in freier Luft. Antiphlogistische Mittel, abgesehen vielleicht von kühlen Bleiwasserausschlägen gegen bestehende Conjunctivitis oder Blepharitis, sind selten erforderlich.

Da aber Neigung zu Recidiven besteht, so wird bei der später wieder aufgenommenen Beschäftigung möglichst auf Vermeidung der in der Nahearbeit liegenden Schädlichkeiten zu sehen sein, eventuell wird von Zeit zu Zeit die Kur wiederholt werden müssen.

Drittes Kapitel.

Amblyopie und Amaurose.

Die Bezeichnungen Amblyopie, Schwachsichtigkeit ($\alpha\mu\beta\lambda\acute{o}\varsigma$, stumpf $\omega\psi$ Gesicht) und Amaurose, Blindheit ($\alpha\mu\alpha\rho\acute{o}\varsigma$ dunkel) im engeren Sinne pflegen wir für diejenigen Störungen des Sehvermögens zu gebrauchen, welche weder durch dioptrische Hindernisse noch durch Erkrankungen des Auges selbst bedingt sind. Es handelt sich demnach bezüglich der Amaurose gewissermaassen um denselben Zustand, den Philipp v. Walther seiner Zeit so definirte, dass der Kranke nichts sähe und der Arzt auch nichts. Doch pflegen wir gewisse Schwachsichtigkeiten oder Erblindungen noch hierher zu rechnen, bei denen sich dennoch später ein pathologischer ophthalmoskopischer Befund herausstellt, nämlich der einer Sehnervenatrophie. Das Fehlen ausgeprägter Veränderungen im Beginn des Leidens lässt jedoch die Einreihung in die Kategorie der Amblyopien und Amaurosen gerechtfertigt erscheinen. — Es handelt sich bei ihnen immer um Störungen, die Sehnerv, Chiasma, Tractus opticus oder die cerebralen Centren treffen.

1. Diagnose.

Bei der Prüfung des Sehvermögens sind folgende Functionen desselben in Betracht zu ziehen:

1) Das centrale Sehen (Sc).

Die Macula lutea besitzt die grösste Sehschärfe. Wie wir dieselbe messen, ist in dem Abschnitt über Refraction auseinandergesetzt.

Die Bestimmung des Grades der Sehschärfe erfolgt durch die Formel $S(V) = \frac{d}{D}$, wobei d die Entfernung ausdrückt, in der Patient die Proben sieht und D diejenige, in der er sie sehen soll. Es ist hierbei vorausgesetzt, dass etwaige Refraktionsanomalien vorher durch die entsprechenden Gläser corrigirt sind. Die Prüfung wird wie die der Refraction, mit der sie sich, wie wir oben gesehen, unmittelbar verknüpft, in der Regel auf eine grössere Entfernung (etwa 5 m) gemacht. Ist die Sehschwäche so bedeutend, dass die grösseren Buchstaben nicht in dieser Entfernung erkannt werden, so lässt man näher herantreten.

Die in den Snellen'schen Sehproben angegebenen Entfernungen drücken ein Durchschnittsmaass aus, da die physiologische Sehschärfe sehr breiten Schwankungen unterliegt. So ist sie nach dem Alter verschieden; Kinder haben in der Regel eine erheblich höhere, selbst über doppelte Sehschärfe. Haan hat gefunden, dass sie im Alter von 10 bis 40 Jahren zwischen circa $\frac{1}{3}$ und 1 schwankt, im 50. Lebensjahre etwa $\frac{1}{10}$, im 80. etwa $\frac{1}{2}$ beträgt; neuere Untersuchungen haben eine geringere Abnahme im Alter ergeben. Auch nach den Volksstämmen ist sie verschieden; die unkultivirten Völker haben durchschnittlich eine erheblich bessere Sehschärfe. Weiter hat die Beleuchtung hervortretenden Einfluss. Es wird vorausgesetzt, dass die Prüfung bei hellem Tageslicht und guter Beleuchtung der Proben stattgefunden hat. Um sich von dem Wechsel der Tagesbeleuchtung (— nach Cohn's Untersuchungen mit dem Leonhard Weber'schen Photometer schwankte im Sommer Nachmittags von 5 bis 7 Uhr die Helligkeit zwischen 19 bis 196 Meterkerzen —) unabhängig zu machen, kann man eine Lampe, in bestimmter Entfernung von den Proben gestellt, benutzen, oder man zieht die am eigenen Auge beobachtete Verminderung der Sehschärfe, wie sie bei weniger guter Tagesbeleuchtung eintritt, mit in Rechnung.

Werden keine Buchstaben mehr erkannt, so bestimmt man, in welcher Entfernung noch Finger von dem Kranken gezählt werden. Der Arzt hält sie ausgespreizt auf dunklem Hintergrunde, etwa auf seinem Rocke. — Der Kranke ist dabei mit dem Rücken dem Fenster zugekehrt. Das Zählen der Finger kann normaler Weise in ungefähr 60 m erfolgen, ist aber meist entschieden leichter als das Erkennen von Snellen Nr. LX, welche Probe ebenfalls in 60 m erkannt werden soll.

Werden auch in nächster Nähe Finger nicht mehr gezählt, so prüft man, ob Patient unterscheidet, dass ihm eine oder zwei Hände vorgehalten wurden. Endlich, wenn auch dies versagt, ob er noch die Bewegung der Hand sieht und in welcher Entfernung. Man beachte aber dabei, dass, wenn man sich sehr nahe dem Auge befindet, das von der Hand reflectirte Tageslicht dem Patienten anzeigen kann, ob die Hand da ist oder fortgenommen wird.

Die bisherigen Prüfungen — etwa die Prüfungen mit der Hand ausgeschlossen — erstrecken sich auf die qualitative Lichtempfindung des Patienten. Die Prüfung einfacher Lichtempfindung (mit Lampe u. dgl.) bezeichnet man als quantitative. Man sieht, ob eine grossbrennende Lampe, ob eine mittelgross, klein oder kleinst brennende (wo nur noch mit bläulichem Licht der Rundbrenner leuchtet) erkannt wird. Die geringste Sehfähigkeit erfordert des Erkennen des Sonnenlichtes. —

Bei einer Reihe von Patienten, die an Blendungs-Erscheinungen

leiden, ist es von Wichtigkeit auch die Sehschärfe zu bestimmen, wenn sie das Gesicht dem Fenster zugewandt haben. Man constatirt hier oft erhebliche Herabsetzungen, die sich in der Regel verringern, wenn man durch nusschalenförmige Brillen mit einer etwa 10 mm grossen centralen Oeffnung, welche das seitliche Licht abhalten, blicken lässt. Bei diesem Versuche schliesst man den von mir experimentell nachgewiesenen, eventuell störenden Einfluss der peripheren diffusen Netzhautbeleuchtung auf die Wahrnehmung des macularen Bildes aus. Therapeutisch kann man solchen Kranken dann durch dicht anliegende, ähnlich construirte Brillen (Peripherie-Schutzbrillen), allerdings mit grösserer centraler Oeffnung zur Vermeidung einer hinderlichen Gesichtsfeldeinengung, nicht unwesentlichen Nutzen schaffen.

2) Das periphere Sehen.

(Gesichtsfeld und excentrisches Sehen.)

Ausser der Macula lutea ist auch die übrige Netzhaut bis in die Nähe ihrer äquatorialen Zone im Stande Lichteindrücke zu percipiren. Die einfachste Art der Prüfung des peripheren Gesichtsfeldes geschieht, wie in der Einleitung ausgeführt, so, dass man, während das zu untersuchende Auge central einen Gegenstand fixirt, feststellt, wie weit peripher noch Handbewegungen gesehen werden. Bei starken Sehstörungen wird eine Lichtflamme zu diesen Prüfungen benutzt.

Genauer geschieht die Untersuchung am Perimeter (Förster, Aubert). Hier (Figur 57) befindet sich das Auge des Patienten im Centrum (a) eines halben Kreisbogens, der in Winkelgrade getheilt und drehbar ist. Auf diesem Kreisbogen wird ein weisses Quadrat bzw. eine weisse Kugel, während der Nullpunkt mit dem Auge fixirt wird, von der Peripherie her nach dem Centrum geführt, und der Moment angegeben, wo selbige eben sichtbar wird, d. h. nicht als scharfe Kugel, sondern als weisses Object. Hierauf ist der zu Untersuchende besonders aufmerksam zu machen, da man, falls bis zum deutlichen Erkennen der Kugel gewartet wird, nicht-vorhandene Gesichtsfeldeinengungen erhält. Auch kommt die Grösse der Kugel, bzw. des benutzten Quadrates in Betracht: dieselbe wird meist von 0.5—1.0 cm Ausdehnung gewählt. Je



57.

Perimeter von Förster.

grösser das Object, um so weiter erstreckt sich die periphere Wahrnehmung. Es ist daher bei jeder Gesichtsfeldbestimmung auch die Grösse des Probeobjectes anzugeben. Bei hysterischen Individuen können länger fortgesetzte Gesichtsfeldprüfungen Ermüdungs-Erscheinungen hervorrufen, welche durch Herabsetzung der peripheren Netzhaut-Perception zu einer concentrischen Gesichtsfeldeinengung führen (Förster, Wollenberg). Der auf dem Kreisbogen angegebene Winkelgrad zeigt uns den Gesichtswinkel (vgl. Figur 57), unter dem nach dieser Richtung hin noch gesehen wird. Am Förster'schen Perimeter muss der Kreisbogen, je nachdem man das Gesichtsfeld in den verschiedenen Meridianen prüfen will, entsprechend gedreht werden. Einfacher ist das Scherk'sche Perimeter, welches aus einer grösseren Halbkugel mit Gradtheilung besteht (Figur 58). Hier benutzt man, während der Nullpunkt fixirt wird, ebenfalls eine weisse

Fig. 58. Scherk's Perimeter.

Kugel, die aber an einem gebogenen Fischbeinstäbchen befestigt ist, zur Prüfung. Indem man sich mit Kreide die Grenzen in den einzelnen Meridianen bezeichnet, erhält man sofort ein anschauliches Bild des Gesichtsfeldes. McHardy hat ein recht praktisches selbstregistrirendes Perimeter (ähnlich dem Förster'schen) angegeben, das durch Anschlagen des hinter dem Fixationspunkte auf eine kleine Platte gespannten Gesichtsfeldschemas gegen eine scharfe hervorstechende Spitze, deren Stellung der jeweiligen peripheren Lage des Subjectes entspricht, das Gesichtsfeld

und seine Ausdehnung zum Ausdrücken benutzt man Gesichtsfeldschemas, welche wohl mehrere Radien zeigen, in deren Richtung die Grenzen des Gesichtsfeldes zur gewöhnlich bestimmt werden. Man hat sich dabei zu vergegenwärtigen, dass die Ausdehnung des Gesichtsfeldes bei einem normalen Auge normaler Weise circa 180 Grad beträgt, während bei einem kranken Auge der Grad temporalwärts stark vermindert ist. In dem Gesichtsfeldschema (Figur 59) sind die Grenzen des Gesichtsfeldes in 15 Grad-Schritten für die Erhebung des kranken Auges angegeben. Die Grenzen für die Erhebung des kranken Auges sind durchgezogene Linien, die Grenzen für die Erhebung des gesunden Auges sind gestrichelte Linien. Die Untersuchung wird so durchgeführt, dass der Untersuchende das kranke Auge fixirt, während der Beobachter die weisse Kugel mit der Kreide auf dem Gesichtsfeldschema markirt. Das Gesichtsfeld nach der Untersuchung des kranken Auges ist durchgezogene Linien, das Gesichtsfeld nach der Untersuchung des gesunden Auges ist gestrichelte Linien. Das Gesichtsfeld des kranken Auges ist durchgezogene Linien, das Gesichtsfeld des gesunden Auges ist gestrichelte Linien.

den Kopf etwas nach der Seite des entgegengesetzten Auges, um die Hindernisse, welche eine mehr oder weniger hervorragende Nase dem peripheren Sehen setzt, auszuschliessen.

Man hat an Stelle der Fixation des Nullpunktes mit der Macula lutea, wie sie hier angegeben, auch den blinden (Mariotte'schen)



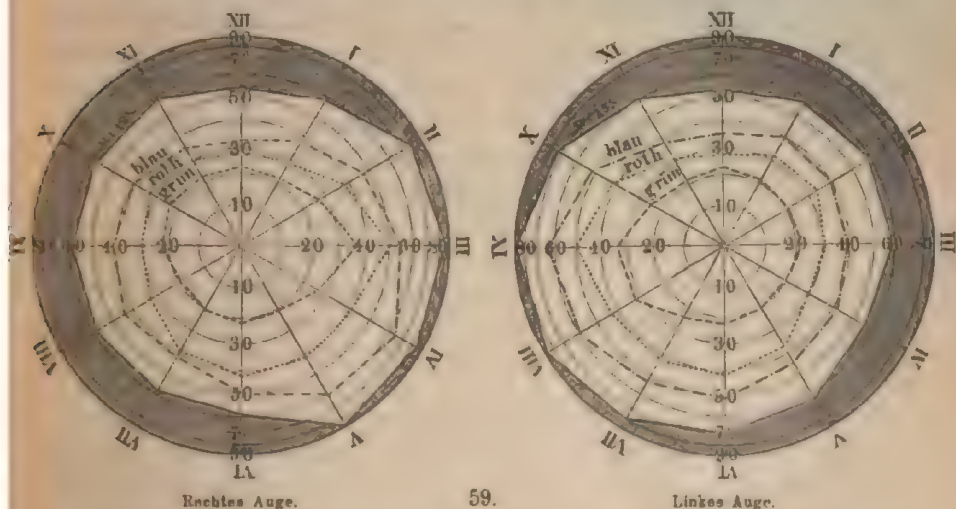

Fleck (Papilla optica) als Centrum des Gesichtsfeldes angenommen. Da derselbe meist circa 15 Grad temporalwärts liegt — bei Hyperopie etwas weiter, bei Myopie ohne Conus etwas näher (Schleich), so liess man die Macula lutea auf eine 15 Grad nasalwärts vom Nullpunkt im horizontalen Meridian gelegene Fixirmarke einstellen. Doch ist diese Methode, zumal die Lage des blinden Fleckes bei den verschiedenen Individuen durchaus nicht genau übereinstimmt, jetzt ziemlich allgemein aufgegeben.

Auch durch Projection des Gesichtsfeldes auf eine senkrecht stehende Wandtafel (Campimeter) oder einen Papierbogen kann man ausreichende Feststellungen machen. Indem das Auge in der Mitte einen Punkt fixirt, wird mit einem Stück Kreide oder Aehnlichem die Grenze des Sehens und ihre Entfernung vom Fixationspunkt in Centimetern gemessen eruiert. Doch ist hier immer auch die Entfernung, in der das Auge sich vom Fixationspunkte befindet, anzugeben, da mit Zunahme der Entfernung auch das Ge-



60.

sichtsfeld wächst. Dies zeigt Figur 60. α und β seien diejenigen peripher gelegenen Netzhautpunkte, welche im Auge A eben noch percipiren; weiter nach vorn befindliche vermitteln keinen Lichteindruck. Bei Fixation des in der Entfernung Ac gelegenen Punktes c werden danach a und b die äussersten wahrnehmbaren Punkte des entsprechenden Gesichtsfeldes sein. Wird hingegen Punkt c_1 , in der Entfernung Ac_1 gelegen, fixirt, so sind die Punkte a_1 und b_1 diejenigen, welche auf α und β ihr Bild werfen: das Gesichtsfeld ist demnach für diese grössere Entfernung auch erweitert. Man kann die campimetrischen Messungen in verschiedenen Entfernungen sehr gut benutzen, um sich gegen die nicht seltenen Simulationen von Gesichtsfeldeinengungen zu schützen, da die Ausdehnung des Gesichtsfeldes immer in einem bestimmten Verhältniss zur Entfernung des Auges vom Fixationspunkte stehen muss.

Nicht nur die Grenzen des Gesichtsfeldes, sowohl was die Empfindung für weiss als für die Farben betrifft, unterliegen pathologischen Einengungen (periphere Gesichtsfelddefecte), sondern es treten auch innerhalb der Gesichtsfelder selbst öfter umschriebene Defecte auf. Man bezeichnet dieselben als Skotome und spricht von centralen, d. h. im Fixationspunkte liegenden und von peripheren Skotomen. Auch hat man nach der Art, wie sie dem Patienten zur Erscheinung kommen, positive und negative unterschieden (Förster). Bei den positiven Skotomen, die in der Regel durch materielle Erkrankungen der Retina oder Chorioidea veranlasst sind, aber auch bei Sehnervenleiden vorkommen, — empfindet der Kranke selbst die Lücke in seinem Gesichtsfelde, er weiss, dass z. B. bei centralem Skotom der fixirte Buchstabe unsichtbar ist, während der nebenstehende Buchstabe sichtbar bleibt. Bei dem negativen Skotom hingegen kommt der Defect nicht ohne Weiteres zu seinem Bewusstsein; erst durch eingehendere Untersuchungen wird — ähnlich wie beim blinden Fleck — der Ausfall oder die Verschlechterung des Sehens an umschriebener Stelle erwiesen. Besonders wichtig für gewisse centrale Skotome ist die Untersuchung mit grünen und rothen farbigen Quadraten, die an der Stelle des Skotoms Abschwächungen oder Veränderungen ihrer Farbe erfahren. Roth erscheint dann dunkler oder auch gelegentlich gelblich, grün wird grauweiss u. s. f.

Zur Entdeckung sehr kleiner Ausfälle im Gesichtsfelde benutzt man als Perimeter-Objecte kleinste Scheiben (bis 1 mm Durchmesser herab, Bjerrum) oder einen Papierbogen, auf den man zahlreiche Tintenflecke neben einem centralen Fixationskreuz gemacht hat. Indem der Patient in grosser Nähe (15 bis 25 cm) das Kreuz fixirt, bezeichnet man mit einer Feder die einzelnen Tintenflecke, welche er nicht sieht, und constatirt so den Defect. Intelligentere Patienten zeichnen selbst ihre Skotome ein.

Ohne dass Anomalien in der Ausdehnung des Gesichtsfeldes

feldes vorhanden sind, können pathologische Veränderungen in der Weise das excentrische Sehen befallen, dass sie die excentrische Sehschärfe (S.e) herabsetzen. Meist begnügt man sich hier mit gröberen Prüfungen; man untersucht beispielsweise, wie weit Patient noch peripher Finger zählen kann und vergleicht dies mit dem eigenen normalen excentrischen Sehen. Will man genauere Resultate, so benutzt man am Perimeter Snellen'sche Schriftproben und bestimmt bis zu welchem Winkelgrade unter Vergleich mit dem excentrischen Sehvermögen eines normalen Auges dieselben peripher noch entziffert werden. Doch bedingt hier grössere oder geringere Uebung bedeutende Unterschiede. Uebrigens ist zu erwägen, dass auch bei unseren üblichen perimetrischen Untersuchungen, falls kleine Probeobjecte benutzt werden, nicht immer ein wirklicher Gesichtsfelddefect die Ursache der gefundenen peripheren Gesichtsfeldeinengung zu sein braucht; es kann sich auch hier nur um eine Herabsetzung des excentrischen Sehens handeln. Prüfung mit grösseren Objecten erzielt in solchen Fällen ein freies Gesichtsfeld.

3) Der Lichtsinn.

Bei der Bestimmung des Lichtsinnes sind zwei Dinge wohl zu trennen: einmal bei welchem Minimum von Beleuchtung eben noch Schwarz von Weiss (etwa ein weisses Quadrat auf schwarzem Grunde) unterschieden wird (Reizschwelle) und dann welches der geringste Helligkeitsunterschied ist, den zwei gleichbeleuchtete Objecte, etwa mehr oder weniger graue Ringe auf weissem Grunde, haben müssen, um noch als verschieden empfunden zu werden (Unterschiedsschwelle). Um die Reizschwelle festzustellen, dient der Förster'sche Apparat (Photometer). Er besteht aus einem geschlossenen Kasten, welcher sein Licht von aussen durch ein mittels einer Kerze beleuchtetes, quadratisches Papierdiaphragma erhält, das vergrössert und verkleinert werden kann. Die Snellen'sche Tafel LX, welche 5 verticale Striche zeigt, dient als Object. Ein normales Auge erkennt sie, wenn das leuchtende Quadrat etwa gleich 2 qmm ist. Bei dem Minimum der Beleuchtung beobachtet man ein zeitweises Verschwinden und Wiederauftauchen der Striche. Der Lichtsinn wird gefunden durch die Formel $L = \frac{h}{H}$, wo $h = 2$ qmm und $H =$ der Zahl der Quadratmillimeter ist, bei welcher der zu Untersuchende die Proben sieht. Erkennt ein Patient die Striche z. B. erst bei 8 qmm Oeffnung, so ist sein $L = \frac{2}{8} = \frac{1}{4}$. Der Maassstab des Förster'schen Photometers giebt nur die Diagonale (d) des Lichtquadrates an; letzteres ist demnach $= \frac{1}{2} d^2$.

Zur Bestimmung der Unterschiedsschwelle kann man sich der

Masson'schen Scheibe bedienen. Auf dem centralen Theil einer weissen Kreisfläche wird ein kleiner schwarzer Sector angebracht. Beim schnellen Rotiren erscheint alsdann je nach der Grösse des schwarzen Sectors die centrale Partie mehr oder weniger grau. Es gilt den kleinsten schwarzen Sector (nach Winkel-Graden bezeichnet) festzustellen, bei welchem der Untersuchte noch das centrale Grau der Scheibe von dem peripheren Weiss unterscheiden kann. Pflüger benutzt graue Scheiben, auf denen mehrere verschieden grosse Abschnitte schwarzer, schmaler Ringe concentrisch eingezeichnet sind: beim Rotiren erscheinen letztere als ganze Ringe auf dem grauen Grunde; ihre Schwärze hängt von der Grösse des gezeichneten Ringtheiles ab. Zu gleichem Zweck sind von Ole Bull Tafeln mit grauen Buchstaben verschiedener Intensität auf schwarzem Grunde, von Bjerrum auf weissem Grunde und von Seggel Tafeln mit schwarzen Buchstaben auf verschieden dunklem grauen Grunde hergestellt worden. Treitel benutzt schwarze Tafeln mit kleinen, mehr oder weniger dunkelgrauen Quadraten, Wolffberg schwarze Sammettafeln, auf denen bunte Tuchstücke verschiedener Grösse aufgeklebt sind, die bei entsprechender Tagesbeleuchtung, welche durch Vorhänge von Seidenpapier herabgesetzt und geregelt wird, erkannt werden müssen. Letztere Tafeln sollen gleichzeitig zur Bestimmung der Sehschärfe dienen, indem in den Fällen, wo ein rundes rothes Tuchstückchen von 2 mm und ein blaues von 7 mm Durchmesser in $5\frac{1}{2}$ Meter erkannt wird, weder eine Veränderung der Sehschärfe noch des Lichtsinnes noch eine Refractionsanomalie vorliegen soll. Ferner finden sich in den beigelegten Tabellen Angaben, um aus der in dem Einzelfalle vorhandenen geringeren Entfernung des Erkennens Rückschlüsse auf Affection des Lichtsinnes beziehentlich auf eine Refractionsanomalie (Astigmatismus) zu ziehen. Jedoch haben Nachuntersuchungen mancherlei Abweichungen hiervon gezeigt.

Bei manchen Augenerkrankungen (z. B. Retinitis pigmentosa) fällt eine Erhöhung der Reizschwelle nicht immer mit einer solchen der Unterschiedsschwelle zusammen; es kommen aber bei den einzelnen Fällen derselben Erkrankungsform erhebliche Schwankungen vor.

Andere rechnen bei der Ermittlung des Lichtsinnes mit der Sehschärfe, welche bei einer bestimmten Beleuchtung vorhanden ist. Hierbei werden Apparate benutzt, wo transparente Snellen'sche Buchstaben von Lichtflammen, deren Intensität durch vorgelegtes Milchglas verringert werden kann, in dunklen Zimmern beleuchtet werden (v. Hippel, Weber). Ich habe Lichtsinnmessungen bei Tagesbeleuchtung angestellt, indem ich vor das zu untersuchende Auge Smokegläser von mehr oder weniger dunkler Nuance (in einem kleinen, opernguckerähnlichen Kasten, der alles Seitenlicht abschliesst) legte. Unter Be-

nutzung der Snellen'schen Sehproben wird nun in gewöhnlicher Weise die Sehschärfe festgestellt und ihre Herabsetzung mit derjenigen verglichen, welche unter gleichen Gläsern bei einem Normalsehenden erfolgt.

Bei allen diesen Bestimmungen muss der zu Untersuchende sich erst einige Zeit an die verminderte Beleuchtung gewöhnt haben, ehe die Prüfungen angestellt werden können. Bei alten Leuten und Myopen zeigt sich der Lichtsinn öfter ohne besondere Augenerkrankungen herabgesetzt. Bei Kindern hat H. Cohn bisweilen auffallende Feinheit des Lichtsinnes gefunden. Jedenfalls unterliegt derselbe grossen individuellen Schwankungen. — Auch um Defecte des Gesichtsfeldes zu eruiren, bedarf es bisweilen der Prüfung bei herabgesetzter Beleuchtung.

4) Der Farbensinn.

Nach der Young-Helmholtz'schen Theorie sind drei Grundfarben (roth, grün, violett bzw. blau) anzunehmen, deren Empfindung auf Erregung dreier verschiedener Nervenfasern beruht. Diese sollen im objectiven homogenen Licht je nach dessen Wellenlänge in verschiedener Stärke, aber immerhin gleichzeitig gereizt werden; rothes Licht erregt vorzugsweise die rothempfindenden, weniger die grün- und violett empfindenden, grünes vorzugsweise die grünempfindenden, weniger die roth- und violett empfindenden Fasern u. s. f. Nach Hering's Anschauung handelt es sich um chemische Vorgänge. Er unterscheidet drei verschiedene chemische Substanzen, deren Zerstörung und Wiedersammlung (Dissimilation und Assimilation) die Licht- und Farbenempfindungen hervorruft: die weiss-schwarze, roth-grüne und die blaugelbe Sehsubstanz. Während er die Weissempfindung mit der Dissimilirung, die Schwarzempfindung mit Assimilirung in Verbindung bringt, lässt er es bei den eigentlichen Farbenpaaren dahingestellt, welche Farbenempfindung dem einen oder anderen dieser Processe entspricht. Die Glieder des ersten Paares (schwarz-weiss) von Empfindungen können sich untereinander und mit den anderen Farbenpaaren mischen; letztere selbst können sich aber nie mit einander verbinden (daher als Contrastfarben bezeichnet): so nicht reines Blau mit reinem Gelb oder reines Grün mit reinem Roth. Wirken sie in gleicher Stärke auf eine Netzhautstelle ein, so entsteht Weissempfindung (daher die Bezeichnung als complementäre Farben).

Daltonismus.

Störungen des Farbensinnes werden mit Daltonismus (nach Dalton, der selbst daran litt) oder Farbenblindheit (Dyschromatopsie) bezeichnet. Nach den entgegenstehenden Theorien über die

Farbenempfindung unterscheiden die Einen Roth- (Anerythroopsie), Grün- (Achloropsie), Violett- (Akyanopsie) Blindheit (Donders, Holmgren u. A.), die Anderen Roth-Grünblindheit und Blau-Gelbblindheit (Stilling u. A.). Als Bezeichnung der Farbenblindheit in praxi erscheint es bequemer, die Ausdrücke „Roth-Grünblindheit“ und „Blau-Gelbblindheit“ zu wählen, da Fälle vorkommen, bei denen eine strenge Scheidung, ob es sich um „Roth-“ oder „Grünblindheit“ handelt, ausserordentlich schwer oder unmöglich ist. Es treten hier weder die charakteristischen Farbenverwechslungen, von denen unten die Rede sein wird, noch die Verkürzung des Spectrums nach der rothen Seite hin (Rothblindheit), noch die grössere Lichtschwäche der Farbe, für welche die Blindheit besteht, in überzeugender Weise hervor. — Man kann weiter eine partielle Farbenblindheit (beispielsweise die Roth-Grünblindheit) und eine totale unterscheiden, wo alle Farbenempfindung aufgehört hat. In einer Reihe von Fällen handelt es sich um keine vollständige Blindheit für Farben, sondern nur um eine Schwäche des Farbensinnes, die gewisse Farbennüancen zu erkennen hindert oder auch die Farben nicht in der normalen Entfernung erkennen lässt. Man bezeichnet dies als schwachen Farbensinn beziehentlich unvollständige Farbenblindheit.

Bei etwa 3 Procent der bisher daraufhin untersuchten Individuen fand sich angeborene Farbenblindheit; bei Frauen verhältnissmässig sehr selten. Der Farbensinn der uncivilisirten Völker stimmt mit dem der civilisirten überein (Magnus).

In der Regel trifft die angeborene Farbenblindheit beide Augen; doch sind auch Fälle bekannt geworden, wo nur ein Auge befallen war (Becker, v. Hippel, Kolbe). Am häufigsten handelt es sich um Blindheit für Roth und Grün, sehr selten für Violett (bezw. Blau-Gelb). Der Daltonismus ist in manchen Familien erblich. Pathologisch wird Farbenblindheit besonders häufig bei Sehnervenaffectationen beobachtet. Bei Hysterischen (Landolt) und im Hypnotismus (Cohn) kommt vorübergehende Farbenblindheit ebenfalls vor. Santonin-Vergiftungen erzeugen Violett-Blindheit (Gelbsehen); auch bei manchen Icterischen tritt Gelbsehen auf.

Man hat dem Daltonismus eine erhöhte Aufmerksamkeit zugewandt, seit Favre in Lyon seine grosse Wichtigkeit für die allgemeinen Verkehrsinteressen betonte, da farbige Signale beim Eisenbahn- und Marine-dienst in Gebrauch sind. So bedeutet die grüne Laterne oder Fahne im Eisenbahndienst: „Vorsicht“, die rothe: „Gefahr“; in der Marine wird auch Gelb und Blau benutzt. Es ist klar, dass Farbenblinde, welche mit diesen farbigen Signalen zu thun haben, durch Verwechslung gelegentlich schwere Unglücksfälle verursachen können. Dass aber dies

factisch geschehen, ist kaum erwiesen; die Fälle (so ein Zusammenstoss auf einer schwedischen Eisenbahn bei Lagerlunda), welche darauf zurückgeführt wurden, lassen auch andere Deutung zu. Der Grund für diese auffallende Erscheinung liegt darin, dass Personen, die an angeborener Farbenblindheit leiden, in der Regel einen ausserordentlich feinen Lichtsinn haben, der sie in den einzelnen Farben Unterschiede der Lichtstärke wahrnehmen lässt, welche sie zu einem richtigen Urtheil unter gewöhnlichen Verhältnissen und bei der Uebung, die sie im Signaldienst erlangen, befähigen. So ist die Signalfarbe im Eisenbahndienst „grün“ weniger lichtstark als „roth“. Werden nun aber künstlich die Bedingungen geändert, etwa das Roth der Laterne dadurch verdunkelt, dass man mehrere rothe Gläser vor das Licht legt, so werden die Farbenblinden irre; ebenso wenn es sich um verhältnissmässig sehr kleine Flächen und sehr grosse Entfernungen handelt.

Auch wird eine von Zeit zu Zeit wiederholte Untersuchung des Beamtenpersonals nöthig sein, um über eine etwa in der Zwischenzeit erworbene Farbenblindheit oder über erheblichere Abnahmen der Sehschärfe, die ja gleich gefährlich sind, Auskunft zu bekommen.

Diagnose. Als Regel bei all diesen Untersuchungen hat zu gelten, dass mehrere Prüfungsmethoden anzuwenden sind, da die eine nicht selten von Farbenblinden ganz gut bestanden wird, während bei der anderen der Fehler hervortritt. Ebenso können sich die Farbenblinden auf gewisse Proben einüben.

Unzulänglich ist es, die zu Untersuchenden farbige Papiere u. dgl. einfach mit Namen bezeichnen zu lassen. Einmal lernen eine Reihe von Farbenblinden die richtige Bezeichnung für die Hauptfarben, indem sie die ihnen erkennbaren Unterschiede in der Lichtstärke und im Ton benutzen, andererseits giebt es eine überraschend grosse Zahl von Menschen, die trotz normalen Farbensinnes die richtige Bezeichnung selbst für die Hauptfarben nicht kennen. Der Vorschlag von Magnus im Schulunterricht Uebungen im Erkennen von Farben, unter Benutzung farbiger Plättchen anzustellen, ist daher sehr beherzigenswerth.

Für Massenuntersuchungen empfiehlt sich die sogenannte Holmgren'sche Methode. Bereits Seebeck hat Farbenblinde dadurch erkannt, dass sie aus einer Reihe von verschiedenfarbigen Wollen ungleichfarbige Proben als gleichfarbig bezeichneten und zusammenlegten. Nach Holmgren beginnt man mit Vorlegen einer Wollenprobe von hellgrüner Farbe, bei der das Grün weder eine auffallend gelbe noch blaue Beimischung hat, und lässt die gleichfarbigen Bündel, von denen etwa vier bis sechs in dem Wollenhaufen sein müssen, heraussuchen. Wer schnell, ohne auffällig zu vergleichen und zu zögern (— hierauf ist zu achten! —) die entsprechenden Bündel zulegt, ist nicht farben-

blind. Dem, der unsicher war oder direct falsche Farben zugelegt hat, wird nunmehr ein Rosabündel (Mischung von Blau und Roth, auch als Purpur bezeichnet) in mittlerer Sättigung mit derselben Aufforderung vorgelegt. Aber man verlange jetzt, dass zwar gleichfarbige Wollen hinzugelegt werden sollen, aber unter ihnen auch solche, die etwas heller oder dunkler im Tone sind. Hebt man dies nicht hervor, so suchen selbst Farbenblinde bisweilen die passenden Wollen heraus, indem sie sich ganz von ihrem scharfen Sinne für die Lichtstärke der Farbe leiten lassen. Werden jetzt die richtigen Bündel herausgesucht, während die vorige Prüfung nicht vorschriftsmässig bestanden war, so handelt es sich um eine unvollständige Farbenblindheit oder schwachen Farbensinn. Der eigentlich Farbenblinde macht hingegen in der Regel charakteristische Fehler: und zwar wird im allgemeinen der Rothblinde zu Rosa Blau legen, da ihm das in Rosa enthaltene Roth entgeht, der Grünblinde zu Rosa Grün und Grau, der Violettblinde, dem das Violett bezw. Blau entgeht, Roth. Dieser letztere fügt in der Regel auch bei der ersten Probe zu grüner Wolle blaue. Es ist jedoch zu beachten, dass manche Farbenblinde es durch Uebung erreichen, die Wollen richtig zu sortiren. — In ähnlicher Weise wie die buntfarbigen Wollen sind auch bunte chemische Pulver benutzt worden. Adler hat verschiedenfarbige Bleistifte zusammengestellt: sie haben den Vortheil, dass man in den mit ihnen auf Papier gezogenen Strichen gleich ein Document über die getroffene Auswahl erhält.

Daae gab Tafeln heraus, auf denen sich Reihen von verschiedenfarbigen Wollenproben befinden, die so geordnet sind, dass sie den gewöhnlichen Verwechslungsfarben der Daltonisten entsprechen. Der Farbenblinde wird nun gefragt, welche von den horizontalen Reihen, wenn auch in der Lichtstärke verschieden, dieselbe Farbe enthält. Hierbei werden die entsprechenden Fehler der Unterscheidung hervortreten. Aber auch nicht bei allen Farbenblinden, da doch gelegentlich dem einen oder anderen die sonst gewöhnlichen Verwechslungsskalen anders und verschieden erscheinen.

Diesen eigentlich pseudo-isochromatischen Proben schliesst sich die mit den Stilling'schen Tafeln an. Hier sind farbige Buchstaben, Zahlen oder Figuren, deren Züge sich aus kleinen Quadraten oder Punkten zusammensetzen, auf andersfarbigen, ebenfalls punktierten Grund gedruckt, und zwar sind die auf einer Tafel befindlichen Farben so gewählt, dass sie von Farbenblinden einer bestimmten Kategorie nicht unterschieden werden können. Damit fällt auch das Vermögen, die Buchstaben zu erkennen. In den neuesten Ausgaben sind die Tafeln sehr vollkommen, und es wird kaum ein Farbenblinder im Stande sein, alle Proben fehlerfrei zu bestehen. Andererseits aber kann gelegentlich

die Anforderung auch für den normal Farbensehenden zu gross sein, da ausser der Farbenunterscheidung noch eine gewisse Combinationsfähigkeit beansprucht wird. Der zu Untersuchende soll nämlich die Quadrate oder Punkte, welche zusammengesetzt den ganzen Buchstaben bilden, aus dem andersfarbigen Grunde herausuchen und zu einem Ganzen vereinen. Dazu gehört eine gewisse Gabe der Räthsellösung, und das Verfahren erinnert etwa an die Bilder mit der Unterschrift: „Wo ist die Katz?“ Man muss sich daher öfter damit begnügen, sich die einzelnen andersfarbigen Quadrate zeigen zu lassen. Selbst aber für intelligente Leute mit normalem Farbensinn bietet die Entzifferung einzelner Buchstaben Schwierigkeiten.

Wenn man sich überzeugt hat, dass der zu Untersuchende die richtigen Bezeichnungen für die einzelnen Farben kennt, so kann man recht einfache und schlagende Prüfungen anstellen, indem man kleine kreisförmige Platten von farbigem Papier auf dunklem Sammt (Weber) oder Farbenpunkte auf schwarzem Hintergrunde (Dor'sche Tafeln) zur Prüfung benutzt. Es hat sich herausgestellt, dass die Grösse dieser Punkte eine verschiedene sein muss, wenn sie in derselben Entfernung erkannt werden sollen. Dor hat Tafeln construirt, welche die farbigen Punkte gerade von der Grösse zeigen (blau am grössten = 8 mm im Durchmesser, grün am kleinsten = 2 mm im Durchmesser, für eine Entfernung von 5 m), dass sie von einem Normalsehenden in der darauf angegebenen Distance erkannt werden. Muss der Farbenblinde (wir setzen dabei natürlich normale Sehschärfe und eventuelle Correction von Refractionsanomalien voraus) näher herangehen, um die Farben zu erkennen, so hat er einen herabgesetzten Farbensinn.

Mit dieser Methode werden manche sich als farben-amblyopisch erweisen, die andere Prüfungen bestehen; besonders häufig zeigt sich, dass Grün erst viel näher von ihnen als von Normalsehenden erkannt wird. Allerdings haftet diesen Proben der Mangel an, dass die Zahl der bisher Geprüften doch noch nicht gross genug erscheint, um das Verhältniss der Grösse der Farbenpunkte zu der Entfernung, in der sie der Angabe nach gesehen werden sollen, als vollkommen genau und dem physiologischen Durchschnitt entsprechend ansehen zu können. Größere Differenzen dürfen indessen sicher als abnorm aufgefasst werden.

Auch Farbenprüfungen mit bunten Gläsern und durchfallendem Licht (Laternenprobe) haben Werth, da sie die realen Verhältnisse des Eisenbahn- und Marinedienstes nachahmen. In einen schwarzen Schirm wird eine Oeffnung von etwa 16 qmm geschnitten, dahinter das farbige Glas gehalten und durch eine Lichtflamme beleuchtet. Der zu Untersuchende befindet sich in dem verdunkelten Zimmer 3 bis 5 m entfernt und giebt die Farben an. Ein nebenstehender Normalsehender

controlirt, ob in der That die Farbe erkannt werden kann. Auch Farbenblinde nennen hier gelegentlich eine Zeit lang die Farben richtig, aber bei fortgesetzter Prüfung, besonders wenn man durch Vorlegen doppelter Platten gleichfarbigen Glases die Lichtstärke verändert, kommen die falschen Angaben.

In dasselbe Gebiet fällt die Untersuchung mit Spectralfarben. Für den Roth-Grünblinden erscheint Roth, Orange, Gelb, Grün als Gelb. Blau und Violett als Blau. So wird auch die rothe Linie, welche beim Verbrennen von Lithium im Spectrum entsteht, ebenso wie die gelbe Natrium- und grüne Thalliumlinie von ihm als annähernd identisch und gelb bezeichnet. Eine Verkürzung des rothen Endes ist bei schwacher Lichtintensität öfter vorhanden, während sie bei starker fehlen kann.

Wenn auch den Roth-Grünblinden nur eine Empfindung für Gelb und Blau zukommt, so bezeichnen sie dennoch oft genug die etwa durch einen Schieber eingestellte Einzelfarbe des Spectrum ganz richtig mit der ihr zukommenden Bezeichnung (Grün, Roth u. s. w.). Um Spectralfarben mit Spectralfarben zu vergleichen, kann man sich eines Doppelspectrum (Donders, Hirschberg) bedienen, bei dem durch zwei Röhren die Strahlen auf das brechende Prisma fallen. Deckt man den Spalt der einen Röhre zur Hälfte oben zu, den der anderen zur Hälfte unten, so entstehen zwei übereinander befindliche Spectren und zwar ist durch Verschiebung der einen Röhre es ermöglicht, das eine Spectrum von rechts nach links und umgekehrt unter dem ruhenden anderen wandern zu lassen. Ein Schieber gestattet eine einzige Farbe einzustellen. Man fordert nunmehr den Farbenblinden auf, so lange durch Drehen der einen Röhre das untere Spectrum wandern zu lassen, bis dieselbe Farbe eingestellt ist, die in dem Schieber des oberen steht. Aber fast regelmässig stellt hier selbst der ausgeprägt Grün-Rothblinde die richtige Farbe ein, indem die verschiedene Lichtintensität der Spectralfarben ihn vollkommen richtig leitet. In diesem Sinne ist daher das Instrument zur Diagnose der Farbenblindheit nicht verwendbar.

Ferner hat man auch die Simultancontrastse der Farben, die von einem mit normalem Farbensinn ausgestatteten Auge sofort erkannt werden, zur Diagnose des Daltonismus verwandt. Sehr einfach ist das von H. Meyer angegebene Verfahren mit Seidenpapier (Florpapier). Man legt auf eine farbige Papierfläche (etwa roth) einen aus grauem Papier geschnittenen Ring. Wenn man nun beide mit einem entsprechend grossen Stück Seidenpapier bedeckt, so erscheint der graue Ring in der Contrastfarbe (hier bläulichgrün); auf blau erscheint der Ring gelb u. s. f. Der Farbenblinde erkennt natürlich die Contrastfarbe derjenigen Farbe nicht, die ihm fehlt. Pflüger hat in ähnlicher Weise graue Buchstaben auf farbiges Papier geklebt und bedeckt dieselben

dann je nachdem mit einer oder mehreren Schichten Seidenpapier; der Farbenblinde wird bei einer entsprechenden Abschwächung durch das Seidenpapier die Buchstaben nicht mehr erkennen, wo ein die Contrastfarbe sehendes Auge sie noch wahrnimmt. —

Auch mit Hilfe der farbigen Schatten, wie sie als Contrasterscheinung auf farbig beleuchteten Flächen auftreten (eine Beobachtung, die schon Leonardo da Vinci gemacht), kann man Farbenblindheit diagnosticiren (Stilling). Beleuchtet man eine weisse Papierfläche durch zwei in einiger Entfernung davon befindliche Lichtquellen (etwa eine Lampe und ein Licht) und hält vor eine derselben (etwa vor die Lampe) ein farbiges Glas (roth), so erscheint die weisse Fläche mit dieser Farbe beleuchtet. Wird jetzt vor die Fläche ein Bleistift gehalten, so entstehen zwei Schatten desselben: der eine, welcher von dem farbigen Licht beschienen wird, in der entsprechenden Farbe, der andere in der Contrastfarbe.

Mischfarben, wie sie durch Zusammensetzung aus verschiedenen Farbensectoren auf dem schnell sich drehenden Maxwell'schen Farbenkreisel entstehen, werden von dem Farbenblinden anders empfunden als von dem Normalsehenden. Durch Versuche wird man hier Farbmischungen finden, welche dem Farbenblinden gleich einer dritten Farbe erscheinen. Diese Mischung wird abweichen von derjenigen, welche sich der Normalsehende als der dritten Farbe gleich zusammensetzt (Farbengleichungen). —

Behandlung. Die angeborene Farbenblindheit ist unheilbar. Durch Vorhalten rother Gläser oder Glaskästchen mit Fuchsinlösung gefüllt (Delboeuf und Spring) kann man allerdings den Roth-Grünblinden öfter die Möglichkeit schaffen, gewisse Farben von einander zu trennen, die sie früher nicht trennen konnten: die rothen Gläser lassen nur die rothen Lichtstrahlen durch, während sie andere unterdrücken, demnach werden auch Farben, die keine rothen Strahlen enthalten; dunkler erscheinen als solche, die viel Roth enthalten. — Durch Uebung, wie Favre meinte, die Farbenblindheit zu heilen, gelingt nicht; wohl aber können Farbenblinde durch Uebung erlernen, gewisse Proben ohne Fehler zu bestehen.

Der Farbensinn der peripheren Netzhautpartien ist geringer als der des Centrums. Die äussere Peripherie ist physiologisch total farbenblind, dann kommt eine Zone, die roth-grünblind ist. Am wenigsten nach der Peripherie erstreckt sich die Zone, in der Grün wahrgenommen wird. Das oben gezeichnete Gesichtsfeldschema (S. 121) enthält die Durchschnittsgrenzen für grün, roth und blau. Die Prüfung wird hier so vorgenommen, dass man ein farbiges Quadrat von 1 cm Seitenlänge am Perimeter von der Peripherie her dem Fixationspunkt

nähert und die Grenze, an der die Farbe als solche erkannt wird, bezeichnet. Nimmt man erheblich grössere farbige Flächen, so verschieben sich die Grenzen etwas nach aussen. Auch im centralen Farbsehen kommen, wie schon oben bemerkt, an umschriebenen Stellen pathologische Veränderungen vor. Bei farbenblind Geborenen sind öfter die peripheren Grenzen der perversen Farbenempfindung eingeengt (Schirmer); in manchen pathologischen Fällen (so besonders bei Sehnervenatrophie) zeigen sie ebenfalls frühzeitige Veränderungen und Eingengungen. —

5) Phosphene.

Drückt man mit der Fingerspitze oder einem Sondenknopf auf die hintere Partie der Sclera, so entsteht durch die Netzhaut-Verschiebung eine subjective Lichterscheinung, welche nach der entgegengesetzten Seite hin projectirt wird. Hier ist es die mechanische Reizung, welche den nervösen Schapparat treffend, die spezifische Lichtreaction hervortreten lässt. Bestehen derartige Druckphosphene, so kann die Leitung nach dem Gehirn nicht vollständig aufgehoben sein. Doch ist der Versuch bei ungenauen Beobachtern nicht immer von Erfolg, auch gehört eine bestimmte Schnelligkeit und Tiefe des Druckes dazu, um die Erscheinung hervorzurufen.

Subjective Lichterscheinungen ohne äussere mechanische Ursache kommen bei mancherlei Reizzuständen der Retina vor: so wird über feurige Kugeln, Regen von Sternen, blaue und rothe Wolken, Lichtmeere und ähnliches oft geklagt. Doch können dieselben ebenso gut im Sehcenrum ihre Entstehungsursache haben. Absolut Amaurotische haben öfter noch derartige Photopsien.

Reizungen des Sehnerven mittels des constanten Stromes bewirken ebenfalls Lichterscheinungen. Bei Atrophie des Sehnerven bleibt das Phänomen aus oder tritt nur bei stärkeren Strömen ein (Velhagen). Gelegentlich kann dieses Verhalten zur diagnostischen Unterscheidung zwischen Netzhaut-Ablosungen und Sehnerven-Atrophie benutzt werden.

2. Prognose, Aetiologie und Therapie.

Bezüglich der Prognose der Amblyopie muss festgehalten werden, dass es immer einer gewissen, nicht zu kurzen Beobachtungszeit bedarf, ehe man einigermaassen gesicherte Aussprüche thun kann. Im Ganzen geben die eben erwähnten Untersuchungen der verschiedenen Sehfunktionen einen Anhalt. Besonders das Verhalten des Gesichtsfeldes ist, wie A. v. Graefe ausführlich dargelegt hat, von Bedeutung. Bleibt die Gesichtsfeldgrenze normal und zeigt das excentrische Sehen nur eine

Abnahme, die der des centralen Sehens entspricht, so ist die Prognose verhältnissmässig gut. Besteht eine umschriebene centrale Herabsetzung (centrales Skotom) bei freiem Gesichtsfeld und bleibt beides längere Zeit stationär, so ist ebenfalls eine totale Erblindung selten. Abgesehen von den später zu besprechenden Intoxicationsamblyopien, ist aber die Aussicht auf vollständige Heilung in diesen Fällen gering. Widerstehen die oben erwähnten einfachen Amblyopien mit gleichmässiger Herabsetzung des Sehens (Amblyopien ohne ophthalmoskopischen Befund) einer entsprechenden Behandlung, so muss jedenfalls genau und wiederholt (auch mit Farben) darauf untersucht werden, ob kein centrales Skotom besteht. Zeigen sich schliefsslich frühzeitig periphere Ausfälle im Gesichtsfelde, wird das periphere Gesichtsfeld für Farben eingeschränkt, so ist ein progressiver Charakter der Erblindung zu befürchten, vor Allem, wenn sich noch eine Verfärbung der Papille einstellt (meist progressive Sehnervenatrophie, vgl. Sehnervenerkrankungen). Auf den ophthalmoskopischen Befund an der Papille ist dauernd zu achten.

Der Verlauf ist meist ein allmählich fortschreitender, aber es kann auch in wenigen Tagen die Amblyopie ihren Höhepunkt erreichen. Ja, es kommt gelegentlich in ganz kurzer Zeit zur vollständigen Amaurose, ohne dass an der Papilla optica Veränderungen nachweisbar sind oder irgend eine Ursache der Erblindung erkennbar ist. Für solche Fälle bietet prognostisch bisweilen die Pupillenreaction auf Licht einen Anhalt. Ist dieselbe noch vorhanden, so ist die Prognose günstiger, jedoch sind auch trotz vollkommener Aufhebung der Pupillenreaction noch Heilungen der Erblindung beobachtet worden.

Wenn ein Lichtreiz die Netzhaut eines Auges trifft, so wird er in Folge der Semidecussation der Fasern im Chiasma durch die Tractus beiderseits zu den Ganglia habenulae fortgeleitet, welche als Reflexcentren für die Pupillarreaction nach Mendel's Untersuchungen anzusehen sind. Durch die Commissura posterior findet die Verbindung dieser Ganglien sowohl untereinander als mit den Oculomotoriuskernen für Sphincter Iridis und Accommodation statt, die am Boden des 3. Ventrikels liegen. Es folgt hieraus, dass eine Unterbrechung in diesen Leitungswegen bestehen muss, wenn mit der Amaurose auch die Pupillenreaction auf Licht aufhört; ist hingegen der Sitz des Leidens mehr centralwärts, so bleibt dieselbe bestehen. Ist nur ein Auge erblindet, so wird bei Beleuchtung des anderen Pupillenreaction auch des blinden Auges eintreten, falls diese Wege intact sind. Wenn man die Pupillenreaction des blinden Auges prüfen will, muss man demnach das sehende zudecken. Ferner ist zu beachten, dass Pupillenverengung ohne Einfluss des Lichtreizes als einfache Begleiterscheinung der Convergenz der Augen oder der Accommodation erfolgt.

Geht die Erblindung nicht zurück, so stellt sich nach einigen Monaten eine blasse Verfärbung (Atrophie) der Papilla optica heraus.

Abgesehen von den besonderen ätiologischen Momenten, welche wegen ihres häufigen Vorkommens zur Aufstellung gewisser, später zu erwähnender Gruppen von Amblyopien führen, finden wir vorzugsweise Constitutionsanomalien, Congestionszustände, unterdrückte Hämorrhoiden, Menstruationsanomalien, Hysterie, Erkältungen, Hirnkrankheiten, Meningitis, Typhus, Masern, Syphilis, Intermittens, unruhiges, ausschweifendes Leben, Neurasthenie, Schlaflosigkeit und Aehnliches als Schädlichkeiten angeschuldigt, auf welche die Amblyopie oder Amaurose zurückzuführen ist. Auch Erblichkeit spielt eine Rolle. So liegen Beobachtungen vor, wo die Glieder mehrerer Generationen in einem gewissen Lebensalter erblindeten.

Bei der Behandlung ist vor Allem nöthig, möglichst streng zu individualisiren und gegen etwaige ursächliche Leiden vorzugehen. Je nach letzteren werden Schwitzkuren (mit Pilocarpin oder Natr. salicylic.), Schmier- oder Sublimatkuren, Abführmittel, Menagoga u. s. w. angezeigt sein; in anderen Fällen wiederum roborirendes Verfahren, tägliche Injectionen von 0.001 Strych. nitr. in die Schläfe (Nagel). Weiter können nützlich sein: der constante Strom, Eisbeutel auf den Kopf oder Nacken (Mooren) oder Haarseil im Nacken. Das Ansetzen künstlicher Blutegel an die Schläfe ist oft vortheilhaft; immer wird man gut thun, falls es sich nicht um deutlich ausgesprochene anämische oder abgelaufene degenerative Vorgänge handelt, wenigstens einmal eine versuchsweise Application zu machen. Nach der Application ist der Kranke womöglich einen Tag im Dunkelmutter zu halten. Die einige Tage später zu machende Sehprüfung giebt dann Anhalt, ob eine Wiederholung der Blutentziehung angezeigt ist.

Dabei ist der Kranke seiner gewohnten Beschäftigung zu entziehen, die Augen müssen absolut geschont werden. Aufenthalt im verdunkelten Zimmer ist wenigstens anfänglich anzuempfehlen; sonst sind Schutzbrillen zu tragen.

Besondere Formen der Amblyopie.

Man kann unter den Amblyopien und Amaurosen theils dem Krankheitsbilde, theils der Aetiologie nach gewisse Gruppen unterscheiden.

1. Die congenitale Amblyopie erstreckt sich auf beide Augen oder ist, wie auch nicht selten, unseitig. Häufig sind Refraktionsanomalien daran verknüpft. Besonders bei hochgradigen Hyperopen ist ein gewisser Grad der Amblyopie häufig. Als complication findet sich Mikrophthalmus, Coloboma, Leukoma, Strabismus, Albinismus, Nystagmus und Senilis. Die Herabsetzung der Sehschärfe im Centrum und in

der Peripherie ist gleichmässig; seltener mit einer mässigen Gesichtsfeld-einengung verknüpft.

2) Amblyopie aus Nichtgebrauch (Ambl. ex anopsia, nach Hirschberg sprachlich correcter Ambl. ex ablepsia). Wenn in früher Jugend ein Auge vom binocularen Sehaact ausgeschlossen wird, z. B. durch Strabismus, durch Hornhaut-Flecke, so verringert sich damit seine Sehfähigkeit. Wir führen dies, wie in dem Kapitel über Schielen weiter erörtert wird, auf einen Mangel der physiologischen Entwicklung und Ausbildung des centralen Sehcentrums zurück. Im höheren Lebensalter kann daher eine Amblyopie aus Nichtgebrauch nicht mehr eintreten. Sind beide Augen eines Kindes etwa durch angeborene Katarakt nicht sehfähig, so gesellt sich zu diesem optischen Hinderniss leicht secundär eine Amblyopia ex anopsia. Therapeutisch ergibt sich daraus die Regel, durch frühzeitige Operationen etwaige optische Hindernisse fortzuräumen, andernfalls durch Separatübung des amblyopischen Auges die Sehfähigkeit zu heben. Zu letzterem Zweck werden bei gleichzeitig bestehenden Refractionsanomalien corrigirende Gläser, oder auch bei starker Sehschärfeherabsetzung zur Vergrösserung Convexgläser für die Nähe benutzt.

Nach längerem krampfhaften Verschluss der Augen in Folge phlyktänulärer Ophthalmie sind einzelne Fälle vollständiger, aber vorübergehender Erblindung bei Kindern beobachtet worden, die ebenfalls auf Ambl. ex anopsia (Leber) zurückgeführt wurden. Es ist jedoch fraglich, ob hier nicht doch der dauernde mechanische Druck der Lider auf den Bulbus (Schirmer) oder etwa eine in Folge constitutioneller Störung eingetretene Affection der Hirnrinde des Hinterhauptlappens (Silex) die Erblindung verschuldet habe.

3) Skotome. Vorzugsweise kommen hier die centralen (respective peri- und paracentralen) Skotome in Betracht, welche in der Regel den Fixirpunkt und ein diesen umschliessendes oder sich ihm seitlich anschliessendes Queroval einnehmen. Letzteres pflegt seine Hauptausdehnung in der Richtung nach dem blinden Fleck hin zu haben. Eine weisse Kugel erscheint an dieser Stelle oft grau. Viele Kranke nehmen aber erst die Veränderung ihres centralen Sehens dadurch wahr, dass man sie mit kleinen Farbenplättchen am Perimeter prüft: roth wird, sobald es in das Gebiet des Skotoms kommt, alsdann als „dunkler“, „blasser“, „gelblich“ angegeben; grün als „grauweiss“, „gelblich“, „matter“; gelb als „bräunlich“ (siehe Figur 61: es sind hier die Grenzen eingezeichnet, an denen die von der Peripherie her genäherten Farbenquadrate ihre Farbe verloren). Blau ist in der Regel erhalten; aber es kann auch eine der oben erwähnten Farben noch ziemlich normal empfunden werden, während eine andere schon deutliche Ab-

weichungen zeigt. Beide Augen werden meist gleichzeitig befallen, wenn auch in verschiedenem Grade. Die Sehschärfe ist hierbei herabgesetzt; sie beträgt etwa $\frac{1}{3}$ — $\frac{1}{10}$ der normalen, bisweilen noch weniger. Das periphere Gesichtsfeld ist frei, auch für Farbenempfindung. Eine Herabsetzung der Reizschwelle des Lichtsinns konnte ich in mehreren Fällen nicht constatiren, während sie sich bei durch centrale Retinitis bedingtem Skotom in ausgeprägter Weise fand. Die Entwicklung der



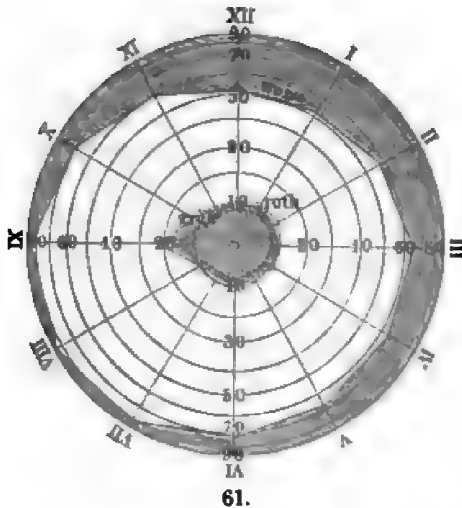

61.
Gesichtsfeld des linken Auges mit centralem Skotom.

Sehchwäche ist eine allmähliche. Die Papilla optica zeigt im Anfang meist keine Veränderung. Später stellt sich oft eine leichte Blässe der macularen Hälfte heraus. Dieses eigentlich typische Skotom trifft nur Männer, gewöhnlich in den mittleren Lebensjahren. Vorzugsweise häufig ist ein Missbrauch von Alcoholicis oder Tabak (Förster, Hutchinson) oder auch die Combination beider Schädlichkeiten die Ursache (vgl. Intoxicationsamblyopien). Aber auch bei multipler Sklerose, Diabetes, Syphilis, Bleiintoxication, Chi-

ninmissbrauch kommt gelegentlich ein centrales Skotom vor. Ebenso ohne speciell nachweisbares ätiologisches Moment. Es handelt sich gemeinhin um eine chronische retrobulbäre Neuritis.

Auch progressive Sehnervenatrophien können in seltenen Fällen mit einem centralen Skotom bei sonst freiem Gesichtsfelde anfangen, doch leiten hier öfter schwerere Störungen des Nervensystems auf die Diagnose. Auch fehlt in der Regel die Doppelseitigkeit; nach einiger Zeit treten periphere Einengungen hinzu. — Die Prognose der reinen Intoxicationskotome ist im Ganzen eine gute: meist tritt bei entsprechender Behandlung nach einigen Wochen eine Verkleinerung des Skotoms (in dem übrigens fast ausnahmslos die Lichtperception erhalten bleibt) und eine erhebliche Besserung der Sehschärfe ein. Weniger günstig bezüglich der Heilung pflegt die Aussicht für die centralen Skotome zu sein, bei denen eine eigentliche Intoxication nicht nachweisbar ist. — Die Therapie hat bei der Amblyopia nicotiana et alcoholica vor Allem strengste Enthaltung von Tabak und Alcoholicis vorzuschreiben. Sehr angezeigt ist eine darauf gerichtete Beaufsichtigung, wie sie am ehesten im Hospital

ist, daneben ein allgemein roborirendes Regime. Bei ausgehenden Congestionszuständen können Heurteloup'sche Blutegel Schläfe gesetzt, Fussbäder, Ableitungen auf die Haut mit Nutzen nder werden. Später beschleunigen Jodkali und Strychnin-Injection die Heilung. Sind keine bestimmten ätiologischen Momente len, die eine Intoxication veranlassen konnten, so ist die directe pfung der anzunehmenden retrobulbären Neuritis entsprechenden durch antiphlogistische Mittel, durch Quecksilber und später durch anzuempfehlen.

Hemianopsie (ἡμι, α privativum, ὥψ) (Hemiopie, Hemiablepsie) htigkeit. Im Allgemeinen und vorzugsweise bezeichnen wir mit opsie den Ausfall einer Hälfte ichtsfeldes auf beiden Augen (er rechten) und zwar dann, r in Folge einer gemeinsamen, mium gelegenen Affection des rates eintritt. Hingegen soll ht hierher gerechnet werden e, bei denen in Folge doppel- nicht von einer und derselben Schädlichkeit ausgehenden Er- ig der Sehnerven (Neuritis,



62.

e) oder gar der Netzhaut ein ähnlich geformter Gesichtsfelddefect Dieses Zusammenwerfen hat mancherlei Verwirrung bezüglich der ie hervorgerufen. Bisweilen handelt es sich nicht um das Fehlen en Hälfte des Gesichtsfeldes, sondern nur um Theile derselben (H. eta), die aber immer symmetrisch liegen. Die reine und typische opsie kann bedingt sein durch eine Affection beider Optici an der basis, oder des Chiasmas, oder der Tractus, oder der Centralorgane ichtsempfindung. Wir gehen hierbei von der Ansicht aus, dass ractus zu beiden Augen Fasern schickt, dass mit anderen Worten ma eine Semidecussation vorhanden ist (vgl. auch Anatomie des en). Die Vertheilung der Nervenfasern findet demnach so statt, i rechten Auge der Opticus mit den Fasern des gleichseitigen die rechte Netzhauthälfte (von der Macula aus) versorgt, hin- mit den Fasern des linken Tractus die linke Seite der Netzhaut; ist es im linken Auge. Figur 62 versinnlicht die Theilung.

rd beispielsweise der rechte Tractus leistungsunfähig, so verlieren ten Hälften beider Netzhäute ihr Sehvermögen: es entsteht ein des nach links gelegenen Gesichtsfeldes beider Augen (Hemianopsia

Die Halbsichtigkeit geht entweder gerade und vertical durch rpunkt (Figur 63) oder letzterer ist, was häufiger der Fall zu

sein scheint, noch umgeben von einer kleinen sehenden Zone, die 3 bis 5 Grad in das im Uebrigen ausfallende Gesichtsfeld sich erstreckt. Es erklärt sich dies daraus, dass die Macula von beiden Tract. optici gemeinschaftlich versorgt wird.

Wenn die Hemianopsie beider Augen nach einer und derselben Seite hin gerichtet ist, bezeichnet man sie als *homonyme*. Diese Form ist am häufigsten. Wenn jedoch das Chiasma selbst oder beide Optici etwa durch eine basale Geschwulst, afficirt werden, treten auch andere Formen (*heteronyme Hemianopsien*) auf. Liegt z. B. eine Geschwulst in dem vorderen oder hinteren Winkel des Chiasmus (Saemisch u. A.) und comprimirt die benachbarten Nervenfasern, so werden an beiden Augen diejenigen Fasern ihre Leitung verlieren, welche die innere Hälfte



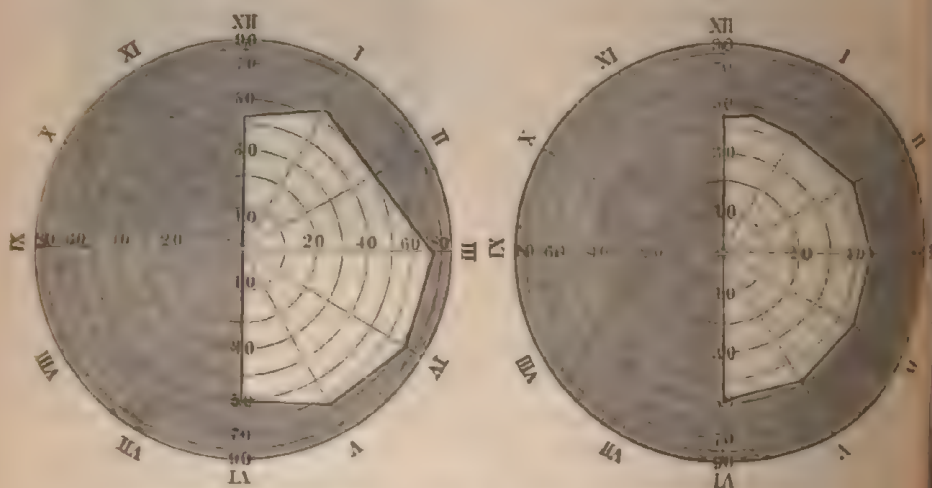

Gesichtsfeld des rechten Auges.

63.

Gesichtsfeld des linken Auges.

Der Fixpunkt entspricht dem Centrum des Gesichtsfeldes. Hemianopsia sinistra.

der Netzhaut versorgen: es tritt beiderseits ein Defect der äusseren Gesichtsfeldhälfte ein (*Hemianopsia temporalis s. lateralis*). In Folge von syphilitischen Processen an der Basis ist diese Form der Hemianopsie, zuweilen sogar zurückgehend und wieder auftretend, öfter beobachtet worden (Oppenheim, Siemerling, Uhthoff). Bei den Gesichtsfelddefecten, die beiderseits nach innen liegen (*H. nasalis*), musste man eine doppelseitige Affection annehmen, die beide seitlichen Winkel des Chiasma oder beide äusseren Partien des Opticus träte. Doch ist es fraglich, ob derartige Fälle vorkommen. In einem von Wegner und mir veröffentlichten Fall, den Mandelstamm mit Unrecht als nasale Hemianopsie verwerthet, handelte es sich nur um die Folgen doppel-

seitiger Neuritis. Im Uebrigen kommen bei Sehnervenaffectioren gar nicht selten annähernd halbseitige und symmetrische Gesichtsfelddefecte vor. Diese sind aber nicht den eigentlichen Hemianopsien zuzurechnen. — Amblyopien und Amaurosen des einen Auges bei temporaler Hemianopsie des anderen Auges sind ebenfalls beobachtet worden und zwar in Fällen von Tumoren, Gummata oder Periostitis, die in einem lateralen Winkel ihren Sitz hatten. Durch ähnliche Ursachen können statt der Hemianopsie einseitige Amblyopien bei Amaurose des anderen Auges zu Stande kommen: ein Symptomencomplex, der ebenfalls bei Affectioren in dem hinteren Theile der Capsula interna gleichzeitig mit Hemiplegie und Hemianaesthesia der dem Krankheitsherde entgegengesetzten Körperseite beobachtet wurde (Charcot).

Hemianopsien aus centraler Ursache, bei denen die Trennungslinie nicht vertical, sondern horizontal verläuft, sind ausserordentlich selten (Wiethe). Bei Amaurosis partialis fugax (siehe unten) worden allerdings solche Erscheinungen bisweilen angegeben, doch bedarf es noch einer genaueren Feststellung derselben; auch würde immerhin an die Möglichkeit eines rein retinalen Vorganges hier zu denken sein. Im Anschluss sei bemerkt, dass eine Art einseitiger Hemianopsie dann zu Stande kommen kann, wenn ein Opticus zur Hälfte in seiner Leitung gestört wird. So habe ich eine temporale Hemianopsie des rechten Auges gesehen bei einem Falle von rechtsseitigem pulsirendem Exophthalmus, wo ein Aneurysma der rechten Carot. intern. mit dem Sin. cavern. vorlag.

Die periphere Ausdehnung des erhalten gebliebenen Gesichtsfeldes ist meist ziemlich normal; doch treten bisweilen im Laufe der Zeit Einschränkungen derselben auf. In einem Falle von rechtsseitiger Hemianopsie, den ich beobachtet, kam später auch eine linksseitige Hemianopsie hinzu, die volle Erblindung bewirkte; allmählich wurde der Fixirpunkt aber wieder frei ($S = \frac{3}{5}$). Einige Zeit vor dem Tode verringerte sich die Sehschärfe von neuem. Neben leichter grauröthlicher Verfärbung des linken Thal. opt. und Abflachung des linken vorderen Hügels des Corp. quadrigem. fand sich ausgedehntes Durbämatoem beider Convexitäten, ferner narbige Einziehung in der Gegend der linken hinteren Centralwindung und im rechten Hinterhauptslappen mehrere Erweichungsherde. Neuerdings sind von Förster, Schweigger und Groenouw klinisch-ähnliche Fälle veröffentlicht worden. Das Erhaltenbleiben des centralen Sehens ist wohl auf eine besondere Widerstandsfähigkeit der macularen Fasern zu schieben.

Der Farbensinn bleibt in der Regel erhalten; eine Ausnahme wurde von Quaglino mitgetheilt. Auch sind einige Fälle von Farbenhemianopsie beobachtet worden, wo Lichtsinn und Sehschärfe intact waren

und nur die Farbenempfindung auf der lateralen Gesichtsfeldhälfte fehlte. Das centrale Sehen ist ebenfalls meist normal. — Die ophthalmoskopische Untersuchung zeigt im Beginn des Leidens nichts Krankhaftes. Später stellt sich oft eine leichte Verfärbung des macularen Theils der Papilla optica beider Augen heraus; bisweilen wird auch nur der Sehnerv atrophisch blass, welcher die im Chiasma sich kreuzenden Fasern empfängt.

Die Pupillenreaction auf Licht ist erhalten, bisweilen etwas träger; letzteres zeigt sich besonders, wenn die nichtempfindende Netzhauthälfte beleuchtet wird. Ein vollständiges Fehlen in diesem Falle (Wernicke's hemianopsische Pupillenstarre) habe ich nicht gesehen; selbst der Unterschied in der Reaction tritt bisweilen nicht ausreichend scharf hervor. Es liegt das zum Theil daran, dass ein vollständiges Abhalten des Lichtes von den empfindenden Netzhautpartien, selbst wenn man mit dem Ophthalmoskop das concentrirte Flammenbildchen auf die zu untersuchende Partie der Netzhaut wirft, doch nicht möglich ist. Andererseits kommt, wie S. 133 hervorgehoben, der Sitz der Störung in Betracht. Aber auch bei Rinden-Hemianopsie kann durch eine bis in den Opticus fortschreitende, secundäre Degeneration, wie ich sie beschrieben, die Pupillenreaction verringert werden.

Die Kranken sind besonders in ihrer Orientirung gestört. Da wir von links nach rechts schreiben und lesen, so sind die Kranken mit rechtsseitiger Hemianopsie mehr bei diesen Beschäftigungen gehindert als die mit linksseitiger.

In seltenen Fällen, so nach apoplektischen Insulten, können sich die Hemianopsien zurückbilden. Als Ursachen kommen weiter in Betracht Tumoren, Periostitis, Embolien, Encephalitis, Durhaematom, Traumen. — Der Sitz der Erkrankung ist abgesehen von Chiasma und Tractus vorwiegendweise in den Corp. geniculata, Corp. quadrigemina, dem Thalamus, Pulvinar, den Gratiolet'schen Sehstrahlungen und der Rinde des Occipitallappens zu suchen.

Bezüglich der letzteren sind die Experimente Munk's von hoher Bedeutung. Es nimmt nämlich nach ihm in der Rinde des Hinterhauptlappens der gleichseitige Tractus opticus seinen Ursprung, wie auch die kritischen Untersuchungen Mauthner's gerechtfertigt erscheinen lassen; — entgegen der Charcot'schen Ansicht, nach welcher im Hirn selbst noch eine partielle Kreuzung der Tractusfasern stattfindet, sodass jedes Auge sein besonderes Sehcentrum hat. Die Verletzung des Munk'schen Rindensehcentrums erzeugt Hemianopsie. Einige pathologisch-anatomische Befunde (Curschmann, Westphal), sowie klinische Beobachtungen (Verletzungen der betreffenden Hirnrindenpartien mit folgender Hemianopsie), von denen ich zwei mitgetheilt habe, stützen diese Anschauung.

In einem meiner Fälle (linksseitige Hemianopsie), wo die Section des Patienten 6½ Jahre nach der Verletzung gemacht wurde, war der ursprüngliche Sitz der Verletzung in der Gegend der ersten Windung des rechten Occipitallappens, einige Centimeter seitwärts von der Längsspalte. Das spätere Befallenwerden des Marklagers bewirkte vorübergehende hemiplegische Erscheinungen der linken Extremitäten. Es war die volle Sehschärfe und normale Ausdehnung der rechten Gesichtsfeldhälfte sowie der Farbensinn bis zum Tode erhalten geblieben; ebenso war die Papille bis auf den macularen Quadranten, der etwas blass aussah, normal gefärbt. —

In dem grösseren Rindencentrum, welchem durch den betreffenden Tractus die symmetrisch lateral gelegenen Netzhautindrücke beider Augen zugeführt werden, liegt nach Munk noch besonders abgegrenzt das eigentliche Sehcentrum, wie er diejenige Stelle bezeichnet, an der die einfachen Gesichtswahrnehmungen zu Vorstellungen umgewandelt werden. Da letztere aus einer Reihe von Wahrnehmungen hervorgehen, die im Laufe der Zeit unter einander verknüpft und psychisch verarbeitet werden, so müssen mit Verlust des eigentlichen Sehcentrums auch diese Vorstellungen und Erfahrungen verloren gehen: es wird z. B. eine Peitsche zwar wahrgenommen werden, aber ihre Bedeutung und ihr Zweck nicht mehr zum Bewusstsein kommen. So entsteht „Seelenblindheit“. Samelsohn hat in der That zwei Fälle beobachtet, wo nach frisch entstandener Hemianopsie die psychische Verwerthung der Gesichtswahrnehmungen vorübergehend vollständig fehlte: es konnte beispielsweise kein Satz gelesen werden, wohl aber wurde Vorgelegtes ganz exact nachgeschrieben.

Als Begleiterscheinungen der Hemianopsie sind öfter Hemiplegien, Hemianaesthesien der gleichseitigen oder seltener der entgegengesetzten Körperhälfte vorhanden. Bei rechtsseitiger Hemianopsie wurde auch Aphasie und Alexie beobachtet: man muss hier eine weitere Affection der dem linken Hinterhauptlappen benachbarten Theile des Gyrus angularis annehmen (Naunyn).

Von Berlin ist auf eine besondere Störung im Lesen, der später auch Hemianopsie folgen kann, die Aufmerksamkeit gelenkt worden: sie besteht darin, dass die Kranken, nachdem sie ein paar Worte gelesen, das Buch fortlegen, weil ein Unlustgefühl sie befällt (Dyslexie); es handelt sich hier nicht um eigentlich asthenopische Beschwerden oder eine Herabsetzung der Sehkraft. Bisweilen gehen Kopfschmerzen und Schwindel dem Leiden voraus. Meist verschwindet letzteres in einigen Wochen, aber die Hirnerkrankung, welche die Ursache ist, schreitet fort und führt gewöhnlich zu apoplectiformen Anfällen, Paraplegien u. s. w. mit

Exitus letalis. Es findet sich alsdann eine linksseitige Cerebral-Affection mit Ergriffensein der dritten Stirnwindung.

Doppelseitige plötzliche Erblindungen können als Folge von Apoplexien in der Rinde beider Occipitallappen auftreten, ebenso wie durch Erkrankungen des Chiasma. Auch bei Embolie der Arteria basilaris mit Erweichungsherden in den Thalami optici und Vierhügeln wurden sie beobachtet.

5) *Anaesthesia retinae* (Gesichtsfeld-Amblyopie). Besonders bei Kindern und Frauen kommt eine eigenthümliche, meist doppelseitige und ziemlich schnell sich entwickelnde Form von mässiger Schwachsichtigkeit mit ausgeprägter concentrischer Einengung des Gesichtsfeldes vor, die aber bei den verschiedenen Prüfungen sehr schwankende Grenzen zeigt; bisweilen mit Störungen des Licht- und Farbensinnes verknüpft. v. Graefe, der sie zuerst beschrieben, führt sie auf eine Anaesthesia der Netzhaut zurück, indem er auf das Erhaltensein der Phosphene Gewicht legte; wahrscheinlicher aber handelt es sich um eine centrale, auf Constitution- oder nervösen Anomalien beruhende Störung. Meist sind es anämische, öfter neurasthenische oder hysterische Individuen oder Convalescenten von schweren Krankheiten. Im Dämmerlicht pflegt das Sehen besser zu sein als bei heller Beleuchtung (Hyperaesthesia), so dass unter blauen Brillen eine Steigerung des Sehvermögens eintritt. In einzelnen dieser Fälle gesellt sich ausgeprägte Asthenopie hinzu, die sich bisweilen mit Accommodations-Krampf oder -Parese verbindet. Selbst volle Erblindung kann sich einstellen, doch dürfte in diesen Fällen eine retrobulbare Neuritis vorliegen.

Bei Hysterischen, die eine (meist aber ohne die geschilderten Erscheinungen der *Anaesthesia retinae* auftretende) einseitige Erblindung angeben, ist darauf zu achten, ob es sich nicht um eine einfache psychische Unterdrückung der betügelichen Gesichtseindrücke handelt. Stereoskopische Versuche, bei denen scheinbar nur das Sehen mit dem gesunden Auge in Frage stand, haben öfter gezeigt, dass das angeblich blinde Auge vollkommen gut sah (Schwartz). — Weiter ist concentrische Gesichtsfeldmengung bei multipler Sklerose (Gnauk), Chorea (Horstmann), bei Hysterischen mit localen Anaesthesien (ohne Sehschärfeherabsetzung) und vorübergehend nach epileptischen und hysterischen Anfällen beobachtet worden. Der Schmerz zeigt in der Regel keine Veränderung.

Auch nach Traumen des Auges kommen ähnliche Erscheinungen vor. In neuerer Zeit spielt die concentrische Gesichtsfeldeinengung eine Rolle als *obscures Symptom* bei der traumatischen Neurose (Oppenheim). Man hat sich aber vor Täuschungen: nur wenn durch in verschiedener Entfernung angestellte campimetrische oder sonstige Versuche Abgrenzungweise Erweiterung des äusseren Gesicht-

feldes durch mit der Basis nach Innen vor das Auge gelegte Prismen) die Uebereinstimmung der Angaben mit den physiologischen Gesetzen erwiesen ist, kann man dies Symptom als ein objectives verwerthen. Wenn hier aber Widersprüche hervortreten, so handelt es sich entweder um eine psychische Alteration oder um — was auch nicht selten ist — directe Simulation. Ebenso dürfte das oben erwähnte und bei traumatischen Neurosen beschriebene „Ermüdungs-Gesichtsfeld“ nur in seltensten Fällen vorkommen, beziehentlich von Bedeutung sein. —

Die Prognose ist für die typischen Anaesthesien im Ganzen günstig, wenngleich bisweilen erst nach Monaten oder Jahren Heilung eintritt. Die Therapie muss der Constitution entsprechend sein. Neben Eisen, Chinin u. dgl. hat v. Graefe als besonders empfehlenswerth die Zinkpräparate gelobt. Strychnininjectionen und der constante Strom sind ebenfalls mit Nutzen angewandt worden. Im Beginn der Kur ist anhaltender Aufenthalt in einem Dunkelmzimmer anzurathen; später das Tragen dunkelblauer Schutzbrillen.

6) Nachtblindheit, Hemeralopie (ήμέρα und ὥψ). Der Name bezeichnet, dass die Patienten „am Tage“ sehen, d. h. dass sie in hellerem Lichte unverhältnissmässig besser als im Dunkeln oder Dämmerlicht sehen. Sie werden in der Dämmerung bisweilen so schwachsichtig, dass sie nicht mehr ungeführt gehen können. Alles erscheint ihnen wie in Nebel gehüllt, die Farben werden matter und leicht verwechselt. Bisweilen werden sogar die Sterne am Himmel nicht mehr erkannt. Ausserdem bedürfen Hemeralopen einer längeren Zeit als Gesunde, um ihre Augen beim plötzlichen Uebergange aus dem Hellen ins Dunkle an letzteres so weit zu gewöhnen, um darin einigermaassen zu sehen. Nach Treitel's Befunden würde es sich bei ihnen um eine Störung der Adaptation handeln, nicht um eine solche des Lichtsinnes; doch gilt dies meiner Beobachtung nach nur für einzelne Fälle: beide Mängel liessen sich übrigens als Folge eines Torpor retinae auffassen.

Bei der idiopathischen Form können wir eine chronische und acute unterscheiden. Erstere ist selten und meist angeboren; in manchen Familien kommt das Leiden erblich vor (Cunier, Donders). Das acute Auftreten zeigt sich vorzugsweise in Epidemien, so unter Soldaten, Matrosen, in Waisen- und Arbeitshäusern. Adler fand eine massenhafte Erkrankung in der Wiener Taubstummenanstalt. Ganz ungewöhnlich ist es, wie in einem Falle von Magnus, dass nur ein Auge betroffen wird. Bei Tageslicht pflegt volle Sehschärfe bei freiem Gesichtsfelde vorhanden zu sein, in der Dunkelheit abnorme Herabsetzung der ersteren mit Gesichtsfelddefecten. Die Pupille ist im Dunkeln ungewöhnlich weit und träge. An der Conjunctiva sclerae wird öfter eine gewisse Xerose mit Schuppenbildung beobachtet; ebenso das Auftreten gelblicher Flecken

zu beiden Seiten des Hornhautrandes. Der Augenspiegelbefund ist meist normal, bisweilen fand sich Röthung der Papille und Trübung ihrer Umgebung. Als Ursache der Hemeralopie muss eine länger dauernde Ueberblendung bei gleichzeitig vorhandener allgemeiner Körperschwäche angeschuldigt werden. Auch bei Icterus kommt sie neben Gelbsehen vor (Hirschberg).

Wenn bisweilen nach Ueberblendung durch Schnee wirkliche Hemeralopie beobachtet wurde, so ist die eigentliche Schneeblindheit, bei welcher mit einer Conjunctivitis Umdunkelung des Sehens, Krampf des Sphincter iridis und heftige Schmerzen eintreten, die aber nach Aufhören der Blendung bald wieder schwinden (Atropinisierung [Haab]), mit ihr doch nicht identisch. Sie ist Folge der reizenden Wirkung der ultravioletten Strahlen (Widmark).

Die acute Hemeralopie, in wenigen Tagen ihren Höhepunkt erreichend, pflegt Wochen, selbst Monate lang zu bestehen. Unter entsprechender Behandlung jedoch heilt sie meist schnell und leicht, doch bleibt Neigung zu Recidiven. Hauptmittel ist Schutz der Augen gegen Licht, so wenn möglich, zuerst Aufenthalt in dunkeln Zimmern. Nach einigen Tagen allmähliche Gewöhnung an Licht. Dabei gute Ernährung. Als spezifisches Mittel ist Leberthran empfohlen worden; weiter hat man Eisen, Chinin, Strychnin und den constanten Strom angewendet.

Symptomatisch tritt Hemeralopie vorzugsweise bei Retinitis pigmentosa, ferner bei Chorio-Retinitis und Netzhaut-Ablosungen auf.

7) Tagblindheit, Nyctalopie ($\nu\acute{o}\xi$ und $\omega\phi$), bildet den Gegensatz zur Hemeralopie. Die Kranken sehen im Dunkeln und bei herabgesetzter Beleuchtung besser als im Hellen. Gegenüber der Photophobie, wo die Lichtscheu das hervorstechend belästigende Moment bildet, ist es hier die Sehstörung. Meist liegen materielle Veränderungen vor, so Albinismus, Mydriasis, Iris-Colobom, auch Affectionen der Netzhaut und der Sehnerven. Patienten, die an centralen Skotomen leiden, ebenso solche, welche progressive Sehnervenatrophien haben, geben öfter an, dass sie Abends besser sehen als bei Tage. Zur Erklärung dieses Symptoms ist vor Allem an den Einfluss der diffusen peripheren Netzhaut-Beleuchtung auf die Perception des macularen Bildes zu denken. Besonders bei Verringerung der centralen Sehschärfe kann das durch Sclera, Iris und Pupillenrand dringende helle Tageslicht schon ausreichen, um dieselbe noch weiter erheblich herabzusetzen, wie meine Versuche gezeigt haben. Andererseits kann eine wirkliche Hyperästhesie der Netzhaut bestehen. — Idiopathisch wird die Affection selten beobachtet; bisweilen nach stärkerer Blendung durch ausgedehnte Schneefelder, bei Personen, die jahrelang in dunkeln Kerkern gesessen, und epidemisch in gewissen Gegenden (Ramazzini). Von der oben er-

wählten bei *Anaesthesia retinae* vorkommenden *Hyperaesthesia* unterscheidet sich die reine Form der *Nyctalopie* durch das Fehlen concentrischer Gesichtsfeldeinengungen. Für die Behandlung sind besonders die causalen Momente zu berücksichtigen; dabei allmähliche Gewöhnung an helle Beleuchtung durch Tragen zweckmässig graduirter smoke oder blauer Gläser.

Bei der symptomatischen Tagblindheit empfehlen sich Peripherie-Schutzbrillen, die auch das seitliche Licht in möglichst vollkommener Weise abhalten.

8) *Asthenopia nervosa* (*Asthenopia retinae*). Die Beschwerden mangelnder Ausdauer beim Arbeiten mit Verschwimmen und Dunkelwerden des Betrachteten kommen in Fällen vor, wo wir nicht selten nach Ausschluss oder Correction von Refractions- und Accommodationsanomalien, der Insufficienz der *M. recti interni* und Anderem, nur noch nervöse Ursachen annehmen können. Gewöhnlich sind hier auch Schmerzen in den Augen und im Kopfe vorhanden, die selbst fortbestehen, wenn die Arbeit unterlassen wird. Auch starke Empfindlichkeit gegen Licht findet sich öfter; bisweilen erscheinen die schwarzen Buchstaben roth. Es handelt sich theils um allgemeine Nervosität, theils um eine locale *Hyperaesthesia* der Netzhaut.

Meist sind die Erkrankten anämische, nervöse, neurasthenische oder hysterische Personen. Förster hat eine besondere *Kopiopia hysterica* (Schmerzempfindungen verschiedenster Art, oft unabhängig von der Arbeit, Empfindlichkeit gegen Beleuchtungscontraste und häufiger Wechsel in den Beschwerden) beschrieben und stellt sie in Abhängigkeit von einer atrophirenden Parametritis (Freund). Doch dürfte letzterem Moment keine hervorragende ätiologische Bedeutung beizumessen sein. Bei den so sehr häufigen Befunden einer mehr oder weniger ausgeprägten Abweichung vom physiologischen Verhalten der Genitalorgane bei Frauen wird der Nachweis eines factischen Zusammenhanges derselben mit dem Augenleiden (— und es sind in letzter Zeit auch für andere Augenaffectionen die Genitalerkrankungen als ätiologisches Moment stark betont worden [Mooren] —) in der Mehrzahl der Fälle nicht überzeugend zu führen sein. Uebrigens kommen dieselben asthenopischen Beschwerden auch gelegentlich bei Männern vor.

Die Behandlung wird vorzugsweise eine Heilung oder Besserung der constitutionellen Anomalien erstreben müssen. Bei der Hartnäckigkeit, welche das Leiden oft zeigt, ist vollständiges Aufgeben aller Arbeit neben Aufenthalt auf dem Lande oder im Gebirge öfter nothwendig. Bei hysterischen Personen empfiehlt sich die *Tinct. Valerianae* mit *Tinct. Castorei*; auch Metallotherapie kann von Erfolg sein (Abadie). Oertlich wird das Tragen blauer, in Einzelfällen auch gelber Brillen zu versuchen sein,

Massage, constanter Strom und Augendouchen. Bisweilen nützt auch die eine Zeit lang fortgesetzte Atropinisierung. Besonders achte man auf etwa gleichzeitig bestehende, wenn auch geringe entzündliche Processe am Auge (z. B. leichte Conjunctiviten, Conj. folliculosa, Blepharitis, periphere Chorioiditis) und behandle sie. Allmählich möge man dann die Wiederaufnahme der Arbeit gestatten. Hier kann eine methodische Uebung von Nutzen sein. Man lässt mit entsprechender Brille in einem Buche mit gutem Druck Leseübungen anstellen und zwar bei Vermeidung sonstiger Nahearbeit nur so lange, als keine Beschwerden eintreten. Von Tag zu Tag verlängert man die Uebung um einige Minuten. Sollten in der Zwischenzeit Schmerzen eintreten, so ist das ein Merkzeichen, die Uebungen wieder abzukürzen.

9) Amaurosis partialis fugax (Flimmerskotom, Teichopsie*). Das Flimmerskotom (Förster, Schirmer) ist ein sehr häufig zur Beobachtung kommendes Leiden. Die Kranken klagen darüber, dass plötzlich eine partielle Verdunkelung in ihrem Gesichtsfelde eintritt, von der aus ein Flimmern, oft mit glänzenden zackigen Lichtstrahlen sich immer weiter ausbreitet, das schliesslich das ganze Gesichtsfeld verdecken kann. Ein scharfes Erkennen wird unmöglich. Nach einer Zeit (etwa nach $\frac{1}{4}$ bis $\frac{1}{2}$ Stunde) verschwindet das Phänomen wieder. Meist folgen Kopfschmerzen oder wenigstens ein gewisser Druck im Kopf. Bei Migränekranken leitet sich der Migräneanfall öfter in dieser Weise ein. Bisweilen geht das Flimmerskotom, das überhaupt sehr verschiedenartiges Auftreten (v. Reuss) zeigt, direct vom Fixationspunkte aus, es fehlen die fixirten Buchstaben und erst später wird das Gesichtsfeld befallen. In noch anderen Fällen ist und bleibt die Erscheinung ganz partiell; ich selbst habe es ein paar Mal nur etwa 5 Minuten dauernd in einem ganz kleinen Theil der äussersten unteren Peripherie des Gesichtsfeldes gehabt. Eine gewisse Unbequemlichkeit beim Sehen machte mich auf die Erscheinung aufmerksam. — In anderen Fällen ist das Skotom hemianopsisch. Bei einem meiner Patienten ist bald die rechte, bald die linke Gesichtsfeldhälfte befallen; der folgende Kopfschmerz hat stets in der entgegengesetzten Kopfhälfte oberhalb des Ohres seinen Sitz, dabei gleichzeitig Ausdehnung und Pulsiren der betreffenden Hautgefässe. Aber auch die obere oder untere Hälfte des Gesichtsfeldes kann ergriffen sein; öfter fehlt bei diesen vorübergehenden Hemianopsien das Flimmern, es ist ein vollständiger Gesichtsfelddefect. Meist wird das einmal befallene Individuum in mehr oder weniger langen Zwischenräumen von neuem von der Erscheinung heimgesucht; bei Manchen

*) Von τὰ ἄκρα Mauer und ὅψις das Sehen, weil die Ränder der flimmernden Stellen oft in Zickzacklinien, ähnlich Festungsmauern, verlaufen.

besteht sie zeitlebens, doch pflegt sie im Alter an Häufigkeit und Intensität abzunehmen. Irgend welche Schädigung für den Sehapparat ist nicht zu befürchten. Wie die Hemianopsien und das fast constante doppelseitige Auftreten zeigt, handelt es sich in der Regel um eine centrale nervöse Erscheinung. Wir finden sie daher häufig bei nervös angelegten Individuen, bei Leuten, die viel Kopfarbeit zu leisten haben; doch auch bei anderen Individuen kommt das Flimmerskotom nicht zu selten vor. Bisweilen sind bestimmt nachweisbare Veranlassungen vorhanden; so tritt es bei Einzelnen auf, wenn sie bei nüchternem Magen sich anstrengen, bei Anderen nach reichlicher Mahlzeit u. s. f. Ein directes Coupiren der Anfälle gelingt bisweilen; dahin wirkende Mittel sind individuell bald eine Tasse Kaffee, Thee, ein Glas Wein. Man hat an sich selbst in einzelnen Anfällen, die demnach retinalen Ursprungs waren, durch einen starken Druck auf den Augapfel die Erscheinung zum Schwinden gebracht. Von Arzneimitteln empfehlen sich Antifebrin, Antipyrin oder sonstige Nervina neben Regelung der körperlichen und allgemeinen hygienischen Verhältnisse; bei Gesichtsbässe auch Inhalationen von Amylnitrit.

10) Reflectorische und traumatische Amblyopie. Ist ein Auge an Irido-Cyclitis erkrankt, so kann eine sympathische Neurose (Donders) des anderen Auges auftreten, die als Hyperaesthesia der Netzhaut, Asthenopie, Flimmern, periodische Verdunkelung des centralen Sehens (Laqueur) oder auch als Amblyopie mit und ohne concentrischer Verengerung des Gesichtsfeldes (Mooren, Brecht) sich zeigt. Die Heilung dieses übrigens sehr seltenen Leidens durch Herausnahme des primär erkrankten Auges beweist den sympathischen Charakter.

Reflectorisch wurden weiter Erblindungen beobachtet, die von den Zahnnerven (Wecker), vom N. supraorbitalis (Leber) und von Helminthiasis (Rampoldi) ausgingen. Vielleicht gehört hierher auch ein Theil der traumatischen Amblyopien, die in Fällen entstanden sind, wo nur die Umgebung des Auges von der Verletzung getroffen wurde: so durch dicht vorbeifliegende Geschosse, Stoss mit dem Oberkiefer gegen ein Eisen (Schweigger) u. s. w. Auch Amaurosen durch Blitzschlag sind beobachtet, die aber wieder zurückgingen. Auszuscheiden aus dieser Kategorie sind die nicht seltenen Fälle, wo directe Sehnervenverletzungen, etwa durch Knochensplitterung im Foramen opticum (Hölder-Berlin), die Schwachsichtigkeit herbeiführen, und ebenso die vorübergehende, oft mit Accommodationskrampf verknüpfte Schwachsichtigkeit nach Contusio bulbi, die auf einer Affection der Netzhaut (Commotio retinae) beruht, wie die meist in wenig Tagen sich verlierende Trübung der Retina, die Herabsetzung des Lichtsinns und das Auftreten peripherer Gesichtsfelddefecte erweisen. Selbst totale Erblindungen nach Contusionen können

wieder schwinden; so in Schweigger's Fall eine bereits drei Tage lang bestandene volle Amaurose. Es stellte sich später leichte Sehnervenverfärbung ein.

11) Urämische Amaurosen. Es handelt sich meist um transitorische doppelseitige Erblindungen. Der Verlust des Sehvermögens ist nicht sogleich vollständig, sondern erreicht in ein bis zwei Tagen seine Höhe; in seltenen Fällen tritt sofort Amaurose ein. Bei genau beobachteten Fällen fehlte selbst die quantitative Lichtempfindung eine Zeit lang. Doch ist dieses Stadium nur sehr kurz; einige Stunden bis zu einem Tage. Zu dieser Zeit bestehen bisweilen grössere Gesichtsfelddefecte. Später geht die Zunahme der Sehschärfe schnell von statten, so dass nach 10 bis 18 Stunden kleinere Schrift gelesen werden kann. Der ganze Prozess (von voller Sehschärfe durch absolute Erblindung wiederum zu normaler Sehschärfe führend) spielt sich demnach in 3 bis 4 Tagen ab. Die Pupillenreaction ist fast durchgehends erhalten. Der Augenspiegel zeigt in der Regel keine pathologische Veränderung; einmal habe ich ein Oedem der Papille gesehen. Einen ausgeprägten ophthalmoskopischen Befund bieten die Fälle, bei denen sich zu einer bestehenden Retinitis albuminurica eine urämische Amaurose gesellt.

Urämische Amaurosen sind sowohl bei acuten als auch bei chronischen diffusen Nierenentzündungen beobachtet worden; besonders häufig nach Scharlach. Aber auch ein Theil der auf Bleiintoxicationen geschobenen schnell vorübergehenden Amaurosen, sowie der bei Eclampsia gravidarum vorkommenden gehören hierher. — Immer sind gewisse, wenn auch bisweilen unbedeutende Zeichen der Urämie vorhanden: Kopfschmerz, Uebelkeit und Erbrechen, Benommenheit des Sensoriums, Sopor, Convulsionen. Oedeme bestehen oder fehlen. Die Harnsecretion ist aufgehoben oder verringert.

Die Therapie wird gegen die Urämie zu richten sein; Blutentziehungen hinter den Ohren erschienen mir öfter von Nutzen.

12) Intoxicationsamblyopie. Am häufigsten treten diese Amblyopien, in der Regel mit centralen Skotomen, nach Tabak- und Alkoholmissbrauch auf. So fand Uthoff unter 1000 schweren Alkoholisten 69, welche daran litten. Die Kranken klagen meist über Nebhsehen, das Sehvermögen ist auf beiden Augen, wenn auch nicht immer gleichmässig geschwächt, die Untersuchung ergibt ein centrales Farbenskotom, das als Quercyval sich gegen den blinden Fleck hin ausdehnt (s. S. 135). Für weiss besteht in der Regel kein Defect. Zu Beginn ist der ophthalmoskopische Befund meist negativ, später tritt eine weisse Verfärbung der macularen Papillenhälfte auf. Die Prognose ist bei Enthaltung von den ursächlichen Schädlichkeiten verhältnissmässig günstig, jedoch kommen, besonders bei Tabak-Intoxicationen, trotz Ab-

stinez progressive Prozesse vor. Jodkali innerlich und Strychnin-Injection werden zur Unterstützung der Kur mit Vorthail angewandt. Auch nach Blei- und Chinin-Vergiftungen beobachtet man Amblyopien. Die Bleiamblyopien zeigen zunehmende Schwachsichtigkeit, theils gleichmässig über das ganze Gesichtsfeld verbreitet oder mit centralem Skotome; die peripheren Farbengrenzen sind bisweilen eingeengt und der Lichtsinn herabgesetzt (Stood). Oefter besteht Hyperämie der Papille, selbst Neuritis. Die Therapie richtet sich gegen die Bleivergiftung. — Ueber Chininamauosen, die nach grossen Chiningaben sich einstellen, liegen uns bereits zahlreiche Beobachtungen vor (Grüning, Knapp). Die eingetretene totale Blindheit schwindet meist nach Wochen oder Monaten; während die centrale Sehschärfe öfter wieder normal wird, bleibt das Gesichtsfeld verengt. Die Papilla optica ist blass und die Netzhautgefässe sind schmal. Die Therapie beschränkte sich auf horizontale Lage und Roborantien. Amylnitrit, Electricität waren wirkungslos; Strychnin könnte eher versucht werden (J. Roosa).

Nach grösseren Dosen von Salicylsäure (Riess), Carbolsäure (Nieden) und Jodoform (Hirschberg), sowie bei Arbeitern in Gutta-Percha-Fabriken in Folge der Einwirkung des Schwefel-Kohlenstoffs sind ebenfalls Sehstörungen beobachtet worden.

13) Amaurosen nach Blutverlust. Nach Blutbrechen, Darmblutungen, Hämoptoe, Menorrhagien u. s. w. entstehen bisweilen Sehstörungen, die bald sofort, bald erst in den nächstfolgenden Tagen zur vollen Entwicklung kommen. Es handelt sich entweder um eine mässige Amblyopie, die sich wieder verringern kann, oder es kommt zur vollen Amaurose, die alsdann wenig Aussicht auf Heilung giebt. Frisch beobachtet ist in der Regel eine leichte Trübung der Sehnerven (Horstmann) zu sehen, bisweilen ausgesprochene Neuro-Retinitis (Hirschberg). Schliesslich wird die Papille blass. Ziegler fand bei der Section einer Kranken, die nach einer Magenblutung einige Wochen zuvor erblindet war, bereits Verfettung der Sehnervenfasern, die er als Folge localer Ischaemie ansieht.

Die Therapie wird eine roborirende sein müssen. Handelt es sich um eine örtliche Neuritis, so kann, falls sonst keine Contraindicationen vorliegen, bei der grossen Gefahr voller Erblindung eine Quecksilberkur (Schmier- oder Injectionskur) versucht werden.

Simulation von Amblyopie und Amaurose.

Die Simulation von Schwachsichtigkeit oder einseitiger Amaurose ist nicht zu selten. Wir finden sie häufig bei Leuten, die sich dem Militärdienst entziehen*) und bei solchen, welche Unfallrenten u. s. w.

*) Deutsche Heerordnung vom 22. November 1883. § 7. Bedingte Taug-

Einstellung auf ihren Finger auch ihr Sehvermögen darzuthun, halten die Aufforderung für eine ihnen gestellte Falle und drehen nun die Augen absichtlich nach ganz entgegengesetzten Richtungen. Wenn der Versuch auch nicht absolut beweisend ist, so gewinnt doch zutreffend-falles der Verdacht ausserordentlich an Grund. —

Auch der Welz'sche Prismenversuch lässt sich hier wie bei Simulation einseitiger Erblindung anwenden. Man legt vor ein Auge, während beide geöffnet sind, ein Prisma von 10 bis 12 Grad mit der Basis nach Aussen. Bei Fixation eines Gegenstandes tritt zur Vermeidung der Doppelbilder unwillkürlich Schielen nach Innen unter dem ablenkenden Prisma ein. Es ist natürlich das Vorhandensein eines binocularen Seh-actes hier vorausgesetzt. —

Zur Entdeckung von Simulation einseitiger Erblindung spielen ebenfalls die Prismenversuche eine Rolle. Man beschäftigt sich beispielsweise nur mit dem sehenden Auge, während das angeblich blinde jedoch offen bleibt, und lässt nach einem Licht blicken. Legt man nun vor das sehende Auge ein Prisma, Basis nach unten oder oben, indem man sagt, jetzt würden Doppelbilder auftreten, so gehen in der That die Simulanten bisweilen hierauf ein und geben die übereinander stehenden Doppelbilder an, womit dann erwiesen ist, dass auch das angeblich blinde Auge sieht (A. v. Graefe). Man schliesse aber aus, dass nicht etwa Reflexe an dem Rande des vorgehaltenen Prismas ein monoculares Doppelsehen bewirken. — Feiner, aber in seiner Ausführung etwas schwieriger zu controliren, ist der Versuch von Alfr. Graefe. Während das angeblich blinde Auge mit der Hand bedeckt wird, legt man vor das sehende und ein Licht fixirende Auge ein Prisma (Basis nach unten) in der Weise, dass die Kante horizontal quer durch die Mitte der Pupille geht, der obere Theil der Pupille also frei bleibt. Es entsteht jetzt monoculares Doppelsehen: durch die obere Hälfte der Pupille gehen die Lichtstrahlen ungebrochen, während die durch die untere Hälfte gehenden nach der Basis des Prismas hin abgelenkt werden. Die Doppelbilder stehen übereinander. Nachdem sich so der Simulant überzeugt hat, dass er mit einem Auge doppelt sieht, nimmt man die Hand von dem angeblich blinden Auge und schiebt gleichzeitig hiermit, und dem Kranken unmerkbar, das Prisma so in die Höhe, dass jetzt die ganze Pupille des sehenden Auges bedeckt wird. Fragt man nun, wie viel Bilder vorhanden seien, so wird der Simulant zwei angeben, da er meint, dieselben mit dem sehenden Auge wahrzunehmen. Durch Verschiebung des Prismas über die ganze Pupille ist aber hier die Ablenkung gleichmässig nach unten eingetreten und das zweite Bild kann nur von dem angeblich blinden Auge herrühren.

Das Stereoskop ist viel benutzt worden, besonders mit den Modi-

tionen der Vorlagen, wie sie von Rabl-Rückhard angegeben und in den Burchardt'schen Proben*) ausgeführt sind. Es ist hier die bei normalem Sehen unwillkürlich auftretende Verschmelzung der beiden Hälften der Vorlegeblätter zu einem Sammelbild, welches die Simulanten entlarvt. Haben wir beispielsweise Vorlegeblatt Figur 64, so wird dasselbe stereoskopisch die Sammel-Figur 65 zeigen; giebt Patient dieselbe richtig an, so ist damit seine Simulation entdeckt. Man kann auch auf diese Weise eine gewisse Anschauung über den Grad der Sehschärfe des angeblich blinden Auges gewinnen. Aber störend ist, dass nicht wenige Individuen im Beginn, ohne dass es zu einer Verschmelzung kommt, die Hälften des Vorlegeblattes einzeln sehen und sich so orientiren. Weiter können manche Personen, besonders solche, bei denen Anisometropie oder Schwachsichtigkeit eines Auges besteht, überhaupt nicht stereoskopisch sehen; wohl aber erhalten sie mit Prismen noch Doppelbilder.



64



65



66

Aus diesem Grunde habe ich ein Verfahren benutzt, bei dem vom eigentlichen stereoskopischen Sehen ganz abstrahirt wird und nur die Verschmelzung der Bilder, wie sie die im Stereoskop befindlichen, mit der Basis hintereinander temporalwärts gerichteten Prismen bewirken, als ausschlaggebend in Betracht kommt. Stellt man sich zu Vorlegeblatt Figur 66 vor, so wirken bei Betrachtung im Stereoskop das Quadrat und Kreuz der oberen Reihe durch die Prismenwirkung überflüssig werden, d. h. das Kreuz erscheint links von dem Quadrat. Insofern wird in der unteren Reihe die Prismenwirkung nicht stark genug sein zur Ueberwindung, sondern nur Kreuz und Quadrat der Mittellinie etwas näher zu einander. Es empfiehlt bei stereoskopischen Figuren-Anordnungen ein solches Vorgehen, dass der Simulator, wenn er die mit einander geordneten Figuren von oben nach unten schauen soll, vollkommen sicher ist, welche eine gesunde, welche oder welches Auge geschont werden soll = Figuren lesen, die dem angeblich blinden Auge geschont werden. Bei letzteren besteht zwar ebenfalls die Gefahr durch die größere Unbeholfenheit des mit diesem Auge geschonten Figuren von unten geschaut werden, dass diese dem vorgegriffenen, wenn man die Figuren der bekannten Vorlagenreihe vom Kreuze und Quadrat beginnt als bei dem

*) Burchardt, Vorgehensweise bei Simulationen der Sehschwäche. Schwabach'sches und von N. v. Burchardt. Berlin.

gesunden Auge vorliegenden. Auch mit diesem Versuch lässt sich durch verschiedene Grösse der Figuren, die man leicht und schnell herstellen kann, die Sehschärfe beurtheilen.

Sehr empfehlenswerth ist für diese Experimente das sogenannte amerikanische Stereoskop; hier kann man die Vorlegeblätter entsprechend der Accommodation und Refraction der Untersuchten nähern oder entfernen (die stereoskopischen Prismen sind immer gleichzeitig convex geschliffen) und auch beobachten, dass der Untersuchte nicht etwa das angeblich blinde Auge zukneift.

In ähnlicher Weise wie die Prismen-Stereoskope, die überall leicht zu haben sind, wirkt der Flées'sche Apparat. Derselbe besteht aus einem mit Milchglas gedeckten Kasten, in welchem den beiden Oeffnungen für die Augen (Figur 67) gegenüber sich zwei unter einem Winkel von 120 Grad gegeneinander gestellte Spiegel (ss) befinden. Durch dieselben werden Strahlen, welche von zwei Gegenständen (a, b) ausgehen, die neben den Augenöffnungen im Kasten sich befinden, derartig reflectirt, dass die von dem links liegenden Gegenstande ausgehenden in das rechte Auge fallen, aber nach links projecirt werden; mit dem rechts gelegenen Gegenstand geschieht es umgekehrt. Der Simulant meint natürlich mit dem rechten Auge das rechts erscheinende Bild zu sehen, mit dem linken das links erscheinende und kommt so zu falschen Angaben. —



67.

Ravà stellt an die Rückwand eines Kastens eine rothe Fläche und schiebt nun vor die eine oder andere Ocularöffnung ein grünes Glas. Die angegebenen Farben lassen das Auge, mit dem gesehen wird, erkennen.

Snellen benutzt Tafeln, die mit farbigen Buchstaben bedruckt sind, z. B. die grossen Stilling'schen Farbentafeln. Sieht man diese Buchstaben durch ein entsprechend farbiges Glas an z. B. die rothen mit einem grünen Glase (doch muss immer von dem Untersucher das Glas vorher darauf geprüft worden sein), so werden sie unsichtbar. Man halt nunmehr das betreffende Glas vor das sehende Auge des Untersuchten; liest derselbe trotzdem die Buchstaben, so sieht er mit dem angeblich blinden Auge. Ähnlich ist das Verfahren, vor das sehende Auge ein starkes Concav- oder Convexglas zu legen, welches derartig die Strahlen zerstreut, dass keine erkennbaren Bilder auf der Netzhaut entstehen. Doch werden einigermassen unterrichtete Simulanten sich hierdurch nicht leicht überführen lassen. Besser ist folgendes Verfahren:

Man legt vor das sehende Auge ein starkes Convexglas ($+ 6$ D.) und lässt nun, indem man Leseproben entsprechend nahe an das Gesicht hält, bei Offensein beider Augen lesen; allmählich geht man mit der Probe weiter ab. Sollte der Simulant dann noch viel weiter als $\frac{1}{6}$ Meter (Fernpunkt des emmetropischen Auges mit $+ 6.0$) lesen, so kann dies nur mit dem angeblich blinden Auge, dem kein Convexglas vorgesetzt ist, geschehen. Ein anderes Manöver führt man so aus, dass man ein Lineal oder Aehnliches an die Nasenwurzel zwischen beide Augen hält und lesen lässt. Ist das Lineal entsprechend breit und geht bis nahe an den Druck, so ist das linke Auge gehindert, den rechts von der Schenkefläche gelegenen Theil der Zeile zu lesen und umgekehrt, während bei binocularem Sehen die ganze Zeile gelesen wird. — —

Durch Anwendung der einen oder anderen dieser Methoden wird man wohl jeden Simulanten einseitiger Blindheit entlarven können.

Sehr viel schwieriger ist es, wenn nur Schwachsichtigkeit simulirt oder eine bestehende Schwachsichtigkeit übertrieben wird (Aggravation). Hier ist fürs Erste eine genaue objective Untersuchung des Auges unerlässlich. Ueber Refractionsanomalien und Astigmatismus wird man durch die Augenspiegeluntersuchung bald ins Klare kommen. Besonders achte man auch auf leichte Hornhauttrübungen oder etwaige Schielablenkung eines Auges; beides würde einen Grund für das wirkliche Vorhandensein der Amblyopie geben.

Ueber den Grad derselben wird man sich durch Prüfung der Sehschärfe auf verschieden grosse Entfernungen und auch selbst für die Nähe, eventuell mit Brillen, zu unterrichten suchen. Eine gewisse Uebereinstimmung muss hier vorhanden sein, besonders wenn die Sehschärfe verhältnissmässig gut ist. Bei ausgeprägter Amblyopie kommen allerdings grössere Unterschiede vor; wird beispielsweise für eine bestimmte Entfernung $S = \frac{1}{12}$, für eine andere $S = \frac{1}{20}$ (natürlich trotz entsprechender Brillencorrection) angegeben, so ist diese Differenz noch immer ausreichend, absichtliche Simulation anzunehmen. Unregelmässiger Astigmatismus, Verschiedenheit der benutzten Probefuchstaben und Aderes können die nicht übereinstimmenden Angaben veranlassen, sie finden sich auch bei Leuten, bei denen von Simulationsversuchen gar nicht die Rede ist.

Man wird daher gut thun, sich überhaupt erst von der Glaubwürdigkeit des zu Prüfenden zu überzeugen. Zu dem Zwecke habe ich auch die Prüfung des Gesichtsfeldes mit Vortheil benutzt. Stellt man sich den zu Untersuchenden in $\frac{1}{3}$ m gegenüber und prüft mit der Hand das Gesichtsfeld, so hat dasselbe eine kleinere Ausdehnung, als wenn man in einer grösseren Entfernung (etwa 1 m) die Prüfung vornimmt. Bei Simulanten habe ich öfter gefunden, dass sie — neben einer sehr

unwahrscheinlichen Einengung — auch für die grössere Entfernung gerade dieselbe Gesichtsfeldausdehnung angaben wie für die kleinere; hiermit war die absichtliche Unwahrheit ihrer Aussagen erwiesen. Auch die mit kleineren Sehobjecten ausgeführte campimetrische Methode in verschiedenen Entfernungen, lässt sich verwerthen. Sie ist immer zu benutzen, wenn bei concentrischen Gesichtsfeldeinengungen Verdacht der Simulation vorhanden ist (siehe das über traumatische Neurose Gesagte).

Hat sich ein bestimmter Grad von Sehschwäche eines Auges bei den Prüfungen ergeben, so kann man noch mit dem Stereoskop in der Weise eine Probe vornehmen, dass man dem schwachsichtigen Auge kleinere Sehproben, als sie seiner angeblichen Sehschärfe entsprechen würden, vorlegt und beobachtet, ob es dieselben vielleicht doch sieht. Zu berücksichtigen ist hierbei aber, dass die Convexpismen der Stereoskope etwas vergrössern, also geringe Differenzen in den Angaben nicht in Betracht gezogen werden dürfen.

Blindheit.

Es ist nöthig, eine bestimmte Feststellung darüber zu treffen, was wir unter blind verstehen wollen, zumal auch im Strafgesetz der analoge Ausdruck „Verlust des Sehvermögens“ gebraucht wird und dieselbe Frage bei der Schätzung der Erwerbsunfähigkeit nach Unfällen in Betracht kommt. Natürlich kann von einem vollkommenen Aufgehobensein aller Lichtempfindung nicht die Rede sein; in diesem Sinne wären die meisten Blinden eben nicht blind. Aber selbst Individuen, welche noch die Zahl der Hände erkennen oder in nächster Nähe noch Finger zählen können, stehen in der praktischen Verwerthung ihrer Gesichtseindrücke ganz den Blinden gleich; auch sie sind nicht im Stande, ungeführt an fremden Orten den Weg zu finden, sie haben keine irgend erhebliche Unterstützung bei ihren Arbeiten durch den Rest des erhaltenen Sehvermögens und können unsere Schrift und unseren Druck selbst mit starker Vergrösserung nicht erkennen; wenn es sich um Kinder handelt, wird ihre Erziehung am besten so wie die der Blinden erfolgen. Mit einer gewissen Zunahme des Sehvermögens aber steigt die praktische Benutzungsfähigkeit desselben in deutlichster Weise. Wenn Jemand bei annähernd freiem Gesichtsfeld central Finger etwa in $\frac{1}{2}$ bis 1 m zählt, kann er nicht mehr den Blinden zugezählt werden und macht auch äusserlich nicht den Eindruck eines solchen. Man wird demnach Jemand als blind bezeichnen müssen, der bei gewöhnlicher Beleuchtung (bei sehr heller Beleuchtung vergrössert sich öfter die Sehweite) Finger nicht weiter als circa $\frac{1}{3}$ m zählt. Hiermit ist ein genügend fester Anhalt gegeben und es wäre wünschenswerth, wenn diese von mir vorgeschlagene

Grenze*), welche auch von Magnus acceptirt ist, im Allgemeinen innegehalten würde. Weiter ist natürlich, wenn wir von Erblindung im gewöhnlichen Wortsinn reden, erforderlich, dass beide Augen davon unheilbar befallen sind. Auf die Beschaffenheit des Gesichtsfeldes ist ebenfalls Rücksicht zu nehmen; bei starker Einengung desselben wird trotz einer besseren centralen Sehschärfe doch Blindheit anzunehmen sein. —

Die Hauptursachen der Blindheit ergeben sich aus Figur 68; sie ist (unter Weglassung seltener vorkommender Ursachen) der von Magnus auf Grund von 2528 Fällen doppelseitiger Blindheit gegebenen



1 2 3 4 5 6 7 8 9 10

- Blenn. neonat. 10.87 %.
- Trachom und Bl. adult. 9.49 %.
- Glaukom 8.97 %.
- Irido-Cykl. und Cyklitis 8.86 %.
- Erkrankungen der Cornea 8.06 %.
- Atroph. n. optic. idiop. 7.75 %.
- Gehirn. (Atroph. n. opt.) 6.96 %.
- Sublat. retina. 4.47 %.
- Opth. sympathica traum. 4.50 %.
- Directe Verletzung des Auges 4.00 %.

68.

graphischen Darstellung nachgebildet. Eine ziemlich große Zahl der Erblindungen würde sich bei frühzeitiger sachverständiger Behandlung vermeiden lassen. Bei einer daraufhin gemachten Zusammenstellung konnte ich beinahe die Hälfte hierher rechnen. Die Zahl der Erblindeten ist in den verschiedenen Ländern sehr wechselnd. In Preussen kam 1875 ein Blinder auf 1111 Sehende, in Oesterreich 1869 einer auf 1785.

Ueber den durch Blindheit oder Schwachsichtigkeit erworbenen Verlust an Arbeitsfähigkeit nach vorangegangenen Unfällen wird jetzt häufig unsere Regiertheit angefragt. Im Allgemeinen dürfte es sich zwar empfehlen, die Angabe eines bestimmten Procentatzes zu vermeiden, doch werden meist direct darauf gerichtete Fragen gestellt. Durchschnittlich nimmt man bei Verlust eines Auges 33 $\frac{1}{2}$ %, Herab-

*) Vgl. Schmidt-Rimpler, Ueber Blindheit. 1880. Magaz. f. die Blinden, ihre Erziehung und Versorgung. 1883. — F. v. v. Trachom und Verletzung der Sehschärfe. 1887. sowie Eingeweihten in 1 Monat Entfernung als Grenze an.

setzung der Erwerbsfähigkeit an. Besteht auf dem verletzten Auge noch über halbe Sehschärfe, so wird in der Regel die Erwerbsfähigkeit nicht geschädigt sein. Bei geringerer Sehschärfe wird in Betracht kommen, ob der binoculare Sehaect und das Körperlichsehen erhalten geblieben ist: bei vielen Handarbeiten ist das von Bedeutung. Wenn auch später meist mit einem Auge die Arbeit ausgeführt werden kann, so bedarf es doch längerer Zeit zur Einübung. Auch ist der Gesichtsfeldverlust nach der Seite des erblindeten Auges hin in Betracht zu ziehen, ebenso dass bei einer selbst leichteren Erkrankung des gesunden Auges die Arbeitsfähigkeit herabgesetzt ist. Es wird hier die Berufsthätigkeit und die Besonderheit des Einzelfalles in der Schätzung leiten müssen. Eine von Zehender angegebene Formel geht in der Annahme des Erwerbsverlustes viel zu weit. In derselben wird ein doppelter Werth für die Sehschärfe des erhaltenen Auges (a) und ein einfacher für die des verletzten (b) angenommen und die Summe durch 3 getheilt. Die gebliebene Erwerbsfähigkeit ist $= \frac{2a + b}{3}$. Der Verlust eines Auges würde auch

hierbei gleich $33\frac{1}{3}\%$ Verringerung bewerthet ($\text{Erwerbsfähigkeit} = \frac{2+0}{3}$);

bei kleineren Herabsetzungen von S wird aber die Schätzung zu hoch.

Für die Erziehung jugendlicher Blinden ist in neuerer Zeit mehr, wenn auch lange noch nicht genug geschehen. Das erste Blindeninstitut der Art wurde Ende vorigen Jahrhunderts von Haüy in Paris gegründet. In Deutschland werden die Kinder gewöhnlich erst im 10. bis 12. Lebensjahre in die Blindenerziehungsanstalten aufgenommen; sie erhalten einen vollkommenen Schulunterricht, erlernen ein Handwerk (vorzugsweise Korbmacherei, Seilerei, Bürstenbinderei, Flechtarbeiten u. s. w.) und meist auch Musik. Zum Lesen bedienen sie sich anfangs in Holz geschnittener Buchstaben, die auf einem Lesebrett zusammengesetzt werden; später der Fibeln und Lesebücher, in denen die Buchstaben auf dickerem Papier in Relief hervorgepresst dem lesenden Zeigefinger fühlbar sind. Vorwiegend wird das grosse Alphabet der lateinischen Buchstaben benutzt. Das Relief der Buchstaben wird entweder so hergestellt, dass die einzelnen Linien der Buchstaben als solche hervorgepresst werden, wie dies in den Berliner Blindendruck geschieht, oder dass diese Linien sich aus einzelnen hervorragenden Punkten zusammensetzen (Breslauer und Stuttgarter Druck); ersterer Druck lässt sich länger ohne Ermüdung der Finger lesen. Ist hingegen der Tastsinn verringert (etwa bei älteren Blinden), so ist der punktirte Druck vorzuziehen. Auch eine Art Stenographie, bei der die Buchstaben durch Punkte ausgedrückt werden (z. B. . A, : B, . . C), ist durch Braille eingeführt worden und findet in Druck und Schrift viel An-

wendung. Zum Schreiben wird eine Tafel — ähnlich der Schiefertafel der Kinder — benutzt, die mit sehr nahestehenden Querriefen durchzogen ist; auf diese wird das Papier gelegt und mittels eines Rahmens an den Rändern befestigt. Auf dem Rahmen ist eine Art schmalen Messinglineals von unten nach oben verschiebbar, das entsprechend dem zu bildenden einzelnen Punktbuchstaben, dicht nebeneinander befindliche gleich grosse viereckige Ausschnitte (31 in einer Reihe) zeigt. Indem der Blinde nun mit dem linken Zeigefinger den Ausschnitt, in den der einzelne Buchstabe kommt, betastet, macht er mit einem in der rechten Hand gehaltenen Stift die entsprechenden punktförmigen Eindrücke. Durch die Querrinnen auf der unterliegenden Tafel, von denen je drei innerhalb des rechteckigen Linealausschnittes über einander liegen und in die der Stift beim Eindringen das Papier presst, wird eine gleichmässige Entfernung der senkrecht stehenden Punkte erzielt. Um eine flache, natürlich nur für Sehende lesbare Schrift herzustellen, benutzen die Blinden das lateinische Alphabet und schreiben mit Blei; das Papier wird auf eine ähnliche, aber glatte und mit verschiebbarem Messinglineal versehene Tafel gelegt.

Zweiter Theil.

Ophthalmoskopie.

Augenspiegelbefunde am gesunden Auge.

**Erkrankungen des Sehnerven, der Netzhaut, der
Chorioidea und des Glaskörpers.**

Erstes Kapitel.

Ophthalmoskopie.

1. Theorie der Augenspiegeluntersuchung.

Für gewöhnlich erscheint die Pupille des Auges schwarz. Doch war es schon seit langer Zeit von gewissen Thieren bekannt, dass ihre Pupille gelegentlich in rothem oder grünlichem Licht leuchtete. Mariotte (1668) war der Erste, welcher diese Erscheinung mit Recht so erklärte, dass es sich um Lichtstrahlen handele, die von dem glänzenden Chorioidealtapet der betreffenden Thiere reflectirt würden. Ein solches findet sich bei vielen Säugethieren (Raubthieren, Wiederkäuern, Beutelhieren, dem Pferde u. s. f.). Besonders häufig wurde naturgemäss bei unseren Hausthieren, den Katzen und Hunden, das Leuchten der Pupille gesehen.

Aber gelegentlich ist es auch bei albinotischen Menschen beobachtet. Hiernach lag die Annahme nahe, dass die Pupille für gewöhnlich nur deshalb dunkel sei, weil das schwarze Chorioidealpigment die Lichtstrahlen absorbire; dass sie hingegen leuchtend erscheine, wenn beim Fehlen des Pigments die Strahlen reflectirt würden. Dieser Umstand kommt allerdings in Betracht; dass er aber nicht ausschlaggebend war, zeigten die von W. Cumming (1846) und von Brücke (1847) unabhängig von einander angegebenen Methoden, die Pupillen auch normal pigmentirter menschlicher Augen leuchten zu machen. Man stellt zu diesem Zweck in einem dunklen Zimmer eine mit einem Cylinder versehene Lampe dicht vor sich auf den Tisch und lässt den zu Beobachtenden in einigen Fuss Entfernung sich gegenüber setzen, so dass sein Auge möglichst in einer Höhe mit der Lichtflamme sich befindet. Nun heisst man ihn dicht neben der Lichtflamme vorbei ins Dunkle sehen, während man selbst gerade hinter der Lichtflamme, gegen die man sich

durch einen Schirm schützt, in die Pupille des zu Untersuchenden blickt. Besonders schön tritt dann das Leuchten derselben hervor, wenn sie sehr weit ist und die Augenmedien, wie bei jugendlichen Individuen, sehr durchsichtig sind. Es gelingt selbst auf diese Weise bei hochgradig Kurzsichtigen, denen zur Pupillenerweiterung Atropin eingeträufelt wurde, das umgekehrte Bild des Sehnerveneintritts und der Netzhautgefäße deutlich zu erkennen. Für gewöhnlich sieht man jedoch, wie erwähnt, nur die Pupille in rötlichem oder auch rothweisslichem Lichte strahlen — letzteres, wenn etwa der mehr blasse Sehnerveneintritt (Papilla optica) gerade gegenübersteht und reflectirt.

[Aber schon früher hatte Méry zufällig an einer Katze, deren Kopf unter Wasser gehalten war, beobachtet, dass man den Hintergrund des Auges und die Gefäße dabei sehen könne. Einige Jahre später studirte de la Hire (1703) dies Phänomen genauer und erklärte es ganz richtig dahin, dass durch das Wasser die Brechung der Cornea ausgeschlossen würde und nun die Strahlen in stark divergenter Richtung das Auge verliessen: hierdurch werde das Erkennen des Augenhintergrundes ermöglicht. Noch nach der Erfindung des Augenspiegels wurde diese Untersuchungsmethode auch bei menschlichen Augen benutzt, indem man kleine Glaswannen mit Wasser (Orthoskope) vor das Auge legte. Coccinus machte 1852 darauf aufmerksam, dass bei tapetumhaltigen Augen und Albinos schon das sanfte Anlegen einer dünnen Glasplatte mit einem Tropfen Wasser an die Hornhaut genüge, um die Netzhaut deutlich zu sehen, wenn man Licht mittels eines Spiegels in das Auge werfe. 1888 ist Bellarmino auf dasselbe Verfahren (mit Cocainisirung der Hornhaut) gekommen, um den Augenhintergrund gleichzeitig mehreren Beobachtern sichtbar zu machen. Das Bild steht aber an Schärfe und Vergrößerung dem beim Ophthalmoskopiren gewonnenen nach.]

Durch Feststellung der dem Brücke'schen Versuche zu Grunde liegenden optischen Verhältnisse kam Helmholtz zur Entdeckung des Augenspiegels (1851). Wenn Helmholtz in seiner „Beschreibung eines Augenspiegels zur Untersuchung der Netzhaut im lebenden Auge“ sagt: „... Kurz, ich glaube die Erwartung nicht für übertrieben halten zu dürfen, dass sich alle bis jetzt an Leichen gefundenen Veränderungen des Glaskörpers und der Retina auch am lebenden Auge werden erkennen lassen, was für die bisher so unausgebildete Pathologie dieser Gebilde die grössten Fortschritte zu versprechen scheint!“ so wissen wir heute, dass diese Erwartungen nicht nur in Erfüllung gegangen, sondern noch erheblich übertroffen worden sind.

Der Kern der ganzen Frage des Augenleuchtens und der Ophthalmoskopie liegt einfach darin, dass beim scharfen Sehen Object und

Netzhautbild in conjugirten Punkten liegen. Ist das Auge B auf einen Objectpunkt a accommodirt, so erhält es ein scharfes Bild a_1 auf seiner Netzhaut. Alle von a ausgehenden Lichtstrahlen vereinigen sich in a_1 ; umgekehrt werden die von dem nunmehr hell und beleuchtet erscheinenden Bildpunkt a_1 ausgehenden Strahlen sich wieder in a vereinigen.

Unter gewöhnlichen Verhältnissen wird demnach ein zweites beobachtendes Auge C (Figur 69) von diesen von a zurückkommenden Lichtstrahlen nichts wahrnehmen: die Pupille des Auges B erscheint schwarz. Stellt sich C aber so, dass es direct in das



69.

Auge B blickt und dass die von diesem Auge reflectirten Strahlen in seine Pupille kommen müssten, so wird die Pupille von C das Object (a). Da sie aber kein Licht ausstrahlt, so erscheint auch die Pupille des Auges B dunkel und schwarz. Um diese leuchten zu lassen, d. h. Lichtstrahlen, die vom Augenhintergrund des Auges B kommen, wahrzunehmen, bedarf es gewisser künstlicher Mittel. Das einfachste findet sich in dem oben angeführten Brücke'schen Versuch. Da das Auge B nicht auf die Lichtflamme a accommodiren soll, so wird auf seiner Netzhaut auch kein scharfes Bild derselben, sondern ein Zerstreuungskreis entstehen: die beleuchtete Fläche der Netzhaut ist demnach verhältnissmässig gross. Von jedem Punkte dieser Netzhautfläche werden nunmehr die Lichtstrahlen reflectirt und verlassen das Auge in der Richtung des Punktes, auf welchen es eingestellt ist. Handelt es sich um ein emmetropisches Auge, das ohne Accommodation in die Ferne blickt, so werden die aus dem Auge kommenden Strahlen untereinander parallel laufen. Befindet sich das Auge C nun dicht neben der Flamme a und in der Richtung der Gesichtslinie von B, so fällt ein Theil dieser Strahlen in seine Pupille und es erscheint demnach die Pupille von B leuchtend.

Es kam jetzt darauf an 1) durch eine besondere Einrichtung zu bewirken, dass das beobachtende Auge (C) vom Augenhintergrunde des zu untersuchenden Auges (B) möglichst viele Lichtstrahlen empfinde, und 2) dass diese von B reflectirten Strahlen sich auf der Netzhaut des Auges C zu einem scharfen Bilde vereinigten: alsdann wird letzteres den Augenhintergrund von B in seinen Einzelheiten sehen.

Das Erstere erreichte Helmholtz dadurch, dass er vor das beobachtende Auge eine einfache, schräg gestellte Glasscheibe (S Figur 70) hielt, welche das Licht einer Flamme (F) reflectirte und in das Auge B warf. Die von dem beleuchteten Augenhintergrunde B kommenden Lichtstrahlen gingen nun denselben Weg zurück, wurden allerdings z. Th. von der Platte (S) nach F reflectirt, z. Th. aber gingen sie durch die Glas-

platte hindurch in das beobachtende Auge C. Später benutzte man statt der Glasplatten (Helmholtz'sches Ophthalmoskop) belegte Spiegel und versah dieselben im Centrum mit einer Oeffnung, durch welche die Lichtstrahlen nach C gelangen konnten. Auch die zweite Schwierigkeit überwand Helmholtz, indem er zu corrigirenden Concavgläsern seine Zuflucht nahm und diese hinter den Spiegel legte.

Man sieht bei dieser Untersuchungsweise, bei welcher man sich mit dem Augenspiegel stark dem untersuchten Auge nähert, die einzelnen Theile des Augenhintergrundes vergrößert und in ihrer normalen Lage, da die optischen Medien des untersuchten Auges ähnlich wie eine Lupe wirken. Man bezeichnet das Verfahren als Untersuchung des Auges im aufrechten Bilde, im Gegensatz zu der im umgekehrten Bilde, wo durch ein vor das untersuchte Auge gehaltenes Convexglas ein umgekehrtes in der Luft schwebendes Bild des Augenhintergrundes entworfen wird. —

A. Bei der Untersuchung im aufrechten Bilde werden die optischen Verhältnisse je nach den Refractionen der Augen sich ver-



70.



71.

schieden gestalten. Nehmen wir fürs Erste an, das untersuchende Auge C (Figur 71) und das untersuchte B seien emmetropisch und accommodationslos: beide Augen sind alsdann für parallele Strahlen eingerichtet. Alle Strahlen, welche von dem durch den Augenspiegel S beleuchteten Netzhautpunkt a des Auges B ausgehen, verlassen dasselbe in paralleler Richtung und gelangen so durch das unbelegte Glas des Helmholtz'schen Spiegels in das Auge C. Letzteres, für parallele Strahlen eingerichtet, vereinigt sie in Punkt a, zu einem scharfen Bilde. Dasselbe gilt von Punkt b. Auge C erhält demnach von a b ein scharfes Bild. Da nach dem Projectionsgesetz der Bildpunkt b_1 , der in unserer als vertikaler Durchschnitt gedachten Zeichnung unter a, liegt, auf einen über a liegenden Objectpunkt b bezogen wird, so erscheint auch die Netzhautpartie a b in ihrer natürlichen Lage.

Ist das untersuchte Auge B myopisch, also für divergente Strahlen eingerichtet, so werden die von dem beleuchteten Netzhautpunkt a (Figur 70) ausgehenden Strahlen in eben dieser Richtung das Auge verlassen: sie treffen demnach das Auge C in convergirender

Richtung. Da C nur für parallele Strahlen eingerichtet ist, so wird ein entsprechendes Concavglas hinter den Spiegel zu legen sein, um die convergenten Strahlen parallel zu machen und so die Vereinigung derselben zu einem scharfen Bilde in a, zu ermöglichen.

Handelt es sich schliesslich um ein zu untersuchendes hyperopisches, also für convergente Strahlen eingerichtetes Auge, so verlassen die von Punkt a (Figur 73) kommenden Strahlen das Auge B in einer Richtung, die für das beobachtende Auge C divergirend ist. Hier bedarf es eines entsprechenden Convexglases, um diese Strahlen parallel zu machen.

Bis jetzt haben wir angenommen, dass das untersuchende Auge emmetropisch und accommodationslos sei. Ist ersteres nicht der Fall, so kann eine corrigierende Brille die Einrichtung für parallele Strahlen ermöglichen. — Schwieriger aber ist es, die Accommodationsthätigkeit vollkommen auszuschliessen, wenn man nicht etwa Atropin oder ähnliche accommodationslähmende Mittel anwenden will. Das Bewusstsein, dass das zu untersuchende Auge sich in der Nähe befindet, bewirkt meist auch eine Einstellung des Auges für die Nähe d. h. für divergirende Strahlen.



72.



73.

Bei der Untersuchung eines emmetropischen Auges wird das accommodirte Auge demnach sich der Concavgläser bedienen müssen, die ihm die parallelen Strahlen divergent machen; bei Untersuchung von myopischen Augen naturgemäss stärkerer Concavgläser, als sie der Myopie des betreffenden Auges entsprechen. Nur für die Untersuchung hyperopischer Augen ist die Accommodation von Nutzen und erspart die Convexgläser. Daher wird es auch Anfängern, die noch nicht gelernt haben, beim Ophthalmoskopiren ihre Accommodation zu erschaffen, besonders leicht hyperopische Augen zu untersuchen. Bei letzteren sieht man sogar öfter, wenn man sich mit dem Ophthalmoskop noch in einem gewissen Abstände vom untersuchten Auge befindet (etwa schon in 20 bis 30 cm), die Netzhautgefässe scharf hervortreten, was beim emmetropischen Auge, selbst wenn man auf parallele Strahlen eingerichtet ist, nicht der Fall ist. Es erklärt sich dies in folgender Weise. Die Netzhaut des Hypermetropen liegt vor dem Hauptbrennpunkt der optischen Medien, während die des Emmetropen sich in demselben befindet. Die Vergrösserung des Augenhintergrundes beim hypermetro-

pischen Auge ist demnach geringer als beim emmetropischen. Da nun bei grösserer Entfernung von dem zu untersuchenden Auge nur ein sehr kleiner Theil des betreffenden Augenhintergrundes übersehen wird („das ophthalmoskopische Gesichtsfeld“ ist sehr klein), so kann ein stark vergrössertes Blutgefäss des emmetropischen Auges dasselbe ganz ausfüllen oder noch überschreiten — es erscheint dann das Gesichtsfeld einfach roth —, während beim hypermetropischen das weniger vergrösserte Gefäss noch mit seinen Rändern scharf sichtbar ist.

Aber nicht nur von der Entfernung, in welcher sich das ophthalmoskopirende Auge vom untersuchten befindet, hängt die Grösse des ophthalmoskopischen Gesichtsfeldes im aufrechten Bilde ab, sondern auch von der Grösse der Pupille des untersuchten Auges: je grösser dieselbe um so grösser das Gesichtsfeld. Dass diese beiden Momente in Betracht kommen, davon kann man sich experimentell leicht überzeugen, wenn man auf eine starke Convexlinse ($\times 200$) ein mit einer centralen Oeffnung versehenes Papier legt und durch dasselbe bald mit dicht angelegtem Auge, bald aus einiger Entfernung nach einer Schrift sieht, die innerhalb der Brennweite der Linse liegt, und weiter, wenn man der Oeffnung verschiedene Grössen giebt.

Wenn die Grösse des ophthalmoskopischen Gesichtsfeldes im aufrechten Bilde als von obigen Verhältnissen abhängig hingestellt wurde, so war vorausgesetzt, dass die Beleuchtung der Netzhaut durch das von dem Augenspiegel hineingeworfene Licht eine entsprechende und möglichst ausgedehnte sei. Dies ist aber nicht immer der Fall. So entsteht bisweilen, wenn der conjugirte Punkt des vom Spiegel entworfenen Bildes der Lichtflamme in der Netzhaut liegt, auf ihr das scharfe, umgekehrte Flammenbild, neben dem die angrenzenden Partien, trotzdem sie in das ophthalmoskopische Gesichtsfeld fallen, wegen mangelnden Lichtes undeutlich bleiben. Man muss hier Spiegel und Flamme durch Hand und Herschuchen in solche Entfernungen bringen, dass eine möglichst diffuse Beleuchtung der Netzhaut erreicht wird, die eintritt, wenn ein weit grösseres Streuungsfeld der Flamme auf ihr entworfen wird. Es gilt dies auch für die Untersuchung im umgekehrten Bilde.

Bei No. 14 untersuchte ich Ruete eine andere ophthalmoskopische Methode, die von Dr. W. v. Graefe bei der Untersuchung im umgekehrten Bilde angegeben ist. Diese Methode ist folgende, was aber für die Methode selbst keine wesentliche Rolle spielt, im Uebrigen Ausflüssen von Helmholtz entnommen ist. Man hält die Hand so, dass die Lichtstrahlen in der Mitte des Augenspiegels eintreffen.

Man lässt das untersuchte Auge gehaltene Hand ruhen, und hält den Spiegel so, dass die Mitte des Augenspiegels

hintergrunde kommenden Lichtstrahlen zu einem umgekehrten, in der Luft schwebenden reellen Bilde sich sammeln und betrachtet dieses. Das Bild ist grösser als das Netzhautobject, aber nicht so gross wie das aufrechte Bild.

Nehmen wir wieder an, das zu untersuchende Auge B (Figur 74) sei emmetropisch und der Netzhaut-Punkt a durch das von dem Spiegel S hincingeworfene Licht beleuchtet. Es werden jetzt die von a ausgehenden, das Auge parallel verlassenden Strahlen auf die vorgelhaltene Linse fallen und in deren Brennpunkt zu einem Bilde a, vereinigt werden. Dasselbe gilt von den von b ausgehenden Strahlen, die sich in b, vereinigen. Dieses reelle, in der Luft schwebende Bild sieht nun C, indem es sich darauf wie auf ein zwischen seinem Spiegel (S) und der Linse L befindliches Object accommodirt.



74.

Das so entworfene Bild ist umgekehrt; ein oben gelegener Theil der beleuchteten Netzhaut kommt im Bilde unten zu liegen, ein rechts befindlicher links.

Die Entfernung des Bildes von der Convexlinse wird etwas verschieden sein, je nach der Refraction des untersuchten Auges und damit wird sich auch seine Grösse ändern. Beim emmetropischen Auge liegt das Bild von der Linse um ihre Hauptbrennweite entfernt; beim hyperopischen Auge, da die Strahlen hier divergent auf die Linse fallen (Figur 75), etwas weiter (in h) und hinter dem Brennpunkt e, beim myopischen Auge etwas näher (in m). Das Bild ist also auch am grössten beim hyperopischen, am kleinsten beim myopischen Auge. Da die Grösse des Bildes im geraden Verhältniss steht zu seiner Entfernung von der Linse, so wird bei der Benutzung einer schwächer brechenden Convexlinse (z. B. $\frac{1}{3}$) die Vergrösserung erheblicher sein als bei der einer stärker brechenden (z. B. $\frac{1}{2}$).



75.

Die Grösse des Gesichtsfeldes bei der Untersuchung im umgekehrten Bilde hängt von der Entfernung des Convexglases von der Pupille ab. Liegt letztere in der Brennweite des Glases, so erscheint sie vergrössert und zwar am meisten, wenn ihre Mitte gerade im Brennpunkte der Linse liegt; es werden jetzt alle vom Pupillarrande aus-

gehenden Strahlen die Linse parallel verlassen. Der Vereinigungspunkt paralleler Lichtstrahlen liegt aber in der Unendlichkeit, mithin ist auch das Bild der Pupille unendlich gross. Man sieht die Pupille nicht mehr von dem Irisrande begrenzt. Rückt die Linse näher an die Pupille heran, so ist die Vergrößerung der Pupille eine geringere: man sieht alsdann noch den Rand der Iris. Liegt die Pupille ausserhalb der Brennweite der Linse, so erhalten wir ein umgekehrtes Bild von ihr, das je nach der Entfernung vom Brennpunkt grösser oder kleiner ist. Es wird sich demnach meist empfehlen, das Convexglas so weit von der Pupille entfernt zu halten, dass letztere in der Hauptbrennebene liegt. Wie viel man aber von der so vergrösserten Pupille bei der Augenspiegeluntersuchung überblickt, hängt von der Grösse der vorgehaltenen Linse (ihrem Querdurchmesser oder ihrer Oefnung) ab.

Vergrößerung des ophthalmoskopischen Bildes. Die durch optische Hilfsmittel wahrnehmbare Vergrößerung eines Objectes kommt dadurch zu Stande, dass das Bild auf unserer Netzhaut grösser wird. Die Grösse des letzteren ist aber für gewöhnlich abhängig von der Entfernung, in der sich das Object befindet. Ein und derselbe Gegenstand wird ein grösseres Netzhautbild entwerfen, wenn er sich dem Auge näher befindet, ein kleineres, wenn er dem Auge ferner steht. Für Vergrößerungen mittels Lupe und Mikroskop hat man, um einen Vergleichspunkt zu haben, die Entfernung von 8 Zoll gewählt (sogenannte „deutliche Sehweite“); die Grösse eines makroskopisch gesehenen Objectes, das sich angenommenermaassen in 8 Zoll befindet, wird = 1 gesetzt. Mit convex $\frac{1}{2}$ kann ein Object beispielsweise bis auf 2 Zoll an das Auge angenähert werden, ohne dass eine Accommodationsanstrengung für den Emmetropen erforderlich ist: es wird das Netzhautbild dementsprechend vergrössert; die Vergrößerung verhält sich wie 8 : 2, ist also eine 4fache.

Allerdings würde dies genau nur zutreffen, wenn man den optischen Mittelpunkt der benutzten Linse mit dem des Auges als zusammenfallend annimmt, was natürlich nie der Fall ist. Ebenso ist hier die Einwirkung, welche die veränderte Accommodation auf die Grösse des Netzhautbildes hat, unbeachtet gelassen; in einer Entfernung von 8 Zoll würde das emmetropische Auge $\frac{1}{8}$ accommodiren, während es bei der Betrachtung des Objectes mit $+\frac{1}{2}$ auf 2 Zoll auf parallele Ferne eingerichtet ist. — Weiter lässt sich gegen diese Art der Messung anführen, dass der Begriff „deutliche Sehweite“ und die Festsetzung derselben auf 8 Zoll durchaus nicht mehr unseren jetzigen Kenntnissen der Refractions- und Accommodationsverhältnisse entspricht. — Correciter würde es sein, die Gesichtswinkel, unter denen die Objecte ohne und mit optischen Hilfsmitteln erscheinen, zu vergleichen (Schweigger). Doch ist immerhin

jene Bestimmung der Vergrößerung noch üblich und giebt auch eine vollkommen ausreichende Anschauung der vorliegenden Verhältnisse. Nehmen wir an, dass ein Emmetrop im aufrechten Bilde ophthalmoskopisch die Netzhaut oder Pap. optica eines anderen Emmetropen sieht. Im schematischen Auge liegt die Netzhaut im nicht-accommodirten emmetropischen Auge 15 mm vom Knotenpunkt entfernt. Soll das Auge auf 250 mm (= es sei dies gleich der als Maassstab dienenden „deutlichen Sehweite“, indem für 8 Zoll 25 cm genommen sind —) accommodirt werden, so würde sich nach einer von Helmholtz*) angegebenen Formel der Radius der brechenden Fläche um 0.3 mm verkürzen müssen; der Knotenpunkt entfernt sich demnächst ebensoviel von der Netzhaut. Dieselbe liegt nunmehr nicht 15 mm, sondern 15.3 mm hinter ihm. Nehmen wir nun an, dass der Knotenpunkt des untersuchenden Auges dem des untersuchten so nahe ist, dass wir die bezüglichen Entfernungen vernachlässigen können, so sieht das im aufrechten Bilde ophthalmoskopirende Auge die Papille gleichsam durch eine Lupe von 15.3 mm Brennweite. Die Vergrößerung im Verhältniss zu der Grösse, welche das Object, in einer Entfernung von 250 mm gesehen, haben würde, ist demnach für das emmetropische Auge = $\frac{250}{15.3} = 16.3$ (Snellen). Mauthner, der mit einer Sehweite von 8 Zoll und einem Knotenpunktabstande von 6.7 Linien rechnet, bestimmt die Vergrößerung des ophthalmoskopischen Bildes eines emmetropischen Auges auf $14\frac{1}{3}$. Bei H $\frac{1}{3}$, bedingt durch Verkürzung der Augenachse und corrigirt durch $\frac{1}{3\frac{1}{2}}$, $\frac{1}{2}$ Zoll vor dem Knotenpunkt, = $15\frac{1}{2}$ fache Vergrößerung. Bei derselben H $\frac{1}{3}$, corrigirt durch $\frac{1}{4}$, 1 Zoll vor K, = $13\frac{3}{5}$. Die ophthalmoskopische Vergrößerung nimmt demnach bei der Hyperopie ab, je weiter das corrigirende Glas vom untersuchten Auge entfernt ist. Umgekehrt bei Myopie. Bei M $\frac{1}{3}$, durch Verlängerung der Augenachse bedingt, und corrigirt durch $-\frac{1}{2\frac{1}{2}}$, $\frac{1}{2}$ Zoll vor K, ist die Vergrößerung = 13; bei derselben Myopie, corrigirt durch $-\frac{1}{2}$, 1 Zoll vor K, = $16\frac{1}{3}$.

Sind H und M nicht, wie gewöhnlich, durch Verschiedenheiten in der Achsenlänge bedingt, sondern durch Brechungsanomalien, so ist bei H die Vergrößerung geringer, bei M grösser als oben angegeben. Man hat diese Verschiedenheit in der Vergrößerung auch benutzt, um zu diagnosticiren, ob es sich in einem gegebenen Falle um Achsen- oder Brechungsametropie handelte. Weiss, der dieses Verfahren eingeschlagen,

*) Physiol. Optik, p. 44, Formel 3.

maass zu dem Zweck die Vergrösserung des aufrechten Bildes direct, indem er sich der Methode à double vue, wie sie bei Fernrohren üblich ist, bediente. Man stellt hier bekanntlich in einer bestimmten Entfernung einen Maassstab auf, den man mit dem einen Auge direct, mit dem andern durch das Fernrohr ansieht. Die Bilder beider Augen decken sich alsdann und man kann ablesen, wie viel Theilstriche des mit dem unbewaffneten Auge gesehenen Maassstabes auf einen Theilstrich des vergrösserten Maassstabes gehen. Weiss nahm als Grundlage für die gefundene Vergrösserung im ophthalmoskopischen Bilde die anatomische Grösse der beobachteten Papilla optica zu 1.5 mm an.

Bei der Untersuchung im umgekehrten Bilde ist die Vergrösserung geringer.

Sie hängt ab, wie bereits erwähnt, von der Brechkraft der angewandten Convexlinse: eine schwächere Convexlinse vergrössert mehr als eine stärkere. Und ebenso ist die Entfernung, in welcher die Linse von dem Knotenpunkt des Auges gehalten wird, bei ametropischen Augen von Bedeutung, während sie bei einem emmetropischen Auge, aus dem stets parallele Strahlen auf die Linse fallen, gleichgiltig ist. Beim hypermetropischen Auge wird das Bild kleiner, wenn man die Convexlinse vom Auge entfernter hält, bei dem myopischen grösser. Um einen Vergleich zu geben, sei angeführt, dass Mauthner die Vergrösserung des umgekehrten Bildes eines emmetropischen Auges — nach gleichen Prinzipien wie die des aufrechten Bildes berechnet — bei Benutzung einer Convexlinse $\frac{1}{2}$, circa $\frac{1}{2}$ Zoll vor den Knotenpunkt des Auges gestellt (— gewöhnlich wird sie viel weiter entfernt gehalten —), als $3\frac{3}{4}$ fach berechnete.

Schweigger, der die reelle Grösse des Sehnerven zu der seines umgekehrten Bildes in directen Vergleich stellt, fand unter Benutzung von $+\frac{1}{3}$, 3 Zoll vom Auge entfernt gehalten, das Verhältniss bei E wie 1 : 5.3; bei M $\frac{1}{3} = 1 : 4.6$; bei H $\frac{1}{3} = 1 : 6.1$.

2. Verschiedene Formen der Augenspiegel.

I. Monoculare Augenspiegel.

A. Planspiegel.

In Helmholtz's Ophthalmoskop (1851) dienen als Spiegel einfache, unbelegte Glasplatten, und zwar hat Helmholtz mehrere derselben übereinander gelegt, um eine möglichst starke Reflection und so die verhältnissmässig grösste Helligkeit des Augenhintergrundes zu erzielen. Diese Platten haben die Gestalt eines Rechtecks und sind in ein entsprechendes Gestell so eingefügt, dass sie zu der Lichtflamme in einem schrägen Winkel stehen. Hinter diesem Gestell ist eine kleine Röhre, welche die etwa erforderlichen Correctionsgläser aufnimmt.

Der Helmholtz'sche Augenspiegel (Figur 76, nach links die schräggestellten vier spiegelnden Platten in senkrechtem Durchschnitt) giebt unter allen anderen die geringste Beleuchtungsintensität. Bei sehr lichtscheuen Augen, sowie in manchen Fällen, wo besonders die Farbennüancen einzelner Theile des Augenhintergrundes in Frage stehen, empfiehlt sich seine Anwendung.

Epkens construirte bald darauf als Ophthalmoskop einen foliirten Planspiegel. Um dem Untersucher den Durchblick zu gestatten, war in der Mitte die Folie abgekratzt. Später hat man direct ein centrales Loch in dem belegten Spiegel gemacht. Letzteres ist deshalb vorzuziehen, weil die Lichtstrahlen ganz ungehindert hindurchziehen, während bei der durch Abkratzen durchsichtig gemachten Glasfläche immer eine gewisse Reflection eintritt, auch das Reinhalten grössere Schwierigkeiten verursacht. Wendet man statt der Glasspiegel solche von Metall an, so lässt sich wegen der grösseren Dünnhheit der spiegelnden Platte auch der durch die centrale Oeffnung veranlasste kleine Canal, der bei grösserer Länge stören könnte, auf ein Minimum verringern.



76.
Helmholtz' Augenspiegel.

Um Correctionslinsen hinter die Spiegelöffnung zu bringen, hat man kleine federnde Halbringe angebracht, in die sie eingelegt werden. Oder man bedient sich einer excentrisch befestigten und drehbaren Scheibe (Rekoss), die an ihrer Peripherie die Linsen eingefügt enthält. —

Bei den Planspiegeln ist das eigentliche Beleuchtungsobject für das zu untersuchende Auge nicht die Lampenflamme als solche, sondern das durch den Augenspiegel von ihr entworfene Spiegelbild. Letzteres ist, wie immer bei Planspiegeln, ein virtuelles aufrechtes und von gleicher Grösse wie die Flamme: es liegt gerade soweit hinter dem Spiegel, wie die Lampenflamme sich vor dem Spiegel befindet. Da die Lampenflamme bei der Untersuchung im umgekehrten Bilde meist ziemlich weit von dem Spiegel entfernt ist, so liegt ihr Bild auch ziemlich weit hinter demselben: dadurch wird die Beleuchtung des Augenhintergrundes eine verhältnissmässig schwache. Ophthalmoskopirt man hingegen im aufrechten Bilde, so nähert man sich erheblich mehr dem untersuchten Auge und damit auch der in der Nähe desselben stehenden Lampe: es steigt somit die Beleuchtungsintensität, da auch das Spiegelbild in grössere Nähe rückt. Für die Untersuchung im aufrechten Bilde ist daher der foliirte Planspiegel vollkommen ausreichend und sogar öfter den lichtstärkeren Concavspiegeln vorzuziehen.

B. Concavspiegel.

1) Ruete war der Erste, welcher 1852 einen durchbohrten foliirten Concavspiegel zur ophthalmoskopischen Untersuchung construirte. Sein grösseres Instrument enthielt auf einem Holzgestell angebracht einen grossen Concavspiegel, vor dem sich auf einer Stange verschiebbar die zur Untersuchung im umgekehrten Bilde erforderliche Convexlinse befand. Später gab er einen kleineren, in der Hand zu haltenden Spiegel an. Nach diesem sind eine Menge ähnlicher Concavspiegel construiert, die sich durch Grösse, Brennweite u. s. w. von einander unterscheiden. Der bekannteste von ihnen ist der von Liebreich (Figur 77).



77.

Liebreich's Augen-Spiegel

Beim concaven Spiegel dient das verkleinerte, umgekehrte Bild der Lichtflamme zur Beleuchtung. Es hängt dabei von dem Verhältniss der Brennweite des Spiegels zu der Entfernung der Lichtflamme ab, ob das umgekehrte Bild kleiner oder grosser wird. Ist die Entfernung der Lichtflamme gleich der doppelten Brennweite des Concavspiegels, so sind Bild und Object gleich gross, indem dieselben optischen Gesetze für Concavspiegel, wie für Convexlinsen (siehe S. 26) gelten. Da aber bei der Untersuchung im umgekehrten Bilde die Lichtflamme in der Regel von dem Spiegel weiter entfernt ist, als die doppelte Hauptbrennweite beträgt, so entwirft dieser von ihr ein verkleinertes, jedoch sehr lichtstarkes, um-



78.

gekehrtes, reelles Bild, dessen Strahlen dann den Augenhintergrund beleuchten. Figur 78 zeigt das Verhalten bei der ophthalmoskopischen Untersuchung im umgekehrten Bilde, wenn das umgekehrte verkleinerte Flammenbildchen a nicht in den der Netzhaut conjugirten Punkt fällt. In der Figur fällt es hinter ihn; es würde sich demnach auch das Flammenbildchen erst hinter der Netzhaut in a, abbilden: auf der Net-

haut entsteht ein Zerstreuungskreis (k). Diese Art der Beleuchtung durch einen Zerstreuungskreis ist, wie oben hervorgehoben, günstiger, als wenn das Flammenbildchen (gewöhnlich als ein helles Dreieck erkennbar) sich direct auf der Netzhaut entwirft. Die Entfernung des Spiegelbildes vom Spiegel lässt sich nach der Linsenformel $\left(\frac{1}{f} = \frac{1}{a} + \frac{1}{b}\right)$

berechnen. Ist z. B. die Hauptbrennweite des Spiegels 6 Zoll und die Entfernung von der Flamme 24 Zoll, so hat man nach der Linsenformel $\frac{1}{6} = \frac{1}{24} + \frac{1}{b}$

oder $\frac{1}{b} = \frac{1}{6} - \frac{1}{24}$ oder $\frac{1}{b} = \frac{1}{8}$, das heisst: 8 Zoll

vom Spiegel entfernt liegt das umgekehrte Bild der Flamme. Die Brennweite der jetzt üblichen Concavspiegel, speciell der sog. Liebreich'schen ist für gewöhnlich eine kleine: sie schwankt zwischen $4\frac{1}{2}$ und 7 Zoll; selten findet man grössere Brennweiten. Auf den exacten Schliff der Concavspiegel kommt es zwar bei den gewöhnlichen ophthalmoskopischen Untersuchungen nicht besonders an, wohl aber bei der von mir angegebenen Refractionsbestimmung. Die Mehrzahl der sogenannten Concavspiegel sind sehr ungenau geschliffen: die von ihnen entworfenen Bilder sind verschwommen, selbst Vervielfachung der Bilder findet man nicht selten. Man wird daher gut thun, beim Kauf darauf zu achten. Die Prüfung ist sehr leicht, indem man ähnlich wie mit Convexlinsen von einem hellen Gegenstande ein umgekehrtes Bild auf einer ebenen Fläche entwirft.

Der Jäger'sche Augenspiegel (Figur 79) gestattet abwechselnd die Einfügung eines Planspiegels (Helmholtz'scher Glasplatte oder foliirten Spiegels) und eines Concavspiegels, indem an dem vorderen Ende einer kleinen schräg abgestutzten Röhre die betreffenden Einklemmungsvorrichtungen angebracht sind. Ausserdem hat man noch den Vortheil, dass ähnlich wie beim Helmholtz'schen Spiegel, ohne Drehung der Röhre, einfach durch Schrägstellung der Spiegel das Licht in das untersuchte Auge geworfen wird. Da die Correctionslinsen am hinteren Rande der längs der Sehnlinie des Beobachters laufenden Röhre eingesetzt werden, so bleiben dieselben immer in derselben verticalen Ebene vor seinem Auge. Bei anderen Spiegeln, z. B. dem Liebreich'schen, muss das ganze Ophthalmoskop und damit auch die hinter ihm liegende Correctionslinse der Stellung der Lampenflamme entsprechend



79.

Jäger's Augenspiegel

etwas schräg gehalten werden; es fallen daher die Lichtstrahlen auch schief durch die dicht hinter der Öffnung befindlichen Correctionslinsen, erleiden demnach eine etwas andere Brechung.

Zur ophthalmoskopischen Refractionsbestimmung (siehe diese) dürften daher im Allgemeinen Ophthalmoskope, bei denen nur der Spiegel schräg gestellt zu werden braucht, vorzuziehen sein: bedeutend sind allerdings die Nachtheile durch Schrägstellung der Linsen auch nicht.

C. Combination einer Convexlinse mit einem Planspiegel.

Coccius (1853) ersann einen Augenspiegel, der sowohl als Planspiegel wie als Concavspiegel — und zwar mit veränderbarer Brennweite — benutzt werden kann.

80.

Coccius-Spiegel.

An einem Planspiegel (a) ist eine Metallstange mit federndem Bogen befestigt, welche zur eventuellen Aufnahme eines Convexglases (f) dient (Figur 80).

Das Convexglas (etwa $\frac{1}{3}$) ist der Flamme zugekehrt. Da die Entfernung der Linse von der Flamme in der Regel grösser als die Brennweite der Linse ist, so werden die Lichtstrahlen, welche durch sie hindurch gehen, so gebrochen, dass sie convergent auf den Planspiegel fallen. Von diesem in derselben Weise reflectirt, sammeln sie sich zu einem umgekehrten reellen Bilde a, das nun, wie bei den Concavspiegeln, zur Beleuchtung des zu untersuchenden Auges dient (Figur 81). Man hat den Vortheil, dass man sie



81.

gleichsam eine Reihe von Concavspiegeln verschiedener Brennweite schaffen kann, indem man verschieden brechende Convexgläser in das Gestell einsetzt.

D. Combination einer Convexlinse mit einem Convexspiegel.

Zehender (1854) benutzte statt des Planspiegels einen metallenen Convexspiegel von 3 Zoll Brennweite: vor ihm befindet sich, wie bei Coccius, eine Convexlinse (e) von 3 Zoll Brennweite (Figur 82).

Die Lichtstrahlen, welche — ähnlich wie bei Coccius — durch die Linse gehen, werden so convergent nach dem Spiegel gebrochen, dass sie ein imaginäres Bild zwischen dessen Focus und der Spiegel-

fläche bilden würden; von der Spiegelfläche werden sie daher in conver-
gender Strahlenrichtung reflectirt und zwar
ist dieselbe um so mehr convergirend, je
näher das imaginäre Bild der Spiegelfläche
fällt. — Parallel würden die Strahlen reflec-
tirt, wenn sie so auf den Convexspiegel
gerichtet wären, dass in seinem Focus
das imaginäre Flammenbildchen entstehen
würde (vgl. Figur 19, S. 32). Durch ein-
faches Heranrücken und weiter Abgehen
mit der Convexlinse ¹/₃ kann man dem-
nach die Reflection und damit die Art
der Beleuchtung des Augenhintergrundes
erheblich ändern.



82.

Zehe's Spiegel.

E. Auf verschiedenen anderen Principien beruhende Augenspiegel.

Auch foliirte Glaslinsen hat man als Ophthalmoskope ver-
wendet. Um concave Augenspiegel zu haben, belegt man die hintere
Seite eines negativen Meniscus (convexconcave Linse) mit einer
Folie und trägt letztere im Centrum ab (Jäger). Da die vom unter-
suchten Auge kommenden Strahlen durch diesen zugleich als Concav-
linse wirkenden Augenspiegel hindurchgehen, so eignet sich der Spiegel
zur Untersuchung von und für Myopen. Ebenfalls wird ein concaver
Augenspiegel entstehen, wenn man eine Biconvexlinse an einer Seite
foliirt, nur dass jetzt der so entstandene Augenspiegel gleichzeitig als
Convexlinse wirkt. Doch sind diese Spiegel wegen zu starker Reflexe
wenig gebräuchlich.

Auch die Augenspiegel, bei denen die totale Reflection rechtwinkliger
Prismen in ähnlicher Weise, wie bei dem unten beschriebenen binocu-
laren Augenspiegel benutzt wurde, sind ausser Gebrauch gekommen.

F. Refractionsophthalmoskope.

Bei der Bestimmung der Refraction, wie sie durch die ophthalgo-
skopische Untersuchung im aufrechten Bilde gemacht werden kann, be-
darf man einer genügend grossen Anzahl von Convex- und Concavgläsern
zur genauen Correction der etwa vorhandenen Refraktionsanomalien.
Diese Gläser befinden sich hinter der Spiegelöffnung und müssen mit
Leichtigkeit und schnell gewechselt werden können. Ein abwechselndes
Herausnehmen und Hineinlegen, wie es z. B. bei dem Jäger'schen
Spiegel nöthig ist, würde unpraktisch sein, da die Refraktionsbestim-

etwas schräg gehalten werden; es fallen daher die Lichtstrahl schief durch die dicht hinter der Oeffnung befindlichen Correction erleiden demnach eine etwas andere Brechung.

Zur ophthalmoskopischen Refractionsbestimmung (siehe diesen daher im Allgemeinen Ophthalmoskope, bei denen nur der schräg gestellt zu werden braucht, vorzuziehen sein; bedeute allerdings die Nachtheile durch Schrägstellung der Linsen auch

C. Combination einer Convexlinse mit einem Planspiegel

Coccius (1853) ersann einen Augenspiegel, der sowohl als spiegel wie als Concavspiegel — und zwar mit veränderbarer weite — benutzt werden kann.

80.

Coccius' Spiegel.

An einem Planspiegel (a) ist eine Meta mit federndem Bogen befestigt, welche zur even Aufnahme eines Convexglases (f) dient (Figur

Das Convexglas (etwa $\frac{1}{3}$) ist der Flamme zugekehrt. Da die Entfernung der Linse von der Flamme in der Regel grösser als die Brennweite der Linse ist, so werden die Lichtstrahlen, welche durch sie hindurch gehen, so gebrochen, dass sie convergent auf den Plan fallen. Von diesem in derselben Weise sammeln sie sich zu einem umgekehrten Bilde a, das nun, wie bei den Concavspiegel Beleuchtung des zu untersuchenden Auges (Figur 81). Man hat den Vortheil, dass man



81.

gleichsam eine Reihe von Concavspiegeln verschiedener Brechn schaffen kann, indem man verschieden brechende Convexgläser Gestell einsetzt.

D. Combination einer Convexlinse mit einem Convexspiegel

Zehender (1854) benutzte statt des Planspiegels einen meta Convexspiegel von 3 Zoll Brennweite; vor ihm befindet sich, w Coccius, eine Convexlinse (e) von 3 Zoll Brennweite (Figur 82).

Die Lichtstrahlen, welche — ähnlich wie bei Coccius — die Linse gehen, werden so convergent nach dem Spiegel gebro dass sie ein imaginäres Bild zwischen dessen Focus und der Sp

mung, wie wir unten sehen werden, davon abhängt, dass man mit einem bestimmten Correctionsglase den Augenhintergrund des Untersuchten maximal scharf sieht. Ueber Differenzen in der Schärfe kann man jedoch nur in der Weise ein Urtheil gewinnen, dass man durch schnelles Wechseln der verschiedenen Gläser dasjenige, welches am genauesten

corrigirt, herausfindet. Man setzte deshalb eine grosse Zahl von kleinen Linsen in den Rand einer runden, an der hinteren Spiegelfläche befestigten Platte; indem man letztere dreht, bringt man nach einander die verschiedenen Linsen hinter die Oeffnung des Spiegels (Refractionsspiegel von Loring, Wecker, Knapp). Da jedoch bei zu grosser Kleinheit dieser Gläser auch die Oeffnung des Loches, durch das man sieht, sehr klein wird, so kann eine störende stenopäische Wirkung eintreten, durch welche allein schon die unregelmässige Brechung bei Refractionsanomalien einen gewissen Ausgleich erfährt. Man hat deshalb durch Anwendung von zwei solchen Platten ermöglicht, grössere Gläser einzusetzen, ohne die Anzahl zu verringern. Eine dieser Scheiben enthält die schwächeren Gläser, die andere die stärkeren; sie müssen demnach entsprechenden Falles herausgenommen und gewechselt werden (Gowers, Hirschberg, Horstmann u. A.) (Figur 84).



83.

Andererseits hat man zwei Platten übereinander gelegt und gegeneinander verschiebbar gemacht. In dieser Weise gelingt es, durch eventuelle Combination zweier Gläser — eines der oberen und eines der unteren

Platte — ebenfalls ein grosse Zahl verschieden brechender Linsen zu gewinnen (Landolt, Pflüger, Schweigger, Lyder Borthen).

Auch in der Form der spiegelnden Flächen finden sich Modificationen. Da bei der Untersuchung im aufrechten Bilde ein zu starker Lichteinfall zu einer störenden Verengerung der Pupille Anlass geben kann, so werden meist die Plans- den Concavspiegeln vorgezogen. Letztere senden bei ihrer gewöhnlichen Brennweite von 4—7 Zoll, da man sich dem untersuchten Auge etwa bis auf zwei Zoll nähert, convergirende und daher auch zahlreichere Lichtstrahlen von der ausserhalb ihrer Brennweite stehenden Lampe in die Pupille, während bei Planspiegeln die divergirenden Strahlen des Spiegelbildes zur Beleuchtung dienen. Dem Uebelstande einer zu intensiven Beleuchtung durch die Concavspiegel lässt sich übrigens sehr leicht abhelfen, wenn man die Lampenflamme etwas niedriger schraubt oder weiter abrückt. Auch hat man zu dem Zweck Concavspiegel von sehr kurzer Brennweite, etwa 1 $\frac{1}{2}$, bis

2 Zoll, gewählt (Parent), bei denen das umgekehrte als Beleuchtungsobject dienende Flammenbildchen noch vor das untersuchte Auge fällt. — Wünschenswerth ist, wie erwähnt, bei einem zur Refractionsbestimmung benutzten Ophthalmoskop, dass der Spiegel allein — ohne die dahinter befindlichen Correctionsgläser — die erforderliche Schiefstellung zur Lampenflamme einnehmen kann, ähnlich wie beim Jügerschen Spiegel. Wadsworth hat zu dem Zwecke einen sehr kleinen schräggestellten Spiegel angewandt, der aber wegen seiner Kleinheit das Auffangen des Lichtes von der Flamme erschwert (vgl. Figur 83).

Der von mir zur Refractionsbestimmung im umgekehrten Bilde angegebene kleine Apparat wird bei der Darlegung der betreffenden Methode beschrieben werden.

II. Binoculare Augenspiegel.

1) Giraud-Teulon benutzte bei seinem Augenspiegel, der die Beobachtung des Augenhintergrundes mit beiden Augen gestattet, das Princip der totalen Reflection. Figur 84 zeigt die Construction desselben im Querschnitt. Hinter einem etwas grossen Concavspiegel befinden sich zwei im Querschnitt rhomboidrische Glasprismen ($abcd$ und $a_1bc_1d_1$) so, dass sie gerade mitten hinter dem centralen Loch des Spiegels mit einer ihrer Kanten aneinanderstossen. — Winkel abd sowie Winkel acd beträgt 45 Grad. Senkrecht oder annähernd senkrecht auf ab (respective ba_1) fallende Strahlen gehen ungebrochen durch ab , werden von db total reflectirt, gehen nach ca , wo sie wieder total reflectirt werden und verlassen unter einem rechten Winkel (g respective g_1) das Prisma. Ist R nun das umgekehrte Bild eines beleuchteten Theiles des Augenhintergrundes (etwa der Papille), so werden die davon ausgehenden Lichtstrahlen beide Prismen treffen und dieselben bei g und g_1 verlassen. Befinden sich die beiden Augen des Beobachters so hinter dem Spiegel, dass diese Strahlen in ihre Pupillen fallen, so sehen sie R binocular. Hierbei ist vorausgesetzt, dass die Sehlinsen des Beobachters entsprechend dem Laufe der bei g und g_1 austretenden Lichtstrahlen, parallel gerichtet sind, was beim Sehen naher Gegenstände ge-



84.

stet. Ist R nun das umgekehrte Bild eines beleuchteten Theiles des Augenhintergrundes (etwa der Papille), so werden die davon ausgehenden Lichtstrahlen beide Prismen treffen und dieselben bei g und g_1 verlassen. Befinden sich die beiden Augen des Beobachters so hinter dem Spiegel, dass diese Strahlen in ihre Pupillen fallen, so sehen sie R binocular. Hierbei ist vorausgesetzt, dass die Sehlinsen des Beobachters entsprechend dem Laufe der bei g und g_1 austretenden Lichtstrahlen, parallel gerichtet sind, was beim Sehen naher Gegenstände ge-

wöhnlich nicht stattfindet. Um diesem Uebelstande abzuhelpfen, ist hinter den rhomboedriscben Prismen noch je ein kleineres Prisma — wie in Stereoskopen — angelbracht, mit der Basis nach aussen. Indem hierdurch die Strahlen nach aussen abgelenkt werden, kann der Untersucher die, auch für die Accommodation bequemere Convergenzstellung seiner Augen beibehalten.

Da die Entfernung der Augen von einander bei verschiedenen Individuen eine verschiedene ist, so ist das rechts gelegene der beiden rhomboedriscben Prismen durchschnitten (bei $a_2 d_2$). Rückt man mittels einer Schraube die Theile von einander ab, so wird der bei g_1 austretende Strahl etwas weiter nach rechts verschoben; es kann demnach auch ein Untersucher, dessen Pupillen weiter von einander abstehen, als in der Zeichnung angenommen, diesen Lichtstrahl aufnehmen. Neuer-

dings hat Giraud-Teulon eine Modification angegeben, bei der der eigentliche Spiegel fehlt, da die Lichtquelle, eine kleine Edinsson'sche Lampe, direct zwischen den beiden Glas-Rhomboedern (in b der Figur 85) steht.



85.

Der binoculare Augenspiegel hat den Vorzug, dass er eine Art körperlichen Sehens vermittelt und die Gegenstände in plastischer Form erscheinen lässt, so dass eine excavirte Papille als Grube erscheint u. s. w. Hiervon kann man sich leicht überzeugen. Allerdings das Höchste des binocularen und körperlichen Sehens, wie es der Hering'sche Fallversuch (s. S. 101)

erfordert, wird auch bei der Benutzung des binocularen Augenspiegels nicht erreicht.

2) Coccius legte hinter den gewöhnlichen durchbohrten Concaespiegel einen durchbohrten Planspiegel, der etwa einen Winkel von 45 Grad mit der Sehlinie des Beobachters bildete. Empfängt nun beispielsweise das linke Auge durch diese beiden Spiegelöffnungen blickend von dem ophthalmoskopischen Bilde R Lichtstrahlen, so sieht das rechte Auge dasselbe Bild in einem anderen undurchbohrten Planspiegel, der im Winkel von 45 Grad dem durchbohrten Spiegel zuge dreht sich befindet (Figur 85). Jedoch sehen die Augen bei dieser Anordnung nicht das Object, wie es bei dem Spiegel von Giraud-Teulon möglich ist, zugleich von der rechten und linken Seite.

3) Laurence wandte einen grösseren Spiegel mit zwei Oeffnungen an, während Schweigger vor jedes Auge einen durchbohrten Conca-

spiegel legte. Es eignen sich diese Methoden aber nur für die Untersuchung der vorderen Augenpartien; ebenso sind sie bei der Untersuchung im umgekehrten Bilde nicht verwendbar.

III. Demonstrationsspiegel.

Diese Spiegel sollen dazu dienen, denen, welche nicht ophthalmoskopiren können, den Augenhintergrund sichtbar zu machen.

1) Das grosse Liebreich'sche Ophthalmoskop gehört hierher. An dem einen Ende einer Röhre, in einem Ausschnitt und nach der Lichtflamme zu drehbar, befindet sich ein durchbohrter Concavspiegel, durch den der Untersuchende sieht. In der Röhre ist eine verschiebbare Convexlinse; an das andere Ende der Röhre kommt das Auge des zu Untersuchenden. Oberhalb und seitlich der Röhre ist ein an einer Stange beweglicher Knopf, der so gestellt werden kann, dass, wenn der Untersuchte ihn fixirt, seine Papille sich gerade der Röhre gegenüber befindet. Der Ophthalmoskopirende muss jetzt Spiegel und Convexlinse so stellen, dass ein umgekehrtes Bild vom Augenhintergrund in der Röhre entworfen wird. Behält der Untersuchte seine Augenstellung und Accommodation bei, so werden auch Personen, die nicht ophthalmoskopiren können, das Augenspiegelbild wahrnehmen.

Besser sind die Spiegel, die gleichzeitig eine Controle des kundigen Beobachters zulassen, bei denen also zwei Beobachter zu gleicher Zeit den Augenhintergrund (im umgekehrten Bilde) sehen. Sehr empfehlenswerth ist hier der Giraud-Teulon'sche binoculare Augenspiegel. Man entfernt zu dem Zweck den Theil a_1 , d_1 , d_2 , a_2 des rechten rhomboedrischen Prismas (siehe Figur 84). Alsdann geht der horizontale Strahl in gleicher Richtung weiter. Diesen fängt das Auge des zweiten Beobachters auf, während der erste Beobachter mit seinem rechten Auge den Lichtstrahl g erhält.

2) Ebenfalls unter Benutzung der totalen Reflection sind von Sichel und Schweigger Demonstrationsspiegel construirt. Hinter der centralen Oeffnung eines concaven Augenspiegels ist ein Glasprisma angebracht, welches die Oeffnung nur zur Hälfte deckt. Ein Theil der Strahlen des ophthalmoskopischen Bildes geht demnach ungebrochen durch die Oeffnung, während der andere Theil durch das Prisma (wie oben bei Giraud-Teulon) nach rechts abgelenkt wird, um das Auge des zweiten Beobachters zu treffen. Doch gelingt es hier nur mit ziemlicher Schwierigkeit, dass zwei Beobachter gleichzeitig das Bild sehen.

3) Peppmüller hat in seinem Ophthalmoskop vor das centrale Loch einen kleinen schräg gestellten Spiegel angebracht, welcher die Oeffnung ebenfalls nur zum Theil verdeckt, sodass die Strahlen theil-

weise durch dieselbe gehen, zum Theil auf den kleineren Spiegel fallen und hier reflectirt werden (Figur 86).

4) Giraud-Teulon stellt bei der Untersuchung im umgekehrten Bilde zwischen Convexlinse und Augenspiegel eine Glasplatte schrag unter einem Winkel von 45 Grad auf. Jetzt werden die Strahlen von dem in der Luft entworfenen Bilde zum Theil durch die Glasplatte hin-



86.

durchgehen, zum Theil von derselben reflectirt werden und zwar um so genauer, je exacter die Platte geschliffen ist, so dass auch auf diese Weise zwei Personen zugleich beobachten können.

5) Sind beide Beobachter im Ophthalmoskopiren einigermaassen geübt, so gelingt auch in nachstehender Weise das gleichzeitige Sehen des ophthalmoskopischen Bildes. Beobachter A, der neben und etwas hinter dem zu beobachteten Auge sich befindet, wirft mittelst eines

durchbohrten Augenspiegels Strahlen von einer Lichtflamme so, dass sie auf den durchbohrten planen Augenspiegel des vor dem zu Untersuchenden sitzenden Beobachters B fallen, der seinerseits dieselben in das Auge des Untersuchten wirft. Die Strahlen des ophthalmoskopischen Bildes werden nun theils durch die centrale Oeffnung des von B gehaltenen Spiegels in dessen Auge gelangen, theils von dem Spiegel reflectirt von dem Beobachter A gesehen werden. — Die Methode von Coccius-Bellarminoff s. S. 162.

IV. Spiegel zur Autophthalmoskopie.

Um sich selbst zu ophthalmoskopiren, sind verschiedene Methoden und Instrumente erdacht. Nach Coccius erweitert man sich die Pupille durch Atropin oder Homatropin, um zugleich die Accommodation zu lähmen. Der Emmetrop ist alsdann für parallele Strahlen eingerichtet, der Myop oder Hyperop muss seine Refractionsanomalie durch Vorlegen des entsprechenden Glases corrigiren. Nunmehr wird der plane Augenspiegel (siehe Figur 87), die spiegelnde Fläche dem Auge zugekehrt, schrag vor dasselbe gehalten. Die Sehlinie (m k) wird auf den Rand der Spiegelöffnung gerichtet. Durch letztere dringt von einer Lampe, am besten noch durch eine Convexlinse (l) condensirt, Licht in die Pupille. Bei passender Stellung des Auges kann man es dann erreichen, dass die einfallenden Lichtstrahlen gerade die Papilla optica (p) erleuchten. Die von dieser ausgehenden Strahlen verlassen parallel p k und unter einander parallel das Auge, fallen auf die Spiegelfläche bei p,

wo sie reflectirt werden, gehen in das Auge zurück und vereinigen sich auf der Macula. In dieser Weise sieht der Ophthalmoskopiker seine eigene Papille.

Eine andere complicirtere Methode mittelst Prismen hat Heymann angegeben. Das Instrument hat die Gestalt eines binocularen Opernguckers. Durch geschickte Benutzung eines schräg gestellten durchbohrten Planspiegels, der am Ende der einen Röhre, und eines total reflectirenden Prismas, das am Ende der anderen Röhre sich befindet, gelingt es, mit dem zweiten Auge den Hintergrund des ersten zu sehen.

Die Frage, welcher Augenspiegel wohl der praktischste sei, lässt sich, allgemein gehalten, nicht beantworten, da für die verschiedenen Zwecke die verschiedenen Spiegel mehr oder minder geeignet sein werden. Für die Untersuchung im aufrechten Bilde pflegt man, um eine möglichst weite Pupille zu erhalten, lichtschwächere Spiegel (Planspiegel) zu wählen. Manche lieben sie auch bei der Untersuchung im umgekehrten Bilde. Jedoch ziehe ich hier die Concavspiegel vor, weil sie eine erheblich hellere Beleuchtung geben; letztere ist von besonderem Nutzen (— auch bei der Untersuchung im aufrechten Bilde —), wenn man bei Trübungen der optischen Medien ein Bild des Augenhintergrundes erhalten will. Die zuweilen übermässig betonten Nachtheile der stärkeren Beleuchtung (Verengung der Pupille, Blendung) lassen sich durch entsprechende Abschwächung der Lichtquelle (Lampentlampe) vermeiden. Wer demnach nicht in der Lage ist, sich einen der ziemlich theueren Refractionsaugenspiegel anzuschaffen, wird meist mit dem kleinen Liebreich'schen oder Coccius'schen auskommen. Genaue ophthalmoskopische Refractionsbestimmungen lassen sich allerdings nicht damit machen, ausser unter Benutzung meiner Methode im umgekehrten Bilde.



87.

3. Beleuchtungsquelle.

Für gewöhnlich nimmt man zum Ophthalmoskopiren eine mit Cylinder versehene Oel-, Petroleum- oder Gaslampe. Diese Flammen geben dem Augenhintergrund, je nach der Farbe ihres Lichts, eine gewisse Nüance, die bei lichtstarken Spiegeln etwas mehr hervortritt als

bei lichtschwachen. Man hat deshalb auch diffuses Tageslicht zum Ophthalmoskopiren benutzt, das eine sehr lichtschwache Beleuchtung des Augenhintergrundes giebt und von einigen Autoren empfohlen wird, um kleinere pathologische Farbenveränderungen (z. B. die leichte Blässe der Papille bei beginnender Sehnervenatrophie) zu erkennen. Ich kann nicht finden, dass das Tageslicht hier von besonderem Nutzen ist. Da der ganze Augenhintergrund gleichmässig in einem blasseren Lichte erscheint, so wird natürlich auch die Papille blasser. Eine stärkere Differenzirung aber in der Farbe zwischen einer normal röthlichen und einer leicht atrophischen durch diese Beleuchtung habe ich nicht wahrgenommen. Will man bei Tageslicht ophthalmoskopiren, so lässt man in das sonst dunkle Zimmer das Licht durch eine kleine Oeffnung im Fensterladen oder, wie Schnabel räth, durch eine Spiegelscheibe von 1 qm Fläche einfallen. Der zu Untersuchende steht oder sitzt dicht neben der Oeffnung. — Im Uebrigen ist auch das diffuse Tageslicht in der Regel nicht absolut farblos, da es von den reflectirenden Flächen, von denen es entnommen wird, eine gewisse Färbung erhält. Selbst das Licht der Wolken hat verschiedene Färbung. Directes Sonnenlicht darf man natürlich nicht benutzen, da sonst eine Verbrennung der Netzhaut eintreten würde.

4. Praktische Ausführung der Augenspiegel-Untersuchung.

In einem dunklen Zimmer stellt man eine Lampe, nur mit einem Cylinder versehen, auf einen Tisch zur Seite und etwas hinter den Kopf des zu Untersuchenden, so dass dessen Gesicht im Schatten bleibt. Bei der Untersuchung im umgekehrten Bilde empfiehlt es sich, die Lampe zur linken Seite des Untersuchten zu stellen, um sich nicht etwa durch die linke, die Convexlinse tragende Hand das Licht abzuschneiden, falls man den Spiegel vor seinem eigenen rechten Auge hält. Für die Untersuchung im aufrechten Bilde ist es, wenn das rechte Auge untersucht wird, etwas bequemer, die Lampe rechts zu stellen. Die Flamme der Lampe muss möglichst in gleicher Höhe mit dem Auge des sitzenden Patienten sich befinden. Es ist daher angenehm, eine bezügliche Einrichtung zum Herauf- und Herunterstellen an der Lampe zu haben. In den meisten Fällen wird sich ein Rundbrenner mehr empfehlen als ein Flachbrenner, da sich der Augenspiegel gelegentlich in verschiedenen Richtungen der Flamme gegenüber befindet und von ihr Licht entnehmen muss. Der Arzt setzt sich dem Kranken gegenüber und so, dass die Stühle ziemlich nahe aneinander kommen. Dies erreicht man, indem man die Beine des Anderen zwischen die eigenen nimmt, oder auch, indem Arzt und Patient die Beine nach entgegengesetzten Seiten richten.

Das Auge des Beobachters und das des zu Untersuchenden müssen möglichst in einer horizontalen Ebene sich befinden.

Vortheilhaft ist es, wenn man es erreicht, mit beiden Augen ophthalmoskopiren zu können; der Anfänger wird sich aber begnügen, wenn er nur erst mit einem Auge etwas sieht.

Den Spiegel nimmt man, wenn man mit dem rechten Auge — wie wohl meist geschieht — ophthalmoskopirt, in die rechte Hand, andernfalls in die linke und hält ihn, den oberen Rand desselben dem oberen Orbitalrand anlegend, dicht vor sein eigenes Auge, indem man durch die Oeffnung hindurchsieht. Darauf wirft man durch leichte Schrägstellung des Spiegels das Lampenlicht in die Pupille des zu Unter-



88.

suchenden. Es gelingt dies zuerst nicht immer leicht. Der Anfänger mag alsdann mit dem freien Auge sehen, wo das bei der jeweiligen Haltung des Spiegels entworfenene Lichtbild sich befindet und nun durch Drehen des Spiegels es allmählich in die Pupille leiten. Wenn er nunmehr das freie Auge schliesst, so wird er, durch die Spiegelöffnung blickend, die Pupille roth leuchten sehen: damit ist der erste Anfang zum Ophthalmoskopiren gewonnen.

Manchen Personen wird das Zukneifen des einen Auges schwer: sie erlernen es erst durch längere Uebung. Diese müssen sich eventuell eine Klappe vor dasselbe legen. Noch besser ist es, ohne Schliessen des zweiten Auges zu ophthalmoskopiren, wenn man es eben versteht, von den dieses Auge treffenden Eindrücken zu abstrahiren.

Zur Untersuchung, ob Trübungen in den brechenden Medien vorhanden sind, heisst man nun den Patienten sein Auge einige Male nach oben und unten, rechts und links bewegen. Bei vorhandenen Trübungen, seien es Hornhautflecke, Pupillar-Auflagerungen, Linsen- oder Glaskörpertrübungen, treten alsdann graue oder schwarze Flecke in dem Roth der Pupille hervor: bewegen sich diese Flecke in gleicher Richtung wie die Hornhaut des Auges, so liegen sie vor dem Drehpunkt des Auges. Man lasse sich aber bezüglich der Richtung nicht dadurch täuschen, dass die Bewegungen der Linsen- oder Glaskörpertrübungen weniger ausgiebig erfolgen, als die der Hornhaut. Noch in anderer Weise kann man ophthalmoskopisch die Lage der Trübung bestimmen, indem man, während das beobachtete Auge still steht, Spiegel und eignes Auge seitwärts bewegt. Die im Pupillengebiet liegenden Trübungen behalten jetzt ihre frühere Lage, die vor demselben (z. B. in der Hornhaut) befindlichen machen hingegen scheinbar eine der eigenen Augenbewegung entgegengesetzte Bewegung, die hinter der Pupillen-Ebene liegenden eine gleichartige. Am einfachsten giebt übrigens die Untersuchung mit schiefer Beleuchtung Auskunft über die Lage der in den vorderen Partien des Auges befindlichen Trübungen.

Die Untersuchung des Augenhintergrundes pflegt man mit der des Sehnerveneintritts (*Papilla nervi optici*) zu beginnen, einmal, weil sich an diesem und in seiner Umgebung die meisten Krankheitsprocesse abspielen und weiter auch, weil er durch seine hellere Färbung mit dem intensiven Roth des übrigen Augenhintergrundes stark contrastirt und so einen für die erste Accommodation des untersuchenden Auges geeigneten Anhaltspunkt gewährt. Der Sehnerv tritt etwas nasal vom hinteren Pole des Auges durch die Sclera. Will man ihn daher bei der Augenspiegeluntersuchung sich vis-à-vis haben, so darf der Patient nicht in die Richtung des Spiegels blicken — alsdann hätte man die *Macula lutea* vor sich — sondern, muss das Auge etwas nasenwärts wenden. Im Ganzen wird man die passende Stellung bekommen, wenn man, falls das linke Auge des Kranken vom rechten des Beobachters ophthalmoskopirt wird und beide Gesichter sich gerade gegenüber befinden, den Kranken anweist, in der Richtung nach dem linken Ohr des Beobachters hin — in der Höhe der Augen — zu blicken. Will der Beobachter das rechte Auge des Kranken ebenfalls mit seinem rechten Auge ophthalmoskopiren, so muss er mit seinem Kopfe etwas nach links herüber rücken. Die Blickrichtung des Kranken wird demnach etwas nach aussen vom rechten Ohre des Beobachters verlaufen müssen.

Dem Anfänger ist es eine grosse Erleichterung, die Papille sofort sich gegenüber zu haben: mit der eben erwähnten Blickdirection des zu Untersuchenden wird ihm dies gelingen; nur achte

er darauf, dass letzterer wirklich die befohlene Richtung einnimmt und beibehält. Viele Patienten blicken immer wieder neugierig in den Spiegel. Das Engerwerden der Pupille und die zahlreichen Reflexe können den Untersucher auf diese Stellungsänderung aufmerksam machen. Hat man bei schlechter Augenstellung nicht die Papille vor sich, sondern andere Netzhautpartien, so kann man zu ersterer gelangen, wenn man die sichtbaren Netzhautgefäße in ihrem Verlauf verfolgt und zwar von den dichotomischen Verästelungen sich entfernend dem immer stärker werdenden Hauptaste zu, bis zu seinem Anfange, der in der Papille liegt. —

Um die Pupille des Untersuchten möglichst zu erweitern und bei der ophthalmoskopischen Untersuchung die Accommodation desselben zu erschaffen, lasse man ihn (in der bezeichneten Richtung) in die Ferne, in das Dunkle des Zimmers hinein blicken, nicht etwa das Ohr selbst fixiren. Auch das Verdecken des anderen Auges kann zur Pupillenerweiterung benutzt werden.

In der Regel bedarf es keiner künstlichen Dilatation. Nur wenn die Pupille ungewöhnlich eng ist und die Medien des Auges weniger durchsichtig sind wie besonders bei älteren Individuen, oder wenn es darauf ankommt, sehr peripher gelegene Theile des Auges zu untersuchen — es kann bei erweiterter Pupille noch eben die Grenze des Ciliarkörpers ophthalmoskopisch gesehen werden (Magnus) —, hat man dazu zu schreiten. Man bedient sich zur Erreichung der Mydriasis vortheilhaft einer Lösung von Cocain (4procentig), von der man von fünf zu fünf Minuten einen Tropfen in den Conjunctivalsack träufelt: in 20 bis 30 Minuten ist meist eine zum Ophthalmoskopiren genügende Erweiterung erreicht. Kräftiger wirkt das Homatropin. hydrobromatum (0.1 ad 10.0); die Mydriasis tritt etwa 15 bis 20 Minuten nach der Einträufelung ein, ist jedoch mit Accommodationslähmung verknüpft, die erst nach circa 24 Stunden zurückgeht. Bei älteren Individuen bedarf es bisweilen wiederholter Einträufelungen von Homatropin. Ist Verdacht auf Glaukom vorhanden, so muss man die mydriatischen Mittel vermeiden, da der Ausbruch eines acuten Glaukomanfalles unmittelbar danach erfolgen kann.

Bei der Untersuchung im umgekehrten Bilde — ebenso wenn man nur die vorderen Augenpartien oder den Glaskörper durchmustern will — bleibt man mit dem Spiegel weiter von dem untersuchten Auge entfernt (etwa 35 bis 45 cm) als bei der Untersuchung im aufrechten Bilde. Als Convexlinse zur Entwerfung des umgekehrten Bildes empfiehlt sich meist 13.0: hiermit hat man eine entsprechende Vergrößerung und braucht doch die Linse nicht gar zu weit vom Auge abzuhalten. Bei starker Hypermetropie, bei Netzhautablösungen, bei Untersuchung auf Cysticerken oder wenn man einen grösseren Theil des Augen-

hintergrundes auf einmal übersehen will, sind stärkere Linsen (20·0 bis 25·0) angezeigt. Die Convexlinse hält man so vor das zu untersuchende Auge, dass man sie, falls sie keinen Griff hat, zwischen dem am oberen Rande angelegten Zeigefinger und dem am unteren Rande befindlichen Daumen der linken Hand fasst und den kleinen Finger der gespreizten Hand an die Stirn des Untersuchten legt. Auf diese Weise kann man die Linse dem Auge nähern und von ihm entfernen. Pupille, Linsen-centrum und Augenspiegelöffnung müssen möglichst in einer horizontalen Linie sich befinden. Die Linse soll so weit von der Pupille entfernt gehalten werden, dass ihr Brennpunkt ungefähr in letztere fällt. Wenn man sie dem Auge näher hält, so ist die rothleuchtende Pupille vom Irisrand umglänzt. In diesem Falle geht man langsam weiter ab, bis die Iris ganz aus dem Gesichtsfelde schwindet und hat dann die richtige Entfernung. Mit seinem eigenen Auge und dem Augenspiegel muss man von der Linse so weit entfernt sein, dass man ausreichend auf das zwischen Linse und Spiegel in der Luft schwebende umgekehrte Bild des Augenhintergrundes accommodiren kann. Untersuchen wir ein emmetropisches Auge mit 13·0, so wird das umgekehrte Bild $\frac{1}{13}$ in $= 7\frac{1}{13}$ cm von der Linse entfernt entworfen werden. Wenn wir die bequeme Sehweite auf 25 cm annehmen, so muss der Augenspiegel und das Auge des Untersuchers circa 33 cm von der Linse entfernt sein. Ist Jemand so kurzsichtig, dass er in 25 cm Entfernung nicht mehr deutlich sehen kann, so nähert er sich mit dem Spiegel so weit als es ihm nöthig erscheint. Für Kurzsichtige, die gewöhnt sind, beständig, also auch für die Beschäftigungen in der Nähe, Brillen zu tragen, empfiehlt es sich, selbige auch beim Ophthalmoskopiren aufzubehalten. Für Uebersichtige ist ein entsprechendes Zurückgehen mit dem Spiegel erforderlich, oder die Benutzung einer Convexlinse, welche hinter den Spiegel gelegt wird. Dasselbe gilt für Presbyopen. Auch Emmetropen und Myopen können sich gelegentlich hinter den Spiegel gelegter Convexgläser bedienen, um ihren Accommodationsmuskel zu schonen und sich gleichzeitig auch — bei stärkeren Gläsern — das Bild zu vergrössern. Dem Anfänger ist aber die Benutzung der Convexgläser, wenn sie nur aus diesen Gründen geschieht, nicht zu rathen: er kommt dadurch in ungewohnte Accommodationsverhältnisse, die ihm das Ophthalmoskopiren nur noch mehr erschweren.

Die erste Regel ist nun, nicht durch das vorgehaltene Converglas hindurch sehen zu wollen, sondern das Auge auf das zwischen ihm und dem Convexglase befindliche Luftbild zu accommodiren. Als gute Uebung hierfür dient es, wenn man sich von einer vertical neben eine Flamme gestellten Schrift mit convex 13·0 ein umgekehrtes Bild entwirft, indem man die Schrift gleichzeitig mit dem Augenspiegel

beleuchtet: also mit der Schrift ganz so wie bei der ophthalmoskopischen Untersuchung des Augenhintergrundes verfährt. Weiter ist auch das Ophthalmoskopiren von Thieren, besonders Kaninchen, dem Anfänger zu empfehlen. Bei dunkelhaarigen Kaninchen sieht man im Augenhintergrunde hellrothe Streifen auf dunklerem Grunde: es sind dies die Chorioidealgefässe. Bei weissen Kaninchen erscheinen die Gefässe roth auf hellerem Grunde, da wegen des Pigmentmangels der Chorioidea die Sclera durchscheint. Die Netzhautgefässe sind bei Kaninchen sehr sparsam vorhanden und nur in der Nähe der Papille ausreichend hervortretend. Will man bei ihnen die Papilla optica sehen, so muss man von unten und etwas von hinten in das Auge hineinschauen. Man findet die betreffende Stelle am leichtesten, wenn man erst mit dem Augenspiegel — ohne Convexglas — Licht in die Pupille wirft und sich hin und her mit dem Kopfe bewegend, die Stelle aufsucht, an der man keinen rothen, sondern einen mehr weisslichen Reflex sieht. Hält man nunmehr das Convexglas vor, so erkennt man die bläulichweisse, hier auch physiologisch vertiefte (excavirte) Papille, von der aus sich besonders bei pigmentirten Kaninchen leicht gestreifte, hellweisse, sectorenförmige Figuren in die Netzhaut erstrecken. Letztere sind der optische Ausdruck der hier verlaufenden markhaltigen Nervenfasern. Im aufrechten Bilde sind auch die Augen der Frösche leicht zu untersuchen, besonders interessant ist die Beobachtung der Blutströmung in den Gefässen der Membr. hyaloidea. —

Eine weitere Schwierigkeit ausser der richtigen Augeneinstellung verursachen oft Lichtreflexe an der Cornea und an der Convexlinse. Man kann letztere verringern, wenn man das Glas etwas um seine horizontale oder verticale Achse dreht. Auch Verringerung der Lichtintensität oder weiteres Abgehen mit dem Spiegel mindert sie. Das von der Hornhaut entworfene Spiegelbild des Ophthalmoskops, das der Untersuchende bisweilen als eine glänzende kleine Scheibe mit einem schwarzen Punkt (Sehloch) in der Mitte sieht, wird von Anfängern manchmal für die Papilla optica gehalten.

Ferner ist störend, dass das ophthalmoskopische Gesichtsfeld bisweilen nur in kleiner Ausdehnung beleuchtet ist, indem ein ziemlich scharfes umgekehrtes Flammenbild in der Gestalt eines hellerleuchteten Dreiecks mit nach oben liegender Basis auf der Netzhaut entworfen wird. Nur was in dieser erleuchteten Partie liegt, ist aldann erkennbar. Die Schärfe, mit der sich das Flammenbild auf der Netzhaut abzeichnet, hängt von der Brennweite des Spiegels, von der Entfernung, in der sich dieser vom Auge respective der Convexlinse befindet und schliesslich von der Refraction des untersuchten Auges ab. Es ist am schärfsten, wenn der conjugirte Punkt des als Beleuchtungsquelle dienenden Flammen-

bildchens in der Netzhaut liegt. Tritt in einem gegebenen Falle das Flammenbild auf der Netzhaut sehr scharf hervor, so geht man, um diesen Uebelstand zu vermeiden, mit dem Spiegel etwas weiter vom Auge ab oder näher heran. Im Ganzen pflegen bei den üblichen Entfernungen, wie sie bei der Untersuchung im umgekehrten Bilde innegehalten werden, schwache Concav- oder Planspiegel grössere Zerstreuungskreise des Flammenbildes und somit eine diffusere Beleuchtung der Netzhaut zu geben. Bei guter Beleuchtung und mittelweiter Pupille übersieht man mit $+13.0$ die ganze Papilla optica und eine angrenzende Zone von einer Breite, die etwa dem halben Papillendurchmesser entspricht.

Bei der Untersuchung im aufrechten Bilde muss man mit dem Spiegel auf 5 bis 6 cm an das zu untersuchende Auge herangehen: eine Annäherung, vor der die Anfänger gewöhnlich zurückschrecken. Ferner ist es schwer, in dieser Nähe noch das Licht von der Lichtflamme zu erhalten und in die Pupille zu reflectiren. Man thut daher gut, die Ophthalmoskopir lampe etwas weiter nach vorn und mehr zur Seite zu rücken als bei der Untersuchung im umgekehrten Bilde. Alsdann beginnt man damit, aus einer Entfernung von etwa 20 cm das Licht in das zu untersuchende Auge zu werfen und geht nun näher, indem man beständig durch die Spiegelöffnung blickt und darauf achtet, dass die Pupille roth leuchtend bleibt, was man durch entsprechende leichte Drehungen des Spiegels erreicht.

Besonders die Untersuchung im aufrechten Bilde wird sehr erleichtert, wenn man das rechte Auge des Kranken mit dem eigenen rechten und das linke mit dem eigenen linken untersucht. Benutzt man das rechte Auge zur Untersuchung des linken, so wird bei der starken Annäherung oft die Nase unbequem.

Das Auffinden der Papilla optica geschieht nach den oben gegebenen Regeln; wegen der stärkeren Vergrößerung bei der Untersuchung im aufrechten Bilde gelingt es bei enger Pupille nicht immer, die ganze Papille mit einem Blicke zu übersehen.

Während der Emmetrop die ophthalmoskopische Untersuchung im aufrechten Bilde ohne Correctionsgläser (hinter dem Spiegel) beginnen soll, hat der Kurzsichtige und Ubersichtige seine Ametropie durch die entsprechenden Gläser voll zu corrigiren. So wird der Untersucher im Stande sein, den Augenhintergrund eines emmetropischen Patienten scharf zu sehen, da von diesem parallele Strahlen kommen, welche von dem Untersucher zu einem deutlichen Bilde auf seiner Netzhaut vereinigt werden können. Jedoch ist der Anfänger hierzu häufig nicht im Stande, weil er unwillkürlich accommodirt, sich also für divergirende Strahlen einrichtet. Um dies zu vermeiden, thut man gut, das zweite

Auge offen zu halten mit der Tendenz, vor sich hin zu starren oder zu divergieren. Manchen gelingt die Accommodationserschaffung überhaupt nicht; diese müssen alsdann durch Concavgläser (etwa 3.0 bis 4.0) die bei der Untersuchung eintretende Accommodationsspannung ausgleichen.

Ist der zu Untersuchende Myop, so bedarf der Untersucher ebenfalls der Concavgläser, ist der zu Untersuchende Hyperop hingegen der Convexgläser.

Wenn es sich einfach um Wahrnehmung des Augenhintergrundes eines Myopen im aufrechten Bilde handelt, so braucht das benutzte Concavglas nicht immer dem Grade der Myopie des Patienten zu entsprechen; es darf stärker sein, da der Untersucher alsdann durch eigene Accommodation die zu starke Zerstreuungskraft der Concavlinse ausgleicht. Man kann demnach mit verhältnissmässig wenigen Gläsern auskommen. Die höchsten Grade der Myopie lassen sich nicht im aufrechten Bilde untersuchen,

da die von dem Augenhintergrunde eines solchen

Myopen kommenden Strahlen sich dicht vor dem Auge bereits zu einem umgekehrten Bilde des Augenhintergrundes ver-



89.

einigen. Bei Myopie 20.0 D beispielsweise liegt der Fernpunkt des Auges in 5 cm. Alle vom beleuchteten Augenhintergrunde (ab Figur 89) reflectirten Strahlen werden sich demnach hier (a_1 , b_1) vereinigen: es entsteht ein in der Luft schwebendes Bild. Ist die Myopie noch stärker, so liegt das Bild noch näher. Bei der Augenspiegeluntersuchung sind wir aber



90.

nicht in der Lage, so nahe an das Auge heranzugehen: wir erhalten demnach in diesen Fällen keine directen Lichtstrahlen vom Augenhintergrunde mehr, sondern nur von dem umgekehrten reellen in der Luft schwebenden Bilde desselben. Man kann dieses Bild bei hochgradigen Myopen, wenn man einfach mit dem Spiegel Licht in das Auge wirft, oft schon aus grösserer Entfernung sehen.

Ist der zu Untersuchende Hypermetrop, so muss der emmetropische Untersucher, falls er nicht accommodirt, corrigirende Convexgläser hinter den Spiegel legen. Besitzt er aber eine genügend gute Accommodation, so bedarf er derselben nicht. Da der Anfänger, wie bemerkt, in der Regel accommodirt, so gelingt es ihm besonders leicht, den Augenhintergrund des höhergradigen Hyperopen im aufrechten Bilde zu sehen (Figur 90).

Wie diese aus etwas grösserer Entfernung bereits erkennbaren Bilder des Augenhintergrundes — das umgekehrte des hochgradigen Myopen und das aufrechte des Hyperopen — von einander unterschieden werden können, wird bei der Besprechung der ophthalmoskopischen Refraktionsbestimmung angegeben werden.

5. Focale Beleuchtung (seitliche Beleuchtung).

Zur focalen Beleuchtung benutzt man eine starke Convexlinse, die das Flammenlicht auf die zu untersuchenden Partien des Auges concentrirt. Es ist diese Methode zu physiologischen Zwecken von Purkinje angewandt, zu augenärztlichen von Sanson und Himly zuerst empfohlen worden. Man benutzt möglichst starke Linsen (+ 25.0 bis + 20.0). In einem dunkeln Zimmer wird der Patient (ebenso wie beim Ophthalmoskopiren) neben einen Tisch gesetzt. Die Lampe steht zu seiner linken Seite, aber jetzt vor seinem Kopfe, sodass das Lampenlicht durch die vor das Auge gehaltene Convexlinse in gerader Linie auf die zu untersuchenden Theile fällt. Oefter sieht man, dass die Lampe ganz auf die Seite (neben oder gar hinter das Auge) gestellt wird; der Untersucher bemüht sich dann vergebens, Hornhaut oder Iris durch die Convexlinse zu beleuchten. Sehr bequem ist die Priestley Smith'sche Lampe: ein oben offener Metalleylinder trägt in der Mitte eine kleine Kerze, deren Licht durch zwei der Wand an gegenüberliegenden Seiten eingefügte Convexlinsen verschiedener Stärke concentrirt wird.

Nicht immer wirft man das Flammenbildchen direct auf die zu inspicirenden Gewebe: oft erkennt man die Veränderungen besser, wenn nur ein Zerstreuungskreis die Stelle trifft, oder auch wenn sie im Halbschatten liegt, man also die Strahlen sehr schief oder schräg auf das Auge fallen lässt. Das Verfahren muss eifrig geübt werden, falls man aus ihm den grösstmöglichen Nutzen für die Diagnose ziehen will. Wir verwenden es, wenn es sich um Trübungen und Veränderungen in Hornhaut, vorderer Kammer, Iris, Linse und den vordersten Glaskörperpartien handelt. Von Nutzen ist in vielen Fällen die gleichzeitige Anwendung einer Lupe, um feinere Details zu erkennen. Die neuerdings construirte binoculare Lupe von Westien-Zehender, welche eine zehnfache Ver-

grösserung giebt, ein grosses Gesichtsfeld und einen weiten Focusabstand hat, ist besonders empfehlenswerth. Das Objectiv der Lupe besteht aus zwei Prismen, die in der senkrechten Mittellinie mit der Kante zusammenstossen; die einfallenden Strahlen werden hierdurch soweit nach rechts und nach links abgelenkt, dass sie durch die schräglaufenden Ocular-Röhren in beide Augen fallen.

6. Refraktionsbestimmungen mittels des Augenspiegels.

Bereits Helmholtz wies darauf hin, dass der Augenspiegel auch angewandt werden könne, um Kurzsichtigkeit und Weitsichtigkeit objectiv zu erkennen. Der Nutzen einer solchen objectiven Refraktionsbestimmung ist ein vielfacher. Sie sichert den Arzt gegen absichtlich falsche Angaben, wie sie bei Simulanten vorkommen, und corrigirt solche, die aus Unkenntniss mangelhaft und fehlerhaft gemacht werden. Auch giebt es nicht selten Fälle, wo es bei sehr jungen und zu maassgebenden Aeusserungen unbefähigten Kindern erwünscht ist, die Refraction festzustellen. Weiter erkennt man mit dem Augenspiegel etwa vorhandene latente Hypermetropie und die nicht selten mit Myopie verknüpfte abnorme Accommodationsspannung, welche bei der Prüfung mit Gläsern und Sehproben nicht offenbar wird. Besonders Mauthner hat betont, dass bei der ophthalmoskopischen Untersuchung das untersuchte Auge seine Accommodation vollkommen erschlafft und damit seine wahre Refraction zu Tage treten lässt; allerdings bedarf es gewisser Vorsichtsmaassregeln. Wendet man diese an, so wird es, wie jeder Ophthalmologe bestätigen kann, nur selten vorkommen, dass der Untersuchte darauf beharrt, seine Accommodation anzuspannen. Vor allem muss man dem Patienten einscharfen, in die Ferne zu blicken, indem man ihm zugleich die entsprechende Richtung angiebt, um sich die Papille gegenüber zu bringen. Man verlangt von ihm, vor sich hin zu starren, gleichsam „als wenn er träume“, und nichts Bestimmtes zu fixiren. Diese Mahnungen müssen wiederholt werden, wenn trotz alledem von Neuem eine Neigung zum Accommodiren sich zeigen sollte; man kann dies meist an dem Engerwerden der Pupille bemerken. Am besten ist es in einem grossen Zimmer mit vollkommen dunklem Hintergrunde zu untersuchen, da hier am wenigsten ein Anlass zum Fixiren und Accommodiren gegeben ist. Selten nur bedarf es zur Ausschliessung der Accommodation der Einträufelungen von Homatropin.

Zu einer genauen Refraktionsbestimmung kann man sowohl das aufrechte, als das umgekehrte Bild benutzen.

A. Refraktionsbestimmung im aufrechten Bilde. Wenn wir uns an die oben erörterten optischen Bedingungen erinnern, die uns

in den Stand setzen, im aufrechten Bilde den Augenhintergrund im Detail zu erkennen, so finden wir auch darin die Mittel, die genaue Refraction des untersuchten Auges zu bestimmen. Gehen wir davon aus, dass der Untersuchende Emmetrop ist und seine Accommodation so völlig erschlafft hat, dass sich in seinem Auge parallel einfallende Strahlen zu einem deutlichen Bilde vereinen. Die Accommodationserschaffung kann durch Homotropin erreicht werden. Doch kommen durch Uebung die meisten Ophthalmoskopiker dazu, diese Accommodationsentspannung wenigstens in einem solchen Maasse, dass keine zu erheblichen Fehler daraus erwachsen, beim Ophthalmoskopiren zu erreichen.

Das Offenlassen des anderen Auges (ein krampfhaftes Zukneifen veranlasst meist eine gewisse Accommodationsspannung), besonders das Bemühen, mit demselben nach Aussen zu sehen, ist anzurathen: die erstrebte Divergenz der Augenachsen erleichtert, entgegengesetzt der Convergenz, die Aufhebung der Accommodationsspannung. Kann trotzdem keine vollkommene Abspannung erreicht werden, so gelingt es bisweilen, wenn eben dieser Rest von Accommodation stets derselbe bleibt, durch das ausgleichende Concavglas die Einstellung für parallele Strahlen zu ermöglichen. Der Untersucher ist dann gleichsam als Myop zu betrachten: um keine Fehler in das Untersuchungsergebniss zu bringen, muss das corrigirende Concavglas bei der ophthalmoskopischen Bestimmung der Refraction des Untersuchten ausser Rechnung bleiben.

Ist der Untersucher Myop oder Hypermetrop, so muss er seine Anisotropie durch die entsprechenden Gläser bei der ophthalmoskopischen Refractionsbestimmung voll corrigiren, er wird alsdann — immer vollkommene Accommodationserschaffung vorausgesetzt — ebenso wie der Emmetrop für parallele Strahlen eingerichtet sein.

Da wir bei dem zu Ophthalmoskopirenden (B) eine volle Accommodationserschaffung (wie oben ausgeführt in der Regel mit Recht voraussetzen können, so kommt es jetzt nur noch darauf an, festzustellen, ob die aus seinem Augenhintergrunde kommenden Strahlen parallel, convergirend oder divergirend das Auge verlassen: und weiter den Punkt auf den sie divergiren oder convergiren, um damit den Fernpunkt (bzw. die Refraction) von B zu kennen.

Ist das zu untersuchende Auge emmetropisch und durch hinengeworfenes Licht die Netzhaut beleuchtet, so werden die von dort ausgehenden Strahlen parallel das Auge B verlassen und parallel in das ophthalmoskopirende Auge C fallen, wo sie sich auf der Netzhaut zu einem scharfen Bilde vereinen (Figur 91). Erhält das, wie oben ausgeführt, auf parallele Strahlen eingestellte Auge C des Untersuchenden demnach ein scharfes Bild des Augenhintergrundes von B (ohne weiteres Hinzufügen von corrigirenden Gläsern), so ist B emmetropisch.

Das hypermetropische Auge (B) (Figur 92) ist für convergente Strahlen eingerichtet, die es gerade auf seiner Netzhaut vereinigt. Strahlen, die von seinem Augenhintergrund reflectirt werden, verlassen in gleicher Richtung das Auge, d. h. sie werden in das gegenüber befindliche Auge C divergent fallen. Da dieses nur für parallele Strahlen eingerichtet ist, erscheint der Augenhintergrund des Hypermetropen unklar und verschwommen. Deutlich und scharf wird das Bild, wenn hinter den Spiegel ein Convexglas gelegt wird, welches die Strahlen parallel macht. Die Brechkraft dieses Glases giebt dann die Grundlage für den Grad der Hyperopie des Auges B. Wenn wir uns mit dem Augenspiegel und dem Convexglase dicht an der Hornhaut des Auges B befänden, so



91.



92.

würde das Glas direct den Grad der Hyperopie von B ausdrücken. Handelt es sich in diesem Falle z. B. um convex $\frac{1}{20}$, so wäre der Fernpunkt des betreffenden hyperopischen Auges ein negativer und zwar 20 Zoll hinter dem Glase und hinter der Hornhaut des Auges gelegen ($H \frac{1}{20}$). Befindet sich hingegen dasselbe Glas 2 Zoll vor der Hornhaut des Auges, während wir den Hintergrund scharf sehen, so ist der Untersuchte eingerichtet auf Strahlen, die sich hinter seiner Hornhaut in einer Entfernung von 20—2 Zoll vereinigen, d. h. sein negativer Fernpunkt liegt in 18 Zoll; es besteht $H \frac{1}{18}$.

Da bei der Augenspiegeluntersuchung der Spiegel und das corrigierende Glas immer in einer gewissen Entfernung von dem untersuchten Auge bleiben, so werden wir diese Entfernung messen und bei der Refraktionsbestimmung in Anschlag bringen müssen, indem wir sie (in unserem Beispiel: 2 Zoll) abziehen von der Brennweite (in unserem Beispiel: 20 Zoll) des ophthalmoskopisch bestecorrigirenden Convexglases. Die Brechkraft des so gefundenen Convexglases (also $\frac{1}{18}$ hier) drückt den Grad der Hypermetropie von B aus. —

Das myopische Auge ist für divergente Strahlen eingerichtet. Der Untersuchende wird also, um den Augenhintergrund zu sehen, ein Concavglas hinter den Spiegel legen müssen (Figur 93). Ist dies richtig gewählt, so wird es die Strahlen parallel machend ein



93.

scharfes Bild gewähren. Um die factische Refraction von B zu bestimmen, wird aber wieder die Entfernung des Augenspiegels bezw. des hinter ihm befindlichen corrigirenden Concavglases von B in Rechnung zu ziehen sein.

Concav $\frac{1}{20}$ dicht vor ein Auge gelegt zerstreut parallele Strahlen so, als wenn sie von einem 20 Zoll entfernten Punkt kämen. Der Fernpunkt dieses Auges läge, wenn es diese Strahlen auf seiner Netzhaut vereinigte, in 20 Zoll (M $\frac{1}{20}$). Würde hingegen dasselbe Glas 2 Zoll entfernt von einem anderen Auge gehalten, welches mit dem Glase gut in die Ferne sähe, so läge dessen Fernpunkt in $20 + 2 = 22$ Zoll: es bestände M $\frac{1}{22}$. Beim myopischen Auge muss man demnach die Entfernung des Spiegels vom untersuchten Auge zu der Brennweite des ophthalmoskopisch bestcorrigirenden Concavglases zuzählen. Die Brechkraft einer so gefundenen Concavlinse (in unserem Beispiel — $\frac{1}{22}$) drückt den Grad der Myopie von B aus. —

Es ist nicht gleichgültig, welchen Theil des Augenhintergrundes man bei der ophthalmoskopischen Refractionsbestimmung betrachtet, da letztere an den verschiedenen Partien des Augenhintergrundes verschiedene Resultate ergibt. In den mehr äquatorial gelegenen findet sich meist eine schwächere Brechung (z. B. emmetropische Augen sind hier hyperopisch) und ein stärkerer (zum Theil unregelmässiger) Astigmatismus.

Leider ist es nicht gut möglich, die Macula, wie es doch eigentlich nöthig wäre, für die ophthalmoskopische Refractionsbestimmung im aufrechten Bilde zu benutzen, weil sie zu wenig Auffallendes bietet, um Unterschiede in der Schärfe des Bildes wahrzunehmen. Man wählt daher ein Netzhautgefäss und zwar am besten ein solches dicht neben der Papilla optica. Auch die Körnelung des Pigmentepithels an derselben Stelle kann benutzt werden.

An diesen Objecten vermag man Unterschiede in der Schärfe der Begrenzung u. s. w. gut zu erkennen. Allerdings werden sich, besonders bei hochgradiger Myopie, gelegentlich dadurch Fehler einschleichen, dass die Umgebung der Papille und mit ihr die dort verlaufenden Gefässe stärker ekasirt sind als die Macula lutea. Es kommen hier erhebliche Differenzen vor: selbst bis zu 5.0 D habe ich sie beobachtet. Aber auch bei hyperopischen Augen finden sie sich.

Unumgänglich nöthig zu einer genauen Refractionsbestimmung im aufrechten Bild ist ein Refractionsophthalmoskop, welches ein schnelles Wechseln der corrigirenden Linsen gestattet. Nur so ist die bestcorrigirende zu finden, da die Unterschiede in der Bildschärfe bei wenig differirenden Linsen nur gering sind. Das Glas, mit dem man am schärfsten das Netzhautgefäss erkennt, entspricht der Refraction des

Untersuchten. Sollte man mit zwei verschiedenen scharfen Concavgläsern gleich gut sehen, so ist dies ein Zeichen, dass man accommodirt hat; das schwächste dieser Gläser ist alsdann der Refraction des Untersuchten entsprechend; bei Convexgläsern in gleichem Falle das stärkste. Ferner beachte man, besonders bei höheren Ametropiegraden, dass, wie oben ausgeführt wurde, auch die Entfernung des Spiegels vom untersuchten Auge in Rechnung zu ziehen ist; oft genug wird dies versäumt.

B. Refractionsbestimmung im umgekehrten Bilde. Je nach dem Refractionszustande des ophthalmoskopirten Auges muss das umgekehrte Bild weiter oder näher an der Convexlinse liegen (Figur 94). Benutzen wir eine Convexlinse von 10·0 D, so wird das umgekehrte Bild der Papille des emmetropischen Auges (e) 10 cm von der Linse entfernt sein, das eines hypermetropischen (h) wird weiter ab, das eines myopischen (m) näher heranliegen. Ebenso wie die von der Netzhaut kommenden Strahlen sich hier zu einem scharfen Bilde vereinigen, so werden umgekehrt die etwa von diesem Bilde (als leuchtendes Object gedacht) ausgehenden Lichtstrahlen sich auf der Netzhaut zu einem scharfen Bilde vereinigen (d. h. Bild und Netzhaut sind conjugirte Punkte). — Wenn die Entfernung des Papillenbildes von der Convexlinse bekannt ist, so wissen wir auch, für welche Strahlen das untersuchte Auge eingestellt ist oder mit anderen Worten seine Refraction. Wie oben (siehe Optometer) ausgeführt, bedarf es



94.

nach der Formel $\frac{f^2}{d}$ (d = Differenz zwischen Brennpunkt und Bildlage)

unter der Benutzung einer Convexlinse 10·0, die 10 cm vom untersuchten Auge entfernt gehalten wird, gar keiner besonderen Berechnung. Ist das ophthalmoskopische Bild 10 cm von der Linse entfernt, so besteht Emmetropie; jeder Centimeter näher bezeichnet = 1·0 D Myopie, jeder Centimeter weiter 1·0 D Hyperopie. Finden wir beispielsweise, das Bild liege 6·5 cm von der Linse entfernt, so besteht M 3·5 (d. h. 10 minus 6·5); liegt das Bild 15 cm von der Linse, so besteht H 5·0 (d. h. 15 minus 10).

Es kommt demnach nur darauf an, zu bestimmen, wo das Papillenbild liegt. Snellen hatte vorgeschlagen, ein durchsichtiges Glas zwischen Augenspiegel und Convexglas zu bringen und dieses so lange hin- und herzuschieben, bis sich auf ihm das scharfe Papillenbild zeige. Doch ist das Verfahren in dieser Form kaum verwendbar, da ein gut reflectirendes Glas, auf dem man ein scharfes Papillenbild sehen könnte, zu

wenig Licht vom Augenspiegel durchlässt und ein ganz durchsichtiges Glas wiederum schlecht reflectirt. Warlomont und Loiseau haben diesem Uebelstande durch ihr Ophthalmoskoptometer abzuhelpen gesucht. Dasselbe besteht aus einem ausziehbaren Doppeltubus (wie bei einem Fernrohr), der an seiner, dem untersuchten Auge zugekehrten Oeffnung eine durchsichtige Glasplatte (mit concaven, einander parallelen Flächen) trägt, die als Spiegel dient und Licht von der Lampe in das Auge wirft. Dicht dahinter ist die entsprechende Convexlinse zur Entwerfung des umgekehrten Bildes. Der innere verschiebbare Tubus trägt eine stumpfe Glasplatte, die zum Auffangen des Bildes bestimmt ist; die Platte deckt aber nur zur Hälfte das Lumen, um durch die andere freie Hälfte eine directe ophthalmoskopische Untersuchung zu gestatten. —

Eine andere Methode zur Ortsbestimmung des Bildes, wie sie von Mauthner und Burchardt benutzt ist, gründet sich auf folgende Ueberlegung. Ist der Untersucher kurzsichtig (etwa M 5.0) oder macht er sich durch Vorlegen eines Convexglases künstlich kurzsichtig, so braucht er bei der Augenspiegeluntersuchung im umgekehrten Bilde nur allmählich so weit von der Convexlinse abzugehen, bis er eben noch das Papillenbild deutlich sieht, um zu wissen, dass es nunmehr in seinem Fernpunkt liegt. Wenn er die Entfernung seines Auges von der Convexlinse kennt, so zieht er hiervon die Entfernung seines eigenen Fernpunktes ab und erhält die Lage des Papillenbildes. Es habe sich beispielsweise ein emmetropischer Untersucher durch Vorlegen von convex 5.0 myopisch gemacht (Fernpunktlage = 20 cm). Er sehe bei der Untersuchung, während er sich etwa in 28 cm Entfernung von der Convexlinse (10 cm) befindet, das Papillenbild deutlich. Nun geht er allmählich immer weiter ab: bei 30 cm Entfernung sieht er es noch scharf: etwas weiter ab wird es undeutlich. Daraus folgt, dass sich bei 30 cm das Bild gerade in seinem Fernpunkt befand. Von der Convexlinse liegt demnach das Bild ab $30 \text{ minus } 20 = 10 \text{ cm}$. Der Untersuchte ist also, wie oben ausgeführt, emmetropisch. Man bedient sich bei dieser Untersuchung zum sicheren Halten der Convexlinse und zu den erforderlichen Messungen mit Vortheil meines „Refraktionsbestimmers“.

Aber auch dieser Methode haftet derselbe Uebelstand an, wie der Refraktionsbestimmung im aufrechten Bilde: der Untersucher muss seine Accommodation ganz und dauernd erschlaffen können, da er sich auf seinen Fernpunkt einzustellen hat. —

Dem gegenüber verzichtet meine Methode der Refraktionsbestimmung vollkommen auf eine Kenntniss der Refraction oder Accommodation des untersuchten Auges; es bedarf eben nur des Vermögen im umgekehrten Bilde ophthalmoskopiren zu können. Auch der, welcher nicht seine Accommodation hierbei zu erschlaffen vermag, wird sie ohne

Fehler ausführen. Während bei den früheren Methoden die Entfernung des Papillenbildes von der Linse als Maassstab diente, benutzte ich hierzu das von einem concaven Augenspiegel entworfene Flammenbild, welches sich auf der Netzhaut abbildet und von dort reflectirt vor der Convexlinse sichtbar wird.

Wendet man bei der Untersuchung im umgekehrten Bilde einen concaven Augenspiegel (z. B. den Liebreich'schen) von mässiger Hauptbrennweite (etwa 6 Zoll) an, so bildet das von diesem entworfene, umgekehrte, verkleinerte, zwischen Convexlinse und Augenspiegel schwebende reelle Bild der Lichtflamme (B Figur 95) die Beleuchtungsquelle für den Augenhintergrund. Dieses kleine Flammenbild — welches aber für den Ophthalmoskopiker unsichtbar bleibt, da er sich nicht in der Richtung der (entgegengesetzt) nach dem Auge des Beobachters laufenden Strahlen befindet — kann sich nur dann scharf auf der Netzhaut (B_1) des Untersuchten abbilden, wenn letztere in dem dem Flammenbilde conjugirten Punkte liegt, wenn sie mit anderen Worten auf das Flammenbild



95.

eingestellt ist. In diesem Falle werden auch die von dem Netzhautbild B_1 reflectirten Strahlen sich wiederum zu einem ebenso scharfen Flammenbilde, wie es auf der Netzhaut entstanden war, in B vereinigen. Dieses Bild ist ophthalmoskopisch sichtbar. — Rückt aber das vom Spiegel entworfene kleine Flammenbild durch Herangehen des ersteren der Convexlinse näher (nach b) oder entfernt es sich durch Abgehen mit dem Spiegel von ihr, so entstehen auf der Netzhaut Zerstreuungskreise dieses Bildes (e_1, e_2). Die von e_1, e_2 ausgehenden Strahlen werden entsprechend der Brechung des Auges reflectirt und geben ein umgekehrtes Bild in e, e . Dieses ophthalmoskopisch sichtbare Flammenbild ist entsprechend dem Netzhautbilde verschwommen und nicht scharf begrenzt. Es giebt demnach für jedes untersuchte Auge nur Eine Entfernung zwischen Concavspiegel und Convexlinse, bei der ein absolut scharfes Flammenbild auf der Netzhaut entstehen und als solches im umgekehrten Bilde gesehen werden kann.

Hat man durch An- und Abgehen mit dem Spiegel diejenige Ent-

fernung des Spiegels von der Convexlinse festgestellt, in der man das Netzhautflammenbild am schärfsten sieht, so berechnet sich die Entfernung, in welcher sich das Flammenbildchen (B) von der Convexlinse factisch befindet, leicht, und damit kennt man nach der Formel $\frac{f^2}{d}$ sofort den Refraktionszustand des untersuchten Auges. Misst man die Entfernung des Augenspiegels von der Convexlinse (Figur 95 SL = E) und zieht hiervon die Brennweite des Spiegels (SB = F) ab, so erhält man

diese Entfernung (BL = E — F). Sehr angenehm wäre es, wenn man immer die Hauptbrennweite des Concavspiegels als gegeben in Rechnung ziehen könnte, wenn also die von der Beleuchtungsquelle kommenden Strahlen parallel gemacht würden. — etwa



96.

97.

dadurch, dass man erstere in den Brennpunkt einer Convexlinse stellte und nun die durch die Convexlinse gehenden Strahlen zur Beleuchtung benutzte, oder dadurch, dass man, wie Schweigger versucht, die Beleuchtungsquelle in Gestalt einer kleinen elektrischen Flamme mit dem Spiegel so verbindet, dass sie seine Bewegungen immer mitmacht. Doch hat beides immerhin gewisse technische Schwierigkeiten. Einfacher ist es, bei jeder Refraktionsbestimmung den relativen Brennpunkt des concaven Augenspiegels (d. h. den Brennpunkt, welcher der beim Schaufsehen des Flammenbildes auf der Netzhaut vorhandenen Entfernung

des Spiegels von der Lichtflamme entspricht), dadurch direct zu bestimmen, dass man unter Innehalten dieser Entfernung das umgekehrte Flammenbild mittels des Spiegels auf eine schwarze Fläche möglichst scharf entwirft und die bezügliche Entfernung misst.

Um recht genau die Schärfe des auf der Netzhaut entstehenden Bildes der Lichtquelle beurtheilen zu können, nimmt man an Stelle der gewöhnlichen Lampenflamme als ophthalmoskopische Beleuchtungsquelle eine durch feine Stäbe getheilte, möglichst helle Figur; die Schatten der Stäbchen treten alsdann auf der Netzhaut besonders ausgeprägt und deutlich hervor. Zu diesem Zwecke habe ich den in Figur 96 und 97 gezeichneten Apparat construiert. Er besteht aus einer 9 cm langen, platten Stange t (auf einer Seite nach Zoll-, auf der anderen nach



98.

Metermaass getheilt), die mittels einer federnden Klammer an dem Cylinder der brennenden Lampe — Flach- oder Rundbrenner — so befestigt wird, dass die Flamme in gleicher Höhe mit der auf der Stange verschiebbaren und eventuell mittels einer Schraube x festzustellenden Convexlinse l sich befindet. Die Linse soll soweit von der Flamme abstehen, dass letztere sich im Brennpunkt befindet, da ich gewöhnlich convex 12·0 benutze, also $\frac{1}{12}$ m. Dicht vor der Linse befindet sich ein quadratischer schwarzer Blechschirm k (Seitenlänge 11 cm), der mittels einer kleinen an dem Gestell der Linse angebrachten Feder getragen wird. In der Mitte des Schirmes liegen die Oeffnungen, welche von der Linse beleuchtet als Lichtquelle für den Augenspiegel dienen.

Damit eine gleichmässige Entfernung der zur Entwerfung des umgekehrten Bildes benutzten Convexlinse 10·0 vom Auge innegehalten wird, und weiter zur Vornahme der erforderlichen Messungen dient das Instrument Figur 98. Die Linse ruht in einem Gestell c, welches auf der 12 cm langen, platten Stange a verschiebbar und durch eine

Schraube festzustellen ist. Unter der Stange trägt das Gestell eine linsenförmige Hülse d, in der sich ein 60 cm langes Bandmaass (an einer Seite Zoll-, auf der anderen Centimeter- und Millimetertheilung führend) zusammengerollt befindet. Die Oeffnung, aus der das Band kommt, muss möglichst senkrecht unter der Linse liegen. Die kleine Platte b ist mit Leder überzogen und wird gegen den Oberkiefer unter das zu ophthalmoskopirende Auge gesetzt. Wenn man die Convexlinse 10·0 von dieser Platte 9·5 bis 10 cm entfernt an der ebenfalls mit Centimetreintheilung versehenen Stange festschraubt, so wird sie ziemlich genau 10 cm von dem Hauptpunkt des Auges entfernt sein; — übrigens fallen kleine Differenzen hier nicht ins Gewicht. Am vorderen Ende der Stange befindet sich eine schwarze runde Blechplatte b₁ von 5 mm Durchmesser, welche zur Entwerfung des Gitterbildes bei der Bestimmung der relativen Brennweite des Augenspiegels benutzt wird.

Das in der Hülse d befindliche Bandmaass wird durch eine Feder so gespannt, dass es nur, wenn man auf den Knopf e drückt, sich — leicht — herausziehen lässt und bei Nachlass des Zuges sofort wieder zurückgleitet. Lässt man mit dem Druck auf den Knopf nach, so bleibt der Theil des Maasses, der herausgezogen war, draussen. Bei dem Apparat ist besonders darauf zu achten, dass nach Loslassen des Knopfes nicht noch ein Zurückschnappen des Bandes in das Gehäuse erfolgt.

Der benutzte concave Augenspiegel muss eine gute Schleifung haben und scharfe Bilder entwerfen. Die beste Hauptbrennweite ist etwa 15 bis 17 cm.

Bei der Untersuchung wird durch den an dem Bandmaass befindlichen kleinen Messingring, der so befestigt sein soll, dass die Spiegelfläche über dem Nullpunkt des Maasses steht, der Augenspiegelgriff gesteckt, nöthigenfalls durch Abschrauben. Während man mit der linken Hand den Apparat an dem Blechgehäuse hält und ihn gegen die Wange des zu Untersuchenden setzt, drückt man mit dem Daumen auf den Knopf. Hierdurch wird das Bandmaass frei und folgt dem Ab- und Herangehen des Augenspiegels.

Die mit dem Beleuchtungsapparat versehene Lampe steht links neben dem Kopfe des zu Untersuchenden, möglichst nahe an ihm und so, dass die Lichtöffnung des Schirmes in einer Höhe sowohl mit dem Auge des Patienten als des Untersuchers sich befindet. Da eine starke Intensität des durch die Oeffnungen auf den Spiegel fallenden Lichtes das Verfahren erleichtert, so blicke man nach Ansetzung des Apparates bei der üblichen Augenspiegelhaltung erst durch die Spiegelöffnung auf die leuchtenden Quadrate und lenke erforderlichen Falls durch Drehung der Lampe die Strahlen direct auf den Spiegel. Alsdann werfe man das

Licht in das zu untersuchende Auge, indem man gleichzeitig mit dem Spiegel näher heran oder weiter abgeht, bis man die verkleinerte quadratische Figur mit ihren als dunkle Schatten hervortretenden Trennungslinien auf dem Augenhintergrunde scharf und deutlich sieht. Es fällt nicht schwer, den Abstand des Augenspiegels zu finden, bei welchem diese Schärfe maximal ist, wenn man die dünnsten Schattenlinien in der Mitte der Figur beachtet. Einer mathematisch genauen Ausführung des Gitterwerks in dem vor der Lampe befindlichen Schirm bedarf es dazu nicht, da dieses Gitterwerk ja nur in Gestalt eines erheblich verkleinerten, von dem concaven Augenspiegel entworfenen umgekehrten Bildes als Beleuchtungsquelle dient. Sollte man dennoch in einem Falle zweifelhaft sein, wann das Bild seine grösste Schärfe zeigt, so kann man sich durch weiteres Abrücken der Lampe von dem Spiegel helfen: hierbei wird das umgekehrte Bild noch kleiner und damit das Hervortreten von Unterschieden in der Schärfe noch deutlicher. Besteht Astigmatismus, so ist ein gleich scharfes Hervortreten der ganzen Figur natürlich unmöglich, da bei einer und derselben Spiegelentfernung ein scharfes Bild der horizontalen und verticalen Linien auf der Netzhaut nicht entworfen werden kann. Auch lasse man sich nicht etwa irre führen durch von der Linse reflectirte kleine quadratische Bilder, die gelegentlich hervortreten: ihnen fehlt die rothe Färbung der auf der Netzhaut entworfenen, ebenso sieht man an ihnen nicht Netzhautdetails u. s. w. Bezüglich der Stelle des Augenhintergrundes, die man zur Refractionsbestimmung benutzt, empfiehlt es sich, die Lichtquadrate dicht neben der Papilla optica zu entwerfen. Den zu Untersuchenden fordert man, wie bei der Refractionsbestimmung im aufrechten Bilde, auf, zur Erschlaffung der Accommodation möglichst in die Ferne zu blicken. Man achte darauf, dass die Lichtquadrate wirklich neben die Papille fallen, weil an von ihr entfernten Stellen auch die Refraction des Auges eine andere wird. Auf der Papille selbst erscheinen die Lichtquadrate wegen der Unebenheit des Gewebes nicht überall scharf.

Auch auf der Macula lutea kann man die Lichtquadrate entwerfen, indem man, wenn sie scharf hervortreten, mit dem Augenspiegel weiter abgeht, um durch das hiermit verbundene Abrücken des Flammenbildes die Accommodation des Untersuchten zu erschlaffen und eine Einstellung auf seinen Fernpunkt zu erzielen. Doch gelingt hierbei eine volle Accommodationserschlaffung nicht oft; in einzelnen Fällen allerdings. Wenn der Untersuchte auf das ihm vorgehaltene Convexglas blickt, so wird er natürlich in demselben Moment und bei derselben Entfernung des Augenspiegels von dem Convexglase die Lichtquadrate scharf sehen, wo der Ophthalmoskopiker sie scharf sieht. Will man mit Sicherheit die Re-

fraction an der Macula lutea bestimmen, so muss man vorher die Accommodation des Untersuchten durch Homatropin lähmen. —

Hat man die möglichste Schärfe des Bildes erreicht, so hebt man den Daumen von dem Knopf ab und liest an dem Bandmaass, indem man den Apparat von der Wange des Untersuchten abhebt, wie gross die Entfernung (E) zwischen Spiegel und Convexlinse war. Hierbei muss man aber seinen Kopf vollkommen stillhalten, da es noch erübrigt, die bei dieser Kopf- bzw. Spiegelentfernung von der Lichtquelle vorhandene relative Brennweite des Spiegels (F) zu bestimmen*). Zu diesem Zwecke wirft man nunmehr das kleine Lichtquadrat mittels des Spiegels auf die schwarze Platte b_1 , indem man wieder, um das Bandmaass in Bewegung zu setzen, mit dem Daumen auf den Knopf drückt. Ist das Quadrat hier scharf abgebildet, so lässt man den Knopf los und liest die Entfernung zwischen Spiegel und Platte ab. $E - F$ giebt die Entfernung des Bildes von der Convexlinse und damit die Refraction, da jeder Centimeter mehr oder weniger als $20 \text{ cm} = 1.0 \text{ D}$ oder M ist.

Zu beachten ist bei der Abmessung von E, dass die Oeffnung der Blechhülse, aus der das Bandmaass rollt, meist etwas vor der Linse liegt: liest man demnach dort die Zahl der Centimeter ab, so wird man den kleinen Entfernungsunterschied hinzurechnen müssen**); ebenso falls das Bandmaass beim Loslassen des Knopfes nicht sofort arretirt sein sollte, sondern noch etwas zurückschnappt. Auch muss der benutzte Concavspiegel, wie erwähnt, eine exacte Krümmung haben, da er sonst überhaupt kein scharfes Bild entwirft. Ferner ist die Hauptbrennweite der Convexlinse vorher sicher festzustellen.

Bei hochgradiger Myopie der Untersuchten muss man mit dem Augenspiegel so dicht an die Convexlinse herangehen, dass die Entfernung von ihr (E) kleiner wird, als die Entfernung der später festgestellten relativen Brennweite (F). Man findet z. B. $E = 18 \text{ cm}$ und $F = 21 \text{ cm}$. $E - F$ ist demnach $= -3 \text{ cm}$. Das Bild liegt also hinter der Convexlinse dem untersuchten Auge zu. Die Myopie des letzteren beträgt 13.0 D , da hier die Differenz der Entfernung des Bildes von der Hauptbrennweite der Linse (10 cm) 13 cm beträgt.

Diese Methode der Refractionsbestimmung ist für jeden, der im umgekehrten Bilde untersuchen kann und ein ausreichendes Accommo-

* Es bedarf dieser Bestimmung in jedem einzelnen Falle, da die von den Lichtquadraten kommenden Strahlen, indem an den Randern eine Ablenkung eintritt, nicht parallel sind.

** In den neuen Refractionsbestimmern liegt die Linse unbeweglich am Ende der Stange über b_1 und direct über der Oeffnung der Blechhülse. Eine etwa erforderliche Verlängerung der Stange erfolgt durch Herausschrauben der Platte b.

dationsgebiet hat (bei den Bestimmungen hochgradigster H und hochgradigster M unter Anwendung eines Concavspiegels von 15 cm Hauptbrennweite schwankt die Lage der Bilder, auf welche accommodirt werden muss, etwa zwischen 18 bis 40 cm), mit Leichtigkeit zu erlernen. Während in der Beurtheilung der Schärfe des umgekehrten Bildes keine erheblichen Schwankungen vorkommen werden, liegt eine gewisse Fehlerquelle in den Abmessungen, die nicht immer absolut genau ausfallen. Dennoch steht die Refraktionsbestimmung im umgekehrten Bilde der im aufrechten Bilde an Genauigkeit nicht nach, wie mich vergleichende Beobachtungen gelehrt haben. Im Durchschnitt darf man bei beiden Methoden gelegentlich auf Fehler bis zu 1.0 rechnen. Es ist damit nicht gesagt, dass dieselben nicht in der Mehrzahl der Fälle geringer sind. Aber das möchte ich doch glauben, dass die Behauptung, in jedem Falle die Refraction ohne einen höheren Fehler als 0.5 D ophthalmoskopisch bestimmen zu können, mehr auf einem subjectiven Empfinden als auf gesicherten Versuchen beruht.

Gegenüber der Refraktionsbestimmung im aufrechten Bilde bietet die im umgekehrten Bilde folgende Vortheile: 1) Der Untersucher bedarf keiner Accommodationserschaffung, die manchem Ophthalmoskopiker ganz unmöglich ist. Uebrigens tritt auch bei geübten Untersuchern, falls sie längere Zeit hinter einander ophthalmoskopiren, unbewusst eine Accommodationsspannung ein, wie bereits Klein mit Recht hervorgehoben hat. Diese wird zur Fehlerquelle. 2) Es ist entschieden schwerer im aufrechten Bilde die höchste Schärfe des beobachteten Netzhautgefässes bzw. der Pigment-Körneler festzustellen, als im umgekehrten Bilde die des Gitterwerkes. 3) Im umgekehrten Bilde kann man die Refraction des Auges an der Macula lutea bestimmen, im aufrechten nicht. 4) Im umgekehrten Bilde können die höheren und höchsten Grade der Myopie leicht bestimmt werden, was im aufrechten Bilde schwer oder unmöglich ist. Aehnliches gilt für höchstgradige Hyperopie. Ebenso gelingt die Bestimmung bei enger Pupille und die des Astigmatismus besser. 5) Kleine Augenzuckungen, wie sie nicht selten bei den Untersuchten auftreten, stören bei der starken Vergrößerung des aufrechten Bildes. Im umgekehrten Bilde kann man selbst bei Nystagmus die Refraction feststellen. 6) Man bedarf nicht der starken Annäherung an den Kopf des zu Untersuchenden, was bisweilen, etwa bei vorhandener Ozaena, die genaue Untersuchung im aufrechten Bilde vollkommen unmöglich macht. —

Hingegen gelingt bei Trübungen der Hornhaut oder anderer brechender Medien die Refraktionsbestimmung im umgekehrten Bilde noch weniger gut, als im aufrechten Bilde. Es erklärt sich dies daraus, dass die Trübungen bei ersterer doppelt störend auf die Schärfe des Bildes

wirken: einmal weil sie die Entstehung eines scharfen Bildes auf der Netzhaut hindern und dann wiederum die vom Netzhautflammenbild kommenden Strahlen unregelmässig brechen. Auch bei starken Unregelmässigkeiten in der Pigmentirung der Chorioidea treten die Schatten des Flammenbildes nicht immer absolut scharf hervor; der Geübte kann aber auch aus der relativen Schärfe die richtige Refraction bestimmen. —

C. Als Keratoskopie (besser sind aber die jetzt üblicheren Bezeichnungen als Retinoskopie, Pupilloskopie, Skiaskopie oder Schattenprobe) wurde von Cuignet ein neues Verfahren zur Refractionsbestimmung beschrieben, ohne dass es ihm jedoch gelang, die optischen Gründe für dasselbe zu entwickeln. Dies geschah später durch Parent.

Man setzt den zu Untersuchenden in einer Entfernung von 1 m

20 cm sich gegenüber; neben seinem Kopfe befindet sich die Ophthalmoskopirampe. Mit einem Augenspiegel wirft man Licht in die Pupille: wenn dieselbe roth leuchtet, macht man kleine Bewegungen mit dem Spiegel um seine vertikale Achse nach rechts und links hin, als ob man nur die rechte oder linke Hälfte der Pupille beleuchten wollte. Hierbei beobachtet man das Auftreten eines dunkleren Schattens ($\sigma\chi\iota\alpha$), der entweder sich an der Seite der Pupille zeigt, nach welcher der Spiegel gekehrt wurde, oder an der entgegengesetzten Hälfte. Aus dieser Verschiedenheit in dem Auftreten des Schattens der Pupille kann man den Refractionszustand des Auges diagnosticiren.



99

Es erklärt sich das in folgender Weise. Nehmen wir an, dass ein Concavspiegel benutzt wird. Das von ihm entworfene reelle

Flammenbildchen dient zur Beleuchtung des Auges. Bei gerader Haltung des Augenspiegels (Figur 99 A) liegt das Flammenbildchen α vor der Mitte der Pupille und beleuchtet das Centrum der Netzhaut des emmetropischen Auges (E) durch seinen Zerstreuungskreis (a); wendet man den Spiegel nach rechts (B), so rückt das Flammenbild ebenfalls nach rechts (β). sein Zerstreuungsbild entsteht in b auf der rechten Hälfte der Netzhaut des beobachteten Auges. Ist letzteres emmetropisch (E) oder hyperopisch, so sieht man den Augenhintergrund um aufrechten Bild. es wird demnach bei der Rechtswendung des Spiegels nach β die Seite b der Netzhaut leuchtend erscheinen, d. h. diejenige, von der sich der Spiegel abwendet, der Theil der Papille dagegen, dem sich der Spiegel

zuwendet, wird dunkel oder beschattet. Handelt es sich hingegen um ein myopisches Auge (M), dessen Fernpunkt zwischen unserem Spiegel und dem beobachteten Auge liegt, so wird von den zurückkommenden Strahlen in diesem Punkt ein umgekehrtes Bild des Augengrundes gebildet werden, — auf der Abbildung falle dasselbe beispielsweise mit dem Spiegelflammenbildchen zusammen. Da der Ophthalmoskopiker dieses umgekehrte Bild sieht, so wird bei der Rechtswendung des Spiegels (B) die Stelle leuchtend erscheinen, an der sich das umgekehrte Bild der beleuchteten Netzhaut (M) entwirft d. h. also β , diejenige aber, von der sich der Spiegel abgewendet hat, beschattet. Da der Untersuchende weder die Details des aufrechten noch des umgekehrten Bildes wahrnimmt, so bezieht er die Beleuchtung auf die Pupille: dieselbe erscheint ihm bei Bewegungen des Concavspiegels an der Seite, wohin der Spiegel gewendet wird, rothleuchtend, wenn es sich um ein myopisches Auge, dunkel, wenn es sich um ein emmetropisches oder hyperopisches handelt.

Wenn sich, wie angenommen, der Ophthalmoskopiker 1 m 20 cm von dem beobachteten Auge befindet, so wird sich bei einer Myopie von 1 D, wo das umgekehrte Bild in einem Meter Entfernung vor dem beobachteten Auge liegt, das Auftreten des Schattens so verhalten, wie überhaupt bei kurzsichtigen Augen. Ist hingegen die Myopie geringer ($M < 1$), so würde das umgekehrte Bild nicht mehr gut wahrgenommen werden können oder wohl gar erst hinter dem Kopfe des Ophthalmoskopikers entstehen. Dieser erhielte demnach die Wanderung des Schattens wie bei einem emmetropischen oder hyperopischen Auge d. h. derselbe tritt auf der Seite der Pupille auf, der sich der Spiegel zuwendet. Legt man jetzt vor das untersuchte Auge convex 1 D, so wird hierdurch eine etwaige Myopie um 1.0 erhöht werden: der Schatten muss nunmehr auch bei schwächeren Graden der Myopie (oder bei Emmetropie, die sich hierdurch in M 1.0 verwandelt), auf der Seite erscheinen, von der sich der Spiegel abwendet oder, anders ausgedrückt, der Schatten wandert im gleichen Sinne über die Pupille, wie der Spiegel sich bewegt.

In diesem, durch vorgehaltene Gläser bewirkten Umschlagen der Schattenbewegung liegt die Möglichkeit, die Refraction auch dem Grade nach zu bestimmen. Bewegt sich der Schatten in gleicher Richtung wie der Concav-Spiegel, so besteht $M > 1$: man legt jetzt Concavgläser in steigender Stärke vor das Auge: die Dioptriezahl des Concavglases, bei dem die Schattenbewegung eine der Spiegelbewegung entgegengesetzte Richtung einschlägt, $+ 1$ D (da $M < 1$, wie oben erwiesen, keine myopische Schattenbewegung bewirkt) giebt den Grad der Myopie. Bewegt sich der Schatten in umgekehrter Richtung wie der Spiegel, so besteht E oder H oder $M < 1$: die Dioptriezahl des Convexglases, welches die Schatten-

bewegung in eine der Spiegelbewegung gleichgerichtete umwandelt, — 1 D giebt die Refraction.

Auch die Art der Beleuchtung und Schattenbildung kann einen gewissen Anhalt darüber geben, ob es sich um schwache oder stärkere Grade von Ametropie handelt.

Fällt bei einem myopischen Auge das in der Luft schwebende umgekehrte Bild ganz oder annähernd mit dem zur Beleuchtung dienenden Flammenbildchen des Concavspiegels zusammen, was bei einer Entfernung des Beobachters von 1 m 20 cm und einer relativen Spiegelbrennweite von ca. 20 cm nur für schwächere Grade der M zutrifft, — oder liegt die Netzhaut, wie es bei E und schwacher H der Fall, wenigstens annähernd im conjugirten Punkte des Flammenbildchens, so erscheint die Beleuchtung besonders hell, der Schatten deutlich und mehr geradlinig, seine Excursion bei Bewegungen rascher. Bei mittleren Ametropie-Graden, wo wegen der grösseren Zerstreuungskreise des Netzhaut-Flammenbildes die Intensität des durch die Pupille reflectirten Lichtes etwas geringer ist, erscheinen die Schatten besonders dunkel. Bei sehr hohen Graden ist die Erleuchtung der Pupille ungemein schwach, die Schatten verschwommen, kaum erkennbar, klein, bogenförmig und sehr langsam wandernd. Man thut gut, hier etwas näher an das beobachtete Auge zu gehen: auch sonst ist gelegentlich eine Entfernung von etwa 70 cm bequemer; man bekommt aber alsdann schon bei $M < 2.0$ die emmetropische bzw. hyperopische Schattenbewegung.

Benutzt man an Stelle eines concaven Augenspiegels einen planen, so entstehen die Schatten bei den verschiedenen Refractions-Anomalien gerade an entgegengesetzter Stelle wie bei der Verwendung jenes, da das als Beleuchtungsquelle dienende gleichsam hinter dem Planspiegel befindliche Flammenbild eine der Spiegeldrehung entgegengesetzte Bewegung macht: dreht man den Planspiegel nach der rechten Seite, so rückt es nach links und umgekehrt.

Die Skiaskopie lässt sich bei einiger Übung mit Nutzen verwenden; es ist aber nicht immer leicht zu bestimmen, bei welchem corrigirenden Glase, wenn der Brechungs-Unterschied der vorgelegten Gläser nur 1 D beträgt, ein deutliches Umschlagen der Schattenbewegungen eintritt. Die höheren Grade der Ametropie lassen sich weniger gut diagnosticiren, zumal auch die starken, zur Correction erforderlichen Gläser durch Lichtreflexe stören. Bei engen Pupillen ist eine genaue Bestimmung nicht möglich. Ferner ist das Wechseln und Vorhalten der Brillengläser umständlich; diese Unbequemlichkeit kann man dadurch verringern, dass man Serien von Gläsern in ein lineal-ähnliches Gestell fassen lässt, die dann der Patient an seinem Auge vorbeiführt. Als principieller Einwurf gegen das Czajkowski'sche Verfahren überhaupt

bleibt immer bestehen, dass man nicht genau weiss, an welcher Stelle des Augenhintergrundes man eigentlich die Refraction bestimmt, da man diesen in seinen Details nicht sieht und durch die Spiegelbewegung verschiedene Theile des Augenhintergrundes beleuchtet. —

Neuerdings hat Schweigger, um die Benutzung verschiedener Gläser hierbei unnöthig zu machen, ein Verfahren wieder aufgenommen, wie ich es ähnlich schon früher versucht habe (s. 1. Aufl. dieses Lehrbuches S. 206). Durch ein vor das untersuchte Auge gelegtes Convexglas wird dasselbe gleichsam in ein kurzsichtiges verwandelt oder mit anderen Worten sein Fernpunkt herangerückt. Macht man nun mit dem Augenspiegel (am besten Planspiegel) in grösserer Entfernung die entsprechenden Seitenbewegungen, so bekommt man die Schattenbilder eines myopischen Auges, nähert man sich allmählich inuner mehr, so werden an der Stelle, wo man den scheinbaren Fernpunkt des untersuchten Auges erreicht hat, die Schattenbilder undeutlich (neutrale Zone), gleich nachher aber in die eines emmetropischen Auges (da jetzt kein umgekehrtes Bild zwischen Spiegel und vorgehaltener Convexlinse entsteht) umschlagen. Misst man jetzt die Entfernung des Spiegels von der Linse, etwa mit dem Bandmaass, das ich bei meiner Refraktionsbestimmung benutze, so kann man nach der Linsenformel aus der Lage des scheinbaren Fernpunktes den wirklichen des untersuchten Auges berechnen. Da man aber in der Regel nur die neutrale Zone, nicht die Stelle des wirklichen Umschlagens der Schattenbilder auf diese Weise exact zu bestimmen vermag, so dürfte im Allgemeinen die zuerst angegebene Methode vorzuziehen sein.

Auf eine andere Art der Diagnose, ob es sich um ein hochgradig myopisches oder hypermetropisches Auge handelt, ist bereits oben hingedeutet. Wenn man mit dem Augenspiegel einfach Licht in ein derartiges Auge wirft, so sieht man schon aus einiger Entfernung Details des Augenhintergrundes: Netzhautgefässe u. s. f. Bei dem myopischen Auge handelt es sich um das umgekehrte, in der Luft schwebende und in seinem Fernpunkte entworfenen Bild; bei dem hyperopischen um das aufrechte Bild.

An folgenden Merkmalen unterscheidet man diese Bilder: 1) Wenn man sich allmählich dem Auge nähert, so wird das umgekehrte, vor dem myopischen Auge in der Luft schwebende Bild erst verschwommen und zuletzt überhaupt nicht gesehen, weil der Untersucher nicht mehr darauf accommodiren kann und schliesslich so nahe an das Auge kommt, dass er nur convergirende Strahlen erhält. Hingegen bleibt das aufrechte, hinter dem hyperopischen Auge liegende Bild auch bei der

grössten Annäherung sichtbar. 2) Geht der Untersucher, während er das Bild ansieht, mit seinem Kopfe abwechselnd nach rechts und nach links, so bemerkt er beim myopischen Auge eine scheinbar entgegengesetzte Bewegung des Bildes, bei dem hyperopischen eine gleichnamige, ein scheinbares Mitgehen des Bildes. Es beruht dies auf derselben optischen Täuschung, der wir beim Fahren in der Eisenbahn ausgesetzt sind; die näher gelegenen Gegenstände scheinen in entgegengesetzter Richtung sich zu bewegen, die entfernten in gleicher. Bei der Augenspiegeluntersuchung wird das ophthalmoskopische Bild mit dem Auge beziehentlich der Pupille verglichen. Das umgekehrte Bild liegt vor dem Auge, also näher als die Pupille, das aufrechte hinter dem Auge. Danach geht das aufrechte Bild bei unserer Kopfbewegung scheinbar mit, das umgekehrte entgegengesetzt. 3) Der Vergleich der anatomischen Verhältnisse, also z. B. des Gefässverlaufes in der Netzhaut oder der Lage der Macula lutea zur Papilla optica, könnte auch zur Unterscheidung des umgekehrten von dem aufrechten Bilde herbeigezogen werden. Er ist aber in der Regel unverwerthbar, weil das ophthalmoskopische Gesichtsfeld bei dieser Entfernung zu klein ist, um grössere Partien zu übersehen.

Die Entfernung des umgekehrten Bildes bei einem hochgradig myopischen Auge und damit den Fernpunkt des letzteren kann man übrigens ungefähr feststellen, wenn man sich mit dem Spiegel dem untersuchten Auge (B) bis zu dem Punkte nähert, an welchem man noch eben mit grösster Accommodationsanstrengung das Bild sieht. Letzteres liegt dann in dem P. proximum des Untersuchers; ist die Entfernung desselben bekannt (z. B. 15 cm), so braucht man sie nur von der Entfernung, in welcher sich der Augenspiegel vom Auge B zur Zeit befindet (z. B. 20 cm), abzuziehen, um den Fernpunkt des Auges B (hier 5 cm; d. h. M. 20:0) zu erhalten.

Bestimmung des Astigmatismus.

Bei unregelmässigem Astigmatismus ist das Netzhautbild verschwommen; bisweilen beobachtet man auch im umgekehrten Bilde ein eigenthümliches Flimmern des fixirten Theils, z. B. der Papille.

Für die Bestimmung des regelmässigen Astigmatismus haben wir einen Anhalt in der ungleichmässigen Vergrösserung, wie sie dadurch hervorgebracht wird, dass die optischen Medien in einem Meridian stärker brechen als in dem andern. Aus der runden Papilla optica wird eine ovale (Knapp). Da es aber immerhin möglich wäre, dass ausnahmsweise die Papille anatomisch oval sei, so hat Schweigger empfohlen, ihre Gestalt sowohl im aufrechten als im um-

gekehrten Bilde festzustellen. Beruht die Gestaltveränderung auf Astigmatismus, so wird die anatomische runde Pupille bei beiden Untersuchungen zwar die Form eines Ovals annehmen, aber mit verschieden gerichteter Längsachse. Ist beispielsweise der senkrechte Meridian des Auges myopisch und der horizontale emmetropisch, so ist im aufrechten Bilde, wo wir den Augenhintergrund gleichsam durch eine Lupe betrachten, die Vergrößerung am stärksten, wo die stärkste Brechung erfolgt, hier also im senkrechten Meridian. Die Papille erscheint als vertical gestelltes Oval. Im umgekehrten Bilde dagegen ist bei Myopie die Vergrößerung geringer, als bei Emmetropie; die Papille wird demnach horizontal stärker vergrößert erscheinen und ein Quer-Oval bilden.

Der Grad des As lässt sich aber auf diese Weise nicht bestimmen. Man muss hierzu weitere Untersuchungen anstellen, indem man an zwei, in entgegengesetzter Richtung laufenden und den Hauptmeridianen (hier also dem senkrechten und horizontalen) folgenden Netzhautgefässen die Refraction im aufrechten Bilde bestimmt. Da man derartige Gefässe nicht immer leicht trifft, auch die Richtung der Hauptmeridiane nicht absolut correct wahrnehmbar ist, so bleibt dies Verfahren mangelhaft.

Besser eignet sich hierzu die Refraktionsbestimmung im umgekehrten Bilde mit dem Concavspiegel. Während bei unregelmässigem As bei keiner Entfernung des Spiegels von der Convexlinse ein scharfes Bild des Gitterwerkes vorhanden ist, findet man bei regelmässigem As, dass bei einer gewissen Entfernung beispielsweise die horizontalen Schattenlinien, bei einer anderen die verticalen scharf hervortreten. Man bestimmt nun die Refraction für diese beiden Striche und hat damit die Refraction der entsprechenden Meridiane, d. h. die Refraction, welche vorhanden ist, wenn die horizontalen Striche scharf hervortreten, gehört dem verticalen Meridian des Auges an und umgekehrt. Wenn man auch für die anderen Meridiane Bestimmungen treffen will, kann man als Lichtquelle eine Figur mit strahlenförmiger Durchbrechung im Schirm benutzen. Doch genügt auch die oben abgebildete Figur, da die Ränder der Dreiecke an den Seiten schräg verlaufen und so in verschiedene Meridiane fallen.

Bei der Schattenprobe erkennt man den Astigmatismus daran, dass die Refraction bei den Spiegeldrehungen in verschiedenen Richtungen eine verschiedene ist. Die Hauptmeridiane zeigen sich dadurch, dass die Schattengrenze ihnen annähernd parallel läuft.

7. Diagnose von Niveaudifferenzen im ophthalmoskopischen Bilde des Augenhintergrundes.

Da man in der Regel nur mit einem Auge das ophthalmoskopische Bild sehen kann, so fehlt die exacte körperliche Anschauung des-

selben, und es ist schwer, kleinere Niveaudifferenzen (z. B. ob die Papilla optica tiefer liegt als die Netzhaut, oder ob sie über diese hervorragt) zu erkennen. Wir müssen hier zu gewissen Hilfsmitteln unsere Zuflucht nehmen; besonders empfiehlt sich die Benutzung der paralaktischen Verschiebung, welche bei der Untersuchung im umgekehrten Bilde durch ein Hin- und Herbewegen der Convexlinse (— in horizontaler und verticaler Richtung —) an den in verschiedenem Niveau liegenden Punkten des ophthalmoskopischen Bildes auftritt: die weiter nach vorn gelegenen Partien (z. B. ein auf der Netzhaut liegendes Gefässstückchen) schieben sich hierbei schleierartig über und vor die tiefer liegenden Theile (z. B. die Fortsetzung desselben Gefässes auf der pathologisch vertieften Papille).

Es erklärt sich dies aus nebenstehender Zeichnung (Figur 100) c sei der optische Mittelpunkt der zur ophthalmoskopischen Untersuchung benutzten Convexlinse, a und b seien zwei hintereinander liegende Punkte der Papille. Die umgekehrten Bilder dieser Punkte mögen



100.

in α und β entworfen werden. Die Linie βa liege in der Sehlinie des Beobachters. Wird nun die Linse nach unten verschoben, so dass der optische Mittelpunkt nach c₁ fällt, so rücken die umgekehrten Bilder von a und b nach α_1 und β_1 . Behält der Beobachter unverändert dieselbe Sehlinie bei, so hat für ihn demnach der Punkt β eine grössere mit der Linsenbewegung gleichnamige Ver-

schiebung erfahren als der Punkt α ; der weiter nach vorn gelegene Punkt hat sich gleichsam über den mehr nach hinten gelegenen Punkt fortgeschoben.

Man thut gut, bei der ophthalmoskopischen Untersuchung das Convexglas etwas schnell hin und her zu schieben, indem man gleichzeitig auf Punkte achtet, die gerade an der Grenze der Niveaudifferenz liegen. —

Auch durch die Refraktionsbestimmung (sei es im aufrechten, sei es im umgekehrten Bilde) lassen sich grössere Niveauunterschiede feststellen; von der ferner gelegenen Partie des Augenhintergrundes werden die Strahlen stärker convergirend aus dem Auge kommt als von der näher gelegenen. Bestimmt man an letzterer beispielsweise Emmetropie, so wird an ersterer Myopie vorhanden sein. [Durch diese Refraktionsbestimmung lässt sich unter Zugrundelegung der Werthe des schematischen Auges auch die Niveaudifferenz direct berechnen, und

zwar nach der Formel $f'' = \frac{f' \cdot F''}{f' - F'}$ (Helmholtz). Hier ist $f'' =$ Achsenlänge des Auges, $f' =$ Entfernung des Fernpunktes R von der Cornea (bei Hyperopie natürlich mit Minusvorzeichen), $F' = 15$ mm, $F'' = 20$ mm. Findet man beispielsweise an einer vertieften Papilla optica eine Myopie von 10·0 (Fernpunkt 10 cm = 100 mm), so würde die Formel lauten $f'' = \frac{100 \cdot 20}{100 - 15} = 23\cdot5$ mm. Hat die Netzhaut bei emmetropischer Refraction ($f'' = \frac{\infty \cdot 20}{\infty - 15} = 20$ mm), eine Achsenlänge = 20 mm, so liegt in obigem Falle die Papilla optica 3·5 mm tiefer. Eine Dioptrie Myopie kommt ungefähr 0·3 mm Achsenverlängerung gleich.]

Sehr dienlich zur Erkennung von Niveaudifferenzen ist auch die Untersuchung im umgekehrten Bilde mittels des binocularen Augenspiegels von Giraud-Teulon.

Zweites Kapitel.

Augenspiegelbefunde am gesunden Auge.

Anatomie des Opticus, der Retina und Tunica uvea.

Man kann im Verlaufe des Sehnerven drei Abschnitte unterscheiden; der erste umfasst den Ursprung aus dem Gehirn bis zum Chiasma (Tractus n. optici), der zweite (N. opticus) den Theil vom Chiasma bis zum Foramen opticum, der dritte den orbitalen Abschnitt.

Der Nerv verlässt das Gehirn mit zwei Wurzeln, die aus dem Corp. geniculatum mediale und laterale entspringen. Beide platten Wurzeln, anfänglich noch durch eine schmale Furche getrennt, vereinigen sich alsbald zu einem platten Strang; dieser schlägt sich um den Grosshirnschenkel herum, geht unter der Substantia perforata anterior bis zum Tuber cinereum und vereinigt sich dicht vor dem Infundibulum mit dem Tractus der anderen Seite zum Chiasma nerv. opticorum. Die Tractus sind aus zweierlei Arten von Fasern zusammengesetzt: den sog. Sehnervenfaseren und den sog. Kommissurenfasern; letztere bilden

als schmaler weisser Streifen den medialen Theil des Tractus und vereinigen sich von beiden Seiten her zu einem dorsalwärts dem Chiasma anliegenden Bande von Nervenfasern (Gudden'sche Kommissur).

Bezüglich der Verbindungen des Sehnerven mit einzelnen Theilen des Centralorgans liegen eine Reihe von Untersuchungen vor. Die Sehnervenfasern treten sicher in Verbindung mit 1. dem äusseren Kniehöcker (Corp. geniculatum externum) 2. vorderem Vierhügel (Corp. quadrigeminum anterius) 3. dem Pulvinar thalami optici. Aus diesen primären Opticusganglien gehen Faserzüge zum hinteren Schenkel der inneren Kapsel und von dort als Gratiolet'sche Sehstrahlung zur Rinde des Hinterhauptlappens. Die Kommissurfasern gehen zum inneren Kniehöcker und verlieren sich im hinteren Vierhügel.

In dem Chiasma findet eine Halbkreuzung der Nervenfasern in der Weise statt, dass die lateralen Bündel des Tractus, auf derselben Seite bleibend, zu dem gleichseitigen N. opticus übergehen, während die medialen Bündel sich kreuzend zur medialen Seite des gegenüberliegenden Opticus ziehen. Doch darf der Ausdruck *Semidecussation* nur cum grano salis genommen werden, indem die Zahl der sich kreuzenden Nervenfasern eine erheblich grössere ist, als die der ungekreuzten. Die gekreuzten Fasern versorgen die innere Netzhauthälfte — von der Macula an gerechnet —, die ungekreuzten die äussere.

Die *Semidecussation* (J. Müller) hat besonders durch Biesiadecki und Michel Angriffe erfahren. Jedoch ist — unter Berücksichtigung der eingehenden anatomischen und experimentellen Untersuchungen Gudden's, der directen Verfolgung der Nervenfasern während der Entwicklung ihrer Markscheide an embryonalen und reifen menschlichen Chiasmen und Optici (Bernheimer), einzelner pathologisch-anatomischer Befunde, bei denen die Fortsetzung einer einseitigen Sehnervenatrophie auf beide Tractus constatirt wurde, ferner eines von mir beschriebenen Falles, wo sich nach der Verletzung des rechten Hinterhauptlappens eine partielle degenerative Atrophie auch im rechten Opticus nachweisen liess, und vor Allem der klinischen Beobachtungen — zur Zeit die Halbkreuzung im Chiasma, so weit es sich um das Verhalten beim Menschen handelt, als sichergestellt anzunehmen. Gleiches scheint auch für den Affen und Hund zu gelten, wie die interessanten Untersuchungen Munk's über das Sehcentrum in der Corticalsubstanz des Hinterhauptlappens lehren (vgl. S. 140 Hemianopsie). Nicht genügend gestützt erscheint hingegen die Ansicht Charcot's. Nach letzterem Autor besteht für jedes Auge in der entgegengesetzten Seite des Grosshirns ein Sehcentrum, zu dem die im Chiasma sich kreuzenden Fasern des betreffenden Opticus direct hingehen, während die sich nicht kreuzenden Bündel an irgend einer Stelle der Medianlinie des Gehirns, etwa jenseits

der Corp. genicul., noch nachträglich ihren Tractus verlassen und zu jenem Sehcentrum hinüberziehen. —

Während die Tractus noch in festerer Verbindung mit der Hirnsubstanz sich befinden, laufen die Optici als vollständig freie und abgegrenzte Nerven zum Foramen opticum, mit dessen Periost sie an der oberen Wand verwachsen sind. In der Orbita haben sie eine fast kreisrunde Gestalt und gehen in S-förmiger Krümmung lateralwärts zu dem durchschnittlich 17—18·5 mm entfernten Bulbus, in den sie etwa 4 mm medianwärts und etwas nach unten von dem hinteren Ende der Augenachse eintreten. Der Orbitaltheil des Opticus hat bei leichter Streckung eine Länge von durchschnittlich 23 bis 24·7 mm (Weiss), doch kommen bezüglich der Länge des Opticus und der Entfernung zwischen Foramen opticum und Bulbus-Insertion sowie der Differenz dieser beiden Maasse, welche das „Abrollungsstück“ der Nerven giebt, an den einzelnen Augen erhebliche Verschiedenheiten vor. Der Nerv ist in der Augenhöhle von einer äusseren und einer inneren Scheide umhüllt. Die letztere ist fest mit dem Nerven verbunden und sendet bindegewebige Septa in ihn hinein; man betrachtet sie als Fortsetzung der Pia des Gehirns. Bei Erwachsenen werden die ihr dicht anliegenden Nervenfasern atrophisch (Fuchs). Die äussere Sehnervenscheide lässt wiederum eine äussere, dickere Schicht (Duralscheide) und eine dünnere, zarte Membran (Arachnoidealscheide [Axel Key und Retzius]) erkennen, die aus feinen, zu einem Netzwerk verflochtenen Bindegewebsbündeln besteht. Feine Bälkchen verbinden diese beiden Theile der äusseren Scheide miteinander: den schmalen, nur mikroskopisch erkennbaren Zwischenraum zwischen ihnen hat man Subduralraum genannt, während der grössere, makroskopisch sichtbare Raum zwischen Arachnoidealscheide und Pialscheide des Sehnerven, der ebenfalls mit querverlaufenden Bälkchen durchsetzt ist, als Subarachnoidealraum bezeichnet wird. Ueblicher ist es, da diese beiden Zwischenräume, die als Lymphräume (Schwalbe) aufzufassen sind, mit einander in Verbindung stehen, einfach von einem subvaginalen Raum, der den Sehnerv umgiebt, zu sprechen. Beide Scheiden enden in der Sclera. Vor seinem Eintritt in den Bulbus dringen in den temporalen unteren Quadranten des Sehnerven die Art. und Vena centralis retinae: erstere bisweilen etwas früher, durchschnittlich in einer Entfernung von 10 bis 12 mm vom Auge. Bald nach ihrem Eintritt giebt die Arterie nicht selten einen ziemlich starken Seitenast ab, der vor dem Bulbus endet, während der Hauptast mit seinen Zweigen in Papille und Netzhaut übergeht. Letztere erhalten der Hauptsache nach von ihm allein ihr Blut; nur einzelne, meist sehr kleine Arterienäste der Papille und angrenzenden Netzhaut (alio-retinale Gefässe) entstammen aus dem Zinn'schen (Haller'schen)

Gefässring. Letzterer entspringt aus den hinteren Ciliargefässen und liegt in dem den Opticus umschliessenden Scleralring. Diese Gefässvertheilung spielt bei der Embolie der Art. centr. retin. eine Rolle.

Beim Durchtritt durch das Scleral- und Chorioidealloch erleidet der Sehnerv eine Einschnürung, sein Durchmesser sinkt von circa 3 mm auf 1.5 mm. Auch verliert er seine weisse Farbe, indem die Nervenfasern ohne Markscheide weiter gehen: dadurch erhält er ein mehr graues und durchscheinendes Ansehen. Noch in anderer Beziehung ist diese Stelle von Wichtigkeit. Es zieht hier quer durch den Sehnerven ein mehrschichtiges bindegewebiges Maschenwerk, das, von der Sclera ausgehend, ihn durchsetzt: die sogenannte *Lamina cribrosa*. Den Theil des Sehnerven, der zwischen *Lamina cribrosa* und Glaskörper liegt, pflegt man als *Papilla optica* zu bezeichnen. Doch handelt es sich nicht um eine wirkliche Papille oder Hervorragung; ein grosser Theil liegt sogar noch unter dem Niveau der Netzhaut, da die Nervenfasern nicht an allen Stellen in gleicher Menge und Dichtigkeit in die Netzhaut übergehen. Gewöhnlich zieht die grössere Zahl der Fasern nasalwärts, die kleinere nach der Gegend der *Macula lutea*. Dies zeigt sich oft in einer mehr oder weniger ausgedehnten, macularwärts gelegenen Vertiefung, die bei ungewöhnlicher Grösse als physiologische *Excavation* bezeichnet wird. Auch pflegt die Eintrittsstelle der Gefässe in der Mitte der Papille eine kleinere trichterförmige Vertiefung (*fovea*) zu zeigen. Der Querdurchmesser der meist runden *Papilla optica* beträgt in der Regel 1.5 mm.

Die Lage der die einzelnen Netzhautpartien versorgenden Fasern im Opticus bedarf eines Wortes. Vorzugsweise ist es von Interesse, zu wissen, wo diejenigen liegen, welche die *Macula lutea* versorgen. Pathologisch-anatomische Befunde von Fällen, bei denen es sich klinisch um ein *centrales Skotom* in Folge *retrobulbärer Neuritis* handelte, ergaben in der Nähe des *Foramen opticum* eine *centrale Atrophie des Opticus*; mehr nach dem Bulbus zu wendete sich die atrophische Partie einen Keil bildend temporalwärts (Samelsohn, Bunge u. A.). — Abgesehen von diesem Verlauf der macularen Fasern liegen in der Nähe des Bulbus nach meinen Untersuchungen die Fasern, welche die temporale Netzhauthälfte versorgen, vorzugsweise an der oberen und unteren Peripherie, sowohl auf die temporale wie auf die nasale Seite etwas übergreifend, während die für die nasale Netzhauthälfte bestimmten Nerven das Centrum und das mittlere Drittel der nasalen Opticus-Peripherie einnehmen. Man kann im Opticus dünnere und gröbere Fasern unterscheiden. Letztere werden von Funnern als „*Pupillarfasern*“ aufgefasst, d. h. als solche, die den Lichtreizen, welcher den Pupillarreflex auslöst, centropetal leiten.

Die Retina zeigt im Querschnitt von innen nach aussen folgende Schichten (Figur 101): 1) Membrana limitans interna (bezw. M. hyaloidea). 2) Nervenfaserschicht. 3) Ganglienzellschicht (Ganglion n. optici). 4) Innere reticuläre Schicht. 5) Innere Körnerschicht (Ganglion retinae). 6) Aeussere reticuläre Schicht. 7) Aeussere Körnerschicht. 8) Membrana limitans externa. 9) Stäbchen- und Zapfenschicht. 10) Pigmentepithel. Das Pigmentepithel gehört embryologisch, da es aus dem



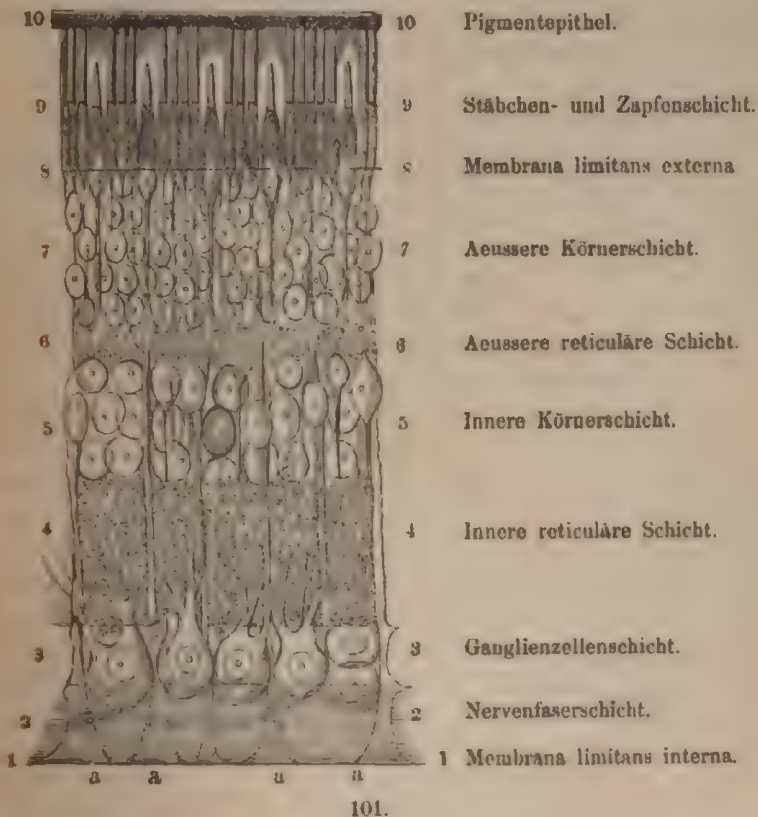

Schematischer Durchschnitt durch die Netzhaut nach M. Schottke.

äusseren Blatt der secundären Augenblase entsteht, zur Netzhaut. Zieht man jedoch die Netzhaut von der Chorioidea ab, so bleibt das Pigmentepithel grösstentheils auf letzterer haften. Den inneren Theil der Netzhaut (Nervenfaser- bis zur äusseren Körnerschicht) hat man auch als Gehirnschicht, den äusseren Theil (äussere Körnerschicht bis zum Pigmentepithel) als Neuroepithel- oder Sehzellschicht bezeichnet. — Quer von aussen nach innen durch die verschiedenen Schichten hindurch-

gehend, ziehen feine bindegewebige Fasern (Müller'sche Stütz- oder Radialfasern), die mit pinselförmiger Ausbreitung (a) an der Limitans interna enden. In der Macula lutea verdünnen sich die Netzhautschichten zur Fovea centralis, die Stäbchen fehlen hier ganz und es kommen nur verschmälerte Zapfen vor. Auch zeigen die Müller'schen Stützfasern am gelben Fleck nicht ihre pinselförmige Ausbreitung gegen die Limitans interna hin.

Die Netzhaut liegt in ihren hinteren Partien der Chorioidea auf, ohne mit ihr verwachsen zu sein. Erst vorn, wo der Orbicul. ciliaris anfängt, haftet sie ihr mit einer ausgezackten Kreislinie beginnend (Ora serrata) fester an. Es fehlt hier bereits die Nervenfasern- und Ganglienzellschicht, weiterhin schwinden in der Pars ciliaris retinae, welche bis zur Ciliaranheftung der Iris reicht, die übrigen Schichten der Netzhaut, während die Müller'schen Stützfasern stark hervortreten. Im höheren Alter bilden sich nicht selten in der Nähe der Ora serrata zwischen den Müller'schen Stützfasern mit Flüssigkeit gefüllte Hohlräume (Iwanoff). Ebenso erfahren die Glashäute Verdickungen; in der Peripherie zeigt sich öfter eine ausgeprägte Hypertrophie der bindegewebigen Elemente mit Atrophie der nervösen (Kuhnt).

Die äusserste Schicht der Netzhaut enthält, wie Boll gezeigt, einen Farbstoff (Sehroth oder Sehpurpur), der ihrer Hinterfläche ein rothes Aussehen giebt, aber durch Einwirkung des Lichts in einigen Minuten nach der Herausnahme abblasst. Durch entsprechende Belichtung lassen sich helle Figuren (Optogramme, Kühne) auf der Netzhaut — ähnlich wie auf einer photographischen Platte — hervorbringen. Der Farbstoff sitzt in den Stäbchen und wird wahrscheinlich vom Pigmentepithel immer wieder von neuem regenerirt. — Ein weiterer Einfluss des Lichtes auf die Netzhaut wurde beim Frosch beobachtet: die Aussen- und Innenglieder der Stäbchen verkürzen sich im Licht und verlängern sich im Dunkeln (Angelucci, Gradenigo); dasselbe gilt von den Innengliedern der Zapfen (Engelmann). Gleichzeitig ändern die äusseren Körner der Retina ihre Gestalt.

Wenn man einen ganz frischen, etwa eben durch Operation entfernten Augapfel äquatorial durchschneidet und die hintere Augapfelhälfte in situ betrachtet, so ist es anfänglich schwer, die Stelle der Macula lutea zu sehen; bald aber findet man einen dunkleren, mehr bräunlich-rothen Fleck, der ihren Sitz zeigt. Dieser Fleck hat etwa die Grösse der Papille, wird aber wohl durch den Eintritt einer leichten Netzhaut-Triibung bald kleiner, so dass er sich mehr auf den centralsten Theil der Macula beschränkt. Zieht man die Retina jetzt von der Chorioidea ab und breitet sie auf ein Objectglas aus, so zeigt die Macula eine leicht gelbliche Färbung; letztere lässt sich nicht immer

absolut scharf abgrenzen, indem sie sich am Rande allmählich abschwächt. Meist ist die gelbe Färbung etwas ausgedehnter, als vorher bei der Betrachtung in situ der bräunliche Fleck erschien. In dem Centrum des gelben Fleckes der Netzhaut erkennt man einen etwas dunkler pigmentirten Ring oder Halbring, welcher eine kleine hellere trichterförmige Vertiefung (*Fovea centralis*) umgiebt. Die frische Netzhaut ist vollkommen durchsichtig. Es tritt daher auf einer dunkeln Unterlage die hellgelbe Eigenfarbe der *Macula* nicht hervor, sondern giebt dieser Unterlage nur einen etwas dunkleren Farbenton und ein etwas stumpferes Aussehen (ähnlich wie manche Lacke oder etwa eine Gummilösung). So erklärt sich die dunklere Färbung der *Macula*, wenn sie auf der *Chorioidea* in situ bleibt. Ich konnte übrigens durch Verschieben der Netzhaut auf der *Chorioidea* auch den dunkleren Fleck — entsprechend der Verschiebung der *Macula* — wandern lassen. Eine stärkere Pigmentirung der *Chorioidea* unter der *Macula* ist nicht immer nachweisbar, auch zur Herstellung der dunkleren Färbung wie jener Versuch zeigt, nicht erforderlich. Das Aussehen der *Macula lutea* im frischen Auge erklärt in der Hauptsache auch das ophthalmoskopische Bild derselben, in welchem sie ebenfalls in dunklerer Nuance als die angrenzende Netzhaut erscheint. Vor meinen diesbezüglichen Untersuchungen hatte man sich mit dem Befunde an Augen, die bereits Verwesungserscheinungen zeigten, begnügt: hier aber tritt die *Macula* auf der getrübten und undurchsichtig gewordenen Netzhaut, selbst wenn letztere der *Chorioidea* aufliegt, in ihrer gelben, citronenähnlichen Eigenfarbe scharf hervor. Es konnte daher bis zur Klarlegung obiger Thatsachen das ophthalmoskopische Bild nicht richtig gedeutet werden.

Die Hauptäste der Netzhautgefäße liegen theils auf, theils in der Nervenfaserschicht. Einige Zweige ziehen auch in die äusseren Netzhautschichten bis zur äusseren reticulären Schicht. — Auch in die Peripherie der *Macula* erstrecken sich Capillargefäße, wie man an eben enucleirten Augen, wo noch Blutinjection besteht, sehr gut sehen kann. —

Die *Tunica uvea* (*T. vasculosa* s. *media*) setzt sich aus der *Chorioidea*, dem *Corpus ciliare* und der *Iris* zusammen.

Die *Chorioidea* ist mit der *Sclera* nur hinten am Opticuseintritt und vorn am *Sulcus sclerae* fester verwachsen. Rings um den Opticus geht die *Chorioidea* in einen dünnen, aus concentrischen Fasern bestehenden Ring über, der das *Foramen opticum chorioideae*, mehr oder weniger dicht dem Opticus anliegend umschliesst. Zwischen *Sclera* und *Chorioidea* liegt ein Lymphraum (*Perichorioidealraum*), der mit der Tenon'schen Kapsel und der Sehnervenscheide in Verbindung steht. Man unterscheidet histologisch in der *Chorioidea* vier Schichten, von aussen nach 1, welche braun aussieht; beim Abziehen haftet

ein Theil von ihr der Sclera an (*Lamina fusca*); sie enthält grössere Gefässe, Nerven, elastisches Gewebe und Pigment. 2) Das *Stroma chorioideae* (*Tunica vasculosa*). Hier verlaufen die gröberen Gefässe und vertheilen sich. In ihr liegen die *Ven. vorticosae*, von denen meist vier Hauptwirbel, je ein Paar für die obere und untere Aderhauthälfte gebildet werden (Fuchs). Sie erscheinen, wie überhaupt die grossen Chorioidealgefässe, ophthalmoskopisch als helle rothe Streifen, da sich das Pigment, in sternförmigen Zellen auftretend, vorzugsweise zwischen ihnen in den dunkler aussehenden Intervascularräumen anhäuft. In der äusseren Schicht liegen vorzugsweise die grossen, in der inneren, wenig pigmentirten die mittleren Gefässe. 3) Die *Capillarschicht* (*Membrana Ruyschiana*). Sie enthält kein Pigment, aber zahlreiche Capillargefässe. 4) *Lamina vitrea* (Glas- oder Basalmembran), welche in den hinteren Augenpartien glatt und durchsichtig ist, in der Nähe des *Corp. ciliare* und auf ihm mikroskopische Vertiefungen und Erhabenheiten zeigt; im Alter entwickeln sich drusige Auswüchse auf ihr. Das ihr aufsitzende Pigmentepithel, aus schwarzen sechseckigen Zellen bestehend, gehört, wie oben erwähnt, genetisch zur *Retina*. — Kurz vor dem Uebergang der Chorioidea in das *Corp. ciliare* verlieren die Schichten der Chorioidea ihre regelmässige Anordnung, die *Chorio-Capillaris* verschwindet ganz. Man bezeichnet diese Stelle als *Orbiculus ciliaris*.

Im *Orbiculus ciliaris* beginnen die Anfänge der Muskelschicht des *Corpus ciliare* sich zwischen *Suprachorioidea* und *Stroma* einzuschieben. Nach vorn hin nehmen dieselben an Dicke zu und bilden den Haupttheil des *Corp. ciliare*. Der *Ciliarmuskel* (*Brücke'scher Muskel*, vom *Oculomotorius* innervirt) stellt sich auf dem Durchschnitt als spitzes Dreieck dar, die Spitze nach hinten gerichtet. Die äussersten Schichten des Muskels, dicht unter der Sclera, laufen meridian, die innersten circular. Zwischen diesen beiden finden sich Uebergänge, die Bündel divergiren nach innen und hinten. Mit der inneren Wand des *Schlemm'schen Canals* ist der Muskel durch ein bindegewebiges Band (*Sehne des M. ciliaris*) fest verbunden. Dem Innern des Auges und der Linse zugewandt trifft man am *Corp. ciliare* Hervorragungen abwechselnd mit Vertiefungen: die *Ciliarfortsätze*, ziemlich constant 70 an der Zahl (*Merkel*). —

Die *Iris* entsteht aus dem Gewebe der *Processus ciliares*; sie ist durch das maschenförmige *Lig. pectinatum* mit der *Cornea* verbunden. Letzteres schliesst auch den äussersten Theil des *Corp. ciliare* von der vorderen Kammer ab. Das eigentliche Gewebe der *Iris* liegt zwischen zwei Begrenzungshäuten; nach der vorderen Kammer zu befindet sich ein zartes Endothelhäutchen, nach hinten der Linse zu eine aus besonderen zelligen Elementen zusammengesetzte Membran, deren hintere

Fläche eine embryologisch aus zwei Schichten hervorgehende Pigmentlage aufweist, welche sich centralwärts bis zur Pupille fortsetzt und hier umbiegend oft als schmaler schwarzer Pupillensaum erscheint. Hinter dem vorderen Endothelhäutchen liegt eine Schicht anastomosirender Zellen mit eingestreuten lymphoiden Zellen (reticulirte Schicht, Michel); dann kommt die Gefässschicht. Hinter den Gefässen sind die Muskelemente eingeschaltet: der ringförmig die Pupille einschliessende Sphincter iridis und der radiär verlaufende Dilator. Letzterer erstreckt sich als dünne Lage radiär geordneter Faserzellen vom Margo ciliaris bis zum freien Margo pupillaris (Merkel); jedoch wird die musculäre Natur dieser Faserzellen, neuerdings besonders von Eversbusch, in Frage gestellt. Der Sphincter wird vom Oculomotorius, der Dilator von Zweigen des Sympathicus innervirt. Ausserdem sind Zweige des Trigeminus hier und im Uvealtractus aus den Ciliarnerven stammend verbreitet. Die Pupille liegt nicht ganz in der Mitte des Irisdiaphragmas, sondern etwas nasenwärts. Im embryonalen Leben befindet sich vor ihr und der Iris die Pupillarmembran; hinter dieser entwickelt sich erst die Iris in Form eines Auswuchses. Schliesslich wird die Pupillenmembran zu dem vorderen Endothelhäutchen (Michel), in der Pupille selbst schwindet sie.

Das Pigment im Irisstroma entwickelt sich erst nach der Geburt. Daher erscheint die Iris der Neugeborenen durch Interferenz (trübes Medium vor einem dunklen Hintergrunde) blau; je nachdem mehr oder weniger Pigment (zum Theil in runden und sternförmigen Zellen) sich bildet, wird die Iris dunkelbraun, braun oder grau. Auf ihr findet man öfter rostbraune und schwarze Pigmentflecken: bei Verletzungen hüte man sich, sie als eingedrungene kleine Fremdkörper anzusehen. Die Vorderfläche der Iris zeigt etwa 1 mm vom Pupillarrande entfernt eine kreisförmige Erhebung (kleiner Kreis), die aus einem Kranz vorspringender Balken gebildet wird; letztere entsenden kleinere Leisten, zwischen denen unregelmässige Löcher und Vertiefungen (Krypten) liegen, radialwärts sowohl in die Pupillenzone wie in die peripher gelegene Ciliarzone der Iris. Die Balken des kleinen Kreises enthalten den Circ. arterios. iridis minor. Die Krypten stehen mit spaltförmigen Lücken, welche die Irisgefässe umgeben, in Verbindung und vermitteln so eine Communication der Lymphräume der Iris und des Lig. pectinatum mit der vorderen Kammer (Fuchs).

Die Iris trennt die vordere von der hinteren Augenkammer, bei ihren Bewegungen schleift sie auf einer Flüssigkeitsschicht auf der Linsenkapsel.

Der Uvealtractus erhält in seinen hinteren Partien (Chorioidea) sein arterielles Blut von den kurzen hinteren Ciliargefässen; in

seinen vorderen Theilen (Corp. ciliar. und Iris) von den langen hinteren und den vorderen Ciliararterien. In dieser Partie der Chorioidea finden sich auch noch eine Anzahl rücklaufender Zweige, welche, zwischen dem vorderen und dem hinteren Gebiete eine Verbindung herstellen (Leber). Die hinteren Ciliararterien stammen aus der Art. ophthalmica und durchbohren in der Nähe des Opticus die Sclera; die vorderen entspringen aus den Arterien der M. recti und durchbohren nach Abgabe feiner oberflächlicher Zweige (zu Sclera, Cornealrand, Bindehaut) mit ihren perforirenden Aesten die Sclera nicht weit vom Hornhautrande. Sie beide bilden am vorderen Ende des Musculus ciliaris einen circulären Gefässkranz (C. arterios. iridis major).

Das venöse Blut wird aus dem Uvealtractus der Hauptsache nach durch die von Lymphscheiden umgebenen Ven. vorticosae abgeführt, welche in schrägen, langen Canälen die Sclera hinter dem Aequator durchsetzen. Sie entleeren sich theils direct in die V. ophthalm., theils in die Muskeläste. Das Blut aus dem Corp. ciliare hingegen wird durch die V. ciliares anticae fortgeführt, die ähnlich wie die Art. ciliar. antic. verlaufen, aber enger sind. Diese Art. und V. ciliar. antic. bilden auf der Sclera am Rande der Cornea ein maschiges Gefässnetz, das besonders bei Entzündungen stark hervortretend als mehrere Millimeter breiter Saum die Cornea umfasst (episclerales Gefässnetz).

Der circuläre im vorderen Ende der Sclera eingelagerte, rings um den Cornealansatz verlaufende Circul. venos. ciliaris (Leber) oder Schlemm'sche Canal ist ein Venenkranz, der mit den vorderen Ciliarvenen und dem episcleralen Gefässnetze in Verbindung steht.

Wird der Blutabfluss durch die Venae vorticosae nach hinten hin unterdrückt, wie wir es bei Steigerung des intraocularen Druckes öfter beobachten, so geht das Blut vorn durch die vorderen Ciliarvenen, die sich erweitern und starke episcleral verlaufende Aeste zeigen.

Die Lymphe der vorderen Augenhälfte sammelt sich in der hinteren und vorderen Augenkammer und verlässt durch das Maschenwerk des Ligament. pectinatum (Fontana'scher Raum) das Auge, um sich in den Schlemm'schen Canal zu ergiessen. Die Absonderung in die hintere Kammer erfolgt von den Ciliarfortsätzen, deren Epithel bei durch Punction der Vorderkammer beschleunigter Absonderung blasenförmige Veränderungen zeigt (Greeff). Die Flüssigkeit der vorderen Kammer scheint jedoch, wie besonders Experimente mit Fluorescein-Einspritzungen erweisen (Schick), unter normalen Verhältnissen auch von den Irisgefässen abgesondert zu werden, wenngleich nach Punction der vorderen Kammer die Flüssigkeit vorzugsweise durch die Pupille aus der hinteren Kammer hervorströmt. Als hintere Lymphbahnen sind zu betrachten:

1. der Centralcanal des Glaskörpers, der sich vom Sehnerven bis zum hinteren Linsenpol erstreckt, er endet in den Lymphräumen des Sehnerven (Stilling), 2. der Perichorioidealraum zwischen Aderhaut und Sclera, 3. der Tenon'sche Raum zwischen Sclera und Tenon'scher Kapsel, 4. der subvaginale Raum zwischen Sehnervenscheide und Sehnerv, 5. der supravaginale Raum, der die Sehnervenscheide umgiebt (Schwalbe). Ebenso wie die Absonderung der Lymphe erfolgt auch die Ernährung der gefässlosen Theile des Auges (Linse und Glaskörper) der Hauptsache nach von der Uvea speciell dem Ciliarkörper. In der Linse tritt die Flüssigkeit besonders in der Gegend des Aequators ein und circulirt in den vorderen und hinteren Rindenschichten und zwar scheint eine hinter dem Linsenäquator mit diesem parallel verlaufende Zone den umfangreichsten Nährstrom aufzunehmen; ein weniger bedeutender verläuft in einer gleichen Zone vor dem Linsenäquator und am hintern Linsenpol (Magnus). Selbst die äusseren Schichten der Netzhaut scheinen in ihrer Ernährung von den Gefässen der Chorioidea abhängig zu sein.

Die Nerven entstammen als N. ciliares breves aus dem Ganglion ciliare (Trigeminus, Oculomotorius und Sympathicusäste), zum Theil als N. ciliares longi aus dem N. nasociliaris des N. ophthalmic. Trigemini. Sie durchbohren die Sclera in der Nähe des Opticus und verlaufen in der Suprachorioidea bis zum Corp. ciliare. Hier bilden sie einen Plexus, aus dem die Irisnerven hervorgehen.

Die Entwicklung des Auges erfolgt so, dass sich zu beiden Seiten der Gehirnblase zwei Ausstülpungen, die primären Augenblasen bilden, welche durch einen Stiel (Opticus) mit der Gehirnblase in Verbindung bleiben. Umgeben sind diese Blasen rings herum von den Zellen des Mesoderms, nur ihr Scheitel ist vom Ectoderm überzogen. In letzterem entsteht alsbald eine Verdickung, die sich in die Augenblase eindrückt: es ist dies die spätere Linse. Hierdurch wird die vordere Wand der Augenblase nach innen eingestülpt, so dass sie jetzt dicht vor die hintere Wand zu liegen kommt: aus der früher einwandigen Kugel ist jetzt ein doppelwandiges Segment einer Kugel geworden (eine Art Schöpfelöffel) — die secundäre Augenblase. Aus der äusseren Wand derselben wird später das Pigmentepithel, aus der inneren (früher vorderen) die Netzhaut. Bei der erwähnten Einstülpung bildet sich in der unteren Hälfte der Augenblase, zum Sehnerv hinlaufend, eine Rinne, die fötale Augenspalte. Dieselbe ist im Anfang dreieckig gestaltet, die Basis gegen den Linsenrand, die Spitze gegen den Sehnerven gekehrt, in den sie auch rinnenartig einschneidet; sie geht in ziemlich gerader Richtung von vorn nach hinten. Durch sie wächst nunmehr vom Mesoderm aus neues Gewebe zwischen Linse und secundäre Augenblase, einzelne Gewebe-

zellen desselben waren bereits beim Abschnüren der Linse in die secundäre Augenblase gedrängt worden: dies alles gestaltet sich zum Glaskörper um. Wenn nach einiger Zeit der Schluss der Augenspalte durch Zusammenrücken der Blätter der secundären Augenblase erfolgt, wird auch das in der Spalte des Sehnerven liegende Mesoderm-Gewebe eingeschlossen, aus ihm entstehen dann die Centralgefässe des Opticus, welche sich anfänglich in die äussersten Schichten des Glaskörpers fortsetzen und erst später zu Netzhautgefässen umwandeln. Ein Zweig der Centralarterie jedoch zieht direct durch den Glaskörper nach vorn zum hinteren Linsenpol (Arteria hyaloidea); er liegt in dem Canalis Cloqueti. Am hinteren Linsenpol bildet er ein Gefässnetz, welches die die Linse umhüllende Membran durchsetzt: alle diese Gefässe verschwinden wieder. — Aus dem die Augenblase umhüllenden Mesoderm entwickeln sich die Chorioidea, aus welcher nach vorn hin die Iris herauswächst, und die Sclera. Auch der vordere Scheitel der Augenblase, der ursprünglich vom Ektoderm bedeckt war, wird von dem sich vorschiebenden Mesoderm, welcher die eingestülpte Linse abschneidet, überzogen: hier entsteht die Cornea.

1. Papilla Optica.

Ophthalmoskopisch zeichnet sich der Eintritt des Sehnerven in das



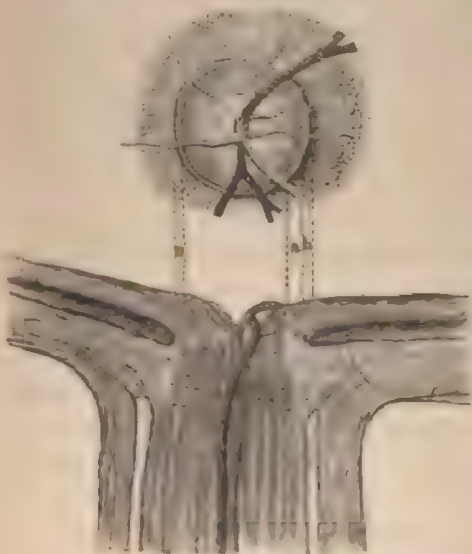

102.

Auge (Sehnervenquerschnitt durch eine etwas hellere Färbung vor dem intensiveren Rott des übrigen Augenhintergrundes aus. Man kann die Farbe als rosaweisslich, in anderen Fällen als gelbröthlich bezeichnen. Die Gestalt ist rund, meist scharf begrenzt. Bisweilen kommen allerdings ovalere Formen vor, die nicht immer durch astigmatische Brechung des Auges bedingt sind.

Die Papille wird in der Regel von einer feinen weissen Linie (Figur 102 a) begrenzt, die aber meist nicht die ganze Peripherie einnimmt. Oft ist sie

nach der Seite der Macula hin etwas breiter und bildet hier eine halbmond förmige Figur. Diese Grenzlinie (sogenannter Bindegewebs- oder Scleralring) kommt dadurch zu Stande, dass die Chorioidea nicht

überall bis zur Papille herangeht, sondern eher endet und so noch zwischen ihr und Papille Scleralgewebe zum Vorschein kommt. In anderen Fällen hat die weisse Färbung darin ihren Grund, dass die der Papille anhaftende Grenze der Chorioidea nur die Glasmembran und bindegewebige Elemente ohne Pigment und Gefässe enthält. Dort, wo die eigentliche Chorioidea beginnt, findet nicht selten eine etwas stärkere Anhäufung von dunklerem Pigment statt, wodurch eine schmale, schwarze Linie (b) (Chorioidealring) zu Stande kommt, die sich entweder der Papille selbst oder dem weissen Bindegewebsring anlegt.

Die Farbe der Papille ist meist nicht gleichmässig. So pflegt für gewöhnlich die Austrittsstelle der Gefässe (f) (Fovea der Papille) eine mehr weissliche Färbung zu haben, die sich bisweilen auch noch weiter hin — besonders in der Richtung gegen die Macula — über die Papille ausdehnt. Diese weissliche, weisslichgraue oder graubläuliche Färbung entsteht dadurch, dass an der betreffenden Stelle weniger Nervenfasern und weniger Capillargefässe liegen; die Lamina cribrosa scheint alsdann hindurch. Bisweilen erkennt man als Ausdruck des Maschenwerks derselben und der durchtretenden Nervenbündel auf der weissen Partie auch eine dunkelgraue Punktirung.

Die Art. und Ven. centralis retinae theilen sich gewöhnlich in der Papille in einen nach oben und einen nach unten gehenden Hauptast. Geschieht die Theilung nicht auf der Oberfläche der



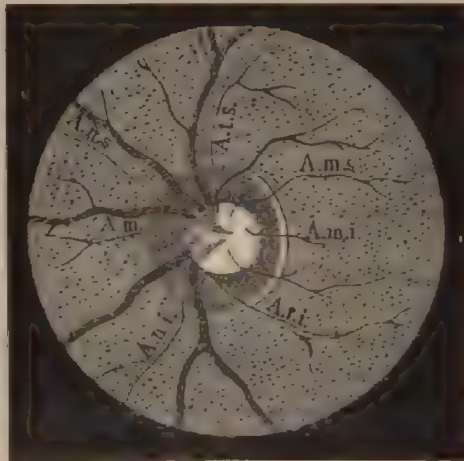

103.

Papille, sondern schon vorher, so sieht man ophthalmoskopisch nur diese Hauptäste. Jeder derselben theilt sich dann wieder, meist in der Nähe des Papillarrandes, in einen nasal- und einen temporalwärts verlaufenden. Magnus hat dieselben als Art. (respective Ven.) nasalis superior, Art. nasalis inferior, Art. temporalis superior und Art. temporalis inferior bezeichnet. Während diese Aeste die oberen und unteren Partien der Netzhaut versorgen, laufen im horizontalen Meridian nasalwärts die A. mediana und macularwärts zwei sehr feine Gefässe, die Art. macularis superior und inferior. Allerdings kommen nicht selten Abweichungen von diesem typischen Verlaufe vor; doch giebt die erwähnte Benennung meist eine ausreichende Grundlage zur Orientirung (Figur 103).

Die Gefässe stellen sich ophthalmoskopisch als rothe Stränge dar.

Die Arterien sind dünner als die Venen, haben einen mehr gestreckten Verlauf und eine etwas hellere Farbe. Auch tritt an ihnen ein central liegender, heller Lichtreflex stärker hervor. Die grösseren Gefässstämme haben nämlich keine gleichmässig rothe Färbung, sondern zeigen einen hellen Streifen in der Mitte, der zu beiden Seiten von einer rothen, dunkleren Linie eingefasst ist. Dieser weisse Streifen rührt daher, dass die von dem Augenspiegel auf die Mitte des Gefässrohrs fallenden Strahlen vollkommener reflectirt werden, als von den seitlich gelegenen Theilen. Nach Dimmer's Untersuchungen entsteht derselbe auf den Venen durch Reflex an der vorderen Fläche der Blut säule, während er an den Arterien nur Ausdruck des Achsenstromes ist.

An den Venen bemerkt man auf der Papille dicht an der Stelle, wo sie sich in die Tiefe senken, öfter eine sackförmige, dunkle Anschwellung, welche davon herrührt, dass das Gefäss dort eine Art Knickung erleidet, die zu einer Blutstauung Anlass giebt. Bisweilen sieht man auf der Papille eine Pulsation der Venen. Sie stellt sich so dar, dass kurze Zeit vor dem Radialpuls ein Hauptstamm — selten mehrere Aeste — namentlich dort, wo er in die Tiefe geht, blasser wird, indem das Blut nach der Peripherie der Netzhaut zurückströmt; nach einiger Zeit, kurz nach dem Radialpuls, strömt von der Peripherie das Blut wieder zu, die Vene füllt sich und wird dunkel. Das Phänomen ähnelt dem Vorstossen und Zurückziehen eines dunklen Spritzenstempels in einem Glaseylinder. Diese, unter physiologischen Verhältnissen auftretende Pulsation lässt sich folgendermaassen erklären (Donders). Mit der Herzsystole wird das Blut in verstärkter Menge in die Arterien geworfen, es kommt mehr Blut in das Auge und die stärker gefüllten Arterien erhöhen den intraocularen Druck. So drückt eine verstärkte Kraft auf die leichter zu comprimirenden Netzhautvenen, und zwar namentlich auf den Hauptstamm derselben, welcher als dem Herzen relativ am nächsten den wenigsten Seitendruck hat. Es kommt hinzu, dass auch oft durch das Umbiegen aus der verticalen Ebene der Papille in den nahezu horizontal laufenden Sehnerven eine Art Knickung entsteht, welche die Compression dieser Stelle erleichtert. Die Folge des Abschlusses ist ein Zurückstauen des Blutes. Inzwischen ist die Herzsystole vorüber, es fliesst kein neues Blut den Arterien zu, der intraoculare Druck sinkt; gleichzeitig ist das Blut durch das Capillarsystem bis zu den Venen gekommen, hat den Seitendruck in ihnen erhöht, dehnt sie aus und füllt wieder den comprimierten Hauptstamm, durch welchen es das Auge verlässt. — Nach Coccius bewirkt die Steigerung des intraocularen Drucks zuerst einen vermehrten Blutabfluss und darauf wiederum eine Verengung der Venen, während Helferich die Pulsationen von Druckschwankungen im Sinus cavernosus abhängig sein

lässt. Die Pulsation der Arterien kommt nur in pathologischen Fällen vor (s. Druckexcavation), sei es, dass es sich um Augen- oder Allgemeinerkrankungen handelt.

Bisweilen beobachtet man eine ungemeine Vergrösserung der vorher beschriebenen centralen weissen und vertieften Partie auf der Papille. Zur Unterscheidung dieser Form der Excavation von der pathologischen führt sie den Namen „Physiologische Excavation“ (s. die Farbedrucktafel). Am Rande der Aushöhlung machen die Gefässe meist eine Knickung und erscheinen auf dem Grunde nicht mehr ganz so scharf. Man unterscheidet zwei Formen von physiologischer Excavation: eine, welche gerade im Centrum liegt, und eine, welche sich mehr dem Rande nähert und sich meist halbmondförmig nach der Seite der Macula hin erstreckt, ohne dass sie aber die Grenze der Papille zu erreichen pflegt. Die erste Form stellt eine ungewöhnliche Vergrösserung der centralen Fovea dar (cf. Fig. 103). Die letztere erklärt sich so, dass die Zahl der Nervenfasern, welche direct zur Macula gehen, geringer ist als die nach anderen Richtungen hin laufenden.

Merkwürdiger Weise ist die Aufmerksamkeit der Ophthalmoskopiker eher auf die pathologischen als auf diese physiologischen Excavationen gelenkt worden. Zuerst spricht von ihnen Förster (1857); die ersten anatomischen Untersuchungen gab H. Müller (1858). — Klein stellte Untersuchungen über die Häufigkeit der physiologischen Excavationen an und fand sie verschieden zahlreich vertreten bei den einzelnen Refraktionszuständen: bei Emmetropen und Myopen in 75 Procent, bei Uehersichtigen in 21 Procent.

Bei älteren Individuen erscheint die Papille blasser, weniger glänzend, was theils von der Trübung der Medien, theils von örtlichen, meist atrophischen Veränderungen in dem Nervengewebe herrührt. Der Unterschied ist sehr auffallend im Gegensatz zu den Papillen junger Leute, deren Aussehen Albrecht v. Graefe als ein „virginales“ zu bezeichnen pflegte.

Abnorme Befunde an der Papille.

Es kommt vor, dass die Papille nicht scharf abgegrenzt ist und ganz allmählich und verschwommen in die Umgebung übergeht. Bisweilen ist sie alsdann fast nur durch den Eintritt der Gefässe erkennbar; eine irgend erhebliche Herabsetzung der Sehschärfe braucht nicht mit dieser angeborenen Gestaltsanomalie verknüpft zu sein. In anderen Fällen ist die Papille erheblich kleiner als gewöhnlich, selbst bis zur Hälfte der normalen, nicht rund, mehr oval, oder mit hervorspringenden Ecken. Die Farbe kann gelegentlich mattgrauweiss, andererseits wieder

mehr bräunlichroth und selbst dunkler als der übrige Augenhintergrund sein. Doch sind letztere Formen bei normalem Sehen selten. Bisweilen beobachtet man sogar ein leichtes Hervorragen der Papille bei normalen Augen.

Auf der Papille selbst zeigen sich in einzelnen Fällen schwarze Pigmentflecke, auch graue, glänzende auf Drusenbildung zu beziehende Hervorragungen. Ferner kommen eigenthümliche, theils sectorenförmig, theils unregelmässig gestaltete weisse Figuren auf ihr vor. Die Gefässe pflegen an diesen Stellen unterbrochen oder undeutlich zu sein. Eine Section solcher Augen ist noch nicht gemacht, wahrscheinlich handelt es sich um markhaltige Nervenfasern, da ähnliche Figuren in der Netzhaut durch letztere bedingt werden; auch habe ich Fälle beobachtet, in welchen sowohl auf der Papille als auch in der angrenzenden Netzhaut diese weissen Figuren vorhanden waren. — Oefter sieht man, dass einzelne Gefässe nicht in die Papille selbst gehen, sondern dicht neben der Grenzlinie, noch im Gebiete der Netzhaut verschwinden. Möglicherweise stammen auch diese Gefässe von den Centralgefässen des Sehnerven ab, aber in der Weise, dass letztere sie bereits tief unterhalb der Papilloberfläche abgeben; oder es handelt sich um kleinere perforirende Aestchen, die von dem die Papille umgebenden Zinn'schen Gefässkranz entspringen (Cilioretinale Gefässe [Schleich]). Seltener ist die Gefässanordnung in der Art verkehrt, dass alle Gefässe aus der Mitte der Papille unter spitzem Winkel zur nasalen Netzhauthälfte gehen: erst dort erfolgt die Umbiegung der für die temporale Seite bestimmten (Szili). Auch kleine, präpapilläre in den Glaskörper reichende Gefässschlingen kommen angeboren vor (Czermak) oder entwickeln sich intra vitam (Hirschberg). Ich beobachtete einen von der Papillenarterie ausgehenden Strang, der sich in den Glaskörper erstreckte und aus zwei um einander gedrehten Arterien bestand: mit dem Einstromen des arteriellen Blutes richtete er sich auf.

Als Coloboma vaginae n. optici hat man eine ebenfalls angeborene Abnormität beschrieben, bei der sich an die stark vergrösserte und excavirte Papille eine weissliche, colobomartige Partie (siehe Coloboma chorioideae) anschliesst.

2. Retina.

Ophthalmoskopisch ist von der Netzhaut im normalen Zustande, wo sie ganz durchsichtig ist, ausser den Gefässen, die sich nach der Peripherie hin immer dünner werdend verästeln, nicht viel zu sehen. Sie deckt wie ein durchsichtiges Glas die Chorioidea und nur dicht in der Nähe der Papille erkennt man bisweilen durch starke weissliche

Reflexe die Sehnervenfaserschicht. In Fällen, wo das Pigmentepithel und die Chorioideapigmentirung ausserordentlich schwarz ist, wie bei Negern, erhält man von der ganzen Netzhaut einen ausgeprägteren Reflex. Es erscheint alsdann, da das dunkle Pigmentepithel das von den Blutgefässen der Chorioidea stammende Roth, welches dem Augenhintergrunde für gewöhnlich seinen Hauptfarbenton verleiht, nicht durchscheinen lässt, der Augenhintergrund im ophthalmoskopischen Bilde dunkelgrau.

Nach der Entdeckung des Sehpurpurs war man geneigt, diesem vorzugsweise die rothe Färbung des Augenhintergrundes im ophthalmoskopischen Bilde zuzuschreiben (Boll). Doch spricht, abgesehen von der eben erwähnten Färbung des Augenhintergrundes bei dunkelpigmentirten Menschen, vielerlei gegen diese Annahme. Vor Allem sei daran erinnert, dass die Macula lutea ophthalmoskopisch trotz ihrer etwas dunkleren Nuancirung doch immer einen entschieden röthlichen Farbenton zeigt: dieser kann aber keinesfalls auf Sehpurpur zurückgeführt werden, da an der Macula die Stäbchen, in denen er allein sich befindet, vollständig fehlen. Unter normalen Verhältnissen ist jedenfalls ein erheblicherer Einfluss des Sehpurpurs auf das Zustandekommen der rothen Färbung des Augenhintergrundes im ophthalmoskopischen Bilde nicht erweislich. Jedoch beobachtete Adler bei einer ganz frischen Netzhautablösung eine rosa Färbung die später schwand. — Bisweilen findet man den Augenhintergrund mit eigenthümlichen glänzenden Lichtstreifen, etwa Eisfiguren ähnlich, durchsetzt, die oft, aber nicht immer längs der Gefässe verlaufen: er erhält hierdurch einen moiréähnlichen Glanz. Man kann diese ungewöhnliche Reflexerscheinung besonders bei Kindern constatiren (vgl. Neuroretinitis).

Ein sehr interessanter Punkt der Netzhaut ist die Macula lutea. Im umgekehrten Bilde erkennt man sie, etwa $1\frac{1}{2}$ Pupillendurchmesser von der Papille (scheinbar) nasalwärts gelegen, als eine braunrothe Stelle von matterem Aussehen. Dieselbe erscheint rundlich oder queroval (selten als ein senkrechtcs Oval), ihre Grösse ist etwa der der Papille gleich. Es fehlen in ihr ophthalmoskopisch sichtbare Gefässe. Meist ist die Macula von einem hellen glänzenden Lichttring umgeben, einem Ring, der bisweilen als scharfe, gleichbreite Lichtlinie auftritt, bisweilen aber auch eine ungleiche Breite und vereinzelte Unterbrechungen zeigt. In der Mitte der Macula ist ein dunklerer kleiner Kreis oder Halbkreis zu sehen, der oft einen hellleuchtenden Lichtpunkt einschliesst (vgl. Farbendrucktafel).

Aber nicht bei allen Individuen, selbst wenn man die dunklere Färbung der Macula erkennt, sind diese Einzelheiten vorhanden: besonders die Lichtreflexe am Rande fehlen öfter, fast immer, wenn Unregel-

mässigkeiten im Pigmentepithel oder pathologische Veränderungen der Chorioidea vorhanden sind.

Im aufrechten Bilde sieht man (natürlich hier temporalwärts von der Papille) meist nur einen kleinen dunklen Fleck, oder eine Figur, die etwa den Schenkeln eines spitzen Winkels entspricht, mit centralem Lichtpunkt. Erstere ist der optische Ausdruck der wallförmigen, dunkler gefärbten Umgebung der Fovea centralis. Der centrale Lichtreflex rührt von der gleichsam als Hohlspiegel wirkenden Fovea centralis. Nur unter besonders günstigen Verhältnissen erkennt man den peripheren Lichtkranz.

Zu bemerken ist noch, dass derselbe auch im umgekehrten Bilde, wenn durch Atropin die Pupille stark erweitert ist, meist fehlt oder schwächer wird.

Der oben gegebene anatomische Befund der Macula am frischen Auge erklärt in der Hauptsache das ophthalmoskopische Bild. Weiterer Ausführung bedarf das Auftreten des hellen Lichtringes um die Macula und die Gestalt desselben. Der helle Lichtring dürfte als optischer Ausdruck des Gegensatzes zwischen dem abgestumpften Ton der Macula lutea, deren Gelb, das auf der Unterlage der Chorioidea nicht in seiner Eigenfarbe hervortritt, mehr Licht verschluckt, und der stärker reflectirenden angrenzenden Netzhaut zu betrachten sein. Es spricht dafür auch, dass seine Breite und Ausdehnung durchaus nicht immer eine gleiche oder gleichmässig begrenzte ist. Auffallend ist, dass der Lichtring im aufrechten Bilde gewöhnlich fehlt; da es sich um einen Lichtreflex handelt, so erscheint es naheliegend, bei der Erklärung hierfür die Menge des eingeworfenen Lichtes in Betracht zu ziehen. Dieselbe ist im aufrechten Bilde — selbst bei Anwendung eines Concavspiegels — geringer als im umgekehrten Bilde. Es ist sehr wohl denkbar, dass hierdurch das Auftreten des Lichtringes weniger deutlich wird, wie andererseits wiederum bei einer zu starken Beleuchtung der Netzhaut (wie sie bei der Untersuchung eines mydriatischen Auges im umgekehrten Bilde stattfindet) der Gegensatz zwischen Macula und Umgebung geringer wird. Uebrigens lassen auch leichtere pathologische Veränderungen (besonders centrale Chorioiditen oder Netzhautaffectionen) den Lichtring um die Macula, sowie auch die scharfe Abgrenzung in Farbe und Stumpfheit verschwinden.

Die Form und Grösse der Macula erkennen wir genau nur durch den begrenzenden Lichtring. Anatomisch lässt sich dieselbe, wie oben erwähnt, bisweilen nicht so scharf bestimmen. Wenn man sie als Quer-oval beschrieben hat, so ist doch zu betonen, dass sehr häufige Abnahmen hiervon stattfinden. Astigmatische Brechung des Auges oder auch astigmatische, durch Schiefhalten der Convexlinse bedingte Ablenkung der Strahlen haben sicher oft Einfluss auf die scheinbare Gestalt der Macula.

Bei der Untersuchung der Macula, sowohl im umgekehrten als im aufrechten Bilde, thut man gut, die Papilla optica einzustellen und dann allmählich durch Seitwärtsbewegung mit dem Kopfe sich in die Sehlinie des Untersuchten zu bringen. Wenn man nur die temporale Partie der Papilla optica im umgekehrten Bilde (mit + 13.0) einstellt, so hat man meist auch noch einen Theil des Lichtkreises der Macula im Gesichtsfelde. Bringt man sich gleich die Macula gegenüber, indem man den Untersuchten heisst, direct in den Spiegel zu blicken, so wird das Finden des Bildes durch Verengerung der Pupille und Cornealreflexe erschwert. Die Lichtreflexe kann man verringern, wenn man die Convexlinse etwas um ihre horizontale Achse dreht: man bewirkt allerdings damit künstlichen Astigmatismus.

Abnorme Befunde an der Netzhaut.

Zuweilen zeigen die Venen ohne sonstige Erkrankungen des Augenhintergrundes ungewöhnliche Schlängelungen oder auch in sehr seltenen Fällen mehr oder weniger zahlreiche Varicositäten. Die Verengerungen der Arterien oder das Auftreten einer sie begleitenden weisslichen Contour (Verdickung der Adventitia) ist in der Regel Begleit- oder Folgeerscheinung anderweitiger krankhafter Affectionen des Sehnerven oder der Netzhaut. Ueber ihre Pulsation siehe unter Druck-Excavation.

Bei angeborener, doppelseitiger Erblindung ist mehrfach ein breiter graublauer Hof um die Macula beobachtet worden (Knapp, Magnus und Andere).

Doppelt contourirte Nervenfasern.

Man findet hier in dem weissrothen Augenhintergrunde neben der Papille kleinere weisse, glänzende Figuren, sectorenartig gestellt und zwar so, dass die Basis der Sectoren dem Papillenrande aufsitzt (vgl. Farbendrucktafel). Zuweilen ist eine ganze Reihe solcher Sectoren vorhanden. Seltener sind die weissen Flecke durch eine Partie rothgefärbten Augenhintergrundes von der Papille getrennt. Nicht immer ist die Farbe gleichmässig weiss; bei stärkerer Vergrösserung (aufrechtes Bild) tritt eine streifige Beschaffenheit hervor, an den Rändern sieht man öfter feine röthliche Linien, die sich in das Weiss hineinerstrecken und dem Ganzen etwas Flammenartiges geben. Treten Netzhautgefässe an die Flecken heran, so verschwinden sie zum Theil in ihnen oder werden undeutlich, tauchen aber am entgegengesetzten Rande wieder auf. Virchow, Recklinghausen u. A. wiesen das gelegentliche Vorkommen doppelt contourirter Nervenfasern in der Netzhaut anatomisch nach. Ich habe Gelegenheit gehabt in zwei Fällen, Schweigger in einem

Falle, durch die nachträgliche Section festzustellen, dass der eben beschriebene ophthalmoskopische Befund in der That auf Einlagerung doppelt contourirter Nervenfasern beruhe. In meinen Fällen hatten die Nervenfasern, welche in der Lamina cribrosa ihre doppelte Contour verloren, dieselbe dicht neben der Papille in einer, im senkrechten Querschnitt keilförmig gestalteten Partie wieder angenommen. Die Spitze des Keiles war der Netzhaut zugekehrt, indem die Schicht hier dünner wurde. Der blinde Fleck zeigt sich bei Prüfungen entsprechend der Stelle, wo die doppelt contourirten Fasern sich der Papille anschliessen, vergrößert.

3. Chorioidea.

Die Farbe des Augenhintergrundes schwankt bei der ophthalmoskopischen Untersuchung im Ganzen zwischen gelblichroth und röthlichbraun. Wenn man von dem Einfluss der Beleuchtungsintensität absieht, die bei lichtschwachem und lichtstarkem Spiegel im aufrechten oder umgekehrten Bilde sehr verschieden ausfällt, so ist es hauptsächlich die grössere oder geringere Pigmentirung der Epithelschicht, welche Einfluss auf die Farbe hat. Bei hellpigmentirten Individuen kommt von den Blutgefässen der Chorioidea verhältnissmässig viel Licht und wird in röthlicher Färbung reflectirt, bei dunkleren wird das einfallende Licht von dem schwarzen Pigment zum grossen Theile absorbirt. Der Anfänger hüte sich, in ersterem Falle etwa eine „Hyperämie“ zu diagnosticiren.

Bei Albinos leuchtet sogar die Sclera mit weisslichem Lichte durch und man sieht auf ihr die Chorioidealgefässe als rothe Stränge. Aber auch bei normaler Pigmentirung sieht man nicht selten letztere (vgl. Farbendrucktafel). Sie unterscheiden sich sowohl durch grössere Breite, als auch dadurch von den Netzhautgefässen, dass sie nicht die diesen charakteristischen Verästelungen zeigen. Besonders nach dem Aequator bulbi zu lässt die verringerte Pigmentirung des Epithels häufig rothliche, breite Chorioidealgefässstränge, die oft annähernd parallel verlaufen, erkennen und zwischen ihnen eine dunkelbraune und schwärzliche Färbung intervasculare Räume, die von den pigmentirten zwischen dem Gefässe liegenden Stromacellen herrührt. Man darf diese regelmässigen Figuren (vgl. Farbendrucktafel) nicht mit pathologischen Pigmentanhäufungen (Chorioitis) verwechseln. Bei gering pigmentirten Personen sieht man auch die Ven. vortiosae in ihrem eigenthümlichen sternförmigen Verlaufe.

Die sechseckigen Epithelzellen geben dem Augenhintergrunde bei starker Vergrösserung ein gekornetes oder chagrinirtes Aussehen.

Abnorme Befunde an der Chorioidea.

Colobom der Chorioidea. Die gewöhnliche Form der „Chorioidealspalte“ hat ihren Sitz nach unten von der Papille; sie bildet in dem Roth des Augenhintergrundes eine weissliche ausgedehnte Fläche, von bisweilen etwas grauer Nüancirung mit einzelnen schwarzgrauen Streifen darin (vgl. Farbendrucktafel). Der Rand dieser nicht selten excavirten Partie ist öfter von schwarzem Pigment umgeben; man erkennt auf ihr Gefässe, die unter einander communicirend eigenthümlich geschlängelt verlaufen; sie stehen meist nicht mit den Netzhautgefässen in Verbindung. Letztere vermeiden in der Regel die Gegend des Coloboms und ziehen am Rande desselben hin. Bisweilen kann man bei hellerem Pigmentepithel des Auges die Fortsetzung eines Chorioidealgefässes von der normal gefärbten Umgebung aus in die Gefässe des Coloboms verfolgen. Das Colobom hat häufig eine dreieckähnliche Gestalt, dessen abgestumpfte Spitze der Papille, dessen Basis dem Aequator des Bulbus zugekehrt ist. Zuweilen geht es so weit nach vorn, dass man ein Aufhören des Coloboms mit dem Augenspiegel nicht mehr erkennen kann. In anderen Fällen endet es früher, so dass man peripher wieder den rothen Augenhintergrund auftauchen sieht. Bisweilen ist es auch in 2 Theile getrennt, die näher und entfernter von der Papille sich befinden; in noch anderen Fällen wird die Papille rings von ihm eingeschlossen. Die Papille selbst ist meist ziemlich normal; ausnahmsweise zeigt sie solche Unregelmässigkeiten in Gestalt und Farbe, dass sie nur an dem Eintritt der Gefässe zu erkennen ist.

Das Chorioidealcolobom ist nicht selten mit partiellem oder vollständigem Colobom der Iris verbunden. Selbst am Corpus ciliare und an der Linse bemerkt man zuweilen Veränderungen, namentlich Einkerbungen. Mikrophthalmus, Nystagmus compliciren öfter das Chorioidealcolobom, das sowohl ein- als doppelseitig vorkommt. —

Ausser dem eben beschriebenen Colobom, welches nach unten von der Papille seinen Sitz hat, sind auch Fälle mitgetheilt, die man als *Coloboma circa maculam luteam* bezeichnet hat. Die Veränderung findet sich hier am hinteren Augenpol und ähnelt in Farbe und Gestalt den nach unten gerichteten Colobomen. Ich hatte Gelegenheit, bei einem achtjährigen Knaben eine derartige angeborene Anomalie (die Gestalt war queroval, der grösste Durchmesser = 2 Papillendurchmesser) an beiden Augen zu sehen.

Diagnose. Man könnte ein Colobom auf den ersten Blick mit einer Netzhautablösung oder ausgedehnten Chorioidealatrophie verwechseln. Von letzterer unterscheidet sich dasselbe durch die eigenthümliche Form und scharfe Umgrenzung, sowie den Gefässverlauf; dennoch handelt es

sich bei manchen mitgetheilten Fällen von macularen Colobomen wohl nur um Chorioidealatrophien. Der Netzhautablösung gegenüber zeigt sich ein wesentlicher Unterschied darin, dass wir es bei ihr mit einer Hervorragung zu thun haben, während das Colobom entweder im Niveau der Netzhaut sich befindet oder sogar häufig vertieft ist. Auch das oben erwähnte Verhalten der Netzhautgefäße wird die richtige Diagnose sichern. Dessen ungeachtet kann sie gelegentlich etwas schwieriger werden, wenn die Patienten an Nystagmus leiden und das Hin- und Herzittern der Augen die Untersuchung stört.

Aetiologie. Man hatte früher das Colobom als Ausdruck eines mangelhaften Verschlusses der fötalen Augenspalte aufgefasst.

Handelte es sich aber beim Colobom nur einzig und allein um ein Ausbleiben des normalen Verschlusses der Augenspalte, so würden nur Netzhaut und Pigmentepithel, welche aus den beiden Blättern der secundären Augenblase hervorgehen, dort fehlen. Chorioidea und Sclera hingegen wären, da sie von dem Mesoderm gebildet werden, nicht direct dabei betheiligt. Alle mikroskopischen Untersuchungen jedoch von Colobomen, die nach Struktur und Lage aus Anomalien des Augenspaltenverschlusses der Retina und des Pigmentepithels (Haase, Litten, Hirschberg) hervorgegangen sind, haben ergeben, dass auch das Chorioidealgewebe — speciell das Stratum der Choriocapillaris — an dem Orte des Coloboms nicht seine normale Entwicklung gefunden hat. Selbst die Sclera zeigt öfter eine Verdünnung, bisweilen eine Ektasie an der betreffenden Stelle. Der fehlende Augenspaltenverschluss hat demnach auch einen nachtheiligen Einfluss auf die Entwicklung ihm örtlich naheliegender Gewebe geübt, die nicht direct aus der secundären Augenblase hervorgehen. Trotz dieser Complication sollte man diese Fälle ihrer Genese nach als Retinalcolobome (nicht, wie üblich, als Chorioidealcolobome) bezeichnen.

Wenn man aus der klinischen Untersuchung einen Schluss auf das Vorhandensein eines wahren Retinalcoloboms ziehen will, so muss an der betreffenden Stelle ein absoluter Gesichtsfelddefect nachgewiesen sein. Hierbei darf man sich aber nicht damit begnügen am Perimeter mit der Kugel einen Defect gefunden zu haben, sondern muss feststellen, dass überhaupt jede quantitative Lichtempfindung — sei es für die Lampe oder für das Augenspiegelbildchen — daselbst erloschen ist. Nur in diesem Falle dürfen wir ein volles Fehlen der Netzhautelemente annehmen.

Ist hingegen noch quantitative Lichtempfindung vorhanden, so liegt darin der Beweis, dass Netzhautelemente an der Stelle thätig sind. Diese Fälle scheinen nach meinen, auch von Haab bestätigten Beob-

achtungen nicht selten. Auch einzelne sogenannte maculare Colobome gehören hierher. — Der klinische Nachweis vom Vorhandensein funktionirender Netzhaut hat in den mikroskopischen Untersuchungen eine ausreichende Stütze gefunden. Abgesehen von dem älteren bekannten Falle Arlt's haben Manz (1876) und Haab (1878) bei der Untersuchung von Colobomen Netzhautelemente und Pigmentepithelzellen — bei fehlender oder mangelhafter Chorioidealentwicklung — nachweisen können.

Für alle diese Fälle von Colobomen, wo Netzhautelemente und Pigmentepithel vorhanden sind, kann von einem ausgebliebenen Verschluss der primären Augenspalte nicht wohl die Rede sein. Wir haben es vielmehr nur mit einer zurückgebliebenen oder auch veränderten Entwicklung in der Gegend der Fötalspalte zu thun, die am schärfsten im Chorioidealgewebe hervortritt. Die Störung fällt, wie bereits Haab mit Recht betont hat, genetisch vorzugsweise in das Gebiet des von den Kopfplatten (Mesoderm) gelieferten Gewebes. Es bestehen hier in der That echte Chorioidealcolobome.

Wenn wir demnach schon berechtigt sind, für eine Reihe von Colobomfällen, die lokal und ihrer Lage nach durchaus der fötalen Augenspalte entsprechen, das Offenbleiben der letzteren nicht als directe Veranlassung der Entwicklungshemmung zu betrachten, so treten noch gewichtigere Bedenken bei den Fällen hinzu, wo die geometrische Lage des klinisch beobachteten Coloboms (z. B. des macularen) nicht der der Fötalspalte, soweit wir sie durch embryologische Untersuchungen kennen, entspricht. Es ist hieraus zu schliessen, dass die Bildungshemmungen in den hinteren Partien der Augenhüllen zwar mit Vorliebe ihren Sitz in der Gegend der Augenspalte nehmen, sich aber weder auf das Terrain derselben streng beschränken, noch stets von ihrem Offenbleiben herrühren.

Auch ist zu beachten, dass intrauterine Entzündungen gelegentlich ähnliche Gestaltungen hervorrufen.

Drittes Kapitel.

Erkrankungen des Sehnerven.

Entzündliche Erscheinungen am Augapfel, die äusserlich sichtbar wären, fehlen bei den Erkrankungen des Sehnerven und der Netzhaut; meist auch bei den, weiter unten zu besprechenden der Chorioidea. Hingegen ist das Sehvermögen fast immer in geringerem oder höherem Grade gestört.

1. Hyperämie und Anämie des Sehnerven.

Die hyperämische Papille erscheint stärker geröthet und hat etwas weniger Glanz: das Weiss der centralen Vertiefung verschwindet; die Contouren treten meist nicht so scharf wie sonst hervor. Jedoch fehlen intensivere Gewebstrübungen. Die Diagnose ist nicht immer leicht zu stellen, da die Färbung des Sehnerven in weiten Grenzen schwankt. Bisweilen wird sie durch den Vergleich mit dem anderen, gesunden Auge erleichtert. Wir finden Sehnervenhyperämie in der Regel consecutiv bei Retinitis und bei Chorioiditis; auch bei Iritis ist sie öfter vorhanden. Im ersteren Falle werden die pathologischen Veränderungen in der Netzhaut ausreichend hervortreten. Hingegen sind die chorioidealen Veränderungen besonders im Beginne der Erkrankung nicht immer ophthalmoskopisch zu erkennen; oft entwickeln sich erst nach einiger Zeit die charakteristischen Pigment- und Farbumwandlungen. Leichtere Röthungen werden auch sonst an gereizten Augen, z. B. bei Accommodationskrampf oder bei nicht corrigirter Hyperopie, gelegentlich beobachtet. Bei der von A. v. Graefe als retrobulbäre Neuritis aufgefassten Krankheit kann es ebenfalls zeitweise zu einer Hyperämie der Papille kommen, ehe sich, wie meist, atrophische Veränderungen zeigen.

Oefter wurde die Ansicht ausgesprochen, dass die Blutcirculation der Sehnervpapille in der Weise ein genaues Abbild der cerebralen gäbe, dass bei Hirnengestionen stets Hyperämien, bei Anämien Entzündungen der Papillen beständen. Doch trifft dies nur in verhältnissmässig wenigen Fällen zu.

Besonders bei Geisteskranken wollte man am Opticus entsprechende pathologische Veränderungen gesehen haben. So bekan

beispielsweise Tebaldi bei der Augenspiegeluntersuchung von 80 Geisteskranken nur 19 Mal negative Resultate. Dies dürfte aber auf Selbsttäuschung beruhen, indem die grosse physiologische Breite und Verschiedenheit in der Papillenfärbung, in der Schärfe ihrer Grenze und dem Verhalten des Gefässsystems nicht genügend beachtet wurde. Ich selbst habe bei 127 Patienten der Irrenabtheilung des Professors Westphal in Berlin nur 13 einigermassen, nicht einmal absolut sichere pathologische Veränderungen an der Papilla optica gefunden. Aehnliche Ergebnisse haben andere Ophthalmologen (Manz, Leber) gehabt. Später untersuchte ich wiederum 74 Irre der Marburger, unter der Leitung des Professors Cramer stehenden Anstalt; ich konnte nur sechs hierhergehörige pathologische Befunde constatiren. Sclerotico-Chorioiditis, glaukomatöse Excavation und Aehnliches sind natürlich nicht mitgerechnet. Auch halte ich mich nicht berechtigt, wie andere Untersucher, eine leichte Trübung der Papille und der Netzhaut, die sich in einer Art Verschleierung des Augenhintergrundes (er soll „lichtschwächer und matter“ sein) zeigt, bei übrigens normaler Sehschärfe, mit Sicherheit als pathologisch anzusprechen. Alter, Pigmentierung u. s. w. bewirken hier breite physiologische Unterschiede. Mit Hinzurechnung derartiger Fälle ist allerdings Uthoff (1883) wieder zu einem sehr hohen Procentsatz pathologischer Befunde gekommen. — Unter den Marburger Kranken, die ich untersuchte, befanden sich 15 mit progressiver Paralyse. Trotzdem die Untersuchung im umgekehrten und aufrechten Bilde geschah, war ich nur in einem Falle in der Lage ein Bild zu sehen, das der von Klein beschriebenen Retinitis paralytica gleich und nicht in die physiologische Breite zu fallen schien. Dieser Autor bezeichnet mit obigem Namen einen Augenspiegelbefund, der sich zusammensetzt aus einer Netzhauttrübung, ähnlich, aber höhergradig als man sie bei Greisen findet, und einer eigenthümlichen Beschaffenheit der Retinalgefässe, die sich stellenweise, und zwar hauptsächlich durch Vergrösserung der beiden dunklen Contouren bei gleichbleibendem centralem Lichtreflex, verbreitert zeigen. Klein sah unter 134 Geisteskranken in 29 Fällen (18 Mal bei progressiver Paralyse) dieses Bild. Uthoff fand ebenfalls die Netzhauttrübung (bisweilen mit Hyperämie der Papille verknüpft) in 36 Procent der Paralytiker; die Gefässveränderung aber sah er nicht. — Auch von der pathologischen Bedeutung der Beobachtung Riva's, der unter 117 Geisteskranken bei 30 eine mehr oder weniger ausgeprägte Entfärbung der Chorioiden neben leichter Trübung der Netzhaut beobachtete, konnte ich mich nicht überzeugen]. —

Bei acuter Meningitis oder Encephalitis findet sich nach Manz Hyperämie und etwas Trübung der Papillengrenze ziemlich regel-

mässig. Derselbe Autor hat auch fast stets einen mehr oder weniger ausgeprägten Hydrops der Sehnervenscheide nachweisen können. Ich selbst habe auch in diesen Fällen oft einen ausgeprägteren pathologischen Habitus, speciell ein Oedem der angrenzenden Retina vermisst.

Bei constitutioneller Syphilis wird häufig eine Hyperämie der Papille — ohne Functionsstörungen — beobachtet (Schnabel, Ole Bull). —

Die Anämie der Papille zeigt sich durch grössere Blässe des Gewebes und geringeren Blutgehalt der Gefässe. Bei Embolie der Arter. centralis retinae, Sehnervenblutungen nach hochgradigen Blutverlusten, bei Chlorose, Ohnmachten, im Stadium algidum der Cholera wird sie beobachtet.

2. Papillitis, Neuritis optico-intraocularis. Stauungspapille.

Wir bezeichnen hiermit die Erkrankung der eigentlichen Papilla optica; der extraoculare Sehnerventheil jenseits der Lamina cribrosa ist nur secundär ergriffen. In ausgeprägter Form und doppelseitig findet sich die Affection besonders häufig bei Hirntumoren. Die Papille ragt stark über das Niveau der Netzhaut hervor, oft pilzkopfförmig und kann eine Höhe von 1 bis 2 mm erreichen (Figur 104). Die Grenzen sind verwischt und verbreitert, da durch die geschwellte Papille der Chorioidealrand verdeckt wird. Die Gefässe erfahren eine Knickung oder Biegung. Man kann bezüglich der sonstigen Beschaffenheit der Papille deutlich zwei Formen unterscheiden; bei der einen, sehr seltenen und für die Diagnose auf Hirntumoren weniger charakteristischen Form ist das Gewebe des geschwellten Sehnervenkopfes im Ganzen klar und durchscheinend, wie ödematös aussehend, auch die Gefässe sind deutlich erkennbar und wenig verändert; nur die Venen erscheinen besonders auf der Netzhaut etwas dunkler, breiter und oft geschlängelt. Dieser Zustand kann längere Zeit bestehen und selbst in Atrophie übergehen, ohne dass ausgeprägtere Gewebstrübungen hinzutreten. Bei starker Vergrösserung kann man allerdings bisweilen an einzelnen Stellen weisse, trübe Streifen auf der Papille wahrnehmen. Auch bei dieser Form können, wie bei der anderen, kleine weisse Plaques auf der dicht angrenzenden Retina hervortreten.

Die zweite und bei Hirntumoren bei weitem häufigste Form der Stauungspapille zeigt eine viel erheblichere Gewebserkrankung. Die Papille, im Anfange hyperämisch und auch wohl leicht ödematös geschwellt, wird bald trüb und mit grauen Streifen durchsetzt, welche die Gefässe zum Theil ganz verdecken. Meist sind auch deutlich weisse Plaques

und Blutungen auf ihr erkennbar. Die Arterien erscheinen eng, sind kaum noch als feine, glänzende Striche zu verfolgen, unterbrochen und erlangen erst auf der Netzhaut eine grössere Breite wieder. Die Venen sind dunkel und geschlängelt (vgl. Farbendrucktafel). Wenn man mit dem Finger auf den Bulbus drückt, so verlieren die Gefässe ihren centralen Reflexstreifen, die Wände fallen zusammen und machen den Eindruck bläulichrother Striche. Es tritt eine ausgeprägte Ischämie ein. Nur bei geringerer Gewebsschwellung erfolgt mit der Herzsystole eine Wiederfüllung (Arterienpuls). v. Graefe hat einige Male einen spontanen Arterienpuls beobachtet.

In den meisten Fällen, wo ich die Stauungspapille habe entstehen sehen, war das erste Zeichen Hyperämie der Papille und ein Verschwommensein ihrer Grenzen, meist nur nach einer Seite hin und so unbedeutend, dass zur Zeit keine sichere Diagnose auf die wirkliche pathologische Bedeutung des Bildes gestellt werden konnte. In seltenen Fällen beobachtete ich auch folgende Entwicklung: Zuerst Oedem und Hervorragung der Papille, die centrale Fovea noch vollkommen weiss, Papillengrenzen verschwommen, Gefässe normal. Einige Tage später starke

Hyperämie, die centrale Fovea geröthet, die Venen verbreitert und geschlängelt und die Arterien stark gefüllt. Nach kürzerer oder längerer Zeit entwickelt sich dann das ausgesprochene Krankheitsbild. — Bisweilen wird auch bei der eigentlichen Stauungspapille secundär die Netzhaut ergriffen (Neuroretinitis). Es kann zu Apoplexien, selbst zu ausgedehnter Bildung weisser Plaques kommen, die vollkommen das Bild der Retinitis albuminurica liefern können.

Die Stauungspapille pflegt sich nach längerer oder kürzerer Zeit unter grauer Verfärbung abzuflachen und in Sehnervenatrophie überzugehen. In einem Falle konnte ich über $\frac{5}{4}$ Jahre das Vorhandensein



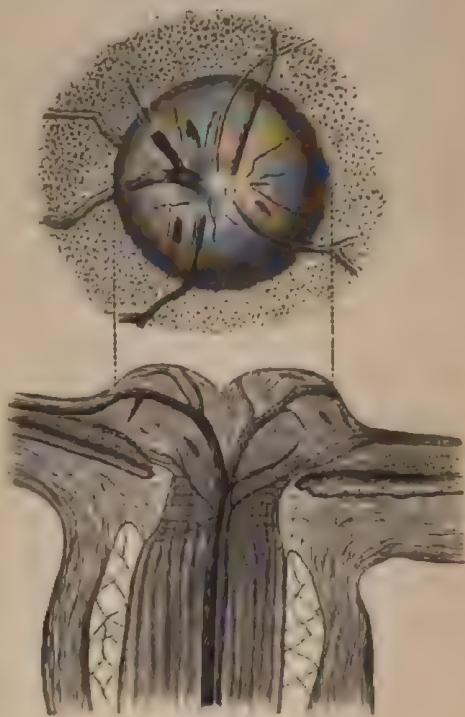

104.
Papillitis.

der Papillenschwellung und Gewebstrübung constatiren; nach einem weiteren Jahre fand ich Atrophie. Doch bleiben hier, wie bei der Atrophie nach Neuroretinitis, die verschwommene Grenze der mattweissen opaken Papille, die Enge der Arterien und die Schlängelung der Venen lange Zeit bestehen und können noch nachträglich die Diagnose einer vorangegangenen Papillitis gegenüber der genuinen Atrophie sichern. Selbst sehr spät, wenn die Papille glänzend, bläulichweiss, scharf abgegrenzt geworden und die Gefässe verengt sind, kann man an einem gelblichen, öfter mit Pigment durchsetzten Ring, der sie umschliesst, zuweilen noch an einer leichten Erhebung an circumscripiter Stelle, die vorangegangene Entzündung diagnosticiren. Ausserordentlich selten kommt es zu einer fast vollkommenen Restitutio ad integrum, wie H. Jackson, Mauthner und Wernicke Fälle beobachtet haben. Bei syphilitischen Gummata als ursächlichem Moment ist dies mit Heilung der Geschwulst am ehesten zu erwarten.

Die mikroskopische Untersuchung des intraocularen Sehnervenendes lässt in der Regel eine starke Entwicklung und Neubildung von feinen Gefässen und Capillaren und eine venöse Stauung erkennen. Die marklosen Nervenfasern sind leicht zu isoliren und häufig aufgequollen. sie zeigen eine Reihe von eiförmigen Varicositäten, die zuweilen ganz klein, an anderen Stellen so gross sind, dass sie ein ganglienähnliches Aussehen gewinnen. Oft ist in diesen eine Art Kern zu erkennen, oder sie sind von zahlreichen, fettig glänzenden, groben Körnern erfüllt. Diese Hypertrophie der Nervenfasern giebt Anlass zu dem ophthalmoskopischen Bilde der grauen Strichelung oder einzelner weisser Plaques. Daneben finden sich zahlreiche Rundzellen im Gewebe zerstreut. Auch eigenthümliche, runde, völlig homogene Körper, etwas grösser als Blutkörperchen, wurden in der Nervenfaserschicht gesehen (Schweigger). Mehr oder weniger grosse Lücken, wie ich sie besonders in der Nähe der nach vorn gebogenen und auseinander gedrängten, gewucherten Schichten der Lamina cribrosa beobachtet habe, müssen als Ausdruck einer ödematösen Infiltration gelten. Bei längerem Bestehen der Entzündung tritt eine Hyperplasie des Bindegewebes ein. Die Wandungen der Gefässe zeigen öfter Verdickung und Sklerose. Auch die angrenzenden Netzhautpartien sind bisweilen verändert, indem die Müller'schen Stützfasern sich nach aussen verlängern und unregelmässige Vorsprünge bilden; im Gewebe selbst ist zuweilen ein ödematöser Zustand zu constatiren. Die weissen Plaques in der Netzhaut sind zum grössten Theile auf Einlagerungen von Körnchenzellen in die Körnerschichten zurückzuführen. Auch die angrenzende oder unterliegende Chorioidea ist bisweilen theilhaftig. Ich habe Drusen der Glasmembran, Verfettung des Epithels, Sklerose der Gefässe der Choriocapillaris und Anhäufung

von Fettkörnchenzellen in dem Stratum gefunden. Dieser Nachweis erklärt es, dass im atrophischen Stadium so häufig Pigmentaliterationen oder ein graugelblicher Ring oder Halbring neben der Papille sichtbar werden. — Kommt es zur Atrophie, so sieht man in der abgeflachten Papille dichte, bindegewebige Faserzüge mit Verengung, beziehentlich Schwund der Gefässe. —

Bei der Stauungspapille findet man in der Regel eine stärkere Füllung des subvaginalen Raumes mit Flüssigkeit, die in der Nähe des Bulbus am stärksten ist, dort eine sackförmige oder ampullenartige Ausdehnung bildend. Man hat diesen Zustand als *Hydrops vaginae n. optici* bezeichnet. In ausgeprägten Fällen kann man bei der Section ohne besondere Vorsichtsmaassregeln die Flüssigkeitsansammlung constatiren; sonst empfiehlt es sich, den Sehnerven vorher am Foramen opticum zu unterbinden. Gewöhnlich giebt schon eine grosse Schloffheit und Verschiebbarkeit der äusseren Scheide den Beweis für eine ungewöhnliche Ausdehnung des subvaginalen Raumes, natürlich vorausgesetzt, dass sie nicht Folge einer atrophischen Volumsabnahme des Sehnerven selbst ist.

Der Hydrops ist nicht immer gleich stark ausgeprägt; bei deutlichen Stauungspapillen in Folge von Hirntumoren habe ich ihn nie vermisst. Da aber diese Verhältnisse eine gewisse Breite haben, so dürfte auch gelegentlich ein Beobachter zweifelhaft sein, ob er es mit einer pathologischen oder physiologischen Erweiterung zu thun habe. Bisweilen wird auch eine Wucherung und Zelleninfiltration des bindegewebigen Maschenwerkes in dem subvaginalen Raum (*Perineuritis optica*) gleichzeitig gefunden (H. Pagenstecher, Michel). Der Sehnerv centralwärts von der Lamina cribrosa zeigt im Beginne der Papillitis in der Regel keine Veränderungen; dicht vor der Lamina cribrosa beobachtet man bisweilen eine Ausdehnung der kleinen Arterien. Später kommt es zu Oedem, Einlagerung von Rundzellen, die aber nach Fürstner nur gequollene Gliazellen sind, von Körnchenzellen und Myelin-Tröpfchen (Leber), nach deren Schwinden sich unter Zunahme der Bindegewebssepta graue Degeneration entwickelt. Doch pflegt diese Atrophie sich durchaus als eine von der Peripherie ausgehende zu kennzeichnen. In einem von mir untersuchten Falle war die Atrophie und Verdünnung des Sehnerven in der Nähe des Bulbus sehr ausgesprochen, sodass er, 9 mm vom Bulbus entfernt, in einer Richtung nur $1\frac{3}{4}$ mm, in der anderen nicht ganz 3 mm maass; 20 mm vom Auge entfernt zeigte hingegen der Nerv normales Verhalten. In anderen Fällen aber tritt diese Degeneration ganz entfernt von der Papille im craniellen Theile des Opticus, im Chiasma und dem Tractus zuerst und allein auf (Türk, Böttcher). Türk beschuldigt als Ursache dieser an und

in der Nähe des Chiasma sich zeigenden Ernährungsstörungen den Druck, der so häufig durch den stark hydropisch ausgedehnten dritten Ventrikel auf die Oberfläche des Chiasma geübt wird.

Das Sehvermögen kann trotz hochgradiger Neuritis optico-intraocularis normal sein, wie eine Reihe von Fällen es lehrt. Ich habe beispielsweise bei einer doppelseitigen, $\frac{1}{2}$ Jahr bestehenden Neuritis auf einem Auge volle Sehschärfe, auf dem anderen $\frac{3}{4}$ gefunden. Die Gefässalteration war hier nicht erheblich, dagegen waren kleine, weissliche Striche in der Papille und angrenzenden Netzhaut erkennbar. Diese letzteren sind, wie erwähnt, Folge gangliöser Entartung der Nervenfasern, sodass es scheint, dass diese Erkrankung keinen erheblichen Einfluss auf das Sehvermögen hat. In einem anderen Falle von Stauungspapille, bei tuberculösem Tumor im rechten Kleinhirn, wurde von mir zwei Tage vor dem Tode $\frac{3}{4}$ Sehschärfe bei freiem Gesichtsfelde und gutem Farbensinne constatirt. Die mikroskopische Untersuchung ergab eine Stauungspapille, die 1.5 mm über der Chorioidea hervorragte, mit ausgedehnter gangliöser Entartung der Nervenfasern, Gefässneubildung und Zelleninfiltration. Bei einem dritten Patienten fand ich sogar bei ausgeprägter Neuritis intraocularis mit starker Schwellung der Papille und weissen Plaques eine Sehschärfe von $\frac{4\frac{1}{2}}{4}$ bei freiem Gesichtsfelde und erhaltenem Farbensinne.

Es ist daher bei allen Patienten, die irgendwie verdächtige Hirnerscheinungen haben, die ophthalmoskopische Untersuchung, selbst wo Klagen über das Sehvermögen fehlen, dringend indicirt. In vielen Fällen wird erst durch den Augenspiegelbefund die Diagnose auf Hirntumor gestellt oder ihr wenigstens eine einigermaassen sichere Unterlage gegeben werden können. — In der Regel leidet übrigens nach einer gewissen Zeit das Sehvermögen, es kommt zu ausgeprägten Amblyopien mit Gesichtsfelddefecten, öfter concentrischer Art. Der Farbensinn ist im Anfange erhalten, verliert sich aber später, wenn das atrophische Stadium heranrückt. Der Lichtsinn bleibt nach Förster's Untersuchungen ganz oder nahezu normal, selbst bei starker Amblyopie: auch meine Erfahrungen bestätigen dies. Ueber subjective Lichtempfindungen hört man die Patienten äusserst selten klagen. In einzelnen Fällen kommen anfallsweise Herabsetzungen des Sehvermögens oder selbst vollkommene Erblindungen vor, die in Stunden oder Tagen wieder zurückgehen können und auf centrale Ursachen, Schwellungen des Tumor cerebri und dergl. zu schieben sind. H. Jackson hat sie als epileptische Amaurose bezeichnet.

Regel ist es, dass bei Hirntumoren die Papillitis doppelseitig auftritt, wenngleich öfter in kleinen Zeitintervallen und mit ungleicher

Entwicklung. Unter 88 Fällen von Hirntumoren mit Sectionsbefund, die Annuske und Reich zusammenstellten, bestand 82mal doppelseitige Neuritis, zweimal nur einseitige; viermal fehlte sie. Doch bin ich auf Grund eigener Beobachtungen der auch von Mauthner ausgesprochenen Ansicht, dass der Procentsatz der Fälle, wo die Neuritis bei Hirntumoren ausbleibt, entschieden grösser ist, als aus dieser Zusammenstellung hervorzugehen scheint. —

Erklärungen für das Zustandekommen der Papillitis.

Die grosse Häufigkeit des Auftretens der Stauungspapille bei Hirntumoren wurde zuerst von A. v. Graefe (1859) betont. Da in der Regel keine grösseren Veränderungen am Sehnerven erkennbar waren, die ein directes Fortkriechen des Processes vom Gehirn bis zur Papille wahrscheinlich machten, führte A. v. Graefe die Papillitis auf die durch den Tumor bewirkte Raumbeschränkung im Schädel und eine intracranielle Druckvermehrung zurück. Dieselbe sollte eine Compression der Sinus cavernosi bewirken, — eine Annahme, die früher schon Türck gemacht hat, um von ihm gefundene Netzhautblutungen bei Hirntumoren zu erklären. Hierdurch entstände eine Stauung in der V. ophthalmica und der V. centralis retinae. Bei dem letzteren Gefässe würde die Hinderung in dem Blutabflusse in der Gegend der Lamina cribrosa wegen der Unnachgiebigkeit dieses Maschenwerkes am ehesten zu Stauungserscheinungen führen. Andererseits wird, wenn die Stauung hier ein Oedem hervorruft, dieses wiederum das Gefäss zusammendrücken. v. Graefe's Erklärung für das Zustandekommen der Stauungspapille wurde jedoch unhaltbar, als Sesemann (1869) nachwies, dass eine Behinderung des Blutabflusses im Sinus cavernosus durchaus keine Stauungen in der V. centralis retinae hervorzurufen braucht, indem durch die Verbindung der V. ophthalmica superior mit der Facialisvene der Blutabfluss in genügendem Maasse stattfinden könne.

Da inzwischen Schwalbe den Zusammenhang zwischen dem Subvaginalraume des Opticus und dem Subdural-, bezw. Subarachnoidealraume des Gehirnes durch Injectionsversuche nachgewiesen hatte, sprach ich (1869) die Ansicht aus, dass bei Steigerung des intracraniellen Druckes die Cerebrospinalflüssigkeit in den Lymphraum der Opticus-scheide eindringe und dann weiter ein Oedem der Lamina cribrosa hervorriefe. Es war mir nämlich gelungen, beim Kalbe vom Cranium aus die Lamina cribrosa zu injiciren. Doch müssen bei dem erfolgreich ausgeführten Injectionsversuche gerade bei diesem Thiere besonders günstige Umstände obgewaltet haben, da ich später beim Menschen durch directe Injection in den subvaginalen Raum keine Füllung der Lamina cribrosa mehr erzielte und dieselbe auch von anderen Beob-

achtern (Manz, Schwalbe) nicht oder nur zum Theil unter besonderen Vorsichtsmaassregeln erreicht wurde (Wolfring). Wohl aber gelang es Wolfring durch directen Einstich unter die innere Nervenscheide die Lamina cribrosa und weitere längs den Bindegewebsscheiden laufende Räume zu injiciren. Schwalbe beobachtete hierbei auch einen Austritt der Injectionsmasse in den subvaginalem Raum und nimmt danach an, dass die Lymphe der Papille und des Opticus zum Theil durch den subvaginalem Raum nach dem Hirn hin ihren Abfluss nehme. Quincke hat ebenfalls den physiologischen Zusammenhang zwischen den Lymphräumen des Schädels und dem subvaginalem Raum des Opticus erwiesen, indem er fein vertheilten Zinnober in erstere spritzte und ihn später im subvaginalem Raume wiederfand. Weiter wurde pathologisch-anatomisch öfter der Uebertritt von Flüssigkeit aus dem Cranium in die Opticusscheide gesehen (Eiter von mir, Blut von Knapp und später bei Pachymeningitis auch von Schüle, Fürstner u. A.). Dies Alles in Verbindung mit dem Nachweise des Hydrops vag. n. optici lässt die Anschauung, dass bei Vermehrung des Druckes im Schädel Flüssigkeit von dort in den Subvaginalemraum übertritt, durchaus gerechtfertigt erscheinen. Die Folge hiervon wird eine Lymphstauung sein, die bei der erwiesenen Verbindung der Lymphräume der Lamina cribrosa mit dem subvaginalem Raume auch in ersterer zu Stauungserscheinungen und Oedemen führen muss. Die Papilla optica kann nun entweder direct durch Uebergreifen des Oedems afficirt werden oder in der Art, dass das Oedem der Lamina cribrosa, die Gefässe einschnürend, zuerst eine venöse Stauung, die secundär wieder zu Oedem führt, bewirkt. Für beide Vorgänge sprechen ophthalmoskopische Bilder. Auch die anatomischen Veränderungen der Nervenfasern lassen sich, wie Kuhnt hervorhebt, durch den Einfluss des Oedems erklären, da experimentelle Versuche Rumpf's zeigten, dass der Achsencylinder markhaltiger Nervenfasern in Lymphe aufquillt und zerfällt; diese Einwirkung der Lymphe muss umsomehr bemerkbar werden, da die Nervenfasern der Papille nicht durch eine Markscheide geschützt sind. Im Beginne, und in einer kleinen Zahl von Fällen auch dauernd, ist bei der Stauungspapille in der That nicht viel Anderes zu sehen. Die später hinzutretenden, mehr entzündlichen Erscheinungen lassen sich von der Einschnürung der Arterien ableiten, da der Abschluss arteriellen Blutes nach bekannten experimentellen Ergebnissen zu Entzündungen Veranlassung geben kann. Im Ganzen ist es aber gerade bei der Stauungspapille auffallend, dass ausgeprägtere Entzündungssymptome nicht selten vollkommen fehlen.

Die hier entwickelte Ansicht über die Entstehung der Stauungspapille findet eine gewichtige Unterstützung in den Untersuchungen von

Manz und neuerdings von Schultén, die durch Injection von Wasser, defibrinirtem Blut u. s. f. in den Schädel lebender Kaninchen deutliche Hyperämien und Schwellung der Papilla optica erzielten. Ebenso hat Manz in Uebereinstimmung mit meinen Befunden die Häufigkeit des Hydrops vag. n. optici bei Hirnerkrankungen, besonders Hirntumoren durch zahlreiche Sectionen erwiesen. Es dürfte demnach diese sogenannte Lymphraum- oder Transporttheorie aufs beste begründet sein. Dass es in einzelnen Fällen trotz des Vorhandenseins eines Hirntumors nicht zur Stauungspapille kommt, ist bei der Zahl der Vorbedingungen nicht gerade verwunderlich. Einmal bedarf es einer starken intracraniellen Drucksteigerung, weiter des Uebertrittes von Flüssigkeit in die Sehnervenscheide und schliesslich — und darauf muss mehr Gewicht gelegt werden, als es gewöhnlich geschieht — eines Oedems der Lamina cribrosa, bezw. der Papille. Ehe all das zu Stande kommt, kann der Fall letal abgelaufen sein. Ich ophthalmoskopirte beispielsweise einen Kranken, der an Sarcom der rechten Hirnhemisphäre zu Grunde ging, sechs Tage vor seinem Tode und fand am rechten Auge Verbreiterung und Schlängelung der Venen mit Trübung der Papille ohne deutliche Hervorragung, das linke Auge normal. Am Abend vor dem Tode wurde auch links Trübung der Papille und Hyperämie constatirt. Die Section ergab mässigen Hydrops vaginae n. optici. Wenn demnach in einzelnen Fällen ein gewisser Grad von Hydrops vaginae beobachtet wird ohne Stauungspapille, so erklärt sich dies dadurch, dass derselbe nicht hinlänglich lange bestanden hat, um ein derartiges Oedem der Lamina cribrosa zu veranlassen, dass hierdurch Störungen im Blutstrom der durchziehenden Gefässe entstehen mussten. Bezüglich der paar Fälle, in denen bei längerer Beobachtung die Neuritis bei Hirntumoren nur einseitig war, kann, wie ich schon in meiner ersten Arbeit über diese Frage hervorgehoben, ein Hinderniss in der Gegend des Foramen opticum die Communication zwischen Hirn und Sehnervenscheide abgeschnitten haben. — Dass in einzelnen Fällen wiederum keine Hirntumoren oder Cerebralerkrankungen trotz doppelseitiger Stauungspapille gefunden sind (Noyes, Jackson, Mauthner), ist dem Verständniss ebenfalls zugänglich, wenn man sich daran erinnert, dass das ophthalmoskopische Bild der Stauungspapille gelegentlich, wenn auch in ausgesprochenster Form sehr selten, bei descendirender Neuritis und Perineuritis vorkommt. Weiter könnte ja ausnahmsweise eine intracranielle Drucksteigerung ohne Hirntumor vorhanden gewesen sein. — Auch sehe ich unter Zuhilfenahme der arteriellen Ischämie keine Schwierigkeit bezüglich der Erklärung des Entstehens entzündlicher Vorgänge und glaube nicht, dass es nöthig ist, seine Zuflucht zu einer besonderen entzündungserregenden Eigenschaft des in den

Zwischenseidenraum des Opticus gelangenden, serösen Exsudates (als eines Productes intracranieller Entzündung) zu nehmen (Leber, Deutschmann). Wenn dieses Exsudat eine vorzugsweise entzündungserregende Eigenschaft besäße, so wäre es nicht recht einzusehen, warum sich nicht sämtliche Hirnnerven, die doch beständig davon umspült werden, entzündeten.

Parinaud (in ähnlicher Weise auch Ulrich) hat neuerdings die Neuritis optica intraocularis als Folge eines lymphatischen Oedems in dem Sinne aufgefasst, dass bei interstitiellem Hirnödem letzteres durch den Sehnerv zur Papille hin sich fortpflanzt. Doch widerspricht dies den anatomischen Befunden, die als Hauptsitz des Leidens die Papille ergeben und die mehr centralen Theile des Sehnerven relativ frei erscheinen lassen. Das häufige Vorkommen einer hydropischen Ausdehnung der Hirnventrikel bei Tumoren ist nicht zu bestreiten; dieselbe giebt eben eine weitere Veranlassung zur Steigerung des Druckes im Schädel. Dass im Uebrigen einfacher Hydrocephalus meist ungenügend ist, um eine zur Entstehung der Stauungspapille ausreichende Drucksteigerung zu bewirken, wird durch das sehr häufige Fehlen der Neuritis intraocularis bei primärem acutem Hydrocephalus bewiesen. Auch habe ich andererseits Fälle von Hirntumoren mit Stauungspapille gesehen, wo in den Seitenventrikeln bei der Section nur wenig Serum gefunden wurde. Interstitielles Hirnödem fehlt aber recht häufig.

Die 1868 von Benedikt versuchte Erklärung des Zusammenhanges zwischen Hirnleiden und Neuritis, nach welcher es sich um eine durch Reizung gewisser Hirntheile entstandene vasomotorische Neurose handle, lässt nicht mehr wie Alles dunkel. Sie erscheint mir auch durch neuere Ausführungen, nach denen anatomisch das Bestehen einer vasomotorischen Wurzel für die Gefässe der Endausbreitung des Opticus wahrscheinlich geworden (Betz), nicht annehmbarer. Wie kommt es denn, dass beinahe jeder Hirntumor, mag er wo immer seinen Sitz haben, allein das vasomotorische Centrum des Opticus reizt und die Centren anderer Gefässgebiete unangetastet lässt? Ferner fällt auch das schwer ins Gewicht, dass die Papillenaffection gerade im Beginne häufig Hyperämie (und keine Arterienverengerung [Ischämie]) zeigt.

Panas (1876) unterscheidet, um das Zustandekommen oder Fehlen der Stauungspapille bei Hirntumoren zu erklären, zwei Arten, in denen die intracranielle Drucksteigerung auftreten und auf den Opticus wirken könne. Wenn eine Ansammlung von Flüssigkeit im Arachnoidealraum statthinde, so komme es zum Hydrops der Sehnervenscheide und zur Stauungspapille; werde hingegen ein Druck direct von der Geschwulst oder einer zwischen Dura und Knochen angesammelten Flüssigkeit auf die Sin. cavernosi geübt, so entstehe nur eine Stauung in den Retinalvenen.

Vorkommen. Die doppelseitige Stauungspapille in ihrer ausgeprägten Form, d. h. mit erheblicher Hervorragung und ohne stärkere Netzhautbetheiligung, kommt, wie erwähnt, vorzugsweise bei Hirntumoren (Neuroproducten, Cysten u. dgl.) vor; die Fälle, in denen sie sonst beobachtet worden ist, sind verschwindend selten. Es wären hier anzuführen: extreme cerebrale Congestion (Jackson), Aneurysma an den inneren Carotiden mit secundärem Hydrops vag. n. optic. (Michel), Schädelmissbildungen (Hirschberg, Manz), basilläre Meningitis — hierbei kann sich eine starke Perineuritis in dem subvaginalem Raum entwickeln (Zacher) —, Pachymeningitis haemorrhagica und Blutungen an der Schädelbasis mit Eindringen von Blut in die Scheiden (Fürstner), Gehirnverletzungen (Commotio cerebri, Fractura cranii) mit stärkerer Füllung des subvaginalem Raumes (Panas). Auch bei Gehirnabscessen und Erweichungsherden wurde in seltenen Fällen Papillitis beobachtet. Ihr Auftreten lässt sich als Folge eines secundären Oedems der cerebralen Lymphräume auffassen, das zu einer intracranialen Raumbeschränkung führte; so zeigt sich an frischen Erweichungsherden oft kein Zusammensinken der Gehirnpartie, sondern im Gegensatz eine Volumens-Vermehrung (Wernicke, Wilbrand). Einseitig wird die Stauungspapille bei Orbitaltumoren beobachtet.

Therapie. Die Behandlung ist naturgemäss gegen das ursächliche Moment zu richten. Bei heftigen Kopfschmerzen habe ich öfter mit Vortheil ein Haarseil im Nacken angewandt. v. Wecker hat in einigen Fällen zu gleichem Zwecke bei fast erblindeten Augen die Sehnervenscheide eingeschnitten, um die Flüssigkeit abzulassen, zuweilen mit sehr befriedigendem Erfolg für das Allgemeinbefinden, was Power, Broadbent und Carter bestätigen konnten. Auch subcutane Pilocarpin-Injectionen nützten in einzelnen Fällen. Gegen das Augenleiden selbst kann man bei kräftigen Individuen örtliche Blutentziehungen versuchen. Von Benedikt ist die Galvanisation des Sympathicus empfohlen worden; ich habe nichts Besonderes davon gesehen.

3. Neuroretinitis. (Neuritis descendens. Papilloretinitis.)

Der Process bleibt nur selten auf die Papille beschränkt, in der Regel zeigt sich auch die Netzhaut stärker afficirt. Die Papille selbst ist hyperämisch, in ihren Grenzen verschwommen, das Gewebe getrübt. Da auch Gewebsschwellung und Oedem öfter vorhanden sind, so kann gelegentlich das Aussehen der Papille ganz dem der Stauungspapille ähneln, doch gilt — wenigstens für die überwiegende Zahl der Fälle — als charakteristischer Unterschied, dass es nicht zu so hochgradiger Schwellung kommt. Die Affection der Netzhaut besteht in mehr weniger

verbreiteter Trübung, venöser Hyperämie und Auftreten von Blutungen und weissen Plaques, welche letztere sich bisweilen auch in der Nähe der Macula lutea als ganz kleine Pünktchen, ähnlich wie bei der Retinitis albuminurica zeigen können. v. Graefe hat den Process als descendirende Neuritis beschrieben, da er vom Hirn aus zum Auge hin vorrückt. Ausnahmsweise ist die Papille dauernd allein ergriffen. Ich habe, ebenso wie Magnus und Leber, bei Albuminurie eine reine Neuritis mit mässiger Schwellung ohne Netzhautbetheiligung gesehen. Doch dürften hier wohl gelegentlich auch complicirende Hirn- oder Opticusleiden vorliegen. So fand Michel bei Albuminurie Neuritis in Folge von Blutungen in der Sehnervenscheide. Ich selbst hatte ebenfalls in einem weiteren Falle Gelegenheit, eine doppelseitige Neuritis bei Albuminurie (Amyloidniere) bei einem Kinde zu sehen, ohne dass es bis zum Tode zu einer Retinitis gekommen wäre. Die Section ergab aber neben dem Nierenleiden eine Pachymeningitis haemorrhagica.

Bemerkenswerth war auch in diesem Falle ein eigenthümlicher Glanz der Netzhaut, der in unregelmässigen Flecken und Strichen besonders längs der Gefässe auftrat. Leber hat diesen Glanz, welcher dem Augengrunde ein moirirtes Aussehen verleiht, bei der Hyperämie der Netzhaut, welche die Miliartuberculose begleitet, öfter beobachtet. Ich habe ihn noch in anderen pathologischen Fällen bei Kindern gesehen, so z. B. bei Atrophia n. optici nach Meningitis und Stauungspapille. Doch hat Mauthner bereits darauf hingewiesen — und ich kann ihm darin nur beistimmen —, dass selbst vollkommen normale Netzhäute kindlicher Individuen nicht selten sehr starke Reflexe liefern, welche durch ihre Intensität und durch ihr Umspringen bei Bewegungen des Auges wie des Spiegels geradezu blendend wirken können. Meist sind diese Kinder schlecht ernährt und anämisch.

Der Ausgang der Neuroretinitis ist häufig Sehnervenatrophie; doch werden auch Heilungen beobachtet.

Vorkommen. Die Neuritis descendens kann einseitig vorkommen. Wenn sie, wie meist, doppelseitig auftritt, so ist doch der Grad ihrer Entwicklung nicht immer gleich. So habe ich gesehen, dass ein Auge ausgeprägte Neuritis zeigte, während das andere nur Schlingelung der Venen und Arterien aufwies: aber auch hier entwickelte sich später — ohne dass eine Neuritis aufgetreten wäre — eine Atrophie. Das ist ein Vorgang, der bei Stauungspapille kaum beobachtet wird.

Die Neuritis descendens ist nicht selten bei Basilarprocessen des Gehirns, so bei kleinen Tumoren, welche direct auf das Chiasma oder den Sehnerv drücken, ferner bei acuter Basilar meningitis, besonders tuberculöser Natur. In letzterem Falle kommt sie allerdings nicht sehr häufig in ausgeprägter Form vor; meist besteht nur Hyperämie der

Papille. Bei epidemischer Cerebrospinalmeningitis hat Schirmer ausnahmsweise eine Neuroretinitis gesehen. — Bisweilen findet man sie auch bei anderen chronischen Hirnprocessen, besonders bei Kindern; sie endet dann fast immer mit Atrophie. Die Erblindung erfolgt in der Regel ziemlich schnell. Auch bei Erwachsenen kommen ähnliche Fälle vor. Noyes sah doppelseitige Neuritis descendens bei acuter Myelitis, und neuerdings hat Wernicke auch bei den von ihm beschriebenen tödtlichen Erkrankungen, welche capillare Apoplexien im „centralen Höhlengrau“ ohne Zeichen vermehrten intracraniellen Druckes bei der Section zeigten, Blutungen im Augenhintergrund und Neuritis optica mässigen Grades gefunden.

Bei Syphilis, Blei- oder Alkohol-Intoxication, Diabetes, Diphtheritis, Influenza (Bergmeister), Anämie, im Puerperium — ohne Albuminurie —, bei Menstruationsstörungen, nach Masern, Scarlatina (Pflüger), starkem Blutverlust, bei Sumpffieber (Poncet) und Sonnenstich (Hotz) ist ebenfalls mehr oder weniger ausgeprägte Sehnervenentzündung beobachtet worden; doch dürften hier nicht selten direct nachweisbare intracranielle Veränderungen die nächste Veranlassung bieten. Die Erkrankung des Sehnerven kann, wie es bei chronischer Meningitis erwiesen, durch descendirende Perineuritis vom Centrum her fortgeleitet werden. In anderen Fällen dürfte auch der Hydrops vaginae n. optici, den Manz, wie erwähnt, bei acuter Meningitis regelmässig fand, zur Papillenaffection Veranlassung geben. Aber auch ein Fortschreiten der Entzündung im Nerven selbst kommt vor.

Dass die Papille bei Netzhautaffectionen, so besonders bei Ret. albuminurica, secundär ergriffen wird, ist nicht zu ungewöhnlich. Auch bei Orbital-Phlegmonen (so nach Gesichts-Erysipel oder Knochenleiden), wo wir als ophthalmoskopischen Befund der eingetretenen Erblindungen später in der Regel Sehnervenatrophie finden, ist im Anfangsstadium, durch die Infiltration und Schwellung des Fettzellgewebes bedingt, bisweilen Neuritis und Neuroretinitis zu constatiren.

Das Sehvermögen pflegt, wegen des gleichzeitigen Mitergriffenseins und der meist intensiveren Betheiligung der Retina, gewöhnlich stärker zu leiden als bei der einfachen Stauungspapille; Einengungen des Gesichtsfeldes, auch für Farben, werden beobachtet. Bei der doppelseitigen Neuroretinitis apoplectica eines jungen Mädchens mit Stirnkopfschmerz und Schwindel habe ich vollkommene Amaurose gefunden. Nach drei Monaten aber war das Sehvermögen auf einem Auge bis auf S $\frac{1}{10}$, auf dem anderen bis circa S $\frac{1}{20}$ gestiegen. Fünf Jahre später war S $\frac{1}{4}$ auf dem besseren Auge; dabei beiderseits Sehnervenatrophie. Der Ausgang in das ophthalmoskopische Bild der Sehnervenatrophie bedeutet nicht immer vollständige Erblindung. Da trotz ausgeprägter

Blässe der Papille nicht alle Nervenfasern atrophisch zu sein brauchen, so kann eine verhältnissmässige Sehschärfe doch noch vorhanden sein und dauernd bestehen bleiben.

Die Therapie wird, unter Berücksichtigung der ätiologischen Verhältnisse, öfter in energischer Weise antiphlogistisch durch Blutentziehung, eventuell auch durch Quecksilberkuren einzugreifen haben.

4. Genuine Entzündung des Sehnerven.

Es können hier ähnliche Bilder vorkommen, wie die zuletzt beschriebene Neuritis descendens sie zeigt. Meist handelt es sich jedoch nur um Hyperämie der Papille mit mehr oder weniger deutlicher Gewebstrübung; die wirkliche Erhebung über das Niveau und Schwellung der Papille, ebenso wie das Auftreten weisser Plaques in der Netzhaut ist ausserordentlich selten. Auch die Ausdehnung der Venen pflegt geringer zu sein. In manchen Fällen fehlt sogar jede ophthalmoskopische Veränderung, nur die Amblyopie oder plötzliche Erblindung in Verbindung mit der oft erst nach Wochen sichtbaren Atrophie lässt eine directe Affection des Sehnerven in seinem extrabulbären Verlauf wahrscheinlich erscheinen. A. v. Graefe hat speciell dieser letzteren Form den Namen der retrobulbären Neuritis gegeben. Abgesehen von dem unmittelbaren Einfluss der Erkrankung der Sehnervenfasern, kann für eine plötzliche Erblindung auch darin die Veranlassung liegen, dass es zu einer Compression der im Stamme verlaufenden Gefässe und einer Ischämie der Netzhaut kommt (v. Graefe).

Vorkommen. Die Erkrankung kann in acuter Form auftreten, indem plötzliche Erblindung erfolgt, oder sie kann sich langsam entwickeln. Bei der acuten Form kommt es nicht selten, selbst wenn Tage lang vollständige Amaurose bestanden hat, wieder zur Heilung. Man hat sie bei schweren fieberhaften Krankheiten beobachtet; doch dürfte gelegentlich auch eine Verwechselung mit urämischer Amaurose stattgefunden haben. Auch in Folge von Unterdrückung der Menstruation, bei Lues, Uterusleiden, Bleiintoxication und nach Erkältungen ist sie gesehen worden. Nettleship beschreibt eine Form, wo die Sehschwäche ziemlich schnell zunimmt, ohne dass gerade plötzliche Erblindung eintritt, und stets nur ein Auge befallen wird. Die Papille zeigt nur leicht entzündliche Erscheinungen und gewöhnlich erfolgt Heilung. Sehr oft bestehen gleichseitige Kopfschmerzen. Er findet eine klinische Aehnlichkeit mit der rheumatischen Facialisparalyse. Ich habe auch eine doppelseitige Erblindung, die in 4 Wochen wieder heilte unter gleichen Erscheinungen auftreten sehen. — Eine andere Gruppe bei der Schmerzen bei Bewegungen des Auges oder spontan im Aug

und in der Stirn vorhanden sind, hat man mit einer Periostitis am Foramen opticum (Hock) in Verbindung gebracht und als Ursache Erkältung angenommen. Die Affection ist meist einseitig, öfter mit absoluten Skotomen und sonstigen Gesichtsfelddefecten verknüpft. In der Regel tritt Besserung oder Heilung ein. Bisweilen fehlen alle nachweisbaren Ursachen; so beobachtete Hirschberg einen Fall von Neuritis bei einem siebenjährigen gesunden Knaben, wo die plötzliche Erblindung nach sieben Tagen allmählich zurückging. Sehr bemerkenswerth ist die Neuritis optica, die in gewissen Familien erblich auftritt, meist in den Pubertätsjahren (Leber).

Auch die chronische Neuritis zeigt nicht immer deutliche Veränderungen an der Papille. Bisweilen ist letztere mässig hyperämisch mit leichter Trübung ihrer Grenzen; aber selbst diese Veränderungen können so temporär sein, dass sie der Beobachtung entgehen und man die Affection einfach als „Amblyopie ohne Befund“ hinstellt. Schweigger hat mehrere hierhergehörige einseitige Amblyopien beschrieben; ich habe auch doppelseitige — bei der einen kam es zu vollständiger Amaurose, die aber zurückging — beobachtet. Später tritt in der Regel eine (meist partielle) weisse Verfärbung der Papille hervor. Das Sehvermögen kann in sehr verschiedener Art leiden. Besonders häufig und eigenartig ist die Form, bei der die Abnahme nur die Stelle und nächste Umgebung des centralen Sehens trifft; bisweilen zeigt sich das centrale Skotom im Anfang nur so, dass der Farbensinn daselbst gestört ist: grün wird für grau gehalten, roth erscheint dunkler u. s. w. Im Gegensatz zu den Intoxications-Amblyopien (siehe S. 148) wird aber auch weiss schon frühzeitig im Centrum als weniger hell oder als grau angegeben. Später kann auch ein absolutes centrales Skotom mit vollkommenem Verschwinden des Prüfungsobjects eintreten. Der ophthalmoskopische Befund ist gewöhnlich negativ. Samelsohn und Vossius fanden in zwei anatomisch untersuchten Fällen längs des Sehnervstammes verlaufende, auf entzündliche Vorgänge zurückzuführende circumscribte Veränderungen (Neuritis axialis, Förster). Meist behaupten die Kranken im Dämmerlicht besser zu sehen. Falls das periphere Gesichtsfeld frei bleibt und das centrale Skotom zum Stillstand gekommen ist, kann die Prognose für diese Form insofern günstig gestellt werden, als nicht leicht eine vollkommene Erblindung eintritt. Das Leiden ist in der Regel doppelseitig und kommt fast nur bei Männern vor. Als besondere Ursachen werden Erkältung, Blendung durch grelles Sonnenlicht, Syphilis angeschuldigt. Auch bei disseminirter Cerebrospinal-Sclerose findet sich diese Erkrankungsform (Uhthoff). In mehreren von mir beobachteten Fällen, die ganz typisch verliefen, bestand Diabetes: einer derselben, welcher zur Section kam, zeigte eine Atrophie der

macularen Fasern des Opticus, welche vom Auge bis etwas über den Gefässeintritt zu verfolgen war, aber dann aufhörte.

Die Therapie wird auch hier vorzugsweise die ätiologischen Momente zu berücksichtigen haben. Von sonstigen Mitteln pflegt das Jodkali mit Vorliebe angewandt zu werden; auch Schwitzkuren, etwa mit Pilocarpineinspritzungen, und *Natr. salicylicum* sind empfohlen. Nach meinen Erfahrungen ziehe ich bei acuten und speciell entzündlichen Formen Mercurialien (Schmierkur oder Sublimatinjectionen) vor. Von örtlichen Mitteln ist das Ansetzen künstlicher Blutegel bei nicht zu schwächlichen Individuen oft nützlich: doch controlire man genau durch häufigere Prüfungen ihren Einfluss auf das Sehvermögen. Weiter ist bei mehr indifferenter Behandlung das Einreiben schwacher Quecksilbersalben in Stirn und Schläfe üblich. Sind Symptome der Atrophie aufgetreten, so können Strychnineinspritzungen (1—2 Milligramm) in die Schläfe versucht werden, ebenso der constante Strom.

5. *Atrophia n. optici.*

Die normal röthliche Papilla optica zeigt sich bei der ophthalmoskopischen Untersuchung entfärbt, blass, von weissem, weissgrauem oder weissbläulichem Farbenton (vgl. Farbendrucktafeln). Dabei pflegen die schon früher weiss erschienenen Stellen, etwa die Fovea, aus der die Gefässe treten, oder eine vorhandene physiologische Excavation, noch länger ihren Unterschied in der Farbennuance zu behalten. Die Grenzen sind meist scharf, der Scleralring deutlich hervortretend. In gewissen Fällen verliert die Papille ihren runden Contour und wird unregelmässig gestaltet, erscheint auch kleiner. Die Gefässe sind entweder normal weit oder verengt, besonders tritt an den Arterien die Verengung öfter hervor. Wenn es zum Schwunde der Nervenfasern kommt, ohne dass durch neugebildetes Bindegewebe ein Ersatz geschaffen wird, so entsteht eine muldenförmige Vertiefung, in deren Grunde man die Lamina cribrosa mit ihrem feinen Maschenwerk durchscheinen sieht, die sogenannte atrophische Excavation.

Die Verfärbung der Papille ist im Beginn nicht immer leicht zu diagnosticiren. Dass die ophthalmoskopische Untersuchung mit Benutzung des Tageslichtes hier eher zum Ziele führt, habe ich nicht gesehen. Die Blässe der Papille dürfte zum Theil auf Obliteration feinsten Gefässe beruhen. Wenn die Atrophie der Papille sich als Folge einer Neuritis sei sie intraocular oder retrobulbär, entwickelt hat, so pflegt die Engung der Gefässe auffallend zu sein; sie ist bei den Arterien öfter mit einer Verdickung ihrer Wandungen verknüpft, wodurch die rothe Blutsäule

alsdann verschmälert erscheint. Auch sind, wie oben erwähnt, nach Papillitis noch eine Zeit lang die Grenzen der Papille verschwommen und die Venen zeigen eine grössere Breite und Schlingelung; später tritt oft ein gelber Ring oder Streifen um die Papille hervor, der breiter und anders gefärbt ist, als der normale weisse Scleral- oder Bindegewebsring. Ebenda finden sich auch öfter Pigmentalationen. In diesen letzteren Fällen kann übrigens, wie bereits bemerkt, das Sehvermögen trotz ausgesprochener Atrophie der Papille noch ein relativ gutes sein. So fand ich bei einer einseitigen weissen Atrophie noch Sehschärfe $\frac{1}{2}$, freies Gesichtsfeld, aber fast vollkommen aufgehobenen Farbensinn. Diese Form ist es vorzugsweise, bei der ein Stationärbleiben des Sehens zu erwarten ist. Ich habe Kranke eine Reihe von Jahren in Beobachtung gehabt, deren Sehvermögen trotz ausgesprochenster doppelseitiger Atrophie nach Neuritis sich unverändert erhalten hat. Beachtenswerth ist, dass sich bei der Prüfung dieser Patienten leicht Ermüdung einstellt, sodass sie im Anfang erheblich besser sehen als später.

Auch die partielle Atrophie des Sehnerven, wie sie, oft schon nach wenigen Tagen, in Folge directer Verletzung (z. B. Stich in die Orbita) beobachtet wird, bleibt gern stationär. So kenne ich einen Patienten, der seit über sieben Jahren in Folge eines Stiches, der durch das obere Lid ging, eine Hemianopsia superior — mit horizontaler Trennungslinie — bei S $\frac{1}{2}$ hat. Die Lage der besonders atrophisch erscheinenden Stellen in der Papille stimmt in derartigen Fällen öfter, aber durchaus nicht immer, mit der Lage des Gesichtsfelddefectes überein.

Besonders eigenartig ist die Form der Atrophie bei Retinitis pigmentosa: hier hat die Farbe der Papille oft etwas eigenthümlich wachsartiges, dabei sind die Gefässe, besonders die Arterien, ausserordentlich eng. Aus dem Aussehen der Papille kann man bisweilen schon das Vorhandensein der Netzhautpigmentirung vorhersagen.

Nach Phthisis des Augapfels in Folge von Irido-Cyclitis oder eitrigen, intraocularen Processen pflegt sich auch eine Atrophie des Sehnerven, die natürlich der ophthalmoskopischen Untersuchung nicht mehr zugänglich ist, auszubilden. Sie kann sich im Laufe der Jahre bis zum Chiasma und darüber hinaus erstrecken. Der Sehnerv wird erheblich dünner und erhält ein graues, glänzendes Aussehen. Bisweilen finden sich mikroskopisch auch Amyloidkörperchen in der atrophischen Nervensubstanz. Das interfibrilläre Bindegewebe ist hypertrophirt und bildet ein enges Maschenwerk. Die Nervenfasern können derart zerfallen, dass man in Querschnitten erhärteter Präparate von ihnen nichts mehr wahrnimmt.

Die selbständig, ohne vorangegangene deutliche Entzündungsvor-

gänge sich allmählich ausbildende Sehnervenatrophie, die das umschriebene Krankheitsbild der progressiven Amaurose liefert, tritt meist als graue Degeneration des Sehnerven (Leber) auf.

Sie ergreift den Nerven entweder in seiner ganzen Ausdehnung oder fleckweise. Die atrophischen Bündel, welche kleiner und von unregelmässigem Querschnitt sind, zeigen marklose, blasse Fasern, die später sich zu ziemlich resistenten Fibrillen umwandeln. Bei der Weigertsehen Färbemethode nehmen sie nicht die dunkelblaue Farbe der normalen, markhaltigen Nervenfasern an (Figur 105). Zwischen ihnen finden sich Fettkörnchenzellen und zahlreiche glänzende Myelintröpfchen.

Bei geringerer Ausbreitung ist der Process makroskopisch nicht zu erkennen; bei stärkerer wird der Sehnerv dünner und erhält ein gelbliches, durchscheinendes Aussehen. — In der Netzhaut atrophirt allmählich die Nervenfaserschicht und Ganglienschicht.

Die Affection entsteht häufig als Vorläufer von oder in Verbindung mit Rückenmarks- oder Gehirnleiden, kann aber auch selbständig auftreten. Ofter ist Syphilis nachweisbar. Es findet sich neben der gelegentlich erst später sich herausbildenden

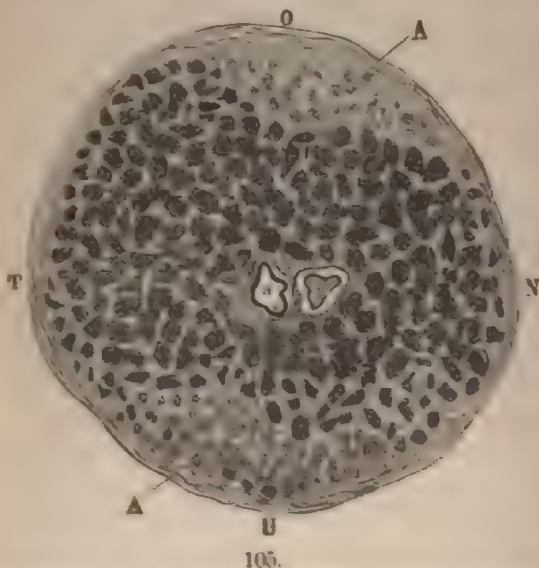

Querschnitt eines oben und unten atrophischen Sehnerven (A, A').
a = Arteria centralis retinae. v = Vena centralis retinae.
U obere, U untere, T temporale, N nasale Seite.

weissen Verfärbung der Papille eine allmählich zunehmende Herabsetzung der Sehschärfe mit gleichzeitiger Verengung des Gesichtsfeldes. Die bezüglichlichen Defecte des Gesichtsfeldes können nach den verschiedensten Richtungen hin auftreten, nicht seltener zuerst nach aussen. Zuweilen ist die Gesichtsfeldeinschränkung schon sehr hochgradig, während noch relativ gute centrale Sehschärfe besteht. So hatte der Kranke, dem nebenstehendes Gesichtsfeld (Figur 106) angehört, rechts noch fast volle Sehschärfe, links $\frac{1}{2}$. Daneben tritt meist schon frühzeitig Farbenblindheit auf, und zwar in der Regel so, dass die excentrischen Grenzen, bis zu der die einzelnen Farben erkannt werden, sich immer mehr einengen und dem Fixirpunkt nähern.

Dabei gehen dann grün und roth am ehesten verloren. Nur in seltenen Fällen beginnt das Leiden mit einem centralen Farbenskotom. Der Lichtsinn ist bezüglich der Reizschwelle meist normal, bezüglich der Unterschiedsschwelle meist verschlechtert. Ueber subjective Licht- und Farbenerscheinungen wird wenig geklagt. In der Regel werden beide Augen ergriffen.

Der frühere oder spätere Ausgang ist fast immer Erblindung, wenngleich bisweilen ein gewisser, selbst jahrelanger Stillstand mit leidlichem Sehvermögen beobachtet wurde. Besonders ist die Prognose ungünstig, wenn Rückenmarksaffectionen (nach Uthoff in 37 Procent der Fälle) mit im Spiele sind. Hier pflegt die Pupille oft eng zu sein



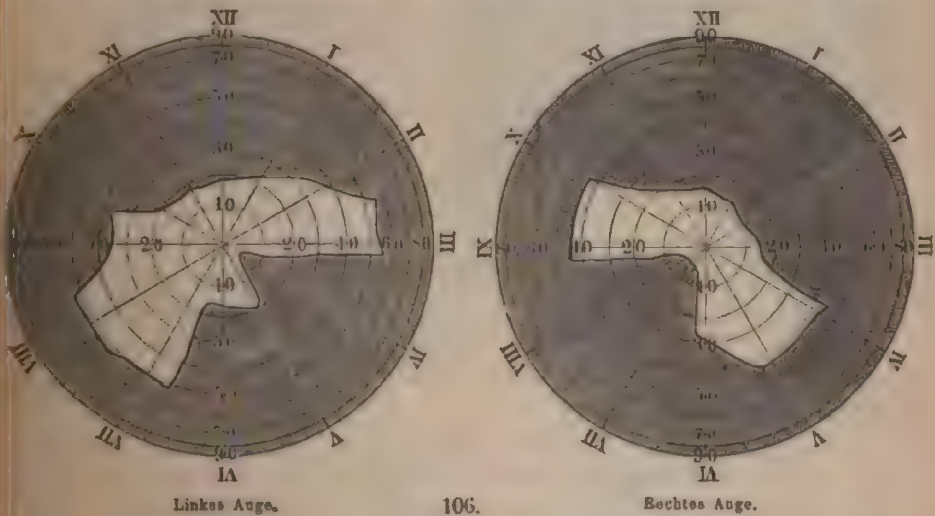

(Miosis bei sogenannter spinaler Amaurose). Weiter ist auf Ataxie, charakteristische Schmerzen, Lähmungen u. dgl. zu achten. Auch das Ausbleiben des Reflexes beim Anschlagen der Patellarsehne, welches Westphal als frühzeitiges Symptom des Tabes hervorgehoben, kann von Bedeutung für die Prognose werden. Ferner stellt die progressive Paralyse der Irren (4—5 Procent der betreffenden Fälle) ihr Contingent von Sehnervenatrophie.

Die Therapie muss vor Allem schwächende Einflüsse vermeiden: Aufenthalt in Gebirgsgegend, gute Diät und Anwendung des constanten Stromes, indem man die Kathode auf das geschlossene Lid, die Anode in den Nacken setzt oder auch den Strom quer durch den Kopf leitet, geben noch den besten Erfolg. Von medicamentösen Mitteln ist weiter Argentum nitricum und Jodkali besonders empfohlen worden; von Strychnin-Injectionen in die Schläfe (Nagel) habe ich mehr Nutzen bei den

Formen von Atrophie gesehen, die neuritischen Ursprungs waren. Handelt es sich um Patienten, die an Lues litten, so wird in einzelnen Fällen, wo noch an rückbildungsfähige syphilitische Producte (etwa Gummata, die auf den Sehnerv drücken) zu denken ist, die Schmierkur in Anwendung kommen können. Doch sei man mit derselben sehr vorsichtig, besonders wenn neben einer ausgeprägteren Sehnervenatrophie noch *Tabes dorsualis*, selbst wenn sie auf Syphilis zurückzuführen wäre (Erb), oder sonstige Symptome einer diffusen Erkrankung des Centralnervensystems bestehen. Hier beschleunigen energische Quecksilberkuren recht häufig den Verfall des Sehvermögens. — —

Bei Cerebralerkrankungen handelt es sich öfter um ein directes Ergriffensein des Nerven. So bei Geschwülsten der Schädelbasis oder sclerotischen Arterien, die unmittelbar auf den Opticus drücken, bei Exostosen, Gummata, Hydrocephalus internus, chronischer Meningitis und bei inselförmiger Sclerose. Auch nach schweren Kopfverletzungen, die Erblindung oder Sehschwäche hervorriefen, entwickelt sich nach einiger Zeit meist ausgeprägte Sehnervenatrophie. Hier dürfte die von Hölder so häufig constatirte Fractur des Foramen opticum mit Bluterguss in den subvaginalem Raum des Sehnerven oder directes Anreißen als nächstliegende Veranlassung in Betracht zu ziehen sein (Berlin).

Sind Cerebralcongestionem zu vermuthen, so ist ein ableitendes Verfahren, Blutentziehungen, Haarseil angezeigt. Bisweilen sieht man trotz ausgeprägter Atrophie nach Anwendung des Heurteloups noch Hebung des Sehvermögens eintreten.

In manchen Fällen fehlt es vollkommen an einem Hinweis auf einen der eben angeführten ätiologischen Momente; ein an Excessen oder geistiger und körperlicher Ueberanstrengung reiches Leben scheint oft Anlass zu dem schweren Sehnervenleiden zu geben.

6. *Excavatio papillae n. optici.*

1. *Atrophische Excavation.* In einzelnen Fällen von Sehnervenatrophie wird der eingetretene Schwund der Nervenfasern nicht durch eine ausgleichende Hypertrophirung des Bindegewebes gedeckt, und es kommt in Folge dessen zu einer muldenförmigen Vertiefung an der Papille. Diese seichte Vertiefung ist ophthalmoskopisch dadurch erkennbar, dass die Blutgefäße mit allmählicher Biegung den tiefer gelegenen Partien der Papille zulaufen (Figur 107). Das verschiedene Niveau, in dem sie auf ihrem papillaren Verlauf sich befinden, macht, dass bei ophthalmoskopischer Einstellung auf die Netzhautgefäße die in dem Papillencentrum befindlichen Gefäße blasser und undeutlicher erscheinen. Die Papille selbst zeigt atrophische Färbung.

2. Druck- oder glaukomatöse Excavation. Beim Glaukom tritt durch Steigerung des intraocularen Druckes, der sich bisweilen pathologische Resistenzverringern im Bindegewebe der Papille anschliessen, eine Verdrängung der Lamina cribrosa nach hinten ein und damit eine Excavirung der Papille (Figur 108 und Farbedrucktafel). Diese Verdrängung der Lamina cribrosa bildet den durchschlagenden anatomischen Unterschied gegenüber der atrophischen Excavation, bei der die Lamina cribrosa in ihrer normalen Lage bleibt. Die Excavation kann verschiedene Formen haben; meist kesselförmig, zeigt sie bisweilen auf ihrem Grunde noch eine zweite centrale, trichterförmige Vertiefung, die der Stelle des Gefässkanals entspricht, oder auch eine mehr seitlich gelegene, welche durch eine bereits vorhandene physiologische Excavation bedingt ist.

Ausgekleidet ist diese Höhlung von den Nervenfasern, die am Rande der Netzhaut scharf geknickt umbiegen, an den Seitenwänden steil herabgehen und dann in dünner Schicht den Boden der Lamina cribrosa bedecken. Bei längerem Bestehen tritt eine Atrophie der gezerzten und comprimierten Fasern ein. Die Blutgefässe, welche meist nach der nasalen Seite zusammengedrängt sind, biegen ebenfalls am Rande der Excavation um und gelangen längs der Seitenwand auf den Boden der Höhle.

Die Tiefe der letzteren beträgt bis 1.5 mm und mehr bis



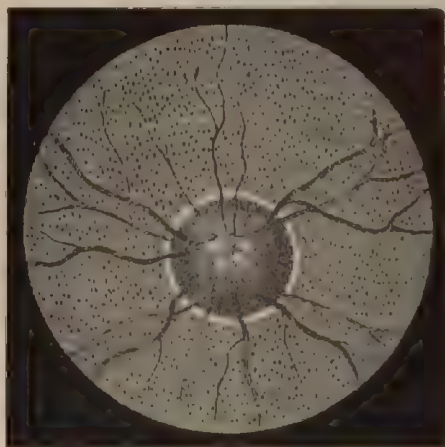

107.



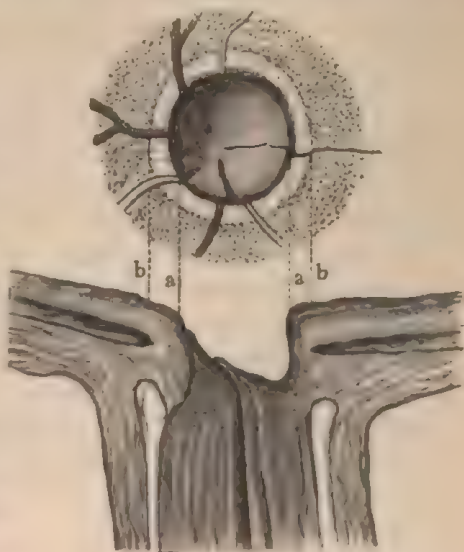

108.

ausgefüllt ist sie vom Glaskörper. —

Charakteristisch für die Schwierigkeit der Niveaubestimmung im ophthalmoskopischen Bilde ist es, dass man diese glaukomatöse Excavation anfänglich als eine „Hervorwölbung“ beschrieb. Erst durch eine Section von Heinrich Müller (1857) ergab sich mit Sicherheit die Excavation, nachdem allerdings schon früher durch genaueres Eingehen auf das ophthalmoskopische Bild Bedenken gegen die Annahme einer Hervorwölbung ausgesprochen waren (A. v. Graefe, A. d. Weber).

Die ersten Anfänge der Excavation sind ophthalmoskopisch nicht leicht zu diagnosticiren. Die Papille erscheint noch normal gefärbt, manchmal selbst etwas mehr geröthet. In seltenen Fällen wurden auch Blutextravasate auf ihr beobachtet. Häufig vertieft sich zuerst das Centrum der Papille; doch ist hier die Unterscheidung von der oft normal vorhandenen Fovea in der Mitte des Sehnerveneintritts schwierig oder unmöglich. Mit Sicherheit kann die beginnende Druckexcavation erst dann diagnosticirt werden, wenn ein Gefäss am Rande der Papillè deutlich eine Knickung macht und das papillare Ende desselben nachweisbar tiefer liegt als das retinale. Meist ist eine derartige Niveauveränderung zuerst an den Gefässen der temporalen Seite zu erkennen.

Bei weiter fortschreitendem Process erregt schon der ungewöhnliche Verlauf der Gefässe auf der Netzhaut selbst die Aufmerksamkeit. Dieselben erscheinen alle nach der Nasalseite hingedrängt. Die Gefässe, die sonst gerade und gestreckt nach oben und unten gingen, machen jetzt einen Bogen, dessen Concavität der Macula lutea zugekehrt ist. Die schon normal sparsamen Aeste, welche temporalwärts hinziehen, sind fast ganz geschwunden; nur bei starker Vergrösserung und grosser Aufmerksamkeit erkennt man sie noch. Dabei werden die Arterien enger, die Venen zuweilen verbreitert, geschlängelt. Oft aber ist auch an ihnen eine Volumenverringerng nachzuweisen, besonders in späteren Stadien.

Die Knickung der Gefässe am Papillarrande ist bogen- bzw. winkelförmig. Bei steiler Excavation scheinen sie am Rande zu enden, die Venen öfter mit einer blauschwarzen Anschwellung. Erst auf dem Boden der Höhlung sieht man dann ihre Fortsetzung, da sie beim Herabgehen an einer senkrechten Seitenwand nicht zu verfolgen sind. Bei weniger steilen Seitenwänden kann man auch hier ihren Verlauf erkennen, doch erscheinen sie verschoben und durch ein schräges Mittelstück verbunden. Die auf der Papille selbst gelegenen Endtheile sind meist etwas blasser, mehr hellroth gefärbt; es ist oft schwer die Venen von den Arterien zu unterscheiden. Zuweilen treten hier einige so sichtbare Schlingen feinerer Aeste hervor. Die Austrittspfortfasse erscheint nach der nasalen Seite hin verschoben.

Die Papille selbst wird allmählich blasser, graubläulich oder weiss verfärbt. Später erhält der Sehnerv bei weiterer Atrophie ein leicht punkirtes Aussehen von den zwischen der Lamina durchtretenden Nervenbündeln. Er ist bei ausgesprochener Excavation von einem meist ziemlich schmalen, grauweissen oder gelben Ring (*Halo glaucomatosus*, ab) umgeben, der seine Entstehung entweder einer einfachen Atrophie der Chorioidea (Schweigger) oder einem zwischen der atrophischen Chorioidea und Netzhaut liegenden Exsudat verdankt (Haab, Kuhn). Zuweilen erkennt man auf diesen atrophischen Partien noch hier und da schwarze Pigmentflecke. Im Anfang pflegt sich die Chorioidealatrophie vorzugsweise an der temporalen Seite zu entwickeln.

Wenn die eben angegebenen Symptome schon einigermaassen charakteristisch für die Excavation sind, so ist doch der directe Nachweis zu liefern, dass die Papilla optica in der That ausgehöhlt ist und tiefer liegt als die Netzhaut. Wir bedienen uns hierbei der oben besprochenen Hilfsmittel der Niveaubestimmung. —

Oefter ist auch Arterienpulsation bei der Druckexcavation zu constatiren. Dieselbe zeigt sich im Blass- und Wiederrothwerden der Centralarterienstämme auf der Papille, oft aber nur eines Astes. Selten überschreitet der Puls die Papillengrenze. Sein Zustandekommen erklärt sich so, dass bei dem gesteigerten intraocularen Drucke nur mit der Herzsystole Blut in die sonst comprimirten Arterien geworfen werden kann. Der intraoculare Druck wird aber dort am ehesten das Lumen verschliessen, wo das Gefäss, wie auf der Papille, schon an und für sich eine Biegung oder Knickung macht, um in den nach hinten ziehenden Sehnervenstamm einzudringen.

Am gesunden Auge wird dieses Pulsationsphänomen sehr selten beobachtet. v. Graefe sah es zweimal bei Orbitaltumoren, Wadsworth und ich während beginnender Ohnmacht.

Abzutrennen von dieser Form der Pulsation mit intermittirendem Blutstrom sind die eigenthümlichen Arterienpulsationen, wie sie von Quincke bei Aorteninsufficienz, von Becker bei Morb. Basedowii, von Raebhlmann bei chlorotischen, anämischen und neurasthenischen Individuen gesehen wurden. Hier zeigen die Papillar-, vorzugsweise aber die Netzhautarterien, besonders an ihren Theilungsstellen, kleine rhythmische Anschwellungen und Schlingelungen, bisweilen selbst mit einem leichten Erröthen und Erblassen der Papille verknüpft, die meist jedoch nur bei der starken Vergrösserung des aufrechten Bildes erkennbar sind. Dieses Gefässphänomen kann bei ein und demselben Individuum zeitweise wahrnehmbar sein, zeitweise verschwinden.

Differentielle Diagnose der Excavationen. Bei der physiologischen Excavation ist nie die ganze Papille bis zum Rande

hin ausgehöhlt. Das zeigt sich ophthalmoskopisch schon in dem Verhalten der Gefäße (vergl. Figur 103). Dieselben gehen von der Netzhaut aus erst eine Strecke über die Papille hin, ehe sie in die Tiefe biegen. Besonders tritt dies an der nasalen Seite hervor, während nach der Seite der Macula lutea hin die Vertiefung sich schon eher der Papillengrenze zu nähern pflegt: doch bleibt sie immer seicht. Es findet hier kein scharfes Abbiegen und keine Knickung der Gefäße statt.

Im Gegensatz dazu reicht die ausgeprägte Druckexcavation bis zur Netzhautgrenze. Es zeigt sich also scharf am Papillarrande die Gefäßknickung (vergl. Figur 108). Wenn vorher schon eine physiologische Excavation bestand, so kann bei Hinzutritt der glaukomatösen auf diese Weise eine doppelte Knickung der Gefäße zu Stande kommen einmal am Rande und dann noch auf der Papille selbst.

Ferner tritt auch in der Färbung der Papille eine diagnostische Differenz hervor. Bei der physiologischen Excavation ist zwar die vertiefte Partie blasser, oft sogar blendend weiss, aber die im Niveau der Netzhaut befindliche behält ihre röthliche, normale Färbung bei. Anders bei der Druckexcavation, wo, wenigstens in ausgesprochenen Fällen, die ganze vertiefte Papille nirgends mehr ihre virginale Färbung zeigt, sondern blass oder grau aussieht.

Zu einer Täuschung für den Ungeübten könnte der Umstand vielleicht noch Anlass geben, dass bei der Druckexcavation der sie umgebende schmale grauweisse, gelbliche, ja bisweilen gelbrothe Ring leicht zur Papille gerechnet wird. Es kann so die Auffassung entstehen, dass die Gefäße nicht am Rande der Papille umknicken, sondern erst — wie bei der physiologischen Excavation —, nachdem sie ein Stück auf ihr verlaufen sind. Es bedarf aber nur des Hinweises hierauf und geschärfter Aufmerksamkeit, um diese Klippe zu vermeiden.

Die atrophische Excavation hat eine seichte, muldenförmige Ausbuchtung, die oft nur mit Mühe ophthalmoskopisch erkennbar ist. Sehr schwer ist es die atrophische Excavation von der glaukomatösen zu unterscheiden, wenn erstere sich zu einer vorhandenen physiologischen hinzugesellt hat, da alsdann die Gefäße ebenfalls am Rande der Papille eine scharfe Knickung machen, wenn auch nicht immer in der ganzen Ausdehnung derselben. Bisweilen kann, bei einseitiger Schwachsichtigkeit der Befund am andern Auge leiten, da physiologische Excavationen nur doppelseitig vorzukommen pflegen. Bei bestehendem Zweifel wäre dann auf den Hof bei glaukomatöser Excavation zu achten — der breiter ist und mehr gelblich gefärbt sich zeigt als der physiologische weisse Scleralring, der allerdings auch bei einfach atrophischen Papillen durch den Schwund der Sehnervenfasern etwas

deutlicher hervortreten kann —; ferner auf Pulsationsphänomene, und eventuell auf allgemeine Krankheitssymptome des Glaukoms.

Schliesslich ist der Anfänger darauf aufmerksam zu machen, die glaukomatöse Excavation nicht etwa mit Staphyloma posticum zu verwechseln, wozu vielleicht gelegentlich das ähnliche Verhalten des allgemeinen Gefässlaufes, nämlich die Verschiebung nach der nasalen Seite, wie sie hier durch Schiefstellung der Papilla optica bedingt ist, verführen könnte. Die grosse, weisse Sichel, ausgedehntere Chorioidealveränderungen, die mangelnde Knickung der Gefässe am Rande — wenn auch kleinere Biegungen vorkommen — schützen ziemlich leicht davor.

7. Geschwülste des Sehnerven.

Die orbitale Partie des Sehnerven zeigt öfter Geschwülste, die theils primär entstanden sind, theils secundär vom Bulbus (bei Gliom der Netzhaut und Sarcom der Chorioidea) oder auch vom Orbitalgewebe auf sie übergangen. Selten aber reicht die nicht vom Auge ausgehende Sehnerven-Geschwulst soweit nach vorn, dass sie die Papilla optica ergreift, wie Jacobson in einem Falle gesehen hat. Primär sind im Opticus besonders Sarcome mit ihren Mischformen der Fibro-, Glio- und Myxosarcome, seltener Endotheliome, Psammome, Gliome und Fibrome beobachtet, secundär meist Sarcome. Bisweilen sitzt die Geschwulst nur innerhalb der äusseren Scheide, und der Sehnerv geht, ohne von ihr ergriffen zu sein, durch sie hindurch. Einmal fand ich eine grosse Blut-cyste, von der Sehnervenscheide ausgehend, welche den Bulbus stark nach oben gedrängt hatte. Das Leiden fällt verhältnissmässig häufig in das kindliche Alter. Entspringen die Geschwülste vom Sehnerven selbst, so ist die frühzeitige Erblindung charakteristisch. Der Bulbus ist hier in der Richtung des Sehnerven nach vorn gerückt und — im Gegensatz zu den meisten Orbitalgeschwülsten — noch leicht beweglich. An der Papille ist Neuritis mit grösserer oder geringerer Schwellung oder Atrophie nachweisbar. In einigen Fällen ist es gelungen, die Sehnervengeschwulst mit Erhaltung des Bulbus zu exstirpiren (Knapp). Doch wurde andererseits auch ein letaler Ausgang nach dieser Operationsmethode beobachtet, der wohl mit einer Eiterretention hinter dem Bulbus in Verbindung zu setzen ist.

Viertes Kapitel.

Erkrankungen der Netzhaut.

1. Hyperämie und Anämie der Netzhaut. Gefäßveränderungen.

Bei Hyperämie der Netzhaut sieht man neben stärkerer Röthung der Papilla optica Ausdehnung und Schlingelung der Netzhautarterien und Netzhautvenen. Auch ein leichtes Verschwommensein der Papillargrenze ist öfter vorhanden. Da sich aber physiologisch ein ziemlich weiter Spielraum bezüglich der Gefäßentwicklung und Form bei den einzelnen Individuen findet, so ist eine gesicherte Diagnose nicht überall zu stellen: am ehesten noch, wenn die fragliche Hyperämie einseitig auftritt, durch Vergleich mit der andern Seite.

Bei entzündlichen Augenaffectationen (besonders bei Iritis) besteht die Hyperämie öfter als Complication; ebenso kommt sie bei Refraktionsanomalien, die zu asthenopischen Beschwerden führen oder nach starker Ueberanstrengung der Augen vor; weiter bisweilen bei cerebralen Affectationen, bei venösen Stauungen, bei Cyanose und in den ersten Stadien der constitutionellen Syphilis. Auch bei chronischer Anämie findet sie sich auffallend häufig (Jäger), wo dann auch Pulsationen der Netzhautarterien auftreten (Raehlmann). Subjective Beschwerden fehlen meist, bisweilen besteht Lichtscheu und Mangel an Ausdauer beim Arbeiten. Die Therapie wird die ursächlichen Momente zu berücksichtigen haben. Daneben Augendiät, eventuell Blutentziehungen und Derivantien.

Anämie der Netzhaut (Blässe der Papille und Enge der Netzhautgefäße) kommt bisweilen bei anämischen und leukämischen Individuen zur Beobachtung; ebenso findet man sie bei Ohnmächtigen. Häufiger verknüpft sie sich mit Processen im Sehnerven (Neuritis), welche eine Compression der Blutgefäße bewirken. Hier sind die Arterien bisweilen ausserordentlich dünn (vgl. „Embleme der Art. centr. retin.“).

Bei Arteriosclerose zeigen die Netzhautarterien häufig Schlingelung und Verdünnung, weisse Benennung Periarteriitis bei unverändertem Lumen, bei gleichzeitiger Endarteritis Verengung desselben) und auch partielle Verengung einzelner Gefäßabschnitte, meist ohne Sichtbarwerdung der Wandungen. An den verdickten Arterien treten Pulsationen

erscheinungen in Gestalt von Kaliberschwankungen und kleinen Bewegungen auf. Die Venen sind partiell verengt, daneben auch varicös. Manche plötzliche Erblindungen lassen sich auf eine durch Endarteriitis bedingte Störung der Blutcirculation zurückführen (Raehlmann).

Gelbfärbung der Retina und des Opticus (mit Hemeralopie und Gelbsehen) wurde bei Icterus beobachtet (Hirschberg).

2. Retinitis simplex (Retinitis s. Dictyitis serosa).

Zu der Hyperämie der Netzhaut und Papille gesellt sich hier eine ausgedehntere graue Trübung des Gewebes von mehr oder weniger Intensität. Sie hat ihren Sitz mit Vorliebe in der Nähe der Papilla optica, deren Grenzen bisweilen so verschwommen sind, dass man den Sehnerveneintritt nur durch das Zusammenströmen der Blutgefäße erkennt. In anderen Fällen liegt nur ein leichter Schleier (Oedem) über dem rothen Augenhintergrund in der Gegend der Papilla optica, diese etwas überragend. Auch an der Macula lutea oder an peripheren Partien findet sich diese Trübung. Die Gefäße an den leicht getrübbten Partien sind meist deutlich sichtbar, und besonders erscheinen die Venen als etwas dickere, dunklere Stränge auf dem mehr grauweisslichen Grunde. Die Arterien sind bisweilen etwas enger, was auf Compression derselben, besonders im Sehnerven zurückzuführen ist. Gelegentlich sind auch die Blutgefäße verdeckt und verschleiert. Blutergüsse fehlen in der Regel.

Die Diagnose ist nicht immer leicht zu stellen, da eine einfache Verschleierung des Augenhintergrundes auch durch Hindernisse des Lichtdurchfalles in den optischen Medien bewirkt werden kann. So findet sich bei durchsichtiger diffuser Glaskörper- oder Hornhauttrübung ein ähnliches Bild; auch eine Hyperämie der Papille und Netzhaut ist hier nicht selten. Als differentiell-diagnostisches Moment ist zu beachten, dass bei der Retinitis simplex die Trübung des Gewebes nur umschriebene Partien des Augenhintergrundes befällt, während bei einer diffusen Glaskörpertrübung der ganze Augenhintergrund ziemlich gleichmässig verschleiert erscheinen wird.

Es handelt sich bei der Retinitis simplex vorzugsweise um eine Durchtränkung der Netzhaut mit seröser Flüssigkeit, wenngleich ein mässiger Austritt von Zellen und geringe parenchymatöse Veränderungen, die sich besonders später hinzugesellen, nicht ausgeschlossen sind. Treten letztere pathologische Veränderungen jedoch durch intensivere Trübungen, Gewebsschwellungen, weisse Plaques u. s. w. auch ophthalmoskopisch hervor, so bezeichnen wir die Affection besser als Retinitis parenchymatosa (s. unten).

Die Patienten klagen, dass ein Nebel vor den Gegenständen liege und ihr Sehvermögen herabgesetzt sei. Auch Störungen des Lichtsinns und im Gesichtsfelde kommen vor; doch stehen diese Störungen durchaus nicht immer in geradem Verhältnisse zu dem ophthalmoskopisch wahrnehmbaren Befunde.

Die Prognose ist stets bedenklich, indem schwerere Affectionen der Chorioidea oder des Sehnerven daneben bestehen können. Wenn hingegen während längerer Beobachtung sich kein Fortschritt des Leidens gezeigt hat, ist eine vollständige oder relative Heilung zu erwarten. Auch kommt sehr in Betracht, aus welcher Ursache die Retinitis hervorgegangen ist. Abgesehen von einigen noch später zu erwähnenden Momenten hat man Ueberanstrengung, Blendung, Erkältung u. dgl. angeschuldigt. Die Behandlung wird sich nach der Aetiologie zu richten haben. Neben Schonung der Augen gegen Anstrengung und Licht oder selbst Aufenthalt im Dunkeln, sind Heurteloup'sche Blutegel, ableitendes Verfahren, Schwitz- oder Mercurialkuren nach den vorliegenden individuellen Verhältnissen in Anwendung zu ziehen.

Einzelne besondere Formen der Retinitis simplex bedürfen noch der Besprechung.

Retinitis syphilitica. Die Netzhautaffection an und für sich bietet meist keine derartigen Characteristica, dass man aus ihr allein die Diagnose auf Syphilis stellen könnte. Erst durch die Verbindung mit eigenartigen Chorioideal- und Glaskörperaffectionen wird dieselbe gesicherter. Oft schon sehr frühzeitig nach der Infection zeigt sich eine gewisse Hyperämie der Netzhaut mit leichtem Verschwommensein der Papillenränder (Netzhautreizung, Schnabel), die dann in eine ausgeprägtere Retinitis mit Trübung des Gewebes, besonders in der Nähe der Papille, übergehen kann. Meist aber tritt die gewöhnlich doppelseitige Retinitis erst in späteren Perioden ein, 1 bis 2 Jahre nach der Infection. Sie verbindet sich gern mit einer ziemlich durchsichtigen staubförmigen, diffusen Glaskörpertrübung. Letztere erschwert die Diagnose der Retinitis, welche, wie wir gesehen, in der Regel nur wenig hervortretende Veränderungen (— hellere Flecke und Apoplexien sind selten —) zeigt. Nur ausnahmsweise kommen stärkere Schwellungen der Papille vor. Bisweilen ist die Macula lutea allein befallen (*Retinitis centralis*, v. Graefe); sie wird von einer grauen Trübung eingenommen. In den aquatorialen Partien entstehen kleine weissliche Flecke, gemischt oft mit schwarzlichen Pigmentanhäufungen. Klumpige, blauliche Flecke in der Nähe der Gefässe sprechen für das Bestehen einer Arteriitis syphilitica (Hirschberg). Durch Defecte im Pigmentblatte treten die Intervascularräume oft deutlich hervor. Eine häufige Complication bilden periphere Chorioiditis und Iritis. Bei der centralen Retinitis sieht man später

auch leichte Chorioidealveränderungen in der Gegend der Macula lutea. In seltenen Fällen kommt es zu ausgedehnteren secundären Einlagerungen schwarzen Pigmentes in die Netzhaut (Chorio-Retinitis). In einem Falle habe ich in Folge von Lues das vollständige Bild einer Retinitis pigmentosa mit entsprechender Sehnerven- und Gefässveränderung und peripher sitzenden, schwarzen, knochenkörperähnlichen Pigmentflecken und zwar ohne erhebliche Chorioidealalteration auftreten sehen. Förster und Schweigger beschreiben ähnliche Befunde.

Die Patienten erleiden in leichteren Fällen nur eine geringe Herabsetzung der Sehschärfe ($S \frac{1}{3}$ oder $\frac{1}{2}$), so dass sie — wenn keine äusseren Entzündungen bestehen — bisweilen erst spät den Arzt aufsuchen. In schweren und complicirten Fällen, besonders bei stärkeren Glaskörpertrübungen, kann das Sehen bis auf das Erkennen der Handbewegungen herabgesetzt sein.

Das Gesichtsfeld ist öfter unterbrochen. So treten bisweilen ringförmige Defecte (Förster) auf, bei denen das centrale Sehen verhältnissmässig erhalten ist, dann eine Zone schlechten Sehens folgt, während in der Peripherie des Gesichtsfeldes wiederum besser gesehen wird. Bei Retinitis centralis finden sich Skotome am Fixationspunkt. Oft wird über die Wahrnehmung durchsichtiger, hin und her zitternder Flecken und Scheiben geklagt. Bisweilen besteht Mikropsie (v. Graefe), ein Symptom, dass sich auch bei anderen Retinalerkrankungen gelegentlich findet und auf dem Ausfall oder Auseinanderschieben von empfindenden Netzhautelementen beruht. Ebenso wie Kleinersehen wird auch Metamorphopsie (Förster) beobachtet. Die Gegenstände erscheinen verzerrt, gerade Linien gebogen; die Ursache dieses Symptomes dürfte mit der der Mikropsie zusammenfallen. Selbst nach Heilung der Krankheit kann die Metamorphopsie noch bestehen bleiben. Hemeralopie ist gewöhnlich vorhanden.

Der Process läuft meist in 6 bis 8 Wochen, wenn es sich um leichte Fälle handelt, ab. Eine in dieser Zeit nicht erreichte volle Wiederherstellung kann noch später allmählich sich herausbilden. Andere Fälle aber sind sehr hartnäckig; auch besteht Neigung zu Recidiven. Dennoch kommen oft schwere Erkrankungen, wenn sie frisch sind und stark entzündliche Erscheinungen zeigen (Iritis, dicke Glaskörpertrübungen), trotz hochgradigster Herabsetzung des Sehvermögens und trotz starker Gesichtsfelddefecte (selbst für Lampenlicht) unter entsprechender, lange fortgesetzter Behandlung schliesslich zu einem durchaus befriedigenden Sehvermögen. Ist der Process abgelaufen, sind ausgeprägte Chorioidealveränderungen mit secundärer Sehnervenatrophie vorhanden, so ist auf eine erhebliche Besserung des bestehenden Sehvermögens nicht zu rechnen.

Die Therapie ist eine antisypilitische. Ich habe mit subcutanen Sublimatinjectionen (0.01 Sublimat) gleiche Erfolge gehabt, wie mit Schmierkuren; doch ziehe ich letztere — und zwar in starker Dosis (4 g pro die) vor, wenn der Process mit dicker Glaskörpertrübung und Iritis complicirt ist. Jodkali- sowie Schwitzkuren bieten nicht denselben Nutzen. Hingegen ist zur längeren Fortsetzung der Behandlung — nach Absolvirung der Spritz- oder Schmierkur — Jodkali allein oder in Verbindung mit Hydrarg. bijod. rubr. empfehlenswerth. Während der Hauptkur sollten die Kranken immer im Dunkelmzimmer gehalten werden. Bei vollblütigen Individuen empfehlen sich noch Heurteloup'sche Blutentziehungen.

Commotio retinae. Nach Einwirkung stumpfer Gewalten sieht man gelegentlich eigenthümliche ödematöse Trübungen der Netzhaut auftreten (Berlin). An mehr oder weniger ausgedehnten Partien findet sich an Stelle der sonst vorhandenen rothen Färbung des Augenhintergrundes eine grauweiße, die bisweilen mit zackigen Ausläufern in die rothe Umgebung hineinragt. Auf diesem grauweißen Grunde erscheinen die Gefäße etwas dunkler, mehr hervortretend und strangähnlich. Daneben besteht gelegentlich selbst eine flache Netzhautablösung. Wenn die Trübung in der Nähe des hinteren Poles sitzt, so kann die Macula lutea eine gelbliche, blasse Färbung annehmen, ihren hellen Lichtring verlieren, und die Fovea centralis als dunkler Fleck erscheinen. Einmal habe ich, wie auch Hock, sogar eine blutige Netzhautablösung an der Macula beobachtet. In der Regel pflegt in einigen Tagen jede Spur der Trübung zu verschwinden. Das Sehvermögen ist mässig herabgesetzt ($\frac{1}{4}$ bis $\frac{1}{2}$ der früheren Sehschärfe). In den darauf untersuchten Fällen habe ich in der Regel auch Verringerung des Lichtsinnes (der Reizschwelle) festgestellt. Ebenso sind periphere Gesichtsfelddefecte beobachtet (Ostwald). Die subjectiven Störungen schwinden meist im Laufe einer Woche. Bisweilen tritt auch in Folge von Contusionen des Augapfels ein Accommodationskrampf auf, der mit traumatischer Mydriasis oder Miosis einhergehen kann. — Die Ursache des Schlechtersehens liegt nicht, wie Berlin annahm, in einem plötzlich, in Folge kleiner Blutungen im Corp. ciliare entstehenden, unregelmässigen Linsen-Astigmatismus, sondern in der Affection der Netzhaut. Hierfür sprechen die Herabsetzung des Lichtsinnes und die Gesichtsfelddefecte; vor allem aber fehlte, wie ich mich ophthalmoskopisch überzeugt habe, irgend welcher in Betracht kommender unregelmässiger Astigmatismus. Nach Berlin's Versuchen an Thieren finden sich kleine Blutungen zwischen Chorioidea und Sclera an den Stellen, wo das Oedem der Netzhaut sich ausbildet. — Bisweilen trägt zu weiterer Herabsetzung der Sehschärfe eine leichte, oft nur mit focaler Beleuchtung zu sehende, zum Theil aus unregelmässigen Figuren sich

zusammensetzende Hornhauttrübung oder auch die Trübung des Kammerwassers bei. Ruhe des Auges, Atropin, kühle Umschläge genügen meist die spontane Wiederherstellung zu unterstützen.

Maculare Retinitis durch directes Sonnenlicht. Zu Zeiten, wo eine Sonnenfinsterniss beobachtet wurde, stellen sich ziemlich regelmässig Patienten vor, die durch directes Hineinsehen in die Sonne Sehstörungen davongetragen haben. Während anfänglich eine starke centrale Verfinsterung ihres Gesichtsfeldes stattfand, verringert sich dieselbe meist soweit, dass schliesslich nur ein leichter Schleier die Fixationsstelle deckt (centrales Skotom). Oft ist an derselben Stelle ein gewisses Flimmern vorhanden: Farben erscheinen an der Fixationsstelle matter und weniger nüancirt; eine eigentliche Farbenblindheit ist aber, wenigstens wenn das Sehen wieder einigermaassen hergestellt ist, in der Regel nicht nachweisbar. Ophthalmoskopisch kann man selbst bei genauer Beobachtung nur eine geringe Veränderung in dem Centrum der Macula lutea sehen und zwar fand ich, ebenso wie Haab und Deutschmann, daselbst an Stelle des bekannten Bildes der Fovea ein dunkles, etwas breiteres Fleckchen, bisweilen ohne Lichtring, dass grosse Aehnlichkeit mit einem Bluterguss hatte, ohne dass ich es jedoch dafür ansprechen möchte. Diese Veränderung beruht auf directer Verbrennung der betreffenden Netzhautschichten durch das Sonnenlicht, wie Thierversuche erwiesen (Czerny). Auch die Einwirkung des electrischen Lichtes bewirkt gleiche Erkrankungen. Die Prognose ist von der Schwere der Verletzung abhängig; aber selbst durchscheinende Skotome können Jahre lang bestehen bleiben. Die Therapie besteht in Abhalten des Lichtes, Blutentziehung und Ableitungen. Später kann man Strychnin versuchen.

3. Retinitis parenchymatosa.

Neben der Hyperämie und Gewebstrübung, welche die Retinitis simplex zeigt, sind bei der parenchymatösen Retinitis circumscripte Veränderungen in Gestalt weisser oder weissgelblicher Flecke und Striche zu constatiren. Daneben sind Blutungen gar nicht selten. Die ausge dehntere Betheiligung des Gewebes veranlasst ferner, dass die Gefässe zum Theil in ihrem Verlauf verschwommen, selbst vollkommen unterbrochen erscheinen. Die Arterien sind bisweilen durch Compression enger und weniger gefüllt. Auch kann durch Hypertrophirung der Adventitia eine Verdickung der Gefässwände (Retinitis perivasculosa) bewirkt werden, wodurch sich das Aussehen in der Weise ändert, dass man die schmale rothe Blutsäule zu beiden Seiten von weisslichen Linien begrenzt sieht. Die Papilla optica ist in der Regel in Mitleidenschaft gezogen. Entweder wird sie einfach trüb und hyperämisch, ihre Ab-

grenzung gegen die Netzhaut hin verschwindet, oder sie schwillt an und überragt etwas das Netzhautniveau, so dass eine wirkliche Neuroretinitis auftritt.

Die anatomischen Veränderungen zeigen sich vorzugsweise in Wucherungen der Müller'schen Radiärfasern, Hypertrophie und Sclerose der Nervenfasern, fettigen Degenerationen, Auftreten entzündlicher Exsudate und Blutungen.

Die Müller'schen Radiärfasern sind verlängert, verdickt und sclerosirt. Hierdurch wird in Verbindung mit Wucherungen der äusseren Körnerschicht eine hügelartige Erhebung der Stäbchen- und Zapfenschicht an umschriebenen Stellen bewirkt; besonders in der Nähe der Papilla optica findet dies statt und veranlasst zum Theil die Hervortreibung der Papillengrenze.

Die Nervenfaserschicht in der Netzhaut und auch in der Papilla optica kann hypertrophiren und zwar zeigen hierbei die marklosen Nervenfasern neben einer mehr gleichmässigen Ausdehnung bisweilen umschriebene kolbenförmige Anschwellungen, welche Aehnlichkeit mit Ganglienzellen haben und anfänglich auch als sclerosirte Ganglienzellen beschrieben wurden (Zenker, Virchow). H. Müller jedoch wie-

ihre Entstehung aus Nervenfasern nach (Figur 109). Diese gangliösen Entartungen treten oft herdweise auf.



109.

Die fettige Degeneration trifft zum Theil die Müller-

schen Fasern, zum Theil die Körnerschichten, in welche sich Herde von Fettkörnchen einlagern.

In dem Netzhautgewebe selbst findet man nach der Erhärtung des Auges geronnene glänzende Massen, die zum Theil mit Lymphkörperchen durchsetzt sind. Blutergüsse sind nicht eben selten. Die Gefässe sind zum Theil ausgedehnt, besonders gilt dies für die Venen und Capillaren. auch eine Neubildung von Gefässen tritt ein. Die Wände der Gefässe der Netzhaut und auch der Chorioidea zeigen öfter eine sclerotische Infiltration.

Die ophthalmoskopisch wahrnehmbaren weissen Plaques sind veranlasst theils durch Herde von Fettkörnchen, theils durch Nester sclerosirter und hypertrophirter Nervenfasern. Die strichförmigen, weissen Trübungen können auf einer fettigen Entartung der inneren Enden der Radiärfasern beruhen.

Die subjectiven Symptome bestehen in Sehschwäche. Das Gesichtsfeld ist in der Regel nicht eingeengt. Farben- und Lichtsinn nicht gestört. Die Kranken klagen öfter noch über eine Art Nebelsehen; auch

subjective Lichterscheinungen kommen vor. Ebenso, aber selten, Mikropsie und Metamorphopsie.

Der Verlauf ist meist recht langwierig, die Vorhersage bezüglich einer Besserung des Sehvermögens sehr zweifelhaft und abhängig von der Ausdehnung und Aetiologie des Processes. Doch werden Fälle vollkommener Heilung beobachtet. Oefter wechselt Besserung mit Verschlechterung ab. Schliesslich kann sich auch Netzhaut- und Sehnerventrophie herausbilden. Die Form von Retinitis, welche bei acuter Nephritis auftritt (also etwa nach Scharlach), verspricht noch am ehesten Heilung.

Aetiologie. Parenchymatöse Retinitis ist gelegentlich Folge von Netzhautblutungen oder auch von Chorioiditis. Sehr häufig kommt sie bei Albuminurie vor; auch bei Diabetes, Leukämie, Anämie wird sie beobachtet und hat hier bisweilen eine für das Grundleiden einigermaassen charakteristische Form, deren unten noch besonders gedacht werden soll. Auch bei Phosphorvergiftung sah man sie; oft bleibt die Ursache unbekannt.

Die Behandlung wird für vollständige Ruhe der Augen, Abhalten hellen Lichtes zu sorgen haben. Im Beginne des Leidens empfiehlt sich, wenn der Allgemeinzustand es erlaubt, mehrwöchentlicher Aufenthalt in einem dunklen Zimmer mit öfterer Anwendung (etwa 1 bis 2 mal wöchentlich) des Heurteloup'schen Blutegels. Um den Erfolg der Blutentziehungen festzustellen, prüft man das Sehvermögen zwei Tage später. Hat sich nach zweimaliger Application keine Besserung eingestellt, so kann man auf weitere Blutentziehung verzichten. Ferner sind Schwitzkuren, Mercurialien oder Jodkali bisweilen angezeigt. — Bei Anämischen oder bei Albuminurie wird man auf den Aufenthalt im Dunkelzimmer und auf Blutentziehungen verzichten; hier sind nur die Medicationen am Platze, welche gegen das Allgemeinleiden Erfolg versprechen. Um eine gewisse örtliche Ableitung zu erzielen, kann man daneben die Arlt'sche oder Jodsalbe in die Stirn einreiben lassen oder auch Jodtinctur auf Stirn und Schläfe pinseln.

Retinitis albuminurica. Bisweilen tritt die bei Albuminurie vorkommende, in der Regel doppelseitige, parenchymatöse Retinitis in einer so charakteristischen Form auf, dass aus ihr allein mit grosser Wahrscheinlichkeit das Grundleiden diagnosticirt werden kann. Und in der That kommen die Fälle nicht selten vor, wo zuerst das Nierenleiden mit dem Augenspiegel erkannt wird.

Man findet hier dicht neben der Papilla optica weisse Figuren, die bisweilen sectorenförmig — ähnlich wie die doppelcontourirten Nervenfasern — in die Netzhaut hineinstrahlen (vgl. Farbendrucktafel). Sie können zusammenfliessen und die ganze Papille mit einem breiten, weiss-

lichen Saume umgeben, der an der Peripherie kleinere, convexe Bogen macht. Die Gefässe sind zum Theil auf den Flecken sichtbar, zum Theil verschwinden sie auf ihnen oder werden undentlich. Die Venen sind stärker gefüllt und geschlängelt. Auch weiter entfernt finden sich kleinere weissliche, meist glänzende Plaques in dem Roth des Augenhintergrundes. Die Papillengrenze ist verschwommen; die Papille hyperämisch. Besonders charakteristisch ist die Gegend der *Macula lutea*. Letztere wird nämlich von feinen weissen Pünktchen oder Strichen eingeschlossen; das Bild ist ähnlich, als wenn weisse Farbe mit einem Pinsel auf einem rothen Grunde ausgespritzt wäre. Weiter finden sich an verschiedenen Stellen der Netzhaut rundliche oder radiäre kirschrothe und rothbraune Blutergüsse. Auch auf der Papille sind öfter Apoplexien. — In einzelnen Fällen betheiligt sich die Papille sehr lebhaft an dem Process; man findet starke Gewebstrübung, ferner weisse Plaques und zahlreichere Blutergüsse auf ihr. Auch kann die Schwellung so erheblich sein, dass sie pilzkopfförmig hervorragt: es handelt sich dann um eine ausgeprägte Neuroretinitis.

Dass übrigens selbst die typische Form des ophthalmoskopischen Bildes nicht absolut die Diagnose Albuminurie sichert, zeigt ein von G. Wegner und mir beschriebener Fall, bei dem dasselbe Bild sich ohne Albuminurie bei einem Tumor cerebri fand. Recht häufig treten auch bei Albuminurie Retinal-Erkrankungen auf, die nichts Charakteristisches haben. So einzelne Apoplexien, oder es besteht etwa eine Retinitis simplex mit sparsamen Blutungen oder einzelnen weissen Plaques. Auch beobachtete ich einige Male im Anfang nur eine ganz geringe Veränderung in der Gegend der *Macula*. Letztere war von einer Grenzzone umgeben, die wie leicht bestäubt aussah: von eigentlich weissen Punkten war noch nichts zu sehen. Erst später entwickelte sich das charakteristische Bild.

In sehr seltenen Fällen beschränkt sich die Erkrankung bei Albuminurie auf die Sehnerven-Papille (Neuritis). Auch Netzhautablösungen können als Complication hinzutreten. Die mikroskopischen Befunde sind im Allgemeinen bereits geschildert; das eigenthümliche Bild der feinen Striche und Punkte, welche die *Macula* umsäumen, wird durch Verfettung der Ausbreitungen der Müller'schen Radiärfasern, die nach der *Macula* hin convergiren, bedingt.

Vorkommen. Retinitis bei Albuminurie ist nicht selten: Freyrichs fand sie in circa 13 Procent. Meist ist sie Begleiterscheinung der chronischen Nierenaffectioren (Morb. Brightii, Schrumpfniere und amyloide Degeneration), aber auch bei acuter Nephritis nach Scharlach und bei der Nephritis gravidarum wird sie öfter beobachtet. Diabetes und chronische Blei-Intoxication können bei gleichzeitig bestehender

Albuminurie dasselbe ophthalmoskopische Bild der Retinitis herbeiführen.

Es scheint die Retinitis die Folge einer chronischen Urämie (v. Graefe, Leber) zu sein, für welche Annahme noch das häufige Vorhandensein von Kopfschmerzen und Uebelkeit spricht. Ferner werden auch wirkliche urämische Anfälle mit urämischen Amaurosen (s. S. 148) gelegentlich beobachtet. Als erste locale Veränderung in Folge dieser Blutalteration ist nach den Untersuchungen des Herzogs Carl Theodor ein in allen gefässhaltigen Theilen des Auges nachweisbarer arteriitischer Process zu betrachten. — Das Auftreten der Retinitis bei chronischer Nephritis pflegt von schlechter Vorbedeutung zu sein; in der Regel sterben die Patienten innerhalb der nächsten zwei Jahre. Die Sehstörungen sind mehr oder weniger hochgradig, können aber wieder zurückgehen. Vollständige Amaurose ist sehr selten.

Retinitis leucaemica. Bei Leukämischen ist, wie Liebreich zuerst beschrieben, die Netzhaut beider Augen bisweilen getrübt. Die helle Beschaffenheit des Blutes bewirkt eine blassrothe bis blassgelbliche Färbung des ganzen Augenhintergrundes; ebenso erscheinen die Gefässe heller, die Venen sind geschlängelt und von weissen Linien eingefasst. Auch die Blutextravasate haben eine hellere Färbung. Daneben finden sich weisse rundliche Plaques, die zum Theil in den oben erwähnten fettigen Degenerationen und sclerotischen Veränderungen der Nervenfasern, zum Theil in Anhäufungen von Lymphkörperchen ihre Ursache haben. Die Chorioidea zeigt ebenfalls Infiltration mit weissen Blutkörperchen und starke Ausdehnung der Gefässe. In anderen Fällen ist jedoch die als charakteristisch bezeichnete helle oder gelbliche Farbe des Augenhintergrundes und der Blutgefässe durchaus nicht vorhanden, wie ich öfter gefunden, trotzdem Apoplexien und Netzhauttrübung bestanden. Die Sehstörungen entsprechen dem localen Sitze des Leidens; wird, wie meist, nur die Peripherie befallen, so sind sie gering. In einem Falle Becker's, wo die Macula ergriffen war, trat ein centrales Skotom mit Metamorphopsie hervor. —

Mit *Retinitis albescens punctata* s. *striata* wird eine Form von parenchymatöser Netzhautaffection bezeichnet, in der eine Menge kleiner punkt- oder strichförmiger weisser, öfter glänzender Flecke auftreten (Mooren). Dieselben können sich auf die Umgegend der Macula lutea beschränken, auch diese selbst befallen. Oefter wurde ein centrales Skotom beobachtet. Die Prognose erscheint bezüglich der Besserung des Sehvermögens ziemlich günstig. — Aehnliche kleine weisse Herde in der Netzhautmitte, die zu gelappten Ringen zusammenfliessen können, meist mit Blutpunkten, bei sonstiger Intactheit des Gewebes und der Papille, finden sich bei Diabetes (*Retinitis diabetica*).

— Fuchs beschreibt als *Retinitis circinata* eine graue Trübung der Macula, welche in grösserer Entfernung von einer weissen Zone umkreist wird. Dabei besteht ein centrales Skotom.

Auch bei Greisen kommt eine Entartung der Netzhautmitte (rosenfarbene Flecke mit weisslichen Stellen darin, in der Nähe graublaue Flecke) vor, die jedoch nie zur Erblindung führt (Hirschberg).

4. Haemorrhagien der Netzhaut. *Retinitis haemorrhagica.*

Die Blutergüsse in der Netzhaut zeigen sich als kirschrothe oder braunrothe Flecke. Ihre Farbe hat immer eine dunklere Nuance als sie dem normalen Augenhintergrunde zukommt. Die Diagnose der Apoplexien ist daher leicht, nur an der Stelle der Macula, die an und für sich dunkler ist, kann das Erkennen bisweilen etwas erschwert werden. Auch die Unterscheidung zwischen Blutungen in der Netzhaut und solchen in der Chorioidea bietet gelegentlich Schwierigkeiten. Wenn grössere Flecke sich resorbiren, so sieht man als letzten Rest öfter noch eine dunkle, der Peripherie entsprechende Linie. In anderen Fällen entstehen weisse Plaques, welche später wieder verschwinden können, oder schwärzliche Flecke an der Stelle der früheren Apoplexie. Auch Chorioidealveränderungen, kleine weisse Stippchen und schwarze Flecke, treten bisweilen nachträglich hervor. Die Gestalt der Blutungen ist verschieden: rund, unregelmässig, öfter auch strichförmig. Diese letztere Form, welche durch die Ausstrahlungen der Müller'schen Radiärfasern bedingt ist, findet sich bei Chorioidealblutungen nicht. Die Anzahl der Apoplexien ist mehr oder weniger gross. Bisweilen tritt nur ein einziger Bluterguss auf; alsdann aber, wie es scheint, mit Vorliebe in der Gegend der Macula lutea, wo er sich durch ein deutliches centrales Skotom sehr bemerklich macht. Kleinere und peripher sitzende Blutergüsse verursachen fast gar keine Störungen; sie entgehen den Patienten meist vollständig. Nur wird öfter über „Flimmern“ geklagt. Verhältnissmässig häufig finden sich, besonders kleinere Apoplexien, bei Anämischen und Leukämischen. Bei der Anämie gesellt sich zuweilen auch eine Trübung der Papille und im höchsten Grade eine ausgeprägte Retinitis mit Netzhauttrübung hinzu, die selbst zur Amaurose führen kann (Hirschberg).

Bei der perniziösen Anämie kommen Apoplexien, neben blasser und trüber Papille und starker Venenausdehnung, oft vor (Horner, Biermer, Quincke). Häufig, aber durchaus nicht immer, zeigen sie ein weisses Centrum, das aus einer Anhaufung von Lymphzellen besteht (Mauz). Doch ist andererseits dieses weisse Centrum nicht charakteristisch; ich habe es auch sonst, z. B. bei linealer Leukämie, gesehen.

Litten hat es z. Th. auch bei den Apoplexien der Netzhaut beobachtet, die er bei Septikämie fand. Hier treten die Blutungen in der Regel kurz vor dem Tode, längstens 50 bis 60 Stunden vorher ein. Auch kommen sie vor in Verbindung mit einer ausgeprägten septikämischen Retinitis (Roth).

Sonst werden Hämorrhagien noch beobachtet bei Menstruationsanomalien, Herzfehlern, Nierenleiden, Leberkrankheiten, Congestivzuständen, Atherom der Arterien (wo sie öfter Vorläufer von Hirnapoplexien sind), Scorbut, Purpura haemorrhagica, Hautverbrennungen u. s. w. Auch bei Diabetes habe ich sie gesehen. Bisweilen handelt es sich um locale Veränderungen der Gefäßwandungen, wie z. B. bei den Blutungen, die spontan oder nach der Iridectomie in glaukomatösen Augen stattfinden. Auch Traumen des Auges veranlassen Blutergüsse.

Die Apoplexien können zu vollständiger Resorption gelangen; man beobachtet dies öfter bei den vereinzelt, aber das Sehen sehr störenden in der Gegend der Macula. In anderen Fällen folgt eine Netzhautatrophie, die partiell oder mehr allgemein ist. In Verbindung hiermit kann es — wenn auch selten — zur Sehnervenatrophie mit starker Verengerung der Gefäße kommen. Secundäres Glaukom ist ebenfalls, besonders bei zahlreichen Apoplexien, zu befürchten. Diese schwereren Zufälle gesellen sich aber meist nur zu ausgedehnten Formen der Retinitis haemorrhagica.

Die Behandlung wird sich nach den vorliegenden Ursachen zu richten haben. Neben Ableitung auf den Darmcanal ist local im Anfang Kälte oder Druckverband, besonders nach vorangegangenen Traumen, angezeigt; später kann man Jodtinctur in die Augenumgebung einpinseln und zu resorbirenden Mitteln übergehen. Die Anwendung des Atropins meide man, um nicht den Ausbruch eines secundären Glaukoms zu beschleunigen.

Retinitis haemorrhagica. Ist die Betheiligung des Netzhautgewebes stärker hervortretend, so bezeichnet man den Process als Retinitis haemorrhagica. Hier besteht neben den Apoplexien eine stark ausgeprägte Trübung des Gewebes. Die Grenze der Papille ist verschwommen, bisweilen ganz unkenntlich; auf der gerötheten oder getrühten Papille liegen nicht selten Blutmassen. Die Arterien der Netzhaut sind meist eng, die Venen dunkel, geschlängelt. Die Blutungen sind mehr oder weniger zahlreich; ihr Hauptsitz pflegt die Gegend des hinteren Augenpols zu sein. Bisweilen kommen auch weisse Plaques vor.

Die ursächlichen Momente bilden — neben den oben angeführten — vorzugsweise Gefässerkrankungen und Herzaffectionen. Auch bei Orbitaltumoren habe ich Retin. haemorrh. beobachtet. Wahrscheinlich handelt es sich öfter um embolische Processe.

Ebenso kommt Venenthrombose in Betracht, wie Michel einmal durch Section (Thrombose der Ven. centralis retinae im Opticus) erwiesen hat. Nach ihm soll die hierauf beruhende Ret. haemorrh. ziemlich plötzlich entstehen, mit starker Abnahme des Sehvermögens, das sich, wenn auch vorübergehend, wieder bessert. Dass übrigens nicht immer Blutungen in der Netzhaut als Folge der Thrombose der V. centralis auftreten, beweisen anderweitige Mittheilungen von Angelucci. In der überwiegenden Mehrzahl der Fälle entwickelt sich die Affection einseitig. Fälle von Venenthrombose mit Netzhautblutungen, denen Glaukom folgte, sind neuerdings von Weinbaum und Wagenmann beschrieben und anatomisch untersucht worden.

Im Ganzen ist die Prognose bei einer verbreiteten Ret. haemorrh. wenig günstig: oft auch treten neue Nachschübe ein. Der Ausgang kann ebenfalls Netzhaut- und Sehnervenatrophie sein, nicht selten folgt secundäres Glaukom. Bei umschriebenen Herden ist ihre Rückbildung zu erwarten.

Die Therapie ist ähnlich wie die der Netzhautapoplexien. Man wird für ein ruhiges Verhalten der Kranken, Augendiät, im Beginn Aufenthalt in einem verdunkelten Zimmer, Enthalten von Spirituosen, geregelten Stuhlgang, eventuell, wenn der Allgemeinzustand es erlaubt, Ableitung auf den Darmkanal sorgen. Oertlich Blutentziehungen, Einreibung der Arlt'schen Stirnsalbe oder Jodbepinselungen. Auch Ergotineinspritzungen sind zu versuchen. Später eine die Resorption befördernde Therapie.

5. Pigmentdegeneration der Netzhaut.

(Retinitis pigmentosa.)

Die Pigmentdegeneration der Netzhaut bietet ein sehr typisches Bild sowohl dem ophthalmoskopischen Befunde (Figur 110) als dem Symptomencomplexe nach.

Vorzugsweise an der Peripherie der Netzhaut finden sich kleine, intensiv schwarze Figuren, zum Theil in der Gestalt der Knochenköpfchen mit untereinander communicirenden Ausläufern, zum Theil als kleine Striche oder Punkte. Grössere schwarze Flecke sind sehr selten. Die schwarzen Striche liegen oft dicht den Gefässwandungen an; an anderen Stellen liegen sie ihnen auf und verdecken sie. Damit ist alsdann ihr Sitz in der Netzhaut erwiesen. Das Be- und Verdecken von Netzhautgefässen ist das wichtigste Merkzeichen für die Localisirung, da bei der Dünnhcit der Netzhaut kaum in anderer Weise mit Sicherheit diagnosticirt werden kann, ob ein Pigmentfleck in ihr oder in der Chorioidea gelegen ist. Bei stärkerer Verbreitung des Processes sieht man auch

nach dem hinteren Augenpole hin Pigment auftreten; die nächste Umgebung von Papilla optica und Macula bleibt aber in der Regel von Einlagerungen frei. Die Papille selbst ist atrophisch, blassgelblich und hat ein wachartiges Aussehen; öfter erscheint sie verkleinert. Ihre Grenzen treten deutlich hervor. In ihrer Nähe wurden bisweilen leuchtende helle Linien und Stippchen (Drusen der Glaslamelle der Chorioidea) beobachtet (Nieden, Ancke). Die Gefässe zeigen eine sehr charakteristische Veränderung; durch Verdickung ihrer Wandungen wird ihr Lumen so verengt, dass sie nur schmale rothe Streifen bilden, die bisweilen kaum in ihre mehr peripheren Verzweigungen zu verfolgen sind. Die Verengerung trifft am auffälligsten die Arterien. Das Stroma der Chorioidea erscheint dabei meist normal; bisweilen sind wegen leichter Entfärbung des Pigmentepithels an einzelnen Partien die Chorioidealgefässe deutlicher zu erkennen. Ausgedehntere und hervortretendere Alterationen der Chorioidea aber (wie weisse Flecke, schwarze Pigmentanhäufungen) kommen ungemein selten vor. Im Glaskörper finden sich im späteren Verlauf bisweilen Fädchen und Flecke, auch Trübungen am hinteren Pol der Linse, die selbst zu vollständiger Cataract führen können, treten alsdann gelegentlich auf. Aeusserlich erscheint das Auge normal. Oefter ist mir eine abnorm hohe Spannung aufgefallen. Ich kenne einen zwanzigjährigen Mann, bei dem sich zur Retinitis pigmentosa ein acutes Glaukom gesellte.



110.

Im Beginn des Leidens fehlt bisweilen noch eine ausgeprägte Pigmentirung. Es kommen sogar Fälle vor, welche nur die charakteristische Gefässveränderung und Papillenatrophie neben den klinischen Symptomen zeigen; man hat hier von einer Ret. pigmentosa sine pigmento gesprochen. Bei einem derartigen Patienten konnte ich jedoch sechs Jahre später (die concentrische Gesichtsfeldeinengung und Amblyopie hatte inzwischen zugenommen) einige wenige Pigmentflecke in der Netzhaut nachweisen.

In den typischen Fällen sind — mit verschwindenden Ausnahmen — beide Augen befallen. Die subjectiven Symptome bestehen anfänglich meist in Hemeralopie. Die Kranken klagen, dass sie im

Dämmerlicht sehr schlecht sehen, ja sich nicht mehr selbst zu führen vermögen. Es ist ausserordentlich selten, dass diese auf Torpor retinae beruhende Hemeralopie gänzlich fehlt; wenn derartige Patienten angeben, im Dämmerlicht besser zu sehen, so spielen zum Theil Blendungserscheinungen, die auf Complicationen (z. B. partiellen Linsentrübungen [Leber]) beruhen, dabei eine Rolle. Auch die Prüfung des Lichtsinnes ergibt den Torpor retinae. — Weiter kommt es zur Gesichtsfeldbeschränkung und zwar meist in der Form der concentrischen Gesichtsfeldeinengung, welche nicht immer dem Sitze der Pigmentflecke entspricht. Das centrale Sehen bleibt anfänglich verhältnissmässig gut. So sind Kranke nicht selten, welche noch kleine Schrift lesen, eine Sehschärfe von $\frac{1}{4}$ bis $\frac{1}{2}$ haben und dennoch sich nicht gut allein führen können. Ihr Sehvermögen ist dem eines Gesunden vergleichbar, der bei Schluss des einen Auges sich vor das andere ein Papierdüte hält: durch sie blickend kann er das gerade vor ihm Befindliche scharf sehen, das seitlich Gelegene ist ihm aber abgeschwächt und damit die freie und schnelle Bewegung gehindert. In Ausnahmefällen ist die Gesichtsfeldemengung nicht concentrisch, sondern es tritt ein zonulärer Defect des Gesichtsfeldes ein (v. Graefe). Allmählich verringert sich mit zunehmender Einengung auch das centrale Sehen mehr und mehr, bis es schliesslich zur Erblindung kommt. Der Farbensinn wird erst in späteren Stadien herabgesetzt. Einmal habe ich ausgesprochene Blau-Gelbblindheit beobachtet.

Die pathologisch-anatomischen Untersuchungen haben ergeben, dass die Stäbchen- und Zapfenschicht besonders leidet (Leber, Landolt). Bisweilen geht sie ganz verloren. Aber auch die inneren Schichten bis zur Ganglienschicht können zerstört werden. Am längsten hält sich die Nervenfaserschicht. Mit der Vernichtung der nervösen Elemente geht Hand in Hand eine starke Hyperplasirung des Bindegewebes, speciell der Müller'schen Radialfasern. Die Gefässe zeigen eine Verdickung ihrer Wandungen, welche ein homogenes glänzendes Aussehen bieten (Sclerose). In den Wandungen findet sich oft Pigment. Das eigentlich Charakteristische dieser Affection, die Einlagerung von Pigment in die Netzhaut selbst ist durch Einwanderung von pigmentirten Zellen oder auch Einschwemmung von diffusem Pigment veranlasst. Dasselbe nimmt von umschriebenen Stellen der Pigmentepithels seine Ursprung, wo gleichzeitig Verklebungen zwischen letzterem und der Netzhaut stattfinden. An einzelnen solchen Stellen fehlt das Pigment epithel vollständig, an anderen hat es seinen Pigmentinhalt verloren. Da aber, wie ophthalmoskopisch ersichtlich, der Ausfall von Pigment epithel in den meisten Fällen nur mässig ist, so muss ein weiterer Wachstumsprozess der Pigmentzellen in der Netzhaut selbst auf-

nommen werden. Vielleicht betheiligen sich auch noch die Gefässwände an der Bildung des Pigments. Der Sehnerv ist atrophisch, seine Fasern zeigen fettige Degeneration (Guaita); schliesslich kann sich die Atrophie noch über das Chiasma fortsetzen. Interessant sind für die Aetiologie dieser Krankheit die Befunde Berlin's und Wagenmann's. Während ersterer nach Durchschneidung des Sehnerven und der Ciliargefässe bei Thieren eine Pigmenteinwanderung in die Netzhaut constatirte, erwies letzterer die alleinige Abhängigkeit derselben von der Durchschneidung der Ciliargefässe. Circulationsstörungen könnten demnach für die Entstehung der Ret. pigmentosa von Bedeutung sein, zumal sklerotische Veränderungen in den Aderhautgefässen neuerdings nachgewiesen sind.

Vorkommen und Verlauf. Die Affection kommt theils angeboren vor, theils wird sie in früher Jugend — etwa bis zum 10. Lebensjahre — erworben. Auch bei manchen Fällen angeborener einfacher Amaurose findet sich in späteren Jahren die Pigmentdegeneration (Mooren, Leber). Dieselbe macht den oben beschriebenen Entwicklungsgang der subjectiven Störungen durch, meist mit einer allmählich zunehmenden Verschlechterung, sodass im 50. Lebensjahre die Erblindung ziemlich vollständig ist. In anderen Fällen hingegen erhält sich ein gewisses Sehvermögen länger, selbst dauernd. Ein von mir beobachteter Patient, der bereits als 6jähriger Knabe hemeralopische Erscheinungen bot, hatte im 52. Lebensjahre noch S $\frac{1}{3}$ bzw. $\frac{2}{3}$ bei einer concentrischen Gesichtsfeldeinengung bis durchschnittlich 10 Grad um den Fixirpunkt. Zwei Brüder, von denen der jüngere als Soldat gedient hatte, waren schon als Kinder hemeralopisch. Der eine, 37 Jahre alt, hatte S $\frac{5}{8}$ bzw. $\frac{5}{12}$, der andere, 50 Jahre alt, S $\frac{1}{7}$ bzw. $\frac{12}{30}$. Dabei war das Gesichtsfeld bei Tagesbeleuchtung frei, bei herabgesetzter Beleuchtung aber eingeengt. Dass mit Ret. pigmentosa behaftete Individuen übrigens zum Militärdienste eingezogen werden, kommt öfter vor.

Complicationen mit angeborenen Missbildungen, mit Schwerhörigkeit sind nicht selten. Auch findet sich bei Taubstummen öfter Pigmentdegeneration der Netzhaut.

Als Ursache des Leidens ist zum Theil Erblichkeit anzuschuldigen, auch in dem weiteren Sinne, dass andersartige, aber ähnliche Augenleiden bei den Eltern bestehen, z. B. einseitige Sehnervenatrophie. Bisweilen werden mehrere Kinder derselben Familie befallen. Liebreich hat auf das Moment der Blutsverwandtschaft der Eltern aufmerksam gemacht. Der Beweis ist allerdings schwer zu erbringen, da wir fürs Erste nicht wissen, in welchem Procentsatz der Ehen überhaupt die Eheleute miteinander verwandt sind. Aber auffällig erscheint immerhin die bei Nachfrage häufig hervortretende Verwandtschaft der Eltern.

Bei Syphilis kann in späteren Stadien der Retinitis ebenfalls ein ophthalmoskopisches Bild sich zeigen, das vollständig dem der typischen Ret. pigmentosa gleicht. Allerdings sind diese Fälle ausserordentlich selten; meist treten, wenn sich Pigmenteinlagerung in der Netzhaut findet, ausgedehntere Veränderungen der Chorioidea (Choro. Retinitis) hervor. — Auch sind einige Fälle einseitiger typischer Pigmententartung beobachtet. Ich selbst habe einen Kranken gesehen, der ohne vorhergegangene Lues, an einem Auge vollständig das geschilderte Bild bot. In diesen letzteren Fällen ist aber der klinische Verlauf ein abweichender, indem das Leiden ziemlich acut beginnt und auch die concentrische Gesichtsfeldeinengung nicht immer in regelmässiger Form ausgeprägt ist. Hemeralopie lässt sich jedoch nachweisen.

[Einmal sah ich ein durchaus typisches Bild der Ret. pigmentosa; nur dass einige sehr feine weisse Linien sich in der Chorioidea (Chorioidealrisse) zeigten. Die Erblindung bestand seit Kindheit. Es war nach den gemachten Mittheilungen wahrscheinlich, dass die Chorioidealrisse Folgen einer unglücklichen Anlegung der Kopffzange bei der Geburt waren. Welche Verletzungen dabei gelegentlich zu Stande kommen, zeigt ein Fall Steinheim's, bei dem der Bulbus in Folge einer Zangenanlegung vollständig aus der Augenhöhle herausgetrieben war; ich sah Fractur des Oberkiefers mit secundärem Ectropium.]

Die Therapie ist im Ganzen machtlos. In einzelnen Fällen hat man Nutzen vom constanten Strome (Dor), von Blutentziehungen (H. Paget-Stecher), von Schwitzkuren (Schiess) und Strychnininjectionen gesehen. In letzter Zeit habe ich, von der Idee ausgehend, dass es sich um Chorioidealprocesse mit Hypertonie handele, in geeigneten Fällen öfter die Sklerotomie gemacht und hiermit bisweilen einige Besserung erzielt.

6. Retinitis proliferans.

Ophthalmoskopisch sieht man bei der Ret. proliferans (Mann) weisse, glänzende und faltige Hervorragungen auf der Netzhaut, die gelegentlich zwischen sich den rothen Augenhintergrund durchscheinen lassen. Die Blutgefässe liegen meist in der Tiefe der Falten und entsprechen in Verlauf und Kaliber nicht immer den normalen Netzhautgefässen. Die Papille ist öfter nicht zu sehen, da sie von den Wucherungen überdeckt ist. Von einer Netzhautablösung unterscheidet sich die Affection dadurch, dass die Falten ganz steil und scharf gegen den Glaskörper, wie „Gebirgskämme“, hervorspringen. Auch das Verhalten der Gefässe weicht von dem bei Netzhautablösungen ab; theilweise verlaufen sie zwar auf der Oberfläche der Neubildung, zum Theil aber in dem Gewebe selbst. Fast immer sind Blutungen in der Netzhaut zu

im Glaskörper vorhanden, es ist wahrscheinlich, dass diese die Ursache der Bindegewebs-Hypertrophie bilden. Die Iris ist bisweilen grünlich verfärbt. Das Sehvermögen ist herabgesetzt; Gesichtsfeld entsprechend defect. Die Affection kann sich zurückbilden. Schmierkur und Heurte-loup'sche Blutegel haben sich vortheilhaft erwiesen. In einem ana-tomisch untersuchten Falle, wo schliesslich Phthisis sich ausgebildet hatte, fand Manz eine chronische Entzündung der Netzhaut mit von ihrer Innenfläche ausgehenden starken bindegewebigen Wucherungen mit Kern-vermehrung; die nervösen Elemente waren zerstört, die Netzhautgefässe etwas vermehrt.

7. Netzhautablösung (Amotio s. Sublatio retinae).

Ausgedehntere Netzhautablösungen sind ophthalmoskopisch besonders gut im aufrechten Bilde zu erkennen. Wirft man Licht mit dem Augen-spiegel in die Pupille und lässt nunmehr Bewegungen des Auges machen, so sieht man schon aus einiger Entfernung (etwa 30 cm), wie die rothe Farbe der Pupille bei gewissen Augenstellungen sich in Weiss oder Grau verwandelt. Auch erkennt man bei etwas stärkerem Herangehen, event. unter Zuhilfenahme von Convexgläsern, auf der weisslichen Partie Gefässe (vgl. Farbendrucktafel). Da die abgelöste Netzhaut nach vorn gerückt ist, so befindet sie sich in derselben Lage wie bei einem stark hypermetropischen Auge. Bei genauerer Einstellung zeigt sich die Farbe grösserer Ablösungen meist nicht gleichmässig grau, sondern enthält dunklere Striche und Streifen, welche der Faltenbildung in der abgelösten Membran entsprechen. Auch beobachtet man in diesen Fällen öfter ein Hin- und Herbewegen der Membran. Mit diesen Details lässt sich eine Netzhautablösung sicher diagnosticiren. Die oben erwähnten Farben-unterschiede allein, welche bei den Augenbewegungen hervortreten, können sich auch bei ausgedehnteren Chorioidalatrophien und ähnlichem zeigen.

Ist die Ablösung kleiner und gespannt, oder ist das hinter der Netzhaut liegende Exsudat sehr durchsichtig, so treten sowohl Farben-veränderung wie Faltenbildung nicht deutlich hervor. Hier muss die Diagnose hauptsächlich aus der Niveaudifferenz zwischen anliegender und abgehobener Netzhaut gestellt werden, am besten im umgekehrten Bilde (+ 13.0), indem man gerade den Rand der Ablösung einstellt und nun die auftretende parallaxtische Verschiebung beim Bewegen der Convexlinse beachtet. Meist haben auch die Gefässe auf den abgelösten Partien ein charakteristisches Aussehen: sie erscheinen dunkler, ohne Reflexstreifen und strangartig; an einzelnen Stellen tauchen sie auf, an anderen werden sie u

Man muss in den Fällen scharfumschrie-bener ⁴¹ darunter sitzende Tumoren oder an

Cysticercus denken. Jedoch kommen sie auch vor als Product einer umschriebenen Chorioiditis, wie ich in einzelnen Fällen — nach Wiederanlegung der Netzhaut — sicher constatiren konnte. —

Die Netzhautablösungen finden sich bei längerem Bestehen vorzugsweise in der unteren Hälfte des Bulbus, indem selbst die früher noch oben gelegenen durch Senkung des Exsudates eine Ablösung der unten gelegenen Netzhautpartien zur Folge haben. Bisweilen hängt die abgelöste Netzhaut schleierartig über der Papille und verdeckt sie theilweise oder ganz. Bei totaler Ablösung, die aber meist wegen anderer secundärer Veränderungen nicht mehr ophthalmoskopisch gesehen werden kann, sitzt die Netzhaut nur noch an der Papille und an der Ora serrata. Sie bildet demnach eine Art Trichter, in welchem der geschrumpfte Glaskörper liegt.

Risse in der abgelösten Netzhaut sind durch die etwas umgeworfenen Ränder und durch das Durchscheinen der röthlichen Chorioidea erkennbar. Häufig sind auch Trübungen im Glaskörper vorhanden, zum Theil als Flocken und in umschriebener Form erkennbar, zum Theil mehr diffus, so dass ihr Vorhandensein vorzugsweise durch die Undeutlichkeit des ophthalmoskopischen Bildes zu diagnosticiren ist. Es scheint, dass diese diffuse Trübung gerade bei Netzhautablösungen gern einen beschränkten Raum einnimmt und zwar mit Vorliebe dort ihren Sitz hat, wo die abgelöste Netzhaut liegt. Hierdurch erklärt sich die auffallende Erscheinung, dass man häufig die Details der abgelösten Netzhaut nur undeutlich und trübe wahrnehmen kann, während die anliegende Netzhaut in normal scharfer Weise hervortritt.

Der subretinale Erguss ist meist seröser Natur (einmal sah ich Cholestealinkrystalle darin), selten blutig oder eitrig. Der blutige Erguss kennzeichnet sich durch die dunkelrothe, der eitrige durch die gelbe Farbe der Ablösung.

Bei längerem Bestehen ausgedehnter Netzhautablösungen kommt es in der Regel zu secundärer Starbildung — meist als geschrumpfte gelbliche Katarakt sich darstellend — und zu chronischer Iritis und Irdo-Cyklitis mit grasgrüner Verfärbung der Regenbogenhaut. Dabei wird der Augapfel weicher, eine Consistenzveränderung, die bei frischen Ablösungen meist fehlt.

Bei frischen Netzhautablösungen findet man anatomisch besondere Veränderungen der Stäbchenschicht. Die Stäbchen zeigen Verbiegungen, Verlängerungen oder völligen Zerfall. Später werden auch die inneren Schichten ergriffen, die nervösen Elemente gehen unter Hypertrophirung des Bindegewebes zu Grunde. Die Netzhaut ist alsdann meist stark gefaltet, mit Hohlräumen durchsetzt; das Pigmentepithel bleibt, falls keine Chorioretinitis verangegangen, auf der Chorioidea haften. Der Netzhaut-

ablösung geht meist eine Ablösung des Glaskörpers von der Netzhaut voran; der durch die Schrumpfung des Glaskörpers zwischen ihm und der Netzhaut entstandene freie Raum wird durch ein flüssiges Exsudat ausgefüllt (Iwanoff). Der Glaskörper zeigt eine fibrilläre Degeneration (Leber, Nordenson).

Die Sehstörungen stellen sich in der Regel ziemlich plötzlich ein. Die Kranken geben oft an, es hätte sich eine dunkle Wolke vor die Gegenstände gelegt. Bisweilen haben sich einige Tage vorher Photopsien (feurige Kugeln u. dgl.) gezeigt. Entsprechend der Stelle der Ablösung findet sich eine Herabsetzung des Sehens. Oefter treten Gesichtsfelddefecte, die bei Tageslicht nicht wahrnehmbar waren, erst hervor, wenn man bei Lampenlicht prüft. Bei längerem Bestehen kommt es meist zu einem ausgesprochenen Defect sogar für quantitative Lichtempfindung. Das centrale Sehen pflegt, selbst wenn, wie häufig, die Macula nicht direct in die abgelöste Partie fällt, ebenfalls bei einiger Ausdehnung der Ablösung zu leiden. Daneben besteht ausgesprochener Torpor retinae, indem fast immer eine starke Herabsetzung des Lichtsinns vorhanden ist. Auch Metamorphopsie wird beobachtet. Störungen der Farbenwahrnehmungen sind nicht in allen Fällen nachweisbar; öfter wird Grün mit Blau verwechselt (Dimmer). Gelegentlich quälen subjective Farbercheinungen den Kranken und können lange Zeit bestehen bleiben.

Der Ausgang einer Netzhautablösung in Heilung ist im Ganzen selten; am ehesten ist sie zu erwarten bei umschriebener Ablösung in Folge exsudativer Chorioiditis. Sie kommt hier durch die Resorption der subretinalen Flüssigkeit zu Stande; in andern Fällen kann auch Durchbruch in den Glaskörper erfolgen. Aber auch durch Senkung der Flüssigkeit können abgehobene Netzhautpartien sich wieder anlegen und von neuem functioniren. Ausnahmsweise wechseln Anlegung und Ablösung wochenlang beständig. Kleinere Ablösungen bleiben bisweilen viele Jahre stationär, ohne dass erhebliche Verschlechterung des Sehens eintritt. In der Mehrzahl der Fälle aber nimmt das Sehen immer mehr ab und es kommt zur unheilbaren Erblindung.

Aetiologie. Als Ursachen der Netzhautablösung sind anzuführen:

1) Verletzungen. So stumpfe Gewalten, die den Bulbus treffen (etwa abspringende Selterswasser- oder Champagnerpfropfen, Schlag mit einem Holz u. ähnl.); perforirende Wunden der Sclera, die bei starkem Glaskörperverlust sofortige Ablösung veranlassen oder sie auch noch später, wenn die Netzhaut in die Narbe eingeheilt ist, durch Narbencontraction bewirken. Selbst einfache Chorioidealrupturen können nachträglich noch zur Netzhautablösung führen (Saemisch, Knapp). Auch nach Star-
-extraktionen (besonders bei peripherer Wunde mit und ohne cystoide Ver-
-wabung) sieht man gelegentlich nach längerer Zeit Netzhautablösung

folgen. 2) Hochgradige Myopie. In der Regel sind Chorioidealveränderungen und Glaskörpertrübungen vorhanden. Bisweilen werden beide Augen nacheinander befallen. 3) Acute Chorioiditis mit serösem Erguss. 4) Tumoren sowohl der Netzhaut als der Chorioidea veranlassen nicht selten eine subretinale Exsudation, welche die Netzhaut abhebt. Die Diagnose auf Tumor wird durch stärkere Erhöhung des intraocularen Druckes gestützt. 5) Retinale Cysticerken. Die runde Form der Ablösung, eine eigenthümlich schillernde weisse Färbung an der Peripherie. Bewegungen des Wurmes, bisweilen auch das Durchscheinen des Kopfes dienen zur Diagnose. 6) Retinitis albuminurica. 7) Entzündungen des orbitalen Fettgewebes. 8) Chronische Chorioiditen, Irido-Cyklitiden und Glaskörperleiden.

Aber in einer ganzen Reihe von plötzlich auftretenden Netzhautablösungen ist keines der erwähnten ätiologischen Momente nachweisbar. Bisweilen wird als nächste Veranlassung von alten Leuten das Nehmen eines warmen Bades angegeben (Becker), öfter auch Erkältung. —

Die Entstehung der Netzhautablösungen ist mechanisch nicht in allen Fällen leicht zu erklären. Wenn Glaskörper in grosser Menge abfließt, so kann durch Exsudation seitens der Chorioidealgefässe oder auch durch Blutungen die Netzhaut abgedrängt werden. Ebenso werden dicke bindegewebige Stränge im Glaskörper, die sich bisweilen um Fremdkörper oder auch sonst nach schweren Entzündungen bilden, wenn sie mit der Netzhaut in Verbindung stehen, diese durch Zug von der Chorioidea abheben (H. Müller). Aber in der Mehrzahl der ophthalmoskopisch diagnosticirten Netzhautablösungen handelt es sich nicht um solche gröbere Veränderungen. Wollte man diese häufigsten Formen erklären, so wäre das Nächstliegende, an eine vermehrte Absonderung seitens der Chorioidea zu denken, welche die Netzhaut abhebt. Dem entgegen aber steht der Einfluss des intraocularen Druckes, der den Glaskörper gegen die Netzhaut presst. Nur wenn der Glaskörper einer schnellen Resorption anheimgefallen ist oder sich das Volumen des Augen-Inhalts durch Verdrängung des Kammerwassers verringert, wird sich die Netzhaut, ohne dass eine starke Vermehrung des gesamten Augeninhaltes einträte, durch ein Chorioidealexsudat ablösen können. Derartige Vorgänge sind aber möglich. So habe ich bei einer sehr acuten serösen Chorioiditis, die zu einer Durchtränkung der ganzen Netzhaut und Aufhebung der vorderen Kammer führte, in der Peripherie eine ausgedehnte Netzhaut-Ablösung entstehen sehen. Letztere ging später wieder vollständig zurück; an der angelegten Partie konnte man jetzt Veränderung der Chorioideal-Pigmentirungen beobachten. Auch eine Iritis serosa trat hinzu. Nach Rählmann regt das eiweissreiche Exsudat

der Chorioidea eine reichliche Diffusion vom Glaskörper her an, die für die Netzhautablösung Platz macht. Leber hingegen hat Beobachtungen beigebracht, welche einen vom Glaskörper ausgeübten Zug (Retraction) als Entstehungsursache für eine Reihe von Netzhautablösungen wahrscheinlich machen. Er hat nämlich mikroskopisch den Glaskörper bei Netzhautablösungen von sehr feinen, leicht welligen Fibrillen durchsetzt gefunden, welche stellenweise zu stärkeren Zügen verbunden gegen die Oberfläche ausstrahlten und besonders in die Falten derselben hineinzogen. Durch diese Stränge, welche als solche ophthalmoskopisch unsichtbar sind, wird nach ihm ein Zug auf die Netzhaut geübt, der zu einer Zerreißung derselben führt. In der That konnte er bei frischen Netzhautablösungen besonders in den äquatorialen Partien sehr häufig Perforationen ophthalmoskopisch nachweisen. Durch diese Risse der Netzhaut soll nunmehr das zwischen dem Glaskörper und der Netzhaut liegende Exsudat eindringen und eine weitergehende Abhebung veranlassen. In dieser Weise würde sich das plötzliche Zustandekommen grösserer Netzhautablösungen ohne erhebliche Veränderungen des intraocularen Druckes erklären. Aber auch ohne das Mittelglied der — häufig fehlenden — Netzhautzerreißungen kann meines Erachtens auf Grund einer nicht selten nachweisbaren partiellen Glaskörperveränderung die Ablösung auf einen vom Glaskörper ausgeübten Zug zurückgeführt werden. Die im Moment der Netzhautablösung eintretende Chorioidealexsudation müßte allerdings eine gewisse Drucksteigerung zur Folge haben; doch wird dieselbe durch die vorhergegangene Glaskörper-Schrumpfung ausgeglichen.

Die Behandlung der Netzhautablösungen, besonders frischer und nicht zu ausgedehnter, ist nicht so aussichtslos, wie sie früher oft hingestellt wurde. Jedenfalls ist ein Versuch dringend angezeigt und führt bisweilen zu kaum erhofften Resultaten. Besserung des Sehens wird öfter erzielt; aber auch eine temporäre, bisweilen selbst dauernde Wiederanlegung der Netzhaut kann erreicht werden. Als einfachstes Mittel empfiehlt sich ein Druckverband auf das Auge (Samelsohn) und ruhige Bettlage und Schwitzen (Natr. salicylicum oder Pilocarpin-Injectionen). Die Erklärungsweise, welche Samelsohn bezüglich des Nutzens des Druckverbandes giebt, scheint jedoch nicht zutreffend. Nach ihm ist bei einer plötzlichen Herabsetzung des Druckes im Glaskörper die unelastisch gewordene Sclera nicht gefolgt und so die Exsudation zwischen Chorioidea und Retina entstanden. Der Druckverband soll nun gleichsam die Contractionsfähigkeit der Sclera unterstützen. Es müßte demnach ein höherer intraocularer Druck die Folge sein. Man beobachtet aber gerade im Gegentheil, dass unter dem Druckverbande der intraoculare Druck auffällig herabgeht: die Augen werden weich. Ofter treten hierbei graue strichförmige Trübungen in der Cornea, bis-

weilen fast wie kleine Falten ausschend, auf, die mit der verringerten Cornealspannung in Verbindung stehen. Injection kleiner pericornealer Gefässe findet sich ziemlich regelmässig. Es erscheint demnach annehmbarer, dass der Druckverband eine eingreifende Aenderung der Circulations- und Absonderungsverhältnisse veranlasst und hierdurch seinen oft deutlich ersichtlichen, bessernden Einfluss ausübt.

Auch durch Heurteloup'sche Blutentziehungen und Ableitung auf den Darmkanal kann man den Heilungsvorgang unterstützen.

Operative Eingriffe werden sich erst empfehlen, wenn obige Behandlung nutzlos gewesen. Am meisten Vortheil verspricht die Punction der Sclera, wie sie besonders von Alfred Graefe geübt worden. Nachdem man sich genau über die Stelle der Netzhautablösung unterrichtet hat, schneidet man die Conjunctiva ein und legt sich die Sclera dort wo die Netzhautablösung sitzt, unter entsprechender Drehung des Bulbus bloss. Mit einem schmalen Graefe'schen Starmesser sticht man alsdann durch Sclera und Chorioidea, dreht dann etwas das Messer um die Wunde klaffend zu machen, und lässt die subretinale Flüssigkeit ausfliessen. Die Conjunctivalwunde wird durch Naht vereinigt. Wolf bedient sich zum Einstich in die Sclera eines lanzenförmigen Messers. Theils vorübergehende, theils dauernde Heilungen sind danach beobachtet worden. Schöler hat zur Umstimmung des Glaskörpers und zur Erregung einer adhaesiven Chorio-Retinitis 2—6 Tropfen Jodtinctur in den Glaskörper gespritzt. Gleichzeitig wendet er subcutane Quecksilberjodid injectionen (Hydrargyr. bijod. 0.25, Kal. jod. 2.5, Aqua destill. 25.0, täglich 1 Spritze voll), Druckverband und Rückenlage an. Neuerdings hat er, wie Abadie, eine electrolytische Behandlung versucht. Auch die Iridectomy wurde wieder von Dransart und Warlomont empfohlen. Ich habe sie in einigen Fällen ohne bemerkenswerthen Erfolg ausgeführt.

Das Verfahren Wecker's, eine Art Augendrainage auszuführen, indem man einen Goldfaden unter der abgelösten Netzhaut durch die Bulbuswand einführt, aussieht und nach Zusammendrehen der Enden längere Zeit liegen lässt, steht jedenfalls der Scleralpunction nach.

8. Embolie der Art. centralis retinae. Ischaemia retinae.

Bei der embolischen Verstopfung der Art. centralis retinae erscheinen die Arterien und Venen abnorm eng. Besonders die Arterien sind kaum als schmale, dünne, blasse und blutleere Fäden erkennbar, die sich bisweilen nur eine Strecke weit in die Netzhaut hinein verfolgen lassen. In anderen Fällen — es hängt das von dem mehr oder weniger

vollständigen Verschluss des Lumens ab — hat man längere oder kürzere Zeit nach dem Anfall in den Arterien einen unterbrochenen, in einzelnen kleinen rothen Säulchen sich fortbewegenden Blutstrom gesehen. Die Venen sind meist dicker als die Arterien und erscheinen wie dunkle Stränge: auch in ihnen kann der Blutstrom in ähnlicher Weise sich darstellen, wie in den Arterien. In einem Falle von v. Graefe und einem von mir war das Phänomen nur in den Venen nachweisbar. Im Anfang des Leidens ist die Unterscheidung zwischen Venen und Arterien nicht immer leicht.

Die Papilla optica ist meist blass. Einige Stunden oder mehrere Tage nach dem Eintritt des Embolus zeigt sich eine leichte graue Trübung der Netzhaut, die besonders die Umgebung der Papille und die Macula lutea trifft. Der centralste Theil der letzteren erscheint als ein blutrother kleiner Fleck, — es ist dieses Bild durchaus ähnlich demjenigen, das man an der Macula sieht, wenn in einem relativ frischen Auge die Netzhaut anfängt sich leicht cadaverös zu trüben: es tritt dann in Folge des Contrastes die braunrothe Stelle der Macula (Netzhaut und Chorioidea in situ) noch schärfer hervor. Oefter dürfte es sich aber doch um eine Blutung in der Macula handeln, wenigstens habe ich einige Male an der betreffenden Stelle später dunklere Pigmentirung und auch weisse Stippchen auftreten sehen: ganz ähnlich wie man sie sonst nach Resorption von Blutergüssen beobachtet.

Das Sehvermögen schwindet plötzlich und vollkommen. Wenn die Kranken den Eintritt der Erblindung beobachtet haben, so schildern sie ihn so, dass eine schwarze Wolke sich vor das Auge gezogen habe. Bisweilen gehen temporäre Verdunkelungen der vollkommenen Amaurose einige Tage voraus; wahrscheinlich ist dies auf einen zeitweise oder partiell verstopfenden und weiter geschwemmten Embolus zu schieben (Mauthner).

In einer Reihe von Fällen wird nach einiger Zeit die Circulation wieder frei, und es kann so zu einer Wiederherstellung des Sehvermögens kommen. Meist aber entwickelt sich eine Netzhaut- und Sehnervenatrophie. In einem von mir beobachteten Falle trat am folgenden Tage eine Irido-Chorioiditis auf, die ebenfalls auf einen embolischen Ursprung (Embolie der Ciliargefäße) zurückführbar erschien.

Es sind meist Herzkranke, die von einer Embolie der Art. centralis retinae getroffen werden. Aber auch bei Arterienatherom und Gravidität wurde die Affection beobachtet. —

Ähnliche ophthalmoskopische Bilder können auch ohne Embolie vorkommen: so in Folge von retrobulbären Neuritiden mit Exsudationen und Gefässerkrankungen, nach retrobulbären Blutungen (H. Paggenstecher), oder nach Blutungen in den Sehnerv (Magnus). Ich

möchte annehmen, dass letztere Ursachen nicht selten ein der Embolie der Arteria centralis ähnliches Bild veranlassen. Besonders dann ist daran zu denken, wenn Herzaffectationen fehlen und durch Druck auf den Bulbus eine noch weitere Verdünnung der mässig engen Arterien nachweisbar ist; diesen nicht vollständigen Blutabschluss trotz eingetretener Erblindung habe ich mehrmals bei Albuminurie beobachtet. Auch durch vasomotorische Einflüsse (*Epilepsia retinae* [Jackson]), die gelegentlich reflectorisch von den Geschlechtsorganen angeregt werden können (Priestley Smith), z. B. im Wochenbett (Königstein), können ähnliche Zustände hervorgerufen werden. Letztere Affectationen unterscheiden sich jedoch von der Embolie durch ihr doppelseitiges Auftreten. Auch die als *Ischaemia retinae* von Alfred Graefe und Rothmund beschriebenen Fälle gehören hierher. Es handelte sich um doppelseitige über Nacht oder in ein paar Tagen auftretende Erblindungen resp. hochgradige Amblyopien, bei denen die Arterien eine ausserordentliche Enge bei sonst normalem Augenhintergrunde zeigten. Durch Iridectomie bzw. Punction der vorderen Kammer wurde die Heilung in diesen Fällen angebahnt. —

Um mit Wahrscheinlichkeit eine Embolie zu diagnosticiren, wird man eben die Quelle des Embolus nachweisen müssen; immer lässt ein gleichzeitiges doppelseitiges Auftreten des ophthalmoskopischen Bildes die Diagnose fraglich erscheinen.

Der anatomische Nachweis eines Embolus wurde zuerst in einem von v. Graefe klinisch beobachteten Falle durch Schweigger geführt. Später sind eine Reihe ähnlicher Befunde, neuerdings von Manz, veröffentlicht worden. In einem von mir untersuchten Falle begann die Verstopfung der Art. centralis retinae bald nach ihrem Eintritt in den Opticus. Ein starker neben der Centralarterie verlaufender Ast, der sich übrigens anatomisch in der Regel findet (Schwalbe), war ebenfalls verstopft. Auch in einer Netzhautarterie sass ein Embolus. Selbst die Art. ophthalm. zeigte an einzelnen Stellen grössere Blutgerinnsel; kleinere, von ihr in der Nähe der Art. centralis retinae abzweigende Aeste waren verstopft. Es ist daher gewiss annehmbar, dass in Fällen, wo das ausgeprägte Bild der Embol. art. centr. retinae bestand und dennoch innerhalb des Sehnerven kein Embolus oder anderweitige Erkrankungen gefunden wurden Hirschberg's, die verstopfende Masse in der Nähe sassin, centrale Verstopfungen der Ophthalmica bewirken keine Störungen im Auge. Fälschung.

Bezüglich der Wiederherstellung der Blutcirculation in der Netzhaut nach der Embolie der Centralarterie ist auf verschiedene Möglichkeiten aufmerksam gemacht worden. Die nächstliegende ist die, dass der Embolus auflöst oder aufgelöst zu werden wird. Es würde alsdann

der Bluteintritt wieder durch die Hauptarterie erfolgen. Auch lehrt eine durch Sectionsbefund gestützte Beobachtung, dass bei einem Embolus, der das Arterienlumen nicht vollständig füllt, zuerst eine hochgradige Ischämie (wohl Folge einer durch die Verringerung des Blutstroms bedingten zeitweiligen Arteriencontraction) zu Stande kommen kann, die nach einiger Zeit wieder verschwindet (Schnabel). Bei totalen dauernden Verstopfungen wird aber die Bildung eines Collateral-Kreislaufs in Erwägung zu ziehen sein. Zur Erklärung desselben hat man auf die Gefässe des Zinn'schen Scleralkranzes, von dem in der That bisweilen kleine Aeste in die Papille kommen, zurückgegriffen. Doch sind dieselben in der Regel nicht stark genug, um einen ausgiebigen collateralen Blutzufluss anzubahnen. Ich möchte mehr auf den im Sehnerven parallel dem Hauptstamme verlaufenden kleineren Ast der Art. centr. retinae hinweisen, der in der Norm nur bis zur Lamina cribrosa geht. Ist dieser nicht verstopft — was dann der Fall ist, wenn der Embolus nahe dem Bulbus sitzt —, so wird die ganze Blutmasse, welche in den Sehnerven tritt, bei einer Embolie des Hauptastes in diesen Nebenast geworfen werden und ihn ausdehnen; hierdurch sind die günstigsten Verhältnisse zur Ausbildung collateraler Verbindungen mit den papillären Gefässen gegeben. —

Auch Embolie einzelner Arterienäste, mit entsprechenden Gesichtsfelddefecten (Schön), wurde beobachtet. Man findet hier den betreffenden Arterienast verdünnt; die versorgte Netzhautpartie wird milchweiss (Saemisch), auch zahlreiche Blutungen (hämorrhagischer Infarct) können in ihr auftreten (Knapp, Landsberg).

Die Therapie bezweckt die Durchgängigkeit des Arterienrohres wieder herzustellen.

Man hat zu diesem Zweck die Iridectomie oder Paracentese empfohlen. Die durch diese Operation bewirkte Herabsetzung des intra-ocularen Druckes wird einen vermehrten Blutzufluss bewirken; doch kann man sich nur dann einen Vortheil davon versprechen, wenn das Lumen der Centralarterie partiell frei ist; anderenfalls würden die Aenderungen im Augendrucke gar keinen Einfluss auf den Blutstrom in den rückwärts gelegenen Theil der Sehnervenarterie üben. Eher ist Erfolg zu erwarten bei Verstopfung von Theilästen.

Besser erscheint die frühzeitige Massage des Auges (Mauthner); man hat in der That danach Wiederherstellung der Blutcirculation eintreten sehen. — Direct kann man auf den Embolus der Sehnervenarterie einwirken, wenn man — wie bei der Neurotomia optico-ciliaris — sich längs des Bulbus einen Zugang zum Sehnerven bahnt und mit dem Schielhaken leichte Compressionen auf denselben ausübt. In einem von mir in dieser Weise behandelten Falle trat nach einigen Tagen Füllung und Blutcirculation in der Art. centralis wieder ein.

9. Glioma retinae.

Ein sehr auffälliges Krankheitsbild, das sich vorzugsweise bei Kindern findet, das „amaurotische Katzenauge“ (Beer) wird in der Regel durch ein Gliom der Netzhaut bedingt. Man sieht hierbei aus der Pupille des Kranken einen gelblichen Reflex, der hinter der Linse seinen Sitz hat, hervorleuchten. Bei der Untersuchung mit focaler Beleuchtung findet man im Glaskörper eine weissgelbliche Masse, die mit Blutgefässen durchzogen ist; letztere verästeln sich nicht in der für die Netzhautgefässe charakteristischen Art. Auch kleine Blutungen trifft man gelegentlich. Dabei kann das äussere Ansehen des erblindeten Auges normal sein. Die Pupille ist gewöhnlich erweitert, doch kommen auch enge und selbst durch Atropin schwer dilatirbare Pupillen vor. Das Sehvermögen ist meist sehr früh aufgehoben; in einzelnen Fällen erhält sich jedoch noch lange guter Lichtsinn.

Oefter gesellen sich Erscheinungen von secundärem Glaukom hinzu: Steigerung des intraocularen Druckes, starke Füllung der auf der Sclera verlaufenden Venen. In anderen Fällen führt eine eitrige Chorioiditis zur Phthisis bulbi; doch ist damit nicht eine Heilung des Uebels verbunden, da später die Geschwulst wieder von Neuem sich vergrössert (v. Graefe). Wächst das Gliom, so füllt es den Bulbusraum immer mehr aus, setzt sich durch den Sehnerven nach hinten in das Gehirn fort und kann auch am Hornhautrande oder durch die Sclera perforiren. Schliesslich werden die übrigen Gebilde der Orbita mit ergriffen, bisweilen schon vor der Perforation des Auges, indem sich episclerale Tumoren bilden. Die knöcherne Orbitalwand bleibt lange Zeit frei. Die Geschwulst — bisweilen hühnereigross — bekommt ein röthliches, fleischartiges Aussehen und wächst aus der Orbita heraus: von den einzelnen Theilen des Augapfels sind alsdann nur noch Spuren wahrzunehmen. Selbst auf Durchschnitten findet man hier nur durch die Reste der Sclera die frühere Gestalt des Bulbus angedeutet. Aber selbst bei extraocularer Fungusbildung kann ausnahmsweise der orbitale Sehnerv intact bleiben (Schönemann).

In einzelnen Fällen weicht der Verlauf von dem oben geschilderten ab. So kommt es vor, dass sich frühzeitig zu der Geschwulst eine Netzhautablösung hinzugesellt, die dann nach vorn gedrängt den Tumor verdeckt. Hierdurch wird die Diagnose erschwert. In einem derartigen Falle habe ich schon Perforation der Sclera in Gestalt einer gelblich-erbsengrossen Hervorwölbung gesehen, ehe die Geschwulst durch den Glaskörper erkennbar war. Wie es sich nach der Enucleation zeigte, sass die Hauptgeschwulstmasse in den vordersten ciliaren Theilen der Netzhaut, in den hintersten Partien der abgelösten Netzhaut fanden

sich kleine, stecknadelknopfgrosse Nester, die aber nur in den äusseren Schichten ihren Sitz hatten; der Sehnerv war frei.

Um ein Gliom von einer Netzhautablösung zu unterscheiden, kann man, abgesehen von den Faltungen, welche letztere meist zeigt, auch den Gefässverlauf benutzen. Bei der Netzhautablösung sieht man die normale Verästelung der Netzhautgefässe, bei Glioma sind es neugebildete, unregelmässig verlaufende, meist breitere Gefässe. Weiter ist für die Diagnose verwertbar die Tension: Drucksteigerung beim Tumor gegenüber der Druckherabsetzung bei älteren Netzhautablösungen. Doch kann auch dieses Kriterium versagen, wenn entzündliche Erscheinungen (z. B. Iritis) zu letzterer hinzugetreten sind, die ebenfalls intraoculare Druckerhöhung hervorrufen. Diese Schwierigkeiten lassen es verständlich erscheinen, dass die Section mancher wegen Gliom enucleirter Augen andere Affectionen, so subretinalen Cysticercus (v. Graefe), Fibrom der Sclera (Saemisch), selbst Uvealerkrankungen mit Glaskörper-Infiltration finden liess. Bezüglich letzterer Affection wird auf die Anamnese zu achten sein; bei Gliom tritt der gelbe Reflex ohne vorhergegangene Entzündungen auf.

Pathologische Anatomie. Die in Rede stehenden Geschwülste hat Virchow zuerst als Glioma retinae beschrieben; Hirschberg betonte, dass die bösartigen intraoculären Geschwülste der Kinder fast regelmässig Gliome wären und von der Netzhaut ausgingen. Durch seine, v. Graefe's und Knapp's Arbeiten wurde besonders die klinische Uebereinstimmung mit dem „Markschwamm“ (Fungus haematodes s. medullaris) der alten Autoren festgestellt. Es handelt sich makroskopisch um eine weiche, markartige Geschwulst von weisslicher, bisweilen leicht röthlicher Farbe, ähnlich dem Gliom des Gehirns. Sie wächst nach aussen gegen die Chorioidea (Gl. exophytum) oder in den Glaskörperraum hinein (Gl. endophytum).

Bei ganz frischen Fällen findet sich der Ausgang der Geschwulst an der Regel in der inneren Körnerschicht. Man beobachtet alsdann Einlagerungen zahlreicher kleiner rundlicher Zellen, die theils den normalen Zellen der Körnerschicht gleichen, theils leicht granulirt einen grossen Kern mit schmalem Protoplasmaring haben. Von Grundsubstanz ist nur eine structurlose, feingekörnte Masse zu sehen: bisweilen erkennt man in ihr ein Netz feiner Fäserchen. Der Ausgang der Geschwulstbildung ist das Nervenbindegewebe (die Neuroglia) der Netzhaut. Bei längerem Bestehen und starker Ausbreitung treten grössere Gruppen von vorzugsweise spindelförmigen Zellen mit grossem Kern auf (Gliosarkom); auch Züge von Bindegewebsbündeln. Als Producte regressiver Metamorphose findet man gelbbraunliche breiige Massen, die stark verfettete Zellen, Fettkrystalle, Pigmentschollen (zum Theil wohl von

Blutungen herrührend) enthalten, selbst Verkalkungen. Setzt sich der Process in den Sehnerven fort, so findet sich dort eine Einlagerung gliomatöser Zellen; diese sind aber der Form nach schwer von den in dem Opticus normal vorkommenden Kernen zu unterscheiden. Leitend für die Annahme eines pathologischen Vorganges ist in zweifelhaften Fällen die stärkere Zellen-Anhäufung in längeren Zügen oder an umschriebenen Stellen. Auch durch die Sehnervenscheide kann die Propagation erfolgen.

Verlauf. Die Affection entsteht bald nach der Geburt oder in den nächst darauf folgenden Jahren. Da im Beginn entzündliche Erscheinungen oder Schmerzen fehlen, so werden die Eltern meist erst durch den gelben aus der Pupille kommenden Reflex aufmerksam. Im Laufe eines oder einiger Jahre führt die Affection, wenn keine Hülfe gebracht wird, in der Regel zum Tode, meist unter Auftreten von Metastasen in den benachbarten Lymphdrüsen, im Gehirn, Leber, Nieren, Knochen u. s. w. Nicht allzu selten werden beide Augen nach einander befallen. Auch mehrere Kinder derselben Familie (bei voller Gesundheit der Eltern) erkranken bisweilen an dem Leiden. Ich habe zwei nachfolgende Söhne unter drei Kindern von Gliom befallen sehen.

Die Therapie besteht in der frühzeitigen Enucleation. Da trotz scheinbar noch intraocularen Sitzes die Geschwulst doch in den Sehnerv sich fortgesetzt haben kann, so ist von letzterem ein möglichst grosser Theil zu extirpiren. Wird frühzeitig enucleirt, so kann, wie eine Reihe von Fällen erweist, dauernde Heilung erzielt werden. Sehr viel weniger wahrscheinlich ist dies, wenn die Geschwulst bereits das anliegende Gewebe ergriffen hat: hier erfolgen theils locale Recidive, theils tritt auch trotz Ausbleibens derselben, durch Metastase der Tod ein. Man wird aber immerhin, wenn Metastasen noch fehlen und der Gesundheitszustand des Kindes nicht bereits zu schlecht ist, den Versuch einer möglichst reinen Exstirpation, eventuell mit nachträglicher Anwendung des Glüheisens oder auch Herausnahme des Periostes machen müssen, da selbst in derartig vorgeschrittenen Fällen einzelne Heilungen constatirt sind. Sind beide Augen befallen, so ist die Prognose fast absolut schlecht.

Fünftes Kapitel.

Erkrankungen der Chorioidea.

1. Hyperaemia Chorioideae.

Hier gilt noch in erhöhtem Maasse das, was bezüglich der Schwierigkeiten, welche die Diagnose einer Hyperaemia retinae bietet, früher gesagt worden ist. In einer Reihe von Fällen sehen wir wegen der starken Pigmentirung des Epithels überhaupt nichts von den Chorioidealgefässen, können also auch eine Hyperämie derselben nicht diagnosticiren. Nur bei geringer Pigmentirung des Augenhintergrundes, wie sie vorzugsweise bei blonden Individuen oder bei Albinos vorkommt, erkennen wir die Chorioidealgefässe. Immerhin ist es aber auch hier schwer, eine vermehrte Füllung derselben zu constatiren, wenn nicht etwa der Vergleich mit dem anderen gesunden Auge möglich ist. Keinenfalls aber lasse man sich verleiten, wie es von Anfängern manchmal geschieht, daraus, dass bei Pigmentmangel der Augenhintergrund lebhaft roth erscheint und die Gefässe deutlich hervortreten, eine Hyperämie zu diagnosticiren. Eine umschriebene Röthung der Papilla optica — ohne Trübung des anliegenden Gewebes — kann für die Annahme einer Hyperämie, die bei anderweitigen Erkrankungen des Uvealtractus eine gewisse Wahrscheinlichkeit für sich hat, als unterstützendes Moment in's Gewicht fallen.

2. Chorioiditis exsudativa.

Bei der eigentlichen Chorioiditis kommt es zu Exsudationen und zu Gewebsveränderungen.

Im Beginn mancher Affectionen handelt es sich nur um eine Ausschüttung serösen Exsudates (Chorioiditis serosa), die bisweilen keine deutlichen ophthalmoskopischen Veränderungen setzt. In seltenen Fällen sieht man jedoch die Netzhaut ödematös getrübt; besonders an der Papillengrenze tritt eine hierdurch bedingte Verdickung derselben scharf hervor. In der Peripherie können bereits partielle Ablösungen derselben erfolgt sein. Andererseits beobachtet man bei umschriebenen Processen auch eine meist scharf abgegrenzte kleine Netzhaut-Ablösung. Erst im weiteren Verlauf erkennt man dann die Gewebs- und Pigment-

Veränderungen der Chorioidea. Die Kranken klagen über Schlechtsehen, Metamorphopsie, Flimmern vor den Augen u. dergl.

Ist die Macula lutea befallen, so erscheint sie im Beginn der Affection bisweilen wie leicht behaucht. Auch ist beachtenswerth das Fehlen des Lichtringes und einer schärferen Begrenzung und Absetzung gegen die Umgebung, wie wir sie sonst bei der Betrachtung im umgekehrten ophthalmoskopischen Bilde finden. Die Papilla optica ist oft hyperämisch. Da aber diese Erscheinungen sich ebenso bei einer Retinitis centralis finden, so wird für's Erste die Diagnose in suspenso bleiben müssen. Sehr wahrscheinlich wird die Annahme einer Chorioiditis centralis, wenn an anderen Stellen bereits deutliche Chorioidealveränderungen vorliegen. Besonders häufig findet man bereits kleine Alterationen in der Peripherie des Augenhintergrundes, während die Maculargegend noch intact erscheint.

Dass man auch ohne ophthalmoskopische Befunde an der Chorioidea bei Glaskörpertrübungen, die sich mit Iritis compliciren, eine Chorioiditis zu diagnosticiren gewohnt ist, wird später (vergl. Irido-Chorioiditis und Glaukom) ausgeführt werden.

Die ophthalmoskopisch sicher zu diagnosticirende Chorioiditis charakterisirt sich im Grossen und Ganzen dadurch, dass das gleichmässige Roth des Augenhintergrundes durch andersfarbige Flecke unterbrochen wird. Es erscheinen weisse, gelbliche, rothgelbliche, dunkelrothe Partien, neben grauen und schwarzen (vgl. Farbendrucktafel). Oft sind die weissen Flecke von schwarzen Rändern umgeben. Gelegentlich kann auch eine leichte Hervorhebung der Netzhaut durch das Chorioideal-Exsudat veranlasst werden. Dabei besteht nicht selten, namentlich wenn der Process acut ist, Hyperämie der Papille. Die Form der Flecke wechselt zwischen solchen, die bei der Untersuchung im umgekehrten Bilde mit convex 13.0 kaum als feine Punkte erkennbar sind und solchen, welche die Grösse der Papille weit überragen. Bisweilen sind sie rund, bisweilen unregelmässig gestaltet oder strichförmig. Auch die Lage ist verschieden. Zuweilen findet sich die Erkrankung nur um die Macula herum (Chorioiditis centralis); es zeigt sich hier öfter ein röthlichgelber Fleck von rundlicher Form, auch erhaben, der später abblasst und kleine schwarze Pigmentstriche zu Tage treten lässt. In anderen Fällen nehmen die Veränderungen einen grossen Theil des Augenhintergrundes ein, in wieder anderen Fällen sind sie auf des Aequator des Bulbus beschränkt (äquatoriale Chorioiditis).

Von der gewöhnlichen Chorioiditis exsudativa hat man bestimmte Arten ausgeschieden, die sich durch die Eigenartigkeit des Auftretens und der Form auszeichnen.

1) Chorioiditis disseminata. Hier bilden sich die Flecke o

besonderen umschriebenen Herden, die in der Regel nicht allzu gross und durch normal erscheinendes Gewebe von einander getrennt sind. Es handelt sich meist um weissliche und gelbliche Flecke, die zum Theil einen schwärzlichen Rand haben, oder auch um einfach schwarze Flecke.

2) Chorioiditis areolaris (Förster). Das Centrum des Erkrankungsherdess ist die Macula. Die jüngsten Bildungen erscheinen kohlschwarz und rundlich, während allmählich eine Entfärbung eintritt, so dass die älteren Flecke weisslich aussehen und nur noch einen schwarzen Ring zeigen. Aubert hat bei dieser Art der Chorioiditis im Stroma der Aderhaut rundliche Knoten gefunden, welche der Netzhaut zugekehrt sind. Diese zeigen an ihrer Oberfläche bisweilen kleine Vertiefungen, in welche die verdünnte und atrophische Netzhaut hineingezogen ist. Der Knoten besteht aus einem dichten Fasernetz mit zelligen Elementen. In der Umgebung der Knoten und zum Theil auf ihnen findet sich dunkles, in Zellen eingeschlossenes Pigment.

3) Chorioiditis syphilitica. Sie ist dadurch charakterisirt, dass besonders in der Aequatorgegend sehr kleine dunkle oder auch weissliche Flecke auftreten. Daneben besteht meist eine feine, staubförmige Trübung des Glaskörpers. Die Complication mit Retinitis (siehe S. 262) ist häufig. Aus dem Befunde kleiner äquatorialer Flecke allein ist die ätiologische Diagnose nicht zu stellen.

4) Chorio-Retinitis. Wenn auch bei den vorgenannten Formen die Mitbetheiligung der Netzhaut durch die Herabsetzung der Sehschärfe erwiesen ist, so thut man gut, den Namen Chorio-Retinitis für die Erkrankungen festzuhalten, bei denen wirklich die eigentliche Netzhaut (und zwar nicht nur das Pigmentepithel) ophthalmoskopische Veränderungen zeigt. Abgesehen von Trübungen, etwaigen Blutergüssen oder secundären Veränderungen (Atrophie der Netzhaut mit Dünnhcit der Blutgefässe und Atrophie der Papille) sind es besonders schwärzliche Pigmenthaufen, die bei länger bestehenden oder schweren Formen von Chorioiditis in die Netzhaut gelangen. Da ophthalmoskopisch nicht direct zu sehen ist, ob das Pigment in der Netzhaut oder in der Chorioidea liegt, so muss man sich daran halten, ob das Pigment an irgend einer Stelle einem Netzhautgefässe aufsitzt und dasselbe partiell verdeckt. Gewöhnlich sind ausserdem noch diffuse Veränderungen der Chorioidea, wie Ent- und Verfärbung grösserer Partien und Ansammlung kleinerer oder grösserer Pigmentflecke, sichtbar.

Von der Retinitis pigmentosa unterscheidet sich die Chorio-Retinitis ophthalmoskopisch dadurch, dass bei letzterer eben die erwähnten Chorioidealveränderungen nachweisbar sind, während bei der Retinitis pigmentosa die Chorioidea im Ganzen intact erscheint. Auch die eigen-

thümliche Form der Pigmentirung in Gestalt kleiner Striche, Punkte oder Knochenkörper ähnlicher, verzweigter Figuren, weiter die gelblich-wachsartige Atrophie der Papille mit den engen Gefässen giebt der Retinitis pigmentosa ihr eigenartiges Gepräge. Ferner die oben erwähnten klinischen Erscheinungen. Aber dennoch kommen, wie ebenfalls bereits angeführt, auch vereinzelt Fälle von ophthalmoskopisch typischer Retinitis pigmentosa vor, die klinisch eigentlich in das Gebiet der Choro-Retinitis gehören.

Von pathologisch-anatomischen Veränderungen bei Chorio-
iditis, die besonders Iwanoff studirt hat, seien folgende erwähnt. An der inneren Oberfläche der Glasklamelle finden sich öfter Herde von farblosen Zellen, weiter amorphe Exsudatmasse, in welche Kerne eingesprengt sind, und später Wucherungen hyalinen Bindegewebes. Ist das Epithel seines Pigmentes beraubt, so werden sich diese Herde als hellere, gelblich-rothe Flecke in dem normalen Roth des Augenhintergrundes zu erkennen geben. An anderen Stellen zeigt das Pigmentepithel starke Wucherungen, so dass schwarze Flecke entstehen. Die Chorioidea ist mit lymphoiden Zellen durchsetzt. Die Netzhaut verklebt mit derselben und ihre äusseren Schichten können zu Grunde gehen; das Epithel dringt bis tief in sie hinein. In anderen Fällen bildet sich ein Schwund der Chorioidea und narbige Einziehung, in welche das hypertrophirte Bindegewebe der Netzhaut hineinwächst. Daneben wiederum Pigmenthypertrophirungen. Die atrophischen Partien haben ein helleres Aussehen als die zuerst angeführten; bisweilen sieht man grössere Chorioidealgefässe in ihnen verlaufen. Ist der höchste Grad der Atrophie erreicht, so bildet die Chorioidea nur ein ausserst feines bindegewebiges Häutchen, durch welches die Sclera bläulichweiss durchscheint. Aber auch fettige Degeneration kann eintreten, sowohl in dem Pigmentepithel, wie in den Stromazellen der Chorioidea. Die Gefässe zeigen ebenfalls Veränderungen ihrer Wandungen, öfter Sklerose.

Bei älteren Personen finden sich mikroskopisch warzenartige Hervorwüchsen der Glasmembran der Chorioidea (Wedl, Donders), welche das Pigmentepithel vor sich her drängen. Bisweilen lösen sie sich ganz von ihrem Mutterboden und drängen bis tief in die Netzhaut hinein. Ophthalmoskopisch sind sie wegen ihres peripheren Sitzes und ihrer Kleinheit selten zu sehen; sind sie sichtbar, so erscheint der betreffende Theil des Augenhintergrundes wie mit kleinen Tropfen überdeckt (Wecker).

Symptome. Eine der häufigsten und ersten Klagen der Patienten, die an Chorioiditis leiden, ist die über Flimmern; sie vergleichen es oft mit der Bewegung erwärmter Luft. Die Herabsetzung der Sehschärfe ist nicht immer bedeutend, sie kann sogar ganz fehlen, wenn die Ver-

änderungen in der Peripherie sitzen. Hier handelt es sich nur um kleinere Ausfälle im Gesichtsfelde, wie sie durch die disseminirten Herde bedingt sind. Diese lassen sich meist am besten eruiren, wenn man zur Prüfung ein mit kleinen Punkten bedecktes Papier nimmt und nun bei entsprechender Nähe (12 bis 15 cm) die ausfallenden Punkte bezeichnen lässt. Bisweilen treten ringförmige Defecte um den Fixationspunkt herum auf (Hersing). Ist die Affection central, so ist die Herabsetzung der Sehschärfe bedeutender, es kommt sogar zu positiven centralen Skotomen. Oefter wird über Mikropsie, Metamorphopsie, selbst über Doppelsehen geklagt. Der Farbensinn ist in der Regel erhalten; doch kommen auch Farbenskotome vor (selbst für blau). Der Lichtsinn ist meist herabgesetzt; stets erheblich, wenn es sich um seröse Netzhautdurchtränkung handelt. — Wenn der Process zur Heilung gekommen, so kann auch das Sehvermögen wieder normal werden. Dasselbe steht dann oft in einem auffälligen Missverhältnisse zu dem mit schwarzen und entfärbten Stellen übersäeten Augenhintergrunde. Von anderweitigen Veränderungen sind Glaskörpertrübungen als nicht selten zu nennen. In einzelnen Fällen kommt es auch zur Netzhautablösung oder Cataractbildung. Aeusserlich erscheint das Auge meist normal; bisweilen nur ist eine leichte Injection und Reizbarkeit zu constatiren. Noch spät kann Iritis hinzutreten.

Die Diagnose der Chorioiditis ist im Beginn nicht immer leicht zu stellen, wenn, wie bei der Chorioiditis serosa und der Chorioiditis circa maculam erwähnt, ophthalmoskopisch keine deutlichen Veränderungen des Chorioideal-Gewebes nachweisbar sind, trotz bereits vorhandener Herabsetzung der Sehschärfe. Findet man aber Hyperämie der Papilla optica und wird über Flimmern geklagt, so ist bei Ausschluss anderer, besonders neuritischer Processe eine Chorioiditis wahrscheinlich. Jedenfalls wird man hier auch bei erweiterter Pupille ophthalmoskopiren müssen, um etwaige peripher sitzende Chorioidealveränderungen oder auch Glaskörpertrübungen — wodurch die Diagnose gestützt würde — nicht zu übersehen. Die ausgeprägten Formen der Chorioiditis sind leicht zu erkennen.

Die Prognose ist immer bedenklich. Kommt der Fall ganz frisch zur Behandlung, so ist am ehesten Heilung zu erwarten, wenngleich die Krankheit langwierig ist und meist viele Monate, selbst über ein Jahr lang dauert. Bisweilen ist ein Auge fast verloren, ehe der Patient den Arzt befragt, da erst das Befallensein des zweiten Auges ihn aufmerksam macht. Ebenso ist es nicht selten, dass nur über Sehschwäche eines Auges geklagt wird, während das andere trotz guter Sehschärfe ebenfalls von der Krankheit bereits ergriffen ist.

Selbst ausgeprägte positive Skotome im centralen Sehen können

zurückgehen. Doch bleibt immer eine Neigung zu Rückfällen; bisweilen stellen sie sich erst nach Jahren ein. Ebenso schwindet oft die Hemeralopie trotz wiedererlangten vollen Sehvermögens nicht.

Hat der Process bereits längere Zeit bestanden, so sind die Aussichten auf Heilung gering, wenngleich eine gewisse Besserung öfter erzielt wird. Ist er abgelaufen — wir erkennen dies daraus, dass das Sehvermögen längere Zeit stationär geblieben —, so ist irgend eine erhebliche Besserung meist ausgeschlossen, um so mehr, wenn etwa Düntheit der Netzhautgefäße oder blasser Farbe der Papilla optica eine Atrophie der nervösen Elemente erkennen lässt.

Die Ursachen der Chorioiditis bleiben häufig im Dunkeln. Abgesehen von Lues ist am ersten noch ein Zusammenhang mit hochgradiger Myopie (*Staphyloma posticum*) zu statuiren, zu der sich besonders oft eine Chorioiditis *circa maculam* gesellt. Sonst findet man die *Affectio* sowohl bei anämischen, als bei zu Congestivzuständen geneigten Personen. Sie kommt sowohl in den Entwicklungsjahren, wie im höheren Alter vor.

Die Behandlung muss in acuten Fällen, wo die Sehschärfe gelitten, energisch sein. Am besten ist hier, wenn die Constitution es irgend zulässt, längerer Aufenthalt in verdunkelten Räumen und Schmerzkur oder Sublimatinjection (0.01 pro die). Wo Lues zu Grunde liegt, ist dies unerlässlich. Aehnliche Erfolge erzielt man sonst auch öfter durch Pilocarpininjectionen oder *Natr. salicylicum* mit nachfolgendem Schwitzen. Weiter lässt man Heurteloup'sche Blutegel an die Schläfe setzen, etwa alle 4 bis 6 Tage. Local wird Atropin angewandt. Die Kur ist auf 4 bis 6 Wochen zu berechnen. Ist alsdann noch nicht Heilung erfolgt, so muss man mit dem Quecksilbergebranch dennoch — etwa in kleineren Dosen und innerlich — fortfahren. Auch halten man den Kranken noch lange Zeit nachher sehr vorsichtig; er soll möglichst Monate lang das Arbeiten mit den Augen (Lesen u. dergl.) aufgeben, sich vor grellem Licht durch Tragen einer blauen Brille, ebenso vor Erhitzungen, Kopfcongestionem u. s. w. schützen.

Besteht das Leiden bereits längere Zeit und ist es zu einem gewissen Stillstande gekommen, so werden mildere und allmählich wirkende Mittel am Platze sein. Neben der entsprechenden Augenschonung der innerliche Gebrauch kleiner Dosen von Sublimat oder Jodkali, bei anämischen Individuen Jodeisen. Das Ansetzen eines Heurteloup'schen Blutegels mit nachfolgendem 24stündigen Aufenthalt im Dunkenzimmer wird auch hier versuchsweise geschehen können. Ist einige Tage nach der Blutentziehung keine Besserung eingetreten, so wird man auf weitere Applicationen verzichten.

Es ist übrigens oft schwer zu sagen, ob eine Chorioiditis bereits

so weit abgelaufen ist, dass sie den Heilagentien unzugänglich bleibt. Kann der Patient keine genügende Auskunft über das Verhalten seines Sehvermögens in der letzten Zeit geben und fehlen Reizerscheinungen (z. B. Flimmern), so wird man sich vorzugsweise nach dem Aussehen der Papilla optica richten müssen. Ist dieselbe hyperämisch, so wird immerhin Antiphlogose zu versuchen sein.

Sind die entzündlichen Erscheinungen vorüber, so wirken Strychnin-injectionen bisweilen vortheilhaft durch ihren Einfluss auf die geschwächte Erregbarkeit der Netzhaut.

3. Staphyloma posticum, Sclerectasia posterior, Conus, Sclerotico-Chorioiditis posterior.

Den Typus dieser vielnamigen Affection bildet eine weisse Sichel, die sich dicht der Papilla optica, und zwar meist nach der Macula zu gelegen, anschliesst (Figur 111 und Farbendrucktafel). Es entsteht gewissermaassen eine halbmondförmige Verbreiterung der normalen Scleral- oder Bindegewebsgrenze, so dass in der That Fälle vorkommen, bei denen es zweifelhaft ist, ob es sich um eine etwas verbreiterte Scleralgrenze oder um eine Affection handelt, die eine der obigen Bezeichnungen verdient. Ist der Process vorgeschritten, so kann die Sichel eine ganz beträchtliche Breite zeigen; sie wird in der Quere selbst grösser als der Papillendurchmesser. Weiter sitzt bisweilen die weissliche Verfärbung nicht nur einer Seite der Papille auf, sondern sie umgiebt die ganze Peripherie der Papille, so dass man von einer eigentlichen Sichel nicht mehr sprechen kann (Figur 112). Allerdings pflegt die grössere Breite immer der Macula zugekehrt zu bleiben. Die Farbe ist theils weiss, theils mehr bläulichweiss oder hellrosa; auch zeigen oft die einzelnen Partien verschiedene Färbungen. Eingestreute schwarze Pigmentflecke oder sichelförmige Pigmentlinien sind häufig (Figur 112 und Farbendrucktafel). Auch einzelne Chorioidealgefässe können auf den entfärbten Stellen sichtbar werden. Die Netzhautgefässe gehen unverändert über dieselbe fort. Die Abgrenzung der Sichel gegen das normale Roth des Augenhintergrundes ist mehr oder weniger scharf. Ist sie vollkommen scharf (öfter findet sich an der Grenze ein schwarzer Pigmentstreifen), so spricht dies für ein gewisses Abgeschlossenensein des Processes (stationäres Staphylom); finden



111.



112.

sich bereits ausserhalb der Grenze kleinere Veränderungen in der Färbung und Pigmentirung, so ist ein Fortschreiten zu befürchten. Bisweilen sieht man an demselben Staphylom noch die durch zurückgebliebene Pigmentstreifen angedeuteten früheren Grenzen. Die Papilla optica ist meist ungewöhnlich roth; es rührt dies zum Theil von dem Contrast gegen die weissliche Umgebung her, zum Theil sind auch wirkliche Hyperämien der Papille vorhanden. Ferner erscheint die Papille bei ausgedehnten Staphylomen verkleinert, besonders in ihrem queren Durchmesser. Es beruht dies auf der Schiefstellung der Papille, welche durch die starke Ausdehnung der Sclera in der Gegend des hinteren Augenpols bedingt ist. Bisweilen ist die weissliche Partie nach hinten ausgebogen und excavirt; es besteht also eine umschriebene Sclerectasia. Hierüber geben die für Niveaubestimmung uns zu Gebote stehenden ophthalmoskopischen Hilfsmittel Auskunft.

Complicationen mit Chorioiditis an entfernteren Stellen des Augenhintergrundes, besonders aber an der Macula, sind nicht selten. Auch Glaskörpertrübungen, sowie Netzhautablösungen gesellen sich in einzelnen Fällen hinzu. Ebenso kann an der Papille durch intraoculare Drucksteigerung eine glaukomatöse Excavation zu Stande kommen.

Der Anfänger im Ophthalmoskopiren ist öfter geneigt, die weissliche Umgebung zur Papille selbst zu rechnen, so dass ihm in diesen Fällen die Papille „ungewöhnlich gross“ erscheint. Eine genauere Betrachtung wird aber die Grenze der Papille, welche immer einen etwas rötheren Farbenton zeigt, von dem Staphylom erkennen lassen.

Die kleinen Coni, wenn sie nicht angeboren sind, entstehen meist durch Herauszerren der Sehnervenfaseru über den abgestumpften macularen Scleralrand, ein Vorgang, der durch die Verlängerung der Augachse bei fortschreitender Myopie veranlasst wird; die grösseren sind Ausdruck einer Dehnungsatrophie der Chorioidea. Zuerst plattet das Pigmentepithel sich zu verändern, es nimmt unregelmässige Formationen an und schwindet schliesslich bis auf wenige Reste. Alsdann geht das Chorioidealstroma und die Choriocapillaris mehr oder weniger zu Grunde. Schliesslich bleibt nur noch eine ganz dünne Membran, in der man neben Bindegewebszügen noch die Glasmembran und vielleicht einzelne Gefässe erkennt. Die Netzhaut geht meist intact über das Staphylom fort.

In anderen Fällen handelt es sich jedoch um wirklich entzündliche Processe, die mit Apoplexien und Exsudationen einhergehen. Dieselben compliciren nicht zu selten die Dehnungsatrophie.

Ueber die weiteren anatomischen Veränderungen, welche sich bei dem Staphyloma posticum finden, sowie über die ursächlichen Momente ist in dem Kapitel „Myopie“ (S. 70) bereits gehandelt. Dasselbst ist

auch erwähnt, dass das Staphyloma posticum wohl meist, aber nicht immer an myopischen Augen beobachtet wird.

Es wäre wünschenswerth, wenn man sich über die Verwendung der verschiedenen Namen für die einzelnen, gut unterscheidbaren Processe einigte. So könnte man die einfache kleine, weisse Sichel, sei sie angeboren oder später entstanden, als „Conus“, die grösseren, auf Dehnung zurückzuführenden Atrophien als „Staphyloma posticum“ und die mit eigentlich chorioiditischen Veränderungen verbundenen als „Sclerotico-Chorioiditis posterior“ (v. Graefe) bezeichnen. Will man die umschriebene Fetasie neben der Papille noch besonders betonen, so würde der Ausdruck „Sclerectasia posterior“ verwendbar bleiben.

Die Behandlung des Staphyloma posticum sowie die Mittel, einem Fortschreiten desselben vorzubeugen, haben bei der Myopie ihre Bestätigung gefunden. Ist Chorioiditis daneben vorhanden, so ist die bezügliche Therapie einzuschlagen.

4. Blutungen in der Chorioidea. Ablösung der Chorioidea.

Die Blutungen in der Chorioidea stellen sich als braunrothe Flecke dar. Auf ihre Farbe hat die Intensität der Pigmentirung des Epithels Einfluss. Liegen sie gerade an Stellen, wo Netzhautgefässe verlaufen, so können die letzteren auf ihnen — zum Unterschiede von Netzhautblutungen — noch sichtbar sein. Ferner ist für gewisse Fälle ausschlaggebend die Form der Blutungen: einzelne Striche kommen nur bei Netzhautapoplexien vor; doch zeigen andererseits letztere auch häufig genug die Form von Flecken. Traumen sind meist Veranlassung; kleinere Blutungen entstehen auch spontan oder bei Chorioiditis. Starke Blutergüsse können durch die Netzhaut in den Glaskörper durchbrechen.

Die Ablösungen der Chorioidea von der Sclera sind ähnlich wie die der Netzhaut durch ein blasiges Hervorragen der abgelösten Partie in den Glaskörper charakterisirt; doch fehlen die Falten und das Flottiren des betreffenden Theils. Sie haben in der Regel eine mehr rothe Färbung und wenn das Pigmentepithel weniger intensiv gefärbt ist, sieht man auch die Chorioidealgefässe unter der Netzhaut. Die Ablösung ist bedingt durch Blutung oder seröse Flüssigkeit. Secundär kann sich zu Ablösungen der Chorioidea noch eine Ablösung der Netzhaut und Phthisis bulbi gesellen. Es sind nur wenige derartige Fälle ophthalmoskopisch beobachtet worden, einige Male nach Catarakt-Extractionen.

5. Ruptur der Chorioidea.

Die Risse der Chorioidea haben in Folge des Durchscheinens der Sclera eine weisse Färbung; nur dann, wenn noch Gewebspartien der Chorioidea in ihnen liegen, sind sie gelblich. Frisch sieht man oft Blutungen daneben; später bildet sich längs des Risses meist eine schwarze Pigmentlinie. Die Zahl und Ausdehnung der Chorioidealrupturen, die in der Regel in Linienform zur Beobachtung kommen, kann sehr verschieden sein. Gewöhnlich haben sie ihren Sitz in der Nähe des hinteren Pols, in der Gegend der Macula lutea und der Papille; sie zeigen nicht selten eine Krümmung, deren Concavität dem hinteren Bulbuspol zugewandt ist. Handelt es sich um starke und ausgedehnte Zerrungen der Chorioidea, bei denen aber keine grösseren Zerreissungen eingetreten sind, so sieht man an den betreffenden Stellen unregelmässig begrenzte Pigmentveränderungen: auf grauweissem Grunde schwärzlich-graue Flecke und Striche. Die Gefässe der Netzhaut gehen meist über die verletzten Partien fort. Wenn das Erhaltenensein der Retina hierdurch erwiesen erscheint, so haben doch die Stäbchen und Zapfen gelitten, wie aus den Störungen des Sehvermögens hervorgeht. Ist die Gegend der Macula lutea getroffen, so entstehen Skotome oder Metamorphopsie. Ich habe einen Kranken beobachtet, der in Folge dessen binoculares Doppeltsehen hatte: es befand sich der mit dem kranken Auge gesehene Buchstabe über dem mit dem gesunden Auge gesehenen. Da hierdurch das Lesen unmöglich wurde, musste das leidende Auge durch ein undurchsichtiges Brillenglas ausgeschlossen werden. Der Zustand blieb während einer jahrelangen Beobachtungszeit stationär. In anderen Fällen tritt Besserung der Sehschwäche ein; auch habe ich ebenso wie Hersing ophthalmoskopisch das Verschwinden und Verheilen eines Chorioidealrisses gesehen. In einem Falle von Saemisch kam es aber nachträglich noch zu einer Netzhautablösung. Den Anlass zu den Rupturen bietet gewöhnlich die Einwirkung stumpfer Gewalt, z. B. Schlag oder Stoss mit einem Holz, Schussverletzungen der Orbita u. s. w. Die meist eigenthümliche Lage und Form der Risse dürfte damit zusammenhängen, dass in der Gegend des hinteren Poles die Chorioidea durch die hinteren Ciliargefässe mit der Sclera fester verknüpft ist und deshalb bei einer traumatischen Einknickung des Bulbus dort am ehesten einreisst, wo sie sich nicht verschieben kann.

Die frühzeitige Diagnose des Chorioidealrisses wird durch Blutergüsse in die vordere Augenkammer oder den Glaskörper öfter gehindert. Zuweilen kommen bei älterer Chorioiditis auch weisse Linien vor, die Chorioidealrissen sehr ähneln; hier wird die Anamnese entscheiden müssen.

6. Tuberkulose der Chorioidea.

Autenrieth (1808) hat anatomisch zuerst Tuberkelknoten in der Chorioidea beschrieben. Ed. Jäger (1855) hat sie ophthalmoskopisch gesehen. Weitere exacte histologische Untersuchungen wurden von Manz (1858) gemacht, während Cohnheim (neuerdings wieder Bock) die Häufigkeit ihres Vorkommens bei der acuten Miliartuberkulose, speciell der Meningitis tuberculosa nachwies. Das ophthalmoskopische Bild wurde von v. Graefe und Leber genau beschrieben.

In der Regel sind beide Augen befallen. Die Tuberkel haben vorzugsweise in der Gegend der Macula und Papille ihren Sitz. Mit dem Augenspiegel zeigen sie sich hier als weissliche oder weissgelbliche, runde Flecke von sehr verschiedener Grösse, selbst bis zu Papillengrösse und mehr. — Anatomisch sind die einzelnen Tuberkel bisweilen so klein, dass man sie mit dem blossen Auge nicht sehen kann, bisweilen erreichen sie eine Grösse von $2\frac{1}{2}$ mm Durchmesser. Sie prominiren anfänglich immer nach der Netzhaut hin, erst im späteren Stadium nach der Sclera. Ihre Entwicklung beginnt in der Choriocapillaris. Allmählich tritt eine Entfärbung des Pigmentepithels ein, und so entstehen dann die gelblichweissen Flecke. Als differentielle Momente zur Unterscheidung von disseminirten Herden einer einfachen Chorioiditis sind anzuführen: 1) die rundliche Form der Tuberkel, 2) dass ihnen der schwarze Pigmentrand meist fehlt, den die Entfärbungen bei Chorioiditis gewöhnlich haben, 3) die Prominenz des Tuberkels. Allerdings lässt sich diese oft nicht nachweisen, es sei denn, dass der Tuberkel sehr gross ist oder gerade ein Netzhautgefäss darüber hin geht, dessen paralaktische Verschiebung im umgekehrten Bilde bei Bewegungen der Linse man verwerthen könnte.

Die differentiell-diagnostischen Momente sind demnach nicht gerade sehr sicher. So kann eine herdförmige Einlagerung von Zellen in der Chorioidea, wie wir sie bei Chorioid. disseminata finden, gelegentlich alle Kennzeichen des Tuberkels zeigen. Es wird in einer grossen Zahl der Fälle eine vorsichtige Zurückhaltung angezeigt sein. Nur bei hochgradig entwickelten Knoten, oder wenn man bei öfterer Beobachtung eine Weiterentwicklung der vorhandenen und ein Aufschliessen neuer Tuberkel constatiren kann, ist die Diagnose sicher zu stellen.

Kann in diesen Fällen mit Nutzen die ophthalmoskopische Diagnose bezüglich der allgemeinen Diagnose „Miliar-Tuberkulose“ verwerthet werden, so möchte ich doch vor einer Ueberschätzung des Ophthalmoskops warnen. Es kommt hier noch die Schwierigkeit hinzu, schwerkranke und oft somnolente Patienten genau und lange genug zu untersuchen. Ferner kann der Sitz der Tuberkel so peripher sein, dass man sie mit

dem Augenspiegel nicht mehr sehen kann. Denn wenn die Tuberkel auch mit Vorliebe die Gegend des hinteren Pols einnehmen, so habe ich doch auch öfter Ausnahmen davon gesehen. Bisweilen besteht neben der Tuberkulose der Chorioidea eine Neuritis (Bouchut); auch ich habe diese Complication beobachtet. Seltener kommen sehr grosse Tuberkelbildungen vor, die durch das Zusammenwachsen kleinerer entstehen. Aber auch wirkliche tuberkulöse Entzündungen der Chorioidea, bei der die Netzhaut durch eine kuchenförmige weisse Verdickung der Chorioidea abgehoben wird, sind, meist bei Kindern, beobachtet worden. Die Augen waren dabei stark entzündet; meist wurde die Sclera perforirt.

7. Chorioidealgeschwülste.

Die überwiegende Mehrzahl der Geschwülste, welche von der Chorioidea und dem Corp. ciliare ausgehen, hat den Charakter der Melano-Sarkome. Nicht-pigmentirte Sarkome sind erheblich seltner (Fuchs). Ferner sind Gummata, Lepraknoten, Fibrome und Angiome beschrieben.

Die Entstehung der Sarkome direct mit dem Augenspiegel zu verfolgen ist nicht häufig Gelegenheit vorhanden, da sich meist frühzeitig eine Netzhautablösung, ausnahmsweise eine Retinit. proliferans hinzugesellt. Doch sind einige Fälle bekannt, bei denen der Tumor eine ziemliche Ausdehnung ohne Netzhautablösung erreichte. Selbst nach entstandener Netzhautablösung gelang es gelegentlich noch an der eigenthümlichen Vascularisation den unter ihr liegenden Tumor zu diagnosticiren. Man wird überhaupt bei Netzhautablösungen, für welche kein nachweisbarer Grund vorliegt, immer die Frage stellen müssen, ob nicht etwa eine Geschwulst die Ursache sei. Die Steigerung des intraocularen Druckes und heftigere Augenschmerzen — die bei einfacher Netzhautablösung fehlen — werden Verdacht auf Tumor erwecken. Es ist empfehlenswerth, sich in zweifelhaften Fällen direct durch einen Scleraleinstich in der Weise, wie er zur Behandlung der Netzhautablösungen ausgeführt wird, von dem Vorhandensein oder Fehlen eines Tumors zu überzeugen.

Bisweilen gesellen sich später glaukomatöse Erscheinungen zu intraocularen Geschwülsten; in anderen Fällen kann es zu starken Eiterungen in Glaskörper und vorderer Kammer kommen, die mit einer Phthisis bulb. endigen. Ein derartig phthisisch gewordener Bulbus, der einen Tumor in sich birgt, pflegt sich von anderen phthisischen Augäpfeln symptomatisch besonders durch das Auftreten spontaner Schmerzen zu unterscheiden. öfter dehnen sich auch die hinteren Scleralpartien aus. Nach der Phthisis kann die Weiterentwicklung des Sarkoms eine Zeit lang ruhen.

Die extraoculare Geschwulstentwicklung findet durch Uebergreifen

auf den Sehnerven, durch Perforation der Bulbuswände oder auch durch Auftreten selbständiger orbitaler Herde statt.

Bezüglich der Aetiologie ist nicht viel bekannt; zuweilen scheint ein Trauma die Veranlassung zu geben. Metastatische Chorioidealgeschwülste sind nur wenige beobachtet: sie gingen theils von Naevi, theils von Carcinomen aus. Am häufigsten tritt die Neubildung nach dem 40. Lebensjahre auf, während sie im Kindesalter, wo das Glioma retinae sich findet, höchst selten vorkommt. Ein ossificirtes cavernöses Aderhaut-Sarkom bei einem 11jährigen Mädchen beschrieb Nordenson.

Die Enucleation des Augapfels hat in einer Reihe von Fällen dauernde Heilung gebracht, so nach Hirschberg und Freudenthal in 37—38 Procent. Recidive und Metastasen (in Leber, Gehirn u. s. w.) sind häufig, wenn der Tumor bereits extrabulbär ist oder wenn secundäre glaukomatöse Erscheinungen sich eingestellt haben. Hat sich der Tumor in die Orbita verbreitet, so wird mit besonderer Sorgfalt die Exstirpation, eventuell mit Herausnahme des Periosts, auszuführen sein. Selbst bei der Enucleation von Augen mit einem Tumor, der scheinbar noch intraocular sitzt, empfiehlt sich das Ausschneiden eines möglichst grossen Stückes des Sehnerven. —

Nicht selten findet man in phthisischen Augäpfeln eine Knochenbildung, welche von der Innenfläche der Chorioidea ausgeht. Bisweilen handelt es sich nur um eine dicke Bindegewebsschicht mit einzelnen kleinen Knochenplatten, bisweilen hat sich eine vollständige Knochenschale entwickelt, welche den ganzen hinteren Theil des Bulbus einnimmt; an der Stelle der Papille besteht eine Oeffnung. Auch die Linse erscheint in diesen Fällen öfter wie in einen Knochen umgewandelt, während eine Untersuchung meist nur eine Verkalkung ergiebt. Jedoch ist auch echte Knochenbildung in ihr beschrieben worden (Goldzieher, Berger), allerdings wohl veranlasst durch Hineindringen von Bindegewebe nach Verletzung des Augapfels (O. Becker). Partielle Verknöcherungen des Glaskörpers kommen ebenfalls vor (Virchow, Poncet). Die abnorme und an einzelnen Stellen besonders hervortretende Härte des phthisischen Bulbus lässt die Diagnose auf Knochenbildung meist schon vor der Enucleation stellen. In einem Falle ist bei durchsichtigem Glaskörper und erhaltenem Bulbus die Verknöcherung der Chorioidea ophthalmoskopisch gesehen worden (Laqueur). Nicht selten tritt mit der Knochenbildung wiederum Schmerzhaftigkeit und Reizbarkeit des Stumpfes ein, die selbst zu sympathischen Erscheinungen (— aber meist nur sympathischen Neurosen —) am anderen Auge führen können und die Enucleation dringend indiciren. —

Die eitrige Chorioiditis, sowie die Irido-Chorioiditis werden bei den Erkrankungen des vorderen Uvealtractus behandelt.

Sechstes Kapitel.

Erkrankungen des Glaskörpers.

Anatomie.

Der Glaskörper füllt den hinteren Theil des Bulbus aus. Die gelatinöse Substanz desselben ist vollkommen durchsichtig, enthält weder Gefäße noch Nerven und scheint auch structurlos zu sein (Merkel). Allerdings haben einzelne Forscher ihr eine Zusammensetzung aus Segmenten wie die einer Apfelsine (Hannover), oder eine solche aus concentrischen Schichten (Zinn) zugeschrieben. Stilling unterscheidet einen Kern, der wie in einem Näpfchen in der Rinde steckt, und letztere überragend vorn bis zum Rande derselben reicht. — Besonders die peripheren Theile enthalten zellige Elemente, theils den Wanderzellen (Leucocyten), theils Derivaten derselben entsprechend. Die ersteren zeigen amöboide Bewegungen und lassen drei Hauptformen unterscheiden: a) rundliche Zellen; b) stern- oder spindelförmige Zellen mit einem oder mehreren Kernen und langen Ausläufern; c) Zellen, welche Vacuolen enthalten, 1—3 Kerne einschliessen und ebenfalls varicöse Ausläufer haben (Iwanoff). Auch eigenthümliche Ringe, die zum Theil kettenförmig aneinander gereiht sind, kleine Fäserchen und Platten (Donders) finden sich im Glaskörper. Von der Netzhaut ist die Glaskörpersubstanz durch die membrana hyaloidea getrennt. Dieselbe fällt zusammen mit der Membrana limitans retinae, in welche die Müller'schen Stützfasern ausstrahlen; sie gehört jedoch entwicklungs geschichtlich zum Glaskörper (Lieberkühn). Nach vorn gegen die hintere Augenkammer ist der Glaskörper begrenzt durch die Zonula Zinnii, welche aus einem complicirten Fasersystem besteht, das von der Glaskapsel des Proc. ciliaris retinae entspringt (W. Czermak) und sich in der Nähe des Linsenäquators an der vorderen und hinteren Linsenkapsel ansetzt. Der gesammte Raum zwischen diesen Fasern ist mit Flüssigkeit aus der hinteren Augenkammer gefüllt; ein eigentlicher ringförmig um den Linsenrand gehender Kanal (Canalis Petiti) existirt demnach nicht (Gerlach, Czermak).

1. Glaskörpertrübungen.

Man untersucht den Glaskörper ophthalmoskopisch am besten so, dass man mit dem Augenspiegel aus einer Entfernung von etwa 25 bis 30 cm Licht in die Pupille wirft. Alsdann lässt man Bewegungen mit dem Auge machen und erkennt hierbei gegebenen Falls Trübungen und Flecke in dem Roth des Augenhintergrundes. Oft muss man diese Bewegungen längere Zeit fortsetzen lassen, ehe die Trübung durch das Pupillargebiet schiesst. Allerdings werden auch dunkle Schatten auftauchen, wenn Trübungen in oder auf der Hornhaut (beispielsweise auch Schleimpartikelchen), auf der Linsenkapsel oder in der Linse vorhanden sind. Doch zeigen diese dunklen Schatten eine mit dem von dem Ophthalmoskop gelieferten Hornhautreflex gleichmässige Bewegung, während die Glaskörpertrübungen, da sie hinter dem Krümmungsmittelpunkt der Cornea liegen, eine entgegengesetzte Richtung einschlagen; sie gehen nach oben, wenn der Reflex nach unten geht. Zu weiterer Sicherung der Diagnose kann man die schiefe Beleuchtung benutzen, welche den Sitz der Trübungen in dem betreffenden Bulbusabschnitte direct erkennen lässt. — Gar nicht selten machen die Trübungen im Glaskörper viel ausgiebigere Bewegungen, als das Auge selbst, oder sie setzen die Bewegung noch weiter fort, während das Auge bereits wieder still steht. Es tritt dies dann hervor, wenn der Glaskörper seine gelatinöse und cohärente Beschaffenheit verloren hat und verflüssigt ist (Synchysis). Zu einer vollkommen exacten Durchforschung des Glaskörpers bis in seine periphersten Partien ist die künstliche Erweiterung der Pupille erforderlich.

Um die Lage der Trübung zu bestimmen, hat Knapp vorgeschlagen, im umgekehrten Bilde den Glaskörper von hinten nach vorn zu durchsuchen, indem man zuerst die Papille bezw. Netzhaut einstellt und nun, mit dem Convexglase immer mehr vom Auge abrückend, die weiter vorn gelegenen Partien sich vorführt.

Um ganz feine und durchscheinende Trübungen zu erkennen, ist stärkere Annäherung an das Auge und die Anwendung eines lichtschwachen Spiegels, hinter den man noch zur Vergrösserung ein Convexglas legt, von Vortheil. Auch hat es sich mir hier und bei feststehenden Trübungen öfter bewährt, bei Benutzung eines Concavspiegels nicht durch das Loch, sondern am Spiegelrande vorbei zu sehen.

Wir können im Glaskörper circumscripte und diffuse Trübungen unterscheiden.

Erstere treten in Gestalt von kleinen Flecken, Fäden, Strängen oder Membranen auf. Ausnahmsweise sieht man kleine Bläschen, die durch einen Faden mit der Bulbuswand noch in Verbindung stehen. Es kann sich hier um fibrinöse Exsudate der Netzhaut oder auch der Chorioidea

— ich beobachtete einmal den Durchbruch durch die Netzhaut — handeln; sie sind wohl gleicher Art wie die Bläschenbildungen, die man gelegentlich in der vorderen Kammer beobachtet. Die Farbe ist verschieden, sie schwankt zwischen grau, grauschwärzlich, dunkelbraun schwarz: bei umschriebener Eiterung ist sie gelblich. Diffuse Blutergüsse zeigen übrigens in der Regel nicht die hellrothe Farbe des Blutes, sondern sind dunkel. Bisweilen bilden sich coulissenartige Membranen im Glaskörper; besonders bei *Cysticercus* (v. Graefe). Unter Anwendung starker Convexgläser (25·0) gelingt es gelegentlich im umgekehrten Bilde durch sie hindurch noch den Wurm zu sehen. In anderen Fällen, vorzugsweise nach vorangegangenen eitrigen Entzündungen, kann dicht hinter der Linse eine vascularisirte weissliche membranartige Bildung auftreten, die Aehnlichkeit mit *Glioma retinae* hat. — Die diffusen Trübungen sind bisweilen so durchscheinend, dass sie nur wie ein leichter Schleier oder wie ein feiner Staub den Anblick der *Retina* verdecken. Besonders bei der *Retinitis syphilitica* kommt diese Form der Glaskörpertrübung vor; an der betreffenden Stelle (S. 261) ist die differentielle Diagnose gegenüber den Trübungen des Netzhautgewebes bereits angegeben worden. In anderen Fällen sind die Trübungen so intensiv, dass sie alles einfallende Licht verschlucken und der Augenhintergrund trotz des ophthalmoskopischen Lichteinfalles dunkel bleibt. Wenn man letzteres beobachtet und durch schiefe Beleuchtung das Vorhandensein von Trübungen in der *Cornea*, vorderen Kammer oder Linse, welche ähnlichen Effect haben könnten, ausschliesst, so ist die Diagnose auf eine intensive diffuse Glaskörpertrübung gesichert. Ist letztere durch Bluterguss bewirkt, so erkennt man öfter das am Linsenrande haftende Blut bei schiefer Beleuchtung als eine feine hellrothe Linie. —

Einen eigenthümlichen Anblick bietet die *Synchysis scintillans*. Hier finden sich zahlreiche kleinere Cholestearin- und Tyrosinkrystalle sowie Phosphate (Poncet) im Glaskörper, die bei der ophthalmoskopischen Untersuchung auf das Prächtigste hell leuchten und glitzern und bei Bewegungen des Auges oft wie ein Raketschwarm vom Grunde des Auges aufsprühen. Es gehört aber eine gewisse Intensität der Beleuchtung dazu, um auch die kleineren und durchsichtigeren Krystalle leuchten zu sehen. Besonders günstig ist hier die Untersuchung mit dem Concavspiegel und eine gewisse Annäherung an das Auge. Man wird so Trübungen glänzen sehen, die bei der Untersuchung aus grösserer Entfernung oder mit einem lichtschwachen Spiegel nur als feine durchscheinende, graue Massen erscheinen.

Diese Affection findet sich oft in sonst gesunden Augen, besonders bei alten Leuten. Ich habe bei Individuen ausgeprägte *Synchysis scintillans* gefunden, die gar keine Klagen bezüglich ihres Sehvermögens

hatten und eine gute Sehschärfe besaßen. Abgesehen von Störungen, welche nach etwa nothwendig werdenden Operationen eintreten können, scheint der Zustand keine Nachtheile mit sich zu führen. Fehlt die Linse, so dringen die Cholestearinkrystalle gelegentlich auch vom Glaskörper aus in die vordere Kammer (Schöler).

Aeusserlich ist an den mit Glaskörpertrübungen behafteten Augen, falls keine Complicationen bestehen oder umgekehrt die Glaskörperaffection nicht secundär zu einer Iritis hinzugetreten ist, nichts Abnormes zu finden. Nur besteht bei starker Glaskörperverflüssigung bisweilen Irisschlottern.

Subjective Symptome. Die Kranken klagen in der Regel darüber, dass sie schwarze oder graue Punkte, Rädchen, schlangenähnliche Gebilde u. s. w. vor sich schweben sehen, welche kleinere Gegenstände theils ganz verdecken, theils verschleiern. Oft können sie genau die Form der Trübungen angeben. Es ist dies ein Zustand, der gewöhnlich als *Myodesopsie* (Mückensehen) bezeichnet wird. Allerdings treten *Mouches volantes* auch auf, ohne eigentliche Glaskörpertrübungen; es handelt sich dann um Schatten, welche von den normaler Weise im *Corp. vitreum* befindlichen Formelementen auf die Netzhaut geworfen werden. Vorzugsweise häufig klagen Myopen (siehe das betreffende Kapitel) darüber. Sobald aber diese Trübungen objectiv von dem Untersucher wahrgenommen werden können, spricht man von „Glaskörpertrübungen“. Uebrigens können gelegentlich auch kleine Schleimpartikelchen, die bei einer Conjunctivitis über die Cornea gehen, *Mouches volantes* verursachen. Da diese aber durch Bewegungen des Augenlides entfernt werden, so verschwinden auch damit die durch sie hervorgerufenen Schattenfiguren.

Die Sehschärfe ist nicht immer herabgesetzt; die Abnahme richtet sich nach der Ausdehnung und Intensität der Affection. Einzelne dicke, umschriebene Trübungen verringern das Sehvermögen weniger als eine dünne, durchscheinende aber diffuse Trübung. Bei flottirenden Trübungen wird das Resultat der Sehschärfenbestimmung öfter schwanken, je nachdem die Trübung gerade in der Sehlinie liegt oder nicht. Beschränkungen des Gesichtsfeldes kommen gewöhnlich nicht vor, falls nicht Complicationen mit Netzhautleiden vorliegen.

Die Ursachen sind häufig schwer festzustellen. Besonders disponirt sind Myopen mit *Staphyloma posticum*. Bei Chorioiditis, Retinitis, Netzhautablösung, ferner bei Congestivzuständen, Hämorrhoiden, Gefässatherom, nach Ueberanstrengung der Augen können sie auftreten.

Weiter sind Syphilis und Verletzungen zu nennen. Letztere geben besonders Anlass zu Blutergüssen; jedoch entstehen dieselben auch bisweilen in grosser Ausdehnung ohne solche. Es leiden auffälliger Weise

oft junge Leute an dieser Affection, welche, falls sie, wie häufig, recidivirt, meist eine schlechte Prognose giebt. Auch nach schwereren Allgemeinaffectionen (z. B. Typhus) als Folge einer abgelaufenen Irido-Cyklitis treten Glaskörpertrübungen auf. Oefter habe ich sie bei anämischen Mädchen oder jungen Männern in den Entwicklungsjahren ohne sonstige ätiologische Momente beobachtet.

Verlauf. Nicht selten geht bei diffusen Trübungen, welche den ganzen Glaskörper einnehmen und keinen Einblick mehr in den Augenhintergrund gestatteten, die Lichtung so vor sich, dass sich zuerst dicke, umschriebene Fetzen zusammenballen, während gleichzeitig die übrige Masse anfängt, etwas durchsichtiger zu werden. Es kann selbst bei intensiven diffusen Trübungen noch zu einer vollständigen Klärung kommen, vorausgesetzt, dass sie nicht Folge von eitrigen Irido-Choroiditen oder einer genuinen eitrigen Hyalitis waren. Auch dicke umschriebene Trübungen können sich resorbiren; doch sind manche derselben sehr hartnäckig. — Recidive sind nicht allzu selten. Es giebt Fälle, wo in grösseren Zwischenräumen immer von neuem die Glaskörpertrübung eintritt.

Die Therapie ist im Ganzen die der Chorioiditis. Abgesehen von besonderen constitutionellen Verhältnissen sind Heurteloup'sche Blutentziehungen, Quecksilber- oder Schwitzkuren indicirt. Den naheliegenden Versuch bei diffusen, sonstigen Mitteln widerstehenden Trübungen den Glaskörper zu punctiren, habe ich ein paar Mal ohne den gewünschten Erfolg gemacht. Handelt es sich nur um ein paar kleine, umschriebene Trübungen, so wird man Augendiät, Arlt'sche Stirnsalbe, Einträufelungen von 1procentiger Jodkalilösung (— aber unter Vermeidung der gleichzeitigen Anwendung von Quecksilberpräparaten —), gelegentlich Blutentziehungen, Fussbäder und Abführmittel empfehlen. Oefter ist auch hier, sowie in rückgängigen schweren Fällen die Anwendung des constanten Stromes von Nutzen (ein Pol im Nacken, einer auf dem geschlossenen Lide; Sitzung von drei bis fünf Minuten mit Stromwechsel, etwa ein bis zwei Milliampère stark).

2. Hyalitis suppurativa.

Die Eiterungen im Glaskörper sind meist Folge von Entzündung der anliegenden Membranen (der Netzhaut, der Chorioidea, des Corpi ciliare), aber sie können auch vom Glaskörper selbst ausgehen. Wir müssen in demselben Sinne eine primäre Hyalitis annehmen, wie wir eine Keratitis annehmen, trotzdem auch bei letzterer die entzündlichen

Producte selbst zum grössten Theile von aussen her einwandern. Aber man hat sich gegen diese Annahme, trotzdem sie von Wecker, Schnabel, Schweigger, Klein u. A. vertheidigt wurde, bis vor einiger Zeit lebhaft gesträubt. Da Experimente von H. Pagenstecher ergaben, dass die Einführung von Fremdkörpern meist reactionslos vertragen wird und die etwa eintretende Trübung des Glaskörpers nur von der Einstichwunde her erfolgt, so nahm man mit ihm an, dass „bei sogenannten Glaskörpertrübungen der Reiz niemals primär vom Glaskörper ausgehen“ könne. Um diese Ansicht zu widerlegen, habe ich zu Einspritzungen in den Glaskörper ein stark infectiöses Secret, den Thränsackeiter, benutzt und habe, um weiter den Einwand auszuschliessen, dass die Infection von der Einstichwunde erfolge, nach Extraction der Linse von vorn her durch die Cornea bei Kaninchen, den Eiter mitten in den Glaskörper gespritzt. Man kann hier mit dem Augenspiegel sehr deutlich den Ablauf des Processes verfolgen. Schon nach circa vier Stunden beobachtet man eine erhebliche Vergrösserung der Trübung um das eingespritzte Secret; dieselbe nimmt allmählich zu, während man noch rings herum rothes Licht vom Augenhintergrunde zurückkommen sieht. Erst später tritt Iritis, eitrige Retinitis und verhältnissmässig geringere Chorioiditis hinzu. Der Glaskörper zeigt sich bei der Section in eine molkige Flüssigkeit verwandelt, in der man meist zahlreiche Micrococcen sieht. — Weiter fand Deutschmann einmal im Centrum des Glaskörpers eines enucleirten Menschenauges eine hyalin glänzende käsige Masse, die tuberkulöser Natur war, und, da sonstige tuberkulöse Affectionen des Auges fehlten, als primäre Glaskörpertuberkulose aufzufassen ist. Haensell beobachtete einen abgeschlossenen gliomatösen Tumor im Glaskörper.

Es erscheint demnach ausreichend festgestellt, dass vom Glaskörper selbst aus eine primäre Entzündung desselben angeregt werden kann. Hiernit stimmen auch die klinischen Erfahrungen überein. So beobachtet man bisweilen nach Starextractionen oder Staphylomaltragungen, wie die Eiterung von dem vorgefallenen Glaskörper aus beginnt. Ferner treten nicht selten Fälle von Glaskörpertrübungen auf, ohne dass pathologische Veränderungen der benachbarten Theile zu erkennen sind.

Eine andere Frage ist die, ob im Glaskörper selbst die Formelemente der Entzündung entstehen oder ob sie nur von aussen her einwandern, wobei jedoch nicht einseitig an die Gefässe des Uvealtractus, sondern auch an Retina und Papille (gerade vor dieser sieht man anatomisch öfter circumscripte Trübungen) zu denken ist. Die Zellenwanderung ist sicher die Regel, aber auch die Möglichkeit einer Vermehrung der Formelemente aus den im Glaskörper befindlichen Zellen

und Zellresten erscheint nach den Untersuchungen von Haensel, Hebb und Brailey vollkommen erwiesen.

Eine ausgesprochene Glaskörpereiterung, erkennbar durch die hellgelbe Färbung hinter der Linse, pflegt fast immer zum Ruin des Auges zu führen. Es gesellt sich hinzu oder besteht bereits eine Entzündung der Chorioidea u. s. w. und öfter kommt es zur Panophthalmitis. Der Bulbus wird perforirt, der Eiter entleert sich und schliesslich entsteht Phthisis. Tritt der Process weniger heftig auf, so kann der Augapfel seine Form behalten. Bleibt die Linse durchsichtig, so erkennt man als Endausgang bisweilen eine vascularisirte Masse im Glaskörper.

Ist die Eiterung ganz beschränkt, wie sie einige Male beobachtet und als Glaskörperabscess beschrieben wurde, so kann sie ohne erhebliche secundäre Entzündungen bestehen bleiben.

Die Behandlung ist die bei intensiven Glaskörpertrübungen oder eitriger Chorioiditis übliche.

3. Fremdkörper und Entozoen im Glaskörper.

Die Fremdkörper können bei Perforation der Sclera oder auch bei Hornhautperforationen in den Glaskörper gelangen. Im ersteren Falle gehen sie meist durch die Linse; bisweilen aber wissen sie sich gerade durch die Zonula einen Eingang zu schaffen, sodass die Linse vollkommen intact bleibt und selbst von der Iriswunde kaum etwas zu sehen ist. Es handelt sich gewöhnlich um Eisenstückchen, um Glas, Pulverkörner oder Steinsplitter bei Explosionen, um Fragmente von Zündhütchen u. dgl. In der Regel sind gleichzeitig Blutungen in dem Glaskörper oder in der vorderen Kammer vorhanden. Die Fremdkörper sind ihrer Farbe nach nicht deutlich ophthalmoskopisch zu erkennen, sie erscheinen meist nur als dunkle Punkte oder Flecke; das sicherste Zeichen ist noch, wenn sie glänzen. Besonders schwer ist es, ganz kleine Fremdkörper zu diagnosticiren, so etwa kleine Glassplitter. Hierzu kommt, dass sich bald Glaskörpertrübungen einzustellen pflegen. Auch eine secundäre Linsentrübung kann das Erkennen des Fremdkörpers hindern. Geseht sich zu einer Verletzung, bei der aber das Eindringen eines Fremdkörpers wegen der Kleinheit der perforirenden Wunde und sonstigen Umstände zu vermuthen war, eine acute und heftige Entzündung, so gewinnt diese Vermuthung sehr an Wahrscheinlichkeit; sie wird fast zur Gewissheit, wenn nach der operativen Herausnahme der traumatischen Catarakt eitriger Glaskörper folgt. In manchen Fällen geht aber trotz des Eindringens eines Fremdkörpers die Entzündung zurück, der getrubte Glaskörper lichtet sich wieder, und man kann nunmehr die Lage des Fremdkörpers, der frei bleibt oder sich etc.

kapselt, deutlich erkennen. Doch bildet er eine beständige Quelle der Gefahr für das Auge; besonders häufig kommt es zu einer Irido-Cyklitis, die schliesslich das Sehvermögen vernichtet. Selbst das andere Auge wird durch sympathische Entzündungen bedroht. In Einzelfällen können Fremdkörper im Corpus vitreum — ebenso in der Netzhaut und Papille — ohne erhebliche Störungen liegen geblieben sein; man beobachtet dies besonders bei den kleinen Stein-Fragmenten, die bei Dynamit-Explosionen so häufig den Bergleuten in das Auge fliegen. Am ehesten wird dies eintreten, wenn die Fremdkörper sehr klein und aseptisch oder fern vom Ciliarkörper fest eingekapselt sind. Doch scheinen nicht allein bacterielle Infectionen Anlass zu Entzündungen zu geben, sondern auch gewisse chemische Reize. So habe ich trotz sorgfältigster Antisepsis nach Einführung von Kupferstäbchen in den Glaskörper von Kaninchen, wie auch ähnlich Leber, starke eitrige Entzündungen auftreten sehen. Es erklärt dies vielleicht die besondere Gefahr abgesprungener Kupferhütchen.

Therapie. Für gewöhnlich wird man die Extraction versuchen müssen. Doch hat dies seine Schwierigkeiten, besonders wenn man die Fremdkörper nicht sieht und auch aus der Eintrittsstelle ihre Lage nicht mit Wahrscheinlichkeit zu bestimmen vermag. Denn je nach der Kraft des Eindringens kann der Fremdkörper dicht an der Stelle, wo er hineingedrungen ist, liegen oder an der entgegengesetzten Bulbuswand oder auch von dort zurückgeprallt am Boden des Glaskörpers. Schliesslich kann er auch durch nochmalige Perforation der Sclera das Auge wieder verlassen haben.

Man geht zur Extraction nach Incision der Conjunctiva und, wenn nöthig, Ablösung einer Muskelsehne, die später wieder angenäht wird, mit einer Scheere bis zu der Stelle der Sclera vor, wo man den Fremdkörper vermuthet, macht dann mit einem schmalen Graefe'schen Star-messer einen meridionalen Schnitt und sucht nun mit Pincette oder einem stumpfen Haken den Fremdkörper zu fassen. Ist derselbe gross, so wird dies am leichtesten gelingen. Bei kleinen Fremdkörpern ist der Versuch ziemlich aussichtslos und man wird ihn besser unterlassen. Es kommt noch hinzu, dass in vielen Fällen mehrere Splitter in das Auge gedrungen sind; hat man alsdann einen extrahirt, so würde man möglicher Weise, sehr zum Schaden des Kranken, der einer sympathischen Entzündung des anderen Auges ausgesetzt bliebe, sich mit diesem Erfolge begnügen. So konnte ich in einem Falle bei einem Kranken, dem einige Tage vorher durch Explosion Stücke eines Reagenzglases gegen das Auge geschleudert waren, nicht mit Sicherheit eine Perforation der Sclera nachweisen. Im Glaskörper befand sich eine fadenförmige Trübung, die mit der Chorioiden in Verbindung stand; da dieselbe sich

etwas verdichtete und hin- und herschwankend ein etwas dickeres Ende hatte, vermuthete ich dort den Sitz eines kleinen Glassplitters. Es wurde vergeblich durch einen Scleralschnitt die Extraction versucht. Nach der Herausnahme des Auges ergab sich, dass in der That ein etwa 1 mm langes Glassplittchen am Ende der fadenförmigen Trübung sass: aber auch im Ciliarkörper steckte ein noch grösseres Stückchen, von dem nichts zu sehen gewesen war. —

Gelingt die Entfernung des Fremdkörpers nicht, so ist das Sicherste, die Enucleation oder Exenteration des Augapfels zu machen, um eine sympathische Affection des andern Auges zu vermeiden (s. das betreffende Kapitel). Erheblich aussichtsvoller ist die Extraction von Eisenstückchen, bei welcher man den Magneten anwenden kann: das Verfahren, in neuerer Zeit von Brecht und M'Keown empfohlen, wurde besonders ausgiebig von Hirschberg benutzt und gerühmt. Es wird damit eine Reihe von Erfolgen erzielt. Man bedient sich des Hirschberg'schen Elektromagneten, bei welchem der Eisenkern an beiden Enden in geknöpte Sonden ausläuft. Der grosse Werth des Verfahrens liegt besonders darin, dass man hiermit auch kleine Stückchen extrahiren kann. Ebenso kann man durch Umhertasten selbst Fragmente herausziehen, deren Sitz man gar nicht kennt. Man führt den Magneten ebenfalls in der Regel durch einen Scleralschnitt in das Bulbusinnere. In einem Falle, bei dem ein annähernd rundes Eisenstückchen (circa 1 mm im Durchmesser) beim Schmieden vom Hammer abgesprungen und durch Hornhaut und Linse gegangen war, extrahirte ich zuerst die getrübbte Linse, in der möglicherweise das Stückchen, das man nicht sah, sich befinden konnte. Als es sich nicht darin zeigte, ging ich mit dem Elektromagneten durch das Pupillargebiet in den Glaskörper und durchtastete ihn, besonders die Ciliargegend, weil sich dort eine umschriebene schmerzhaft Stelle befand. Nach mehrmaligem vergeblichem Ein- und Ausgehen wurde schliesslich das erwähnte Stückchen extrahirt. Man scheue sich daher nicht, die Versuche, bei denen man den Kranken tief chloroformirt, um Glaskörperverlust möglichst zu vermeiden, längere Zeit fortzusetzen. Der erwähnte Kranke heilte mit $\frac{1}{2}$ Sehschärfe. Es kommen natürlich häufig Fälle vor, wo das Verfahren versagt; gelegentlich muss man auch noch nachträglich wegen heftiger Irido-Cyclitis, die das andere Auge gefährdet, enucleiren. Dessen ungeachtet kann man es selbst bei bereits eingeleiteter Entzündung (Irido-Chorioiditis) bisweilen mit Erfolg ausführen; so habe ich ein Eisenstückchen aus einem bereits total getrübbten Glaskörper mittels des Elektromagneten entfernt. Noch erheblich einfacher ist die von Haab und Schlösser gerühmte Methode, einfach durch Anlegen eines sehr starken Electromagneten auf die Eintrittsstelle das Eisen aus dem Augennern herauszuführen. Leider ge-

lingt auch dies nicht immer; trotz Benutzung des ungewöhnlich starken Electromagneten des Göttinger physikalischen Instituts versagte es mir bisher in fünf Fällen viermal: einmal kam das Eisen gleichzeitig mit einem Irisfetzen durch die Hornhautwunde.

Luxirte Linsen können ähnlich wie Fremdkörper im Corp. vitreum liegen. Das Auge bleibt oft lange Zeit entzündungsfrei, doch kann auch lebhafte Reaction und Irido-Cyclitis eintreten. Droht letztere, so wird ein Extractionsversuch zu machen sein (siehe Linsenluxation).

Die Nachbehandlung nach dem Eindringen oder nach der Extraction des Fremdkörpers ist dieselbe wie nach sonstigen eingreifenden Augenoperationen: also Anlegung eines Druckverbandes. Bei heftigen Schmerzen können abwechselnd Eisumschläge gemacht werden; ist dem Auge der Druck eines Verbandes sehr schmerzhaft, so muss darauf verzichtet werden. Auch Blutegel an die Schläfe sind bei stärkerer Entzündung von Nutzen, ebenso Atropinisirung.

In manchen Gegenden finden sich ziemlich häufig Cysticerken im Auge. Es hängt dies von der Verbreitung der *Taenia solium* ab, da die Finne der *Taenia mediocanellata* nicht im Menschen gedeiht. Die einzelnen Glieder des Bandwurms werden abgestossen und mit dem Koth entleert. Ausserhalb des Körpers auf den Dungstätten (Wiesen, Feldern) werden die in den Fruchthältern der Glieder befindlichen Embryonen frei. Durch die Nahrungsmittel oder durch Wasser gelangt der Embryo in den Magen des geeigneten Wirthes (Mensch, Hund, Schwein u. a.), geht durch den Magensaft seiner Hülle verlustig, bohrt mit seinem Häkchen die Blutgefässe an und beginnt zu wandern. Endlich macht er sich sesshaft und kommt nun in die zweite Phase seiner Entwicklung, die man als *Cysticercus* bezeichnet. Er verwandelt sich in eine Blase mit flüssigem Inhalt: an einer Stelle der Peripherie befindet sich eine quergestreifte strangförmige Fortsetzung (Halstheil), welche mit einer knopfförmigen Anschwellung (Kopftheil), die Saugnäpfe und Hakenkranz zeigt, endet. In dieser Form wird der *Cysticercus* häufig eingekapselt, so besonders in der Muskulatur des Schweines (Finnen). Kommt er alsdann mit dem Fleisch in den Magen und Darm des Menschen, so entwickelt sich aus ihm der Bandwurm. Dass sich aus den Embryonen des Bandwurms in demselben Menschen, der ihn trägt, Cysticerken entwickeln, ist, wenn auch nicht unmöglich, doch selten. Wie erwähnt, sind es die Embryonen, die durch den Mund aufgenommen werden, welche sich im Menschen zu Cysticerken umwandeln. In das Auge gelangt derselbe durch die Blutgefässe. Bisweilen sitzt er zwischen Choroida und Netzhaut und kann von dort in den Glaskörper durchbrechen.

Hier wird er am häufigsten gefunden; zuerst hat ihn ophthalmoskopisch A. v. Graefe (1854) gesehen. In Norddeutschland kommt er

verhältnissmässig zahlreich vor; in West- und Süddeutschland ist er sehr viel seltener. Auch aus Frankreich, England und Amerika liegen bezüglich des Glaskörpercysticercus nur sparsame Mittheilungen vor.

Im durchsichtigen Glaskörper ist der Wurm als rundliche, blaugrünliche Blase mit weissglänzender Peripherie, an der man bei länger fortgesetzter Beobachtung auch ein Aus- und Einstülpen des Halses sieht, meist leicht zu erkennen. Nur in dem Falle, wo er sehr klein ist und Bewegungen fehlen, hat die Diagnose Schwierigkeit, da möglicherweise zarte Glaskörpertrübungen ein blasenähnliches Aussehen haben können. Nicht selten besteht äusserlich eine geringe pericorneale Injection des Bulbus. Bei längerem Aufenthalt des Cysticercus pflegen sich dickere, membranartige Glaskörpertrübungen hinzuzugesellen; es stellt sich Irit- und Irido-Chorioiditis ein und der Augapfel wird phthisisch. Doch kann auch Form und Spannung des Bulbus erhalten bleiben, wie ein Fall zeigt, der von v. Graefe 1856 diagnosticirt, 20 Jahre später von Hirschberg untersucht wurde.

Die Sehstörung ist je nach dem Sitz verschieden; meist handelt es sich im Beginn um Skotome. Schliesslich aber geht das Sehen wohl immer verloren. Die Gefahr einer sympathischen Irido-Cyclitis scheint nicht naheliegend (v. Graefe, Hirschberg); leichtere sympathische Reizerscheinungen sind allerdings öfter vorhanden. Der Cysticercus ist bisher nie doppelseitig beobachtet, jedoch sind zwei Blasen in demselben Auge gesehen worden (Becker, A. Graefe).

Therapie. Zur Erhaltung des Augapfels und im günstigen Falle auch des Sehvermögens muss man ihn zu extrahiren versuchen. Recht befriedigend sind die Erfolge bei Anlegung eines meridional verlaufenden Scleralschnittes, wie er von Arlt bereits geübt, vor Allem aber von Alfred Graefe gepflegt worden ist. Letzterer hat ein besonderes Localisirungsophthalmoskop angegeben, bei welchem am Ophthalmoskopen ein halbkreisförmiger, in Winkelgrade getheilter und drehbarer Bogen sich befindet. Der Nullgrad entspricht dem Loche des Augenspiegels. Wird das untersuchte Auge so gestellt, dass der Cysticercus sich dem Beobachter gerade gegenüber befindet, so kann nach dem Grade der Abweichung, welche die Sehlinie des Auges hierbei macht, die Entfernung des Cysticercus von der Macula leicht berechnet werden. Man kann aber einfacher Weise auch so die Lage feststellen, dass man die Entfernung des Wurmes von der Papilla optica in Papillendurchmesser (= 1,5 mm) ophthalmoskopisch bestimmt. Ist der Sitz genau festgestellt, so wird ähnlich wie bei der oben angegebenen Operation der Netzhautablösung, ein von vorn nach hinten gehender Scleralschnitt an der Stelle, wo der Wurm sich befindet, gemacht. Oefter stellt sich die Blase spontan ein, sonst

wird sie durch Eingehen mit einer Pincette extrahirt. Besonders günstig ist ein subretinaler Sitz derselben. Befindet sich der Cysticercus im Glaskörper, so untersuche man noch einmal kurz vor der Operation seinen Sitz, da derselbe sich — wie ich es einmal gesehen — noch im letzten Moment ändern kann.

Sind bereits ausgedehnte secundäre Entzündungen hinzugekommen oder ist der Bulbus phthisisch geworden, so wird die Enucleation oder Neurectomia optico-ciliaris zu machen sein. —

Die *Filaria oculi humani* ist als ein fadenförmiges Gebilde nur selten im Glaskörper beobachtet worden (Quadri), einmal wurde sie aus ihm extrahirt (Kuhnt). Verwechselungen mit Glaskörpertrübungen sind naheliegend.

4. Persistenz der Arteria hyaloidea. Glaskörperablösung.

In seltenen Fällen bleibt die fötale A. hyaloidea dauernd bestehen. Sie zeigt sich als grauer oder röthlicher Strang, der von der Papilla optica nach vorn zum hinteren Linsenpol zieht. Bisweilen sieht man auch Reste des Cloquet'schen Canals, indem ein schlauchartiges durchsichtiges Gebilde, das trichterartig einem Theile der Papille aufsitzt, von dort zur Linse führt. In einem Fall beobachtete ich, dass aus dem Innern des Schlauches, in einiger Entfernung von der Papille hervorkommend, Gefässe auf der äusseren Wand sichtbar wurden, die zurücklaufend die anliegenden Netzhautpartien versorgten.

Der Glaskörper hebt sich sammt der Membrana hyaloidea (H. Müller) bisweilen nach Traumen, welche einen schnell eintretenden und grossen Glaskörperabfluss zur Folge haben, von der Netzhaut ab. Bei chronischen Augenentzündungen, Netzhautablösungen und speciell beim Staphyloma posticum findet sich ebenfalls in der hinteren Bulbuspartie eine Glaskörperabhebung: hier trennt sich der Glaskörper von der M. hyaloidea, die der Retina anhaften bleibt (Iwanoff, Herzog Carl Theodor in Bayern). Auch in der vorderen Augenhälfte ist diese Glaskörperablösung durch seröse Ergüsse in den Can. Petiti beobachtet worden (H. Pagenstecher). Meist handelte es sich in letzteren Fällen um glaukomatöse Erscheinungen.

Ophthalmoskopisch ist die Glaskörperablösung in der Regel nicht zu erkennen; Galezowski hat die in der Nähe der Papilla optica aufgetretene Ablösung einige Male durch einen an ihrer Grenze sich zeigenden halbkreisförmigen grauen Saum diagnosticirt. Auch Weiss

schiebt einen silberglänzenden Reflexbogenstreifen, den man im aufrechten Bilde nach innen von der Papilla bei Kurzsichtigen beobachten kann, wenn man ein für den Grad der Myopie des untersuchten Auges zu schwaches Correctionsglas vorsetzt, auf die bei Myopie in Folge der Bulbusausdehnung eintretende Glaskörperabhebung am hinteren Augenpol.

Dritter Theil.

**Glaukom und Ophthalmomalacie.
Erkrankungen der Linse, der Conjunctiva,
der Cornea, der Sclera, der Iris und des Corpus
ciliare. Sympathische Ophthalmie.
Chorioiditis suppurativa.**

Erstes Kapitel.

A. G l a u k o m.

1. Krankheitsbild.

Der Name Glaukom (γλαυκός meergrün) stammt von einem schon Alten auffällig gewordenen Symptome der Krankheit, der grünlichen be der Pupille. Den Grundtypus der Affection bildet das Glaucoma simplex (Donders [1862]). Seine Symptome sind: 1) Steigerung des intraocularen Druckes, die sich durch vermehrte Härte des Augapfels kundgiebt (Tensionszunahme, Hypertonie); 2) Druckexcavation

Papilla nervi optici und 3) eine ohne Eingreifen der Therapie meist Erblindung führende Verringerung des Sehvermögens. Zeigen sich von diesen Symptomen (wobei jedoch zu beachten ist, dass es einer gewissen Zeit bedarf, ehe die Excavation zu Stande kommt) entzündliche Erscheinungen, so spricht man von einem Glaucoma inflammatorium. Dieses zerfällt wieder nach Verlauf und Auftreten der Entzündung in acut-, chronisch- und intermittirend-entzündliches. Oft sind die Grenzen bisweilen verwischt und ebenso geht eine Form allmählig in die andere über. So kann ein mit Glaucoma simplex behaftetes Auge von einer acuten, glaukomatösen Entzündung befallen werden oder ein acutes Glaukom in ein chronisch-entzündliches abklingen.

Trifft die Affection ein früher gesundes Auge, so bezeichnet man die Erkrankung als Primärglaukom; war das Auge bereits erkrankt und durch diese Erkrankung zum Glaukom prädisponirt, als Secundärglaukom.

Nicht selten lassen sich gewisse Stadien in dem Krankheitsverlaufe unterscheiden: ein Prodromalstadium, das dem ausgebildeten Stadium vorausgeht (Glaucoma evolutum) vorangeht und ein Endstadium (Glaucoma

absolutum), in welchem das Sehvermögen vollständig zerstört ist; mit letzterem verknüpfen sich öfter degenerative Vorgänge.

Ein Prodromalstadium wird nach v. Graefe in ungefähr drei Viertel sämtlicher Fälle beobachtet, es ist verhältnismässig seltener beim Gl. simplex; dasselbe kann Monate und Jahre lang bestehen, ohne dass es zu einem ausgesprochenen Glaukom kommt. Seine Erscheinungen treten in umschriebenen Anfällen auf, meist nach bestimmten, den Patienten oft bekannten Anlässen: so nach stärkeren oder ausgefallenen Mahlzeiten, nach Gemüthseregungen, nach Kaltwerden der Füsse u. ähnlichem. Die Anfälle dauern kürzere oder längere Zeit; meist schwinden sie nach eingetretenem Schläfe. Ebenso ist ihre Intensität verschieden. Wir rechnen zu den Symptomen des Anfalles: 1) das Sehen eines regenbogenfarbenen Ringes (aussen roth) um Lichtflammen. Dieser Ring ist durch einen grossen dunklen Zwischenraum von der Flamme getrennt und zeigt eine erhebliche Intensität der Farben. Mattfarbige Ringe werden auch bisweilen von Gesunden gesehen: so bei Refractive-Anomalien, Hornhauttrübungen, Conjunctival-Affection, wenn Schleimpartikel auf der Hornhaut liegen u. s. w. Die Entstehung der Farbenringe ist eine durch Trübung der brechenden Medien bewirkte Interferenzerscheinung; 2) weitere Sehstörungen, Obscurationen. Die Gegenstände erscheinen wie in Nebel gehüllt. Bisweilen fallen Theile des Gesichtsfeldes aus; die centrale Sehschärfe ist mehr oder weniger herabgesetzt. 3) Ciliarneuralgien. Die Schmerzen strahlen vom Auge nach Stirn, Wange und Schläfe aus; oft aber fehlen sie gänzlich. Die Neuralgie dürfte auf eine directe mechanische Nervenirritation durch plötzliche Steigerung des intraocularen Druckes zurückzuführen sein. — Objectiv ist im Anfall in der Regel: 4) eine Spannungszunahme des Bulbus zu constatiren. Die Prüfung macht man in der Seite 8 beschriebenen Weise durch Betasten. Man kommt so schneller und oft sicherer zu einem Resultate als durch Benutzung der als Tonometer von Snellen, Monnik, Dor, Fick u. A. beschriebenen Instrumente, die, dem Augapfel direct aufgesetzt, nach verschiedenen Methoden — etwa durch das Gewicht, welches erforderlich ist, um eine Grube von bestimmter Tiefe in die Sclera zu drücken — die Spannung zahlenmässig feststellen sollen. Von Bowman ist für die verschiedenen Grade der Tension eine abkürzende Bezeichnung vorgeschlagen worden: T_n bedeutet normale Spannung; Steigerungen derselben werden durch das Plusvorzeichen, Abnahmen durch das Minusvorzeichen ausgedrückt, die Grade durch Hinzufügung der Zahlen 1 bis 3. So würde $+T_3$ der höchste Härtegrad („steinhart“) sein. Ist nur ein Auge befallen, so wird eine Vergleichung der Spannung mit der des gesunden Auges von Bedeutung sein, da man eine ziemlich grosse physiologische Breite bei den Augen

der einzelnen Individuen findet; 5) Erweiterung und Trägheit der Pupille; doch pflegt dieses Symptom im Prodromalstadium nicht besonders hervorzutreten. Die Pupille zeigt wegen der Medientrübung und ihrer Erweiterung bisweilen die graue oder graugrünliche Färbung, von der die Krankheit ihren Namen hat; am ausgesprochensten beim entwickelten chronisch-entzündlichen Glaukom. Doch kann man einen ähnlichen Reflex auch ohne Glaukom bei alten Leuten, bei denen die Linse stärker reflectirt, nach Atropineinträufelungen beobachten; 6) leichte Trübung des Kammerwassers und der Cornea. Hierauf wird noch bei der Beschreibung des acuten Glaukomanfalles zurückgekommen werden; 7) lässt sich bisweilen Hyperämie und Verbreiterung der Netzhautvenen, ebenso Venenpuls constatiren. Doch kommt letzterer auch physiologisch vor. Der pathologische Arterienpuls, von dem unten die Rede sein wird, ist im Prodromalanfalle jedenfalls sehr selten.

Neben den eigentlichen Anfällen ist bei den Patienten oft ein durch Verringerung der Accommodationsbreite bewirktes Hinausschieben des Nahepunktes (frühzeitige Presbyopie) auffällig. Es dürfte dies auf die Zunahme des intraocularen Druckes, speciell im Glaskörper, zurückzuführen sein, wodurch der Krümmungsvermehrung der Krystalllinse entgegengewirkt wird. Auch könnte die an glaukomatösen Augen anatomisch erwiesene Hyperämie des Ciliarkörpers hier in Betracht kommen. Ein Hinausrücken des Fernpunktes ist nicht immer damit verknüpft, wenn auch häufig. Bisweilen zeigt sich während des glaukomatösen Processes sogar im Gegentheil eine Vermehrung der Refraction, die in einem abnormen Vorrücken der Linse ihre Erklärung findet. — Die Abnahme der Refraction kann durch Anspannung der Zon. Zinnii und dadurch veranlasstes Flacherwerden der Linse bedingt sein. Eine Abflachung der Hornhaut ist, wie directe Messungen bei Glaukomatösen ergaben, nicht die Ursache (Coccius, Laqueur).

Der Uebergang aus dem Prodromalstadium in das des entwickelten Glaukoms tritt dann ein, wenn auch in der anfallfreien Zeit eine mit dem Prozesse zusammenhängende Herabsetzung der Sehschärfe zu constatiren ist.

I. *Glaucoma simplex.*

Aeusserlich bietet das Auge meist ein normales Ansehen. Die vordere Kammer ist nur bisweilen abgeflacht, die Pupille in der Regel erst nach eingetretener Erblindung erweitert und starr. Das Hauptsymptom bleibt die Verringerung der Sehschärfe mit einer ophthalmoskopisch nachweisbaren Aushöhlung der Sehnervenpapille. Die Steigerung des intraocularen Druckes ist nicht immer erheblich und tritt nicht zu allen

Zeiten deutlich hervor. Es ist hierbei aber zu beachten, dass die physiologische Breite, in der die Spannung des Augapfels schwankt, eine ziemlich grosse ist, so dass bei einem Auge eine gewisse Spannung bereits als Ausdruck pathologischer Steigerung dem früheren normalen Zustande gegenüber gelten muss, die bei einem anderen Auge durchaus physiologisch ist.

Doch lässt sich fasst ausnahmslos auch bei *Glaucoma simplex* bei längerer Beobachtung und häufigeren Untersuchungen wenigstens zu gewissen Zeiten deutlich eine pathologische Steigerung nachweisen. Man ist seit Heinrich Müller (1856) gewöhnt, auf diese Druckzunahme die glaukomatöse Excavation der Sehnervenpapille zurückzuführen, wenngleich für manche Fälle, in denen die Drucksteigerung eben keine ungewöhnliche ist, eine besondere individuelle Nachgiebigkeit vorausgesetzt werden muss. Dass hier auch gelegentlich pathologische Processe mitspielen, welche die Resistenz vermindern, ist nicht unwahrscheinlich; doch bleibt es immerhin auffällig, dass wir bei anderen, mit intensiven Veränderungen in der Papille verknüpften Affectionen (so bei der Stauungspapille, Neuritis descendens, Atrophie) diese Excavation nicht zu Stande kommen sehen. Eine Steigerung des intraocularen Druckes ist demnach gleichzeitig erforderlich; durch sie wird das den Sehnerven quer durchsetzende Maschenwerk der Lamina cribrosa als der schwächste und dünnste Theil der Sclerakapsel nach hinten gedrückt und mit ihr die Papilla optica excavirt (vgl. Seite 255). Im Beginne des glaukomatösen Leidens pflegt zuerst ihr centralster Theil ausgehöhlt und dort die Lamina cribrosa zurückgedrängt zu werden, was Brücke anatomisch gezeigt hat und ich auch klinisch einige Male beobachten konnte. Bald wird dann weiter der eine oder andere Randtheil zurückgesunken und hiermit, durch Knickung der daselbst verlaufenden Gefässe, die Diagnose gesichert sein.

Noch ein anderes, mit dem Augenspiegel erkennbares Symptom wäre zu erwähnen: das Auftreten eines spontanen Arterienpulses, doch wollen wir gleich hinzufügen, dass derselbe bei *Glaucoma simplex* kaum beobachtet wird. Die oft gemachte Angabe, dass der Arterienpuls durch Fingerdruck auf den glaukomatösen Bulbus leichter als bei normalen Augen hervorzurufen sei, hat bei den physiologischen Versuchsreihen der Augen bezüglich dieses Phänomens keine erhebliche Bedeutung. Ist allerdings Arterienpulsation spontan vorhanden, in der Form wie sie als Druckpulsation beschrieben haben, so kann meist mit Sicherheit Glaukom diagnosticirt werden, da dieselbe unter normalen Verhältnissen fast nie beobachtet wird (vgl. S. 257).

Die Abnahme des Sehvermögens und Einschränkung des Gesichtsfeldes pflegt der Ausbildung der Excavation zu entsprechen.

gleich man gelegentlich auch Ausnahmen findet. So habe ich lange Jahre eine Dame in Beobachtung gehabt mit doppelseitiger, ausgeprägter Druckexcavation — auch von anderen Ophthalmologen diagnosticirt — bei halber Sehschärfe und freiem Gesichtsfelde, ohne dass eine weitere Veränderung der Functionen zu constatiren gewesen wäre. In einem anderen Falle, wo seit 10 bis 12 Jahren glaukomatöse Zufälle sich zeigten, war trotz einer Excavation die Sehschärfe noch fast normal und das Gesichtsfeld frei. Es erweist dies zugleich, wie lange der Process, allerdings nur in seltenen Fällen, stationär bleiben kann. Für gewöhnlich kommt es eher zum Verfall des centralen Sehens und zur Einengung des Gesichtsfeldes, obgleich bei Glaucoma simplex der Verlauf erheblich langsamer als bei den entzündlichen Formen zu sein pflegt. Es scheint, dass der Grund der Functionsstörungen in der Knickung der Nervenfasern und in dem die Papille treffenden Drucke, der allerdings auf eine verschiedene Resistenzfähigkeit in der Nervenleitung, etwa entsprechend der schnelleren oder langsameren Excavationsausbildung stossen kann, vorzugsweise zu suchen sei. Sehr seltene Fälle mit intactem Sehvermögen und ohne sonstige glaukomatöse Symptome lassen vermuthen, dass die Excavation auch angeboren vorkommt.

Die Gesichtsfeldbeschränkung geht bisweilen der centralen Schwachsichtigkeit voran. In der Regel pflegt bei den verschiedenen Formen des Glaukoms die Einschränkung nach der Nasenseite, nach oben und nach unten weiter vorgeschritten zu sein als die nach aussen: selbst bei mehr concentrischen Einengungen ist meist das Gesichtsfeld nach aussen weiter als nach innen, ein liegendes Oval bildend. Schliesslich nähert sich der Defect von innen her dem Fixirpunkt, bis auch dieser verloren geht. In sehr seltenen Fällen beginnt bei relativ freieren peripheren Gesichtsfeldgrenzen der glaukomatöse Process mit einem pericentralen Skotom.

Der Farbensinn bleibt lange erhalten. Die Grenzen jedoch, in denen die einzelnen Farben in der Gesichtsfeldperipherie empfunden werden, rücken öfter schon frühzeitig dem Fixationspunkte abnorm nahe, wenngleich das Verhältniss zwischen den einzelnen Farben bezüglich ihrer peripheren Wahrnehmbarkeit das physiologische bleibt. Erst mit Zunahme der ascendirenden Sehnervenatrophie schwindet die Farbenempfindung. Der Lichtsinn ist ebenfalls öfter herabgesetzt, sowohl was die Reizschwelle als besonders was die Unterschiedsschwelle betrifft. Den Endausgang der Erkrankung bildet, wenn auch oft erst nach vielen Jahren eintretend, ohne Eingriff der Therapie fast stets die vollkommene Erblindung.

In der Regel werden die an Glaucoma simplex Erkrankten erst durch die Beobachtung, dass sie schlechter sehen, zum Arzte geführt.

Oft ist zu der Zeit schon ein Auge ganz oder fast ganz verloren. Aufmerksameren Patienten pflegt die durch Herausrücken des Nahepunktes bedingte Erschwerung des Lesens aufzufallen. Bisweilen treten auch bei Glaucoma simplex temporäre Verdunkelungen auf, „ein leichter Schleier, ein Nebel, legt sich vor die Gegenstände“, ohne dass an dem Auge besondere entzündliche Erscheinungen zu bemerken wären. Seltener werden regenbogenfarbige Ringe gesehen. Ebenso fehlen fast stets Schmerzen in Stirn und Schläfen.

Wenn sich mit dem Glaucoma simplex Anfälle entzündlicher Art mit ausgeprägten Trübungen der Medien und Gefässinjectionen verknüpfen, so bezeichnet man das Leiden als Glaucoma simplex cum inflammatione intermittente. Glaukome, welche in der anfallsfreien Zeit neben den sonstigen Symptomen des Glaucoma simplex besonders enge vordere Kammer zeigen, gehören meist in diese Kategorie.

II. Glaucoma inflammatorium.

Das Glaucoma inflammatorium acutum zeigt das Bild einer acuten Augenentzündung. Doch ist zu betonen, dass anderweitige Erscheinungen, wie heftige Kopf- und Gesichtsschmerzen, oft mit Erbrechen verknüpft, das locale Leiden zuweilen überschauen lassen. Die Lider sind leicht geschwellt, das Auge thränt, die Conjunctiva bulbi ist stark injicirt, oft ödematös. Neben der Füllung des die Cornea ringförmig umgebenden, subconjunctivalen Gefässnetzes sieht man vom Aequator bulbi her dicke, dunkelblaue Gefässe kommen, die, der Sclera aufliegend, sich mit den pericornealen verbinden. Die Cornea erscheint in Folge ödematöser Durchtränkung matt, trüb, oft sind kleinere Epithelialverluste vorhanden; bisweilen liegen punktförmige, weissliche Exudate an ihrer, der vorderen Kammer zugewandten Fläche. Ihre Sensibilität durch Berühren mit der Spitze einer Papierdüte geprüft, ist meist verringert. Die vordere Kammer ist eng, indem Regenbogenhaut und Linse nach vorn gerückt sind, bisweilen so, dass sie die Cornea fast berühren. Das Kammerwasser erscheint getrübt. Für eine wirklich vorhandene Mischungsänderung desselben und Aufnahme lymphoider Zellen, die von manchen Autoren bezweifelt wird, sprechen sowohl directe mikroskopische Untersuchungen, als auch der bisweilen klinisch zu constatirende Befund der oben erwähnten Ablagerungen auf der Membrana Descemetii. Selbst Blutungen in die vordere Kammer habe ich gesehen. Die Pupille ist in der Regel weit, bisweilen maximal. Letzterer Befund ist von höchster differential-diagnostischer Bedeutung, da bei keiner anderen gleich heftigen Augenentzündung eine derartige Mydriasis beobachtet wird; darauf hin kann man fast die Diagnose stellen, wenn man statt

ist, dass kein Mydriaticum angewandt ist oder keine Paralyse des Sphincter Iridis besteht. Die Farbe der Pupille ist nicht schwarz, sondern rauchgrau. Nur in seltenen Ausnahmefällen fehlt die Pupillenerweiterung; hintere Synechien sind dann die Veranlassung. Wenn man mit dem Augenspiegel untersucht, so bleibt auf der Höhe des Anfalles die Pupille bisweilen trotz der Beleuchtung grau oder schwärzlich, indem alles einfallende Licht von den getrübten Medien absorbiert wird. Zu dieser Lichtabsorption trägt auch die diffuse Trübung des Glaskörpers bei; umschriebene Flocken sieht man selten, jedoch habe ich sie in einzelnen Fällen constatiren können.

Gelingt es noch Details des Augenhintergrundes zu erkennen, so erscheint die Papille hyperämisch; die Venen sind stark gefüllt und geschlängelt; die Arterien zeigen oft Pulsation. Eine Excavation ist hingegen in einem ersten Glaukomanfalle noch nicht vorhanden. Wohl aber findet sie sich, wenn bereits ein chronisches Glaukom vorher bestanden hatte. Die Spannung des Augapfels ist erhöht. In der plötzlichen Steigerung der Tension und der periodischen Unterbrechung des arteriellen Blutstromes (Arterienpulsation mit ihrem Einfluss auf die Gefäßwände) dürfte die nächste Ursache der geschilderten acuten Symptome und der Entzündung zu suchen sein.

Das Sehvermögen nimmt während des Anfalles in der Regel erheblich ab; es kann bis auf quantitative Lichtempfindung erlöschen. Dies ist auf die Trübung der Medien, die Unterbrechung der Blutzufuhr für die Netzhaut und auch auf den diese direct treffenden Druck zurückzuführen.

Meist tritt selbst ohne besondere Therapie eine allmähliche Besserung wieder ein, wenn es auch nicht zu dem früheren Grade des Sehvermögens kommt. Vor Allem sieht man dies bei den mildereren, subacut verlaufenden Formen. Dabei gehen denn auch — in Tagen oder Wochen — die entzündlichen Erscheinungen zurück, und das Auge kann wieder annähernd ein normales Aussehen bieten. Doch ist die Krankheit damit nicht erloschen; unter neuen Anfällen oder in einer mehr chronischen Form bildet sich eine Sehnervenexcavation aus und das Auge erblindet.

Höchst selten sind die Fälle, bei denen der erste acute Anfall in wenigen Stunden und ohne dass später eine Restitution zu Stande käme, die Sehkraft vollständig vernichtet. A. v. Graefe hat ihnen den Namen des *Glaucoma fulminans* beigelegt. Sie sind meist bei älteren Personen beobachtet; ich habe diesen Verlauf jedoch einmal bei einem 24 jährigen Mädchen gesehen. Prodrome hatten gefehlt, der Anfall ging mit heftigsten Kopfschmerzen und Erbrechen einher. Nach der

Iridectomy, bei der Glaskörper kam, wurde der Bulbus weich und leuchtphthisisch.

Im *Glaucoma inflammatorium chronicum* entwickeln sich die Erscheinungen, welche wir beim acuten Glaukom kennen gelernt haben, allmählich, ohne dass eine stärkere Entzündung auftritt. Die *Conjunctiva* selbst zeigt wenig Gefässe, aber auffällig sind die unter ihr auf den vorderen Scleralpartien verlaufenden und verästelten, dunkelbläulichen Stränge (vordere Ciliarvenen), die an Stelle der comprimierten *Venae vorticosae* das Blut aus dem Augennern führen. Die Sclera bekommt ein mehr bleifarbenes Aussehen, bedingt durch Verödung kleinerer Arterien des episcleralen Gewebes; die *Cornea* ist weniger durchsichtig als sonst, zeigt oft kleine Epithelialverluste, das Kammerwasser ist bisweilen periodisch getrübt, die vordere Kammer eng; die Pupille, anfangs von mittlerer Weite, nimmt später an Grösse zu. Die Iris zeigt eine matte Färbung und sich steigende Gewebsatrophie. Der Augenspiegel lässt in der Regel den Augenhintergrund erkennen; bei einigem Bestehen des Leidens findet sich eine *Excavatio papillae opticae*, die schliesslich zur Sehnervenatrophie führt. Die Tension ist gesteigert.

Die Beschwerden der Patienten sind ähnlich wie bei *Glaucoma simplex*. Doch treten öfter leichte Reizungen im Auge, Obscurationen und Neuralgien auf. —

Hat eine oder die andere dieser Formen zur vollkommenen, unheilbaren Erblindung geführt, so haben wir das *Glaucoma absolutum*. Bisweilen bleibt dabei der äussere Zustand des Auges, meist unter zunehmender Trübung der Linse, annähernd der gleiche. In anderen Fällen aber treten degenerative Processe hinzu, die unter Drucksteigerungen zu Ektasien (Scleral- oder Corneal-Staphylomen), oder auch unter Tensionsabnahme zur Phthisis führen. Dabei können verschiedenartige Entzündungen und Veränderungen (Glaskörpereiterung, Netzhautablösung, Hornhautulcerationen, Keratitis bullosa, Apoplexien in der Hornhaut u. s. w.) nebenher laufen. Die Kranken leiden auch nach Erblindung des Auges bisweilen noch an heftigen Neuralgien und ebenso, wenn auch seltener, an quälenden Lichterscheinungen.

III. Secundärglaukom.

Den eben beschriebenen Formen von primärem Glaukom gegenüber steht das Secundärglaukom (A. v. Graefe). Dasselbe gesellt sich zu anderweitigen Augenaffectionen gewöhnlich unter dem Bilde des *Glaucoma simplex*: das Sehvermögen nimmt unter allmählichem Auftreten von Gesichtsfelddefecten ab, während die Tension des Bulbus sich mehrt und eine *Excavation* der Papille zu Stande kommt. Da häufig

die primäre Affection Trübungen gesetzt hat, welche die ophthalmoskopische Untersuchung hindern, so beruht die Diagnose in solchen Fällen auf den Functionsstörungen und der Drucksteigerung. Gewisse Erkrankungen haben besondere Neigung, secundär glaukomatöse Processe einzuleiten. Hierher gehören: die narbigen Ektasien der Hornhaut und die Synechien der Iris, sowohl vordere als hintere. Wenn eine totale hintere Synechie und Verwachsung der Iris mit der Linsenkapsel besteht, so tritt fast ausnahmslos ein Verlust des Auges ein, der theils durch secundäres Glaukom, in anderen Fällen durch Iridocyclitis herbeigeführt wird. Partielle Synechien sind weniger gefährlich. Ferner hat die Iritis serosa, welche sich auch gern mit Glaskörpertrübung verbindet, Neigung zu secundärer Drucksteigerung; selbst acute Glaukomanfälle treten dabei auf. Dasselbe gilt von traumatischen Katarakten bei schneller Quellung, von Linsenluxationen und manchen intraocularen Tumoren. Auch nach hämorrhagischen Netzhautprocessen wurde bisweilen Secundärglaukom beobachtet (das sogenannte *Glaucoma haemorrhagicum*), eine Form, die prognostisch, selbst bei entsprechender Therapie, von sehr schlimmer Bedeutung ist.

Schon erheblich seltener findet sich Secundärglaukom bei seniler Starentwicklung, Sclerotico-chorioiditis posterior, diffuser und pannöser Keratitis, bandförmigen Infiltrationen und bei Keratitis vesiculosa (Herpes corneae). Bei letzterer Affection, welche insofern eine pathognomonische Bedeutung hat, als man die Bläschen als Ektasien der Lymphgefäße auffassen und sie mit einer den glaukomatösen Process hervorrufenden Lymphstauung in Verbindung bringen kann, wurde das Hinzutreten eines acuten Glaukoms einmal von Saemisch beobachtet. Auch ich hatte Gelegenheit, bei einer 56jährigen Frau, deren rechtes Auge von Herpes corneae über ein Jahr lang unter beständigen Recidiven befallen worden war, ein Secundärglaukom mit Amaurose zu constatiren, nachdem sie ein halbes Jahr lang nicht zur Klinik gekommen war. Der Herpes trat immer wieder von Neuem auf. — Weiter wird bei Cornea globosa (Hydrophthalmus congenitus) häufig eine Excavation der Papille gefunden. Hock sah auch nach Tätowirung von Hornhautnarben glaukomatöse Erscheinungen auftreten. Bisweilen findet man neben anderen Erkrankungen (so Netzhautablösungen, Retinitis pigmentosa, Sehnervenatrophien, selbst bei Aphakie und Irideremie) Glaukom; doch dürfte es sich hier meist nur um Complicationen handeln.

Differentielle Diagnose. *Glaucoma simplex* kann besonders mit einfacher Amblyopie oder mit Amblyopie in Folge von Sehnervenatrophie verwechselt werden. Die Spannungszunahme giebt öfter

einen Anhalt; doch muss man zu verschiedenen Zeiten untersuchen. Da sie periodischen Schwankungen unterliegt, auch ist sie bisweilen so gering, dass es schwer wird, sie als pathologisch zu erkennen. Hier wird dann der ophthalmoskopische Befund der Druckexcavation entscheiden. Doch ist die differentielle Diagnose der letzteren gegen die anderen Formen der Papillen-Excavation, besonders die atrophische, nicht immer leicht (vgl. S. 257). Für Glaukom spricht dann weiter das Erhaltensein des Farbensinns, der bei Sehnervenatrophie viel früher leidet. Auch die Gesichtsfeldeinengung ist zu beachten: das Auftreten eines vorzugsweise temporalen Defectes ist bei Glaukom sehr selten. Periodische Obscurationen oder gar Farbensehen sind ausschlaggebend für die Glaukom-Diagnose, aber sie fehlen doch auch gelegentlich, so dass ich Schweigger, der in letzteren Fällen einfache Sehnerven-Atrophie annimmt, nicht zustimmen kann.

Bei Glaukom mit intermittirenden Entzündungen ist die Diagnose ebenfalls oft schwierig, wenn man den Patienten in der entzündungsfreien Zeit untersucht und die Excavation noch nicht typisch ausgebildet ist. Doch wird die Schilderung der eigenartigen Symptome des Anfalles, sowie das Verhalten der Pupille, der episcleralen Gefässe und der Tension oft leiten. —

Das *Glaucoma acutum*, wenn es typisch auftritt, ist nicht leicht zu verkennen: die weite Pupille ist charakteristisch. Gegen einfache Iritis serosa, wo die Pupille auch öfter etwas erweitert ist, spricht die Enge der vorderen Kammer: auch pflegen die Gefässinjectionen und sonstigen entzündlichen Erscheinungen bei der Iritis serosa weniger hervorzutreten. Bei letzterer finden sich dagegen in der Regel Beschläge an der Membrana Descemetii; beim Glaukom nur höchst selten. Schwieriger aber ist die Diagnose, wenn die Pupille bei acutem Glaukom ausnahmsweise eng ist. Hier kann Verwechslung mit einer acuten Irido-Chorioiditis nahe liegen; doch pflegt bei acutem Glaukom auch die Hornhaut immer etwas trüb und die Spannung stärker vermehrt zu sein, ebenso die vordere Kammer enger. Bei der sehr seltenen einfachen serösen Chorioiditis kann ebenfalls die vordere Kammer aufgehoben, die Pupille erweitert und die Tension gesteigert sein. Doch fehlen stärkere Injectionen des Bulbus, ebenso die Trübungen der Cornea.

Entwickelt sich bei chronischem Glaukom grauer Star, so wird das ursächliche Leiden gelegentlich übersehen und eine uncomplicirte Katarakt angenommen. In der Regel aber werden die weite starre Pupille, die starken vorderen Ciliarvenen und die Tensionserhöhung schon die Diagnose sichern; weiter kommt die Sehprüfung in Betracht, da bei glaukomatöser Katarakt Gesichtsfelddefecte und auch Herabsetzung des centralen Sehens bestehen; es wird hier nicht mehr der Schei-

der kleinsten Lampe wie bei uncomplicirter Katarakt wahrgenommen. Zu beachten ist noch, dass bisweilen intraoculare Tumoren mit glaukomatösen Erscheinungen complicirt sind.

2. Vorkommen und Aetiologie.

An Glaukom leidet in Europa etwa ein Procent sämmtlicher, in den Augenkliniken sich vorstellender Kranken; in Amerika scheint der Procentsatz ein geringerer zu sein (H. Derby). Die Affection trifft beide Geschlechter in ziemlich gleicher Häufigkeit, am häufigsten tritt sie nach dem 50. Lebensjahre auf. Nur ausnahmsweise werden bei jungen Individuen Primärglaukome beobachtet. In der Mehrzahl der Fälle ergreift der glaukomatöse Process beide Augen nach einander. Das acute Auftreten ist erheblich seltener als das chronische: unter 124 glaukomatösen Individuen, die ich zu dem Zwecke zusammenstellte, litten 24 an acutem Glaukom, 100 an chronischem, d. h. chronisch-entzündlichem und Glaucoma simplex. Hyperopische Augen werden besonders häufig befallen, kurzsichtige selten; die hier in der Ectasie zum Ausdruck kommende Nachgiebigkeit der Sclera verhindert wahrscheinlich die sonstigen schädlichen Folgen drucksteigernder Einflüsse. In gewissen Familien zeigt sich eine Vererbung des Leidens.

Unter den ätiologischen Momenten spielen Trigeminusneuralgien eine Rolle. Recht häufig ist zu constatiren, dass sie der Augenerkrankung schon seit Jahren vorangegangen sind. Auch ein Zusammenhang der Augenaffectio mit der Gicht, der Cessatio mensium in den klimakterischen Jahren, Unterdrückung habitueller Hämorrhoidalflüsse oder gewohnter Hautsecretionen, Arterienatherom und Aehnlichem ist in gewissen Fällen nicht unwahrscheinlich. Ebenso entsteht nach Schön öfter Glaukom, wenn Presbyopen ihre Accommodation überanstrengen und nicht zu den entsprechenden Convexbrillen greifen. Die directe Veranlassung des glaukomatösen Anfalles bilden nicht selten heftigere Gemüthsregungen, so auch beim Kartenspiel, Excesse, Schlaflosigkeit, Erkältungen, Schwächezustände, fieberhafte Erkrankungen u. s. w. Auch Instillationen von Atropin, Homatropin haben gelegentlich einen acuten Anfall bei einem chronischen Glaukom oder Glaucoma simplex hervorgerufen; selbst bezüglich der Einträufelungen von Duboisin und Cocain (Manz, Maier) liegen vereinzelte Beobachtungen vor. Es ist demnach hier Vorsicht anzurathen. — Gleicher Weise wurde öfter ein Entzündungsanfall auf dem zweiten, bisher anscheinend gesunden oder an nichtentzündlichem Glaukom erkrankten Auge beobachtet, wenn das andere iridectomirt worden war. Um dies zu vermeiden, pflege ich in das nicht operirte Auge zur Zeit der Operation und während der Nachbehandlung Eserin einzuträufeln.

3. Pathologische Anatomie.

Der charakteristische Befund des ausgeprägten Glaukoms ist die Ausbuchtung der Papilla optica mit Zurückdrängung der Lamina cribrosa nach hinten (H. Müller). Die anderen Befunde sind nicht in allen Fällen vorhanden, wenngleich einige derselben ihrer Häufigkeit wegen für die Erklärung des glaukomatösen Processes Verwerthung finden müssen. Hierher gehört vor Allem die Obliteration des Fontanaschen Raumes, der zwischen den Maschen des Ligam. pectinat. an der Peripherie der vorderen Augenkammer liegt, des sogenannten Filtrationswinkels. Es zeigt sich dabei in frischen Fällen die ganze Umgebung des Schlemm'schen Kanales zellig infiltrirt; in abgelaufenen pflegt sich eine Narbencontraction concentrisch gegen ihn hin zu entwickeln und ihn zu verschliessen. Oft ist die Peripherie der Iris mit ihm durch Zwischensubstanz verklebt (Knies). Da an dieser Stelle der Abfluss der Lymphe aus dem Augeninnern (Leher) stattfindet, so wird ein Verschluss desselben Stauung und Drucksteigerung hervorrufen. Dass dieser Verschluss aber nicht in allen Fällen von Glaukom besteht, im Gegentheil bisweilen sogar bei Tensionsabnahme vorkommt, haben weitere Untersuchungen gelehrt (H. Pagenstecher, Schnabel, Brailey, Fuchs u.A.).

Nach Ad. Weber's Ansicht wird der Verschluss des Fontanaschen Raumes durch ein venöses Anschwellen der Ciliarfortsätze, welche den Irisrand gegen die Hornhaut anpressen, bewirkt. Brailey, der eine sehr grosse Zahl von glaukomatösen Augen untersuchte, betont ebenso wie Wedl, als constanten Befund eine starke Erweiterung der Blutgefässe des Augeninnern; hauptsächlich und fast ausschliesslich derjenigen, welche die Ciliargegend versorgen. Damit ist eine Verdünnung der Gefässwandungen verknüpft. Andererseits wurde in den verschiedenen Gefässgebieten des Auges, auch des Sehnerven, eine Endarteriosklerose (Kuhnt) und im Uveal- und Scleraltractus eine Peripblebitis chronica hyperplastica (Birnbacher-Czermak) beobachtet.

Ferner ist beachtenswerth die Häufigkeit der Atrophie des Ciliarmuskels, besonders bei einiger Dauer des glaukomatösen Processes, auf welche schon Wedl aufmerksam gemacht hat. Brailey bringt diese Atrophie in Abhängigkeit von den Gefässalterationen; sie sei nicht secundäre Folge der Druckzunahme, da sie bei partiellem Auftreten in der Regel auch der partiellen Gefässerweiterung entspreche. Die Adhärenz der Iris an die Cornea hält er für secundär; ihr geht meist eine Entzündung der Iris voraus. Diese ist anfänglich mit sehr vielen Zellen durchsetzt, schliesslich aber atrophirt sie. Der Linsendurchmesser ist nach ihm nicht vergrössert, wie Priestley Smith behauptet.

ma zeigt nichts Besonderes, bisweilen Hypertrophie der Müller-Fasern. Auch fand Brailey in allen seinen Fällen, ebenso Pagenstecher, Schnabel u. A. — entgegen den Unter-
 von Sattler und neuerdings von Birnbacher-Czermak —
 zündlichen Veränderungen in der Chorioidea; nur das äqua-
 Pigmentepithel ist öfter unregelmässig verfärbt. Die Iris lässt
 gedehnte Bindegewebs-Sclerose mit entsprechenden Gefässver-
 gen erkennen (Ulrich). Der Glaskörper zeigt in acuten Fällen
 eine Zunahme seiner Consistenz, im Innern Verflüssigung. Die
 Elemente sind vermehrt. Auch Glaskörperablösungen sind von
 denen Autoren beschrieben, aber auch volle Intactheit wurde
 tet (Birnbacher). Die Sclerotica bietet nach Brailey keine
 re Rigidität, doch ist sie oft dick und fest, bei uncomplicirtem
 in aber kaum in höherem Grade als bei anderen hyperopischen
 desselben Lebensalters. Hingegen deutet es auf eine Zunahme
 drität, dass die inneren Lagen der Scleralfaserbündel einen mehr
 en Zug, als ob sie näher aufeinandergedrückt würden, erkennen
 und ein erhöhtes Lichtbrechungsvermögen haben; ebenso spricht
 Abnahme der Elasticität die erwiesene fettige Degeneration
 us, Wedl, Weichselbaum). Directe Versuche über die Scleral-
 tät haben allerdings schon bei normalen Augen so weite Differenzen
 n, dass aus ihnen nichts zu folgern ist (A. d. Weber). Neuerdings
 b, der Einfluss der Chorioidealelasticität hervorgehoben worden;
 letztere wird, wie sich bei Fensterung der Sclera zeigt und worauf
 Durchschneidung der Augen eintretende Retraction der Chorio-
 weist, unter normalen Verhältnissen der Glaskörperdruck ge-
 und dadurch eine freiere Blutcirculation in den zwischen ihr und
 lera verlaufenden Venen ermöglicht. An glaukomatösen Augen
 elastische Spannung verringert, die Chorioidea wird gegen die
 stärker angedrückt und damit eine Störung der Circulation in
 wähnten Venen bedingt (Straub). Die Cornea zeigte neben Ver-
 gen des Epithels bei stärkeren Trübungen auch Alterationen des
 , wodurch die regelmässige Anordnung der Lamellen gestört
 in acuten Fällen Oedem.

Theorie über Pathogenese und Wesen des Glaukoms.

Über die Pathogenese und das Wesen des Glaukoms haben
 ichten sehr geschwankt und sind auch noch heute bei Weitem
 klärt. Anfangs der dreissiger Jahre dieses Jahrhunderts brachten
 att und Sichel ihre Auffassung zur Geltung, dass es sich bei
 um eine Chorioiditis handle. Auch A. v. Graefe folgte der-

selben, indem er als das eigentliche Wesen der Krankheit die intraoculare Druckzunahme erkennend (1855) als Ursache letzterer, wenigstens betreffs der entzündlichen Glaukome, eine Chorioiditis serosa annahm. Diese sollte eine diffuse Durchtränkung des Humor aqueus und Corpus vitreum bewirken, bei der durch die Volumenzunahme eine rasche Steigerung des intraocularen Druckes mit Compression der Netzhaut und den weiteren Folgezuständen eingeleitet würde.

Dass das eigentliche Wesen der Krankheit in der pathologischen Steigerung des intraocularen Druckes beruht, ist fast allgemein angenommen. Die wenigen Fälle, in denen bei Glaucoma simplex diese Steigerung nicht die physiologische Breite überschreitet, lassen sich, wie schon erwähnt, in der Weise deuten, dass hier ein, in dem physiologischen Breitegrade der Tension sehr tief stehendes Auge durch pathologische Steigerung an die obere Grenze der physiologischen Spannung gerückt wird. Weiter aber lässt sich eine unverkennbar pathologische Tension wenigstens zeitweise fast bei allen diesen Augen nachweisen. In solchen Fällen hingegen, wo nur aus der Excavation der Papille die Diagnose Glaucoma gestellt wurde, muss auch an die Möglichkeit eines anderweitigen Zustandekommens der Vertiefung, etwa durch Sehnervenatrophie oder auch, bei gleichbleibender Sehschärfe, an angeborene Anomalien gedacht werden. Jedenfalls hat noch Niemand ein Glaukom diagnosticirt, wenn die Spannung des Auges sich unter der physiologischen Breite befand, wobei ich natürlich secundäre Degenerationsprocesse des Glaucoma absolutum ausnehme. Es liegt demnach keine Nöthigung vor, einfach aus dem Grunde, dass eine Sehnerven-Excavation einmal ohne zur Zeit nachweisbare Druckerhöhung vorkommen kann, die Bedeutung der intraocularen Drucksteigerung bei glaukomatösen Processen herabsetzen zu wollen und ein davon unabhängiges, auf Gefässerkrankungen beruhendes glaukomatöses Sehnervenleiden (Ed. Jaeger zur Erklärung herbeizuziehen.

Die pathologische Steigerung des intraocularen Druckes kann mechanisch betrachtet entweder durch abnorm grossen Inhalt oder durch eine dem Inhalt gegenüber abnorm geringe Weite und Ausdehnbarkeit der Augenkapsel bedingt sein. Wenn eines dieser Momente nicht durch eine entsprechende Anpassung seitens des anderen in seiner Wirkung aufgehoben wird, so muss die Härte des Bulbus zunehmen. Diese Anpassung und gegenseitige Regulirung scheint nun unter normalen Verhältnissen in der That in ausgiebiger Weise einzutreten. Nur wenn der Grad der Störung nach einer oder der anderen Richtung zu hoch geworden ist, um noch ausgeglichen werden zu können, oder wenn gleichzeitig Störungen in dem zur Regulirung bestimmten Apparat vorhanden sind, kommt es zu pathologischer

Steigerung des intraocularen Druckes und damit zum Ausgangspunkt glaukomatöser Vorgänge. Hieraus dürfte schon ersichtlich sein, dass einseitige Anschauungen, welche das Glaukom stets auf eine und dieselbe Ursache zurückführen wollen, wenig Wahrscheinlichkeit für sich haben, umsoweniger, wenn wir die vielgestaltete Form der Erkrankung berücksichtigen. Und doch tauchen immer von Neuem wieder Theorien auf, die alle Glaukome aus einer und derselben Störung ableiten wollen; alles, was für die vertheidigte Ansicht spricht, wird alsdann in voller Breite und mit Glanz vorgeführt, das Widersprechende verschwiegen oder mit bewundernswerthem Aufwande von Scharfsinn umgedeutet.

Nachfolgend sollen bei Besprechung der in Betracht kommenden mechanischen Momente die wichtigeren Theorien, soweit sie in anatomischen, experimentellen und klinischen Befunden eine Stütze haben, angeführt werden. Ich selbst bin der Ansicht, dass eine Reihe von Ursachen den glaukomatösen Process im Allgemeinen veranlassen könne, dass aber für den individuellen Fall die eine oder die andere in den Vordergrund tritt.

Der abnorm grosse Inhalt der Bulbuskapsel kann dadurch zu Stande kommen, dass entweder zu dem physiologischen Inhalte zu viel hinzukommt oder zu wenig davon fortgeht. Es handelt sich also um Zu- und Abfluss von Blut und Lymphe, um Secretions- und Absorptions- bzw. Retentionsverhältnisse. Was das Blut betrifft, so haben Tensionsmessungen des Auges bei Cholerakranken (v. Graefe), Anämischen oder der Agonie nahen Individuen (Stellwag) ebensowenig eine pathologische Veränderung des intraocularen Druckes erwiesen wie die bei Plethorikern und Fiebernden, wo der Radialpuls unter stürmischer Herzthätigkeit äusserst voll und kräftig war. Der allgemeine Blutdruck scheint demnach, entgegengesetzt den manometrischen Messungen an Thieraugen (v. Hippel und Grünhagen, Adamück), beim Menschen unter normalen Verhältnissen und bei normaler Regulationsfähigkeit des Auges keinen Einfluss auf den intraocularen Druck auszuüben. — Anders allerdings wird es sich verhalten, wenn locale Veränderungen der Blutgefässe im Auge selbst vorhanden sind. Hier erscheint der Befund Brailey's bezüglich einer fast constanten Erweiterung der Arterien und Verdünnung ihrer Gefässwandungen besonders im Gebiete des Corp. ciliare von hoher Bedeutung. Diese Alteration kann sowohl rein mechanisch durch die vermehrte Blutmenge in den erweiterten Gefässen als auch weiter durch eine vermehrte Ausschwitzung und Secretion — und hiermit haben wir gleich das zweite Moment activer Inhaltszunahme — eine Drucksteigerung bewirken. In ähnlicher Weise werden selbst locale Arterien-Verengerungen und -Sclerosen, wenn sie z. B. die Irisgefässe befallen, zu einer secundären Blutüberfülle des Corpus ciliare führen (Ulrich) und

damit eine Secretionssteigerung dieses, hauptsächlich die intraoculare Ernährung vermittelnden Organs herbeiführen. Es kommt noch hinzu, dass durch die primäre Anschwellung des blutstrotzenden Ciliarkörpers bezw. seiner Fortsätze, worauf besonders Ad. Weber die Aufmerksamkeit gelenkt hat, secundäre Störungen eingeleitet werden können, indem die Iris einfach mechanisch nach vorn gedrängt und damit in gewissen Fällen der Fontana'sche Canal, der Hauptabzugsweg der Lymphe, verlegt wird.

Die pathologisch-anatomisch erwiesene Arterienausdehnung selbst aber kann Folge einer primären Gefässerkrankung oder eines vasomotorischen Leidens sein, sodass im letzteren Falle die Affection ursprünglich eine neuropathische in das Gebiet des Sympathicus oder des Trigeminus fallende wäre. Nach v. Hippel und Grünhagen experimentellen Untersuchungen hat eine isolirte Reizung des Gang. cervicale supremum, wo die bei Weitem grösste Zahl der gefässverengernden Fasern des Auges in die Bahn des Sympathicus tritt, ein Sinken des intraocularen Druckes bei Katzen und Kaninchen zur Folge. Andererseits hat man bei Thieren, denen Fluorescein eingespritzt war, nach der Durchschneidung eines Halssympathicus oder der dem Augerast des Trigeminus beigemischten sympathischen Fasern eine erheblich schnellere und mächtigere Fluorescenz des gleichseitigen Auges auftreten sehen, die auf eine beschleunigte und verstärkte Secretion des Kammerwassers von dem Corp. ciliare und der hinteren Fläche der Iris her zu beziehen ist (Schöler und Uhthoff) und somit Druck erhöhend wirken muss. Die directe Reizung des Trigeminus (Wegner, Schultze) bewirkt sowohl durch Dilatation der Gefässe als auch durch Verminderung der Filtrationswiderstände eine Vermehrung der Secretion und eine Steigerung des intraocularen Druckes. Diese Reizung wird aber um so eher ihren Einfluss ausüben, je mehr der vom Sympathicus beherrschte Gefässtonus, wie dies bei alten Leuten, Arthritikern u. s. w. vorauszusetzen ist, gelitten hat. Dazu kommen die klinischen Erfahrungen, nach denen Trigeminusneuralgien eine Hauptrolle in der Aetiologie des Glaukoms spielen. Auch die von mir gemachte Beobachtung, dass bei Reizung der Zahnnerven durch Caries oder Periostitis bei jugendlichen Individuen sehr häufig ein Hinausrücken des Nahepunktes zu constatirt ist, welches wiederum aus einer intraocularen Druckzunahme resultirt, spricht für den Einfluss des Trigeminus auf das Zustandekommen glaukomatöser Processe. Bei Secundärglaukomen dürfte der Process öfters aus einer Reizung der intraocularen Trigeminusäste, z. B. derjenigen der Iris, hervorgehen. Donders war der erste, der das Glaukom als Secretionsneurose auffasste. —

Berücksichtigen wir andererseits den verhinderten Flüssigkeit-

abfluss, so können Stauungen in den Venen und in den Lymphabführungswegen in Betracht kommen. Was den Einfluss der Venenunterbindung dicht in der Nähe des Bulbus betrifft, so haben die an Thieren angestellten Experimente eine erhebliche Steigerung des intraocularen Druckes zu Tage treten lassen (Adamück, Schultén). Erwägen wir weiter die grossen Schwierigkeiten, welche einer Compensirung der durch Blutstauung in den Ciliarvenen nothwendigerweise bedingten Inhaltszunahme des Auges entgegenstehen, so können wir diesem Momente, welches in letzter Zeit unter besonderer Berücksichtigung der secundären Transsudationen aus dem vorderen Chorioidealabschnitte in den zur Papille gehenden Cloquet'schen Canal und in den Glaskörper besonders wieder von Jackson betont worden ist, — seinen Einfluss auf die Entstehung glaukomatöser Druckerhöhung um so weniger absprechen, als auch die anatomischen Befunde einer Peripblebitis hyperplastica besonders innerhalb der Scleralcanäle direct darauf hinweisen. Ferner müsste die oben erwähnte Verringerung der Chorioidealelasticität bei glaukomatösen Augen eine Störung im Blutabflusse veranlassen. Durch eine Verringerung des Eintrittes von Arterienblut wird kaum ein genügender Ausgleich ermöglicht werden, da die Festigkeit der Arterienwandungen die dazu nöthige Compression erschwert, und ebensowenig durch einen vermehrten Lymphabfluss, zumal ausser dem rein mechanischen Moment der vermehrten Menge des venösen Blutes auch die durch Stauung vermehrten serösen Ausschwitzungen aus den Gefässen in Betracht kommen. Es bliebe nur die Nachgiebigkeit und Elasticität der Sclera, die allerdings in einem gewissen Grade die durch Blutstauung bewirkte Inhaltszunahme unschädlich machen könnte. Wird dieser Grad aber überschritten oder ist die Sclera unnachgiebig, so muss eine pathologische Drucksteigerung resultiren. Zu beachten ist weiter, dass eine Stauung in den Venen gleichzeitig eine Hinderung des vorderen Lymphabflusses setzen muss, da derselbe an der Peripherie der vorderen Kammer zum grossen Theile durch venöse Gefässe stattfindet. Wir haben demnach complicirend dasselbe Moment (Störung des Lymphabflusses), das vielfach eine zu einseitige und übertriebene Hervorhebung erfahren hat. Die Verlegung der in den hinteren Bulbuspartien verlaufenden Lymphwege, speciell durch den Sehnerv, scheint nach den bisherigen Experimenten keinen erheblichen Einfluss auf intraoculare Drucksteigerung zu haben, zumal selbst aus dem Glaskörper der Lymphabfluss grösstentheils durch die Zonula zur Augenkammer geht. Die Verlegung des vorderen Lymphabflusses durch Obturirung des Schlemm'schen Canals oder Anpressung und Anwachsen der Irisperipherie an den „Filtrationswinkel“ ist hingegen oft zu constatiren (Knies). Eine hier stattfindende Lymphstauung wird zweifellos zu einer Steigerung des

intraocularen Druckes beitragen, wenngleich immerhin bei entsprechender Elasticität der Sclera ein Ausgleich durch Beschleunigung des venösen Blutabflusses leichter zu Stande kommen kann als bei der vorhin besprochenen directen venösen Stauung. Dass die Verhinderung des Lymphabflusses aus der vorderen Kammer keine Vergrösserung derselben, wie doch anzunehmen wäre, bewirkt, liesse sich auf eine Verödung der Irisgefässe, welche sich nach Schick's Untersuchungen bei der Absonderung des Humor aqueus betheiligen, zurückführen; allerdings könnte dann kaum der Verschluss des Fontana'schen Raumes als die allererste Ursache der glaukomatösen Erkrankung betrachtet werden. Weiter beobachtet man nicht selten gerade bei leicht phthisischen Augen mit herabgesetztem Drucke ein Anlegen der Irisperipherie an den Filtrationswinkel mit Kammerverengung. Wir können daher dem in Rede stehenden Momente wohl für gewisse Fälle von Glaukom eine ätiologische Bedeutung zuschreiben, bei weitem nicht für alle. Die Häufigkeit der erwähnten anatomischen Befunde bei Glaukom lässt sich einfach als Folge des durch Zunahme des Druckes im Glaskörper bedingten Vorrückens der Iris und Anpressens ihrer Peripherie an die Cornea auffassen. Nach Priestley Smith's Theorie tritt im Glaskörper die Retention der Lymphe ein. Die Linse nimmt noch in späterem Lebensalter an Grösse zu; hierdurch wird der Raum zwischen Linsenwand und Ciliarfortsätzen immer mehr verkleinert, am meisten in Augen, die — wie die glaukomatösen nach Priestley Smith — an und für sich klein sind. Durch diese Verengerung aber wird der Abfluss der Lymphe aus dem Glaskörper in die hintere und von dort in die vordere Kammer eingeschränkt, und der Druck im Glaskörper steigt unter Abnahme des Kammerwassers. Brailey hat aber, wie wir oben gesehen, keine Vergrösserung des Linsendurchmessers constatiren können.

Es erübrigt noch die Bedeutung der Bulbuskapsel, speciell der Sclera für die Steigerung des intraocularen Druckes zu betrachten. Wird die Lederhaut resistenter, verliert sie an Ausdehnungsfähigkeit und Elasticität, so muss rein mechanisch der intraoculare Druck steigen. Auch wird es um so leichter zu einer dauernden pathologischen Drucksteigerung kommen, als die Ausgleichungen, die eine elastische Sclera gegenüber temporären Inhaltzunahmen leisten kann, jetzt unmöglich geworden sind. Diese Zunahme der Resistenz findet sich im Allgemeinen schon an den Augen älterer Individuen, wonach sich auch das häufigere Vorkommen des Glaukoms gerade bei diesen erklärt. Es scheint aber auch, als wenn ausserdem bei glaukomatösen Augen die Resistenz der Sclera noch mehr erhöht wäre als bei anderen gleichalterigen, wenn gleich nicht in allen Fällen. Dieser Betheiligung der Lederhaut wurde auch das häufigere Befallenwerden hyperopischer Augen von Glaukom

entsprechen, da diese an und für sich eine verhältnissmässig dicke, bei seniler Entartung also um so eher abnorm resistent werdende Sclera haben. Als Zeichen der Rigidität habe ich öfter an glaukomatösen Augen constatiren können, dass während schon ein leichter Druck mittels eines Sondenknopfes an der Cornea eine tiefe Grube erzeugte, die Sclera kaum dem Drucke nachgab: die Differenz war zu gross, als dass sie allein durch das Bestehen einer gewissen Ungleichheit der Tension in den, doch immer miteinander in Verbindung bleibenden vorderen und hinteren Bulbusräumen erklärt werden könnte. Es liegt danach volle Berechtigung vor, für eine Reihe von Glaukomfällen grosses Gewicht auf die Rigiditätszunahme der Sclera zu legen.

Eine gewisse Schwierigkeit bietet die Erklärung des Zustandekommens der entzündlichen Erscheinungen, wie sie das inflammatorische Glaukom zeigt. Das einfachste wäre, sie als zufällige Complicationen aufzufassen oder ihre entzündliche Natur zu leugnen und die bezüglichen Symptome nur als Begleiterscheinungen einer Neurose hinstellen. Wenn man aber überhaupt von Entzündungen des Auges spricht, so gehört sicher der acute Glaukomanfall mit seiner Injection und Gewebsinfiltration dazu. Das Auftreten der Entzündung wird dem Verständniss zugänglicher, wenn man den bei entzündlichen Glaukomen klinisch bemerkbaren Gefässalterationen Beachtung schenkt. Die Netzhautgefässe zeigen nämlich eine grosse Brüchigkeit, welche sich besonders durch Apoplexien, die nach der Iridectomie in Folge der Druckherabsetzung eintreten, kundgibt. Diese Apoplexien fehlen in der Regel beim Glaucoma simplex. Es ist annehmbar, dass ähnliche Gewbserkrankungen, wie sie hier an den Netzhautgefässen so klar hervortreten, auch in den anderen Gefässen des Auges sich finden. Dadurch aber würde sich die grössere Leichtigkeit des Zustandekommens einer Emigration und Diapedese der Blutkörperchen bei den entzündlichen Glaukomformen erklären.

5. Prognose und Therapie.

Die Prognose richtet sich nach dem Einfluss der Therapie. Auch diese ist nicht immer allmächtig und von verschiedenem Nutzen je nach der Form und der Zeitdauer der Erkrankung. Unbehandelt aber führt das Glaukom — in kürzerer oder längerer Zeit — fast stets zur Erblindung.

Im Allgemeinen kann man sagen, dass die entzündlichen Processe am ehesten heilbar sind; weniger sicher ist der Erfolg bei Glaucoma simplex. Günstiger ist ferner die Aussicht, wenn die Therapie in einem früheren Stadium des Processes und bei noch relativ gutem Sehvermögen,

wo die excavirte Papille noch keine ausgesprochene Atrophie zeigt, eingreift.

Therapie. Vielfältige frühere medicamentöse und operative Versuche zur Bekämpfung des Leidens, so auch die von Mackenzie zur Druckherabsetzung empfohlene Scleralpunction mit Glaskörperentleerung (1830) und die wiederholten Paracentesen (Desmarres 1847) hatten kein befriedigendes Resultat ergeben. Erst A. v. Graefe (1856) gelang es in der Iridectomy, deren Einfluss auf Herabsetzung der Tension er bereits bei anderen Krankheitsprocessen erprobt hatte, ein wirksames Heilmittel zu finden. Es ist dies eine der segensreichsten therapeutischen Entdeckungen geworden. Bei der Ausführung der Iridectomy (vgl. „Operationen an der Iris“) ist, wenigstens bei den chronischen Glaukomformen, darauf besonders Gewicht zu legen, dass der Schnitt peripher gelegt und die Iris in ziemlicher Breite excidirt wird. Im acuten Glaukom genügen oft kleinere und weniger periphere Excisionen. Die Länge der im Sclerallimbus liegenden äusseren Wunde betrage etwa 6—8 mm. Man hüte sich übrigens, besonders bei den acuten Glaukomformen, den Schnitt gar zu weit in die Sclera fallen zu lassen, da sonst die Gefahr eines Glaskörperaustrittes, zu welchem auch unabhängig von der Druckerhöhung eine vermehrte Neigung besteht oder einer Linsenluxation nahe liegt. Die Richtung der künstlichen Pupille sei womöglich nach oben, da sie hierbei die beste Deckung durch das obere Lid erfährt und die sehr peripher einfallenden und unregelmässig gebrochenen Lichtstrahlen abgehalten werden. Auch ist es rathsam, vor der Operation eine künstliche Miosis durch Einträufeln von Eserin herzustellen.

Um ein starkes Pressen mittels der Lider und Muskeln, das bei dem hohen intraocularen Druck besonders schädlich wäre, zu vermeiden, muss man in gewissen Fällen die Narkose anwenden; meist jedoch kommt man auch ohne das aus.

Nicht ganz selten treten nach der Iridectomy bei entzündlichen Glaukom Blutungen in der vorderen Kammer auf, oft bedingt durch Iridodialysen: fast scheint es, als ob gerade bei Glaukom die Iridoperipherie sich leichter vom Ciliarkörper durch den Zug der Pincette löse. Das Blut sucht man durch leichtes Klaffenmachen der Wunde möglichst zu entleeren, der Rest wird mehr oder weniger schnell je nach Intactheit des Irisgewebes resorbirt. Bei acutem Glaukom werden auch Netzhautapoplexien beobachtet, die ebenfalls in einigen Wochen verschwinden.

In einzelnen Fällen bildet sich nach der Operation schnell ein Katarakt, die in der Regel einer Kapselverletzung oder Linsenquetschung ihren Ursprung verdankt. Die Cornea-Scleralnarbe wird bisweilen cystoid

gelegentlich auch zeigt sie eine gewisse Breite und Durchsichtigkeit, sodass sie von schwärzlicher Farbe erscheint.

Die Heilwirkung der Operation in den acuten Fällen, wenn sie innerhalb der ersten Tage ausgeführt wird, ist meist eclatant und dauernd. Die Entzündung geht zurück und das Sehvermögen erreicht im Laufe einiger Wochen die Norm. Bei den chronisch entzündlichen Formen wird ebenfalls in der Regel dem Fortschreiten des Processes Halt geboten, das Sehvermögen bleibt aber länger auf dem Status quo ante und erfährt nur sehr langsam eine allmähliche Besserung, die sich mit einer sichtbaren Verringerung der vorhandenen Excavation verbinden kann.

Am wenigsten gut ist der Erfolg bei dem *Glaucoma simplex*; das Meiste, was man erwarten kann, ist auch hier Stillstand oder eine Spur von Besserung. Aber in einer ziemlichen Zahl von Fällen erfolgt nach der Iridectomie eine entschiedene Verschlechterung, die sich direct dem operativen Eingriff anschliesst und ihrem ganzen Verlaufe nach mit ihm in Verbindung gebracht werden muss. — Es trifft dies nicht nur Augen, bei denen nach der Operation die Kammer lange aufgehoben blieb und leichte Entzündungen hinzutraten (*maligne Glaukome*, v. Graefe) sondern auch vollkommen gut geheilte.

Die Prognose wird überall um so schlechter, je ausgeprägter die Excavation und Atrophie der Papille und je enger das Gesichtsfeld ist. In Fällen, bei denen die Gesichtsfeldeinengung sich dem Fixationspunkte schon sehr genähert hat, geht das centrale Sehen nach der Operation oft verloren. Da dies sogar für einen ziemlich hohen Procentsatz zutrifft, so kann ich nicht umhin, die Iridectomie für letztere Fälle, besonders wenn es sich um *Glaucoma simplex* handelt, als eine in ihrem Erfolge immerhin bedenkliche Operation zu betrachten. Abgesehen von directen Verschlechterungen verringert öfter ein in Folge der Pupillenbildung auftretender unregelmässiger Astigmatismus das frühere Sehvermögen.

Auch das *Glaucoma absolutum* erfordert zuweilen noch ein operatives Einschreiten, um heftigere Schmerzhaftigkeit oder degenerativen, durch die Tensionssteigerung bedingten Processen entgegenzutreten: schlimmsten Falles kann sogar die Enucleation hier nöthig werden.

Die Ansichten über das gegen den glaukomatösen Process eigentlich wirksame Moment in der Iridectomie sind getheilt. Es scheint, als wenn auch hier verschiedene Dinge einen günstigen Einfluss üben, von denen bald das eine bald das andere, je nach der Ursache des speciellen Krankheitsprocesses besonders nutzbringend hervortritt. Rein mechanisch wird durch die Incisionswunde, wenn sie, was beim Glaukom häufig ist, nicht direct eng verklebt, sondern durch eine mit

blossem Auge schon erkennbare Zwischensubstanz vereinigt wird, eine gewisse Vergrößerung des Umfanges der Bulbuskapsel und damit Entspannung gesetzt (Stellwag). In der That kann man sogar nach der einfachen Anlegung eines die Conjunctiva und Sclera im Limbus trennenden Schnittes bisweilen eine Besserung eintreten sehen. Geht die Incision, wie bei der Iridectomie, bis in die vordere Kammer, so tritt noch die Möglichkeit einer Art Filtration des Kammerwassers durch die Narbe hinzu: ein Moment, das besonders v. Wecker betont hat. Einzelne Fälle, bei denen die Kranken wieder auftretende Obscurationen durch Druck auf den Bulbus, wobei sich Flüssigkeit aus der Kammer unter die Conjunctiva schob, schnell beseitigen, unterstützen diese Anschauung. Wenn weiter, wie wir gesehen, das Anpressen der Iris an die Hornhautperipherie und der Verschluss des Schlemm'schen Canals auf den Lymphabfluss hindernden Einfluss üben, so wird ebenfalls der Incisionsschnitt dem entgegenwirken und einen neuen Abzug eröffnen.

Noch mehr wird aber die grössere Excision der Iris, welche sicherer das Abreissen der Verklebung mit der Hornhautperipherie bewerkstelligt, hiergegen ankämpfen. Ebenso ist die Iridectomie von hoher Bedeutung, wenn etwa, wie bei manchen Formen von secundärem Glaukom, eine totale circuläre Synechie der Iris mit der Linsenkapsel eine Unterbrechung der Communication zwischen vorderer und hinterer Kammer veranlasst hat. Hier wird allein durch die Iridectomie eine Wiederherstellung derselben erreicht und so das ursächliche Leiden beseitigt. Genaues gilt, wenn Reizung der Irisnerven reflectorisch die Hypersecretion und Hypertonie bewirkt hat. — Exner erklärt im Allgemeinen die Heilwirkung der Iridectomie so, dass der gesammte Gefässdruck im Auge (und damit auch der intraoculare Druck) durch Herausschneiden eines Stückes Iris herabgesetzt werde. Es wird mit der excidirten Iris nämlich ein Theil der kleineren Gefässe und des sie verbindenden Capillarnetzes entfernt. Zwischen den zurückbleibenden grösseren Arterien und Venen bilden sich, wie Präparate zeigen, directe Anastomosen, durch welche das Arterienblut, ohne ein Capillarnetz zu passiren, sofort in die Venen gelangt. Dadurch wird alsdann ein Sinken des Blutdruckes sowohl in der Iris, als in den weiter zurück gelegenen Chorioidealarterien bedingt.

Manche Fälle von acutem Glaukom legen aber auch die Annahme nahe, dass bisweilen schon die ausgiebige Entleerung des Kammerwassers, wie sie bei der Iridectomie erfolgt, genügt, um den Process zu heilen. So sind die Fälle eben nicht selten, wo ein acuter Glaukomanfall dauernd geheilt wurde, trotzdem bei der Iridectomie, in Folge ungenügender Ausführung, nur ein kleines centrales Stückchen herausgeschnitten wurde oder auch die Incision ganz in das Corneagewebe fiel. Man muss hier daran denken, dass nach der Kammerwasserentleerung

die durch eine acute Drucksteigerung momentan gestörten regulatorischen Kräfte, wie etwa die Elasticität der Sclera, wieder dauernd zur Geltung kommen konnten.

Die von Stellwag und v. Wecker vertretenen Anschauungen, dass der Scleralschnitt das eigentlich wirksame Moment bei der Iridectomie sei, fanden durch Quaglino (1871) insofern eine praktische Ausnutzung, als er an Stelle der Iridectomie die einfache Sclerotomie gegen Glaukom empfahl. Er machte zu dem Zwecke mit einem breiten Lanzenmesser circa $1\frac{1}{2}$ bis 2 mm von der Cornealinsertion in die Sclera wie zu einer Iridectomie den Einstich und schob die Lanze bis zu einem Drittel ihrer Länge in die vordere Kammer. Durch langsames Zurückgehen wird ein schnelles Ausströmen des Kammerwassers, welches die Iris leicht in und durch die Wunde presst, möglichst verhindert. Vorheriges und nachfolgendes Einträufeln von Eserinlösung wirkt weiter einem Vorfalle der Iris entgegen. Da sich derselbe aber bei dieser Methode dennoch nicht immer verhindern lässt, so hat Wecker eine andere Operationsweise empfohlen. Hierbei bedient man sich eines dem v. Graefeschen ähnlichen, aber 3 mm breiten Messers, das etwa $\frac{1}{2}$ mm vom durchsichtigen Hornhautrande entfernt, und, wenn man nach oben hin den Schnitt legt, etwa $1\frac{1}{2}$ mm über dem horizontalen Meridian in die vordere Kammer gestossen wird, als ob es sich um die Herstellung eines nach oben gerichteten Hornhautlappens zur Staroperation handelte. Nach erfolgter Contrapunction wird das Messer den Sclerallimbus durchschneidend nach oben geführt, bis etwa $\frac{2}{3}$ des ganzen Lappenschnittes vollendet sind und nur noch das obere Drittel stehen geblieben ist (Figur 113): der Schnitt soll etwas tiefer liegen als die Zeichnung angiebt. Alsdaun zieht man das Messer zurück. Durch die oben ungetrennt gebliebene Cornealscleralverbindung wird einem Vorfalle der Iris in die Schnittwunden möglichst vorgebeugt und Corneal-Astigmatismus eher vermieden.



113.

Die Sclerotomie hat in letzter Zeit vielfache Verbreitung gefunden. Es ist nicht zu leugnen, dass sie, falls ihr dieselbe Heilkraft innewohnt, wie der Iridectomie, dieser vorzuziehen wäre. Die künstliche Pupille, welche den stärker gebrochenen Randstrahlen den Einfall gestattet und eine vermehrte diffuse Beleuchtung der peripheren Netzhautpartien zulässt, verursacht hierdurch bisweilen eine erheblichere Herabsetzung des Sehvermögens, besonders beim Blick ins grelle Licht; ebenso bewirkt sie zweifellos eine Entstellung des Auges. Doch sind die bisherigen Ver-

suche noch keinesfalls ausreichend, um eine gesicherte Ueberzeugung zu schaffen. Es scheint doch, als wenn die Iridectomy wegen ihrer, wie oben hervorgehoben, vielseitigeren Heilkraft bei den entzündlichen Glaukomformen den Vorrang behalten wird. Ich selbst habe Fälle gesehen, wo nach nutzloser Sclerotomy die Iridectomy Besserung schaffte. Das kann auch nach den oben entwickelten theoretischen Anschauungen über die Entstehungsursachen des Glaukoms nicht auffallend sein. Immerhin aber empfiehlt sich für gewisse Formen als erster operativer Eingriff die Sclerotomy, deren Nutzen in einer Reihe von Fällen sicher erwiesen ist. Ich rechne hierher das absolute Glaukom, wo sie zur Hebung vorhandener Beschwerden als einfachstes Mittel versucht werden sollte, das *Glaucoma haemorrhagicum* und das *Glaucoma simplex*; hier besonders, und ebenso beim chronisch-entzündlichen Glaukom, wenn das Gesichtsfeld bis in die Nähe des Fixirpunktes eingeengt ist. In diesen Fällen sind in der That die Verschlechterungen nach der Ausführung der Iridectomy so häufig, dass wir die Sclerotomy, von der directe Nachtheile kaum zu erwarten stehen, entschieden vorziehen müssen. Die Wecker'sche Methode der Ausführung ist schwieriger. schützt aber mehr gegen einen Irisprolaps; jedoch kann es passiren, dass beim Zurückziehen des Messers sich die Regenbogenhaut vor die Klinge legt und so gefensteret wird. Bei enger Kammer und guter Miosis, die durch häufiges Eserin-Einträufeln vor der Operation immer anzustreben ist, erfüllt auch der Lanzenschnitt seinen Zweck und ist bequemer. — In England übt man bisweilen noch die von Hancock empfohlene Myotomia intraocularis (Durchschneidung des Ciliarmuskels). Hancock ging dabei von der Ansicht aus, dass eine Contractur des Ciliarmuskels und dadurch bewirkte Strangulation der umschnürten Blutgefäße und Nerven das Hauptsymptom des Glaukoms sei. Auch die Dehnung des Nervus nasociliaris, den man durch Fassen des Nervus infratrochlearis am inneren oberen Augenhöhlenwinkel anzieht, ist versucht worden (Badal, Abadie). Sie bringt gegen die Ciliarneuralgien, so auch bei abgelaufenem Glaukom, gelegentlich Nutzen. Von nicht operativen Mitteln hat, besonders durch die Empfehlung Laqueur's und Ad. Weber's, die Anwendung des Eserins und Pilocarpins bei Glaukom eine gewisse Verbreitung erfahren. Man träufelt eine $\frac{1}{2}$ procentige Lösung des ersteren, oder eine 2procentige des letzteren zwei- bis sechsmal täglich ein. Dabei sieht man Anfälle des Prodromalstadiums, sowie nicht selten acute Anfälle des *Glaucoma evolutum* allmählich zurückgehen und auch bei manchen chronischen Formen anfänglich eine gewisse Besserung und Hebung des Sehvermögens eintreten. Nach den bisherigen Beobachtungen sind die Erfolge jedoch — mit wenigen Ausnahmen — keine dauernden. Einmal habe ich die

Heilung eines acuten Glaukomanfalles unter Eserineinträufelung beobachtet, wo das Auge Finger nur noch in zwei Fuss sah. Die Sehschärfe kam auf $\frac{5}{6}$ mit cylindrischen Gläsern. Seit einer Reihe von Jahren ist das Auge gesund geblieben. Das andere, zu gleicher Zeit erkrankte, wurde durch Iridectomy geheilt. Auch Glaucoma simplex kann gelegentlich unter der Anwendung dieser Miotica Jahre hindurch stationär bleiben: wenn man die Kranken in Beobachtung behält, so ist jedenfalls ein Versuch mit diesen Mitteln, ehe man zu der in ihren Erfolgen hier zweifelhaften Operation schreitet, dringend anzuempfehlen. Vorübergehend träufelt man mit Nutzen Eserin ein, um die stark entzündlichen Erscheinungen eines acuten Glaukomanfalles so weit herabzusetzen, dass die enge Kammer wieder tief genug ist, um eine exacte Operation zu gestatten; hier muss man aber beständig das Verhalten des Sehvermögens controliren, um mit der Operation nicht zu lange zu warten. Auch bei Glaucoma haemorrhagicum empfiehlt sich ein Versuch. Nach ausgeführter Operation, wenn sich etwa von Neuem kleinere Recidiverscheinungen, wie leichtere Obscurationen und Aehnliches zeigen, kann man gerade so wie im Prodromalstadium das Eserin mit Erfolg anwenden.

Sollte trotz gemachter Operation die Krankheit nicht gehoben werden, so würde, wenn Eserin oder Pilocarpin nicht helfen, die Iridectomy oder Sclerotomy zu wiederholen sein. v. Graefe empfahl bei vorausgegangener Iridectomy die zweite Operation so anzulegen, dass das Colobom dem zuerst gesetzten gerade gegenüber liegt. Wecker rath das Wiederaufschneiden der ursprünglichen Operationsnarbe (Uletomie) an.

Immerhin aber ist bei der Behandlung des Glaukoms auch die Regulirung der ganzen Lebensweise von Wichtigkeit; besonders sind die wahrscheinlichen Entstehungsursachen des Leidens zu beachten. So sind gleichzeitige Neuralgien (durch Antipyrin, Narcotica u. dergl.) zu bekämpfen; bei Congestionen nach dem Kopfe ist für Ableitung zu sorgen, gichtische oder rheumatische Dispositionen sind entsprechend zu behandeln u. s. w. Das Chinin in Dosen von 0.2 mehrere Male täglich, hat bisweilen gegen glaukomatöse Exacerbationen eine ausgesprochene Wirkung, die nach Adamück durch eine Herabsetzung des Blutdruckes bedingt sein soll, aber ebensogut auch auf die sonst bekannten antineuralgischen und antiphlogistischen Eigenschaften dieses Mittels zurückgeführt werden kann.

B. Ophthalmomalacie.

Als Ophthalmomalacie (essentielle Phthisis bulbi, v. Graefe) bezeichnen wir eine deutlich constatirbare Spannungsabnahme und mehr weniger ausgeprägte Verkleinerung des Augapfels, die sich unabhängig von einer Entzündung an einem ausgebildeten Bulbus entwickelt.

Man kann zwei Formen unterscheiden: die einfache Ophthalmomalacie und die intermittirende. Bei der letzteren tritt die Erweichung in einzelnen Anfällen auf, die Stunden oder Tage lang dauern, um dann wieder einer normalen Beschaffenheit des Bulbus Platz zu machen; bei der ersteren besteht der Zustand in gleicher Form und unverändert längere Zeit hindurch, um schliesslich in Heilung überzugehen oder auch permanent zu bleiben. Zuweilen ist stärkeres Thränenträufeln, eine gewisse Reizbarkeit gegen Licht, das Gefühl von Druck im Auge oder selbst ausgeprägte Neuralgie mit der Ophthalmomalacie verknüpft. Erreicht die Spannungsabnahme einen hohen Grad, so wird der Bulbus in der Gegend der geraden Augenmuskeln abgeplattet, die Hornhaut gerunzelt und dadurch die Sehschärfe herabgesetzt.

Die Ophthalmomalacie ist zu unterscheiden sowohl von der gewöhnlichen Phthisis (Atrophia) bulbi, als auch von den Tensionsverringerungen (Hypotonien), wie sie im Verlauf der verschiedenartigsten Entzündungen (phlyktänuläre Keratitis, Keratitis diffusa, Ciclitis u. s. w.) auftreten, als auch schliesslich von der, auf mangelhafter Entwicklung beruhenden Verkleinerung des Bulbus (Microphthalmus congenitus und infantilis).

Die gewöhnliche Phthisis ist der Endausgang verschiedener innerer Augenentzündungen, wie Iridocycliten, eitriger Chorioiditen und eitriger Glaskörperinfiltrationen. Die durch diese gesetzten anatomischen Alterationen sind in der Regel hinreichend deutlich, um auch noch nach eingetretenem Augapfelschwund die vorangegangenen Entzündungen erkennen zu lassen. Bezüglich des Microphthalmus giebt die Anamnese Auskunft. Auch fehlt hier die pathologische Weichheit des Bulbus. —

Die intermittirende Ophthalmomalacie, welche nur sehr selten vorkommt, war öfter Folge von Verletzungen (v. Graefe, Swanzy). Sie ist mit hochgradiger anfallsweiser Erweichung des Auges und gelegentlich starker Lichtscheu und Schmerzhaftigkeit verknüpft. Die Dauer des Anfalls beträgt mehrere Tage. In einigen Fällen trat erst nach langer

Zeit Heilung ein. Morphinumjectionen scheinen gegen den Anfall von Nutzen zu sein.

Häufiger ist die einfache Ophthalmomalacie. Das auffälligste Zeichen ist die Verkleinerung des Augapfels. Die Affection ist meist einseitig, bisweilen mit Ptoſis incompleta und Miosis — also dem von Horner beschriebenen und auf Lähmung von Sympathicusästen zurückgeführten Symptomencomplex — verbunden. Auch Ernährungsstörungen an der betreffenden Gesichtsseite kommen vor.

Die Tensionsabnahme, meist stark ausgeprägt, kann in einzelnen Fällen weniger hervortreten, steigert sich aber auch hier periodisch. Sonstige pathologische Veränderungen am Auge fehlen. Das Sehvermögen ist normal. Den Kranken ist selbst meist die Verkleinerung des Augapfels aufgefallen. (Natürlich sind scheinbare Verkleinerungen, etwa durch Herabsinken des oberen Lides bedingt, wie man es, abgesehen von der eigentlichen Ptoſis, in gewissem Maasse bei vielen Conjunctival- und sonstigen Augenentzündungen findet, auszuschliessen; auch ist darauf zu achten, dass nicht ein Schwund des orbitalen Fettzellgewebes, der sich allerdings mit Ophthalmomalacie verknüpfen kann, die alleinige Ursache der scheinbaren Verkleinerung bilde.) Bisweilen tritt die Ophthalmomalacie nach schweren Krankheiten (Typhus) ein.

Ich hatte Gelegenheit in einem Falle die factische Verkleinerung des Bulbus bei der Section volumetrisch nachweisen zu können: es bestand gegen den gesunden Bulbus eine Differenz von $1\frac{1}{2}$ cc. Wasser. Auch das Fettzellgewebe war verringert. Im Gehirn waren die oberen Schichten des linken Thal. opticus auffallend weich. Am Halssympathicus fanden sich keine wesentlichen Abnormitäten. In einem zweiten Falle, wo ich neben Ptoſis und Miosis linksseitige Ophthalmomalacie beobachtet hatte, zeigte die Section chronische Meningitis an der Convexität des Gehirns neben einem frischen Extravasate im rechten Thal. opticus und Corp. striatum. Giovanni hat in einem ähnlichen Falle Sclerose des betreffenden Halssympathicus mit Atrophie der Ganglienzellen gefunden. Es scheint, dass sowohl cerebrale Affectionen als solche des Halssympathicus, zumal auch die einzelnen Fälle, besonders bezüglich des gleichzeitigen Vorhandenseins der Miosis und Ptoſis, Verschiedenheiten zeigen, als ursächliche Momente eine Rolle spielen können.

Zweites Kapitel.

Erkrankungen der Linse.

Anatomie und pathologische Anatomie der Linse.

Die Linse liegt in der tellerförmigen Grube des Glaskörpers und ist in der Zonula Zinnii, die sich am Aequator (d. h. an der dem Corp. ciliare zugewandten Peripherie) der Linsenkapsel inserirt, gleichsam aufgehängt. Ueber ihre Krümmung und Brechung ist bereits S. 36 gehandelt. Die Linsenkapsel bildet eine durchsichtige, glashelle Membran: die vordere Hälfte derselben besitzt auf ihrer Innenfläche eine Epithel-lage, welche bis zum Aequator reicht. An der hinteren Fläche der Kapsel kommen Epithelzellen nach der Geburt nicht mehr vor, da sie zu Linsenfasern ausgewachsen sind. Man kann die Kapsel in grösseren Stücken von der Linse abziehen. Bei Startrübungen wird der Zusammenhang zwischen Kapsel und Linsensubstanz noch erheblich lockerer. An der Linse älterer Menschen unterscheidet man eine weiche periphere Schicht (Corticalschicht) und einen etwas consistenteren Kern, der sich erst im späteren Lebensalter — etwa Ende der zwanziger Jahre — entwickelt. Die Linsensubstanz besteht histologisch aus glatten Fasern, welche die Form langgestreckter sechseckiger Prismen haben. Die Fasern, welche der Rinde der Linse angehören, zeigen häufig gekörnte Kerne; in den centralsten Theilen der Linse fehlen letztere. Ebenso ist ein Unterschied in der Randcontour. Letztere ist glatt in den Corticalpartien, zahnartig eingekerbt in den centralen. Es ist dies auf die Altersschrumpfung der Fasern zurückzuführen (Becker): die peripheren, durch Auswachsen der Epithelzellen und zwar vorzugsweise vom Linsenäquator her gebildeten Linsenfasern sind die jüngeren, die centralen die älteren. Die Linsenfasern werden durch eine Kittsubstanz zusammengehalten. Indem jede einzelne Faser in der Richtung der Meridiane von der Vorder- zur Hinterfläche läuft, stossen ihre Enden in den Linsenpolen in der Weise zusammen, dass eine Sternfigur entsteht. Dieselbe hat beim Neugeborenen an der Vorderfläche die Form eines umgekehrten Y (λ); auf der Hinterfläche zeigt sie eine ähnliche, aber anders gestellte Figur: der gerade Strich geht hier nach unten, die beiden anderen nach oben. Beim Erwachsenen wird die Figur dadurch, dass die Hauptstrahlen sich theilen und andere sich ihr anschliessen.

complicirter. Es kommt hierdurch zu einer, besonders bei Starbildung, aber auch bisweilen ohne diese, im höheren Alter hervortretenden Theilung in Sektoren, deren Spitze dem Linsenpol, deren Basis dem Linsenäquator zugekehrt ist. Auch werden die Linsenfasern später härter und zeigen eine mehr gelbliche Färbung. Am Äquator bildet sich öfter eine aus kurzen, weissen Strichen zusammengesetzte Trübung, welche analog der Randtrübung der Cornea, als Gerontoxon lentis bezeichnet wird. Der Kern setzt sich durch eine grössere Härte und stärkeren gelblichen Reflex schärfer von der Corticalis ab. Der Wassergehalt nimmt ab.

Pathologische Anatomie. Dem Auftreten des Altersstares geht eine Volumenabnahme der Linse (Priestley Smith) voran: dieser folgt eine Volumenzunahme, indem bei reifender Katarakt eine Vermehrung des Wassergehaltes eintritt. Auch der Cholestearingehalt (Zehender, Jacobson) ist erhöht, während die Eiweissstoffe sich verringern (Michel). Mikroskopisch lässt sich stets eine von den intracapsulären Zellen ausgehende Neubildung von Zellen nachweisen, die als Wucherung des Kapselepthels, eventuell mit Ausgang in Kapselstar, ferner in der Gestalt bläschenartiger Zellen und als epithelartiger Ueberzug an der Innenfläche der hinteren Kapsel zu Tage tritt (Becker). Mit diesen progressiven oder, wenn man will, entzündlichen Vorgängen, verbinden sich regressive. Die Linsenfasern atrophiren und verringern ihr Volumen. Es bilden sich Lücken, in denen abnorme Mengen von Flüssigkeiten sich ansammeln. Dieselben können durchscheinende kugelförmige Gerinnungen (sogenannte Morgagni'sche Kugeln) oder auch algenförmig getheilte, durchscheinende, faserartige Formationen bilden. Die eigentlichen Linsenfasern zeigen punktförmige moleculare Trübung, Tröpfchen, Querstreifen, Aufquellung, schliesslich tritt molecularer Zerfall ein mit Fett, Cholestearinkrystallen und Kalkkörnern.

Beim Schichtstar finden sich in der getrübbten Zone grössere und kleinere mit Detritus und Myelintropfen gefüllte Vacuolen, die auch im Kern nicht ganz fehlen (Deutschmann, Schirmer).

Die Kapselkatarakte entstehen nach zwei Typen. Es bilden sich streifenartige oder drusenförmige Verdickungen auf der Innenseite der Linsenkapsel, die theils hell und durchsichtig wie die Kapsel selbst, theils mehr gelblich aussehen und mit helleren und dunkleren Flecken und Zellen versehen sind (H. Müller). Diese Drusen gehen aus den Epithelzellen hervor (Becker). Eine andere Form von Kapselkatarakt entsteht durch Auswachsen des protoplasmatischen Zellenleibes der Epithelien; es bilden sich dabei spitze Fortsätze, welche sich in die Kapsel hineinschieben. Daneben finden sich Kerne und runde Epithelzellen. Auch findet man dicht der Kapsel anliegend öfter eine durch-

scheinende helle Schicht, die durch Kapselspaltung (Becker) entstanden ist. Die ganze Masse der Kapselkatarakt kann durch Bildung neuer Schichten von Zwischensubstanz das Aussehen des Bindegewebes annehmen (Manfredi). Nach innen zu wird die Kapselkatarakt in ihrer ganzen Ausdehnung oder nur an ihren Rändern von emporgehobenen normalen Epithelzellen bekleidet.

Nach Becker's Ansicht gehen auch die durch entzündliche Prozesse im Auge (Hornhauteiterungen, eitrige Pupillarauflagerungen) entstandenen Kapselkatarakte aus einer Proliferation des Kapselepithels hervor. Ein directes Eindringen von Eiterkörperchen in die Linse kann durch Usur der Kapsel bei entzündlichen Processen stattfinden; selbst rothe Blutkörperchen sind in dem fettig metamorphosirten Detritus einer congenitalen Katarakt gefunden worden (Bock). Ebenso wurden Knochenbildungen beobachtet, aber nie bei intacter Kapsel (Becker).

Bei traumatischen Staren in Folge eines Eirisses in der vorderen Kapsel finden sich anfänglich in den Linsenfaserenden der ganzen Vorderfläche Vacuolen; weiter bildet sich in der hinteren Corticalis und in einer perinuclearen Zone ein mit kleinkörniger Masse gefülltes Lückensystem. Noch später quellen die Linsenfaseren auf, und es entleeren sich Myelinkugeln unter die Kapsel und in die vordere Kammer. Aber alle diese Veränderungen sind noch reparabel, und es kann wieder Klärung eintreten (Schlösser).

Durch die schiefe Beleuchtung und durch die Untersuchung mit durchfallendem Lichte und starker Vergrößerung (Planspiegel mit starker Convexlinse dahinter) lassen sich die Anfangsstadien der Kataraktbildung im Auge selbst studiren. Die senile Startrübung beginnt meist in den vor und hinter dem Linsenäquator concentrisch verlaufenden Zonen (Schön, Magnus), welche, wie oben erwähnt, dem stärksten Nahrstrom entsprechen; seltener vom Kernäquator aus. Sie tritt in der Form von mit Flüssigkeit gefüllten Spalträumen auf, welche Tropfen-, Birnen- und Spindelgestalt zeigen (Magnus).

1. Cataracta.

I. Allgemeine Diagnose. Reife.

Die als grauer Star (Katarakt) bezeichnete pathologische Veränderung der Linse ist charakterisirt durch das Auftreten von trüben Massen an Stelle der sonst durchsichtigen Substanz. Schon bei Tageslicht nimmt man gröbere Veränderungen wahr, wenn sie in den vorderen Linsenpartien ihren Sitz haben; das Pupillargebiet erscheint nicht schwarz, sondern ganz oder stellenweise getrübt, grau oder weiss. Doch bedarf es stets der Untersuchung mit dem Augenspiegel und mit schiefer Be-

beleuchtung, um sich vor Täuschung zu schützen. Für gröbere Trübungen genügt einfach das Hineinwerfen des Lichtes mit dem Augenspiegel. Bleibt die ganze Pupille undurchsichtig, so wird alles Licht von der Linse reflectirt oder absorbirt; sieht man grauschwärzliche Flecke, Kugeln, Striche in dem Pupillenroth, so sind nur einzelne Partien undurchgängig. Um sehr kleine und durchscheinende Linsentrübungen und Tropfenbildungen zu erkennen, geht man mit einem Planspiegel, hinter den eine starke Convexlinse (Magnus' Augenspiegel) gelegt ist, dicht an das Auge heran: es ist etwas schwierig hierbei die richtige Entfernung und beste Beleuchtung zu gewinnen. Gelingt dies aber — am leichtesten bei mydriatischer Pupille —, so bekommt man einen vollen und oft überraschenden Ueberblick über alle vorhandenen Trübungen. Die schiefe Beleuchtung unter Benutzung der Westien-Zehender'schen binocularen Lupe lässt in ähnlicher Weise die gröberen Details erkennen, gestattet aber nur eine kleinere, nämlich die gerade schief beleuchtete Stelle mit einem Blick zu übersehen. Im Uebrigen wird man immer auch die schiefe Beleuchtung heranziehen, wenn man sich über die Lage und Art der Trübungen, welche beim Einwerfen des Lichtes mit dem Augenspiegel Schatten im Pupillarroth veranlassen, sicher unterrichten will, da hierbei Hornhautfleck, Kapselauflagerungen und die verschiedenen Färbungen der Linsentrübungen am besten erkannt werden. Allein jedoch gestattet die schiefe Beleuchtung nicht immer mit Sicherheit die Diagnose einer pathologischen Linsentrübung, da bei ihrer Anwendung, ebenso wie auch bei Tagesbeleuchtung, besonders bei alten Leuten, der Kern oder auch einzelne Sectoren der Linse, selbst das ganze Linsensystem öfter in einer Weise reflectiren, die vollkommen pathologisch erscheint, während man mit dem Augenspiegel ganz unverschleiert die Details des Augenhintergrundes erkennen kann. Aber nur die Trübungen, welche dem durchfallenden, mit dem Augenspiegel hineingeworfenen Licht ein Hinderniss bereiten, also den Reflex des Augenhintergrundes in irgend welcher Weise aufheben oder beeinträchtigen, können als pathologisch betrachtet werden.

Zeigen sich bei der schiefen Beleuchtung die vorderen brechenden Medien einschliesslich der Linse klar, so rühren die etwa vorher ophthalmoskopisch gesehenen Schatten oder dunkleren Flecke auf dem rothen Augenhintergrund von umschriebenen Glaskörpertrübungen her. Auch abnorme Pigmentanhäufungen in der Chorioiden können gelegentlich als dunklere Punkte im Pupillenroth erscheinen; die detaillirte Untersuchung des Augenhintergrundes wird über ihren Ursprung Auskunft geben.

Will man zu einer durchaus exacten Diagnose betreffs der Linsentrübungen kommen, so muss man die Pupille durch ein Mydriaticum

(etwa Homotropin) erweitern, um die peripheren Partien frei zu legen.

Die Trübung ist umschrieben oder total. Es kann der Kern der Linse allein getrübt sein (Kernstar), während die Corticalis noch frei und durchsichtig ist. In anderen Fällen ist letztere getrübt (Corticalstar) und ersterer frei. An der Lage der Trübung lässt sich dies leicht erkennen, da eine in der Mitte der Linse gelegene, in der Regel etwas gelbliche oder leichtbräunliche Trübung, ohne dass sectorenförmige Abtheilungen darin hervortreten, den Kernstar kennzeichnet. Der Corticalstar nimmt die peripheren Partien ein, zeigt meist eine mehr grauweiße Färbung und sectoren- oder strichförmige, bisweilen auch punkt- und fleckförmige Trübungen. Sind beide Theile der Linse befallen, wie in der Regel im höheren Lebensalter, so wird die Kerntrübung durch die vorliegenden Corticalmassen oft verdeckt und ist nur durch die im Centrum sitzende, etwas gesättigtere gelbliche Färbung (besonders bei erweiterter Pupille und auffallendem Tageslicht wahrnehmbar) zu diagnosticiren. In seltenen Fällen ist selbst bei älteren Individuen der Kern ganz milchweiss, von ähnlichem Aussehen wie die Trübungsstreifen der Corticalis.

Vor dem 30. Lebensjahre finden sich in der Regel keine harten Kerne im Star, nach dem 45. Lebensjahre enthält der Star fast immer einen Kern. Bis zu diesem Lebensalter haben die Kataraktkerne kaum je einen grösseren Durchmesser als 8 mm und eine Dicke von circa 3 mm. Der ganze in der Kapsel extrahirte Star hat durchschnittlich einen Durchmesser von 9 mm und eine Dicke von 4 mm. Sein Gewicht ist geringer als das normaler Linsen, 0.13—0.19 Gramm (Nagel).

Abgesehen von gewissen stationär bleibenden Formen mit partieller Trübung, pflegt meist eine allmähliche Ausbreitung der letzteren einzutreten. Man nennt dies das Reifen des Stares. Wie lange es dauert, bis ein Star vollkommen reif oder, was in der Meinung des Patienten gleichbedeutend ist, operationsfähig wird, ist nicht mit Sicherheit zu bestimmen. Am ehesten ist auf schnellere Zunahme der Trübung zu rechnen, wenn breite opalescirende Sectoren in der Corticalis vorhanden sind. Auch bei jugendlichen Individuen oder bei Allgemeinleiden (Diabetes, Schwächezuständen) kommt es früher zu einer vollkommenen Trübung. Es giebt aber, wie weiter unten zu ersehen, gewisse Starformen, die, trotzdem dass noch sehr viele durchsichtige Theile vorhanden sind, dennoch sich leicht aus der Kapsel entleeren lassen und so im Star der Operationsfähigkeit als reif betrachtet werden können.

Im ersten Stadium der sich entwickelnden Starbildung (Cat. incipiens) bemerkt man nur einzelne Trübungen in der sonst durchsichtigen Linse, die Kammer hat ihre normale Tiefe. Dann aber nimmt die Linse an

Volumen zu (*Cat. intumescens s. immatura*), sie wird in grösserer Ausdehnung trübe, meist zeigt sie breite, weissliche, opalescirende Sektoren. Die der Kapsel zunächst liegenden Partien bleiben anfänglich noch durchsichtig.

Als werthvolles Zeichen hierfür dient der Schlagschatten der Iris. Befindet sich seitlich in L (Figur 114) eine Lichtquelle, so werden von dieser aus die Strahlen La und Lc in die Pupille fallen. Das Auge des Beobachters B wird alsdann hinter c einen schwarzen Schatten sehen, den die Iris auf die Linsentrübung d wirft. Ist hingegen letztere soweit nach vorn vorgeschritten, dass sie die Kapsel und Iris erreicht, so fällt der schwarze Zwischenraum fort: die Iris liegt dicht und ungetrennt auf der grauen Linsentrübung. Es ist demnach die Starreife festgestellt. Man hüte sich übrigens, den nicht selten zu beobachtenden, feinen, schwarzen Saum am Pupillenrande der Iris, der durch das Hervortreten des hinteren Pigmentblattes bedingt ist, für den Schlagschatten anzusehen. Auch ist weiter zu beachten, dass in einzelnen Fällen, wo bei ganz schiefer Hineinsehen deutlich zu constatiren ist, dass die Trübung dicht unter der Kapsel liegt, dennoch ein Schlagschatten besteht.



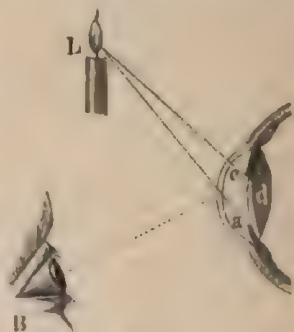

114.

Hier hat nämlich die Linsensubstanz (besonders der stark vergrösserte Kern) eine mehr bernsteinartige Durchsichtigkeit statt der gewöhnlichen grauweisslichen Färbung angenommen, und lässt deshalb das Licht tiefer einfallen. In diesen Fällen pflegt auch noch ein gewisser röthlicher Reflex bei der ophthalmoskopischen Untersuchung vom Augenhintergrunde her zu kommen.

Durch die Dickenzunahme der Linse wird die Iris nach vorn gedrängt und die vordere Kammer eng.

Als reif (*Cat. matura*) bezeichnet man den Star dann, wenn das ganze Linsensystem, also der ganze Inhalt der Linsenkapsel eine pathologische Veränderung, die sich durch den Verlust der normalen Durchsichtigkeit kennzeichnet, eingegangen ist. Die Kammer hat jetzt wieder ihre normale Tiefe, der Schlagschatten fehlt. — In der Regel hat diese totale bis zur Kapsel sich erstreckende Trübung zur Folge, dass nach einem Einreissen der Linsenkapsel, wie es bei der Starextraction ausgeführt wird, die getrübte Linse sich wie eine reife Frucht aus der Schale entleert, ohne dass Reste an der Kapsel haften bleiben, die sich noch nachträglich trüben oder aufquellen. Doch kommen Ausnahmen vor: ist beispielsweise die Corticalis breiig-weich, so pflegen trotz voll-

ständiger Trübung dennoch Reste haften zu bleiben. Andererseits entleeren sich leicht und vollständig auch unreife Stare: so Linsen mit dunkelgelbem Kern und durchsichtiger, mit schmalen Streifen durchsetzter Corticalis; ferner solche, welche zwischen massenhaften, strich- und punktförmigen Trübungen noch kleinste durchsichtige Linsentheile zeigen (Alfr. Graefe) und gewisse Corticalstare mit hinterer, schalenförmiger Trübung, die in den vorderen Partien verhältnissmässig ungetrübt sind. Ueberhaupt gelingt die Entleerung der Stare, selbst wenn sie noch durchsichtige Partien enthalten, bei Individuen über 60 Jahre meist vollständig. Auch Katarakte jugendlicher Individuen mit milchig-weissem Kern und opalescirenden Corticalspeichen, zwischen denen noch durchsichtige Massen liegen, pflegen leicht aus der Kapsel herauszugehen.

Nach der Reifung des Stares tritt ein regressiver Process ein; die während der Reifung sich blähende und vergrössernde Linse verkleinert sich wieder und schrumpft. Der Star ist überreif (*Cataracta hypermatura*).

Hier kann von Neuem der Schlagschatten auftreten, wenn bei der Schrumpfung des getrübten Linsensystems dasselbe etwas von der Iris abrückt und so ein Zwischenraum entsteht. Es sind dann noch weitere Momente heranzuziehen, um den unreifen von dem überreifen Star zu unterscheiden. So die grössere Tiefe der vorderen Kammer und das Aussehen der Katarakt selbst. Oefter zeigt sich auch Irisschlotten (*Iridodonesis*), da die Regenbogenhaut ihre Unterlage verloren hat. Ferner pflegt das Aussehen einer überreifen Katarakt ziemlich charakteristisch zu sein. Es finden sich in der Corticalis unregelmässige, intensiv weissliche Striche und Punkte, während die regelmässigen, mehr grauen und opalescirenden Sektoren abnehmen oder ganz schwinden. In anderen Fällen ist beim überreifen Star eine totale Verflüssigung der Corticalis eingetreten, so dass eine weissliche, milchige Trübung ohne oder doch mit nur wenigen punkt- oder strichförmigen Formelementen sich zeigt. Auch pflegen Kapseltrübungen eher den überreifen Star zu befallen.

Die Kapselstare charakterisiren sich durch eine intensiv weisse Färbung und flächenartige Ausdehnung; am besten kann man sie ihrem Aussehen nach mit einem Stückchen weissen Papiers vergleichen, das bald mehr bald weniger gross, öfter mit unregelmässig gezackten Rändern, im Pupillengebiet liegt.

II Partielle, nicht fortschreitende Linsentrübungen.

Umstrichene Trübungen, bei sonst vollständig freier und durchsichtiger Linsensubstanz sind nicht so gar selten. Wenn man sie bei jugendlichen Individuen trifft: bisweilen als kleine Punkte und Striche

(*Cat. punctata* und *striata*) —, so kann man sie in der Regel als angeboren betrachten, und es liegt kein Grund vor, eine weitere Trübung der übrigen Linsensubstanz zu befürchten, da sie meist zeitlebens unverändert bestehen bleiben. Es trifft das vor Allem dann zu, wenn sie sehr intensiv und scharf abgegrenzt sind. Ist die Färbung mehr grau oder opalescirend, auch die Zwischensubstanz nicht vollkommen klar, so liegt eher Verdacht auf weiterschreitenden Star vor: man wird dann längerer Beobachtungszeit bedürfen, um zur Klarheit zu kommen. Aber selbst bei älteren Individuen können einzelne weisse Striche und Sektoren Jahre lang bestehen, ohne dass eine weitere Trübung eintritt. Bei Personen in sehr hohem Lebensalter — über 75 und 80 Jahr — finden sich partielle Trübungen in der Linsenperipherie sogar recht häufig. Die Zahl, in der diese partiellen Linsentrübungen auftreten, ist eine sehr verschiedene: von einem kleinen weisslichen Sector, Strich oder Punkt, bis zu zahlreichen, die Linse durchsetzenden.

Besonders hervorzuheben sind: 1) der stationäre Kernstar, der als eine weissliche, kugelige Trübung bei jugendlichen Individuen zuweilen vorkommt. 2) Der vordere, centrale Kapsellinsenstar. Hier besteht dem vorderen Pole der Linse entsprechend eine rundliche, meist stecknadelkopfgrosse, weisse Trübung, die sich noch etwas in die Linsensubstanz erstreckt. Bisweilen ragt auch die trübe Masse, welche aber immer von der Linsenkapsel überzogen wird, in die vordere Kammer hinein und bildet so eine kleine Pyramide (*Cat. pyramidalis*). Diese Starform entsteht öfter nach einer Blennorrhoe der Neugeborenen und ihr Sitz mitten in der Pupille spricht dafür, dass sie durch directe Schädlichkeiten, welche diese Stelle der Linse trafen, bedingt wurde. So liegt beispielsweise, wenn in Folge der Perforation eines Hornhautgeschwürs die vordere Kammer längere Zeit fistelt, gerade der Linsenpol der Hornhaut an, selbst noch zu einer Zeit, wo man bereits in der Kammerperipherie durch Ansammlung des Kammerwassers einen gewissen Zwischenraum zwischen Hornhaut und Iris wahrnehmen kann. Wenn ausserdem eitriges Secret sich in der Kammer befindet, so wird bei der Enge der Pupille, wie sie selbst nach Atropinisirung bei Neugeborenen oft besteht, gerade und allein der centralste Linsentheil davon bedeckt werden. Es erklärt sich so das Zustandekommen des centralen Kapsellinsenstars, selbst wenn das Hornhautgeschwür sich nicht direct dem Linsenpole gegenüber befand. Dass dieser Star sich auch ohne Hornhautperforation nach Blennorrhoeen entwickeln könne, wie Einige meinen, scheint nur dann annehmbar, wenn eitriges Pupillarexsudate längere Zeit vorhanden waren. 3) Die hintere Polarkatarakt. Hier findet sich eine weissliche oder weisslichgelbe Trübung mit nach vorn gerichteter Concavität am hinteren

Linsenpol. Da nicht selten Glaskörperaffectionen bei dieser Kataraktbildung bestehen, so ist auch ein weiteres Fortschreiten der Trübung relativ häufig. 4) Der Spindelstar (*Cat. fusiformis*); es durchsetzt eine spindelförmige Trübung die ganze Linse quer vom vorderen zum hintern Pol ziehend. 5) Der Schichtstar (*Cataracta zonularis s. perinuclearis*). Den freien Kern der Linse schalenförmig umgebend findet sich eine grauweissliche Schicht getrübt, centraler Corticalsubstanz, die wiederum von der Kapsel durch eine durchsichtige, periphere Linsenhaut getrennt ist (Fig. 115). Der Rand der Trübung ist von vorn gesehen kreisförmig; zuweilen liegen ihm kleine Zacken auf, welche in die durchsichtige, periphere Linsensubstanz hineinragen. In seltenen Fällen umkränzt auch, durch eine schmale Linie durchsichtiger Substanz getrennt, eine zweite oder dritte grauweisse kreislinienförmige Trübung die centrale.



115.

In der Trübung lassen sich in der Regel ziemlich breite, zum Theil opalescirende Sectoren wahrnehmen. Das Centrum ist etwas durchscheinender als die Peripherie, wo bei dem dichten Aufeinanderliegen der getrühten Schichten eine stärkere Lichtabsorption stattfindet. Keinenfalls zeigt sich wie bei Kerntrübungen eine stärkere Intensität oder dunklere Färbung der centralen Starpartie. Hierdurch kann man den Schichtstar leicht vom Kernstar unterscheiden. Die Grösse und Durchsichtigkeit des Schichtstars ist sehr verschieden und damit natürlich auch der Grad der Sehstörung. Zuweilen ist die Trübung nur 3 bis 4 mm im Durchmesser gross, bisweilen erstreckt sie sich bis nahe an den Aequator der Linse. Je breiter das peripher durchsichtige Gebiet, um so besser das Sehvermögen. Um die Grösse desselben vollkommen zu übersehen, bedarf es der künstlichen Mydriasis. Bei kleinen Schichtstaren kann es geschehen, dass die Patienten ein vollkommen genügendes Sehvermögen haben und keine Veranlassung finden zum Arzt zu gehen. Verengert sich aber im höheren Lebensalter die Pupille, so wird die durchsichtige, periphere Linsenpartie immer mehr von der Iris bedeckt und die hierdurch bedingte Verschlechterung des Sehens lässt die Kranken alsdann Hülfe suchen. Wenn der Arzt hier nicht die Pupille ordentlich erweitert und das ganze Linsensystem genau untersucht, kann er leicht fälschlich zu der Diagnose eines Kernstars gelangen, da die Entwicklung dieses ja dem höheren Lebensalter entsprechen würde.

Der Schichtstar kommt angeboren vor oder entwickelt sich, wie wohl meist, in den ersten Lebensjahren. Besonders häufig wird er bei Kindern beobachtet, die an Zuckerkrankheiten gelitten haben, so dass eine durch die Trigeminausreizung bedingte reflectorische Ernährungsstörung der Linse als Ursache anzunehmen ist. Da das Wachsen der Linse

fasern von dem Aequator her erfolgt, so würde sich bei einer temporären Ernährungsstörung um die vorhandene, durchsichtige Linsensubstanz eine periphere Schicht getrüübter Masse legen. Hört die Ernährungsstörung auf, und wird wieder normale Linsensubstanz gebildet, so entsteht um die trübe Masse eine durchsichtige. So erklärt sich die eigenthümliche Schichtform. Auch hat man öfter gleichzeitig mit dem Schichtstare Anomalien in der Zahnbildung (Horner) beobachtet, die bei der embryologischen Uebereinstimmung dieser Gebilde auf gleiche, die Entwicklung störende Ursachen zurückzuführen wären. —

Die Kapselstare pflegen, wenn sie sich primär entwickeln, meist stationär zu sein. So etwa als Folge kleiner Verletzungen, oder wenn bei Iritis oder Hornhautulcerationen eitrige Massen der Linse längere Zeit aufliegen oder wenn Verklebungen mit der Iris oder Cornea vorhanden sind. Auch die sich anschliessenden Trübungen der nächstangrenzenden Corticalpartien haben meist einen stationären Charakter. —

Die Sehstörungen, welche die partiellen Starformen hervorrufen, sind vorzugsweise von ihrer Durchsichtigkeit, ihrer Ausdehnung und ihrem Sitze abhängig. Je mehr peripher sie sind, um so weniger werden sie einen nachtheiligen Einfluss üben. Aber selbst bei centralerem Sitz kann ein vollkommen genügendes Sehvermögen bestehen.

Therapie. Viele der hierhergehörigen Formen bedürfen keiner besonderen Behandlung. Sollten zerstreut sitzende Trübungen ganz ungewöhnlich zahlreich und störend sein, so kann man überlegen, ob man nicht durch die Entfernung des Linsensystems ein brauchbares Sehen schaffen könne.

Bei jugendlichen Individuen wird man zunächst künstlich die Resorption einzuleiten suchen, indem man durch einen operativen Kapselriss (Discissio) dem Kammerwasser Zutritt schafft. Es tritt dann allmählich eine Quellung und Trübung auch der bis dahin ungetrüübten Massen ein, welche so vorbereitet von dem zutretenden Kammerwasser resorbirt werden. Man geht mit einer Discissionsnadel (Figur 116), etwa 3 mm vom durchsichtigen Rande einstechend, durch die Cornea in die vordere Kammer und macht bei atropinisirter Pupille einen Einschnitt in die Linsenkapsel. Da man die Quellungsfähigkeit der Linse nicht genau vorhersagen kann, wird der Kapselriss vorsichtiger Weise beim ersten Male klein gemacht; man kann nöthigenfalls die unbedeutende Operation bald wiederholen. Gewöhnlich erfordert die Resorption der Linse bei nicht überstürztem Verlauf 6—8 Wochen. Bei den Linsen älterer Individuen (etwa über das 20. Lebensjahr hinaus) ist die Resorption noch langsamer und wegen der stärkeren Entwicklung des Kernes unvollständiger; auch ist die Gefahr einer durch die quellende



116.

Discissions-
nadel (Stop-
needle).

und reizende Linsensubstanz hervorgerufenen secundären Iritis grösse. Man wird daher hier, nachdem man eine vollständige Trübung der Linse ebenfalls durch Discission erreicht hat, möglichst bald die Herabnahme der Starmassen folgen lassen. Dies Verfahren wird bisweilen auch bei jugendlichen Individuen angezeigt sein, wenn die Quellung heftig wird und erheblichere Entzündungserscheinungen erregen sollte. Man macht am besten mit einer breiten Lanze einen Linearschnitt in den Hornhautrand; eine gleichzeitige Iridectomy ist meist unnöthig.

Vorzugsweise häufig erfordert der Schichtstar einen operativen Eingriff, da durch den Sitz desselben im Centrum der Pupille die Sehschärfe besonders herabgesetzt wird. Hier wird man oft in oben erwähnter Weise discidiren müssen. Wenn die Trübung nicht zu gross ist, kann man auch durch eine Iridectomy, welche eine freie periphere Linsenpartie blosslegt, genügende Sehschärfe schaffen (vgl. Figur 115). Man hat dann immer gegenüber der Vernichtung des Linsensystems den Vortheil, dass das Accommodationsvermögen den Kranken erhalten bleibt und diese nicht auf den Gebrauch von Starbrillen angewiesen sind, durch welche die verloren gegangene Brechung der Krystalllinse ersetzt werden muss. Wie viel ihnen eine zweckentsprechende Iridectomy an Sehvermögen schafft, kann man ungefähr wenigstens vorher feststellen, indem man mit Homatropin die Pupille stark dilatirt und durch einen breiteren stenopäischen Schlitz alsdann sehen lässt. Bei der Iridectomy wird ein möglichst schmales Stück von Regenbogenhaut excidirt und der peripherste Theil derselben stehen gelassen. Es nähert sich dann die Oeffnung einem Schlitz, bei dem diejenigen Lichtstrahlen, welche durch die äusserste Linsenpartie gehen würden, durch den stehengebliebenen Irisrand noch abgehalten werden; hierdurch wird die Schärfe des Netzhautbildes vergrössert. Aber nicht immer wird eine bemerkenswerthe Erhöhung der Sehschärfe erreicht; der Vortheil besteht besonders darin, dass ein besseres Sehen bei directem Lichteinfalle, welches früher durch die Pupillencontraction die durchscheinenden Randpartien gedeckt wurden, stattfindet. An Stelle der Iridectomy hat man auch die Iridodesis (vgl. Operationen an der Iris) empfohlen; sie ist aber von den meisten Operateuren aufgegeben worden, da in einzelnen Fällen eine sympathische Ophthalmie des anderen Auges nach ihr beobachtet wurde. Optisch entsprechend und besonders vortheilhaft erscheint die Iridotomie. Hier liegt jedoch die Gefahr vor, dass man die Linsenkapsel mit der einen, hinter die Iris geführten Scheerenbranche verletzten kann. Um dies zu vermeiden hat Schöler empfohlen, den Einschnitt in die Iris zu machen, nachdem man sie nach aussen vor die Corneawurde gezogen hat (praecorneale Iridotomie), und dann sie wieder in das Auge zu reponiren.

III. Totale Linsentrübungen.

Vorzugsweise ist es das höhere Lebensalter, in dem sich ein totaler Star (Altersstar, Cat. senilis) entwickelt. Vor dem 40. Jahre ist derselbe — ohne besondere ätiologische Momente — verhältnissmässig selten; doch kommt totale Katarakt selbst angeboren vor.

Die Consistenz der Corticalis ist verschieden. Man kann unterscheiden: eine breiige (etwa dem Buchbinderkleister entsprechend), eine harte (dem Wachs sich nähernd) und ein flüssige Beschaffenheit. Bei der Herausnahme der Katarakt streift sich die breiige Corticalis leicht vom Kerne ab, während die härtere ihm fester anhaftet und enger mit ihm verbunden ist. Aus dem Aussehen des Stares lässt sich meist schon vor der Extraction die Diagnose bezüglich der Consistenz stellen. Bei breiiger Corticalis zeigen sich breite, perlmutterartige und opalescierende Speichen, welche ihre breite Basis der Linsenperipherie zugekehrt haben, oder auch Platten in der Linse; bei harter Corticalis treten schmalere, mehr weisse Speichen und Striche auf. Ist der Star überreif, so ist die Corticalis durch Wasserabgabe geschrumpft, zusammengebacken, hart und bröcklig geworden. Man sieht dann, wie oben erwähnt, in einer mehr gleichmässig grauen Masse intensiv weisse Striche, Punkte und Flecke. Die flüssige Corticalis, die man auch in überreifen Staren antrifft, ist Product einer weiteren regressiven Metamorphose und durch ein Aussehen gekennzeichnet, welches am besten mit dem der Milch verglichen wird. Im Uebrigen kommen Mischzustände vor: besonders findet man öfter verflüssigte Massen in sonst zusammengebackenen, regressiven Staren.

Die Gesamtfarbe des Stares ist meist eine graue, wobei der etwa vorhandene Kern durch eine etwas gelbliche oder bräunliche Nüance, die übrigens bei Tageslicht besser als bei künstlicher Beleuchtung zu erkennen ist, nach Lage und Grösse hervortritt. Der Unterschied in der Farbe des Kerns und der Corticalis ist oft so gering, dass er übersehen werden kann. Und doch ist eine richtige Diagnose der Kerngrösse und Corticalconsistenz wegen der vorzunehmenden Operationsart von grosser Bedeutung. In seltenen Fällen nimmt das ganze Linsensystem bei der Kataraktbildung eine mehr bräunliche Färbung und bernsteinartige Beschaffenheit an, so dass die Pupille bei Tageslicht und oberflächlicher Betrachtung fast schwarz erscheint (Cataracta nigra). Es handelt sich hier um eine totale Sclerose, die noch ein gewisses Sehen dauernd gestattet; es fehlt hier das Quellungsstadium, jedoch sind die Stare ungewöhnlich gross. Ist bei einem Altersstar die Corticalis ganz verflüssigt, so kann der dunklere Kern darin Ortsveränderungen eingehen. Lässt man beispielsweise die Kranken Rückenlage einnehmen, so wird der dunkle Kern zurücksinken und das Pupillar-

gebiet erscheint milchweiss; wird alsdann der Kopf unter Schütteln einige Zeit vornübergebeugt, so rückt der Kern gegen den vorderen Linsenpol, und man kann ihn nunmehr in der milchigen Umgebung wahrnehmen. Diese Starform hat den Namen *Cataracta Morgagniana* erhalten, indem man eine Analogie mit dem post mortem innerhalb der Linsenkapsel auftretenden Liquor Morgagni machte. Bildet sich bei jugendlichen Individuen eine totale Verflüssigung der Linsenmasse — also ohne dass ein Kern zurückbleibt —, so spricht man von *Cat. lactea* oder, falls die Kapsel sehr fest ist, von *Cat. cystica*; letztere Stare kann man bisweilen wie eine Cyste mit ihrem Inhalte aus dem Auge extrahiren. —

Während sich diese Formen in der Regel als spätere Folgen der regressiven Metamorphose einer sonst in gewohnter Weise mit allmählicher Trübung und Quellung des Linsensystems einhergehenden Kataraktbildung zeigen, giebt es eine Reihe anderer eigenartiger Starformen, die nach inneren Entzündungen des Auges (*Cataracta complicata*) auftreten. Gewöhnlich handelt es sich hier um lang bestandene Iritis, Irichorioiditis, Hyalitis oder Netzhautablösung. Sie sind hiernach auch von einer viel übleren prognostischen Bedeutung. Ihr Aussehen unterscheidet sie in der Regel von den vorher geschilderten Staren, indem sie äusserst selten in ihrer Entwicklung die Speichenbildung der Corticalis und die scharfe Abgrenzung des Kernes erkennen lassen. Sie pflegen eine mehr gleichmässige, intensiv weisse, papierartige Beschaffenheit zu haben und als eine flache, zusammengedrückte, oft kalkartige Punkte oder Ublestearinkrystalle enthaltende Masse in dem in Folge hinterer Iris-synechien oft verengten Pupillargebiet zu liegen; die Kapsel ist verdickt, getrübt. Man hat diese Formen, welche auch angeboren vorkommen, als *Cat. calcarea*, *Cat. aridosiliquata* (trockenhülsige Stare) oder bei Irisverwachsung auch als *Cat. accreta* bezeichnet. In anderen Fällen — und es trifft dies besonders bei Affectionen der tiefen Augengebilde, des Glaskörpers und der Netzhaut zu — ist die Pupille von gewöhnlicher Weite, die darin liegende Katarakt aber zeigt eine eigenthümlich gelbliche Färbung ebenfalls ohne die charakteristischen Speichenformen. Bei einiger Uebung sind die Unterschiede der Formation in all diesen Fällen so auffallend, dass man nicht leicht derartige secundäre Katarakte mit uncomplicirten Staren verwechseln wird. —

Ein ähnliches Aussehen, wie die zuerst beschriebene Form der complicirten Katarakte, zeigt in seinem Endstadium der traumatische Star. Wenn durch Eröffnung der Linsenkapsel das Kammerwasser Zutritt zur Linsensubstanz gewonnen hat, so tritt eine Quellung und Trübung der nächstliegenden Corticalmassen ein. Bei kleinen Kapsel-

wunden kann nach Schluss derselben wieder eine mehr oder weniger ausgedehnte Lichtung der getrübten Linsensubstanz zu Stande kommen. Ist die Wunde grösser, so dringen aus ihr graue Flocken in die vordere Kammer, wo sie allmählich aufgesogen werden. Unter Umständen wird nach und nach das ganze Linsensystem getrübt und schliesslich resorbirt. Es bleiben aber in der Regel an der Kapsel noch trübe, härtere Massen zurück, die dann mit der Kapsel zusammen eine ziemlich feste und dicke graue Membran im Pupillargebiet (Nachstar, Catar. secundaria) bilden. Die Anamnese wird hier auf die richtige Diagnose führen. —

Sehstörungen.

Die Sehstörung, welche der Star bewirkt, entspricht den von ihm gesetzten optischen Hindernissen; sie wird also verschieden sein nach der Ausdehnung und Art der Trübung. Einen gewissen Anhalt wird hierbei die Untersuchung mit dem Augenspiegel geben; je mehr der Ophthalmoskopiker vom Augenhintergrunde erkennt oder je mehr rothes Licht von letzterem noch reflectirt wird, um so besser muss auch das Sehen des Patienten sein.

Zur Diagnose etwa vorhandener Complicationen, die auf das Sehvermögen Einfluss haben, muss eine genaue Prüfung der qualitativen, bezw. quantitativen Lichtempfindung angestellt werden. Selbst bei einem vollständig getrübten Linsensystem, bei dem kein rothes Licht mehr vom Augenhintergrunde bei der ophthalmoskopischen Untersuchung zurückkommt, muss der Kranke mindestens noch „kleinste Lampe“ (vgl. Amblyopie und Amaurose) auf etwa $\frac{1}{8}$ m erkennen können. Sieht der Kranke erst die Lampe, wenn sie höher geschraubt ringsherum mit hellgelber Flamme brennt — also sogenannte kleine Lampe —, so ist eine Complication (etwa mit Netzhautaffectionen, Sehnervenleiden oder Glaukom) zu vermuthen. Wie man sich selbst leicht überzeugen kann, empfindet ein normales Auge das Hell und Dunkel der kleinen Lampe noch bei geschlossenen Lidern. Eine Complication des grauen Stares ist weiter anzunehmen, wenn das Gesichtsfeld nicht frei ist. Man muss zur Prüfung desselben die Lampe etwas höher schrauben und hält sie dann nach den verschiedenen Richtungen hin, indem man das Auge des Kranken erst verdeckt und dann frei lässt. Es muss die Richtung (rechts, links, oben oder unten) exact angegeben werden, wenn wir gewiss sein sollen, dass schwerere Complicationen fehlen. Nur eine Ausnahme ist zuweilen zu constatiren. Wenn nämlich lange Zeit ein einseitiger Star bestanden hat, kann nach der nasalen Seite hin, die ja in das Gesichtsfeld des sehenden Auges fiel, die Projection verloren

gehen oder unsicher werden, ohne dass eine schwerere Complication besteht.

Die Erfüllung der eben besprochenen Erfordernisse schliesst jedoch das Bestehen leichter Complicationen, beispielsweise von Glaskörpertrübungen, Chorioiditis centralis, einer Amblyopie aus Nichtgebrauch bei schielenden Augen nicht aus. Ja bei jugendlichen Individuen mit angeborenen oder frühzeitig entstandenen Katarakten kann sogar trotz exacter Lichtempfindung hochgradige Amblyopie vorhanden sein: selbst eine glückliche Operation vermag in diesen Fällen das Sehvermögen nur wenig zu heben.

Die meisten Kataraktösen sind übrigens trotz vollkommener Starreife noch im Stande, in nächster Nähe Finger zu zählen oder wenigstens Zahl oder Bewegung der Hände zu erkennen. —

Abgesehen von dieser subjectiven Prüfung wird uns das Aussehen der Katarakte und der Augen selbst weiter über etwaige Complicationen belehren, ebenso auch die mehr oder minder exacte Reaction der Pupillen auf Lichteinfall. Sehr verdächtig ist immer eine weite und starre Pupille; hier ist neben Amaurose auch besonders auf Glaukom als Complication zu achten. —

Gewöhnlich kommen aufmerksame Patienten mit Star schon frühzeitig zum Arzt, da die Trübungen sich am häufigsten auf beiden Augen zugleich einstellen und so das Sehvermögen herabsetzen. Die Fälle, in denen ein Auge vollkommen reifen Star hat, während das andere ganz frei ist, sind seltener und hier werden die Kranken ihr Leiden leichter übersehen. — Auch eine gewisse Myodesopsie findet sich bei Starranken, indem sie dunkle Flecke, Striche u. s. w. wahrnehmen, welche den Schatten der objectiv sichtbaren Linsentrübungen entsprechen; ebenso kann Polyopie auftreten. Bisweilen wird über eine Aenderung in der Farbenwahrnehmung geklagt, die durch die gelbliche oder bräunliche Trübung des Kernes bedingt ist. — Je centraler die Trübung liegt, um so schlechter ist das Sehen, besonders bei enger Pupille. Diese Kranken geben dann an, dass sie bei trübem Wetter und im Schatten, wo die Pupille sich natürlich erweitert und so das Licht durch die durchsichtigen Randpartien eindringt, besser sehen. Sie tragen daher auch gern einen Augenschirm oder eine blaue Brille und gehen, um das Auge zu beschatten, mit vornübergebeugtem Kopf. In anderen Fällen, wo die Trübungen besonders in der Corticalis sitzen, können durch Verengung der Pupille die etwa entstehenden Zerstreuungskreise ausgeschlossen werden. Hier wird gerade umgekehrt im hellen Lichte ein besseres Sehen vorhanden sein.

Aetiologie.

1) Acute und chronische Augenaffectationen. In Folge von Iritis, Irido-Chorioiditis und Irido-Cyclitis sind, wie wir gesehen, eigenthümlich gestaltete Kataraktformen nicht selten. Bei Glaskörperleiden, wie sie bei Sclerotico-Chorioiditis post. öfter vorhanden sind, kommt es auch zu Katarakten, die, am hinteren Pole beginnend, zu einem regelmässigen Totalstar führen können. Bei lange bestehender ausgedehnter Netzhautablösung, die allerdings meist mit Glaskörperleiden complicirt ist, ist es fast Regel, dass sich noch schliesslich Katarakt hinzugesellt. Ebenso complicirt sich Glaukom nicht selten mit Katarakt, sowohl in einem Stadium, wo noch ein relatives Sehvermögen vorhanden ist, als auch später, wenn der glaukomatöse Process bereits zur Amaurose geführt hat. — Heftige eitrige Entzündungen (eitrige Chorioiditis, Panophthalmitis) haben fast immer eine Trübung und Zerstörung des Linsensystems zur Folge, so dass schliesslich nur noch eine graue, schmale Platte übrig bleibt. Auffallend ist auch, dass nach Hypopyon-Keratitis, besonders wenn die quere Durchschneidung des Geschwürs gemacht ist, sich gar nicht selten totale Katarakt entwickelt. Es scheint annehmbar, dass durch traumatische, aber sehr zarte Kapselrisse eine Einwanderung von Eiterzellen bzw. Bakterien in die Linse stattfindet und Veranlassung zur Kataraktbildung giebt (Deutschmann).

2) Das Lebensalter. Die Totalkatarakt kommt vorzugsweise häufig nach dem 50. Lebensjahre vor; selbst über siebenzigjährige Kranke, bei denen sich noch Katarakt entwickelt, sind nicht selten. Es ist eine Alterskrankheit; öfter kann man beobachten, dass sie eintritt, wenn die schon rückgängige Körperkraft durch anderweitige Krankheiten oder geistige Erregungen, Kummer u. s. w. noch mehr geschwächt worden ist. Aber auch jüngere Individuen, selbst noch in den dreissiger Jahren, werden bisweilen von Katarakt befallen, die den Typus der Altersstare zeigt, wenngleich sie sich meist schneller entwickelt, ohne dass besondere ätiologische Momente vorhanden sind.

3) Diabetes mellitus. Wenn man den Urin der Starkranken untersucht, so findet man nicht selten Zuckergehalt; es werden so Diabetiker entdeckt, bei denen sonstige ausgesprochene Symptome der Zuckerruhr fehlen. Besonders verdächtig sind Starkranke im jugendlichen Alter. Die anatomische Untersuchung dieser Stare hat ein eigenthümliches Verhalten der in den Linsenfäsern gelegenen Kerne gegen Farbstoff (— so reagiren sie fast gar nicht gegen Alauncarmin und Hämatoxylin —) gezeigt (Becker); ebenso auffallend war eine starke ödematöse Aufquellung des Pigmentbelages der hinteren Irisfläche. Weiter ist Zucker sowohl in der kataraktösen Linse als auch in den Augentlüssigkeiten

gefunden; erst neuerdings habe ich denselben in reicher Menge im Glaskörper constatiren können. Das letztere Vorkommen macht es wahrscheinlich, dass die Kataraktentstehung auf eine grössere Concentration der die Linse umgebenden Flüssigkeiten und eine hierdurch bewirkte Wasserentziehung aus der Linsensubstanz zurückzuführen sei. So bewirken nach Kunde's Untersuchungen, die von Heubel bestätigt werden, auch subcutane Kochsalzeinspritzungen bei Fröschen Linsentrübungen.

In einzelnen Fällen von Katarakt besteht auch Albuminurie, doch ist nach statistischen Zusammenstellungen Becker's eine ätiologische Verbindung beider nicht wahrscheinlich.

4) Ergotismus. Bei einigen Epidemien von Kriebelkrankheit wurde das Auftreten von Katarakt beobachtet (J. Meier). In einer von mir in Hessen beobachteten habe ich einen einzigen Fall von Kataraktbildung bei einer verhältnissmässig jungen Frau, die übrigens auch stark Krampfanfälle gehabt hatte, constatiren können. Auch fehlen sonstige bestätigende Angaben betreffs des Einflusses des Ergotismus auf Starbildung.

5) Bei gewissen Hautaffectionen sah v. Rothmund complicirende Katarakte.

6) Krämpfe, epileptischer und hysterischer Form, bestehen in auffallender Häufigkeit bei Kataraktösen im jugendlichen oder mittleren Lebensalter. Nicht selten ist anfänglich nur der Kern befallen, während die Peripherie lange ungetrübt bleibt; aber es kommen auch Stare vor, wo die Corticalis zuerst erkrankt.

7) Atherom der Carotis (Michel). Jedoch dürfte nach den Untersuchungen Anderer (Becker), denen ich mich anschliessen kann, dieses Moment keine hervorragende ätiologische Bedeutung haben.

8) Heredität. Beispielsweise kenne ich eine Familie, in der die Mutter und drei Söhne in höherem Lebensalter kataraktös wurden.

9) Traumen. Es handelt sich entweder um secundäre Ernährungsstörungen durch Lockerung der Zonula u. s. w. oder um directe Verletzungen, indem die Kapsel reisst oder Verschiebungen der Linsenfasern, ähnlich wie bei der künstlichen Reifung durch Massage, eintreten. Letztere, durch Contusion bewirkt, können oberflächliche graue, schnell vorübergehende Trübungen (Magnus) zur Folge haben; in anderen Fällen zeigen sich eigenthümliche sternförmige Figuren in der Corticalis, die sich ebenfalls wieder aufhellen können (Rydel, Fuchs). — In gewissem Sinne ist hierher auch das Auftreten von Katarakten nach Blitzschlag zu rechnen; gewöhnlich ist damit Mydriasis, Accommodationslähmung und Neuritis optica mit nachfolgender Atrophie verknüpft. Nach Experimenten von C. Hess dürften die Linsentrübungen meist Folge der Ertödtung einer grösseren oder kleineren Gruppe von Kapsel-

epithelien und der dadurch bedingten Veränderung der Ernährungsverhältnisse der vorderen Linsenfaser sein. —

Ferner hat Meyhöfer bei jugendlichen Glasarbeitern auffallend häufig Katarakte gefunden, die er mit der stark vermehrten Wasserabgabe in Zusammenhang bringt, welche diese Arbeiter durch die beträchtliche Transpiration erleiden. Bei Kaninchen gelang es neuerdings, durch Fütterung mit Naphthalin eine Starbildung (neben Synchysis, weissen Plaques in der Netzhaut) künstlich zu erzeugen (Bouchard), deren Anfangsstadium in der Bildung kleinerer oder grösserer Lücken zwischen den noch ungetrübten Fasern in der Nähe der hinteren Kapsel besteht.

Therapie.

Bei sehr geringen Trübungen der Linse wird der Arzt zu erwägen haben, ob er dem Patienten gleich die Diagnose „grauer Star“ mittheilen soll. Einmal können einzelne Speichen lange und selbst dauernd stationär bleiben, besonders wenn sie ganz scharf umgrenzt in durchsichtiger Substanz sich befinden, andererseits sieht man in den höchsten Lebensaltern dieselben sehr häufig, ohne dass die Patienten eine erhebliche Zunahme oder ja ein Reifwerden des Stares erleben. Wozu also ihnen den Blick in die Zukunft mit dem Schreckensgespenst „Grauer Star“ verdütern? Es wird schlimmsten Falls — um sich selbst gegen rücksichtslosere Diagnosenstellung anderer Aerzte zu schützen — genügen, wenn man den Kranken mittheilt, dass sie kleine Trübungen in der Linse hätten, ohne eben den Ausdruck grauer Star zu gebrauchen. Auch kann man der Umgebung Mittheilung machen.

Bei unreifen Staren wird man vor Allem suchen, durch optische Mittel das Sehvermögen möglichst zu heben, so etwa durch Correction vorhandener Refractionsanomalien mittels passender Brillen. Sehr oft nämlich stellt sich eine Brechungszunahme während der Kataraktbildung ein, Emmetropen werden meist kurzsichtig. Für die Nähe wird eine Besserung der Sehkraft nöthigenfalls mit starken Convexgläsern oder Lupen zu erstreben sein. Ist bei weiter vorgeschrittener Trübung vorzugsweise der Kern befallen, die Corticalis aber noch frei, so kann durch künstliche Pupillenerweiterung, sei es mittels eines Mydriaticums oder einer Iridectomie, das Sehen gehoben werden. Auch dunklere Gläser nützen hier, indem sich unter ihnen die Pupille erweitert. Ferner wird man die Allgemeinconstitution des Patienten berücksichtigen, um ihn in einen möglichst guten Gesundheitszustand zu versetzen, der für den Ausfall der späteren Operation von Bedeutung ist. Personen, die übermässig stark oder zu Congestionen geneigt sind, werden entziehend, andere roborirend zu behandeln sein. Gegen sonstige Allgemeinleiden,

die mit der Kataraktbildung in directerer Beziehung stehen, wie etwa Diabetes, ist einzuschreiten. Ferner werden örtliche Affectionen zu heben sein, so Katarrhe der Conjunctiva u. s. w. Besonders beachte man alte Thränensackleiden, da deren Secret leicht später die Operationswunde inficirt und so zu Vereiterungen führen kann.

Bei sehr langsam fortschreitenden Staren, die aber erhebliche Sehstörungen setzen, kommt man gelegentlich in die Lage, die Reifung befördern zu müssen, um eher operiren zu können. Oft nimmt die Trübung nach der Ausführung einer Iridectomy schneller zu. Förster empfiehlt, um eine Art Zertrümmerung der Linsenmassen herbeizuführen, gleich nach der Iridectomy mit einem Schielhaken auf der Cornea zu reiben, wenn nach Abfluss des Kammerwassers das Linsensystem derselben dicht anliegt (Tritur oder Massage). Wie Thierexperimente gezeigt haben, wird die Trübung eingeleitet durch Degenerationsvorgänge im Kapselepithel und Lückenbildung zwischen den verschobenen Linsenfaseru (O. Schirmer). Es genügt, statt der Iridectomy einfach die Paracentese der Kammer der Tritur voranzuschicken. Das Verfahren, welches aber gelegentlich auch zu iritischen Reizungen Anlass geben kann, ist oft nützlich. Jedoch bedarf man bei Individuen über 60 Jahre der künstlichen Reifung nicht, da sich bei ihnen auch nicht ganz getrübe Linsen gut entleeren: man kann daher hier schon operiren, wenn die Sehschärfe in irgend erheblicherer Weise durch die Starbildung herabgesetzt ist.

Eine definitive Heilung und Wiederklärung eines ausgesprochenen Stares (traumatisch entstandene, umschriebene Linsentrübungen sieht man nach Wiederverschluss der Kapsel bisweilen verschwinden) ist nicht zu erwarten. Nur wenige Fälle, bei denen eine vollkommene Resorption uncomplicirter überreifer Stare unter Entstehung von Cholesteatinkrystallen innerhalb der unverletzten Kapsel beobachtet wurde (Brettauert), sprechen für die Möglichkeit dieses Vorganges. Bezügliche Mittel stehen uns nicht zu Gebote: manche geben den Kranken — wohl mehr zur Beruhigung — eine 1proc. Jodkali-Lösung zum Einträufeln. Diabetikern wird eine entsprechende Diät und, wenn angezeigt, Karlsbader Brunnen zu empfehlen sein.

Beim Star nützt nur die Operation. Dieselbe giebt eine relativ sehr günstige Prognose. Man kann etwa 85—90 Procent „gute“ Erfolge rechnen, d. h. die Patienten kommen zum Lesen mittlerer Schrift. 5—10 Procent „halbe“ Erfolge, wo Finger noch in grösserer Entfernung gezählt werden, und 5 Procent Verluste. — Ist nur ein Auge starkkrank, das andere aber gesund, so wird die Operation in der Regel nicht besonders anzurathen sein. Der Nutzen, dass das Gesichtsfeld sich nach der Seite des operirten Auges hin vergrössert, erscheint gegen die mög-

lichen Nachtheile nicht gross genug, zumal ein ausgebildeter binocularer Sehact bei der Ungleichheit der Refraction doch nicht hergestellt wird. Bisweilen — wenn auch bei weitem nicht immer — stört sogar das operirte Auge das gesunde beim Sehen. Vor Allem aber ist zu bedenken, dass nach der Operation Entzündungen entstehen können (Iridocyclitis), welche das gesunde Auge auf sympathischem Wege schädigen. Es wird demnach nur dem ausdrücklichen Verlangen der Kranken nach Ausführung der Operation Folge zu geben sein. Anders verhält es sich, wenn das zweite Auge schlecht sieht und vielleicht ebenfalls beginnende Katarakt zeigt; hier wird man ohne Anstand extrahiren.

Hatten beide Augen reife Katarakte, so kann man, besonders bei günstigem Operationsverlauf am ersten Auge, beide Augen in einer Sitzung operiren. Vorsichtiger ist es aber, die Heilung des ersten Auges abzuwarten und etwa nach sechs oder acht Tagen die zweite Operation nachzuschicken. Es können unvorhergesehene Ereignisse eintreten, z. B. Delirien der Kranken, welche die Heilung ernstlich in Frage stellen und bei gleichzeitiger Operation beide Augen schädigen würden. Auch lässt sich bei üblem Heilungsverlauf auf einem Auge vielleicht bei der zweiten Operation die eine oder andere Schädlichkeit vermeiden.

Staroperationen.

Lappen- und Graefe'sche periphere Linearextraction. — Die radicalste Operation des Stares besteht in seiner Entfernung (Extractio). Jacob Daviel (1748) in Marseille war der Erste, welcher die Herausnahme der Katarakt durch einen grossen, in der durchsichtigen Hornhautperipherie liegenden Schnitt übte. Er trennte etwas über die Hälfte der Hornhaut, eröffnete so die vordere Kammer und liess die Linse aus ihrer angeritzten Kapsel heraus.

Zwei Hauptmethoden der Extraction kommen je nach der Form des Schnittes, der zur Herauslassung der Linse naturgemäss in der Hornhaut oder im Hornhautlimbus liegen muss, in Betracht: die Lappenextraction und die Linearextraction. Letztere erstrebt einen Schnitt, der möglichst einer geraden Linie gleichkommt. Es ist das nur zu erreichen, wenn dieser Schnitt in einen „grössten Kreis“ der Kugeloberfläche des Auges fällt, weil die kürzeste, also am meisten der geraden Linie sich nähernde Verbindung zweier Punkte auf einer Kugeloberfläche immer in einen grössten Kreis derselben fällt. Der grösste Kreis, der durch zwei Punkte auf einer Kugeloberfläche geht, befindet sich in einer Ebene, welche durch diese Punkte und den Mittelpunkt der Kugel gelegt ist. Wenn beispielsweise (Figur 117) a der Punkt ist, an welchem das Messer eingestossen wird, und b der Ausstichpunkt,

so würde die zwischen a und b liegende punktirte Linie (a c b) etwa in einen grössten Kreis fallen, denn eine durch a und b und den Mittelpunkt der Hornhautkrümmung gelegte Ebene würde die Oberfläche in diesem Kreistheil schneiden. Ein Linearschnitt zwischen a und b wird demnach in dieser Richtung verlaufen. Würde man aber andererseits, nachdem das Messer bei b wieder ausgestossen ist, parallel



117.

der Iris am Cornealrand den Schnitt führen, wie es durch die ausgezogene Linie a d b angedeutet ist, so erhalten wir einen Lappenschnitt, a c b ist der gebildete Lappen. Als „Höhe des Lappens“ bezeichnet man die Grösse des Lothes d c, welches von dem höchsten Punkt d des Lappenschnittes auf den

linearen Schnitt gefällt wird. Je mehr der Lappenschnitt von dem letzteren abweicht, um so grösser ist die Lappenhöhe: so spricht man von einer Lappenhöhe von 1, 2 und mehr Millimetern.

Jeder Schnitt muss so gross sein, dass die kataraktöse Linse, welche in ihrem horizontalen Durchschnitt eine Ellipse bildet, bequem herauskann. Beim Lappenschnitt erfolgt der Austritt so, dass der Lappen der Hornhaut von der Sclera abgehoben wird. Die Länge des Schnittes wird hier also annähernd den Durchmesser der Katarakt von rechts nach links, beispielsweise 8 bis 9 mm haben müssen, während die Lappenhöhe mindestens gleich dem Durchmesser der Katarakt von hinten nach vorn z. B. 3 bis 4 mm sein muss. Wenn man den horizontalen Querdurchmesser der durchsichtigen Hornhaut — ohne den Sclerallimbus, der sich zu jeder Seite etwa 0.5 mm herüberschiebt — mit 11 mm annimmt, so würde ein die Hälfte der Hornhautperipherie einnehmender Lappenschnitt (Lappenhöhe über 5 mm) sogar das Maass der grössten Katarakt überschreiten. Allerdings ist zu beachten, dass die Ausdehnung der Wunde in der Membrana Descemetii (innere Hornhautwunde) etwas kleiner ausfällt als die in der äusseren Hornhautschicht (äussere Hornhautwunde). Soll die Katarakt durch einen Linearschnitt treten, so muss letzterer zum Klaffen gebracht werden. Es wird dies dadurch erreicht, dass die beiden Endpunkte etwas näher gegen einander rücken und eine ellipsoide Oeffnung entsteht. Die Schnittlänge muss demnach grösser sein als der Linsendurchmesser, bei 9 mm Durchmesser etwa gleich 10 mm. Ein Linearschnitt von solcher Länge lässt sich aber nur ausführen, wenn man ihn quer durch die Hornhaut legt. Will man den Schnitt, wie es gewöhnlich geschieht, zum grösseren Theil in den Hor-

hautrand legen, so wird man von einer absoluten Linearität absehen müssen; die meisten der sogenannten Linearschnitte sind daher eigentlich keine Linearschnitte, sondern Lappenschnitte, allerdings von nur geringer Lappenhöhe. Als besonderer Vorzug der Linearschnitte ist zu betrachten, dass ihre Neigung zum Klaffen eine geringere ist als bei Lappenschnitten: ein starker intraocularer Druck kann bei letzteren eher ein Abheben des Lappens veranlassen. —

Die Grösse des Schnittes wird sich nach der Grösse und Consistenz der Katarakt zu richten haben. So wird eine weiche Corticalis, die sich beim Durchtritt verschiebt und der Wunde entsprechend umformt, eine kleinere Oeffnung erfordern als eine harte. Ebenso ist die Grösse des Kerns von Bedeutung.

Ausführung der Extraction.

Wir unterscheiden als Operationsacte 1) die Schnittbildung, 2) die Kapseleinreissung (Cystitomie), 3) die Linsenenthindung. Zwischen den ersten und zweiten Act schiebt sich die Iridectomie ein, wenn dieselbe angezeigt erscheint. Sie wird immer nöthig sein, wenn der Schnitt so peripher, d. h. so nahe dem Scleralrande fällt, dass die Iris durch das abfliessende Kammerwasser hinausgedrückt wird und prolabirt. Ferner erleichtert sie den Linsenaustritt und die vollständige Entleerung der Corticalis; auch wird durch sie der Gefahr einer durch Quellung resti-

render Massen veranlassten Iritis vorgebeugt und ein Einheilen der Iris in die Wunde eher vermieden. Als Nachtheile sind die Verunstaltung der Pupille, der Einfall peripherer Lichtstrahlen, der aber bei kleinen Pupillen nach den bisherigen Erfahrungen keine Verringerung der Sehschärfe gegenüber den mit runder Pupille Operirten bewirkt, und gelegentlich Blendungserscheinungen zu betrachten.

a) Den Lappenschnitt führt man meist mit einem dreieckig gestalteten Messer (etwa dem Beer'schen Starmesser, Figur 118) aus. Nachdem die Lider durch einen Sperrelevator oder mittels der Finger vom Bulbus abgezogen, wird dieser vom Operateur mit der Fixationspincette gefasst. Nach der alten Methode soll der Schnitt etwa $\frac{1}{2}$ mm central vom Sclerallimbus ganz in die durchsichtige Hornhaut fallen. Man wird ungefähr in dem horizontalen Meridian der Cornea einstechen (Punctionsstelle Figur 119a) und quer durch die vordere Kammer an

der anderen Seite (Contrapunction b) ausstechen. Indem man das Messer alsdann weiter schiebt, durchschneidet es in Folge seiner keilförmigen Gestalt die ganze Hornhaut. Je nachdem man die Schneide nach oben oder nach unten gewandt, erhält man einen oberen oder einen unteren Lappen.

1863 schlug Jacobson vor, den Schnitt nicht in die durchsichtige Hornhaut, sondern in den Sclerallimbus (Figur 120) zu legen. Da man hierbei auf jeder Seite etwa $\frac{1}{2}$ mm an Länge des Schnittes gewinnt, so kann man etwas entfernter (2 mm höher oder tiefer) vom horizontalen Hornhautdurchmesser Ein- und Ausstich machen. Die geringere Höhe des Hornhautlappens und dadurch verminderte Neigung zum Klaffen, weiter auch die günstigeren Heilungsbedingungen für die im Sclerallimbus liegenden Wunden schafften diesem Verfahren grosse Verbreitung. Allerdings fordert die stark periphere Schnittlage eine Excision der Iris.



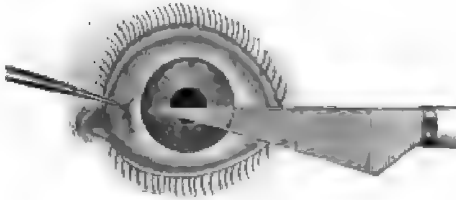

120.

Lappenextraction im Sclerallimbus nach Jacobson.



121.

v. Graefe'sches Linearmesser.



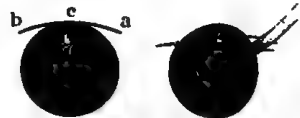

122.

Periphere Linearextraction nach v. Graefe.

In den letzten Jahren ist der Lappenschnitt ohne Iridectomie wieder sehr in Aufnahme gekommen. Aber abweichend von der älteren Methode legt man den Schnitt jetzt meist gerade in den Rand der durchsichtigen Hornhaut und trennt mit ihm $\frac{1}{3}$ bis $\frac{2}{3}$ der Peripherie (Wecker); man kann sich hier mit Vortheil des Graefe'schen Messers (s. oben) bedienen. Die Anwendung von Eserin unterstützt das Zurückhalten der Iris in ihrer normalen Lage. Es ist nicht zu leugnen, dass derartig operirte und mit runder Pupille gutgeheilte Augen kosmetisch und optisch einen Vorzug vor den iridectomirten haben. Der Nachtheil des Verfahrens liegt jedoch darin, dass einmal die Entleerung abgestreifter Corticalismassen schwieriger ist, vor allem aber, dass die Iris, selbst wenn sie nach der Operation ganz normal liegt, noch oft in der Heilungsperiode vorfällt. Die nachherige Abtragung des Prolapses ist aber nicht immer gefahrlos. Besonders ist ein Prolaps bei stärkerem intraocularem Drucke und bei hustenden und unruhigen Patienten zu befürchten; oft ist aber gar keine bestimmte Veranlassung festzustellen.

b) Die Anwendung des Linearschnittes auch auf Extraction von Altersstaren wurde hauptsächlich durch A. v. Graefe (periphere

Linearextraction 1865) vertreten. Graefe bediente sich dazu eines strohhalmartigen Messers (Figur 121). Die Punction geschah (bei der Ausführung des Schnittes nach oben) 1.0 mm vom Hornhautrande entfernt im Sclerallimbus an einem Punkte (a Figur 122), der sich circa 1.5 mm unter der Tangente befand, die man sich an dem höchsten Punkt der Hornhaut gelegt dachte. Der Einstich wurde mit gerader Richtung der Spitze zur Pupillenmitte gemacht und dann erst durch Senken des Griffes nach der Contrapunctionsstelle (b) weiter geschoben. Die Vollendung des Schnittes erfolgt durch Vor- und Rückwärtsschieben des Messers, indem die Schneide von ihrer bisher nach oben gerichteten Lage etwas nach vorn gedreht wird, sodass der höchste Punkt des Schnittes (c), in der Tendenz der Linearität, noch etwas in die durchsichtige Hornhaut fällt. Das Zielen nach der Pupillenmitte beim Einstich hatte die Folge, dass die innere Hornhautwunde ebenso gross wurde als die äussere.

Allmählich hat man sich — und v. Graefe selbst — von der strengen Linearität etwas entfernt, da der Schnitt für eine ausreichend grosse Wunde zu sehr dem Corp. ciliare genähert werden musste. Hierdurch entstand leicht Glaskörpervorfall; auch ist grössere Gefahr einer secundären Cyclitis vorhanden. — Die meisten Operateure sind jetzt unter Beibehaltung des schmalen Messers und der Einführung desselben mit der Richtung nach der Pupillenmitte hin zu einem flachen Lappenschnitt übergegangen. Man legt Punctions- und Contrapunctionsstelle circa $\frac{1}{2}$ mm vom durchsichtigen Hornhautrande entfernt in den Sclerallimbus und durchschneidet unter geringer Drehung der Messerschneide nach vorn die Cornea so, dass der Scheitel des Lappens gerade die durchsichtige Hornhautgrenze trifft. Einstich und Ausstich liegen, je nach der Grösse des Stares, 2 bis 3 mm über (bezw. unter) dem horizontalen Durchmesser der Cornea.

Bei der peripheren Lage des Schnittes fällt hier sowohl wie auch bei dem Lappenschnitt im Hornhautlimbus (Jacobson) die Iris leicht in die Wunde. Bei beiden Methoden muss demnach iridectomirt (zweiter Act der Operation) werden. Nachdem man die geschlossene Fixationspincette dem Assistenten übergeben, fasst man mit der Iripincette die Iris und schneidet sie mit der Scheere ab. Doch empfiehlt es sich nicht, ein zu grosses Stück zu excidiren. Immer sehe man darauf, dass keine Iris in der Wunde liegen bleibt und dass die Ecken des pupillaren Randes des Sphincters sich wieder aus der Wunde heraus-



123.

v. Graefe's
Cystitom mit
Schmidt-
Rumpfer's
Linsenslöfel.

ziehen. Nöthigenfalls ist vorsichtiges Eingehen mit einem kleinen Spatel oder Einträufeln von Eserin angezeigt, um cystoide Vernarbungen zu verhüten.

Den dritten Act der Extraction bildet die Cystitomie, die Eröffnung der Linsenkapsel. Man bedient sich hierzu des flietenförmigen Cystitoms (Figur 123 a) von Graefe's (oder des mit zwei Häkchen versehenen Cystitoms von Ad. Weber) und macht in die Kapsel einen möglichst ausgiebigen Querschnitt. Die Schnitte in der Kapsel können auch so geführt werden, dass in der Mitte ein viereckiges Stückchen durch sie umschrieben wird, welches mit der Linse das Auge verlässt. Um ein Hineinfallen und Einheilen der Kapsel in die Wunde zu verhüten und andererseits nach dem Heraustreten der Linse den Wiederverschluss des Kapselsackes, der dann das schädliche und reizende Aufquellen der restirenden Corticalmassen hindert, zu erleichtern, wird von Knapp systematisch nur Ein, der Cornealschnittwunde parallel verlaufender peripherer Einschnitt in den Kapselsack gemacht; in der Regel tritt aber bei diesem Verfahren Nachstar auf, der später discidirt werden muss. Es empfiehlt sich jedoch diese Art des Kapselschnittes immer beim Morgagni'schen Star, um den in der Flüssigkeit schwimmenden Kern schnell und sicher herauszubekommen. Um grössere Kapselstücke herauszureissen, kann man sich mit Vortheil der Kapselpincetten bedienen.

Im vierten Act erfolgt die Entbindung der Linse, indem man mit einem Löffel (Figur 123 b), der an dem Cystitomgriff angebracht



124.

ist, auf die Cornea und zwar in der Gegend des der Schnittwunde gegenüberliegenden Linsenrandes drückt. Hierdurch wird der der Wunde nächstliegende Rand nach vorn gestellt und tritt in die Wunde ein. Durch weiteres Streichen nach der Wunde zu wird die ganze Linse herausgeschoben. An Stelle des v. Graefe'schen Kautschuklöffels (Figur 124) verwende ich den in Figur 123 abgebildeten Metalllöffel, der

zugleich geeignet ist, wenn es noththut, in das Auge einzugehen, um die Linse direct zu fassen und zu extrahiren.

Sind keine Corticalmassen zurückgeblieben, so ist die Operation hiermit vollendet; andernfalls sucht man dieselben durch Druck mit dem Löffel oder auch, nach Herausnahme der Lidelevateure, mittels Drückens und Schiebens mit dem entsprechenden Lide, während das andere Lid durch Druck auf den scleralen Wundrand die Wunde etwas

klaffend macht, zu entfernen. Eine sorgfältige Entleerung der zurückgebliebenen Massen ist von grosser Wichtigkeit für den Heilungsverlauf; besonders aber achte man darauf, dass nicht grössere Reste in oder dicht an der Wunde liegen bleiben. Neuerdings hat man auch Ausspülungen der vorderen Kammer mit lauer 1proc. Borsäurelösung oder sterilisirter, physiologischer Kochsalzlösung zu diesem Zwecke vorgenommen; das Verfahren ist meist unnöthig, bisweilen gefährlich.

Von ungünstigen Ereignissen bei der Operation sei zuerst der Glaskörpervorfall hervorgehoben, wenn er dem Linsenaustritt vorangeht. Hier muss sofort, gleichgültig, ob cystitomirt ist oder nicht, mit dem Linsenlöffel (oder etwa der Drahtschlinge Figur 125) eingegangen werden und die Linse, indem man hinter sie geht und sie gegen die Cornea drückt, durch die Wunde herausgezogen werden. Der Anfänger hat besonders darauf zu achten, dass er gleich nach dem Eingehen durch die Corneawunde mit dem Löffel, dessen Stiel entsprechend gebogen ist, ausreichend tief in den Glaskörper dringt, um hinter die Linse zu gelangen und nicht etwa, gegen den Rand derselben stossend, diese erst recht versenkt. Sollte unglücklicherweise die Linse ganz im Glaskörper verschwinden und der starke Glaskörpervorfall ein weiteres Suchen verbieten, so schliesst man das Auge mit einem Verbande und wartet die Wiederansammlung von Flüssigkeit im Auge einige Zeit ab. Alsdann legt man den Patienten auf das Gesicht. Hierbei senkt sich die Linse wieder nach vorn gegen die Cornea und es kann jetzt noch gelingen, sie mit dem Löffel herauszubefördern. An Stelle desselben kann man sich kleiner Haken bedienen; doch erscheint mir dies weniger vortheilhaft, weil sie nicht so sicher fassen und sich die Corticalis leichter abstreift. Letzteres ist auch ein Nachtheil der Drahtschlinge gegenüber meinem Löffel. — Der Glaskörpervorfall, ehe die Linse sich einstellt, kann nur durch Zerreißen der Zonula Zinnii erfolgen. Da letztere bei überreifem Star oder bei nachweisbarem Irisschlottern in der Regel sehr dünn ist, muss man besonders hier auf dies Ereigniss vorbereitet sein; ebenso natürlich bei Linsenluxation, die übrigens während der Operation selbst durch ein zu starkes Drücken und Zerren mit dem Cystitom gelegentlich veranlasst wird. Auch kann der Druck mit dem Löffel auf die Cornea, falls die Linse bei zu enger Wunde sich zwar einstellt, aber nicht durchzuschlüpfen vermag, zur Folge haben, dass



125.
Weber's
Draht-
schlinge.

126.
Scheere von
Wecker.

hinter der Linse Glaskörper in die Wunde tritt. Glaskörper-Austritt nach Extraction der Linse ist weniger bedenklich, da ein nicht zu grosser Glaskörperverschwendung im Ganzen ungefährlich ist; immerhin wird die Prognose, wie auch eine ausgedehnte, auf der Arlt'schen Klinik gemachte Statistik ergibt, etwas weniger günstig, wenn man mit Instrumenten in den Glaskörper eingegangen ist. — Ist die Wunde zu klein gerathen, so vergrössert man sie am besten mit der Wecker'schen Scheere (Figur 126), auch stumpfe Messer (*couteaux mousses*) wurden zu dem Zweck benutzt. —

Mooren empfahl 1862 als eine besondere Methode die Irdectomie sechs bis acht Wochen der Lappen-Extraction voranzuschicken. Abgesehen von der Unbequemlichkeit, in zwei verschiedenen Zeiten die Patienten einer Operation unterziehen zu müssen, ist der doppelte Eingriff und das Bettliegen für ältere Kataraktkranke nicht gleichgültig, es dürfte daher dies Verfahren bei den durch die Antisepsis erheblich günstiger gestalteten Heilungsbedingungen nur noch selten in Frage kommen. —

Der Schnitt kann bei den Extractionen nach oben oder nach unten gelegt werden; ersteres ist im ganzen vorzuziehen. Das nach oben gerichtete Colobom wird etwas besser vom oberen Lide bedeckt. Auch tritt unter dem Druckverbande bei älteren Leuten leicht ein Entropium des unteren Lides ein, das sich gegen die etwa nach unten angelegte Wunde anstemsmt. Einen direct nachtheiligen Einfluss auf die Wundheilung habe ich jedoch hiervon kaum je gesehen, zumal sich das Entropium in der Regel erst einstellt, wenn die *prima intentio* erfolgt ist. Wohl aber ist die Schnittführung nach unten leichter, da der obere Orbitalrand besonders bei tief liegenden Augen hinderlich sein kann, auch die meisten Patienten die Neigung haben, mit den Augen nach oben zu sehen.

Andere Methoden der Extraction des Stares. *Reclination*. —

Ad. Weber macht den Schnitt mit einer Hohl-lanze (Figur 127). Die breite Fläche derselben ist



127.
Hohl-lanze
nach
Weber.

128.
Fixirpincette
nach
Weber.

in horizontaler Richtung concav geschliffen. Eine grössere Serie solcher Lanzen von verschiedener Breite, entsprechend den verschiedenen Grössen der Stare berechnet, muss zur Verfügung stehen. Nachdem man mit der Weber'schen Fixirpincette (Figur 128) in der Nähe des Cornealrandes die Conjunctiva gefasst und das Auge nach unten gezogen hat, sticht man mit der Lanze an dem obersten Punkt des senkrechten

Hornhautmeridians ein. Die Lanze wird parallel der Iris mit ihrer Spitze nach dem tiefsten Punkt der Hornhaut zielend durch die vordere Kammer geführt. Der Schnitt der hohlgeschliffenen Lanze ist annähernd linear (mit einer geringen Lappenhöhe) und hat wenig Neigung zum Klaffen. Es ist aber unbequem, gleichsam für jede Stargrösse ein besonderes und schwer zu schärfendes Messer halten zu müssen. — Jäger hat zum Schnitt ein hohlgeschliffenes Beer'sches Starmesser angegeben. —

Liebreich führte, um die Iridectomy zu vermeiden, einen annähernd linearen Schnitt so aus, dass er mit dem Graefe'schen Messer dicht unter dem horizontalen Meridian der Cornea Ein- und Ausstich (Figur 129 a und b) machte und die durchsichtige Cornea so durchschnitt, dass etwa der stehengebleibende untere Theil ein Drittel ihrer Höhe betrug. Da aber die Iris sich der Wunde anlegt, entstehen oft vordere Synechien. — Lebrun benutzt einen ähnlichen Schnitt nach oben. —



129.

Extraction nach
Liebreich.

Die idealste Art der Kataraktextraction ist die Entfernung der Linse mit der Kapsel. Hierdurch werden die Reizungen, welche von zurückbleibenden Corticalmassen herrühren, und die Wucherungen des Kapselepithels ausgeschlossen. Al. Pagenstecher hat dies Verfahren besonders geübt und methodisch ausgebildet. Nachdem die vordere Kammer durch den Schnitt eröffnet, geht er mit einem eigens construirten Löffel hinter die Linse in die tellerförmige Grube, während gleichzeitig der Assistent mit dem Kautschucklöffel auf die Cornea — wie bei der Graefe'schen Operation — gegen den entgegengesetzten Linsenrand drückt. In der That gelingt es so häufig, die Linse in der Kapsel zu extrahiren und ein vollkommen freies Pupillargebiet herzustellen. Aber recht oft tritt auch Glaskörperverschluss ein, ein Ereigniss, das für die Heilung doch nicht absolut gleichgültig ist; auch das Eingehen mit dem Löffel übt nach Arlt's Erfahrungen auf den Gesamtprocentsatz der Heilungen einen ungünstigen Einfluss aus. Ebenso sind Glaskörpertrübungen nicht selten. Am ehesten indicirt ist das Verfahren bei überreifen Staren, bei Irisschlottern und bei Staren in hochgradig myopischen Augen, also überall, wo eine grössere Dünnhheit der Zonula Zinnii zu vermuthen ist. —

Die erwähnten Methoden finden ihre Anwendung besonders beim Altersstar, der wegen seiner Grösse einer ausgiebigen Wunde bedarf. Die schon bei den partiellen Staren besprochene Discission hat hier wegen der Härte des Kernes, der sich nicht resorbirt, keine Indication. Wohl aber kann man bei jugendlichen Individuen, etwa unter 20 bis 25 Jahren, auch einen Totalstar, der in diesem Lebensalter in der Regel keinen harten Kern hat, durch Discission zur Resorption

bringen; — mit Ausnahme einzelner Fälle eines grau oder weiss aussehenden angeborenen Stares, die wegen der Härte des Kernes der Discission widerstehen (Alfr. Graefe). Sollte nach der Discission eine iritische Reizung oder Druckerhöhung im Innern des Auges auftreten, so ist die Linsenmasse durch einen kleinen linearen Hornhautschnitt, mit der Irislanze oder dem Graefe'schen Messer gemacht, bei ihrer breiigen Beschaffenheit leicht zu entleeren. Immerhin ist die Resorption aber ein sich über Monate hinziehender Process. Während der ganzen Zeit muss durch Atropinisirung die Pupille möglichst maximal weit gehalten werden, um einer Iritis vorzubeugen. Auch kann man, als



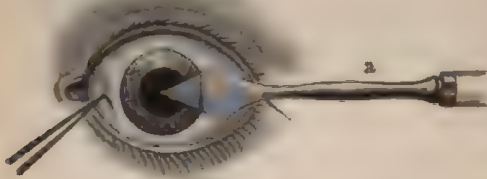

130.

Die ursprüngliche modificirte Linearextraction v. Graefe's.

bestes Mittel zur Verhütung derselben, eine Iridectomy der Discission voranschicken es ist dies unbedingt angezeigt, wenn bei der versuchsweisen Atropinisirung sich die Pupille nicht gut erweitert.

Albr. v. Graefe hatte, ehe er seine periphere Linearextraction einführte, zur Ex-

traction der weichen Stare jugendlicher Individuen bereits den linearen Hornhautschnitt mit Hülfe eines breiten Lanzenmessers (Figur 130 a) und zwar nach der temporalen Seite hin, vielfältig ausgeübt, dem er ebenfalls vor der Kapselöffnung eine Iridectomy folgen liess (sogenannte modificirte Linearextraction). Da die Wunde zu klein ist, um den Star in seiner Totalität durch zulassen, entleert man die Massen, indem man durch Druck mit einem Daviel'schen Löffel (Figur 131) gegen den Scleralrand der Wunde ein Klaffen derselben zu Stande bringt; nöthigenfalls kann man auch mit dem Löffel eingehen und die Linsenmasse direct herausfordern. Oefter kommt man auch ohne Iridectomy aus. Das Verfahren ist besonders zu empfehlen bei der Extraction angeborener Stare im Kindesalter; hier bekommt man durch Schnitte mit dem schmalen Messer, die grössere Neigung zum Klaffen haben, oft Glaskörper-Vorfall.



131.
Daviel'scher
Löffel.

Die Verfahren von Waldau, Critchett und Anderen, durch einen ähnlichen Schnitt auch Altersstare mittels eingeführten Löffels oder Hakens zu extrahiren, sind verlassen worden.

Bei den weichen Katarakten hat man auch die Suctionsmethode angewandt, indem man mittels einer eingeführten Canüle die Starmasse mit dem Munde (Laugier) oder mit einer Spritze (Coppez) aussaugt.

Bei ganz flüssigen Staren gelingt die Entfernung einfacher durch einen Schnitt.

Bei zusammengeschrumpften Staren (z. B. *Cataracta aridosiliquata* mit enger Pupille und hinteren Synechien), wie sie in Folge chronischer Iritiden oder nach Cyclitis auftreten, bietet, wegen der schwartigen Verwachsung mit der Hinterfläche der Iris, die Extraction oft Schwierigkeiten. Hier thut man gut, mit dem Beer'schen oder schmalen Starmesser, sobald man in der vorderen Kammer ist, sofort auch die Iris zu durchstossen, hinter ihr fortzugehen und auf der entgegengesetzten Seite zu contrapunctiren (Wentzel'sche Operation): doch darf der Schnitt wegen zu befürchtenden Glaskörperverschlusses nicht zu peripher fallen. Das abgeschnittene Irisstück wird mit der Pincette entfernt. Bisweilen gelingt es, auf diese Weise noch ein genügendes Resultat zu erhalten. Critchett hat hingegen besonders bei den complicirten Katarakten, wie sie sich bei sympathischer Iridocyclitis entwickeln, empfohlen, nicht zu extrahiren, sondern mit der Discissionsnadel allmählich ein centrales Loch in den Star zu bohren: ein Verfahren, das jedenfalls weniger unmittelbare Gefahr bietet. Die Discission eignet sich auch für manche geschrumpfte Stare, wie sie in Folge intrauteriner Entzündungen bisweilen angeboren vorkommen, — besonders nach vorangeschickter Iridectomie. Wenn man extrahirt, so vermeide man jedenfalls ein starkes Ziehen des oft mit dem Corp. ciliare fest zusammenhängenden Stares, weil sonst leicht Cyclitis folgt.

Auch die Reste der traumatischen Stare sind für die Discission geeignet. Ist die Verletzung der Linse eben erst erfolgt, so sucht man durch starke Atropinisirung vor allem einer Iritis vorzubeugen. Der Kranke wird ins Bett gelegt und antiphlogistisch bezw. ableitend behandelt. Auch kann man, wenn wegen der Grösse der Wunde, starke Quellung zu befürchten ist, bald eine Iridectomie machen, ohne jedoch sich zu bemühen, die noch ungequollenen und durchsichtigen Linsenmassen, etwa wie bei der modificirten Linearextraction, zugleich dabei herauszulassen. Letztere ist auszuführen, wenn bei vorgeschrittener Quellung die Iris gereizt wird und Erscheinungen von Druckzunahme sich zeigen. In einzelnen Fällen aber kommt es bei der Entwicklung der traumatischen Katarakte trotz aller Bemühungen zu chronischen Iritiden mit gleichzeitiger Betheiligung des Corpus ciliare.

Vor Daviel, der zuerst durch den guten Erfolg, den er mit der Extraction einer in die vordere Kammer gefallenen Linse erzielt hatte, auf die Cultivirung des Lappenschnittes bei allen Altersstaren gekommen war, übte man die Versenkung des Stares in den Glaskörper: eine Methode, die sich wenigstens für bestimmte Fälle noch bis zur Mitte dieses Jahrhunderts erhalten hat.



132.
Reclination (schematisch
von oben in den halbirt
Augapfel gesehen).

Man ging mit einer Starnadel durch die Sclera (*Scleratomyxis*), etwa 3 bis 4 mm vom temporalen Hornhautrande und etwas unterhalb des horizontalen Meridians, in den Glaskörper, schob dann die Nadel hinter die Iris — eine Fläche nach vorn, die andere nach hinten — bis zur Pupillenmitte und brachte nun durch Druck mit der Nadel die Linse aus dem Pupillargebiet nach unten-aussen in den Glaskörper. Begnügte man sich damit, die Linse einfach nach unten zu luxiren, so sprach man von *Depression*, wurde sie hingegen gleichzeitig um ihre horizontale Achse nach hinten und unten-aussen gedreht, von *Reclination* (Figur 132).

Nachbehandlung.

Nach der Extraction wird auf das operirte Auge ein antiseptischer Druckverband gelegt; auch das nicht operirte Auge bedeckt man mit Watte und verschliesst es durch einen Bindenzug. Der Patient wird ins Bett gebracht, falls er nicht schon im Bette operirt wurde; das Zimmer verdunkelt. Gewöhnlich folgen keine oder nur unbedeutende Schmerzen. Falls kein Schlaf eintritt, gebe man für die Nacht ein Opiumpulver oder Chloralhydrat. Ich lasse jetzt gewöhnlich den ersten Verband 3 bis 4 Tage liegen; nur bei ausgeprägteren Schmerzen wird der Verband eher abgenommen; falls keine verdächtige Secret-Absonderung vorhanden, kann man ihn, ohne die Lider zu öffnen, wieder anlegen. Oefter sind die Schmerzen nur durch angesammelte Thränen oder durch zu festes Anliegen oder Verschieben des Verbandes veranlasst. Störungen im Heilungsverlauf zeigen sich vor allem durch Eiter auf dem Verbandswoll, der sonst vollkommen trocken erscheint. Wenn bis zum Ende des vierten Tages Alles gut gegangen, ist die Heilung der Wunde durchschnittlich als gesichert zu betrachten. Man träufelt von jetzt an täglich ein- bis zweimal reichlich Atropin ein, um hinteren Synechien vorzubeugen, wie sie bei enger Pupille leicht entstehen. Sollte ein Irisprolaps bestehen, so wird Eserin angewandt. Am achten oder zehnten Tage kann man einen leichteren Verband anlegen. Doch verzichte man nicht viel früher auf den Druckverband. Es wird zwar in der Regel auch ohne ihn gut ablaufen, ich habe aber doch einen Fall gesehen, wo durch einen unwillkürlichen Stoss in das operirte Auge nachträglich noch die Wunde platzte und es zu einer Glaskörperversickerung kam. Da es sich um die ganze Zukunft des Starkranken handelt, möge man lieber etwas übertrieben vorsichtig sein. Vom 12. bis 14. Tage an genügt

meist das Tragen einer Klappe und blauen Brille, welche auch für das zweite Auge das Licht mildert; für die Nacht legt man noch den Schutzverband an. — In den ersten Tagen gebe man nur dünne Diät, um das Kauen zu vermeiden, auch ist das Eintreten des Stuhlgangs möglichst hintanzuhalten, weil das dabei erfolgende Pressen schädlich sein kann. Ist bis zum fünften Tage kein Stuhlgang erfolgt, so muss man ihn künstlich anregen. Durchschnittlich halte man die Operirten 6 bis 8 Tage im Bette; nach Ablauf der ersten drei Tage können sie sich darin aufsetzen. Handelt es sich um sehr alte und schwache Personen, so wird man sie eher aus dem Bette lassen und roborirend behandeln. Nach 2 bis 3 Wochen können die Operirten, wenn Alles gut verlaufen, meist in's Freie gehen.

Störungen der Wundheilung. Die grösste Gefahr nach der Operation ist die Hornhaut- und Glaskörpervereiterung. Sie pflegt sich in ihren Anfängen gewöhnlich nach 36 bis 48 Stunden, ausnahmsweise später zu zeigen. Die Kranken klagen über Schmerzen in Auge und Stirn; wenn man alsdann den Verband abnimmt, so ist das dem Auge aufliegende Lappchen mit reichlicherem, eiterähnlichem Secret bedeckt. Es ist dies das wichtigste Anzeichen der drohenden Eiterung: — natürlich vorausgesetzt, dass keine Conjunctivalprocesse früher vorhanden waren, welche die vermehrte Absonderung erklären. Beim Oeffnen des Auges findet man meist Hyperämie der Conj. bulbi und mässiges Oedem. Die Hornhaut sieht gewöhnlich noch klar aus, auch an den Wundrändern ist nichts Abnormes zu finden. Im Verlauf der nächsten 24 Stunden aber wird der Wundrand gelblich infiltrirt, dicker und steht von dem Sclerallappen ab. Die Iris verfärbt sich etwas, in der vorderen Kammer liegt Eiter. In anderen, seltenen Fällen, besonders nach Glaskörperverlust bei der Operation, kann die Hornhaut noch vollkommen durchsichtig sein, während der Glaskörper schon gelblich infiltrirt ist. Geht der Process weiter, so kommt es zur Panophthalmitis oder wenigstens eitrigen Chorioiditis. Es gelingt verhältnissmässig selten, frühzeitig beginnende Suppurationen zu beschränken, und wenn es gelingt, entstehen meist erhebliche hintere Synechien der Iris und Nachstar. Bei beginnender Eiterung bepinselt man 2 bis 3 mal täglich die Wunde mit Aqu. chlori oder Sublimatlösung (1:1000) — auch hat man den Galvanocauter angewandt (Abadie) — und macht in Zwischenräumen von 2 Stunden, während deren man den Druckverband auf dem Auge lässt, eine halbe Stunde lang Umschläge mit kalter, schwächerer Sublimatlösung (1:5000). Daneben Atropin. Auch die Wiedereröffnung der Wunde ist empfohlen worden, ebenso subconjunctivale Sublimat-Injectionen (1 Tropfen einer Lösung von 1:1000, täglich einmal) (Darier). Zum Glück sind diese deletären Vorgänge bei der jetzt üblichen grösseren Reinlichkeit und

Antisepsis sehr selten geworden. Jedoch scheinen mir einzelne Fälle spät auftretender Eiterung, der allgemeine Krankheitserscheinungen vorzuziehen, auch für die Möglichkeit einer von innen ausgehenden Infection zu sprechen. Aeusserliche Infection kann noch nachträglich durch das Verhalten des Patienten, Abreissen des Verbandes u. a., stattfinden; besonders ist dies möglich, wenn die Operirten in Delirien verfallen. Diese von Sichel zuerst beschriebenen Delirien nach Staroperationen sind nicht Wunddelirien, sondern einfach Folge der Einwirkung des Lichtabschlusses auf Individuen, die körperlich oder geistig geschwächt sind; ich habe sie auch sonst bei Augenkranken beobachtet, die in Dunkelzimmern gehalten wurden. Vom Delirium tremens unterscheiden sie sich durch den Mangel des Tremor und Alkoholismus, sowie auch durch den andersartigen Inhalt der Hallucinationen. Sie gehen in der Regel in 1 bis 2 Tagen vorüber, wenn man durch Oeffnen der Augen den Patienten wieder Lichteindrücke schafft.

Regenbogenhautentzündungen pflegen etwas später aufzutreten; die eitrigen Formen derselben können aber ebenfalls zum Ruin des Auges führen. Dasselbe bewirken schleichende Irido-Cycliten, die bisweilen selbst sympathische Affection des anderen gesunden Auges veranlassen. Schmerzen, pericorneale Injection, Pupillenveränderung machen darauf aufmerksam. In der Regel sind es Starreste, welche die Entzündung veranlassen. Die Behandlung besteht in starkem Atropinisiren; bei grosser Heftigkeit des Processes ist als energischstes Mittel die Mercurialisirung zu empfehlen. Gelegentlich beobachtet man auch beständig recidivirende Blutungen in die vordere Kammer; in einzelnen Fällen bleibt die vordere Kammer dauernd aufgehoben. Bedenklich für die Zukunft des Auges ist es, wenn Iris in grösserer Ausdehnung sich zwischen die Schnittwunde legt und ihre unmittelbare Verklebung verhindert. Es bildet sich dann entweder ein wirklicher Irisprolaps oder eine blasenartige, von Conjunctiva überzogene durchsichtige Hervorwölbung, die meist in den Ecken sitzt und mit der Kammer communiziert (cystoide Vernarbung). Wenn auch eine grössere Reihe derartiger Augen dauernd erhalten bleibt, so ist doch die Gefahr naheliegend, dass von dort aus eine eitrige Iritis sich entwickelt, die in wenigen Tagen durch Ausdehnung auf die Chorioidea das Auge zerstören kann. Man sucht durch Abtragen oder Abbrennen mittels des Galvanocauters die cystoide Vernarbung zu heben; da jedoch auch diese Operationen das Auge gefährden können, so wende man sie nur bei hochgradigen Formen an.

Recht häufig (besonders seit der gleichzeitigen Benutzung des Cocain und Sublimates) sieht man in der Heilungsperiode von der Schnittwunde aus kleine durchscheinende graue Streifen im Hornhautgewebe auftreten und centripetal verlaufen (Streifen-Keratitis). Dieselben schwinden meist

in einiger Zeit: nur in seltenen Fällen, besonders bei sehr ausgiebiger Anwendung der Sublimatlösung, bleibt eine intensive Trübung zurück, die das Sehvermögen stark beeinträchtigen kann. Seitdem ich zur Desinfection die Aqua chlori anwende, habe ich dauernde Trübungen der Cornea nicht mehr beobachtet. Es liegt nahe, den mechanischen Reibungen, die zum Ausdrücken der Linse auf die Hornhaut ausgeübt werden, eine gewisse Bedeutung zuzuschreiben. Je nach ihrer Intensität werden sie die mehr oder weniger schädliche antiseptische Flüssigkeit in das Gewebe pressen.

Nach Discissionen bedarf es einer weniger strengen Behandlung. Doch ist für eine ausgiebige Mydriasis durch Atropin zu sorgen.

IV. Nachstar. Catar. secundaria.

Auch nach erfolgreichen und im Heilverlauf nicht besonders gestörten Staroperationen findet sich öfter Nachstar. Da die Kapsel bei den meisten Operationsmethoden zurückgelassen wird und ihr in der Regel etwas Corticalmasse anhaften bleibt, so sieht man fast stets an einzelnen Stellen des Pupillargebietes bei schiefer Beleuchtung durchscheinende Verdickungen und Trübungen derselben. Man pflegt von Nachstar aber erst zu sprechen, wenn es zu etwas dichterem, das Sehen genirenden Membranen, von denen die binoculare Lupe uns sehr instructive Bilder liefert, kommt. Derselbe kann sich auch noch später, selbst Jahre nach der Operation, durch Wucherung des Kapselepitheles entwickeln. Ist er dünn, so geht man mit einer Discissionsnadel durch die Cornea und dann in den Nachstar, indem man durch Querschnitte eine möglichst centrale und ausgiebige Oeffnung zu machen sucht. Wenn die Membran sehr hart und fest ist, gelingt dies nicht immer. Man muss dann wiederholte Discissionen ausführen. Auch kann man nach Bowman so verfahren, dass man mit zwei Discissionsnadeln durch entgegengesetzt liegende Hornhautstellen nasal- und temporalwärts eingeht, die Spitzen an derselben Stelle in den Nachstar stösst und nun eine Oeffnung durch Auseinanderschneiden nach entgegengesetzten Richtungen zu machen sucht. In einzelnen Fällen genügt diese Methode nicht, man wird dann mit der Wecker'schen Scheere den Nachstar zu durchschneiden oder selbst ein Stück herauszuschneiden suchen. Die Extraction des Nachstares ebenso wie die empfohlene Reclination ist wegen der dabei stattfindenden Zerrung des Ciliarkörpers gefährlich. Man kann letztere vermeiden, wenn man in mehreren Sitzungen (am besten unter Benutzung der seitlichen Beleuchtung mittels einer elektrischen Glühlampe) den Nachstar mit der Discissionsnadel peripher umschneidet und so von seinen Verbindungen mit dem Corp. ciliare trennt, ehe man die Extraction vornimmt.

Ist die Pupille durch Irisgewebe, das bisweilen ganz nach der Hautwunde gezerrt wird, verlegt, so muss nachträglich iridectomirt iridotomirt werden, letztere Operation ist weniger eingreifend und da sie auch etwaige hinter der Iris befindliche Schwarten durchschneidet, bisweilen sehr gute Resultate. Ueber die Brillen der Staroperirten siehe unten.

2. Aphakie.

Als Aphakie (α privativum, $\varphi\alpha\kappa\acute{o}\varsigma$ Linse) bezeichnet man das Fehlen der Krystalllinse. Jeder Starextrahirte ist demnach aphakisch. Gleich erkennt man das Fehlen der Linse durch grössere Tiefe der vorderen Kammer und eine ungewöhnliche Schwärze der Pupille; oder bei alten Leuten besonders bemerkliche Linsenreflex. Auch Schlottern ist öfter vorhanden. Weiter kann der Purkinje-Sachs'sche Versuch benutzt werden; bei Aphakie fehlen die kleinen Linsenreflexbilder. Da aber auch die Glaskörperoberfläche reflectirt und Linsenreflexe sehr genaue Beobachtung erfordern, ist für die Diagnose dieses letztere, sonst entscheidende Symptom von geringer Bedeutung. Eine bessere Auskunft wird in der Regel die Untersuchung mit starker Beleuchtung und bei erweiterter Pupille geben, da man alsdann irgendwo Spuren der zurückgebliebenen und getrübbten Kapsel findet. Die Refraction der aphakischen Augen ist gewöhnlich hochgradig myopisch. Früher emmetropische Augen bekommen etwa 10 D. Ferner fehlt das Accommodationsvermögen.

Behandlung. Um Aphakischen und Staroperirten ein entsprochenes Sehen zu schaffen, müssen wir ihnen Convexgläser („Starbrillen“) geben; und zwar pflegt man eine Fernbrille und eine Nahebrille, die eine für das Lesen und Arbeiten in der Nähe, zu verschreiben. Da die Refractionsschärfe der Operirten nur selten $= 1$ wird und, abgesehen von solchen Individuen, meist nur $\frac{3}{4}$ bis $\frac{1}{3}$ beträgt, so pflegt man durch die Brille die Entfernung, in der sie lesen und kleine Gegenstände erkennen sollen, möglichst heranzurücken. Wenn für die Ferne 100 gegeben wird, giebt man für die Nähe etwa 200; die Operirten können demnach mit letzterer Brille in 10 cm lesen. Diese Brillen würden streng genommen den Aphakischen nur die Möglichkeit schaffen, die Strahlen, welche von unendlich, und die, welche aus grosser Entfernung kommen, auf ihrer Netzhaut zu vereinigen; alles was näher ist, sehen sie in mehr oder weniger grossen Zerstreuungskreisen. Gewöhnen sich aber bald daran hiermit auszukommen, zumal sie sich durch weiteres Abrücken ihrer Fernbrillen vom Auge auch für nähere Entfernungen einstellen können und auf die Art mit demselben Glase in versch.

Entfernungen sehen. Es kommt hinzu, dass überhaupt im höheren Alter — und die meisten Aphakischen sind an seniler Katarakt Operirte — an und für sich die Accommodation eine sehr geringe ist, und so kein erheblicher Unterschied gegen früher vorhanden ist. Manche hochgradig Kurzsichtige gebrauchen nach der Operation für die Ferne keine oder nur eine sehr schwache Convexbrille. Bei einer grossen Schaar der Operirten genügen zu einer vollkommenen Correction aber die sphärisch geschliffenen Gläser nicht, da sich in Folge der Operation häufig Astigmatismus entwickelt, ein Astigmatismus, der übrigens noch längere Zeit (3 bis 4 Monate) gewissen Schwankungen unterliegt (Laqueur). Meist ist die stärkere Krümmung, im Gegensatz zu dem gewöhnlichen Vorkommen, im horizontalen Durchmesser der Hornhaut (perverser Astigmatismus). Man wird hier Combinationen mit cylindrischen Gläsern wählen müssen. — Bei Aphakie nach Staroperationen darf man nicht zu bald den Gebrauch der Brillen gestatten; es ist gut, wenn man etwa 6 bis 8 Wochen verstreichen und mit dem Tragen der Fernbrillen beginnen lässt.

Einzelne Staroperirte klagen über plötzlich auftretende und nach einiger Zeit wieder vorübergehende Anfälle von Rothsehen (Erythropsie). Es beruht dies meist auf einer Ermüdung der Netzhaut gegen die stärker brechbaren Lichtstrahlen (Purtscher, Hirschler); jedoch können auch vom Auge unabhängige cerebrale Reizungen die Erscheinung hervorrufen. In einem von mir beobachteten Fall beschränkte sich das Rothsehen schliesslich auf einen peripheren Theil des Gesichtsfeldes.

3. Lageanomalien.

Wenn von Geburt an die Linse sich nicht in ihrer normalen Lage befindet, sondern etwa im Glaskörper oder an einer entfernteren Stelle der Augenhäute befestigt ist, so pflegt man den Zustand als Ektopie zu bezeichnen; in der Regel finden sich alsdann auch andere Entwicklungsfehler des Auges, besonders Microphthalmus.

Hat hingegen die Linse ihre normale Lage ursprünglich innegehabt und erst später verlassen, so besteht eine Luxatio oder Subluxatio lentis.

In ersterem Falle liegt nach Trennung der Zonula die Linse nicht mehr in der tellerförmigen Grube, sondern ist in die hintere oder vordere Augenkammer gerückt, in den Glaskörper gesunken oder selbst durch einen Scleralriss nach aussen unter die Conjunctiva gelangt. Meist sind es Contusionen des Bulbus, die diese Lageveränderungen hervorbringen; bisweilen aber entstehen bei Glaskörperverschüttung Luxationen auch spontan. In einem Falle doppelseitiger Subluxation, den

ich gesehen, zeigte eine Linse an ihrem unteren Rande zwei rundliche Einkerbungen (Linsencolobom); es spricht dies für eine angeborene Bildungsanomalie. Auch kommen die Luxationen erblich vor. — Die Linsen, welche in ihrer Kapsel die Locomotion durchmachen, können lange Zeit, vor Allem, wenn sie in der hinteren Kammer und somit zum Theil in der tellerförmigen Grube bleiben, ihre Durchsichtigkeit behalten. Gelingen sie in den Glaskörper, in die vordere Kammer oder unter die Conjunctiva, so trüben sie sich meist allmählich und gehen einen Schrumpfungsprocess ein, so dass sie intensiv weissliche zusammengebackene Katarakten bilden. Die Luxation der Linse kann monoculars Doppelsehen bewirken, wenn der Linsenrand durch das Pupillengebiet geht: ein Theil der einfallenden Strahlen wird alsdann durch die Linse gebrochen und abgelenkt, der andere geht durch das freie Pupillargebiet. Bei schiefer Beleuchtung erkennt man meist leicht diese Art der Luxation. Beim Hineinwerfen des Lichtes mit dem Augenspiegel stellt sich der Rand der durchsichtigen Linse als dunkler Bogen in dem reflectirten Roth des Augenhintergrundes dar; bei auffallendem Licht ist, selbst bei Linsen, die in die vordere Kammer gefallen sind, der Rand nicht immer leicht zu erkennen, er hat eine zartrosa Färbung. — Ist die Linse in den Glaskörper luxirt, so bestehen die Erscheinungen der Aphakie. Meist wird es auch gelingen, ophthalmoskopisch die Lage des Krystalls zu finden. Oefter wandern auch luxirte Linsen durch die Pupille aus dem Glaskörper in die vordere Kammer und umgekehrt. Durch Kopfbewegungen können die Patienten selbst willkürlich diese Lageveränderung hervorrufen. — Die durch eine, in der Nähe des Corneallimbus und ihm parallel laufende Scleralruptur unter die Conjunctiva luxirte Linse ist ebenfalls meist leicht zu diagnosticiren, da die unter der Conjunctiva befindliche Geschwulst die Linsenform zeigt: Anamnese und die vorhandene Aphakie geben den Ausschlag. —

Falls die durchsichtige Linse in der hinteren Kammer sich befindet und einen Theil des Pupillargebietes deckt, kann je nach der Lage durch Miotica bisweilen die Doppelbrechung der in die Pupille fallenden Strahlen ausgeschlossen werden. Ist die Linse kataraktös geworden, so wird man sie, sei es hier oder anderswo im Bulbus, zu extrahiren suchen, sobald sie erhebliche Störungen im Sehen oder Reizzustände veranlasst. Doch pflegt die Extraction, da meist gleich nach dem Hornhautschnitt der Glaskörper, welcher mit der vorderen Kammer frei communicirt, hervorstürzt, gewisse Schwierigkeiten zu bieten. Der ausströmende Glaskörper kann die Linse ganz von der Wunde abdrängen und, wenn sie durch die Pupille in den Glaskörper zurücksinken sollte, sogar vollkommen dem Anblick entziehen. Es ist daher bei einer beweglichen Linse angezeigt, sie vor der Hornhautincision zu fixiren. Zu

dem Zweck sucht man sie zuerst, falls sie im Glaskörper sitzt, bei starker künstlicher Mydriasis durch entsprechende Kopflage in die vordere Kammer zu bringen und dann durch Anwendung von Mioticis am Zurückschlüpfen zu hindern, was aber nicht immer gelingt. Auch kann man die Linse, falls sie nicht verkalkt ist, vorher mit einer Starnadel anspiessen und nun durch den Hornhautschnitt mit dem Löffel oder einem Haken extrahiren.

Einfacher ist die Herausnahme einer subconjunctival sitzenden Linse. Bisweilen jedoch liegt die Linse noch zum Theil in der Scleralwunde und es können alsdann, wenn eine längere Zeit seit dem Trauma vergangen ist, bereits Verwachsungen mit Sclera und Corp. ciliare eingetreten sein. Besteht in einem solchen Falle keine besondere Indication zur Operation, so wird man die luxirte Linse lieber an ihrem Sitz lassen. Ich habe eine derartige luxirte Linse gesehen, die seit vielen Jahren unter der Conjunctiva sass. Das Auge war entzündungsfrei und hatte gute Sehschärfe. — Es sei hier noch erwähnt, dass bei Hornhautstaphylomen, mit denen die Iris verwachsen ist, häufig gleichzeitig die Linse luxirt und sich in die Hornhautvortreibung hineinlegt. Sie hält sich bisweilen in dieser Lage lange durchsichtig, wie man wahrnehmen kann, wenn man sie bei der Staphylomoperation herauslässt.

Die Subluxationen, bei denen die Linse nur eine geringe Verschiebung erfährt, meist nach Traumen, sind nicht immer leicht zu diagnosticiren. Als besonders verdächtiges Moment muss es gelten, wenn neben stärkerem Irisschlottern die vordere Kammer an verschiedenen Stellen eine ungleiche Tiefe zeigt. Meist ist die Pupille erweitert. — Bisweilen gelingt es, eventuell unter Zuhülfenahme von Mydriaticis, den dem Pupillencentrum näher gerückten Linsenrand ophthalmoskopisch wahrzunehmen; in einzelnen Fällen beobachtet man von ihm nach den Ciliarfirsten hingehend die in Folge der Zerrung veränderte, leicht radiär gestreifte Zonula. Die subluxirte Linse kann Jahre lang durchsichtig bleiben. Einen ungewöhnlichen Fall, der auch in diese Kategorie gezählt werden muss, beobachtete ich bei einem Manne, der auf einem Auge eine subluxirte kataraktöse Linse hatte. Auf dem andern war die Linse ebenfalls kataraktös, aber etwas geschrumpft und abgeplattet: sie war fast in ihrer ganzen Peripherie von der Zonula gelöst, nur an der temporalen Seite noch angeheftet, so dass sie bei Augenbewegungen klappenartig bald ganz in den Glaskörper zurückschlug, bald wieder die Pupille vollständig verdeckte. Durch entsprechende Augenbewegung konnte sich der Kranke ein temporäres Sehen schaffen.

den, blassen, kernhaltigen Zellen, eine Umhüllungsmembran ist nichtweisbar. Sowohl anatomische Untersuchungen (Baumgarten, 1874) als die klinische Beobachtung sprechen dafür, dass sie in gleicher Zahl und Grösse als physiologisch zu betrachten sind, trotzdem die Untersucher sie stets als pathologische und dem Trachom zuzurechnende Gebilde auffassen.

2) Uebergangstheil oder Uebergangsfalte: die Partie, an welcher die Conjunctiva von den Lidern auf den Bulbus überschlägt. Structur ist der des Palpebralthells verwandt, nur dass das Bindegewebe grobmaschiger ist (daher grössere Neigung zu Schwellungen und Ergüssen). Auch die Papillen verlieren ihre umschriebene Gestalt und vereinigen sich zu faltenartigen Erhabenheiten. Weiter findet sich eine Anzahl tubulo-acinöser Schleimdrüsen, deren Mehrzahl (gewöhnlich 12 bis 18) ihren Sitz in der äusseren Hälfte der oberen Uebergangsfalte hat; einzelne zerstreute finden sich in dem übrigen Theil der Falte und in der unteren Uebergangsfalte (Krause). — Am inneren Augenwinkel bildet die Conjunctiva vor ihrem Uebergang auf den Bulbus eine Duplicatur, in der bisweilen ein Knorpel sich befindet: die *plica semilunaris*. Ihren dem inneren Augenwinkel zugewandten hervorragenden Theil, welcher circa ein Dutzend Talgdrüsen, umgeben von Fettzellen, enthält, nennt man Thränenkarunkel (*caruncula lacrimalis*). Sie ist mit einigen sehr zarten Härchen besetzt.

3) *Conjunctiva bulbi s. sclerae*. Sie überzieht die vordere Fläche des Augapfels, liegt im Anfang ziemlich locker der Tenon'schen Kapsel, die als fibröse Haut die Sclera von dem umgebenden Fettgewebe trennt, auf, verbindet sich aber näher der Hornhaut immer enger mit der Sclera selbst, nachdem die Tenon'sche Kapsel sich im subconjunctivalen Gewebe verloren hat. Die äusserste Peripherie der Hornhaut überzieht sie noch mit einem schmalen ringförmigen Wall (*limbus annulus conjunctivae*), der sich, oben und unten etwas weiter als an den Seiten, noch über den äusseren Hornhautrand fortschiebt. Der conjunctivalüberzug der Cornea besteht in einer Fortsetzung des Pflasters der Sclera mit darunter befindlicher structurloser Membran. Die *Conjunctiva bulbi*, ohne Drüsen und Papillen, zeigt wenige dünne conjunctivale Gefässe, die von der Peripherie des Bulbus nach der Cornea zu verlaufen.

Die Arterien und Venen der *Conjunctiva tarsalis* und des Uebergangstheils communiciren mit den Gefässen der Lider. Auf der Sclera scheidet man eine oberflächliche conjunctivale Gefässschicht und eine darunter liegende subconjunctivale oder episclerale. Die erstere (Figur 133) besteht aus den hinteren, vertikal verlaufenden Bindehautgefässen (aus den Art. palpebr. entspringend)

und den vordern geradgestreckten, in der Norm sehr wenig hervortretenden Bindehautgefässen, die aus dem episcleralen Gefässnetze dicht an der Cornea hervorgehen und nach rückwärts ziehend mit den hinteren Bindehautgefässen communiciren. — Von besonderer Bedeutung ist das episclerale Gefässnetz (Figur 134) und zwar vorzugsweise der Theil, welcher dicht um die Hornhaut herumliegt. Dieses Gefässsystem entstammt aus den vorderen Ciliargefässen. Die oft geschlingelten Arterien bilden um die Hornhautperipherie ein Randschlingennetz aus kleinen, durch Bogen mit einander verbundenen Ästchen. Die Venen, welche das Blut von hier, sowie aus den Ciliarmuskeln und den Bindehautgefässen fortführen, bilden ebenfalls ein dichtes



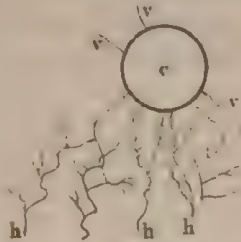

133.

Conjunctivalgefässe.
(Vordere und hintere Gefässe.)



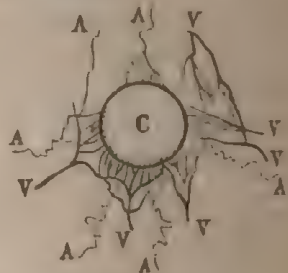

134.

Episclerale Gefässe. Ciliar-Venen
und -Arterien, die Venen stark
injcirt (von Woerden)

Maschenwerk. Bei schwereren Augenentzündungen injicirt sich dasselbe lebhaft und lässt einen, mehrere Millimeter breiten rothen Saum um die Cornea hervortreten (pericorneale Injection).

Lymphgefässe finden sich in grosser Anzahl in der Conjunctiva und zwar in der Nähe der Cornea in Kranzform (Teichmann). Die Nerven sind Zweige des N. trigeminus.

Der flüssige Inhalt des Conjunctivalsackes entstammt aus den Thränenrüsen, deren 6 bis 12 feine Ausführungsgänge die Conjunctiva oberhalb des äusseren Augenwinkels durchbohren, aus den zusammengesetzten acinösen Schleimdrüsen und den Blutgefässen. Es findet sich im Conjunctivalsecret neben der Flüssigkeit abgestossene Epithelzellen, Detritus, Fett: durch E. Fick sind darin eine Anzahl verschiedener gearteter, nicht pathogener Bacterien nachgewiesen worden.

1. Hyperaemia Conjunctivae.

Die Bindehaut der Augenlider zeigt eine abnorme Injection. Die vermehrten Verästelungen der Gefässe treten zum Theil scharf hervor, zum Theil verschwimmen sie zu einer gleichmässigen Röthe. Dadurch

verliert die Conjunctiva ihr durchsichtiges Aussehen. Die in der Nähe des Lidrandes verlaufenden Meibom'schen Drüsen werden hier und da verdeckt. Die Papillen schwellen bisweilen zu kleinen, rothen Erhabenheiten in der Stärke von Stecknadelspitzen an, besonders in den äusseren Augenwinkeln. Die Uebergangsfalte ist von dickeren Gefässstämmen durchzogen. Eine Injection der Scleralbindehaut ist bei primärer Hyperämie selten. Eine Injection des pericornealen Gefässnetzes kommt weder bei der Hyperämie noch bei der einfachen Conjunctivitis vor.

Bei der primären Hyperämie ist zwar eine vermehrte Thränenabsonderung, aber keine Schleimsecretion vorhanden (*Catarrhus siccus*). Die subjectiven Symptome (Schwere der Lider; Brennen; das Gefühl, als ob ein fremder Körper im Auge wäre; Augenschmerzen; Lichtscheu) sind oft äusserst belästigend und nehmen besonders des Abends und bei jeder Anstrengung des Auges zu. Sie können so stark sein, dass das Lesen und Schreiben fast unmöglich wird und alle Erscheinungen der Asthenopie zu Tage treten. Die Hyperämie stellt sich meist ziemlich acut ein und schwindet häufig ohne jede ärztliche Behandlung. In seltenen Fällen dagegen ist sie hartnäckig, selbst gegen Medicationen, und geht dann leicht in einen chronischen Zustand oder in Conjunctivalkatarrh über.

Diagnose. Man hüte sich, nicht jede etwas stärker scheinende Gefässbildung auf der Conjunctiva palpebralis für Hyperämie gelten zu lassen. Vielfältige Untersuchung gesunder Schleimhäute belehrt uns über die physiologische Breite der Gefässentwicklung. Vom Katarrh und der Blennorrhoe unterscheidet sich die reine Hyperämie schon durch den Mangel der Absonderung und die geringe Schwellung der Schleimhaut.

Aetiologie. Abgesehen von constitutionellen Verhältnissen und allgemeinen Schädlichkeiten (Erkältung u. s. w.) führen zur Conjunctival-Hyperämie besonders locale Irritationen: so fremde Körper, die in das Auge gekommen sind; schiefstehende oder umgebogene Augenwimpern; Kalkinfarcte der Meibom'schen Drüsen, besonders bei älteren Personen; Absterben oder Verschluss der Thränenpunkte, wodurch ein längerer irritirender Aufenthalt etwaigen Secrets im Conjunctivalsack bewirkt wird; Absonderungen, die von Thränensackleiden herrühren und durch die Thränenwege in das Auge gelangen: Tabakrauch; Chausseestaub; schlechte Luft u. s. w. Aber auch Ueberanstrengungen der Augen, nicht oder falsch corrigirte Refraktionsanomalien, Trigeminus-Neuralgien (Rossander, Widmark) bieten öfter die Veranlassung. Entzündungen oder Hyperämien anderer Augenhäute können die *Hyperaemia conjunctivae secundär* hervorrufen.

Therapie. Wenn die veranlassenden Ursachen noch fortbestehen, so wird ihre Hebung den Beginn (und häufig auch den Schluss) der

Behandlung bilden. Vor Allem sind etwaige in das Auge gelangte fremde Körper (Staub, kleine Insekten u. s. f.) zu entfernen. Es müssen zu dem Zweck die Uebergangsfalten besonders genau untersucht werden. Schiefstehende Augenwimpern sind auszuziehen, umgebogene mit einem Myrthenblatt gerade zu richten. — Bei Kalkinfarcten der Meibom'schen Drüsen mache man mit einer Paracenthesennadel einen kleinen Einschnitt und entferne dann mit dem daran befindlichen Stilet den harten Inhalt. — Steht der untere Thränenpunkt ab und ist, anstatt in den Thränensee zu tauchen, nach aussen gewendet (es tritt dies besonders hervor, wenn man den Patienten stark nach oben blicken lässt,



135.

so muss das im unteren Lide verlaufende Thränenröhrchen aufgeschnitten werden; ein ähnliches Verfahren beobachtet man beim Verschluss des Thränenpunktes (vgl. Erkrankungen der Lider). Bestehen Thränensackleiden, so sind diese zu behandeln. Refractionsanomalien muss man corrigiren. Gegen Trigemini-Neuralgien, bei denen sich öfter Verdickungen am Frontalis, Supratrochlearis oder Nasociliaris finden, hat sich die Massage wirksam erwiesen. — Fehlen derartige Ursachen, so empfehle man dem Patienten besonders Schonung der Augen und Vermeidung von schlechter Luft und Tabaksrauch. Ebenso ist spätes Aufbleiben schädlich. Ein ruhiger Schlaf (früh zu Bett und früh auf) ist bei Augenkranken von der allergrössten Wichtigkeit. Oertlich lasse man Umschläge von

kalttem Wasser oder Bleiwasser (10 Tropfen Acet. plumbi auf $\frac{1}{2}$ Liter Wasser) machen. Die Kranken selbst benutzen oft Waschungen mit Rommershausen'schem Augenwasser, das aus Fencheltinctur und Fenchelwasser besteht. Besonders bei heftigen Schmerzempfindungen und sonstigen nervösen Erscheinungen ist oft die Augendouche von grossem Vortheil, welche auf das geschlossene Auge einige Male täglich, aber nur 1 bis 5 Minuten lang, angewandt wird (Figur 135). Man beginnt mit Wasser — dem man etwas Eau de Cologne zusetzen kann — von einer Temperatur von circa 20 Grad Celsius und geht dann allmählich bis etwa 12 Grad herab. — An Stelle der Umschläge mit reinem Wasser lässt man bei weniger acut verlaufenden Hyperämien der Augen zweimal täglich mit einer schwachen Zinklösung (Rp. Zinci sulfurici 0·5, Tinct. Opii 1·0, Aquae destillatae 150, Aquae foeniculi 300) waschen oder befeuchten. In hartnäckigeren Fällen muss man Einträufelungen in den Conjunctivalsack mit adstringirenden Lösungen, etwa einhalbprocentiger Lösung von Zincum sulfuric. oder Tannin, einmal täglich, am besten gegen Abend, machen. Selbst directes Touchiren mit der 1 $\frac{1}{2}$ procentigen Lösung von Pl. acetic. perf. neutralis. oder Arz. nitricum ist bisweilen nöthig. Treten die nervösen Beschwerden und

Schmerzen stark hervor, so kann man eine 2- bis 4procentige Cocainlösung anwenden. A. v. Graefe tröpfelte hier auch die Tinct. Opii \overline{aa} mit Aqua destillata in den Conjunctivalsack ein. Der Schmerz gleich nach der Einträufelung ist sehr heftig, verliert sich aber etwa innerhalb einer Viertelstunde. Man thut gut, nach den Einträufelungen kalte Umschläge machen zu lassen.

2. Conjunctivitis simplex (s. catarrhalis).

Der Conjunctivalkatarrh zeigt ähnliche Symptome wie die Hyperaemia conjunctivae, nur dass bei ihm die Schwellung der Bindehaut bedeutender ist und ein neuer Faktor, die Schleimabsonderung hinzutritt. — Die Conjunctiva palpebralis hat eine röthliche Färbung, die je nach der Intensität der Erkrankung von helleren bis zu dunkleren Nüancirungen übergeht. Die Uebergangsfalten werden auch bei leichteren Formen mit ergriffen und stechen durch eine blässere Röthe, über der sich aber eine starke Entwicklung grösserer Gefässe zeigt, von der mehr gleichmässigen, gesättigten Färbung der Tarsalbindehaut ab. Die halbmondförmige Falte und Carunkel tritt wegen ihres starken Gefässreichtums häufig in einem sehr intensiven Roth hervor. Ist diese Partie allein betroffen, so hat man die Affection auch als Ophthalmia angularis bezeichnet. Die Scleralbindehaut zeigt nur bei sehr acuten Entzündungen Injection. Es können sich dann in ihr, wie auch in dem übrigen Conjunctivalgebiete, kleinere Blutergüsse finden. Die Schwellung des Gewebes behält meist einen mässigen Grad, und ausgedehntere Ergüsse in die Conjunctiva bulbi, welche ein Oedem derselben (Chemosis) verursachen, sind beim einfachen Katarrh selten. Bei blonden Individuen mit sehr zarter Haut zeigt sich gelegentlich auch ein leichtes Oedem der Lider.

Die Absonderung ist verschieden nach der Höhe und der Dauer der Krankheit. Im Anfang tritt vermehrtes Thränen auf. Doch deutet bald eine gewisse Klebrigkeit und etwas veränderte Färbung die Vermischung mit Exsudat an. Die Steigerung der Secretion bekundet sich auch durch Absetzung kleiner gelblicher Borken an den Lidrändern, vorzüglich in den Augenwinkeln. Es sind alsdann die Augen am Morgen verklebt, und Patient kann sie nur mit Mühe öffnen. — Später zeigen sich in der secernirten Flüssigkeit selbst kleine lichtgraue oder gelbliche Flöckchen und Fädchen, die besonders in der unteren Uebergangsfalte ihren Sitz haben. Auffallend ist bei einzelnen Individuen der weisse Schaum, der sich in den Winkeln absetzt. Man findet in ihm meist sehr zahlreiche, schlanke Bacillen. — Bei sehr reichlicher Absonderung und langem Bestehen des Katarrhs beobachtet man auch Excoriationen

der Lidhaut, besonders am äusseren Winkel und Entzündungen der Lidränder (*Blepharitis marginalis*).

Die subjectiven Symptome sind dieselben wie bei der *Hyperaemia conjunctivae*; besonders Schwere der Lider, Jucken, das Gefühl, als ob ein fremder Körper im Auge wäre. Letztere Empfindung rührt wahrscheinlich von dem Reiben der gefüllten Gefässschlingen in den Papillen auf die an Nerven reiche *Conjunctiva bulbi* her. Dies Gefühl ist häufig so täuschend, dass der Patient beständig bei der Behauptung verbleibt, er müsse etwas im Auge haben. Dazu gesellt sich meist mässige Lichtscheu, geringe Ausdauer bei der Arbeit, Gesichtsstörungen. Letztere bestehen in zeitweiligem Trübsehen und in kleinen Farbenkreisen, die sich z. B. um Kerzenflammen legen. Es rührt das von dünnen Flocken und Epithelzellen her, die sich über die Hornhaut schieben. Die Erscheinungen schwinden, wenn die Hornhaut durch öfteren Lidschlag gereinigt wird. Aber es kann auch eine factische Abnahme der Sehschärfe in Folge eines einfachen *Conjunctivalkatarrhs* auftreten, wenn die Kranken früher Hornhautaffectionen gehabt und Trübungen zurückbehalten haben; dieselben nehmen durch die Entzündung temporär eine grosser Intensität an. —

Der reine Katarrh schwindet bei passender Haltung meist in 8 bis 14 Tagen. In seltenen Fällen, wenn die ursächlichen Momente fortwirken oder bei alten Leuten, geht er in die chronische Form über. Es verringern sich dann die subjectiven Beschwerden, dagegen zeigt sich objectiv in der Bindehaut eine immer grössere Erschlaffung; sie nimmt besonders an dem Tarsal- und Uebergangstheil des unteren Lides eine eigenthümliche leicht bläuliche Färbung an, und schliesslich kann man sogar einzelne, kleine, sehnenartige Striche finden, die in Folge von Epithelialverlust und partieller Schrumpfung des *Conjunctivalgewebes* entstehen. Sind die Narben grösser, so führen sie zuweilen jedoch nur selten, zur Einwärtskehrung der Lidränder (*Entropium*). In der Mehrzahl dieser Fälle verliert im Gegentheil das untere Augenlid seinen Halt, indem sich mit der Erschlaffung der *Conjunctiva* auch der Ringmuskels (*M. orbicularis*) und der Haut verbindet, — und es kommt zum *Ectropium*. Cornealerkrankungen in Folge eines reinen *Conjunctivalkatarrhs* sind selten und unbedeutend.

Diagnose. Der *Conjunctivalkatarrh* unterscheidet sich von der *Blennorrhoea conjunctivae* dadurch, dass bei letzterer die Schleimhaut eine viel bedeutendere Schwellung und reichliche Faltenentwicklung zeigt. Weiter tritt die acute *Blennorrhoe* erheblich viel heftiger auf: starkes Oedem der Lider und der *Conj. bulbi*, stärkere Secretion von katarrhalem oder eiterähnlichem Exsudat, pericorneale Injection, nicht selten schnell eintretende, schwere Cornealaffectionen. Bei der chronischen

Blennorrhoe sind die Erscheinungen zwar weniger ausgeprägt, doch dient die Schwellung und Wucherung des Papillarkörpers und die grosse Neigung zu Hornhautaffectionen zur Unterscheidung vom Katarrh. Bezüglich der Unterschiede von dem sogenannten Schwellungskatarrh siehe den betreffenden Abschnitt.

Aetiologie. Die Schädlichkeiten, welche zur Hyperaemia conjunctivae führen, können auch einen Katarrh hervorrufen. Von anderen Momenten sind noch anzuführen: katarrhalische oder sonstige Erkrankungen der Nasenschleimhaut oder der Bronchien; Erkrankungen der Gesichtshaut; Eczema, Impetigo u. s. w.; Gesichtsrose; Masern; Scharlach; Influenza; Typhus. —

Therapie. Zuerst suche man durch Umkehren der Läder zu constatiren, ob etwa ein fremder Körper die Ursache des Katarrhs ist. Entropien oder Ektropien sind eventuell zu operiren (vgl. Lidkrankheiten). — Hängt der Augenkatarrh mit acuten Nasen- oder Bronchialkatarrhen zusammen, so rege man die Diaphorese an; bei chronischen Nasenaffectionen unterziehe man diese einer localen Behandlung. — Im acuten Stadium der Conjunctivitis empfiehlt sich Aufenthalt in einem leicht verdunkelten Zimmer und Enthaltung von jeder Arbeit. Kühle Wasser- oder Bleiwasserumschläge, viermal täglich $\frac{1}{4}$ bis $\frac{1}{2}$ Stunde lang, werden meist gut vertragen und befördern die Heilung. Abends bestreicht man die Lidränder mit Fett, um eine Verklebung zu vermeiden. Unter dieser Behandlung lässt man die heftigsten Entzündungserscheinungen erst vorübergehen.

Ist die Secretion reichlicher und die Schleimhaut succulenter geworden, so nimmt man etwas kältere Lösungen von Acet. plumbi oder von Borsäure (2 : 100) zu Umschlägen. Noch energischer auf die erschlaffte und hyperämische Schleimhaut wirken die Augentropfwässer. So in $\frac{1}{2}$ - bis 1procentigen Lösungen Zincum sulfuricum und Tannin oder $\frac{1}{6}$ procentig Arg. nitricum. Bei ganz chronischen Katarrhen touchirt man direct die Schleimhaut. Mit steigend adstringirender Wirkung würden hier zu nennen sein: Tannin, Plumb. acet. perfecte neutralis. ($1\frac{1}{2}$ bis 2 Procent), der Alaunstift und $1\frac{1}{2}$ procentige Höllensteinlösung. Nach jedem Touchiren, das einmal täglich erfolgt, lässt man $\frac{1}{4}$ bis $\frac{1}{2}$ Stunde lang kalte Umschläge machen. In diesen chronischen Fällen kann man auch die Augendouche mit Vortheil anwenden. — Manche Augen vertragen die Augenwässer schlecht: man bedient sich dann genannter Mittel in Salbenform, besonders gern der Bleisalbe (Plumb. acet. perf. neutral. 0.2, ung. paraffin. 8.0). Gegen die nicht selten noch einige Zeit nach dem Katarrh zurückbleibende Trockenheit der Augen, besonders beim Erwachen, empfehlen sich Cocain-Einträufelungen abends und das Einfetten der Lidränder.

3. Conjunctivitis phlyctenulosa.

(Conj. scrophulosa; Conj. exanthematica; Herpes conjunctivae.)

Bei der phlyktänulären Conjunctivitis finden sich kleine Bläschen, Pusteln oder Infiltrate theils auf der Conj. sclerae theils dicht am Hornhautrande, welche an der Spitze eines Gefässbündels sitzen, das von der Peripherie herkommend sich allmählich verschmälert.

Die Bläschen enthalten eine nur wenig trübe, molkenartige Flüssigkeit, die Pusteln eine gelbliche, eiterartige; die Infiltrate bilden mehr oder weniger ausgeprägte Knötchen von graulich-weisser Farbe. Bisweilen aber fehlt eine deutliche Phlyktänenentwicklung; nur die eigenthümliche, keilförmig zugespitzte Gefässinjection lässt den Krankheitstypus erkennen. Sitzen die Phlyktänen in der Nähe der Cornea, so tritt gleichzeitig an der Stelle eine subconjunctivale Injection hinzu. Die übrige Schleimhaut kann bei diesem Process ganz unbetheiligt erscheinen und nur bei zahlreicherer Phlyktänenbildung und längerem Bestande der Krankheit beobachtet man eine gleichzeitige Entzündung der Conjunctiva palpebralis und der Uebergangsfalte. — Man kann drei Formen der Conjunctivitis phlyctenulosa unterscheiden, die auch für die Therapie von Bedeutung sind: 1) einfache Phlyktänen. Sie treten stets einzeln oder in nur geringerer Anzahl auf. Ihr Sitz ist gewöhnlich die Scleralbindehaut oder der äusserste Cornealrand. Die zuführenden Gefässe bilden einen Büschel. In kurzer Zeit, 8 bis 14 Tage, werden die Phlyktänen entweder ohne weitere Umwandlung resorbiert oder es entstehen an ihrer Spitze kleine Geschwüre, durch Verlust der Epithelialdecke, die jedoch grosse Tendenz zur Heilung haben. 2) Disseminirte, randständige Phlyktänen. Sie erscheinen in grosser Menge als kleine, kaum stecknadelknopfgrosse Erhebungen am Rande der Cornea und sitzen häufig ihrer ganzen Circumferenz auf, so dass der Limbus conjunctivae wie mit feinem Sande bedeckt erscheint. Dabei besteht eine ziemlich starke conjunctivale und subconjunctivale Gefässinjection. Nach einigen Tagen verwandeln sie sich meist in kleine seichte Geschwürchen. 3) Breite Phlyktänen. Es sind dies circa 1 bis 2 mm grosse, erhabene Knötchen, die ebenfalls meist am Cornearande oder wenigstens in seiner Nähe sitzen. Ihre Zahl ist eine verschiedene, aber nie so gross, wie die der disseminirten Phlyktänen. Oefter verbindet sich mit ihnen eine leichte Scleritis, die sich durch eine violett-bläuliche Verfärbung kundgibt. Bisweilen zerfallen die Infiltrate in tiefe Geschwüre mit zerrissenen, unregelmässigen Rändern und gelblichem Grunde. Diese Form ist die langwierigste und besteht oft 4 bis 6 Wochen. — Die Phlyktänen der Conjunctiva, besonders die randständigen, sind häufig mit Hornhautaffectionen verknüpft, so mit

nen Infiltrationen und flachen, seltener tiefgehenden Geschwüren. Es entspringt öfter die büschelförmige Keratitis aus einer Phlyktäne.

Bei längerem Bestehen der phlyktänulären Erkrankungen kann es zu einer diffusen, oberflächlichen Trübung der ganzen Hornhaut mit Neugebildebildung (Pannus phlyctaenulosus) kommen.

Die Secretionsanomalie besteht bei der reinen Conj. phlyctaenulosa in einer vermehrten Absonderung der Thränenflüssigkeit, jedoch knüpft sich oft eine Conjunctivitis palpebralis mit ihr. Meist ist eine bedeutende Photophobie vorhanden, die besonders bei Kindern in Blepharospasmus ausartet. Manche Kinder liegen den ganzen Tag mit dem Gesichte und geschlossenen Augen auf dem Arm oder in Kopfkissen. Heftigere Schmerzen bestehen nur vor Beginn der Operation; Druck und Brennen in den Augen ist häufig vorhanden.

Der Verlauf ist bei entsprechender Behandlung in der Regel günstig. Hinzutretene Hornhautprocesse, ebenso wie eine secundäre entzündliche Schwellung der Conjunctiva verzögern die Heilung. Außerdem sind Recidive sehr häufig.

Aetiologie. Die Phlyctaenulosa ist vorzugsweise eine Krankheit Kindesalters. Das Hauptcontingent stellen die scrophulösen Kinder. In Folge von Masern, Scharlach und Pocken treten Phlyktänen auf. — Seltener findet sich die Krankheit bei Erwachsenen; hier öfter in der Form, dass nur die charakteristische Gefässinjection vorhanden ist.

Therapie. Bei Kindern ist die starke Lichtscheu oft ein Hinderniss sowohl der Behandlung wie der Heilung. Ein gutes Mittel dagegen ist das Eintauchen des ganzen Kopfes in einen Eimer kalten Wassers (Tagken, v. Graefe). Hat sich das Kind von seiner Erstickungsgefahr erholt, so wird es das Auge ohne Weiteres öffnen. Sollte ein einmaliges Untertauchen nicht genügen, so muss es wiederholt werden. Sehr wirksam ist das Einträufeln von Cocaïn. Jedenfalls ist das Zurückhalten und Zukneifen der Augen möglichst durch Zusprechen und durch Aufenthalt in einem mässig verdunkelten Zimmer zu verhindern. Der grössten Einfluss auf die Hebung der Lichtscheu aber übt undoubtedly die entsprechende Behandlung des localen Processes; in dieser Hinsicht empfiehlt sich Folgendes. Gegen einfache Phlyktänen und gegen die einfache phlyktänuläre Gefässinjection: tägliches Einstreuen von feinem Calomelpulver in kleiner Dosis. Es ist dabei darauf zu achten, dass keine grössere Klümpchen im Conjunctivalsack verbleiben. Ebenso ist der gleichzeitige innerliche Gebrauch von Jod wegen der Gefahr der ätzenden Jodquecksilbers zu vermeiden. — Gegen disseminirte, beständige und breite Phlyktänen gewährt Calomel nicht so grossen Nutzen. Hier ist die gelbe Präcipitatsalbe, welche hanfkorngross in das Auge gebracht, darin verrieben und nach einigen Minuten entfernt wird,

von specifischer Wirkung. Selbst bei starker Röthung und Entzündung des Auges wirkt sie oft überraschend; jedoch möge man in diesen Fällen erst einen vorsichtigen Versuch machen. Tritt hier keine Besserung nach einmaliger Application ein, so verfähre man nur antiphlogistisch, indem man 3 bis 4mal täglich $\frac{1}{2}$ Stunde lang kalte Bleiwasser- oder Borsäureumschläge machen lässt und Atropin 3 bis 4mal einträufelt. Das Atropin ist auch sonst von Nutzen; wenn sich die Pupille, welche meist bei heftigeren phlyktänulären Processen stark verengt ist, erst ausgiebig erweitert, pflegt auch die Lichtscheu zu schwinden; mit dem Öffnen der Augen aber ist bei Kindern der Anfang zur Heilung gemacht.

Bei ulcerirten breiten Phlyktänen ist das Betupfen mit einer 2 bis 5procentigen Höllensteinlösung vortheilhaft.

Besteht eine Entzündung oder Schwellung der Conjunctiva palpebralis, so werden neben dieser Therapie kalte Umschläge und gelegentlich auch directes Touchiren mit Blei-, Tannin-, selbst Höllensteinlösung am Platze sein. Besonders bei Schwellungskatarrhen der Uebergangsfalten, welche langbestehende phlyktänuläre Processe oft begleiten, kommt man ohne dies nicht zum Ziel. Man touchirt an einem Tage die Schleimhaut, am anderen wendet man gelbe Salbe an. — Selbst wenn oberflächliche Hornhautinfiltrate neben den Phlyktänen bestehen, kann man die Anwendung der gelben Präcipitatsalbe versuchen. Gegen Pannus phlyet. ist dieselbe von grosser Wirkung.

Von ableitenden Mitteln auf die Haut habe ich keinen Nutzen gesehen; ich möchte im Gegentheil davon abrathen. Man muss die Gesamtconstitution beachten und das Nöthige verordnen. So bei scrophulösen Kindern Mutterlaugenbäder, Leberthran, Stomachica u. s. w. Bisweilen leisten hier bei starker und sonst schwer weichender Augenentzündung die bekannten Plummer'schen Pulver (Calomel und Stib. sulphur. aurant. aa) gute Dienste. Lidekzeme sind mit Theer- oder Borsalbe zu bepinseln.

Von grösster Wichtigkeit aber ist es, die Behandlung nicht zu früh auszusetzen; sonst treten ziemlich sicher Recidive ein. Man muss nach Heilung der phlyktänulären Conjunctivitis noch Wochen lang Tag um Tag Calomel einpudern.

Frühjahrs- und Sommerkatarrh.

Der Frühjahrskatarrh (Saemisch) hat eine gewisse Aehnlichkeit mit der sandkornförmigen phlyktänulären Conjunctivitis. Auch hier ist es der Limbus conjunctivae, welcher vorzugsweise befallen wird. Er ist von rundlichen, stecknadelknopfgrossen, wulstigen Prominenzen

von fester Consistenz und grauweisslicher Farbe bedeckt; bisweilen besteht eine mehr gleichmässige Verdickung und Hervorragung. Die Affection befällt nur selten die ganze Peripherie der Hornhaut. Daneben besteht pericorneale und episclerale Injection. Die Conj. palpebralis zeigt meist Papillarwucherungen, öfter auch eine eigenthümliche, weissliche Trübung, als wenn sie mit Milch begossen wäre. Die Secretion ist mässig. Die subjectiven Beschwerden sind ausser der fast constanten Lichtscheu gering.

Charakteristisch für die Affection, die übrigens nur in bestimmten Gegenden vorkommt, ist es, dass sie im Frühjahr und Sommer auftritt, im Winter aber wieder schwindet. Dabei hat sie grosse Neigung alljährlich zu recidiviren. Die Cornea leidet nicht dabei; in der Regel erfolgt vollständige Heilung. Nur Individuen im kindlichen und jugendlichen Alter werden befallen, meist erkranken beide Augen. Die Therapie ist eine abwartende, jede Reizung zu vermeiden. Bei verstärkter Secretion wende man die mildesten Adstringentien (Borsäurelösung; nach van Millingen 1 Tropfen Acid. acetic. dilut. auf 10–20 gr Wasser) an; gegen die Lichtscheu eine blaue Schutzbrille.

4. Blennorrhoe. — Schwellungskatarrh.

Granulationen (Trachom). — Conj. folliculosa.

Pathologische Anatomie und allgemeine Diagnose.

Die Blennorrhoe, der Schwellungskatarrh, die Granulationen (Trachom) und die Conj. folliculosa zeigen zum Theil ähnliche anatomische Veränderungen, sind jedoch klinisch streng von einander zu sondern. In der Mehrzahl der Krankheitsfälle gelingt dies zweifellos und sicher, jedoch kommen Uebergänge vor — so besonders zwischen chronischer Blennorrhoe und Schwellungskatarrh einerseits und zwischen Granulationen und Follikelkatarrh andererseits —, bei denen selbst der Geübte schwankend sein kann und erst den weiteren Verlauf der Affection abwarten muss.

A. Die Blennorrhoe zeigt anatomisch vorzugsweise eine Hypertrophie der Papillen der Conjunctiva, bezw. der in ihr vorkommenden Leisten. Besonders der Uebergangstheil der Conjunctiva ist stark geröthet, gewulstet und oft zu mehreren, parallel gestellten Falten hypertrophirt. Die Papillen treten theils als kleinere theils als grössere Hervorragungen (bisweilen bis zu hahnenkammähnlichen Wucherungen sich steigernd) über das Niveau heraus und verleihen ihm ein unebenes Aussehen. Bisweilen backen die dicht an einander liegenden Papillen zu pflasterförmigen, kleineren Abschnitten zusammen. Das Epithel ist gewuchert und liegt in mehrfachen Schichten über-

einander. Unter der Epitheldecke findet sich eine tiefgehende Infiltrationszone von lymphoiden Zellen, die aber in diffuser Ausbreitung (nicht in knötchenförmigen Anhäufungen) auftreten. Die Schleimhaut ist stark hyperämisch. — Im rückgängigen Stadium kommt es in der Regel zu gar keiner oder wenigstens nur zu sparsamer Bindegewebsentwicklung. Entsteht eine Narbe, so pflegt sie eine flächenartige Ausdehnung zu zeigen.



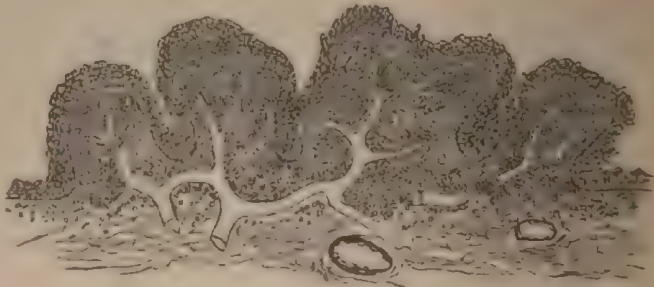

136.

Blennorrhoe. Hypertrophirung der Papillen und Falten mit Zellen- und Kerneinsparungen. Hypertrophirung des Epithels. Starke Vascularisation.

B. Bei den Granulationen finden sich eigenartige Neubildungen: Trachomfollikel oder Trachomkörner. Es sind dies rund oder ovale Körner, welche im adenoiden Gewebe der Conjunctiva sitzen und makroskopisch bläulichgrau, gelblichgrau oder gelblich durchschimmern. Mit Wundgranulationen haben sie gar keine Ähnlichkeit. Sie bestehen aus einer Anhäufung von lymphoiden Zellen, die so geordnet sind, dass die in der Mitte gelegenen grösser, die peripheren kleiner sind. Letztere bilden demnach eine Art Grenzschicht gegen das umliegende Gewebe (Jacobson jun.). Es gilt dies besonders für jüngere Trachomfollikel; bei älteren kann sich eine faserige Bindegeweshülle bilden (Mandelstamm). Zwischen den Zellen des Follikels finden sich feine Fäserchen und Blutgefässe. Letztere sieht man bei frischer Untersuchung noch injicirt.

Der Inhalt der Granulation kann erweichen, indem sich eine breiige Masse bildet, oder auch induriren, indem verdickte Bindegewebsfasern von der Hülle her die Granulationshöhle durchsetzen. Auch sclerosirende Blutgefässe scheinen bei dieser bindegewebigen Umformung (Sattler) eine Rolle zu spielen. Die Tendenz zur Narbenbildung ist eine sehr ausgesprochene. — In dem Bindegewebe zwischen den einzelnen Trachomfollikeln finden sich ebenfalls Lymphzellen, die zum Theil diffus oder nesterartig sitzen: bisweilen wird durch die diffuse Infiltration die Abgrenzung und Unterscheidung einzelner Trachomfollikel erschwert. Daneben ist eine reichliche Entwicklung von Blut- und Lymphgefässen

handen. Eine Wucherung der Papillen kann ganz fehlen; doch tritt meist später in mehr oder weniger ausgeprägter Form, öfter nur an bestimmten Partien der Lidschleimhaut, hinzu. Das Epithel verliert nämlich den cylinderförmigen Charakter und wird mehr abgeplattet; es kommt es zu Abstossungen mit Geschwürsbildungen, die zu ausgedehnten narbigen Umwandlungen an der Oberfläche Anlass geben (Aehlmann). Schlauchförmige Epitheleinsenkungen (Berlin-Iwanoff's Trachomdrüsen) finden sich sehr zahlreich; sie sind aber nicht als



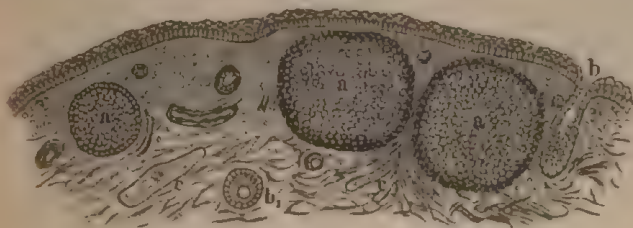

137.

Granulationen. a Trachomfollikel; b schlauchförmige Epitheleinsenkung;
b₁ Querschnitt einer Epitheleinsenkung; c Lymphgefässe.

specifische Entzündungsproducte des Trachoms, sondern nur als Vergrößerungen der normal vorkommenden Einbuchtungen, wenn auch mit Hinzukommen der durch die Hypertrophirung der Falten neugebildeten Spalträume, zu betrachten. Wenn die Ausgänge dieser Einsenkungen verwachsen, so können cystenähnliche Bildungen entstehen. Auch bei der Conjunctivitis follicularis und der Blennorrhoe kommen öfter solche Schläuche vor (Freudenstein).

Nach diesen Befunden wird der Blennorrhoe (und im geringeren Grade dem sogenannten Schwellungskatarrh) die Hypertrophirung des Papillarkörpers mit diffuser Zelleninfiltration, den Granulationen das Auftreten der Trachomfollikel den charakteristischen Stempel aufdrücken.

Aber es kommen Mischformen zwischen Blennorrhoe und Granulationen vor. Wird die Blennorrhoe chronisch, so sieht man nicht selten hier und da, besonders in den Lidwinkeln, vereinzelte Follikel auftreten, doch so wenig zahlreich, dass sie das klinische Bild nicht eben verändern.

Anders bei den Granulationen. Gesellt sich später eine Wucherung des Papillarkörpers hinzu, so bilden sich besonders im Uebergangstheil starke Schwellungen und grössere Falten der Schleimhaut; die röthlich gefärbten Papillen mit ihren warzenförmigen Hervorragungen können dabei die Trachomfollikel ganz verdecken; in der Regel sieht man aber doch noch an dem Hervortreten umschriebener, rundlich gestalteter Figuren und dem Durchscheinen eines gelblichen Farbentons das ursäch-

liche Leiden. Dieser Zustand ist auch als Trachoma mixtum beschrieben worden; passender ist es, von „Trachom (Granulationen) mit secundärer Blennorrhoe“ zu sprechen. Ist die Papillarwucherung nur gering, so findet man die Follikel als graue oder graugelbliche Körner, „froschlaichartig“ in Reihen geordnet in der Conjunctiva.

Haben sich bereits Narben gebildet, so treten in der meist ungewöhnlich glänzenden Schleimhaut weissliche Striche hervor, am Tarsaltheil des oberen Lides oft auch strahlige, von einem fleckförmigen Centrum ausgehende Figuren. Am unteren Lide zeigt die Schleimhaut eine eigenthümliche, hellbläuliche, diffuse Färbung statt des normalen Weiss mit den scharf sich abgrenzenden Gefässreiserchen. Neben diesen Narben können noch vereinzelte Follikel bestehen oder auch nur noch Papillarwucherungen. Da aber eine Blennorrhoe nicht derartige strahlige Narbenbildungen macht, so wird man selbst in letzterem Falle die Diagnose „Narbentrachom“ stellen. Diese Fälle sind es besonders in denen man bisweilen in der Uebergangsfalte eine langhingestreckte graugelbliche, ziemlich gleichmässig, d. h. nicht mehr deutlich konförmig abgegrenzte Einlagerung (sulziges Trachom [Stellwag]) sieht.

C. Conj. folliculosa. In einem gewissen Stadium der Erkrankung lässt sich mikroskopisch zwischen den Lymphzellen-Knötchen der Conj. folliculosa und denen des Trachoms kein Unterschied finden. Hier lassen sich noch Verschiedenheiten in dem umgebenden Conjunctivalgewebe nachweisen. So pflegen die einfachen Follikel, falls keine ausgeprägte Entzündung sie complicirt, auch auf mikroskopischen Schnitten mehr als kleine Kugelsegmente hervorzuragen, während die Trachomfollikel weniger die Oberfläche über sich heben, da auch das zwischen ihnen liegende Gewebe durch sehr zahlreiche Einlagerung lymphatischer Zellen geschwellt ist. Ferner sind die Lymph- und Blutgefässe zwischen und um Trachomfollikel meist zahlreicher als bei einfacher Conj. folliculosa. Aber der weitere Verlauf des Processes ist ganz verschieden. Bei Trachom kommt es stets zu Bindegewebs-Neubildungen und mehr oder weniger ausgedehnter Narbenentwicklung, oft zu käsigem Zerfall, zu secundärer, hochgradiger Papillenwucherung — Vorgänge, die als Folgezustände der Conj. folliculosa nie beobachtet werden. In einer Reihe leichter Fälle dürfte es sich bei letzteren wohl einzig und allein um Schwellung und stärkeres Hervortreten bereits physiologisch vorhandener Follikel handeln.

Uebrigens sind von diesen Lymphknötchen andere kleinere, blaschenartige Hervorragungen der Conjunctiva, welche durchsichtiger sind und eine zarte Oberfläche haben, zu trennen. Es sind dies durch Lymph ausschwitzungen bedingte Erhebungen des Epithels oder auch der Basalmembran; sie entleeren beim Anstechen eine meist klare Flüssigkeit.

Die eigentlichen Follikel finden sich entweder in einer vollkommen normalen oder in einer entzündeten hyperämischen, aber nicht geschwellten, infiltrirten und gewucherten Conjunctiva. Ich habe nie eine ausgesprochene Conj. folliculosa in Granulationen übergehen oder zu Narbenbildung führen sehen, trotzdem ich manche Fälle von Conj. folliculosa viele Jahre lang verfolgt habe; neuerdings ist dieselbe Erfahrung wieder von Mayweg bei seinen langjährigen Schuluntersuchungen bestätigt worden. Die Trennung beider Affectionen ist unzweifelhaft von höchster praktischer Bedeutung, und es ist ein besonderes Verdienst von Th. Saemisch, dass er im Anschluss an A. v. Graefe die klinisch differentiellen Momente dieser Affection gegenüber den Granulationen scharf betont hat. Vielleicht etwas zu scharf; es darf nämlich nicht verschwiegen werden, dass Fälle vorkommen, bei denen anfänglich die Diagnose zweifelhaft sein kann. Dieselben gehören fast alle in die Unterabtheilung der Conj. folliculosa, bei der das Auftreten der Follikel mit entzündlicher Conjunctivitis einhergeht. Unter ganz demselben Bilde habe ich öfter acute Granulationen an dem zweiten Auge des Kranken unter meiner Beobachtung auftreten sehen, dessen erstes Auge bereits an ausgesprochenen Granulationen litt. Bald aber liess hier die Massenhaftigkeit und Grösse der Follikelentwicklung, sowie die starke Mitbetheiligung des Bindehautgewebes keinen Zweifel übrig. Aehnlich kann es gelegentlich mit dem „Schwellungskatarrh“ gehen, der sich nach einigen Tagen als „acute Granulationen“ entpuppt. Derartige Krankheitsbilder, welche eine gewisse Unsicherheit der Diagnose im Beginn des Leidens veranlassen, können aber — zumal sie nur selten vorkommen — keinen Grund abgeben, diese in Prognose und Verlauf so verschiedenartigen Krankheiten zusammenzuwerfen.

Wenn Horner die Follicularentartung als Product der miasmatischen Infection des adenoiden Gewebes auffasst, die granulöse Conjunctivitis aber als „Product einer contagiösen Secretinfection einer miasmatisch vorbereiteten Bindehaut“, so kann man ihm bezüglich der Follicularentartung zum Theil beipflichten, da sie sich unter miasmatischen Einflüssen in Schulen und Kasernen häufig entwickelt; aber auch ohne derartige Ursachen kommt sie vor, besonders sind Kinder dazu disponirt. Nicht zutreffend aber erscheint die Ansicht, in der Follicularentartung ein Vorstadium für die Granulationen zu suchen. Einmal geht, wie erwähnt, eine echte Conj. folliculosa nicht in Granulationen über, und zweitens kann man oft genug sehen, wie in vorher ganz gesunden Schleimhäuten — ohne Follikel — eine acute infectiöse granuläre Ophthalmie auftritt. Der von Sattler und Michel gefundene Diplococcus, der als Ursache der Trachominfection hingestellt, bei der Impfung auf menschliche Conjunctiva Follikelbildungen hervorrief, kann nicht als Be-

weis für die Gleichartigkeit beider Affectionen dienen, zumal, wie meine Nachuntersuchungen zeigten, die von Michel genauer beschriebene Pili-form bei einer Anzahl von Trachomkranken fehlte. Weiter haben mir drei Impfungen mit Reinculturen (und zwar nach so zahlreichen Abimpfungen, dass eine Uebertragung des ursprünglichen Trachomsecret-
ausgeschlossen war) in menschliche Conjunctiva ein durchaus negatives Resultat gegeben. Anderen ist es ebenso gegangen. Nach diesen Ergebnissen kann man in dem Michel'schen Diplococcus nicht die Ursache des Trachoms sehen.

Dass in ein paar Fällen tuberculöse oder syphilitische Producte an dem Trachom ähnliches Bild zeigten, darf selbstverständlich keinen Anlass geben, verschiedene ätiologische Momente für diese wohl charakterisirte Krankheit anzunehmen.

1. Conjunctivitis blennorrhoeica.

Das anatomische Substrat der Blennorrhoe bilden vorzugsweise, wie oben erwähnt, die Schleimhautfalten und Papillen. Doch tritt nicht gleich im Beginn einer acuten Blennorrhoe durch deren Hypertrophie eine Unebenheit in der Schleimhaut hervor. Erst nach einiger Zeit zeigt sich die Uebergangsfalte durch Neubildung von parallel verlaufenden Falten vergrößert; die Masse des Conjunctivalgewebes nimmt zu. An diesen gerötheten Falten oder am Tarsaltheil auch auf der glatt stehenden Schleimhaut können dicht aneinander gedrängt kleine unbeschriebene Erhabenheiten, durch Furchen von einander getrennt, später sichtbar werden. Je länger der Process besteht, um so rauher und gewulsteter wird meist die Schleimhaut. Kommt die Affection zur Heilung, so verlieren sich die Wulstungen und Falten. Letztere verschwinden zum Theil durch Verkleben. Im entwickelten Stadium der Krankheit findet man oft mehrere Reihen parallel laufender Falten im Uebergangstheil; etwas später zeigt sich die Zahl dieser Falten verringert, die einzelnen sind breiter geworden, zieht man aber beim Ektropioniren den Lidrand stärker ab, so gelingt es hier und da, eine dieser breiteren Falten in zwei schmalere wieder auseinanderzureissen. Bei mehr chronischem Verlauf blassen die Papillen allmählich ab, werden durch den gegenseitigen Druck glatter und verschwinden schliesslich. Einzelne dieser Papillenconvolute können andererseits mehr im Wachsthum fortschreiten und endlich hahnenkamm- und warzenförmige Vorsprünge bilden, doch ist dies bei der primären Blennorrhoe ausserordentlich selten, häufig hingegen bei der secundären Blennorrhoe, die sich zum Trachom gesellt (Trachoma papillare [Stellwag]). Aber auch ohne vorangegangenes Trachom und ohne entzündliche Blennorrhoe habe ich ausnahmsweise

diese hahnenkammähnlichen Schleimhautwucherungen massenhaft am oberen Lide auftreten sehen.

Acute Blennorrhoe. Das erste und auffallendste Zeichen ist die starke Schwellung der Lidhaut. Das ödematöse und geröthete obere Lid hängt über das Auge herab; letzteres kann nur mit Mühe geöffnet werden. Die Conjunctiva palpebralis und die Uebergangsfalte sind stark injicirt und geschwellt. Die Conj. bulbi wird gleichfalls hyperämisch. Im Anfange erkennt man deutlich auch die Injection der subconjunctivalen Gefässe um die Cornea: doch wird dieselbe bei Steigerung der Entzündung bald durch seröse oder gelatinöse Verdickung des Gewebes verdeckt. Die Chemosis bildet dann einen ringförmigen Wall um die Hornhaut, der öfter die Peripherie derselben überragt.

Das Secret ändert in den einzelnen Stadien der Entzündung seine Beschaffenheit. Im Anfang schwimmt das Auge in Thränen, die aber ähnlich wie beim Katarrh schäumend sind. Doch bald nimmt die Absonderung eine mehr trübe und molkige Form an. Sie tritt in solcher Stärke auf, wie es beim Katarrh nie vorkommt. Nach zwei- bis dreitägigem Bestehen der Krankheit werden reichlichere Mengen von Schleim- und Eiterzellen abgesondert, welche das Secret dickflüssiger machen. Beim Oeffnen des Auges bedarf es jetzt schon einer sorgfältigen Reinigung zur deutlichen Erkennung der Theile, da das Secret Conjunctiva und Bulbus überfluthet und ihnen anhaftet. Noch später, allmählich oder auch ohne Uebergang, verwandelt sich diese Form des Secretes in eine mehr gelbliche, selbst eiterähnliche Flüssigkeit (Pyorrhoe).

Die örtliche Temperatur ist bei der ausgesprochenen Blennorrhoe stets erhöht; allgemeines Fieber ist nur selten — bei den stärksten Entzündungsformen und sehr erregbaren Individuen — vorhanden. — Die subjectiven Beschwerden sind anfänglich die des Katarrhs: Brennen, das Gefühl eines fremden Körpers im Auge u. s. w. In der Regel stellen sich jedoch bald heftige Schmerzen in Auge und Stirn ein, die sich verringern, wenn der Ausfluss reichlicher wird.

Die acute Blennorrhoe gehört zu den schwersten Augenkrankheiten. In besonders günstigen Fällen kann sie in drei bis vier Wochen in Heilung übergehen. Es schwindet dann zuerst, etwa nach acht bis zehn Tagen, das Oedem der Lider; allmählich verliert sich auch die Schwellung und Injection der Bindehaut und die Secretion lässt nach. Doch ist ein derartiger schneller Verlauf verhältnissmässig selten, da es sehr häufig zu Complicationen kommt, die eine lange Heilungszeit erfordern. Ebenso kann sich aus der acuten Blennorrhoe die chronische entwickeln.

Eine chronische Blennorrhoe gesellt sich ferner bisweilen zu chronischen Conjunctival- oder Lidentzündungen; besonders oft zu Trachom. Die entzündlichen Erscheinungen sind bei weitem nicht so

heftig wie bei der acuten Blennorrhoe. Es besteht kein Oedem der Lider; die Conjunctiva bulbi ist meist ohne stärkere Injection. Dagegen sind Palpebrallbindehaut und Uebergangsfalte geröthet und gewulstet, die hypertrophirten Papillen treten oft mehr als in der acuten Form hervor, die Krause'schen Drüsen sind entzündlich infiltrirt und stark vergrössert (Wolfring). Bisweilen werden auch einzelne grössere Follikel sichtbar. Die Secretion ist meist massenhafter als beim gewöhnlichen Katarrh und hat eine mehr gelbliche Färbung und bisweilen eiterähnliche Beschaffenheit. Die chronische Blennorrhoe hat, ebenso wie die acute, grosse Neigung, Cornealaffectionen einzuleiten, wenn auch nicht in so schwerer Form.

Complicationen. Die Cornealaffectionen sind es vorzugsweise, welche bei der Conjunctivitis blennorrhoeica dem Auge so grosse Gefahr bringen. — In der acuten Blennorrhoe tritt stets eine Ernährungsstörung der Cornea ein, die sich anfänglich durch eine leichte, durchscheinende, diffuse, grauliche Trübung der ganzen Membran zu erkennen giebt. Solange es nur bei dieser verbleibt, ist der Zustand nicht bedenklich; mit dem Rückgang des blennorrhoeischen Processes verschwindet auch die Trübung. Schlimmer ist es, wenn sich eine mehr oder weniger ausgedehnte graue Infiltration in der Cornea bildet. Es löst sich dann meist nach einigen Stunden oder Tagen die oberflächliche Hornhautschicht ab, und es entsteht ein Hornhautgeschwür; je mehr sich dasselbe ausbreitet, je tiefer es in die Substanz eindringt, um so grösser die Gefahr. Hat das Geschwür dagegen Tendenz zur Heilung, so bildet sich in seiner Umgebung ein leicht grauer Hof und es kommen vom Hornhautrande Gefässe zu ihm: ein gelbeitriger, käsiger Hof hingegen spricht für weiteren Zerfall.

Die Hornhautaffection kann noch in einer anderen und besonders gefährlichen Form auftreten. Es entsteht gleich eine ausgedehnte grauliche Trübung des Gewebes, die mit intensiveren Strichen und Punkten durchsetzt ist und oft ihre durchsichtige Umgebung überragt; dann stösst sich die befallene Partie ab und verwandelt sich in ein durchsichtiges Geschwür. Die Durchsichtigkeit des Geschwürs kann trotz grosser Ausdehnung desselben ziemlich erhalten bleiben. Da der Kranke dem entsprechend sieht, so wird die Gefahr, in der das Auge schwebt, bisweilen gar nicht bemerkt. Es kommt hinzu, dass der dünne Geschwürsgrund durch den Kammerwasserdruck etwas nach vorn gedrängt wird und so fast in gleichem Niveau mit dem normalen Hornhautrande liegt. Oft ist hier erst unter Anwendung der schiefen Beleuchtung die genaue Diagnose zu stellen; doch wird der erfahrene Arzt schon durch eine ungewöhnliche Durchsichtigkeit der Hornhaut und davon abhängige ungewöhnliche Schwärze der Pupille aufmerksam. Hier droht immer baldige und ausgedehnte Perforation. Bei der acuten Blennorrhoe der

Erwachsenen sind solche Formen nicht selten, noch häufiger bei der Diphtheritis. —

Tritt ein Durchbruch der Cornea ein, so entleert sich die vordere Augenkammer, und die Regenbogenhaut oder die Linse legt sich in den Geschwürsgrund. Die Iris kann bei kleineren Perforationsöffnungen nach neuer Ansammlung von Flüssigkeit in der Augenkammer, und wenn das Geschwür sich abschliesst, wieder in ihre normale Lage zurückgehen. Dies geschieht doch nur selten, meist bleibt der vorgefallene Theil in der Hornhautöffnung liegen und wird vom Rande her übernarbt. Bleibt die Narbe im Niveau der Hornhaut, so entsteht ein Leucoma adhaerens, wölbt sie sich hervor, ein Staphyloma corneae. In einigen Fällen setzt sich der Entzündungsprocess auf die Iris und Chorioidea fort. Selbst zu einer Panophthalmitis kommt es bisweilen, die dann zur Zerstörung und Schrumpfung des Augapfels führt. Hat sich die Linse an den Geschwürsgrund gelegt, so entsteht in der Kapsel meist eine partielle Trübung, die sich aber auch in die Linsensubstanz fortsetzen kann. Wenn der Hornhautdurchbruch plötzlich und in grösserer Ausdehnung eintritt, und die Augenhäute unter einem starken Druck von innen her stehen, kann sogar eine Zerreissung der Zonula Zinnii mit secundärem Linsen- und Glaskörperaustritt aus der Hornhautwunde die Folge sein.

Die chronische Blennorrhoe, obwohl auch sie ausnahmsweise ähnliche Hornhautaffectionen hervorruft, veranlasst in der überwiegenden Mehrzahl der Fälle, wo sie die Cornea in Mitleidenschaft zieht, nur kleine Infiltrationen und Ulcerationen oder auch Pannus.

Diagnose. Eine sehr acut auftretende Blennorrhoe mit ihrer starken Schwellung der Lidhaut, Hypersecretion u. s. w. wird nicht leicht zu Verwechslungen Anlass geben. Doch kommen subacute Formen vor, die wohl als Uebergangsformen zum Schwellungskatarrh aufgefasst werden können; hier bleibt es dem Belieben des Einzelnen überlassen, sie dieser oder jener Krankheitsgruppe einzureihen. — Von den acuten Granulationen (Trachom) unterscheidet sich die Blennorrhoe dadurch, dass selbst im Anfangsstadium der ersteren, wo die Granulationen noch nicht so deutlich zu Tage liegen, die entzündlichen Symptome viel weniger heftig sind und die Secretion keine so stürmische ist. Nach zwei bis drei Tagen zeigt sich die Granulationsbildung, wodurch die Diagnose gesichert ist. Bei längerem Bestehen der Granulationen gesellt sich nicht selten eine chronische Blennorrhoe hinzu.

Die differentielle Diagnose zwischen Blennorrhoe und Diphtheritis siehe bei letzterer.

Ich will noch anführen, dass auch bei einem acuten Chalazion bisweilen im Beginn eine bedeutende ödematöse Schwellung der Lidhaut, seröser Erguss in die Conjunctiva bulbi und starke Schleimabsonderung

vorkommt, sodass dieses Bild (geschwelltes Lid, das Auge kaum zu öffnen u. s. w.) eine Blennorrhoe vortäuschen könnte. Die Diagnose wird noch erschwert, da die Lidinfiltration, besonders wenn das Hagelkorn im oberen Lidwinkel sitzt, ein Ektropioniren und Besichtigen der Schleimhaut erschwert. Aber beim Chalazion findet sich stets eine umschriebene harte und infiltrierte Stelle in der Nähe des Lidrandes. Uebrigens würde der weitere Verlauf bald Aufklärung geben. —

Ebenso hüte man sich vor Verwechslungen mit Erysipel der Lider oder etwa mit eitriger Chorioiditis (Panophthalmitis). Bei letzterer sind die Lider ebenfalls geröthet und geschwellt. Die Absonderung ist schleimig-eitrig und vermehrt. Die starke Röthung, Spannungszunahme und das Hervortreten des Augapfels selbst, sowie die sonst erkennbaren Symptome der Chorioiditis lassen in Verbindung mit der Anamnese sofort das Richtige erkennen.

Aetiologie. Die gewöhnliche Entstehungsursache der schweren acuten Blennorrhoe ist in einer directen Uebertragung infectiöser Stoffe in das Auge zu suchen. Doch haben auch gut beobachtete Fälle eine rheumatische Ursache wahrscheinlich gemacht.

Häufig findet man in dem Secret der acuten Blennorrhoe Neisser'sche Gonococcen, jedoch können die vorhandenen Diplococcen als solche



138.

Gonococcen. a freilegend, b in einem Eiterkörperchen, c in einer Epithelzelle

nur diagnosticirt werden, wenn sie zu Haufen vereint in den Eiterzellen selbst, den Kernen aufsitzend, liegen (vgl. Figur 138), da auch andere ähnlich gestaltete Arten von Diplococcen gelegentlich im Secret vorkommen. Zur Hervorrufung einer Blennorrhoe geeignet erscheint: 1) das Secret sowohl der acuten wie der chronischen Blennorrhoea conjunctivae. 2) Gonorrhoea. Selbst das Secret eines schon längere Zeit bestehenden Trippers, auf die Conjunctiva gebracht, kann noch Ansteckung bewirken. 3) Vaginalleukorrhoe, die besonders häufig die Veranlassung zur Blennorrhoe der Neugeborenen giebt. Auch kleine Mädchen leiden öfter an Vaginalleukorrhoe und können sich so selbst eine Blennorrhoe einimpfen. Meist beruht die Leukorrhoe auf gonorrhoeischer Infection, in anderen Fällen ist letztere jedoch nicht nachweisbar. E. Fränkel hat bei der Colpitis der Kinder einen, dem Neisser'schen Diplococcus sehr ähnlichen, aber doch von ihm verschiedenen Coccus gefunden. Derselbe *Micrococcus subflavus*, ist auch im Lochialfluss nachgewiesen worden (Bumm). 4) Auch das Secret der Conjunct. diphtheritica scheint nach klinischen Erfahrungen eine einfache Blennorrhoe hervorrufen zu können.

ebenso wie das blennorrhoeische oder gonorrhoeische Secret eine Diphtheritis conjunctivae herbeiführen kann.

Chronische Blennorrhoeen und die subacuten Formen mit starken Schleimhautwucherungen und eitriger Secretion, wie man sie öfter bei scrophulösen Kindern findet, können sich auch ohne nachweisbare besondere Infection auf der Basis längerbestehender anderer Conjunctivalleiden entwickeln. In diesen Fällen habe ich nie Gonococcen, wohl aber oft zahlreiche Gruppen ausserhalb der Zellen liegender dickerer Bacillen neben grossen Coccen gesehen.

Therapie. Prophylaktisch suche man möglicher Ansteckung vorzubeugen. Tripperkranke und Leukorrhoeische mache man auf die Gefahr aufmerksam, der sie sich bei Uebertragung des Secrets auf das Auge aussetzen. Auf Waschzeug, Handtücher ist nach der Richtung hin besonders zu achten. Ich habe Fälle gesehen, wo bei Tripperkranken, vermuthlich durch ihr Pince-nez, das herabhängend mit dem Harnröhrensecret in Berührung kam, eine Uebertragung stattfand. Ebenso wende man bei der Behandlung der Blennorrhoe die grösste Vorsicht an, um nicht Gesunde oder an anderen Augenkrankheiten Leidende anzustecken. Man sollte den mit acuter Blennorrhoe Behafteten selbst im Hospital in ein besonderes Zimmer bringen. Vermuthet man, dass bei einem Individuum Infection erfolgt ist, so kann man durch Einträufelung und Auswaschung mit Aqu. chlorata das Gift zu zerstören suchen. Ist nur ein Auge ergriffen, so muss das andere durch einen Schutzverband gegen Infection gesichert werden. Man legt ein Borlintläppchen auf das Auge, darüber Salicylwatte. Der Verband wird mit einem grossen Stück gelben Heftpflasters bedeckt und festgeklebt. Man muss ihn alle 24 Stunden erneuern, um sich von dem Zustande des verdeckten Auges zu überzeugen. Zuweilen stellt sich unter dem Verbande eine Hyperämie oder ein leichter Katarrh der Conjunctiva ein: diese geben noch keine Contraindication gegen den Schutzverband. Nur bei wirklich beginnender Blennorrhoe ist derselbe fortzulassen. Besser ist es als Schutzverband ein stark concaves Uhrglas zu verwenden, das an seinen Rändern mit breiten Heftpflasterstreifen beklebt und befestigt wird. (Snellen). Hierbei kann der Patient sein Auge gebrauchen und der Arzt gleichzeitig den Zustand desselben dauernd beobachten — Bei acuter Blennorrhoe ist der Patient im Bett zu halten. Vor Allem bedarf es häufiger Reinigung des Auges und Entfernung des zwischen den Lidern gesammelten Secrets. Man bedient sich dazu in Sublimatlösung getauchter Mullläppchen. Indem man nach Auseinanderziehen der Lider die feuchten Lappen über dem Auge in einiger Höhe ausdrückt, werden durch das überströmende Wasser die consistenteren Partikelchen fortgeschwemmt. Oder man giesst mittels einer Undine die Lösung in das Auge; bei

tieferen Hornhautaffectionen aber vermeide man es, den Strahl auf diese zu richten. Bei bösartigen Formen muss die Reinigung alle halbe Stunden vorgenommen werden, selbst während der Nacht. — In der Zwischenzeit macht man eiskalte Umschläge von Borsäure- oder Sublimatlösung. Man halte streng darauf, dass, wenn die Umschläge gemacht werden, sie wirklich kalt sind. Anfänglich ist eine fast beständige Kühlung erforderlich; doch kann man immerhin kleine Ruhepausen einschieben: etwa nach zwei Stunden fortgesetzter Umschläge $\frac{1}{2}$ bis 1 Stunde Pause. Daneben empfiehlt sich im ersten Stadium als ein mildes aber stark antiseptisch wirkendes Mittel die reichliche Einträufelung von frischer Aqua chlorata, etwa zwei bis dreistündlich. — Die Lider trockne man zuweilen mit weicher Leinwand ab: um ein durch die Feuchtigkeit leicht entstehendes Ekzem zu verhindern, bestreiche man sie mit etwas Oleum amygdalarum dulcium. Lässt die Entzündung nach einigen Tagen nach und nimmt die Schwellung ab, so kann man grössere Ruhepausen gestatten, z. B. eine Stunde Umschlag und eine Stunde Unterbrechung. Noch später bedarf es der Umschläge nur 2 bis 4mal täglich $\frac{1}{2}$ bis eine Stunde; sie sind aber immer sofort nach der Anwendung der Topica zu machen. Bei erwachsenen, kräftigen Individuen lässt man im Beginn der Krankheit 4 bis 6 Blutegel, wenn nöthig wiederholentlich, an die Schläfe setzen. Ist die Spannung der Augenlider sehr gross und liegen sie dem Bulbus straff auf, so kann man durch Erweiterung der äusseren Lidcommisur (A. v. Graefe) den Druck, welchen Bindehaut und Augapfel durch die Lidhaut und den Ringmuskel (M. orbicularis) erleiden, bedeutend mildern und zugleich eine ergiebige Blutung erzielen. Der Schnitt wird horizontal in den äusseren Lidwinkel gemacht und ungefähr 6 mm lang nach aussen durch Haut, Muskel und Fascie geführt. Es wird hierdurch ein kleines arterielles Gefäss getroffen, das besonders bei Kindern eine ziemlich starke Blutung giebt. Auch erreicht man durch Drücken der Lider zwischen den Fingern oder Streichen (wenn man es so nennen will, durch Massage) oft eine auffällige Abnahme des Oedems und der Lidschwellung, so dass Patienten, die vorher das Auge spontan nicht öffnen konnten, es gleich nachher thun. Dies bringt grossen Nutzen, da eine schnellere Blutcirculation eintritt und die venöse Stauung gehoben wird.

Gegen die meist vorhandene Hyperämie der Regenbogenhaut wird 2 bis 3mal täglich Atropin eingeträufelt. — Unter sonstigen örtlichen Mitteln spielt bei der Blennorrhoe der Höllenstein eine Hauptrolle. Aber es ist mit ihm in der Weise viel gesündigt worden, dass man einmal zu früh und dann zu intensiv ätzte, was in der That starke Zunahme der Entzündung und selbst Diphtheritis zur Folge haben kann. Man ma-

erst abwarten, bis die Lider ihre brettharte Spannung verlieren, die Schleimhaut ausgeprägte Papillenwucherung zeigt und weich wird, sowie reichliche und mehr schleimig-eitrige Secretion eingetreten ist. Dies geschieht bei schwerer, acuter Blennorrhoe etwa nach 3 bis 4 Tagen. Früheres Touchiren, wie es zum Zweck des „Coupirens“ geübt wurde, ist schädlich. Ich halte es sogar für besser, in der gekennzeichneten Periode an Stelle der Höllensteinlösung zuerst einen oder zwei Tage mit 1½ procentiger Lösung von Plumb. acet. zu touchiren, um zu sehen, wie der Eingriff vertragen wird; eventuell kann man mit diesem milderen Adstringens morgens und abends touchiren. Nimmt aber die Absonderung und Schwellung der Schleimhaut mehr zu, so ist die 2procentige Höllensteinlösung am Platze. Genügt nach einigen Tagen auch diese nicht mehr, indem beständig eitrige Flüssigkeit secernirt wird und die Schleimhaut stark wuchert, so nimmt man den Stift von Arg. nitric. c. Kal. nitric. (Lapis mitigatus) natürlich mit nachfolgender Neutralisation (vgl. S. 15). Es ist von grosser Wichtigkeit, die Uebergangsfalte mit dem Mittel zu treffen; man muss daher sehr exact ektropioniren und sich eventuell das nicht ektropionirte Lid von einem Assistenten abziehen lassen. Die Tarsalschleimhaut bedarf seltener der Bestreichung.

In der Regel genügt ein einmaliges Touchiren am Tage. Besonders darf man die Aetzung nicht wiederholen, wenn etwa noch ausgedehnter Aetzschorf vorhanden ist oder das Epithel sich nach Abstossung desselben noch nicht vollständig regenerirt hat. Man erkennt dies an einem weniger glatten Aussehen und leichtem Bluten der betreffenden Conjunctivapartie. Diese Stelle ist jedenfalls nicht von Neuem zu ätzen. Bei starker Hyperämie und Schwellung kann man nach dem Ätzen auch noch durch oberflächliche kleine Einschnitte mit dem Scarificateur (Figur 139) eine nützliche Entspannung und Blutung herbeiführen. Selbst bei schon eingetretenen Hornhautaffectionen muss mit der Cauterisation zur Beschränkung des blennorrhoeischen Processes fortgefahren werden, nur neutralisire man dabei um so aufmerksamer. Die Conjunctiva bulbi ist für gewöhnlich nicht zu cauterisiren. Tritt eine erhebliche ödematöse Infiltration (Chemosis) hervor, so macht man kleine Incisionen radial gegen die Hornhaut mit der Scheere und lässt so die Flüssigkeit aus.

Statt der directen Aetzung werden von Einigen Einträufelungen von Augewässern in stärkerer Dose (z. B. Höllensteinlösungen) angewandt. Dies ist zwar für den Arzt bequemer, doch ätzt man auf solche Weise auch die Cornea und kann selbst durch eine Zerstörung des Epithels den Anstoss zu tieferen Cornealaffectionen geben. Schwächere Augen-



139.
Scarificateur
von
Desmarres.

wässer oder antiseptische Lösungen (Sublimat u. dgl.) wirken aber nicht entsprechend. Nur bei den gelinder verlaufenden Blennorrhoeen und im rückgängigen Stadium kommen neben den kalten Umschlägen zur Geltung die Tropfwässer von Argent. nitricum, Zinc. sulphuric., Tannin u. s. f. Bei stärkerer Wucherung und Absonderung muss aber auch hier die kranke Schleimhaut direct touchirt werden. Treten Hornhautaffectionen ein, so sind dieselben entsprechend zu behandeln (vgl. Krankheiten der Cornea). Droht ein Hornhautgeschwür mit Durchbruch, so kommt man letzterem durch eine frühzeitig gemachte Paracentese zuvor. Auch geht bei ausgedehnten Geschwüren die Entfaltung der Iris durch Eserin oft eine wünschenswerthe Scheide- und Schutzwand gegen das Vordringen von Linse und Glaskörper. Stemmt sich die luxirte Linse in die Geschwürsöffnung, so lässt man sie nach Durchreissung der Linsenkapselfaustreten, um sonst leicht entstehenden inneren Entzündungen des Auges vorzubeugen. Bildet sich während der Behandlung der acuten Blennorrhoe ein Ectropium des Lides, so muss man es dauernd zu reponiren suchen. Am besten gelingt dies, indem man nach der Reposition einen Druckverband anlegt und ihn 12 bis 24 Stunden liegen lässt. Die Reposition ist für die ganze Behandlung von grosser Bedeutung, da z. B. kalte Umschläge nicht gut von der ektropionirten blossliegenden Schleimhaut vertragen werden.

Die chronische Blennorrhoe behandelt man gleichfalls bei starkerer Schleimhautwucherung und Absonderung am besten durch tägliches Touchiren der Bindehaut mit Höllenstein-, Blei- oder Tanninlösung je nach der Schwere des Falles, und durch kalte Umschläge. Auch der Alaun- oder Kupferstift empfiehlt sich hier oft. Wird Höllenstein so lange Zeit angewandt, so kann sich durch Aufnahme des Silbers in das Gewebe eine grauschwärzliche Färbung, Argyrose der Conjunctiva bilden. Man wechselt auch aus diesem Grunde gern: überhaupt gewöhnt sich die Schleimhaut nach einiger Zeit an die topischen Mittel, und man erzielt alsdann durch andere bessere Fortschritte. Von grossem Nutzen sind auch bei der chronischen Blennorrhoe die adstringirenden Augewässer und Salben, besonders da sie den Vortheil haben, dass der Patient sie zu Hause ohne Beihülfe des Arztes anwenden kann. Zu ersteren wird das Argent. nitric., Plumb. acetic., Zinc. sulphuricum u. s. w. verwandt, zu den Salben besonders Cupr. sulphur. und Plumb. acet. (etwa 2%). Doch nur wo Hornhautulcerationen fehlen, bediene man sich des Bleis, da anderenfalls Niederschläge in das Geschwür erfolgen könnten. — Recht empfehlenswerth ist auch hier, besonders wenn gleichzeitig Pannus besteht, die modificirte Guthrie'sche Salbe (Argent. nitric. fus. 0·4, Acet. plumb. gtt. IV, Ung. Paraffini 8·0. Täglich ein Haufkorn gross ins Auge zu streichen).

Ophthalmia gonorrhoeica.

Mit diesem Namen wird in der Regel die acute Conj. blennorrhoea bezeichnet, welche in Folge einer Uebertragung von Trippersecret auf die Conjunctiva auftritt. Derartige directe Uebertragung ist bei Weitem die häufigste Ursache der Ophthalmia gonorrhoeica. Ricord und Roosbroek haben auch eine consensuelle Blennorrhoe bei Tripperkranken beschrieben, die stets sehr milde verläuft und sich meist mit Gelenkaffectionen verbindet; so ist in dem von Roosbroek beobachteten Falle bei demselben Individuum in sechs Jahren 5mal eine Blennorrhoe beider Augen mit gleichzeitigem Tripper und Gelenkaffectionen aufgetreten. Auch ich habe mehrmals doppelseitige Conjunctivitis, unter dem Bilde einer sehr leichten Blennorrhoe oder eines Schwellungskatarrhs verlaufend, gleichzeitig mit Tripper-Rheumatismus beobachtet; einer der betreffenden Patienten wurde einige Zeit später von einer leichten Iritis befallen. Haltenhoff hat neuerdings eine Anzahl solcher Fälle zusammengestellt — Die durch directe Ansteckung hervorgerufene Ophthalmia gonorrhoeica geberdet sich als äusserst acute Blennorrhoe; nicht selten erscheint sie sogar als Diphtheritis mit grosser Neigung zu Hornhautaffectionen. Im Conjunctivalsecret, selbst in der ulcerirten Hornhaut und im Irisgewebe (Dinkler) sind Gonococcen gefunden worden. — Auch eine einfache Iritis kommt, wie erwähnt, in Folge von Gonorrhoe, besonders in Fällen, wo Tripper-Rheumatismus vorhanden ist, gelegentlich vor.

Ophthalmia neonatorum.

Unter diesem Namen sind verschiedene Bindehautaffectionen der Neugeborenen zusammengeworfen worden: Hyperaemia conjunctivae, Conjunctivitis catarrhalis, Blennorrhoea conjunctivae, Keratitis xerotica und die hier ausserordentlich seltene Diphtheritis. Die Häufigkeit dieser Krankheiten bei Neugeborenen — (leichte Absonderung der Conjunctiva mit Schwellung des unteren Lides kommt in den ersten Lebenstagen ungemein oft vor) — erklärt sich zum Theil durch ungewohnten Lichtreiz, Temperaturwechsel, unreinliche Behandlung u. s. w. Die eigentlichen Blennorrhoen sind wohl meist auf Uebertragung ansteckenden Secrets zurückzuführen, nicht immer aber ist es gerade Trippergift, was sie verschuldet. So vermisste Kroner den Neisser'schen Tripper-Gonococcus unter 92 Fällen von Blennorrhoea neonatorum 29mal. Ich habe ihn ebenfalls in einer Reihe von Fällen — selbst bei der Mutter — vergeblich gesucht. Es ist zweifellos, dass auch durch nicht-gonorrhoeisches Secret der einfachen Leukorrhoe oder des Wochenflusses — ähnlich wie nach Bockhart's Untersuchungen durch nicht-gonorrhoeisches

Scheidensecret eine Urethritis — ebenfalls eine Blennorrhoea neonatorum veranlasst werden kann, zumal bei Neugeborenen eine besondere Neigung der Conjunctiva und Lidhaut zu Hyperämien und Schwellungszuständen vorhanden ist, die wahrscheinlich auf histologischen Eigenheiten beruht. Einige Versuchsimpfungen mit Lochialsecret (Zweifel-Sattler) sind allerdings negativ ausgefallen.

Die Prophylaxe ist von besonderer Wichtigkeit. Neben dem Ausspülen der Scheide leukorrhöischer Frauenzimmer mit antiseptischen Lösungen vor und während der Geburt (Hausmann), empfiehlt sich sofortiges, sorgfältiges Abwaschen der Lider der Neugeborenen gleich nach der Geburt, womöglich noch vor dem Wickeln. Credé hat in seiner Gebäranstalt die Prophylaxe in der Weise auf sämtliche Neugeborene ausgedehnt, dass er noch ausser Reinigen der Lider einen Tropfen 2procentiger Höllensteinlösung in den Conjunctivalsack zur directen Desinfection einträufeln lässt. Allerdings folgt bisweilen eine leichte Reizung der Instillation; doch ist dieses prophylaktische Vorgehen in vielen Gebäranstalten von bestem Erfolge gekrönt worden. Als weniger reizend und mindestens ebenso desinficirend möchte ich die Anwendung der Aqua chlorata vorschlagen. Auch später muss beim Waschen und Baden der Neugeborenen grösste Reinlichkeit in Schwämmen und Wasser beobachtet werden.

Die Ophthalmia neonatorum tritt gewöhnlich am 3. bis 8 Tage nach der Geburt auf. Handelt es sich um eine durch Trippergift entstandene Blennorrhoe, so ist die Affection meist — aber durchaus nicht immer — eine schwere; doch entschieden weniger bedenklich als die gleiche Krankheit bei Erwachsenen. In einem von mir beobachteten Falle hatte das neugeborene, von der gonorrhöischen Mutter infectirte Kind eine mässige, ohne Hornhautbetheiligung und ohne ärztliche Behandlung geheilte Blennorrhoe durchgemacht; die zwölfjährige Schwester, welche das Kind pflegte, steckte sich an und bekam eine sehr schwere, zu Cornea-Perforation führende Blennorrhoe; sowohl bei ihr als bei dem Neugeborenen wurden zahlreiche Gonococcen im Conjunctivalsecret gefunden. Andererseits kommen auch ohne Gonococcen-Befund schwerere Blennorrhöen gelegentlich zur Beobachtung.

Die Behandlung richtet sich natürlich nach dem Grade der Erkrankung. Bei einfachen Hyperämien und Katarrhen wird man mit häufiger Reinigung, kalten Umschlägen und adstringirenden Augenwässern auskommen. Die Blennorrhoe ist wie oben angegeben zu behandeln, auch hier touchirt man anfänglich mit milderer Adstringentien (Bleilösung, Alaun) und geht erst, wenn die Eiterung stärker und die Schleimhaut weicher geworden ist, zu Höllensteinlösung oder mitgirtem Stifte über. Scarificationen und Liderweiterungen vermeide man wegen der

Blutverlustes. Im Uebrigen heilt in der Regel bei entsprechender und frühzeitiger Behandlung der Process, ohne dass die Hornhaut verloren geht. Es können umschriebene Perforationen eintreten, aber ausgedehntere Lenkome und Staphylome, die einen so grossen Procentsatz von Erblindungen gerade nach der Ophthalmia neonatorum liefern, sind fast immer Folge zu später oder nicht correcter Behandlung. Allerdings muss man von der Blennorrhoea neonatorum die Keratitis xerotica der kachektischen Neugeborenen trennen. Bei letzterer erweicht und exfoliirt die Hornhaut und ist rettungslos verloren; da aber die Injection der trocken aussehenden Conjunctiva ganz gering ist, ebenso die Secretion fehlt, so ist die Unterscheidung leicht. Meist gehen diese Kinder bald zu Grunde. — Der Arzt wird gut thun, bei der Untersuchung und Behandlung der blennorrhoeischen Kinder eine Schutzbrille aufzusetzen, da beim gewaltsamen Auseinanderziehen der Lider oft das Secret fontaineartig hervorspritzt.

Conjunctivitis membranacea.

Bei gewissen Blennorrhoen, besonders jüngerer Kinder, bedeckt sich die Conj. palpebralis mit einer croupösen Membran, die sich grösstentheils von der unterliegenden Schleimhaut leicht abziehen lässt. Von der eigentlichen Diphtheritis conjunctivae unterscheidet sich die Affection meist durch die grössere Dünnhcit der Häute und dadurch, dass letztere sich eben abziehen lassen, was bei der Diphtheritis wenigstens in dieser Ausdehnung nicht der Fall ist, da die Einlagerung in das Schleimhautgewebe selbst stattfindet. Dennoch sind auch bei ihr die Löffler'schen Diphtheriebacillen gefunden worden (Uhthoff-Fränkcl). Die Membranbildung tritt öfter bei scrophulösen Kindern auf: sie kann sich zu dem secundären Schwellungskatarrh einer Ophthalmia phlyctenulosa oder zu Lidausschlägen gesellen. Die Prognose ist im Ganzen günstig, indem die Cornea verhältnissmässig selten ergriffen wird. Die Behandlung besteht in einem Abziehen der Membranen, die sich bisweilen sogar über die Conj. sclerae fortsetzen, und Touchiren der blossgelegten Schleimhaut mit Adstringentien (Tannin, Blei oder Arg. nitric.). Daneben kalte Umschläge mit schwachen Borsäurelösungen.

II. Schwellungskatarrh (epidemischer Katarrh).

Der Schwellungskatarrh tritt in der Form des acuten Conjunctivalkatarrhs auf, unterscheidet sich aber von diesem dadurch, dass er eine erheblichere Schwellung, Infiltration und Hyperämie der Uebergangsfalte zeigt. Auch ist die Absonderung eines schleimig-eitrigen Secrets reichlicher. Der Schwellungskatarrh bildet gewissermaassen ein Zwischenglied

zwischen der Conj. simplex und der Blennorrhoe. Die Affection zeigt sich primär bisweilen in kleineren Epidemien, so in Schulen; ihr Secret ist ansteckend. Da bei jugendlichen Individuen öfter Follikelbildung hinzutritt, so werden irrthümlicher Weise diese Schulepidemien hier und da als trachomatöse (ägyptische Augenkrankheit) bezeichnet. Secundär gesellt sich der Schwellungskatarrh besonders gern zu scrophulösen Augenleiden, z. B. Phlyktänen oder eitriger Hornhautinfiltration, so dass ihn Klein auch als „Blennorrhoea scrophulosa“ beschrieben hat. Der Verlauf ist der des acuten Katarrhs, doch meist viel langwieriger. Die Therapie muss beim primären Schwellungskatarrh anfangs ableitend und antiphlogistisch sein. Abführmittel, kalte Umschläge mit Wasser oder schwacher Borsäurelösung mehrmals täglich $\frac{1}{2}$ bis 1 Stunde lang. Aqua chlori kann schon früh mit Vortheil eingeträufelt werden; nicht selten leistet auch die Einpinselung von Tanninlösung vorzügliche Dienste. Sind die heftigsten Zufälle geschwunden, so muss der Schwellungskatarrh wie die Conj. catarrhalis adstringierend behandelt werden, am besten durch directes Touchiren der Uebergangsfalten. Letzteres ist auch bei secundär auftretendem Schwellungskatarrh angezeigt.

Ophthalmia exanthematosa.

Masern, Scharlach, Gesichtsrose und Blattern sind in ihrer Ausbruchs- und Blütheperiode meist mit Affectionen der Conjunctiva verknüpft, die sich als reine Hyperämie oder Katarrh darstellen. Nur in seltenen Fällen, wenn die Exantheme gerade auf den Lidern ihren Sitz haben, steigert sich die Entzündung zu Schwellungskatarrhen. Besonders bei scrophulöser Anlage ist letzteres häufiger, gleichzeitig mit circumscripter Hornhautinfiltration. Charakteristisch selbst bei den leichtesten Formen ist eine bedeutende Lichtscheu. — Treten hingegen derartige Augenentzündungen im Desquamationsstadium ein, so sind sie erheblich gefährlicher und geben zu ausgeprägten Schwellungskatarrhen, selbst zu leichten Blennorrhoen und Cornealaffectionen Veranlassung. So finden sich besonders bei der Variola blatterpustelähnliche Eiterabscesse und -Infiltrationen in der Hornhaut, die nicht selten zur Perforation führen. Aber selbst nach Masern und Scharlach kann man im Nachstadium schwere eitrige Hornhautprocesse gleichzeitig mit Conjunctivalaffectionen auftreten sehen. Auch stammt nicht selten von der Zeit der Ausschlagskrankheiten her eine Neigung zu recidivirenden Augenaffectionen (beispielsweise zur Conj. phlyctenulosa).

Bei den einfachen Hyperämien und Katarrhen genügt es meist, wenn man durch mässiges Verdunkeln des Zimmers das Auge gegen besonders grelles Licht schützt. Es ist aber nützlich, soviel Licht m

lassen, dass die Kinder durch Beschäftigen mit grösserem Spielzeug zum Oeffnen der Augen veranlasst werden. Die Augen sind öfter mit lauem Wasser zu waschen. Nur bei stärkerer Conjunctivitis und Absonderung wende man 2- bis 3mal täglich kühle Wasserumschläge an, wobei man die empfindliche Haut durch auf die Lider gelegte, mit Süssmandelöl angefeuchtete Leinwandläppchen schützt. Im Uebrigen werden Adstringentien je nach Form und Schwere der Krankheit in Anwendung zu ziehen sein.

III. Conjunctivitis granulosa s. Trachoma.

Die Granulationen können mit starker Entzündung der Conjunctiva (acute Granulationen) oder in mehr chronischer Form ohne besondere entzündliche Erscheinungen auftreten. Nicht selten ist es, dass zu chronischen Granulationen sich von Zeit zu Zeit eine acute Conjunctival-entzündung, selbst Phlyctänenbildung gesellt.

1) Acute Granulationen. Die Granulationsbildung tritt hier unter dem Bilde eines intensiven Bindehautkatarrhs auf. Die Conjunctiva ist stark geröthet, ihre Schwellung anfangs aber nur mässig. Dazu gesellt sich eine vermehrte Thränenabsonderung, welcher nur sparsam und selten ein Schleimflöckchen beigemischt ist.

In der Regel besteht — zum Unterschiede gegen den einfachen Katarrh — pericorneale Injection. Diese kann jedoch bald schwinden und ist nie so ausgedehnt und gesättigt, wie bei Erkrankungen der Cornea, Iris u. s. w. Die Granulationen selbst haben ihren Sitz anfänglich auf der Lidbindehaut, besonders in der Nähe der Uebergangsfalte und des äusseren Augenwinkels. Sie erscheinen als stechnadelknopf- bis hirsekorngrösse, weislichgelbe, etwas durchscheinende Hervorragungen. Vorzugsweise auf der gerötheten Tarsalschleimhaut des oberen Lides kommen daneben noch kleine, stechnadelknopfgrosse, intensiv graue oder gelblich gefärbte Flecke vor, die im Niveau liegen oder es nur wenig überragen (crude Granulationen). Nach einigen Tagen vergrössern sich die Granulationen und werden undurchsichtiger. Auch die Uebergangsfalten sind jetzt stärker befallen. Bald gesellt sich auch eine mässige Schwellung der Conjunctival-Falten und Papillen hinzu.

Nach 8 bis 10 Tagen sind durch die Röthung und Schwellung der Schleimhaut und der Papillen die Granulationen meist dem Anblicke einigermassen entzogen, indem ihre gelblich-weiße Farbe und ihre halbkugel- oder eiförmige Gestalt nicht mehr so deutlich hindurchscheinen. Es kann jetzt die Affection ähnliche Erscheinungen bieten, wie die der secundären Blennorrhoe. Doch lässt die rundliche Form der Erhabenheiten immer noch das ursprüngliche Leiden erkennen, zumal sich auch

hier und da immer noch durchscheinende Granulationen finden. Die subjectiven Beschwerden sind die eines acuten Katarrhs.

So kann der Zustand Wochen lang bestehen, bis endlich die Schleimhaut nach Resorption der Granulationen zur Norm zurückkehrt. In anderen Fällen wird die Schleimhaut- und Papillenschwellung chronisch oder sie schwindet und lässt nunmehr die Granulationen als gröbere, sagoähnliche Körner zurück.

Die Hornhaut wird bei den acuten Affectionen nur wenig gefährdet kleine randständige Geschwüre oder Abscesse, in seltenen Fällen eine mit Gefässen durchzogene Trübung (Pannus) können secundär auftreten.

2) Chronische Granulationen. Die chronischen Granulationen bleiben entweder nach Ablauf eines acuten Granulationsprocesses zurück oder sie zeigen sich gleich von Anfang an ohne besonders ausgeprägte entzündliche Erscheinungen als etwa hirsekorn-grosse, graugelbliche, wenig durchscheinende, mehr oder weniger hervorragende Körnchen in der Conjunctiva. Ihr Hauptsitz ist das in der Nähe der Uebergangsfalte gelegene Gebiet der Conj. palpebralis; besonders gern nehmen sie die Gegend des äusseren Augenwinkels ein, doch sind sie im ganzen Conjunctivalsack verbreitet. Stets wird auch das obere Lid befallen. Selbst auf der Conjunctiva bulbi können echte Granulationen auftreten.

Die diagnostischen Unterschiede zwischen den Granulationen und der Conj. folliculosa sollen bei der Besprechung der letzteren Affection angegeben werden.

Die chronischen Granulationen können ohne erhebliche Rothung der Schleimhaut vorkommen oder mit ausgesprochener Hyperämie; aber auch in ersterem Falle sieht man Gewebsveränderungen in Infiltration oder Narbenbildung bestehend. Meist ist die Gefassinjection vermehrt die Schleimhaut zeigt mehr oder weniger ausgeprägte Papillenschwellung. Es können die Papillen nur so gering hervortreten, dass sie der Schleimhaut das Aussehen geschorenen Sammets geben, indem sie etwa stechnadelspitzgross sind, oder sie wuchern stärker, selbst zu kleinen Würzchen sich erhebend. Man muss nicht selten genau zusehen, um bei den stark ins Auge springenden, pallisadenartigen, röthlichen Hypertrophien der Papillen die kleinen gelblichen Granulationskörner nicht zu übersehen. Stellwag beschreibt diese Form als „gemischtes Trachom“, während er die reine Granulations- (Trachom-) Bildung als „reines, körniges Trachom“ abhandelt. Sein sogenanntes „rein papilläres Trachom“ wird besser als chronische Blennorrhoe aufgefasst, da eben die Papillen allein das Substrat des Krankheitsprocesses bilden.

In späteren Stadien, meist wenn schon Narbenbildung eingetreten ist, kommt auch ein mehr diffuses Zusammenschmelzen der Granulationen

vor; die Schleimhaut besonders am orbitalen Rande der Tarsalbindehaut ist alsdann mit einer grauen, undurchsichtigen, nicht mehr in einzelne Körner zerlegbaren Masse infiltrirt (sulziges Trachom).

Auch die Conjunctiva bulbi injicirt sich gelegentlich. Eine gewisse Neigung zu Congestivzuständen fehlt überhaupt selten: sie tritt bei jedem kleinen Reize, beim Erwachen aus dem Schläfe, selbst bei Gemüths-affecten hervor. Dennoch kommen häufig Fälle vor, wo schon lange chronische Granulationen bestehen, ohne dass die Patienten es wissen, da sie auf die geringen subjectiven und wenig sichtbaren objectiven Symptome kein Gewicht gelegt haben. Das Secret bei den chronischen Granulationen ist äusserst verschieden. Bei einfachen und wenig zahlreichen Einlagerungen kann eine Absonderung fast ganz fehlen, oder es zeigt sich nur ein vermehrter Thränenfluss, meist untermischt mit kleinen Flocken trüben Schleimes. Je mehr jedoch die Papillen sich secundär an dem Process betheiligen, um so reichlicher und eiterähnlicher wird die Secretion. In der Regel werden beide Augen befallen; doch habe ich Fälle gesehen, bei denen trotz jahrelangen Bestehens der Erkrankung ein Auge frei geblieben war.

Die subjectiven Beschwerden sind oft unbedeutend. Wegen der vermehrten Reizbarkeit der Augen können die Patienten den Aufenthalt im Tabaksrauch, starken Wind, Staub u. s. w. nicht gut vertragen. Bei grossem Licht, besonders künstlicher Beleuchtung verliert das Auge seine Ausdauer.

Verlauf. Die chronischen Granulationen bestehen Monate und Jahre lang. Ihre spontane Heilung ist selten. Bei ausdauernder und zweckentsprechender Behandlung kann aber ein vollständiges Schwinden derselben erreicht werden, so dass nach Jahren kaum eine Spur der früheren Krankheit zu erkennen ist. Nur bleibt meist eine eigenthümliche, diffuse, etwas bläulichweisse Färbung der sonst intact aussehenden Schleimhaut, vorzugsweise am unteren Lide, übrig, welche den Geübten auf die Diagnose des früheren Leidens führt.

In vernachlässigten Fällen kommt es zu ausgedehnten Bindehaut-schrumpfung. Die Narben liegen als sehnige, milchfarbene Streifen oder Flecke in der Conj. palpebralis, besonders in der des oberen Lides. Ebenso wird auch der Uebergangstheil von senkrecht verlaufenden Narbenfalten durchzogen; öfter liegen zwischen den Narben noch vereinzelte Granulationen oder Papillarwucherungen (Narben-trachom). Ist die Schrumpfung sehr ausgedehnt, so kann die ganze Uebergangsfalte verloren gehen, indem die Conjunctiva palpebralis direct in die Conj. bulbi übersetzt (Symblepharon posterius). Ein noch höherer Grad zieht auch die Scleralbindehaut mit in den Process und bringt sie zum Schwunde. Die Bindehaut des Lidrandes erscheint dann mit dem Corneal-

rande verbunden (Symblepharon anterius). Die Lider können nicht mehr geschlossen werden, es entsteht Lagophthalmus. Durch derartige Veränderungen der Schleimhaut wird natürlich auch die Befeuchtung des Auges gemindert: es kommt zu einer Austrocknung der Theile. Das Epithel wird, wo es noch vorhanden, nicht mehr von der unzureichenden Flüssigkeit abgelöst und fortgeschwemmt und erscheint rau und trocken (Xerophthalmus). — Ebenso führen die Narben und Schrumpfprouesse in der Conjunctiva zu Veränderungen in der Stellung der Augewimpern (Trichiasis und Distichiasis). Nicht selten entsteht Entropium, besonders des oberen Lides. Das schon äusserlich sichtbare moldeartige Aussehen des Lides deutet auf Schrumpfung der Schleimhaut und Verkrümmung des Knorpels. Auch Verengerung der Lidspalte (Blepharophimosis) ist häufig. Im Gegensatz zum Entropium kann, bei einer gleichzeitigen Mitbetheiligung des Lidknorpels am Entzündungsprocess durch Erweichung und Formveränderung und durch Hypertrophirung der Schleimhaut, wenn auch seltener, das Lid nach auswärts gewendet werden. Es ist hiernit, besonders beim unteren Lide, zugleich ein Abstehen des Thränenpunktes gesetzt. In Folge dessen können die Thränen nicht in normaler Weise in die Nase geleitet werden und laufen über die Wangen (Epiphora).

Die Cornea wird in verschiedener Art befallen: durch kleine Epithelialverluste, Geschwüre, Infiltrate; vor allem aber durch Pannus. Der Pannus, meist in der oberen Hälfte der Cornea sitzend, entsteht primär entweder in Gestalt kleiner umschriebener Hornhautinfiltrate oder als eine den ganzen oberen Hornhautsaum einnehmende, graue Infiltration, in die sich die Randgefässschlingen erstrecken, secundär durch mechanisches Reiben der Lidgranulationen und schiefstehenden Wimpern, wodurch kleine Substanzverluste und Infiltrate veranlasst werden. Er ist bei einiger Intensität nur langsam rückgängig zu machen; selbst wenn dies geglückt, bleibt Neigung zu Recidiven. Doch kann man mit Ausdauer oft überraschende Erfolge für das Sehvermögen erzielen. Nur die sehr tief liegenden intensiven Trübungen sind einer genügenden Klärung unzugänglich. Ebenso störend für das Sehen wirkt die öfter vorhandene unregelmässige Krümmung (Kerectasie u. s. w.) der Cornea.

Aetiologie. Die Granulationen entstehen durch directe Uebertragung von infectiösem Secret aus den Granulationen selbst. Je mehr durch Zusammenwohnen vieler Menschen (so in Kasernen, Waisenhäusern, Pflanzanstalten u. s. w.), durch Unreinlichkeit (Benutzung desselben Waschzeuges, der Handtücher) oder gegenseitige Berührung (z. B. beim Zusammenschlafen, wie es noch in manchen Gegenden Sitte ist) hessischen Dörfern schläft oft die ganze Familie in einem einzigen Bett

die Uebertragung begünstigt wird, um so häufiger tritt die Krankheit auf. Es kann so zu grösseren Epi- oder Endemien kommen. Am stärksten verbreitet ist die Krankheit in Aegypten („ägyptische Augenentzündung“) und Arabien, in Europa besonders im Osten; doch findet sie sich auch häufig in Holland, Belgien, Hessen, Ungarn. Gebirgsländer wie die Schweiz sind fast ganz frei; es erscheint mir als fraglich, ob gerade die Höhenlage, wie Chibret will, hierbei eine ausschlaggebende Rolle spielt: Zusammenstellungen aus der Provinz Hessen haben mir gezeigt, dass dort wenigstens der Höhenlage der Ortschaften keine besondere Bedeutung zuzuschreiben ist. In den bessern Ständen kommt das Leiden fast gar nicht vor, — weil eben die Gefahr einer Infection ferner liegt. Auch bei Kindern in den ersten beiden Lebensjahren ist Trachom ausserordentlich selten. Ob auch ohne directe Uebertragung die granuläre Ophthalmie entstehen kann, ist zweifelhaft, doch scheinen mir einzelne Fälle, bei denen eine solche vollkommen ausgeschlossen war, sowie andere, bei denen man nach längerem Bestehen chronischer Conjunctivalprocesse gelegentlich eine Granulationsentwicklung beobachtete, dafür zu sprechen.

Die Prognose ist um so günstiger, je früher eine correcte Behandlung eingeleitet wird. Ist der Process noch nicht zu weit vorgeschritten, fehlen also noch ausgeprägte narbige Veränderungen oder tiefere Hornhautaffectionen, so kann durch die Therapie, welche aber lange und sorgfältig, oft durch Jahre fortzusetzen ist, Heilung erzielt werden.

Therapie. Im Beginne der acuten Granulationen mache man kalte Umschläge mit schwacher Blei- oder Borsäurelösung. Gegen stärkere Lidschwellung ist das Bestreichen der äusseren Lidhaut mit Bleiessig oder Höllensteinlösung mit Vortheil anzuwenden. Dabei empfehle man dem Kranken absolute Schonung des Auges und Schutz gegen helles Licht. Sobald die Papillarwucherung zunimmt, bildet man durch Einträufelung von Aq. chlorata den Uebergang zu stärkeren Adstringentien. Es bedarf hierbei einer gewissen Umsicht, da man einen bestimmten Entzündungs- und Schwellungsgrad der Conjunctiva bestehen lassen muss, um die Granulationen zur Resorption zu bringen und ihr Chronischwerden zu vermeiden. Es würden sich demnach, wie der Reizungszustand es erfordert, Indicationen finden für den Gebrauch der schwachen Adstringentien (Tannin, Alaun, Zinc. sulfur., Plumb. acetic.) bis zur Höllensteinlösung. Letztere ist jedoch nur bei ausgesprochener secundärer Blennorrhoe anzuwenden. Auch eine 1procentige Creolinlösung kann gelegentlich von Nutzen sein.

Die Cornealaffectionen sind mit Sol. Atrop. sulphurici oder in hartnäckigeren Fällen nach den später bei den Hornhautkrankheiten zu gebenden Regeln anzugreifen.

Sind die Granulationen in das chronische Stadium gekommen oder handelt es sich überhaupt um solche, die ohne entzündliches Stadium entstanden sind, so wird man ebenfalls die Resorption zu befördern suchen. Die Erfahrung lehrt, wie erwähnt, dass dieselbe am besten unter einem gewissen mässigen Injections- und Schwellungszustand der Conjunctiva vor sich geht. Es kommt darauf an, eben diesen notwendigen Grad der Entzündung zu erhalten: ihn anzuregen, wo er fehlt, ihn herabzusetzen, wo er zu heftig ist. Hiernach richtet sich die Wahl der Topica. Sitzen die Granulationen in einer wenig hyperämischen Schleimhaut, ohne bedeutende Papillarwucherung, so sucht man durch tägliches Ueberstreichen mit einem Krystall von *Cuprum sulphuricum* oder durch Einträufeln von Kupferglycerin (1 : 20) oder durch Kupfer- salbe die Entzündung etwas anzuregen. Gleich nach dem Touchiren mit dem Kupferstift ist die Schmerzhaftigkeit gewöhnlich ziemlich gross — man kann daher $\frac{1}{4}$ bis $\frac{1}{2}$ Stunde lang kühle Wasserumschläge machen lassen, auch Cocain einträufeln.

Die Aetzung darf erst wiederholt werden, wenn der hervorgerufene Reizzustand vorüber ist: es wird daher eine Aetzung täglich genügen. Besteht hingegen bei den Granulationen ein übermässiger Reizzustand, sind die Papillen stark hypertrophirt, kurz nimmt das Bild mehr den Charakter einer Blennorrhoe an, so muss die Behandlungsweise ähnlich sein der der acuten Granulationen oder der chronischen Blennorrhoe. Man touchire demnach täglich bei umgeschlagenen Lidern die Schleimhaut und besonders die Uebergangsfalte mit den oben angeführten Adstringentien oder gebe entsprechende Lösungen zum Einträufeln mit Sublimatlösungen (1 : 500) können hier ebenfalls versucht werden. Bei dicker fleischiger Papillarwucherung wirkt auch der Kupferstift vorthellhaft. Finden sich Narben zwischen den Papillaryhypertrophien, so sind natürlich nur die letzteren mit dem Topicum zu bestreichen. Uebrigens wird man mit den angegebenen Mitteln von Zeit zu Zeit wechseln müssen. Als specifisches Mittel ist neuerdings das starke Abreiben der granulösen Schleimhaut mit einer Sublimat-Lösung (1 : 1000) empfohlen worden (Keiling, v. Hippel). Ich habe den Eindruck, dass das Verfahren nur durch den mechanischen Reiz beziehentlich das Zerquetschen der Körner wirkt, da man ohne sehr kräftiges Abreiben — es bildet sich danach ein weisslicher Belag auf der Schleimhaut — keine, andere Topica übertreffende Wirkung erzielt. Meiner Erfahrung nach ist zur mechanischen Zerstörung der Granulationen, die zur Beschleunigung des Processes durchaus zu empfehlen ist, am besten die Anwendung der Rollpincette — zweier kleiner horizontaler, gerinnter, gegeneinander reibender und sich drehender Cylinder an Pincettenbranchen — wie sie auch Kuapp benutzt. Man fasst zwischen ihre Cylinder die infiltrirte Schleim-

haut und quetscht durch Anziehen der Pincette die Granula aus, nachher wäscht man mit schwacher Sublimatlösung die Schleimhaut ab und lässt kalte Umschläge machen. Bei ordentlicher Cocainisirung ist das Verfahren nicht allzu schmerzhaft. Wie mich die mikroskopische Untersuchung derartig behandelter Schleimhäute lehrte, tritt ausser der durch Epithelialdefecte erfolgenden Ausquetschung der Granula auch in sofern eine Umwandlung des Gewebes ein, als einmal die Knotenform der lymphoiden Zellen-Einlagerungen verloren geht, und andererseits die Zellen selbst in ihrer Gestalt verändert und zerdrückt in das umliegende Bindegewebe gepresst werden. Hierdurch werden sie einer Resorption zugänglicher. Die weitere topische Behandlung entspricht den oben angegebenen Grundsätzen.

Die Zerstörung der Trachomkörner ist auch in anderer Weise versucht worden. So durch Kauterisiren mit dem Galvanokauter (Korn), durch Anstechen und Auskratzen mit einem scharfen Löffel (Sattler) und durch die Excision der befallenen Schleimhautpartien. Während man früher nur einzelne Granulationen ausschnitt (Pillz), hat man neuerdings die ganze Uebergangsfalte (Galezowski) oder wenigstens grosse Stücke der mit Granulationen durchsetzten Schleimhaut und des darunter liegenden erkrankten Tarsus, vom oberen Lide bis zu einer Länge von 1½ cm und Breite von 1 cm, in einer Sitzung excidirt (Heisrath aus Jacobson's Klinik). Wenn die Wunde nicht zu gross ist, bedarf es keiner Naht. Sonst lege man die Nähte nur an den Enden der Wunde ein und lasse die Mitte frei, um nicht die Hornhaut zu reizen; nach der Operation werden beide Augen durch einen Druckverband geschlossen und mehrere Tage unter demselben gehalten. Die Excision ist oft von Nutzen, doch hüte man sich, zu grosse Partien der Schleimhaut zu entfernen.

Die Complication der Granulationen mit Pannus erfordert kein Abweichen von der sonstigen Behandlungsweise; mit dem Schwinden der Granulationen geht auch er meist zurück. Andernfalls wird er noch besonders in Angriff zu nehmen sein (vgl. Keratitis pannosa).

Besonders durch Wecker's Empfehlung ist ein in Brasilien bereits lange übliches Volksmittel gegen die Granulationen, Jequirity, hier und da in Aufnahme gekommen. Man benutzt eine 2 bis 3procentige Maceration der enthülsten und gepulverten Körner von *Abrus precatorius*, die man sich am besten selbst durch dreistündiges Ausziehen mit kaltem Wasser frisch bereitet. Bepinselt man ausgiebig und mehrmals innerhalb einer Viertelstunde mit einer solchen Lösung die ektropionirte granulirte Schleimhaut, so beginnt meist nach einigen Stunden eine charakteristische Conjunctivalentzündung. Die Lidhaut schwillt an und wird prall, geröthet und enorm hart, die Conjunctiva zeigt schon am

nächsten Tage einen croupösen Belag, wässeriges-molkiges Secret fließt reichlich aus dem Auge. Heftigere Schmerzen und Schlaflosigkeit treten bei stärkeren Entzündungen auf. Die Reizperiode mit Neubildung croupösen Belags und unter Absonderung einer mehr schleimig-eitrigen Secretion dauert mehrere Tage; dann tritt allmählicher Rückgang ein. Oft schwillt die Lid- und Wangenhaut an; selbst Gangrän derselben ist beobachtet worden (Vossius). Aber nicht immer genügt eine einmalige Bepinselung, — man muss sie alsdann am nächsten Tage wiederholen oder auch zehn Minuten lang Umschläge mit der Lösung machen lassen. Manche Augen zeigen überhaupt wenig Neigung zu heftiger Reaction; besonders bei Narbentrachom fehlen öfter die acuten Erscheinungen.

Die Ursache der Wirkung des Jequirityinfuses wurde anfänglich von Sattler in den zahlreichen Bacillen gesucht, welche man nach einigem Stehen in ihm findet. Doch haben die Versuche von v. Hippel der trotz allen Fehlens der Spaltpilze (in carbolisirten Lösungen) dieselbe Ophthalmie hervorrief, und weitere Untersuchungen (Neisser, Salomonson) die Unhaltbarkeit dieser Anschauung erwiesen. Das Secret selbst ist nicht ansteckend, demnach auch keine Uebertragung auf das andere Auge zu befürchten. Da bisweilen die Hornhaut angegriffen wird, so unterlässt man bei intacter Hornhaut am besten die Einimpfung der Jequirityophthalmie, zumal ihre gute Wirkung vorzugsweise bei Pannus hervortritt. Bei secundärer Papillarwucherung und Blennorrhoeschwellung ist die Einimpfung überhaupt contraindicirt. In der Regel zeigt sich der Erfolg aber erst nach wiederholten Anwendungen, so dass es mir fraglich geblieben ist, ob nicht die sonst üblichen Behandlungsmethoden Gleiches in derselben Zeit geleistet haben würden.

Jedenfalls ist die Jequirityophthalmie der zur Heilung des Pannus empfohlenen Einimpfung von Trippersecret vorzuziehen. Der Eitrfau Rückbildung der Granulationen selbst ist gering.

Trichiasis, Blepharophimosis, Ectropium erfordern meist Operationen.

Ophthalmia militaris (Aegyptica).

Es sind unter diesem Namen verschiedenartige, epidemisch unter dem Militär auftretende Augenkrankheiten zusammengefasst worden. Die erste derartige Epidemie wurde bei der französischen Armee in Aegypten (1788) von Larrey genauer beschrieben. Später wütheten Epidemien in der französischen Armee in Italien und in den englischen Heeren, 1813 in der preussischen Armee, noch in neuerer Zeit in der belgischen. Dieselben wurden in ihrer Verbreitung begünstigt durch Strapazen, enges Zusammensein, mangelnde Bekleidung u. s. w. So wurden

Officiere, Aerzte und Chargirte viel seltener befallen. Die sogenannte Ophthalmia militaris umfasst einfache Katarrhe, epidemische Katarrhe, Granulationen, Blennorrhoeen, vielleicht auch Diphtheritis: es spricht hierfür die Angabe Jüngken's, dass nicht selten Augen in 24 Stunden verloren gegangen sind. Jetzt bezeichnet man als „ägyptische Augenkrankheit“ gewöhnlich das Trachom.

IV. Conjunctivitis folliculosa.

Bei der Conj. folliculosa findet man weissliche, blassrothe oder blassgelbliche halbkugelige oder ovale, meist durchscheinende oder bläschenförmige Körnchen, die das Niveau der Conjunctiva überragen; sie sitzen häufig in den äusseren Augenwinkeln und sind in der Regel nur sparsam vorhanden; sind sie zahlreicher, so zeigen sie eine perlschnurartige Anordnung. Das obere Lid ist in der Regel normal. Eine mehr oder weniger stark ausgeprägte Conjunctivitis kann die Follikelbildung begleiten. Besonders häufig sieht man sie — ohne erhebliche Conjunctivitis — bei Schulkindern oder bei anämischen Individuen.

Die Follikel sind oft recht hartnäckig, doch bergen sie keine Gefahr für das Auge und sind nicht wie die Granulationen von Narben gefolgt. Tritt die Follikelbildung acut mit einer Conjunctivitis auf, so erfolgt auch meist schnellere Heilung.

Die Aetiologie ist in manchen Fällen durch Aufenthalt in engen, schlecht ventilirten Räumen gegeben; in anderen scheint die Constitution, besonders Anämie und Scrophulose, und ebenso Ueberanstrengung der Augen von Einfluss. Auch nach länger fortgesetzten Atropineinträufelungen treten die Follikel bei einzelnen Individuen auf; ebenso habe ich sie nach Eserininstillationen gesehen.

Folgende Momente, welche zur differentiellen Diagnose gegenüber den Granulationen dienen, sind besonders zu beachten. Die Follikel treten nicht so zahlreich wie die Granulationen auf; sie reichen fast nie bis zum vorderen Theile der Tarsalschleimhaut. Am oberen Lide fehlen sie in der Regel ganz; allenfalls sieht man gelegentlich ein paar kleine Follikel am orbitalen Rande der Tarsalschleimhaut oder in dem äusseren Winkel. Sie zeigen ein mehr durchscheinendes bläschenartiges Aussehen und haben etwa die Grösse eines Stecknadelknopfes, sind scharf abgegrenzt und ragen — im Verhältniss zu ihrer Grösse — stärker hervor als die Trachomkörner, welche durchschnittlich undurchsichtiger und mehr gelblich, auch gewöhnlich im Horizontaldurchmesser grösser sind und stets auch das obere Lid befallen. Immer fehlt bei der Conj. folliculosa ein stärkeres Ergriffensein des conjunctivalen Bindegewebes. Die Conjunctiva behält selbst bei lange

bestehender Follikel einlagerung ihr durchsichtiges, glattes Aussehen, während bei Granulationen bald Trübung, Verdickung, gleichmässig rothe Injection, Unebenheiten und grössere Hervorragungen auftreten; selbst bei torpiden Granulationen ohne stärkere Gefässentwicklung nimmt die Schleimhaut ein eigenthümlich trübes, bisweilen wachsähnliches Aussehen an. Sobald Narbenbildung sichtbar, kann überhaupt nicht mehr an eine Conj. folliculosa gedacht werden. In der Mehrzahl der Fälle ist mit Sicherheit die Diagnose zwischen Conj. folliculosa und Granulationen zu stellen. Trotzdem wird dieselbe noch oft verfehlt: manche sogenannte Granulationsepidemie in einem Truppentheile oder einer Schule verschwand einfach dadurch, dass ein anderer Arzt sie als Conj. folliculosa erkannte. Auch werden manche Eltern, deren Kinder ein paar Follikel in der Schleimhaut des unteren Lides haben, unnöthigerweise mit dem Schreckbilde der granulären Ophthalmie geängstigt.

Nur in Einzelfällen ist die Diagnose nicht sofort mit Sicherheit zu stellen. So können acute Granulationen ganz im Anfang — ehe die Schleimhautwucherung hinzutritt — einer Follikelbildung mit acuter Conjunctivitis ähnlich sehen und andererseits kann bei sehr zahlreicher Follikelentwicklung mit ungewöhnlicher Conjunctivalhyperämie und Schwellung eine sichere Trennung von chronischen Granulationen schwer fallen. Doch unterscheidet auch hier die längere Beobachtung: bei der Conj. folliculosa treten, wie erwähnt, keine Narbenbildungen ein, ebenso entwickelt sich kein Pannus.

Die Therapie hat eine vorhandene Conjunctivitis durch kühle Umschläge und Adstringentien zu bekämpfen; besonders ist hier Natr. biborac. (4proc.) und der Alaunstift empfehlenswerth. Fehlt jede Hyperämie der Schleimhaut, so kann man durch gelegentliches Betupfen mit Cupr. sulphuric. — etwa alle Woche einmal — oder Einträufeln von Kupferglycerin die Conjunctiva zeitweise hyperämisiren und so die Resorption der Follikel befördern. Sehr zweckmässig zur Abkürzung des Processes ist auch hier die Anwendung der Roll-Pincette. Weiter wird man für eine gesunde Lebensweise bezüglich Luft und Nahrung zu sorgen haben. Uebrigens schwinden die Follikel, welche man bei Kindern findet, häufig mit zunehmendem Lebensalter von selbst.

5. Conjunctivitis diphtheritica.

Die Diphtheritis der Conjunctiva charakterisirt sich durch Einlagerung von fibrinösem Exsudat in das Gewebe. Im allerersten Beginn der Affection bietet die Conjunctiva nur die Zeichen des Katarrhs; sie ist geröthet, Thränen und Secretion sind vermehrt. Doch deutet eine gewisse Steifheit der Lider beim Befühlen und Ektropioniren, die sich

bald zu einer fast brettartigen Festigkeit steigert, auf fibrinöse Einlagerungen hin, selbst ehe sie für das Auge sichtbar werden. In kurzer Zeit, meist 12 bis 24 Stunden, gesellt sich Oedem der äusseren Lidhaut, damit verbundenes Herabhängen des prallen, glänzenden oberen Lides und Chemosis hinzu. Jetzt zeigen sich auch auf der Palpebralbindehaut die eingelagerten fibrinösen Massen als weisslich-graue Flecke, in denen die normale Gefässbildung vollständig fehlt. Zwischen diesen Plaques ist die Schleimhaut mässig geröthet und es lassen sich stärkere Gefässe in ihr unterscheiden, die plötzlich am Rande der Einlagerungen abschneiden. — Nicht selten sind bei ausgedehnter Diphtheritis die Lidränder und die äussere Lidhaut ergriffen. Abziehbare Faserstoffmembranen sitzen oft der Conjunctiva auf; darunter findet sich dann das diphtheritisch durchsetzte Conjunctivalgewebe. Aehnliche Pseudomembranen können auch, wie erwähnt, bei der Blennorrhoea membranacea vorkommen, doch ist hier das darunter liegende Conjunctivalgewebe nicht von faserstoffhaltigen Exsudaten durchsetzt; auch fehlt die Steifheit und Härte der Lider. Allerdings ist zu beachten, dass in manchen Epidemien von Diphtheritis die Lider verhältnissmässig weich und leicht ektropionirbar bleiben. Mikroskopisch zeigen die Membranen eine amorphe, mehr oder weniger körnige, streifige Masse, an deren Oberfläche und Rändern Eiterzellen haften. In ihr finden sich zahlreiche Bakterien. Die Secretion bei der Conj. diphtheritica besteht in einer dünnen, schmutzig gefärbten Flüssigkeit, in der wenige gelbliche Flocken schwimmen. — Meist ist bei dieser Affection bedeutende Schmerzhaftigkeit vorhanden, die sich beim Berühren der Lider zu einer oft unerträglichen Höhe steigert, sodass man selbst in einzelnen Fällen genöthigt sein kann, um die Lider zu ektropioniren, zum Chloroformiren der Patienten seine Zuflucht zu nehmen. Daneben besteht oft Fieber, besonders bei Kindern habe ich sehr hohe Temperaturen beobachtet.

Verlauf. Am 6. bis 12. Tage, zuweilen noch früher, geht die Diphtheritis bei günstigem Verlauf in Blennorrhoe über. Die brettartigen Lider werden weicher und elastischer. Die Einlagerungen schwinden allmählich, indem sie zum Theil abgestossen, zum Theil resorbirt werden; das Conjunctivalgewebe wird blut- und saftreicher.

Die vermehrte Papillarwucherung zeigt sich in Form von kleinen röthlichen Erhabenheiten. Auch das Secret nimmt einen schleimig-eitrigen, blennorrhoeischen Charakter an. Der Verlauf wird jetzt ähnlich dem der Blennorrhoe, doch lässt die bald eintretende Schrumpfung und die Ausbildung ausgedehnteren Narbengewebes Rückschlüsse auf die vorausgegangenen tieferen Einlagerungen machen. — Besonders deletär für das Auge sind bei der Diphtheritis die Hornhautaffectionen. Dieselben treten in verschiedenen Formen auf; zuweilen mit einer solchen

Schnelligkeit, dass in 24 Stunden eine normale Hornhaut in einen gelblichen Brei verwandelt wird, der dann berstet und den Augenhalt theilweise herauslässt. Schliesslich findet man als Rest der Cornea eine kleine, gelbliche Scheibe bei gleichzeitiger Atrophie des Auges. In den weniger heftigen Affectionen bildet sich erst eine leicht grauliche Trübung der ganzen Hornhaut, die dann an einer Stelle ein mit schmutzigem, gelbgrauem Detritus bedecktes Geschwür erkennen lässt, das mit grosser Schnelligkeit in die Tiefe greift und in die vordere Kammer durchbricht. Doch verschliessen sich diese Perforationsöffnungen gerade bei der Diphtheritis sehr rasch, indem sich eine weissliche, cohärente diphtheritische Masse kappenförmig auf sie legt. Eine dritte Form des secundären Hornhautleidens bilden die bei der Blennorrhoe beschriebenen Abstossungen des Epithels und der einzelnen Corneallamellen, bei denen die Durchsichtigkeit noch lange erhalten bleibt. Nach Perforation der Cornea können die bei der Blennorrhoe geschilderten Folgezustände (Irisvorfall, Linsenverlust u. s. w.) eintreten.

Die Prognose ist um so günstiger, je später, also je näher dem blennorrhoeischen Stadium, die Hornhautaffection eintritt. Die aller schlechteste Aussicht in dieser Beziehung ist vorhanden, wenn der diphtheritische Belag confluirend die ganze Schleimhaut einnimmt; hier geht die Cornea meist sehr früh verloren und es wird kaum gelingen, ein sehfähiges Auge zu erhalten. Weniger schlecht ist die Prognose bei umschriebenen und partiellen Einlagerungen. Doch kann selbst die leichteste Diphtheritisform zum Ruin des Auges führen.

Differentielle Diagnose. Wir beschränken uns hier darauf, die Unterschiede zwischen Blennorrhoe und Diphtheritis aufzuzählen, da die übrigen Conjunctivalerkrankungen, abgesehen von der bereits erwähnten Conj. membranacea, kaum mit der Diphtheritis verwechselt werden können. 1) Die echte Diphtheritis ist ein Allgemeinleiden. Gelegentlich folgt bei Kindern Rachen- und Larynxdiphtherie, selten gehen sie voran. 2) Viel stärkere Wärmeentwicklung im diphtheritischen Auge. 3) In der Regel grosse Steifheit des Lides, das sich brettartig anfühlt und schwer zu ektropioniren ist, selbst bei längerem Bestehen der Diphtheritis; bei der Blennorrhoe verliert sich die anfängliche Steifheit viel früher. 4) Die diphtheritische Schleimhaut zeigt glatte, gelbliche, gefässlose Plaques in grösserer oder geringerer Ausdehnung eingelagert. Dieselben lassen sich nicht entfernen. Daneben röthliche, mit kleinen Apoplexien durchsetzte Conjunctivalpartien. Bei der Blennorrhoe gleichmässige Röthung und starke, saftige Schwellung der Schleimhaut, später Faltenbildung mit Papillarwucherung. 5) Bei der Diphtheritis ist das Gewebe mit fibrinösem Exsudate (wie Einschnitte zeigen) bis in die Tiefe hinein durchtränkt; während bei der Blennorrhoe die Schleimhaut

nur durch flüssiges und zelliges Exsudat unter dem Epithel geschwellt ist. Findet sich hier eine membranöse Auflagerung, die besonders bei Kindern vorkommt, so lässt sie sich grösstentheils abziehen oder abwischen. 6) Bei der Diphtheritis ist durch die Einlagerung die Blutcirculation gehemmt, die Schleimhaut wenig blutreich; bei der Blennorrhoe ist der Blutlauf relativ frei, die Schleimhaut mit stark gefüllten, zahlreichen Blutgefässen überall durchsetzt. 7) Bei der Diphtheritis sehr lebhaftes und dauerndes Schmerzgefühl, besonders beim Berühren der Lider; mässigeres, oft früh verschwindendes bei der Blennorrhoe.

Wie schon erwähnt, geht die Diphtheritis später in ein blennorrhoeisches Stadium über, wo dann natürlich die Symptome beider Affectionen zusammenfallen.

Aetiologie. Man findet das klinische Bild der Diphtherie der Conjunctiva auch in Fällen, wo eine Einwirkung des specifischen diphtheritischen Contagiums nicht vorhanden ist (Pseudo-Diphtherie): so kann eine Blennorrhoe durch übermässige Höllenstein-Anwendung den Charakter der Diphtherie annehmen, bei scrophulösen Kindern setzen oft schmutzig belegte Ulcerationen der Lidränder auf die Conjunctiva über und bilden daselbst diphtheritische Infiltrationen. Die eigentliche Diphtheritis der Conjunctiva tritt oft epidemisch auf, besonders im Frühjahr und Herbst; sie ist in Norddeutschland (Berlin) verhältnissmässig häufig, in Oesterreich, England u. s. w. sehr selten. Am gefährdetsten ist das zweite bis vierte Lebensjahr. Schon vorhandene Augenentzündungen und frische traumatische Eingriffe prädisponiren bei entstehender diphtheritischer Epidemie vorzugsweise zu dieser Affection. Durch directe Uebertragung kann das diphtheritische Contagium ebenfalls fortgepflanzt werden, aber auch aus blennorrhoeischer, gonorrhoeischer oder leukorrhoeischer Infection sieht man gelegentlich das klinische Bild einer Diphtheritis des Auges sich entwickeln —

Therapie. Ist nur ein Auge von der Diphtheritis ergriffen, so suche man das andere durch einen Schutzverband zu sichern. Es wird dies wegen der aus einem Allgemeinleiden hervorgehenden Affection weniger leicht gelingen als bei der Blennorrhoe. Auf das Auge selbst werden Eisumschläge gemacht, im Beginn häufiger, später mit grösseren Unterbrechungen. Manche Ophthalmologen empfehlen auch warme Umschläge. Dabei ist für häufige Reinigung des Auges mit einer desinficirenden Flüssigkeit (z. B. Sublimatlösung 1:5000) zu sorgen. Von Scarificationen der Conjunctiva (Jacobson), aber zwischen den infiltrirten Partien in das rothe, blutreiche Gewebe gemacht, habe ich auch öfter Nutzen gesehen. Ebenso kann ich die von Wolfring gerühmte Behandlung empfehlen. Man reibt dabei mit dem Finger, täglich 1 bis 2 Mal, direct und energisch in die infiltrirten Partien der ektropionirten

Schleimhaut gelbe Präcipitatsalbe (0·3 auf 10·0 Vaseline) ein. Weiter sind Bepinselungen mit Kalkwasser, starker Sublimatlösung, Citronensaft zu empfehlen.

Oertliche Blutentziehungen in der Schläfe sind nur bei grosser Schmerzhaftigkeit und bei kräftigen Individuen zu machen. Das Aetzen der Schleimhaut mit Arg. nitricum ist auf der Höhe der Diphtheritis durchaus verwerflich.

Nur im ausgesprochenen blennorrhoeischen Stadium ist in der, bei der Therapie der Blennorrhoe ausführlich geschilderten Weise zu touchiren und zwar anfänglich noch sehr vorsichtig, etwa mit einer Bleilösung beginnend.

Ferner hat man die acute Mercurialisation angewandt, da sie einen Einfluss auf die Ueberführung der Diphtheritis in Blennorrhoe zu haben scheint (v. Graefe). Doch wird man auf die eingreifende Wirkung des Quecksilbers wohl besser verzichten, wenngleich die Augendiphtheritis in der Regel nicht eine derartige schwere constitutionelle Erkrankung darstellt, dass ein letaler Ausgang zu befürchten wäre. Nur in seltenen Fällen und bei sehr schwächlichen Kindern habe ich denselben beobachtet. Frühzeitig ist Atropin einzuträufeln, um Hyperämien der Iris entgegenzutreten. Bei tiefen umschriebenen Hornhautgeschwüren macht man die Paracentese im Geschwürsgrunde und sucht einen dauernden Abfluss des Kammerwassers und damit Herabsetzung des intraocularen Druckes dadurch zu erhalten, dass man die stets sich neubildenden und die Oeffnung verschliessenden diphtheritischen Klappen beständig entfernt.

6. Pterygium, Flügelfell.

Das Pterygium wird gebildet durch eine sich von der Peripherie des Bulbus nach dem Hornhautrande hin und später über ihn fortstreckende dreieckige hypertrophische Conjunctivalfalte, welche eine gewisse Aehnlichkeit mit dem Flügel einer Fliege hat. Man unterscheidet an ihm 1) den breiteren Rumpf, welcher sich peripher in die Conjunctiva verliert; 2) den Hals, der über dem Hornhautrande liegt und vorzugsweise als Falte hervortritt; man kann ihn hin- und herschieben, oft auch mit der Sonde 2 bis 3 mm unter seine umgestülpten Ränder gehen; 3) den Kopf, der gewöhnlich als weisser, filziger oder auch sehnenartiger, stumpf abgerundeter Fleck dem Cornealgewebe aufsitzt; meist noch vorn von einem kleineren Hof umgeben. Die Farbe des Flügelfelles ist verschieden je nach der stattgefundenen Gewebs- und Gefässhypertrophie; sie kann von Weiss bis zu gleichmässigem Roth übergehen. In letzterem Falle bezeichnet man es als Pterygium crassum

s. carnosum. — Das Pterygium sitzt in der Lidspaltenzone, am häufigsten an der inneren Seite des Bulbus, seltener an der äusseren. Zuweilen treten an demselben Auge zwei Pterygien auf; auch beide Augen werden öfter befallen.

Die mikroskopische Untersuchung zeigt grösstentheils die Bestandtheile der Conjunctiva: Bindegewebe mit eingestreuten, elastischen Fasern von oft zahlreichen meridional verlaufenden Blutgefässen durchsetzt. Bisweilen entstehen darin kleine Cysten. Die Oberfläche wird von Epithel bedeckt; die Bowman'sche Membran unter ihm geht grösstentheils zu Grunde.

Die echten Pterygien gehen aus der Pinguecula hervor. Der hier bestehende Degenerationsprocess schiebt sich auf die Hornhaut fort, wobei die Bindehaut als Falte nachgezogen wird (Fuchs). Während im Beginne das Pterygium progressiv ist, kann später ein vollkommener Stillstand eintreten: alsdann pflegt der vordere Randsaum dick und narbenähnlich auszusehen. Zu trennen hiervon sind die Pseudo-Pterygien. So geben kleine randständige Hornhaut-Ulcerationen öfter die Veranlassung zu ähnlichen Faltenbildungen, indem sie bei ihrer Vernarbung die anliegende Conjunctiva heranziehen (Arlt). Ferner kann während einer Blennorrhoe, wo sich die Conjunctiva als ödematöser Wall um die Cornea erhebt, ein Theil dieser Chemosis mit einem Hornhautulcus verwachsen. Es findet sich dann häufig, wenn das Ulcus von der Peripherie etwas entfernt sitzt, ein röhrenartiger Gang unter dem Halse des Pterygiums.

Je näher der Kopftheil des Pterygiums dem Hornhautcentrum rückt, um so mehr tritt natürlich der schädliche Einfluss dieses undurchsichtigen Gewebes auf die Sehkraft hervor. Ganz am Rande auslaufende Pterygien schaden dem Sehvermögen nicht viel; nur aus kosmetischen Gründen wird öfter ihre Entfernung gewünscht.

Vorzugsweise häufig werden echte Flügelfelle bei gewissen Handwerkern beobachtet, die bei ihrer Beschäftigung sich kleineren Verletzungen der Augen durch Einfallen von Staub u. dgl. aussetzen müssen: so bei Cigarrenarbeitern, Maurern, Steinmetzen u. s. w. Da ihre Entstehung durch eine grössere Schlapfheit der Conjunctiva begünstigt wird, so leiden vor Allem ältere Individuen daran. In südlicheren Klimaten kommen sie am häufigsten vor. —

Therapie. Bei Entzündung und Injection der Pterygien touchirt man sie mit adstringirenden Lösungen und lässt kühle Umschläge machen. Ist das Pterygium progressiv und bedroht die Sehkraft oder wird sonst die Entfernung gewünscht, so lässt sich die Operation in verschiedener Weise ausführen.

Man trennt die auf der Cornea sitzende Spitze mit einer gebogenen

Lanze oder einem bajonettähnlichen schmalen Messer sorgfältig ab und präparirt dann noch den Hals auf 3 bis 4 mm von dem Cornealrande nach der Peripherie zu von der Sclera ab. Die beiden so entstandenen divergirenden Wundränder werden durch zwei nach der Peripherie des Bulbus gerichtete convergirende Schnitte wieder vereinigt und das dazwischen liegende Flügelfell entfernt. Der rhomboidähnliche Defect wird gedeckt, indem man die Wundränder der Conjunctiva zusammen-naht. Es entsteht so eine lineare Narbe (siehe Figur 140), in der a mit b durch Naht vereinigt werden. Um bei breiteren Pterygien den Defect nicht



140.

zu gross zu machen — es kann sonst durch Contraction der zur Bedeckung herangezogenen Conjunctiva nach einiger Zeit eine Beweglichkeitsbeschränkung, selbst vollkommene Seitwärtsstellung des Bulbus zu Stande kommen — legt man die nach der Basis convergirenden Schnitte in das Pterygiumgewebe selbst, sodass man einen peripheren Theil desselben stehen lässt.

Besser ist es in diesen Fällen, wenn man das Pterygium bis zur Basis löst, ohne letztere jedoch zu durchschneiden; alsdann wird etwa 4 mm vom Hornhautrande entfernt eine Incision, parallel dem letzteren, 6 bis 8 mm lang vom unteren Wundrande aus in die Conjunctiva gemacht. In den Winkel, der durch das Auseinandertreten der Ränder dieser neuen Incision entsteht, wird das abgetrennte Pterygium eingenäht und der ursprüngliche Sitz desselben durch herbeigezogene Conjunctiva gedeckt (Desmarres).

Knapp macht auch nach oben hin eine ähnliche Incision durch die Conjunctiva. Das Pterygium wird alsdann durch einen Schnitt seiner Länge nach getheilt und die obere Hälfte in die obere Conjunctivalwunde, die untere in die untere eingenäht. Die horizontale Conjunctivalwunde, welche dem ursprünglichen Sitze des Pterygiums entspricht, wird zusammengenäht.

7. Xerosis conjunctivae.

Man kann eine parenchymatöse Xerosis (*ξηρός*, trocken) der Conjunctiva und eine epitheliale unterscheiden: erstere ist in der Regel Folge localer, letztere allgemeiner Erkrankung (Cohn).

Die parenchymatöse Xerosis führt zu einer mehr oder weniger ausgedehnten Vertrocknung der Conjunctiva und Cornea in Folge des Mangels der normalen Befeuchtung. Sie ist bedingt durch eine narbige Umwandlung des Conjunctivalgewebes an einzelnen Stellen oder in seiner

Totalität. Das Epithel wird derb, nähert sich überhaupt in seinem Aussehen und Verhalten mehr den Epidermiszellen. Die vollständige Atrophie und narbige Schrumpfung der Bindehaut, des Unterbindehautgewebes, Tarsus und der secretorischen Organe führt zu dem Zustande, den man als Xerophthalmus squamosus oder totalis bezeichnet hat. Hier ist die Uebergangs- und halbmondförmige Falte meist vollständig verschwunden, das die Bindehaut vertretende narbige Gewebe setzt vom Tarsus gleich direct auf die Sclera über; da zugleich die Ausführungsgänge der Thränendrüse verwachsen sind, so ist hiermit die Befeuchtung und Abspülung des Auges vollständig aufgehoben. Man findet dasselbe bedeckt mit kleinen Schüppchen, die aus vertrockneten, den Epidermisplatten ähnlichen Epithelien, Fett, Schleim u. s. w. zusammengesetzt sind, und ihm ein bestäubtes Ansehen geben. Die Cornea ist pannös getrübt oder mit einem undurchsichtigen, sehnenartigen Epithel übersetzt, das mehr oder weniger das Hindurchscheinen der tieferen Augengebilde hindert. Die Sensibilität ist herabgesetzt, die Beweglichkeit der Lider durch den Schwund des Conjunctivalsackes vermindert, oft ein Schliessen des Auges unmöglich. Als subjective Symptome treten hervor: eine entsprechend den Cornealtrübungen verminderte Sehkraft und das Gefühl bedeutender Trockenheit im Auge. — Der parenchymatöse Xerophthalmus bildet den Ausgang lang wäbrender Bindehautentzündungen, wie sie durch Granulationen, Conj. blennorrhoeica, Conj. diphtheritica, En- und Ectropium u. s. w. gesetzt sind. Chemische Anätzungen oder Verbrennungen führen ihn seltener herbei. Er kann in jedem Alter vorkommen und ist unheilbar. In seiner Verhütung durch entsprechende Behandlung der ursächlichen Krankheiten besteht die ärztliche Aufgabe. Symptomatisch suche man das Leiden zu erleichtern durch Befeuchtung des Auges mit Milch, Glycerin, Mandelöl oder dünnen Lösungen von kohlensauren Alkalien. Ferner ist eine Schutzbrille, um Staub und Wind abzuhalten, zu tragen. Auch die Transplantation von Kaninchenschleimhaut ist versucht worden, jedoch ohne besonderen Erfolg.

Die epitheliale Form ist hingegen transitorisch, sie zeigt sich öfter in Epidemien und ist meist mit Hemeralopie (Bitot), zuweilen selbst mit concentrischer Gesichtsfeldeinengung (Alfr. Graefe, Kuschbert) verknüpft. Ich habe einen Fall mit Hemeralopie beobachtet, wo sie recidivirend auftrat. Bisweilen folgt ihr eine Keratitis xerotica (siehe Hornhauterkrankungen).

Die Schleimhaut des Augapfels erscheint in der Ausdehnung der Lidspalte trocken, glanzlos, hier und da mit kleinen Flecken und Schuppen bedeckt, als wenn weisser Schaum aufgetrocknet wäre; nur selten greift diese Veränderung auf die Hornhaut über (vgl. Xerosis corneae). Dabei ist die Conj. bulbi gelockert und legt sich bei Augenbewegungen in

Falten. Auch gesellt sich öfter stärkere Secretion hinzu. Complicationen mit katarrhalischen Zuständen sind nicht selten. Die Körperhaut hat bisweilen eine schmutzige Farbe, ist grau, trocken und zeigt kleienartige Abschuppungen.

In einer von Kuschbert beobachteten Epidemie fand Neisser stets in dem abgestreiften Conjunctivalbelag Bacillen. Jedoch kommen in dem schaumigen Secret verschiedener anderer Conjunctivalerkrankungen dieselben Bacillen vor.

Die Heilung erfolgt meist spontan. Sind constitutionelle Abnormitäten (Anämie, Scorbut u. s. w.) vorhanden, so werden diese zu behandeln sein. Oertlich ist die Anwendung warmer Umschläge von Salicyllösungen empfehlenswerth.

8. Symblepharon.

Die Schleimhaut der Lider kann an einzelnen Stellen des Tarsaltheils durch Adhäsionen mit der des Bulbus verwachsen (Symblepharon anterius), oder auch in ihrer Totalität durch directe Verkürzung oder Zerstörung der Uebergangsfalte (Symblepharon posterius). In ersterem Falle sieht man aus Bindegewebssträngen und Blutgefäßen bestehende Falten oder vollständige Brücken, unter die man mit einer Sonde gehen kann, von dem Lide aus sich nach dem Bulbus hin erstrecken. Haften derartige Adhäsionen der Cornea an, so sind damit mehr oder weniger erhebliche Sehstörungen gegeben, jedenfalls wird das Auge in seiner freien Beweglichkeit gehindert, so dass selbst ein auffälligeres Schielen eintreten kann.

Als Ursachen des Symblepharon sind anzuführen: langwierige Bindehautentzündungen (Blennorrhoe, Granulationen); Verbrennungen, besonders durch chemische Agentien, und sonstige Traumen mit Substanzverlust. Ebenso kann in Folge von Pemphigus der Conjunctiva, welcher weniger unter der Form von Bläschen als von umschriebenen grau-gelblichen Belägen auftritt, eine Schrumpfung des Bindehautsacks und Trübung der Cornea zustande kommen; aber auch ohne das Pemphigus nachweisbar war, wurde die sogenannte „essentielle Schrumpfung der Bindehaut“ (Alfr. Graefe) beobachtet. Jedoch ist es nicht immer leicht, das Bestehen desselben auszuschliessen, da die gelblichen Beläge nur zeitweise sichtbar sind und bald verschwinden. Bisweilen sieht man an der Lippe oder der Haut gleichartige Pemphigoefflorescenzen.

Therapie. Man suche bei drohenden partiellen Verwachsungen nach Trauma ein Symblepharon dadurch zu verhindern, dass man, wenn es angeht, den Defect auf der Conj. sclerae durch Verschiebung

und Zusammennähen der unterminirten angrenzenden Conjunctiva deckt. Auch die Transplantation von Schleimhaut (s. unten) kann gleich anfänglich versucht werden. Sonst lässt man den Bulbus viel bewegen, stülpt das Lid nach aussen um und hält es nöthigenfalls durch einen Verband bis zur Heilung der Wunde in dieser Stellung. Doch ist bei tief in die Uebergangsfalte gehenden Verbrennungen u. s. w. kaum ein befriedigender Erfolg zu erwarten. — Bei vorhandenem Symblepharon geben die brückenartigen Adhäsionen die meiste Aussicht auf Heilung; aber auch hier sei man in der Prognose nicht zu sicher. Faltenförmige Symblephara sind in brückenförmige zu verwandeln, indem man mit einer krummen Nadel einen mässig dicken Bleidraht quer durch die tiefste Stelle der Verwachsung zieht und die Enden dann aus dem Bindehautsack herauszieht und auf der Lidhaut befestigt. Man lässt den Draht so lange liegen, bis sich ein überhäuteter Canal unter dem Symblepharon gebildet hat.

Zur Operation empfiehlt sich das Verfahren von Arlt. Eine eingefädelt Nadel wird quer durch den Theil des Symblepharon gestochen und durchgezogen, der dem Bulbus aufsitzt; dann wird das Symblepharon unter dem Faden durch vorsichtige Schnitte vollständig vom Bulbus abgetrennt, so dass es einen dem Lide aufsitzenden Lappen bildet, durch dessen freies Ende der Faden quer verläuft. Nun wird auch das andere Ende des Fadens in eine Nadel gefädelt, der Symblepharonlappen nach innen umgeschlagen, so dass seine frühere äussere Seite der Bulbuswunde gegenüber liegt, und in dieser Lage befestigt, indem man beide Nadeln nach aussen durch das Lid führt und auf der äusseren Lidhaut die Fadenenden verknüpft. Der Defect in der Conjunct. bulbi wird durch Zusammennähen der Wundränder gedeckt. Nach vollständiger Verheilung wird das Symblepharon auch von der Conjunctiva palpebr. entfernt. Bei hinterem Symblepharon und ausgedehnter Schleimhautschrumpfung kann man die Transplantation von Schleimhaut (Wolfe) versuchen, welche den Lippen, der Vagina, der menschlichen Conjunctiva oder auch der des Kaninchens entnommen wird. Der Effect ist anfänglich oft befriedigend, doch tritt nach längerer Zeit meist eine Schrumpfung des Lappens ein. Auch wird empfohlen, einen der Wange entnommenen Hautlappen durch eine knopflochartige Oeffnung des Lides in die Conjunctivalfläche zu transplantiren (Snellen, Kuhnt) oder durch stärkere Lockerung und Zug an die Conjunctivalfläche des oberen Lides anzuheilen (Samelsohn), wenn es sich um ein Symblepharon des letzteren handelt.

9. Apoplexia subconjunctivalis (Hyposphagma). — Chemosis. — Lymphangiectasien.

Blutaustritt in das subconjunctivale Gewebe erfolgt häufig durch Trauma, bei Kopfcongestion, Epilepsie, Stickhustenanfällen, bei Arterienatherom, Diabetes u. s. w. Bei orbitalen Fracturen kann sich die Blutung im Fettzellgewebe bis unter die Conjunctiva erstrecken. Die Ausdehnung ist eine sehr verschiedene, von Stecknadelknopfgrösse bis zur vollständigen Anfüllung der ganzen Conj. sclerae, selbst der Uebergangsfalte. Der Erguss wird allmählich resorbiert unter entsprechenden Farbenveränderungen.

Die Chemosis der Conjunctiva tritt als seröse Infiltration des Gewebes mit bisweilen starker, wallförmiger Erhebung um die Cornea bei vielen schweren Augenaffectionen ein. Abgesehen von Conjunctivalerkrankungen findet sie sich besonders bei eitriger Chorioiditis. Gelegentlich kann man sie selbst ohne Katarrh oder sonstige Entzündung bei älteren Individuen sehen; in einem Fall, den ich beobachtete, traten einige Jahre später auf Arterienatherom zurückzuführende Netzhaut-hämorrhagien ein. Auch secundär habe ich sie bei einer Zahn-Periostitis gesehen. Ist die Chemosis sehr prall, so macht man mit der Scheere kleine Einschnitte zur Entleerung der Flüssigkeit.

Nicht gerade allzuseiten findet man auf der Conjunctiva etwa stecknadelknopfgrosse Bläschen, die an einander gereiht perlenschnur-ähnliche Figuren bilden. Bisweilen treten sie mit halbseitigem Kopfschmerz und Lidschwellung auf. Dabei kann jede ausgeprägtere Blutgefässinjection fehlen. Es handelt sich hier um Lymphangiectasien.

10. Syphilis. — Lupus. — Tuberculose. — Amyloid.

Syphilitische Affectionen der Conjunctiva können in Folge directer Infection entstehen. Meist ist es alsdann die Randpartie des Lides, an der ein speckig aussehendes Geschwür sitzt. Ein ähnliches Aussehen können übrigens die gelegentlich durch Unvorsichtigkeit hervor entstehenden und geplatzten Vaccinepusteln bieten. Aber auch in dem eigentlichen Conjunctivalsack und auf der Plica semilunaris sind Indurationen mit folgender Ulceration beobachtet worden. So bei einem Arzte, dem syphilitisches Secret ins Auge geflogen war. Als Folge constitutioneller Lues findet man Condylome, Hautgummata, die auf die Conjunctiva übergreifen, trachomähnliche Knötchenbildungen in der Lidschleimhaut (Goldzieher, Sattler) und gummöse Geschwülste roth livider Farbe auf der Scleralconjunctiva. Die Diagnose liegt in dem Nachweis constitutioneller Syphilis; bei primärer Conjunctivalaffection

ist sie oft schwierig. Ich erinnere mich eines etwa 15jährigen Mädchens mit verdächtigem Ulcus am Lidrande, bei der die Untersuchung keine Spur von Syphilis und volle Virginität ergab. Später trat Roseola auf; die Infection war durch einen Kuss geschehen. — Die Therapie ist die der Syphilis.

Die lupöse Erkrankung greift vom Lidrande auf die Conjunctiva über oder tritt selbständig in ihr auf. Beim Ektropioniren des verdickten Lides sieht man die Schleimhaut in mehr oder weniger grosser Ausdehnung mit massenhaften, hahnenkammähnlichen und rothen Papillenwucherungen bedeckt, daneben und dazwischen speckige Ulcerationen und Infiltrationen; letztere können spontan mit narbiger Schrumpfung heilen. Bisweilen findet man auch grössere in das subconjunctivale Gewebe hineinsetzende Knoten. Der Process hat Aehnlichkeit mit sehr vernachlässigtem Trachoma mixtum; als unterscheidendes Moment kann man anführen, dass der Lupus in der Regel nur ein Auge ergreift, und ferner das nicht seltene Uebergreifen auf den intermarginalen Theil des Lides, die oberflächlichen speckigen Infiltrationen und gelegentlich die subconjunctivale Knotenbildung. Die Behandlung besteht im Entfernen oder Auskratzen der einzelnen Knoten mit dem scharfen Löffel, Anwendung des Galvanocauters oder Touchiren mit Höllenstein. Auch Injectionen mit Koch'schem Tuberculin werden hier wie bei der Tuberculose der Conjunctiva, die ein ähnliches Bild zeigt, anzuwenden sein. Nur ausnahmsweise beobachtet man bei letzterer eine eigentliche Eruption graulich-durchscheinender Tuberkelknötchen. Zur differentiellen Diagnose dürfte das Fehlen von Hautlupus dienen; weiter pflegt die Conjunctival-Tuberculose nicht den Lidrand zu überschreiten und nicht spontan zu vernarben (Walb, Haab). Sie kommt auch bei scheinbar nicht tuberculösen Individuen vor, wie ein Fall von Rhein und von mir zeigt. Der Bulbus kann noch nachträglich von der Conjunctiva und Cornea aus ergriffen werden.

Die Amyloiddegeneration tritt anfänglich im subconjunctivalen Gewebe und meist in der Uebergangsfalte auf. Die Oberfläche der Neubildung ist glatt, nur bisweilen mit sagokornähnlichen Höckern besetzt; ihr Aussehen ist glasig, hellgelblich bis röthlich oder rothbraun; die Consistenz bei den wenig vascularisirten Geschwülsten derb, elastisch oder brüchig, bei den anderen weich. In einer sehr grossen Zahl der Fälle besteht gleichzeitig Trachom. Beim Fortschreiten der Affection können auch die Conj. sclerae und die Carunkel befallen werden. Eine hyaline Degeneration des Gewebes geht der Amyloiddegeneration voran (Raehlmann). Später können Verkalkungen und Verknöcherungen hinzu kommen (Kubli). Die Therapie besteht in totaler oder wiederholter partieller Exstirpation.

11. Verletzungen der Conjunctiva.

Fremdkörper, die in den Conjunctivalsack gelangen, werden meist durch die Lidbewegung und Thränen in den inneren Lidwinkel geschwemmt, von wo sie leicht ausgewischt werden können. Bisweilen aber bleiben kleine Partikel (Staub-, Rauchkörnchen u. dgl.), besonders an dem Tarsalthal des oberen Lides, haften; kleine Grannen oder etwas grössere Körper sitzen oft in der oberen Uebergangsfalte fest und machen Entzündung und Schmerz. Liegen sie dort lange Zeit, so erfolgt eine secundäre Papillaryhypertrophirung, welche sie einbettet. So habe ich einmal ein Krebsauge gefunden, das ursprünglich zur Entfernung eines kleinen Fremdkörpers unter das obere Lid geschoben wurde, und dort, ganz in Vergessenheit gerathen, über ein Jahr gesessen hatte. Nach der Ektropionirung des Lides gelingt meist die Entfernung leicht; bisweilen muss man die Uebergangsfalte des oberen Lides, wenn man sie nicht ohne weiteres zu Gesicht bekommt, mit einer Pincette hervorziehen oder mittels eines Daviel'schen Löffels die verdächtige Partie durchsuchen. Uebrigens ist zu beachten, dass öfter Patienten behaupten, etwas im Auge zu haben, ohne dass ein Fremdkörper vorhanden ist; ein Katarrh kann die gleiche Empfindung veranlassen.

Bedenklicher sind Verbrennungen, welche die Conjunctiva durch Säuren, Kalk oder glühende Massen (etwa Eisen) erleidet. Hier wird oft das Gewebe in seiner ganzen Dicke zerstört, und es tritt die porcellanfarbene Sclera zu Tage. Sind die Verbrennungen nicht zu ausgedehnt, so erfolgt unter starker Injection und Abstossung die Heilung. Gefährlich sind immer diejenigen Zerstörungen, bei denen gleichzeitig die Conj. sclera und die ihr gegenüber liegende Conj. palpebralis getroffen ist, weil sehr leicht ein Zusammenwachsen des Lides und Bulbus erfolgt. Je ausgedehnter der Substanzverlust, um so ernster die Prognose. Ich habe bei einem Manne, dem flüssiges, glühendes Eisen in beide Augen gespritzt war, so dass später die gehärtete Masse einen Abdruck der Vorderfläche des Bulbus bildete, ein totales Verwachsen mit Zusammenwachsen der Lidränder eintreten sehen. — Man wird bei frischen Verbrennungen die etwa noch vorhandene *materia peccans* unschädlich zu machen suchen: bei Säuren mit schwachen Lösungen von Natr. carbon., bei Alkalien am einfachsten mit Milch. Bei festen oder festgewordenen Substanzen ist eine genaue Durchsuchung des ganzen Conjunctivalsackes zur Entfernung derselben nöthig. Kleinere Stückchen, die tief in das Gewebe gedrungen und unschädlich sind, wie etwa Pulverkörner oder kleine Steinpartikel (nicht selten zu beobachten in Folge der Explosion von Dynamitpatronen), kann man auch sitzen lassen. Die weitere Behandlung besteht in kalten Umschlägen und Antiphlogose.

Gegen das Entstehen eines Symblepharon sucht man mit den oben empfohlenen Hilfsmitteln anzukämpfen.

Schnittwunden der Conjunctiva heilen leicht spontan, grössere kann man zusammennähen.

12. Geschwülste der Conjunctiva.

Pinguecula. Sehr häufig findet sich besonders bei älteren Leuten in der Nähe des äusseren oder inneren Cornealrandes auf der Conjunctiva eine kleine gelbliche Hervorragung von etwa Hirsekorngrösse. Dieselbe besteht trotz ihrer Bezeichnung als Pinguecula nicht aus Fett, sondern aus einer Verdickung der Bindehaut mit Einlagerung zahlreicher Concremente einer gelblichen hyalinen Substanz (Fuchs). Wenn grosse Conjunctivalgefässe zu ihr verlaufen, könnte man an Conj. phlyctenulosa denken, doch spricht die Farbe und glatte Oberfläche der Pinguecula gegen diese Annahme. Die Geschwulst ist durchaus unschädlich; kaum wird man in die Lage kommen, sie aus kosmetischen Gründen entfernen zu sollen.

Lipome sitzen besonders zwischen dem R. superior und externus (v. Graefe); sie bilden weiche, gelbliche Massen mit unregelmässiger Oberfläche. Sie sind stets angeboren, können aber später wachsen. Wenn sie Störungen machen, müssen sie extirpiert werden.

Dermoide finden sich angeboren am Hornhautrande und greifen oft auf die Hornhaut über, in deren Gewebe sie sich hinein erstrecken. **Polypen der Conjunctiva** entstehen verhältnissmässig am häufigsten in der Uebergangsfalte; es sind glatte, gestielte, von Bindehaut überzogene Geschwülste, die gelegentlich exulceriren. Die **Papillome** haben eine mehr gelappte blumenkohlartige Oberfläche. Bisweilen sitzen sie in grosser Menge dicht nebeneinander der Tarsalbindehaut des oberen Lides auf. Auch bei chronischer Blennorrhoe entwickeln sie sich. Auf der Pl. semilunaris und Carunkel werden sowohl Papillen als Polypen beobachtet. Beide Formen von Wucherungen können Anlass zu sich wiederholenden Conjunctivalblutungen geben. Bei der Extirpation derselben tritt eine etwas stärkere Blutung auf, die jedoch durch Betupfen mit Höllenstein und Druckverband leicht steht. Einmal habe ich jedoch trotz aller Bemühungen ein $\frac{3}{4}$ Jahre altes Kind an recidivirenden Blutungen aus einer wunden Stelle der Tarsalconjunctiva, die bereits von einem Arzte vorher geätzt war (wahrscheinlich handelte es sich auch um eine polypöse Wucherung), schliesslich zu Grunde gehen sehen.

Die **Cysten der Conjunctiva** zeigen sich als kugel- oder eiförmige, fast durchsichtige Hervorragungen meist in der Conjunctiva bulbi. Auch auf dem Kopfe eines Pterygium sah ich eine wenig erhabene, aber

5 bzw. 2 mm in der Länge und Breite messende Cyste, ebenso in der unteren Uebergangsfalte eine bohnergrosse. Sie sind, abgesehen von den Blasen in Pterygien, angeboren oder Folge von Trauma (Zander und Geissler, Uhthoff). Eine partielle Entfernung der Cystenwand mit nachfolgender Injection von Lapislösung genügt meist zur Heilung.

Ähnliches Aussehen bieten die subconjunctivalen Cysticerken: doch ist die Blase der letzteren trüber, weniger durchsichtig, zuweilen ist noch ein umschriebener weisser Fleck (Halstheil des Cysticercus) in ihr erkennbar. Der Cysticercus bewirkt in der Regel einen gewissen Reizzustand in der darüber liegenden Conjunctiva (A. v. Graefe).

Sarkome der Conjunctiva treten als kleine stecknadelknopfgrosse Geschwülste vorzugsweise häufig am Corneallimbus oder dicht neben demselben auf. Sie sind weisslichgrau oder braunschwarz. Die hellen Sarkome sind, wie es scheint, weniger gefährlich: die Exstirpation kann dauernde Heilung bringen. Einmal beobachtete ich, dass nach Exstirpation eines hirsekorngrossen, weissen Sarkoms nach Jahren ein kleines Melanosarkom in einiger Entfernung von dem ursprünglichen Sitze entstand. Die Melanosarkome haben, sobald sie in das Stadium der Vergrösserung und Wucherung getreten sind, wobei sie den Cornealrand pilzkopfförmig überdecken, grössere Neigung zu Rückfällen. Sie können alsdann ausgedehnte, lappige und leicht blutende Geschwülste bilden. auch in der Conjunctiva palpebralis habe ich in einem solchen Falle multiple, braune Flecke auftreten sehen, welche aber die Oberfläche nicht überragten. Selbst nach Entfernung der Geschwulst gehen die Patienten öfter durch Metastasen (Gehirn, Leber, Haut n. s. w.) zu Grunde. Um die Geschwulst total zu entfernen, muss man sich gelegentlich zur Exstirpation des noch sehkräftigen Auges entschliessen. —

Auch nicht hervorragende schwarzbraune Flecke (Melanome) kommen in der Conjunctiva vor, zuweilen in Folge von Verletzungen: dieselben können, wie es scheint, dauernd ohne Veränderung bestehen bleiben, während in anderen Fällen sich Geschwülste aus ihnen entwickeln. — Weiter wären noch Leprakuoten, Angiome, Epitheliome und Carcinome zu erwähnen. Auch sah ich in einem Falle multiple umschriebene, erbsen- bis bohnergrosse Geschwülste unter der Conj. tarsalis und in der Uebergangsfalte auftreten, die nach der Exstirpation an anderen Stellen recidivirten und anfänglich fibromatöse Structur zeigten, später aber als Lymphombildungen sich erwiesen (Axenfeld). Von Leber sind neben Retinitis haemorrhagica derartige Wucherungen in Lid und Orbita in einem Falle von Leukaemie beobachtet worden.

Viertes Kapitel.

Erkrankungen der Hornhaut.

Anatomie.

Die Hornhaut ist in ihrer Krümmung als Abschnitt eines Rotationsellipsoids aufzufassen, das durch Drehung einer Ellipse um ihre Längsachse entsteht. Von der vorderen Kammer aus gesehen, zeigt sie anatomisch eine vollkommen kreisförmige Peripherie, während sie von vorn eher einer horizontal gestellten Ellipse ähnelt, deren transversaler Durchmesser ca. 11·0 mm, deren verticaler ca. 10·5 mm beträgt, indem die Sclera sich vorn über die durchsichtige Hornhautperipherie etwas, und zwar oben und unten mehr, hinüberschiebt. Diese Stelle bildet den Limbus corneae oder sclerae, der im horizontalen Durchmesser auf jeder Seite etwa 0·5 mm beträgt. Das Wachsthum der Hornhaut ist etwa im 6. Lebensjahre abgeschlossen: jenseits der ersten Lebenshälfte wird sie sogar öfter kleiner (Priestley Smith). Man unterscheidet an der Hornhaut von vorn nach hinten im Querschnitt fünf Schichten: 1) Das Cornealepithel, ein mehrschichtiges Plattenepithel, 2) die Bowman'sche (Reichert'sche) oder vordere Basalmembran. Sie bildet eine dünne Schicht stark lichtbrechenden, homogenen Gewebes. 3) Die Hauptgewebssmasse, Substantia propria. Dieselbe besteht aus einer ziemlich dichten Masse, die sich aus Bündeln von Fibrillen, welche wiederum zu übereinander geschichteten Lamellen vereinigt sind, und einer zwischen den Fibrillen liegenden Kittsubstanz zusammensetzt. In der interfibrillären Kittmasse findet sich ein Lückensystem, welches knochenkörperähnliche Figuration zeigt: die von Recklinghausen'schen Saftcanäle. In diesen Hohlräumen und dem in ihnen befindlichen Gewebssaft finden sich die fixen Hornhautzellen, welche aus einem Protoplasma und Kern bestehen und die Hohlräume nicht vollständig ausfüllen. Weiter kommen Wanderzellen darin vor, an Form den weissen Blutkörperchen entsprechend. 4) Die hintere Begrenzung bildet die elastische Membrana Descemetii. Sie ist glashell, sehr widerstandsfähig und findet sich oft noch in eingerolltem Zustande bei starken Hornhauterstörungen erhalten. Bei älteren Personen zeigt sie kugelige Auswüchse. 5) Ihr sitzt nach der vorderen Kammer zu ein Lager platter Endothelzellen auf. Die

Nerven treten am Hornhautrande theils von der Sclera, theils von der Conjunctiva her in die Substantia propria und verästeln sich als feinste Achsenfibrillen. Hierbei bilden sie oft Netze, die auch unter und zwischen dem Epithel sich finden. Dass die Nervenfasern mit frei flottirenden Enden über das Niveau des vorderen Epithels hinausragten, oder mit regulären Endknöpfen (Cohnheim) versehen seien, hat Waldeyer nie beobachtet. — Gefässe sind unter normalen Verhältnissen in der eigentlichen Cornea nicht vorhanden. Nur an ihrer Grenze findet sich unter dem Epithel ein aus den Art. ciliares anteriores stammendes episclerales Randschlingennetz. Ueber die pericorneale Injection siehe Seite 384.

1. Keratitis.

Die Keratitis kommt in sehr verschiedenartigen Formen vor, die nicht alle scharf begrenzte Krankheitsbilder zeigen. Der Hauptsache nach können wir die pathologischen Veränderungen unterscheiden nach folgenden Typen:

I. Umschriebene Hornhaut-Infiltrate. Es sind acut auftretende graugelbliche Flecke, die einzeln oder multipel vorkommen, peripher und central. Sie können bei oberflächlichem Sitze exulceriren, heilen jedoch, ohne intensivere Trübungen zurückzulassen.

II. Bläschenbildungen.

III. Eitrige Hornhauterkrankungen, umschrieben oder diffus auftretend. Hier ist eine ausgesprochene gelbe Eiterfärbung in den getrübbten Flecken und Partien vorhanden. Die Erkrankung geht tief in das Hornhautgewebe, zerstört es und lässt meist dickere Trübungen zurück. Wenn sich die Oberfläche abstösst, so giebt es tiefgreifende Geschwüre. Sehr häufig kommt es zur Perforation, so dass Kammerwasser abfließt. Eiteransammlung im humor aqueus (Hypopyon) ist nicht selten; ebenso treten Complicationen mit Iritis häufiger auf.

IV. Diffuse Hornhautinfiltrationen. Sie können oberflächlich sitzen oder sich durch die ganze Dicke der Cornea erstrecken.

V. Geschwüre. Kleine oberflächliche Geschwüre ohne ausgeprägte Infiltration oder tiefgehende, mit meist getrübbtem Grunde oder Rande.

Obige Erkrankungen lassen, falls sich das afficirte Gewebe nicht vollkommen wieder aufhellt, „Hornhautflecke“ oder „Hornhauttrübungen“ zurück. Diese können so durchsichtig sein, dass es einer sehr geschickten Anwendung der schiefen Beleuchtung bedarf, um sie wahrzunehmen, oder sie treten als graulich-durchscheinende Partien oder als intensiv weisse Narben auf. Nach schweren Erkrankungen kommt es auch zu Krümmungsveränderungen, so zu starken Hervorragungen (Staphylomen).

oder selbst schlimmsten Falles zum Schwunde der Cornea (Phthisis corneae), von der dann nur noch ein kleines Plättchen übrig bleibt.

I. Umschriebene, oberflächliche Hornhautaffectionen.

Einfaches Hornhautinfiltrat.

Die Trübungen sind graulich oder grauweiss, meist etwa stecknadelknopfgross oder noch kleiner. Das Centrum zeigt eine mehr gesättigte Färbung und oft eine kleine Hervorwölbung. Diese Veränderungen beruhen auf einer vermehrten und umschriebenen Zellen-Anhäufung unterhalb des Epithels im Hornhautparenchym.

Häufig treten bei Kindern und jugendlichen Individuen die Trübungen multipel auf und zeigen stärkere Blähung, so dass sie stecknadelspitzartig hervorstechen. Man pflegt alsdann die Affection — entsprechend dem ähnlichen Process der Conjunctiva, mit dem sie übrigens öfter combinirt ist — als Keratitis phlyctenulosa (s. serophulosa s. lymphatica) zu bezeichnen. Stellwag nennt diese Form Herpes corneae, doch ist es üblicher, letzteren Namen für die später zu beschreibende ausgeprägte Bläschenbildung zu bewahren.

Neben der Hornhautaffection besteht meist pericorneale Injection, nur bei einzelnen Infiltraten und in selteneren Fällen kann sie fehlen. Dabei ist Thränenträufeln und häufig sehr ausgeprägte Lichtscheu vorhanden, die bei Kindern zu Blepharospasmus Veranlassung geben kann. Es hängt dies wahrscheinlich mit einer Reizung der Cornealnerven zusammen, längs deren Verlauf, besonders unter dem Epithel, sich Zellenanhäufungen finden (Iwanoff). Heftige Schmerzen sind nicht häufig. Wenn die oberflächlichen Schichten sich abstossen (exulcerirtes Hornhautinfiltrat), giebt es kleine Geschwüre, die aber keine besondere Tendenz zur Weiterverbreitung haben. Die Heilung erfolgt meist, indem zu den Infiltraten neugebildete Gefässe verlaufen, die öfter aus einem die Hornhautränder übersetzenden rothen Gefässnetz hervorgehen. Dabei lassen die Reizerscheinungen nach. Das Infiltrat selbst verliert seine intensive Färbung und scharfe Abgrenzung gegen die durchsichtige Umgebung und wird mehr graulich. Schliesslich heilt es ohne dauernde Spuren zurückzulassen. Während bei Erwachsenen mehr vereinzelt stehende, umschriebene Hornhautinfiltrate vorkommen, treten sie bei Kindern häufig multipel auf, sind hartnäckiger und haben mehr Neigung zu Rückfällen. Hier geschieht es denn auch bei längerem Bestande, dass eine oberflächliche lichtgraue Trübung der Hornhaut (Pannus phlyctenulosus) in grösserer Ausdehnung, in der verästelte, vom Rande herkommende, oberflächliche Gefässe verlaufen, zu Stande kommt. Aber selbst in diesen Fällen kann noch vollständige Klärung eintreten. Als

Complication gesellt sich zu der oberflächlichen Hornhautinfiltration gern eine stärkere Conjunctivitis, besonders mit Schwellung der Uebergangsfalte.

Differentielle Diagnose. Das oberflächliche Hornhautinfiltrat unterscheidet sich a) von einer alten Hornhauttrübung 1) durch die per-corneale Injection und den Reizzustand, 2) durch die Farbe. Es ist mehr graulich-gelb und sitzt fast wie ein Fremdkörper in dem Hornhautgewebe, wogegen der Hornhautfleck meist mehr diffus in die Umgebung übergeht oder, wenn er scharf umschrieben ist, eine mehr weissliche Farbe zeigt; b) von dem eitrigen Hornhautinfiltrate vor Allem durch die Farbe; das Eiterinfiltrat ist ausgeprägt gelb. Weiter ist das einfache Infiltrat durchschnittlich kleiner und hat weniger destructive Tendenz.

Für die multiplen Infiltrate der Kinder ist häufig Scrophulose als ursächliches Moment zu betrachten; doch kommen sie auch gelegentlich bei sonst gesunden Kindern vor. Die mehr einzeln auftretenden Infiltrate der Erwachsenen sind bisweilen auf Verletzungen zurückzuführen. oft fehlt jeder ätiologische Anhalt.

Die Therapie muss verschieden sein, je nachdem es sich um phlyktänuläre Keratitis oder um vereinzelte Infiltrate handelt. Bei der Keratitis phlyctenulosa ist neben dem Atropin, das dauernde Mydriasis unterhalten soll, meist der Gebrauch der gelben Præcipitatsalbe von überraschender Wirkung: dieselbe wird hanfkorngross eingestrichen, bei geschlossenen Lidern vorrieben und nach etwa 5 Minuten wieder ausgewaschen. Selbst bei stärkerem Reizzustande und ausgeprägter per-cornealer Injection ist sie zu versuchen. In der Regel wird sie sehr gut vertragen. Sollte sich hingegen die Injection vermehren oder gewinnen etwa die Infiltrate ein gelbliches, eitriges Ansehen, so muss zur Zeit von ihrer Anwendung abgesehen werden. Man möge dann erst den Reizzustand bekämpfen, wozu laue Kamillenthee- oder Borsäureumschläge 3mal täglich $\frac{1}{4}$ Stunde dienen. Ist jedoch eine ausgeprägtere Conjunctivitis vorhanden, so sind kühle Wasserumschläge zu machen; bei Schwellung der Uebergangsfalte ist dieselbe mit einer Lösung von Plumb. acet. perf. neutralis. oder Tannin direct zu touchiren; bei sehr starker Schwellung und eitriger Conjunctivalabsonderung selbst mit 1 procentiger Höllesteinlösung — immer mit sofortigem Neutralisiren oder Ausspülen (vgl. S. 16). Um die Lichtscheu und den Blepharospasmus zu heben, nützt öfter die Einträufelung von Cocain, sonst kommt das bei Besprechung der Conjunctiv. phlyctenulosa Hervorgehobene in Betracht.

Sollte die Haut der Lider oder Wange Ekzeme zeigen, so werden die etwa nöthigen kalten Umschläge nicht gut vertragen: man muss dann erst das Ekzem durch Bepinseln mit Theervaselinsalbe oder Höllesteinlösung zu heilen oder mache, wenn man die Anwendung der kalten

für durchaus nöthig hält, dieselbe so, dass man auf die Lidhaut erst ein Oelläppchen legt und darauf die kalten Compressen. Bei vorhandener Scrophulose wird dieselbe durch entsprechende innere Medication und Bäder zu bekämpfen sein. Nur bei constitutioneller Besserung ist mit einiger Sicherheit auf das Ausbleiben der lästigen Recidive zu rechnen. Als örtliches Mittel um letztere hinten an zu halten, empfiehlt es sich, nach Schwinden der Infiltrate und Hebung der Entzündung noch Wochen bis Monate lang gelbe Salbe oder Calomel von Zeit zu Zeit anzuwenden.

Die umschriebenen Infiltrate der Erwachsenen vertragen in der Regel nicht die gelbe Präcipitatsalbe. Hier ist vorzugsweise Atropin und, falls die Conjunctiva nicht erkrankt ist, die Anwendung lauer Umschläge zu empfehlen. Später kann mit Nutzen Calomel angewandt werden; vor allem aber sehe man streng darauf, dass nicht vor vollständiger Heilung durch Wiederbeginn der Arbeit oder in anderer Weise neue Schädlichkeiten einwirken. Die Affection zieht sich mit immer wieder auftretenden Verschlechterungen oft deswegen sehr in die Länge, weil sie nie ganz geheilt war.

Keratitis subepithelialis centralis (Adler). *K. punctata superficialis* (Fuchs). *Keratitis maculosa* (Reuss).

Unter obigen Namen ist eine in den letzten Jahren in Wien besonders häufig beobachtete Hornhautaffection beschrieben worden, bei der nach einem vorangegangenen Schwellungskatarrh und Ciliarinjection in den oberflächlichen Schichten zahlreiche punktförmige Infiltrate, meist im Gebiete der Pupille sitzend, entstehen. Die zwischenliegenden Hornhautschichten und das Epithel bleiben gewöhnlich ungetrübt. Die kleinen Infiltrate fliessen später zu Fleckchen zusammen, dann lichtet sich die Hornhaut wieder; jedoch vergehen darüber Monate. Iritis fehlt. Fuchs nimmt eine katarrhalische Affection als Ursache an, da er das Leiden häufig mit Schnupfen und Husten beginnen sah. Doch fehlen auch häufig Allgemeinerkrankungen (Adler). Therapie: Atropin und kühle Umschläge.

Keratitis punctata.

Die *Keratitis punctata* zeigt punktförmige, weisse Infiltrationen in den hintersten Schichten der Cornea. Man hat den Namen mit Unrecht auch für die eigentliche Descemetitis angewandt, bei welcher ähnlich aussehende Pünktchen der Hinterfläche der Hornhaut aufliegen. Bei der *Keratitis punctata* hingegen sitzt die Infiltration im Hornhautgewebe selbst. Es geht letzterer in der Regel eine Descemetitis, die von einer Iritis herrührt, voraus; von dieser aus kommt es dann zu den punktförmigen, weissen Infiltraten in der Hornhaut. Sie bleiben noch be-

stehen, wenn die Exsudate auf der M. Descemetii bereits verschwunden sind. pflegen allmählich aber auch resorbirt zu werden.

Büschelförmige Keratitis. (K. fasciculosa.)

Vom Hornhautrande her, bei gleichzeitig bestehender Conj. phlytaenulosa häufig von einer randständig sitzenden Phlyktäne entspringend, erstreckt sich ein etwa 2 mm breites Bündel parallel verlaufender Gefässe gegen das Hornhautcentrum zu, welches vor sich ein Infiltrat in halbmondförmiger Gestalt schiebt. Bisweilen theilt es sich auch in zwei Büschel mit je einer Infiltration. Die Gefässe selbst liegen auf einer infiltrirten Unterlage und bilden gleichsam ein rothes Band (scrophuloses Gefässband). Das Infiltrat an der Spitze hat eine graue Färbung und ist gelegentlich leicht exulcerirt. Zuweilen kommen mehrere solcher Gefässbänder von verschiedenen Seiten. Daneben besteht pericorneale Injection, Thränen, Lichtscheu. Beginnt die Heilung, so werden die Gefässe blasser und verschwinden, doch zeigt noch längere Zeit ein leicht graulicher Streifen in der Cornea ihren früheren Sitz. Das Infiltrat lässt eine weisse, oft halbmondförmige Trübung zurück, die natürlich bei centralem Sitz das Sehen schädigt.

Es handelt sich meist um scrophulöse Kinder, die in der Regel auch an phlyktänulärer Conjunctivitis und Keratitis gelitten haben.

Die Therapie ist darauf zu richten, das Vorschieben des Infiltrats nach dem Centrum zu verhüten. Oft genügt das Einstreichen von gelber Präcipitatsalbe, wie bei der phlyktänulären Keratitis. In anderen Fällen muss man die Gefässe über dem Sclerallimbus mit einem Messerchen, einer Scheere oder dem Galvanocauter ausgiebig durchschneiden und nöthigenfalls diese kleine Operation ein paar Mal wiederholen. Auch das Betupfen des Infiltrats mit dem Höllensteinstift ist empfohlen worden. Im Uebrigen wird die Behandlung nach denselben Principien zu leiten sein wie die der Kerat. phlytaenulosa, besonders ist zur Vermeidung von Recidiven die Anwendung von gelber Salbe oder Calomel noch länger fortzusetzen.

II. Bläschenbildung auf der Hornhaut.

Herpes corneae (Keratitis vesiculosa).

Es zeigen sich auf der Hornhautoberfläche kleinere Bläschen, theils rund, theils birn- oder strichförmig, die mit hellem klarem Serum gefüllt sind. Mikroskopisch finden sich in dem Inhalt grosse, stark glänzende und durchsichtige, kugelige, ei- und spindelförmige Gerinnungsfiguren und nur ausserordentlich spärliche Zellen und Kerne. Die Epithel-

age bildet den Ueberzug. Die Grösse des einzelnen Bläschens kann die eines kleinen Stecknadelknopfes, zuweilen die eines Hirsekorns erreichen, meist stehen sie gruppenweise zusammen. Ihre Zahl ist verschieden; in einem Falle zählte ich 15 Bläschen, bisweilen sieht man nur eins der zwei. Dem Auftreten derselben geht in der Regel eine mehr oder weniger grosse Unbequemlichkeit im Auge voraus, die sich in Brennen, Jucken, selbst in intensiverer Schmerzhaftigkeit äussert. Bisweilen aber auch entstehen sie dem Kranken unbemerkt. Nach einigen Stunden der am nächsten Tage sind sie geplatzt, und man sieht dann nur noch einen Epitheldefect, öfter mit anhaftendem Epithelhäutchen. In einzelnen Fällen hängen lange weissliche Fädchen herab (Fädchen-Keratitis, Leber, Uhthoff). Dieselben entstehen aus dem losgelösten Epithel, das sich durch die Lidbewegung fadenförmig zusammenrollt; dazu kommen noch Schleimpartikel der Conjunctiva (C. Hess). Die Iris ist meist normal, seltener verfärbt und schlecht auf Atropin reagierend. Die Vision ist etwa in 75 Procent der Fälle verringert.

Man kann drei Formen von Herpes corneae unterscheiden: 1) den inflammatorischen oder febrilen, von Horner zuerst als „katarrahalscher“ beschrieben. Hier ist die Hornhaut meist vollkommen intact vor der Bläscheneruption, die sich unter stärkerer pericornealer Gefässinjection und mit Schmerzen einstellt. In der Mehrzahl der Fälle besteht eine Entzündung des Respirationstractus (Pneumonie, katarrahalscher Husten, Schnupfen u. s. w.) oder anderer Schleimhäute; man findet alsdann oft gleichzeitig einen Herpes labialis oder nasalis. Jedoch sind nicht immer derartige Allgemeinerkrankungen vorhanden. Recidive sind selten. Die Regeneration des Epithels geht in der Regel nur langsam vor sich, indem die Hornhaut sich gleichzeitig etwas trübt. Es kann selbst zu einer eitrigen Hornhautinfiltration und Hypopyon kommen.

2) Herpes neuralgicus. Meist ist die Cornea schon in einem gewissen Reizzustand, sei es, dass Pannus, Phlyktänen, Ulcera u. s. w. bestehen, sei es, dass Verletzungen oder Operationen (z. B. beobachtet man die Bläschenbildung gelegentlich nach Kataraktoperationen) stattgefunden haben; doch kann die Affection auch eine sonst gesunde Hornhaut befallen.

Oefter bestehen Trigemineuralgien. Ihren eigenthümlichen Charakter zeigt diese Form besonders durch den Mangel erheblicherer Entzündungserscheinungen und schnelle Heilung der einzelnen Eruptionen, aber grosse Neigung zu typischen Recidiven, die bisweilen mit intermittirenden Neuralgien in Trigemineusten zusammenfallen. Treten die Recidive sehr zahlreich auf, so bleiben leicht Trübungen der Hornhaut zurück.

3) Herpes zoster der Lid- und Stirnhaut kann ebenfalls mit

Bläschenbildungen auf der Cornea einhergehen; letztere haben in ihrem Verlaufe den Charakter des inflammatorischen Herpes. Aber nicht alle Hornhautaffectionen, die den Zoster begleiten, treten als Bläscheneruption auf, und so darf der sogenannte Zoster ophthalmicus nicht ohne weiteres dem Herpes corneae gleichgesetzt werden.

Nicht nur bei dem κατ' ἐξοχὴν als neuralgisch bezeichneten Herpes corneae ist die Ursache in einer Affection der Nerven zu suchen, sondern auch bei dem Herpes inflammatorius. Hierfür spricht das oft gleichzeitige Bestehen von Herpes labialis, sowie das häufige Zusammenfallen mit Zoster.

Diagnostisch ist der Herpes von der Keratitis phlyctenulosa zu trennen, bei welcher letzteren auch bisweilen kleine Bläschenformen aber mit trübem Inhalt auftreten.

Die Therapie kann bezüglich der Bläschenbildung bei Herpes neuralgic. passiv bleiben; wenn Beschwerden vorhanden sind, tröpfe man Cocain ein und bringe durch Anstechen oder Einpudern von grobem Calomelpulver die Bläschen zum Platzen. Bedenklicher ist aber die Sache, wenn sich fortgesetzt Recidive einstellen. Bisweilen nützt auch hier Calomeleinpudern, sonst sind constanter Strom, Druckverband, Abschneiden der betreffenden Hornhautpartien (Hasner) neben den üblichen Nervenmitteln zu versuchen; in seltenen Fällen bleibt alles erfolglos.

Den inflammatorischen Herpes behandelt man mit Atropin und feuchtwarmem Druckverband; bei heftigeren Schmerzen mit Cocain und Narcoticis.

Keratitis bullosa.

Auf Hornhäuten mit parenchymatösen Trübungen, so nach Verbrennungen, öfter an degenerirten Augäpfeln — z. B. bei abgelaufenem Glaukom oder nach chronischer Iridochorioiditis — entstehen in einzelnen Fällen grosse, schwappende Blasen mit einem leicht truben, selbst blutigen Inhalt. Entzündliche Erscheinungen und Schmerzen sind öfter vorhanden, können aber auch ganz fehlen. Die Blasen platzen nach einigen Tagen, oder bleiben auch längere Zeit bestehen. Nach dem Platzen tritt meist Heilung ein.

Das abgehobene Hornhautblatt zeigte neben Epithel und Bowman'scher Membran in einem von v. Graefe untersuchten Falle auch Hornhautgewebe, in anderen Fällen nur Epithel (Schweigger, Saemisch). Etwa vorhandene Schmerzhaftigkeit sucht man durch Abtragen der vorderen Wand zu heben; Recidive müssen, falls sie Beschwerden veranlassen, vorzugsweise durch Behandlung der ursprünglichen Augenaffection (z. B. des etwa bestehenden glaukomatösen Processes) bekämpft werden.

III. Eitrige Hornhauterkrankungen.

Umschriebenes eitriges Hornhautinfiltrat.

Es bildet sich in der Hornhaut eine mehr oder weniger grosse gelbe, reich massenhafte Zellen-Anhäufung bedingte eitrige Infiltration, während gleichzeitig pericorneale Injection auftritt. Die Infiltration pflegt in die Tiefe des Gewebes einzudringen; die oberflächlichen Schichten stossen ab. Oft kommt es zur Hornhautperforation, mit welcher dann endlich eine erhebliche Besserung und die ausgesprochene Tendenz zur Heilung eintritt. Schon vor der Perforation pflegen Gefässe vom Hornhautrand her und zwar meist neben oberflächlichen solche, die in tieferen Schichten der Cornea sich befinden, zum Infiltrat zu verlaufen. Die Infiltrate treten einzeln oder multipel auf. Letzteres findet sich besonders häufig bei Kindern nach Exanthemen, so in der Reconvalescenz nach Scharlach, indem dicht am Hornhautrande dickgelbe, etwas gelbte und pustulös aussehende Infiltrationen mit starker Tendenz zur Perforation entstehen. Alte Hornhaut-Flecke und -Narben gerathen häufig in eitrigen Zerfall. Hyperämie der Regenbogenhaut ist oft nachweisbar, eine Iritis selten. Ebenso fehlen meist Hypopyen und wenn sie vorhanden, sind sie in der Regel nur klein. Ueber starke Lichtscheu, Thränen und Schmerzen, die sich in Stirn und Schläfe fortsetzen, wird nicht selten geklagt.

In der Mehrzahl der Fälle ist in einer gewissen constitutionellen Schwäche die Neigung zum eitrigen Zerfall zu suchen. So nach erschöpfenden Krankheiten, nach zu lange fortgesetztem Nähren der Kranken. Aber auch örtliche Ursachen sprechen mit, so finden sich bei Granulationen öfter eitrige Infiltrationen.

Die Prognose ist immerhin vorsichtig zu stellen, da es häufig zu Perforationen mit Irisvorfällen kommt. Da aber die Tendenz, sich in die Fläche auszubreiten, dieser Form fehlt, so pflegt nicht der Verlust des Auges herbeigeführt zu werden.

Die Therapie muss sich hauptsächlich danach richten, ob Conjunctivitis besteht oder nicht. Ist dieselbe und stärkere Absonderung vorhanden, so wird directes Touchiren der ektropionirten Lider mit Tannin- oder Bleilösungen besonders angezeigt sein. Feuchte Wärme, welche bei reinen eitrigen Hornhautprocessen sehr nützlich ist, ist in solchen Fällen zu vermeiden, ja nöthigenfalls durch kühle Umschläge — etwa drei Mal täglich $\frac{1}{4}$ Stunde — zu ersetzen. Die Hyperämie der Regenbogenhaut erfordert Atropin. Ist die Perforation des Geschwürs nahe, so sucht man ein Hineinfallen des Sphincter iridis in die Wunde zu verhüten. Je nach der Lage des Geschwürs, also z. B. bei peripherer, wird alsdann auch Eserin oder Pilocarpin einzuträufeln sein, um die

Pupille zur Contraction zu bringen. Bei gleichzeitiger Iritis sei man aber mit den Mioticis vorsichtig, da sie leicht die Entzündung steigern. Bei sehr heftigem Schmerz, vorzugsweise wenn die Ciliargegend auf Druck stark empfindlich ist, setzt man drei bis fünf Blutegel in die Schläfengegend und giebt, neben Anwendung der Arlt'schen Stirnsalbe, Narcotica.

Ist keine Conjunctivitis vorhanden, so sind neben Einträufelungen von Aqua chlori am empfehlenswerthesten die lauen antiseptischen Verbände. Sollten dieselben Schmerzen hervorgerufen, so wende man laue Umschläge mit Kamillenthee, Borsäure- oder Sublimatlösung mehrere Male täglich $\frac{1}{2}$ Stunde lang an. Man muss aber hier auch die Empfindungen des Patienten etwas berücksichtigen; es giebt Individuen, welche die lauen Umschläge wegen Vermehrung der Schmerzen nicht vertragen. — Ist die Perforation sehr nahe, buchten sich etwa schon die untersten Schichten des Geschwürs hervor, so macht man die Paracentese im Geschwürsgrund. Man bedient sich hierzu der Desmarres'schen Paracentesen- oder Punctionsnadel (Figur 141). Nach Abfluss des Kammerwassers vereengt sich die Pupille; die Refraction wird erhöht (Reymond). Will man die Wunde längere Zeit offen halten, so kann man die eingetretene Verklebung mit dem an der anderen Seite der Nadel befindlichen Spatel trennen. Bezüglich der Allgemeinbehandlung sind meist Roborantia angezeigt.

Hypopyonkeratitis.

Dieser von Roser eingeführte Namen bezeichnet eitrige Processe in der Hornhaut, die — im Gegensatz zum unschriebenen Eiterinfiltrat — die Tendenz haben, sich nicht nur in die Tiefe, sondern auch in die Fläche auszubreiten und sich mit grösseren Hypopyen zu verbinden. Die Hornhautaffection tritt unter verschiedenen Formen auf und hat danach auch verschiedene Namen erhalten: so Hornhautabscess (Arlt, Weber), torpides eitriges Hornhautinfiltrat (v. Graefe), Ulcus serpens (Saemisch). Die zerstörende Tendenz, die Complication mit Hypopyen wie auch Verlauf und Ausgang gestattet, aber die Einreihung dieser Formen in eine Krankheitskategorie.

Am häufigsten beobachtet man die Form des Ulcus serpens. Hier besteht meist in den mittleren Partien der Cornea ein rundliches oder ovaler, anfänglich sehr oberflächlicher Substanzverlust, an dessen Stelle die Cornea leicht grau und durchscheinend ist. An einem kleinen oder grösseren Theile des Randes — selten das Geschwür ganz um-



141

Paracentesen-
nadel von
Desmarres.

und — findet sich eine dicke, käsige, grau-weiße, ziemlich schmale bogenförmige Infiltration, bisweilen daneben punktförmige Herde. besonders die Infiltration des Randes ins Auge fällt und die Gefäßfläche fast im Niveau der übrigen Hornhaut zu liegen scheint, ist die Affection ein von sonstigen Geschwüren abweichendes Aussehen: ehlt die eigentlich grubenförmige Vertiefung. —

Aehnlich, wie oben beschrieben, schildert Arlt das zweite Stadium von ihm als Abscess bezeichneten Processes, nach Resorption oder Absorption des Eiters. Der ursprüngliche Abscess bildet eine abgetheilte gelbeitrige Infiltration unter Schmelzung der tieferen Hornhautlamellen; das Epithel und die obersten Schichten bleiben anfänglich intakten.

Bei dem torpiden Eiterinfiltrat sind in grosser Ausdehnung obersten Schichten eitrig infiltrirt. Später kommt es meist zu Ulcerationen, ohne dass jedoch das typische Bild des *Ulcus serpens* auftritt, in dem der Grund gelblich-eitrig infiltrirt bleibt. Gemeinsam mit dem *Ulcus serpens* ist ihm die Tendenz zur Ausbreitung und Hypopyonbildung.

Bisweilen können diese Formen allerdings als verschiedene Stadien desselben Processes vorkommen; doch ist dies durchaus nicht nöthig.

Wenn z. B. das Epithel durch ein Trauma abgerissen ist und eine Entzündung der Wunde stattfindet, so entsteht meist sofort ein *Ulcus serpens*, nicht etwa erst ein Abscess.

Von den Rändern des Geschwürs oder Eiterinfiltrats aus sieht man bei schiefer Beleuchtung weisslich-graue, nach der Hornhautperipherie verlaufende feine Striche — Zellen-Infiltrationen entsprechend —, die tief in das Parenchym hineingehen und öfter mit einander in Verbindung treten. Schon frühzeitig finden sich Veränderungen des Kammerwassers, indem es sich leicht trübt, und bald entstehen theils graue, theils fibrinöse, theils gelbe, mit Eiterzellen durchsetzte Massen am Boden der Kammer. Sehr häufig lassen sich Verbindungsstränge von der Hornhautinfiltration zum Hypopyon verfolgen. Da erstere sich nach der Absorption der vorderen Kammer ebenfalls entleeren, so ist die Lage derselben auf der hinteren Hornhautfläche — nicht etwa zwischen den Hornhautlamellen — erwiesen. Es handelt sich hier um ein Hindurchgehen der Eiterzellen in die vordere Kammer an der Stelle des Infiltrationsherdes und eine Senkung derselben auf der Membr. Descemetii (s. vorher). Die Hauptmenge der Eiterzellen wandert aber aus der Hornhautperipherie durch das Lig. pectinatum ein; übrigens besteht das Hypopyon vorzugsweise aus Fibrin. In sehr seltenen Fällen findet eine Senkung des Eiters zwischen den Hornhautlamellen selbst statt; so an der unteren Hornhautperipherie zustande gekommene, kleine,

gelbliche Halbmond führt den Namen Onyx oder Unguis: in der Regel handelt es sich jedoch um ein wirkliches, in der vorderen Kammer befindliches Hypopyon. Die Iris ist an dem Zustandekommen des Eiters meist wenig betheiligt, hingegen gehen die fibrinösen Gerinnsel von ihr aus. Hyperämien derselben fehlen selten, auch kommt es oft zu adhäscer Iritis; selbst Iridocyclitis kann eintreten.

Die Kranken verhalten sich bisweilen auffallend indolent, indem die Röthung des Auges, das Thränen und Schleichterschen sie wenig geurt. In anderen Fällen bestehen heftige Ciliarneurosen, die Tag und Nacht die Ruhe rauben. — Das Ulcus serpens pflegt sich sehr schnell peripher auszubreiten; in acht Tagen hat es bisweilen den grössten Theil der Hornhaut zerstört. Daneben geht es auch in die Tiefe; doch ist ein stärkerer Substanzverlust selten sichtbar, indem die Vertiefung dadurch wieder ausgeglichen wird, dass die übrigbleibende dünne Schicht Hornhaut dem intraocularen Drucke nachgiebt und nach vorn getrieben wird. Auch die torpiden Eiterinfiltrate dehnen sich oft mit erheblicher Schnelligkeit aus und richten grosse Partien der Hornhaut zu Grunde. Bei den eigentlichen Abscessen ist diese Tendenz weniger ausgeprägt. Ist es zur Perforation der Hornhaut gekommen, so pflegt sich der Process meist günstiger zu gestalten, indem sich in der Hornhaut Gefässe entwickeln und den Substanzverlust zur Heilung bringen, allerdings mit weisser Narbe. Häufig ist die Iris mit ihr verwachsen. Ebenso bilden sich bisweilen umschriebene Kapsellinsenstare, die sich selbst zu totale Linsentrübung erweitern können. Ist der Substanzverlust sehr ausgedehnt gewesen, so entsteht ein Staphylom oder auch Phthisis corneae. In seltenen Fällen treten innere heftigere Entzündungen auf, die zu Chorioiditis suppurativa und Panophthalmitis führen.

Aetiologie. Die Hypopyonkeratitis ist am häufigsten durch septische Infection veranlasst, und zwar in einer grossen Zahl der Fälle durch Secret alter Thränensackblennorrhoeen. Auf letztere ist bei jeder Hypopyonkeratitis zu fahnden. Ich habe Thränensackleiden in ca. 10 Procent der Erkrankungen beobachtet. Bisweilen besteht das Thränensackleiden nicht auf der Seite des erkrankten, sondern auf der des anderen Auges; auch muss man öfter darauf hin untersuchen, da bei der ersten Untersuchung zufällig kein ausdrückbares Secret im Thränensack vorhanden sein kann.

Impfungen des Thränensacksecrets auf Kaninchenhornhäute, die ich angestellt, haben die infectiöse Wirkung desselben erwiesen. In dem Secret vieler Thränensackblennorrhoeen (nicht alle haben sich nach meinen Impfversuchen an Kaninchenhornhäuten in gleichem Masse infectiös gezeigt) finden sich verschiedenartige Mikrocoecen und Stäbchen, unter letzteren besonders auffallend zu Gruppen gestellte, mit Gentiane

violett färbbare Bacillen, die kleiner als die Tuberkelbacillen sind und einen zur Länge verhältnissmässig grossen Dickendurchmesser zeigen. Impfungen mit Reinculturen verschiedener dieser Pilze haben ebenfalls Hornhautaffectionen hervorgerufen (Widmark, Sattler), jedoch stehen dieselben an Bösartigkeit denen mit reinem Secret nach, da in letzterem noch die bacteriellen Stoffwechselproducte von Einfluss sind. Auch in dem Hypopyon sieht man, wenn auch selten, Bacterien. Dass selbst Schimmelpilz eine Hypopyonkeratitis bewirken kann, lehrt ein Fall von Leber, wo *Aspergillus glaucus* sich im Hornhautgewebe fand. Dieser Autor hat die Entwicklung der Eiterungs-Processes in der Hornhaut besonders eingehend studirt. Es sind nach ihm die Stoffwechselproducte der Bacterien, welche, in starker Concentration die Zellen tödtend, in schwächerer reizend, die eigenartige Form der eitrigen Hornhautentzündung bedingen. Während sie an der Stelle ihrer Einimpfung einen necrotischen Heerd verursachen, wirken sie auf Leukocyten in den Gefässen des Hornhautrandes reizend (chemotactisch) und veranlassen das Auskriechen derselben. Die weissen Blutkörperchen wandern nunmehr zur Impfstelle, an deren Grenze sie gelähmt werden und absterben. Hierdurch entsteht der Infiltrationsring.

Den directen Anlass zur Infection geben meist Verletzungen der Cornea durch Zweige, Getreidehalme u. s. w.; bei Landleuten ist in der Erntezeit (Keratitis des moissonneurs) die Affection besonders häufig.

Aber auch ohne Verletzung und nachweisbare Infection kommen Hypopyonkeratiten vor. So in der Gestalt des torpiden Hornhautinfiltrats bei schwächlichen oder scrophulösen Kindern und nach Exanthemen, oder bei älteren herabgekommenen Individuen.

Besonders nach Pocken treten ähnliche schwere eitrige Infiltrationen der Hornhaut auf. Es handelt sich hier nur selten um Efflorescenzen, die der Pockeneruption auf der Haut analog wären und gleichzeitig mit ihr auftreten, sondern in der Regel um Hornhautprocesse, wie sie auch sonst bei herabgekommenen Individuen sich nach Typhus, Puerperalfieber, Diabetes u. s. w. zeigen. Zur Zeit der Hauteruptionen selbst habe ich bei Pockenkranken öfter Conj. phlyctenulosa gesehen.

Die Prognose ist um so schlechter, je später eine entsprechende Therapie eingeleitet wird; bei unschränkter Erkrankung ist Heilung wahrscheinlich. Ebenso wenn bei *Ulcus serpens* frühzeitig spontane Perforation eintritt. Günstig verlaufen öfter bei frühzeitiger Behandlung auch die diffusen torpiden Eiterinfiltrationen der Kinder, die sich auffallend resorbiren können.

Therapie. Im Beginn des *Ulcus serpens* und bei nicht zu grosser Ausbreitung desselben genügt die einfach medicamentöse Behandlung mit feucht-warmen, antiseptischen Verbänden neben Atropini-

sirung des Auges und täglich zweimaligem Einpudern von Jodoformpulver (Ravà). Letzteres Mittel übertrifft hier oft die sonst sehr brauchbare officinelle Aqua chlori. Diese oder eine 1procentige Creolinlösung kann man 1 bis 2mal täglich reichlich einträufeln, wenn Jodoform nicht vertragen wird oder unwirksam ist, was gelegentlich vorkommt. Auch das directe Bepinseln des Geschwürs mit Aqua chlori, Creolin oder mit Sublimatlösung (1:1000) ist entsprechenden Falls zu versuchen. An Stelle der dauernd getragenen feucht-warmen antiseptischen Verbände sind, falls der Druck des Verbandes schmerzhaft wird, feucht-warme Compressen mit 2- bis 3procentiger Borsäurelösung oder Sublimatlösung anzuwenden.

Bei dieser Therapie heilen eine Reihe von leichteren Processen bisweilen tritt auch eine spontane Perforation des Geschwüres ein, ohne allzu grossen Substanzverlust. Droht dieselbe, so wird man bei peripherem Sitze des Geschwürs das Atropin mit Pilocarpin oder Eserin vertauschen, um den Sphincterrand möglichst fern der Durchbruchstelle zu bringen. Manchmal scheint Eserin die Heilung zu unterstützen, in anderen Fällen aber verschlechtert es den Process; besonders dann wenn stärkere Iritis vorhanden ist.

Daneben ist ein etwa vorhandenes Thränensackleiden zu behandeln, indem man durch Sondiren dem Secret möglichst Abzug in die Nase verschafft und es desinficirt. Auch hier wirkt Jodoform vortrefflich, schon das einfache Einpudern in den Conjunctivalsack hebt bisweilen die Secretion auf. Sonst kann man auch durch die erweiterten Thränenkanälchen mittels einer Spritze Jodoformsalbe in den Thränensack einführen. Auch Ausspritzungen mit Aqua chlori oder Zinc. sulfur. Lösungen sind zu empfehlen.

Bei heftigen Schmerzen und wenn der Augapfel auf Druck empfindlich ist, erscheint bei nicht zu herabgekommenen Individuen die Ansetzen von Blutegeln angezeigt, daneben Narcotica. Bei torpiden Individuen sind Wein und Roborantia zu geben.

Selbst bei etwas grösseren Geschwüren und stärkerem Hypopyon kann man wohl zwei oder drei Tage das erwähnte friedliche Verfahren versuchen, doch wird es hier oft in Stich lassen und man muss neben den feucht-warmen Umschlägen und Jodoform — zu operativen Eingriffen schreiten, besonders dann, wenn der dünne Geschwürsgrund durch den Kammerwasserdruck schon hervorgebuchtet ist. Einfache Paracentesen pflegen hier nicht zu genügen, sondern es muss eine ausgiebige Eröffnung der vorderen Kammer gemacht werden, wie sie bei von Saemisch geübte quere Durchschneidung gestattet. Man geht zu diesem Zweck mit einem schmalen Graefe'schen Messer an einem Rande des Geschwürs noch im gesunden Gewebe in die vorderen

Kammer, führt dann das Messer, mit der Schneide nach vorn, in der vorderen Kammer hinter dem Geschwür entlang zum entgegengesetzten Rande, sticht dort aus und durchschneidet nach vorn ziehend quer den ganzen Geschwürsgrund. Das Kammerwasser fließt jetzt ab und der Eiter entleert sich, wenn auch nicht immer vollständig. Durch vorsichtiges Eingehen mit einer Irispincette kann man alsdann noch oft das ganze Gerinnsel herausziehen. Uebrigens macht es nicht viel aus, wenn auch etwas Eiter in der vorderen Kammer bleibt. Die heftigen Schmerzen, die der Kammerentleerung folgen, hören unter einem feuchtwarmen Verbands bald auf. Man muss darauf sehen, dass mehrere Tage lang die Kammer sich nicht wieder herstellt und zu dem Zweck alltäglich die etwa verklebte Wunde mit dem Knöpfchen des Weber'schen Thränenröhrchenmessers wieder eröffnen. Es ist dies nicht immer leicht, da die Membrana Descemetii und die hinteren Hornhautschichten bisweilen so schnell verkleben, dass man schon am nächsten Tage nicht mehr mit dem Knöpfchen die Wunde eröffnen kann, sondern diese Schichten vor sich her in die vordere Kammer stösst. Hier würde mit Vorsicht noch einmal das Graefe'sche Messer anzuwenden sein.

Das Saemisch'sche Verfahren rettet eine Reihe von Fällen, die ohne dasselbe verloren gehen würden und ist von den operativen Eingriffen der verlässlichste. Es hat die von v. Graefe geübte Iridectomy für diese Fälle vollständig verdrängt. Die später in einer Reihe von Fällen hervortretenden Kapsellinsentrübungen können nur indirect ihm zur Last gelegt werden, da sie wohl vorzugsweise Folge des längeren Anliegens der Linse an die geschwürige Cornea und der Einwirkung des auf der Kapsel haftenden Eiters sind. Möglich dass durch die Operation Veranlassung zu kleineren Kapselrissen (Deutschmann) gegeben wird; aber auch ohne Operation sieht man öfter umschriebene Linsentrübungen nach *Ulcus serpens* entstehen. —

Auch das Touchiren der infiltrirten Ränder mit *ferrum candens*, dem Galvanocauter (Gayet, Sattler, Nieden) oder dem von Eversbusch modificirten Thermocauter, jetzt in der Ausführung durch die mittels Cocain bewirkte Anästhesirung erheblich erleichtert, ist oft von Nutzen. Es hat aber immerhin den Nachtheil, dass ein Theil des Hornhautgewebes direct vernichtet wird; besonders bei grossen Geschwüren wird hierdurch die Neigung zur Staphylombildung unterstützt. In ähnlicher Weise, aber weniger zerstörend, wirkt das Auskratzen der Geschwürsränder.

Man thut bei grösseren Substanzverlusten gut, in der Heilungsperiode und noch lange nachher dauernd einen Druckverband tragen und Eserin, das durch die Irisentfaltung dem Vorrücken der Linse entgegenwirkt, einträufeln zu lassen. Keinenfalls darf der Krauke zu früh seine Arbeiten

aufnehmen, man sieht sonst leicht den mit glatter Corneanarbe Entlassenen mit grossem Staphyloin sich wieder vorstellen.

Die Abscesse und eitrigen Hornhautinfiltrate erfordern im Ganzen dieselbe medicamentöse Behandlung, nur ist die Wirkung des Jodoforms hier nicht so erprobt. Man wird besser Aqua chlor. Creolinlösung oder 1 bis 2procentige Lösungen von Chin. muraticum mehrmals täglich einträufeln. Besteht ein wirklicher Abscess, so kann man ihn mit einer breiten Paracentesennadel anstechen, doch gelingt eine eigentliche Entleerung meist nicht, da die Eiterzellen in den Hornhautlamellen haften. Ein quere Durchschneidung der infiltrirten Hornhaut oder die Anwendung des Galvanocauters erscheinen hier sowie bei dem diffusen Eiterinfiltrat nicht indicirt. Grössere Hypopyen, wenn sie etwa mehr als ein Drittel der vorderen Kammer einnehmen, entleert man mit einer breiten Punctionsnadel, die man quer durch die Eiterinfiltration der Hornhaut einsticht. Nöthigenfalls eröffnet man in den nächsten Tagen die Wunde wieder von Neuem.

Keratomalacie.

In sehr seltenen Fällen bildet sich im Centrum oder in der Peripherie (Ringabscess) eine Eiterinfiltration, die in wenigen Tagen sich über die ganze Hornhaut erstreckt und diese in einen nekrotischen Brei umwandelt, der sich zum Theil abstösst und zu ausgedehnten Perforationen führt oder auch eine Art Vertrocknung eingeht, als deren Endresultat dann ein Schwund der Hornhaut eintritt, so dass dieselbe schliesslich nur eine kleine, flache, weissliche, vielleicht noch an einer Stelle durchscheinende Platte am vorderen Pole des Auges bildet. Nach Kataraktextraktionen, bei acuten Conjunctivalblennorrhoeen und Diphtheritis conjunctivae sowie auch ohne andere örtliche Affection bei geschwächten, elenden Individuen, nach schweren Allgemeinkrankheiten, wohl auch als Folge septischer Infection (Manz) wird die Keratomalacie (*μαλακός* weich) gelegentlich beobachtet. Ich habe eine junge, sehr anämische Frau gesehen, die am dritten Tage nach einer normalen Entbindung an einer doppelseitigen eitrigen Hornhautinfiltration erkrankte. In drei weiteren Tage waren beide Hornhäute total vereitert.

Feucht-warme Umschläge neben Roborantien können angewandt werden, ohne dass man sich jedoch bei entwickelter Keratomalacie bezüglich der Erhaltung der Hornhaut etwas versprechen darf.

Keratitis xerotica.

Bei kachektischen Individuen beobachtet man eine eigenthümliche Hornhautverschwärung, der in der Regel eine Xerosis der Conjunctiva und oft, wie Mittheilungen Gouvéa's ergeben, auch Hemeralopie voran-

geht. Die Conjunctiva ist trocken, mit feinem Schaum und Schüppchen bedeckt, die unter dem Mikroskop Pflasterepithelzellen und Fett zeigen, ihrer Hauptmasse nach aber aus Bacillen bestehen (vgl. Xerosis conjunctivae).

Bei Bewegungen des Bulbus heben sich auf der zwischen den Lidern freiliegenden Schleimhaut kleine senkrechte Falten. Die Sensibilität der Cornea ist vermindert. Es treten einzelne vordere Conjunctivalvenen und Episcleralgefäße scharf hervor, ohne dass jedoch eine ausgeprägtere pericorneale Injection vorhanden wäre. Das Auge ist lichtscheu und thränt.

Ein kleiner meist central gelegener Bezirk der Cornea wird trocken, matt, grau, später gelblich getrübt. Das Epithel stösst sich in grosser Ausdehnung ab. Dann bildet sich eine fortschreitende Eiterinfiltration mit ulceröser Schmelzung, die in kurzer Zeit die Cornea gänzlich oder bis auf einen schmalen Rand zerstören kann. In anderen Fällen geht der Process langsamer voran und hält sich mehr im Bezirke der Lidspalte. Die Iris pflegt sich beim Fortschreiten auch zu betheiligen; nach Abstossung der Cornea kann sich eine Panophthalmitis entwickeln.

v. Graefe hat eine ähnliche Affection besonders bei elenden Kindern im zweiten bis fünften Lebensmonate beobachtet und als „Hornhautverschwärung bei infantiler Encephalitis“ beschrieben.

Es fand sich nämlich im Gehirn ausgedehnte fettige Degeneration der Neurogliaelemente, ohne dass jedoch klinisch eigentliche Hirnsymptome bestanden. Nachdem aber durch Jastrowitz' Untersuchungen die pathognomonische Bedeutung eines reichlichen Gehalts an Fettkörnchenzellen in den Gehirnen so jugendlicher Individuen zweifelhaft geworden ist, kann die Affection nicht wohl auf ein Gehirnleiden zurückgeführt werden, zumal sich ganz gleiche Hornhautaffectionen auch bei älteren Individuen finden, die an anderen Erkrankungen leiden. So hat Gouvêa sie bei kachektischen Neger in Brasilien vielfältig beobachtet; ich sah sie auch bei einem etwa achtjährigen, an Knochenaffection seit Jahren erkrankten Kinde. Es scheint, als wenn der nicht vollkommene Lidschluss, indem in Folge der allgemeinen Schwäche die Lidspalte etwas offen bleibt, für eine Reihe von Fällen die nächste Veranlassung durch Austrocknung der Hornhautoberfläche giebt. Eine weitere Rolle dabei wird der mykotischen Infection zufallen.

Die Prognose ist bei ganz jugendlichen Kindern für die Augen schlecht; in der Regel tritt bald der Tod ein. Bei Erwachsenen ist sie etwas günstiger.

Auch bei Lagophthalmus und Exophthalmus kann eine partielle Hornhaut-Vertrocknung auftreten: bei ersterem befällt sie meist die

untere, im Schlaf blossliegende Hornhautpartie, auf der sich oft eingetrocknete Secretkrusten finden, bei letzterem, da die Beweglichkeit des Bulbus verringert ist, den unbedeckten centralen Theil.

Die Therapie hat für Verschluss der Augen, Anwendung der feuchten Wärme und Hebung des Allgemeinbefindens zu sorgen; mit Berücksichtigung des Nachweises von Bacterien würde sich der feuchtwarme antiseptische Verband und Einträufeln von Chlorwasser empfehlen. — Gouvéa hat bei frühzeitigem Eingreifen sehr gute Erfolge vom Dampfspray von 40 Grad C. gesehen, den er 1 bis 3mal täglich 15 Minuten lang auf das Auge wirken lässt. Dazwischen Druckverband. Er benutzt zum Zerstäuben Kamillenthee oder einfaches Wasser.

Keratitis neuroparalytica.

Die Keratitisform, welche sich bei Trigemiuslähmung bildet, kann in ihrem Aussehen und Verlauf ganz der xerotischen entsprechen; in anderen Fällen kommt es nur zu einfachen Infiltraten oder Ulcerationen, die der Heilung wieder zugeführt werden können. Da die Sensibilität der Conjunctiva und Cornea aufgehoben ist, haften kleine Fremdkörper länger auf dem Bulbus, ehe sie durch Lidschlag entfernt werden. Und in der That wurde von Snellen und später von Senftleben die entstehende Keratitis einfach als eine traumatische aufgefasst, da man bei Kaninchen nach Trigemiusdurchschneidung durch entsprechenden Schutz der Augen die Entstehung derselben verhüten kann. Jedoch spricht gegen diese Auffassung, dass Form und Ablauf der Entzündung andere sind, als die, welche wir sonst nach Traumen sehen; trotz Schutzes des erkrankten Auges pflegt der Heilungsverlauf ein bei Weitem schlechter zu sein als bei traumatischen Entzündungen gleicher Ausdehnung. Zudem haben Versuche von Meissner und Schiff ergeben, dass ungeachtet erhaltener Sensibilität die Entzündung der Hornhaut erfolgt, wenn der mediale Theil des Trigemius allein durchschnitten wird. Bleibt dieser unverletzt, so tritt keine Entzündung auf (Meissner, Schöler und Uthhoff); es müssen demnach hier Nerven verlaufen, die in einer directen Beziehung zur Ernährung der Cornea stehen. Durch ihre Lähmung wird die Widerstandsfähigkeit der Hornhaut herabgesetzt und so ein günstiger Boden gegeben für die Einwirkung von Traumen und für eine durch Verringerung des Lidschlages verursachte Vertrocknung, auf die v. Graefe, neuerdings Feuer und v. Hippel das Hauptgewicht legen, und endlich vielleicht auch für die Einwanderung von Bacterien. Wenn man hiergegen anführen wollte, dass nach der jetzt häufig ausgeführten Neurotomia optico-ciliaris keine ähnliche Entzündung der Cornea eintritt, so ist zu beachten, dass, wenngleich die die Hornhaut versorgenden Ciliarnerven durchschnitten sind, doch die

Sensibilität der Conjunctiva erhalten bleibt und weiter der Lidschlag sich nicht vermindert, demnach viel weniger Veranlassung zu Traumen und keine zur Vertrocknung vorhanden ist. Beides kommt auch in Betracht für die meist entzündungsfrei bleibenden Fälle von Trigemiuslähmung, wo bei gleichzeitiger Oculomotoriusparalyse das herabgesunkene obere Lid das Auge schützt.

Die Prognose ist ungünstig, da beim Fortbestehen der Trigemiuslähmung ein dauernder Schutz des Auges schwer herzustellen ist. Gewöhnlich kommt es zu einem Leukom, selbst zu totalem Verlust der Cornea.

Die Therapie hat vor allem Befeuchtung des Auges und Abwehr von Verletzungen zu erstreben. Es ist daher ein dauernder feuchtwarmer antiseptischer Verband indicirt; bei gleichzeitiger Conjunctivitis ist diese zu behandeln, und es wird in solchen Fällen die feuchte Wärme nicht zu lange angewendet werden können. Daneben Atropin, oder aus früher auseinandergesetzten Gründen beim Fehlen einer Iritis gelegentlich Eserin. Auch Electricität und Strychnin-Injectionen unter die Schläfenhaut (Nieden) kann man versuchen. Ist ein Leukom entstanden, so wird bisweilen nachträglich durch eine Iridectomy, die in der Regel gut heilt, noch Besserung des Sehens geschaffen.

IV. Diffuse Hornhautinfiltrationen.

Pannus (*Keratitis pannosa*).

Grössere verästelte Gefässstämme, die, ursprünglich aus dem episkleralen Randschlingennetz entstehend, sich meist bis zu den hinteren Conjunctivalgefässen verfolgen lassen, setzen auf die Hornhaut über und verbreiten sich in ihrer Oberfläche. Ihre Lage ist zwischen Epithel und Bowman'scher Membran beziehentlich dicht unter dieser. Daneben zeigt die Hornhautoberfläche eine leichte diffuse Trübung durch Anhäufung von Zellen unter dem Epithel; ebenso Unregelmässigkeit, Hypertrophie und kleine Substanzverluste des letzteren. Auch die Bowman'sche Membran kann



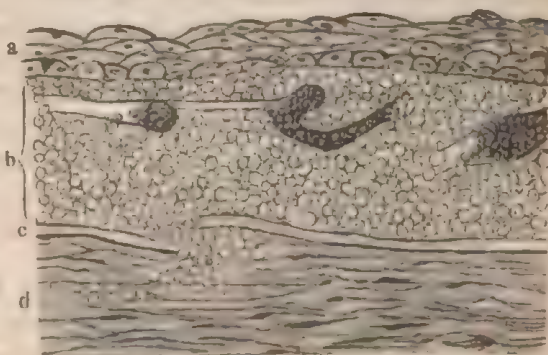

142.

Pannus.

a gewuchertes und unregelmässiges Epithel. b Infiltration lymphoider Zellen; Blutgefässe. c Bowman'sche Membran, an einer Stelle eingerissen. Hier geben lymphoide Zellen in das Hornhautgewebe (d).

durchbrochen werden und so eine Zelleneinwanderung in das Hornhautparenchym stattfinden (vergl. Figur 142). Der Verbreitungsbezirk der Gefäße ist bisweilen so ausgedehnt, dass die ganze Hornhaut mit ihnen durchsetzt ist; in anderen Fällen bleiben sie auf eine Partie beschränkt. Häufig ist nur die obere Hälfte befallen. Je nach der Intensität der Gefässentwicklung und Hornhauttrübung unterscheidet man einen Pannus tenuis und einen Pannus crassus oder sarcomatosus: hier kann die Cornea ein fleischähnliches rothes Aussehen annehmen. In den schweren Fällen kommt es später zu ausgedehnten Bindegewebsbildungen in den oberflächlichen Hornhautpartien. Ist das Hornhautgewebe nur wenig afficirt und sind vorzugsweise die oberflächlich verlaufenden, geschlängelten und verästelten, mit den hinteren Conjunctivalgefäßen in Verbindung stehenden Gefäße das Pathologische, so ist es correcter, nicht von Keratitis pannosa, sondern nur von pannösen Gefäßen zu sprechen, die übrigens in sehr seltenen Fällen auch zu kleinen Cornealapoplexien Anlass geben können. — Von subjectiven Erscheinungen bringt das acute Auftreten oft starke Lichtscheu, Thränen, Schmerzen; später treten die Sehstörungen mehr in den Vordergrund. Bei sehr dickem Pannus können die Kranken sich nicht mehr allein führen, sehen kaum noch die Zahl der Hände. Daneben ist oft vermehrte Secretion vorhanden, die von den complicirenden Conjunctivalaffectionen abhängig ist.

Wenn der Pannus sich zurückbildet, verschwinden die Gefäße allmählich und die Cornea lichtet sich. Die Trübung kann der Therapie ganz weichen, besonders bei jugendlichen Individuen, oder noch einen leichten durchsichtigen Schleier, oft nur bei schiefer Beleuchtung und an umschriebenen Stellen erkennbar, zurücklassen. In anderen Fällen, wenn der Pannus länger bestanden und wenn sich, wie nicht selten, umschriebene Hornhautinfiltrate, selbst eitriger Natur, hinzugesellt haben, bleibt eine intensive oberflächliche Trübung neben umschriebenen weißlichen Narben. Auch veranlasst ein derartiges eitriges Infiltrat gelegentlich eine Perforation mit Irisprolaps, so dass eine vordere Synechie entsteht.

Iritis complicirt öfter den Pannus: besonders ist auf Iritis serosa zu achten, bei der ohne stärkere Miosis die vordere Kammer tiefer wird und secundäre Steigerung des intraocularen Druckes auftritt. In sehr schweren Fällen erfolgt eine Art Schrumpfung der Hornhaut: sie wird weisslich, trocken und abgeflacht, meist nur noch mit spärlichen Gefäßen durchzogen.

Aetiologie. 1) Trachom bildet die häufigste Ursache des Pannus, der hierbei lange Zeit auf die obere Hälfte der Cornea beschränkt bleibt. 2) Keratitis phlyctenulosa führt bei längerem Bestehen zu Pannus, der meist die ganze Hornhaut einnimmt. 3) Chronische Blennorrhoea, selbst einfacher Katarrh kann bei alten Leuten gelegentlich eine umschriebene

pannöse Trübung veranlassen. 4) Trauma. Sowohl die directe Verletzung der Cornea durch schiefstehende Cilien bei Trichiasis und Entropium oder durch Fremdkörper, als auch die bei Ectropium durch grössere Blosslegung der Cornea bewirkte Reizung kann Pannus verursachen. 5) In der Heilungsperiode von Infiltraten oder Geschwüren treten nicht selten pannöse Gefässe auf (Pannus regenerativus).

Die Prognose richtet sich nach der Ursache. Ist diese schnell zu beseitigen, so ist auch baldige Heilung zu erwarten. Von den einzelnen Formen pflegt die bei Trachom vorkommende besonders hartnäckig zu sein, doch kann man bei Ausdauer oft überraschende Erfolge erzielen. Kaum der Heilung zugänglich ist der Pannus bei totaler narbiger Umwandlung der Conjunctiva. Der phlyktänuläre Pannus klärt sich in der Regel.

Behandlung. Der trachomatöse Pannus pflegt sich mit der Heilung des Schleimhautprocesses zurückzubilden, besonders ist hierauf zu hoffen, wenn die Schleimhaut noch Hyperämie und Granulationen zeigt, weniger wenn sich ausgedehnte Narben gebildet haben; aber auch hier kann die Behandlung der einzelnen, zwischen den Narben befindlichen hyperämischen und geschwellten Schleimhautpartien oder der noch vorhandenen Granulationen Erfolge erzielen. Auf diese Behandlung, die im Kapitel Trachom besprochen ist, muss das Hauptgewicht gelegt werden. Giebt jedoch die Beschaffenheit der Schleimhaut keine besonderen Indicationen mehr, so ist der Pannus direct anzugreifen. Hier ist die Guthrie'sche Salbe (Argent. nitricum 0.4, Acet. plumb. gtt. 8, Vaselini 8.0) oft von gutem Erfolge. Auch der Zerstäubungsapparat, durch den laue, schwach adstringirende Lösungen gegen den offengehaltenen Bulbus geworfen werden, ist bisweilen mit Nutzen verwendbar. Besondere Aufmerksamkeit ist der Vernichtung der zuführenden Gefässe am Hornhautrande zuzuwenden. Man kann hier die punktförmige Cauterisation der einzelnen Gefässe mit dem Glüheisen anwenden, oder auch sie öfter mit dem Höllensteinstift — unter nachfolgender Neutralisation — touchiren. Weniger ausreichend wirkt die einfache Durchschneidung der Gefässe. Ist die Gefässentwicklung sehr stark und verbreitet, so empfiehlt es sich, die Peritomie oder Syndectomie auszuführen. Man schneidet hierbei mit der Scheere ein 2 bis 3 mm breites Stück Conjunctiva, circulär mit dem Hornhautrande und diesem sich anschliessend, heraus. Um eine wirkliche Unterbrechung und Zerstörung der Gefässe zu erreichen, wird das darunterliegende episclerale Gewebe stark scarificirt. Die Reaction auf diesen Eingriff führt anfänglich zu einer stärkeren Trübung der Cornea, die sich nach und nach wieder zurückbildet. Die gute Wirkung tritt erst nach Wochen zu Tage.

Die Einimpfung einer acuten Blennorrhoe — am besten wird das

Secret einer Ophthalmia neonatorum benutzt — wurde bereits von Jäger gegen Pannus empfohlen und ist in neuerer Zeit in Frankreich und England wieder mehr geübt worden. Natürlich darf man die Methode nicht anwenden, wenn noch ein Auge intact ist, da leicht Uebertragung und Zerstörung der intacten Hornhaut eintreten könnte. Aber die veröffentlichten Resultate sind nicht gerade sehr verlockend, in den günstigsten Fällen ist nach vielmonatlicher Behandlung eine Besserung erzielt, die, wie mir scheint, in dieser Zeit auch mit milderem Mitteln zu erreichen wäre. Bei vier- bis sechsmonatlicher Klinikbehandlung habe ich es ebenfalls öfter erreicht, dass Patienten, die Finger in ein paar Meter zählten oder selbst nur noch Handbewegungen erkannten zu $\frac{1}{3}$ bis $\frac{1}{2}$ Sehschärfe kamen. Das intensive und tiefliegende Narbengewebe in der Hornhaut lichtet sich aber weder durch eine künstliche Blennorrhoe noch durch andere Mittel. Der Inoculation blennorrhoeischen oder gonorrhoeischen Secrets ist das Bepinseln mit Jequirity-Maceration (s. S. 417) jedenfalls vorzuziehen, vorausgesetzt, dass keine Papillarschwellung besteht.

Der Pannus nach chronischer Blennorrhoe pflegt weniger gefährlich zu sein, da das Grundleiden sich meist leichter heben lässt: darauf ist die Therapie zu richten. Gegen phlyktänulären Pannus ist bei nicht zu heftigem Reizzustande, wo erst antiphlogistisch mit mässig kühlen Umschlägen und Atropin vorzugehen ist, von bester Wirkung die gelbe Quecksilbersalbe, die wie bei der phlyktänulären Keratitis täglich einmal eingestrichen und verrieben wird. Das Verreiben (Massage) kann man auch etwas verlängern. —

Bei traumatischem Pannus sind die Ursachen zu heben: so schiefstehende Cilien, die bisweilen wegen ihrer Feinheit und weissen Farbe übersehen werden, mit der Pincette auszuziehen oder durch Lidoperation oder Abtragung zu entfernen. Verkalkte Meibom'sche Drüsen sind zu öffnen und ihres Inhaltes zu entleeren. Distichiasis, En- oder Ectropium sind operativ anzugreifen. Der regenerative Pannus ist natürlich nicht zu bekämpfen, sondern eventuell durch laue Umschläge zu unterstützen. Er schwindet mit der Heilung der primären Hornhautaffectionen meist auffallend schnell.

Ist die Hornhaut bereits weissnarbig und geschrumpft, so ist eine Aufhellung nicht zu erwarten. In Fällen, wo auch die Conjunctiva geschrumpft ist, sorgt man für Befeuchtung des Auges, indem man öfter laue Milch oder eine dünne Lösung von Natr. carbon. (0.3 ad 500) einträufelt.

Keratitis parenchymatosa (interstitialis, profunda, diffusa).

Anfänglich bildet sich im Centrum der Cornea oder auch am Rande eine leichte, sehr durchscheinende grauliche Trübung, die sich allmählich immer mehr ausdehnt und schliesslich die ganze Hornhaut einnimmt, so dass dieselbe, zumal die Oberfläche meist eine zarte Stichelung zeigt, den Anblick von behauchtem Glase bieten kann. [In sehr seltenen Fällen sind punktförmige Trübungen von solcher Kleinheit und Durchsichtigkeit vorhanden, dass man sie nur mit der Lupe entdeckt: Reizbarkeit des Auges mit leichter pericornealer Injection, für die sonst keine Erklärung vorliegt, macht erst auf das Leiden aufmerksam.] Bei entwickelter Krankheit gelingt es oft nicht mehr mit dem Augenspiegel die Details des Augenhintergrundes zu erkennen, während man die Iris und Pupille noch durchscheinen sieht. Einzelne Partien der Hornhaut sind etwas intensiver getrübt als andere. Dies tritt besonders im Stadium der Heilung hervor, wo die Trübungen sich an bestimmten Stellen verdichten, während andere Partien wieder durchsichtig werden. Ein eitriger Zerfall wird nur ganz ausnahmsweise beobachtet. In der Regel klärt sich die Hornhaut ziemlich vollständig, wengleich kleine sehr durchsichtige Trübungen, die man schliesslich nur noch mit schiefer Beleuchtung erkennt, nicht selten zurückbleiben. Oft ist die Injection der Conj. bulbi dabei sehr gering, ja sie kann ganz fehlen. Bei Reizung des Auges stellt sich aber auch selbst hier eine pericorneale Röthe ein. Eine Gefässentwicklung in der Cornea, wenigstens soweit sie makroskopisch erkennbar, ist zur Resorption der Infiltrate nicht erforderlich.

In anderen Fällen hingegen zeigt sich gleich beim Beginn oder später ausgeprägte conjunctivale und pericorneale Röthe, selbst mit stärkeren Reizerscheinungen. Auch in die tieferen Schichten der Cornea gehen Gefässe, die sich zu Netzen entwickeln können; dieselben schwinden nach der Heilung nur sehr langsam und können gelegentlich (durchaus nicht immer) mit der Lupe noch nach Jahren constatirt werden.

Die subjectiven Störungen sind bisweilen, abgesehen von den Sehstörungen, fast Null, so dass die Patienten selbst eine einseitige ausgeprägte diffuse Keratitis haben können, ehe sie durch das Befallensein des anderen Auges und die nunmehr hervortretende Schwachsichtigkeit zum Arzte geführt werden. Letztere kann so stark sein, dass nur noch Bewegungen der Hand in der Nähe erkannt werden. In anderen Fällen hingegen sind Thränen und Lichtscheu und sogar erheblichere Schmerzen vorhanden.

Complicationen zeigen sich in der Hornhaut und in der Iris. So entstehen in seltenen Fällen in der Hornhaut intensive umschriebene dicke Infiltrate, die schliesslich weisse Flecke zurücklassen. Auch die

Membrana Descemetii hat bisweilen punktförmige Beschläge, abstammend von einer begleitenden Iritis serosa. Die Pupille ist fast immer eng und reagirt schlecht auf Atropin. Auch kann es zu plastischer Iritis mit hinteren Synechien, selbst kleinen Hypopyen kommen. Gelegentlich sieht man eigenthümliche, stecknadelknopfgrosse, weissliche Exsudationen ganz am Kammerrande vor dem *Ligam. pectinatum*, die sich zur *Membrana Descemetii* herüber fortsetzen und kleine Brücken (vordere Synechien) bilden, die sich nach Heilung der Krankheit noch lange erhalten. Ebenso finden sich bisweilen mehr oder weniger intensive Glaskörpertrübungen und disseminirte Chorioiditis. Während hier in der Regel der intra-oculare Druck hoch ist, so wird doch ausnahmsweise auch eine primäre oder secundäre Hypotonie beobachtet. In zwei höchst merkwürdigen Fällen, die Klein beobachtete, kam es bei total getrüübter Cornea sogar zu einer vollständigen Phthisis mit Erblindung, indem die vordere Kammer aufgehoben und der Bulbus matsch wurde: dennoch erfolgte später Restitution. —

Es ist die Beschaffenheit der Iris und das Sehvermögen immer genau zu untersuchen; letzteres muss, falls man Complicationen ausschliessen will, den durch die Hornhauttrübung gesetzten optischen Hindernissen gleich sein, darf also beispielsweise in Fällen, wo die Iris noch gut zu erkennen ist, nicht auf quantitative Lichtempfindung herabgesetzt sein. Das Gesichtsfeld ist bei uncomplicirten Fällen natürlich frei.

Der Verlauf der Krankheit ist ein ausserordentlich langwieriger. Monate, selbst Jahre können vergehen. In der Regel wird ein Auge nach dem anderen befallen, meist so, dass das erste noch erkrankt ist, wenn das zweite anfängt, krank zu werden. Ich habe auch gesehen, dass ein Auge über ein Jahr schon gesund war, als das zweite erkrankte. In seltenen Fällen bleibt ein Auge dauernd verschont. Fast alle erkrankten Individuen stehen im Alter von 6 bis 20 Jahren.

Pathologisch-anatomisch wurde eine dichte Zellen-Infiltration besonders der hintersten Hornhautschichten gefunden; auch im *Ligam. pectinatum* und in der Iris sind zahlreiche, zum Theil zu kleinen Knötchen verdichtete Zellen angehäuft. Daneben neugebildete Gefässe; auf dem Endothel der *Membr. Descemetii* an umschriebenen Stellen Auflagerungen von Rundzellen.

Die Aetiologie der Affection scheint in einer constitutionellen Anomalie gesucht werden zu müssen. Dafür spricht die Doppelseitigkeit des Auftretens und das Aussehen der Patienten. Meist sind es bleiche anämische Individuen, oft besteht oder bestand Scrophulose. Verhältnissmässig häufig erkranken junge Mädchen nach der Pubertätsentwicklung, bei denen ein eigenthümlicher, graugelber Teint auffällt. Menstruations-

anomalien sind oft vorhanden. Selten handelt es sich um vollkommen gesunde blühende Personen.

Hutchinson hat als Ursache der Kerat. diffusa hereditäre Lues hingestellt. Wichtig für die Diagnose der letzteren ist ihm besonders das Aussehen der oberen bleibenden Schneidezähne, die an ihrer Schneide anfänglich kleine conische Spitzen zeigen, welche sich allmählich abnutzen, sodass schliesslich die Schneidefläche einen concaven Bogen mit seitwärts hervorragenden Spitzen zeigt. Diese Zahnform ist übrigens von der bei Rhachitis und sonst vorkommenden zu unterscheiden, wo auf der Schneidefläche kleine Zacken, in der Schmelzfläche querlaufende Furchen vorhanden sind. Daneben gelten ihm als Symptome der hereditären Lues eine eigenthümliche Bildung des Gesichtes und Schädels (Oberkiefer und Nasenrücken auffallend flach); ferner Narben an den Mundwinkeln, in der Mund- und Nasenhöhle als Folge von Ulcerationen, Hals-Lymphdrüsen, Auftreibungen der Tibia und Schwerhörigkeit. Wenngleich in der überwiegenden Zahl der Fälle in der That hereditäre Lues nachweisbar ist, so fehlt sie doch sicher in anderen. Man wird diese letzteren Fälle natürlich am seltensten in unseren Metropolen sehen, wo die Syphilis eine so ausgedehnte Verbreitung gefunden hat. Im übrigen können auch die angegebenen Merkmale durchaus nicht ohne weiteres als beweiskräftig für hereditäre Lues gelten.

Arlt unterscheidet ätiologisch eine Kerat. lymphatica (scrophulosa), Kerat. ex lue hereditaria und Keratitis nach Intermittens. Er findet, dass bei der Kerat. ex lue hereditaria die Gefässentwicklung in der Cornea weniger häufig, die Entzündung des Uvealtractus aber öfter auftritt als bei der Kerat. scrophulosa s. lymphatica: ein Unterschied, der jedenfalls auch recht häufig vermisst wird.

Die Prognose ist im Ganzen günstig, da die meisten Fälle heilen und ein gutes Sehvermögen wieder erlangen. Getrübt wird sie durch etwaige Complicationen. Jedoch pflegen selbst nach schweren Complicationen oft im Laufe der Jahre dennoch Heilungen zustande zu kommen.

Die örtliche Behandlung übt in der Regel keinen sehr erheblichen Einfluss auf den Ablauf des Processes. Sie wird vorzugsweise darauf gerichtet sein, Complicationen abzuhalten und die vorhandenen zu bekämpfen. Man thut gut, dem Patienten gleich mitzuthemen, dass die Krankheit Monate lang dauern wird, dass, falls erst ein Auge erkrankt ist, auch das zweite wahrscheinlich erkranken werde, dass aber andererseits auch Heilung und Wiedererlangung eines guten Sehvermögens zu erwarten stehen. Vor Allem ist die Constitution zu berücksichtigen. Bei schlechtem Appetit und Anämie würde zuerst die Nahrungszufuhr durch entsprechende, die Verdauung fördernde Mittel zu heben sein; später ist

Eisen am Platze. Bei scrophulöser Anlage letzteres als Jodeisen. Auch der lange fortgesetzte Gebrauch von Leberthran empfiehlt sich. Ist Lues vorhanden, so muss Quecksilber oder Jodkali benutzt werden. Gegen die Reizbarkeit der Iris wendet man Atropin an. Zur Beschleunigung des Krankheitsverlaufs hat man warme Umschläge empfohlen, ohne dass davon jedoch viel Nutzen zu sehen ist. In einzelnen Fällen, wo jede Injection fehlt, scheint das Bestreichen der Uebergangsfalte des unteren Lides mit mitigirtem Lapis, alle 2 bis 4 Tage wiederholt, die Klärung zu beschleunigen. Beginnt dieselbe, so kann man in vorsichtiger Weise und die Irritation beachtend, auch Calomel oder gelbe Präcipitatsalbe und Massage versuchen. Ist der Reizzustand der Augen nicht erheblich, so lasse man die Kranken mit einer Schutzbrille an die Luft gehen. Bei starker Gefässinjection, die lange unverändert bleibt, hat man mit Erfolg die Peritomie angewandt. Besteht Iritis, so ist bei heftigeren Schmerzen und starker Injection das Ansetzen von Blutegeln nöthig steht ein Uebergang auf das Corpus ciliare oder den Glaskörper zu befürchten, so sind Einspritzungen von Sublimat oder Inunctionskuren zu empfehlen. Auch von Schwitzkuren, durch Pilocarpineinspritzungen eingeleitet, habe ich Vortheile gesehen. Ist starke Descemetitis vorhanden, so kann man bei normalem oder erhöhtem intraocularen Druck wiederholt Punctionen machen; bisweilen ist hier die Iridectomy angezeigt. Auch subconjunctivale Sublimat-Injectionen sind empfohlen.

Sclerosirendes Hornhautinfiltrat.

An einer Stelle, die der Hornhaut benachbart ist, findet sich zuerst eine scleritische oder episcleritische Infiltration. Von dieser aus geben Gefässe zur Hornhaut; am Rande derselben bildet sich alsdann eine grauweissliche fleckenförmige Verfärbung, die sich nicht scharf von der Umgebung abgrenzt und allmählich mehr nach dem Centrum der Cornea zuschiebt, wo sich umschriebene, fast wie Leukome aussehende weisse Infiltrate bilden können. Oefter kommen von mehreren Seiten solche Schübe, bisweilen ist die ganze Peripherie grau getrübt. Anatomisch hat E. Berlin in einem Falle eine Einwanderung adenoiden Gewebes mit einkernigen Rundzellen und massenhafter Bildung hyaliner Substanz gefunden. Meist klären sich die Trübungen wieder, aber nur sehr langsam im Verlaufe von Monaten. Auch centrale, graue, mit intensiv weissen, kalkartigen Stellen durchsetzte Infiltrate, Iritis, Descemetitis und Glaskörpertrübungen compliciren verhältnissmässig häufig diese Affection. Im Uebrigen entspricht der Verlauf sehr dem der Kerat. parenchymatosa diffusa, nur dass die Trübungen nicht so diffus sind und schliesslich am Rande der Cornea bläulich-weiße Verfärbungen, ähnlich dem Sclera-

gewebe, zurückbleiben: die Sclera greift scheinbar in das Gebiet der Corneaperipherie hinein. Auf der Lederhaut selbst bilden sich an der Stelle der früheren Scleritis dunklere violette Flecke. Wie bei der einfachen diffusen Keratitis werden meist beide Augen hinter einander befallen. Die Therapie hat sich besonders gegen die scleritischen Processe und gegen etwaige Complicationen zu wenden. Für die Hornhaut selbst genügt in der Regel neben Atropinisirung ein abwartendes Verfahren. In widerspenstigen Fällen, bei ausgebreiteten Trübungen mit starker Sehschärfeabnahme empfiehlt sich die Peridectomie, von der ich vortreffliche Wirkungen gesehen habe. Auch werden etwaige Säfteanomalien zu heben sein: so hat man bei Gicht von Lithium salicylic. Nutzen gesehen (Dufour). Ferner sind Pilocarpin-Einspritzungen gelegentlich von Vortheil gewesen.

V. Hornhautgeschwüre.

Die Geschwüre der Hornhaut entstehen von der Oberfläche her, indem das Epithel verloren geht und die Zerstörung in die Tiefe fortschreitet, oder von innen her, indem zuerst eine Infiltration sich bildet, die dann exulcerirt. Im Ganzen pflegt bei letzterer Entstehungsweise der Grund der Geschwüre trüber und undurchsichtiger zu sein als bei ersterer. Sie compliciren sich bisweilen mit Hypopyon und Iritis. Kommt es bei nicht zu tief gehenden Geschwüren zur Heilung, so stellt sich, nachdem sich der trübe Grund gereinigt hat, zuerst das Epithel wieder her und dann erst allmählich das verloren gegangene Hornhautgewebe, sodass noch längere Zeit Vertiefungen mit glänzender Oberfläche nachweisbar sind (Reparationsgeschwüre). Um zu erkennen, ob das Epithel noch fehlt, hat Straub das Betupfen mit einer Fluoresceinlösung (nach Thomalla am besten 2proc. Lösung von Grübler's Fluorescein in 35proc. Natr. carbonic.-Lösung) empfohlen: der Defect färbt sich dann intensiv grün; nach einer Stunde ist die Färbung wieder verschwunden. — Bei grösserem Substanzverlust ist das neugebildete Gewebe nicht durchsichtig, sondern bildet eine mehr oder weniger trübe Narbe, die entweder im Niveau der übrigen Hornhaut liegt, oder hervortritt (ektatische Hornhautnarbe, bei grösserer Ausdehnung Staphyloma corneae), oder auch sich abflachend zu einer Verkleinerung der Cornealfläche führen kann, die bei stärkster Entwicklung als Phthisis corneae bezeichnet wird.

Der Beginn der Heilungsperiode der meisten tieferen Geschwüre kennzeichnet sich dadurch, dass Gefässe in der Cornea entstehen, die vom Limbus her zu dem Geschwüre laufen, dessen Grund gleichzeitig seine schmutzige oder intensiv gelbliche Färbung verliert.

Gehen die Geschwüre immer mehr in die Tiefe und zerstören sie die Hornhaut bis auf ihre hintersten Schichten, so widerstehen letztere,

sobald der Substanzverlust auch in der Fläche eine gewisse Ausdehnung erreicht hat, nicht mehr dem Drucke des Kammerwassers und werden etwas nach vorn gebuchtet (*Hernia corneae* oder *Keratocoele*); es bildet sich eine Art durchsichtigen Bläschens. Wird nun die Niveaudifferenz mit der gesunden Hornhaut ausgeglichen, so kann beim oberflächlichen Anblick der Zustand übersehen werden. Bei manchen Geschwüren, die bei acuter Blennorrhoe oder Diphtheritis auftreten, ist dies besonders häufig. Die focale Beleuchtung wird hier Auskunft geben.

Kommt es zur Perforation, so fliesst das Kammerwasser ab, und Iris und Linse legen sich der Hornhaut an unter gleichzeitiger Verengerung der Pupille. Die Abnahme des Augeninhalts bedingt eine starke Herabsetzung des intraocularen Druckes. Meist tritt im Moment plötzlichen Kammerwasserabflusses eine sehr heftige, aber bald vorübergehende Ciliarneuralgie auf. Ist die Oeffnung sehr klein, so fliesst der Humor aqueus nur langsam ab; es kann auch zum Verschluss kommen, ehe er ganz ausgelaufen ist. Steigt der intraoculare Druck, so entleert sich von neuem die Flüssigkeit; gelegentlich sickert sie tagelang beständig ab, ohne dass die vordere Kammer sich herstellt (*Fistula corneae*). Je kleiner die Durchbruchstelle ist, um so geringer die Gefahr für das Auge. Bei sehr ausgedehnten Perforationsöffnungen können sich Linse und Glaskörpertheile entleeren, selbst stärkere intraoculare Blutungen eintreten. Gewöhnlich bildet sich, falls eine grössere Hornhautöffnung der Iris gegenüber liegt, ein Vorfall derselben (*Irisprolaps*), der selbst, wenn er sich zurückbildet, doch eine Anheftung der Iris an die Cornea (vordere Synechie) zurücklässt. Bei kleinerer Perforation legt sich die Iris nur an; aber auch hierdurch kann eine bleibende vordere Synechie zustande kommen. Die letztere ist am ehesten zu befürchten, wenn der Pupillenrand in die Cornealöffnung fällt; liegt die Iris mit ihrer Fläche an, so wird sie durch das Wiederausammeln des Humor aqueus leichter von der Wunde abgedrängt. Der Irisprolaps zeigt sich im Beginn als ein schwarzer Fleck oder als schwarze Hervorragung; später nimmt er eine mehr schiefergraue Färbung an. Sammelt sich das Kammerwasser dahinter an, so bildet er eine gespannte Blase. Bei einigem Bestehen pflegt eine Wucherung der vorgefallenen Iris einzutreten, bei der sich ein bräunlichrothes Granulationsgewebe bildet. Kleinere Irisprolapse werden in der Heilungsperiode durch die weissliche Narbenbildung, die vom Rande des Hornhautgeschwüres beginnt, wieder zurückgepresst, sodass schliesslich ein weisser Fleck, an den die Iris geheftet ist (*Leucoma adhaerens*), übrig bleibt. In anderen Fällen behält aber die Partie, vorzugsweise in ihrem centralen Theile, auch nach der Heilung ihre schwärzliche Färbung. —

Ist der Vorfall sehr gross, so giebt es in der Regel ein Staphyloom; oder man kann bisweilen Vorfälle von 3 bis 4 mm im Durchmesser vollkommen zurückgehen und im Niveau verheilen sehen.

Alle vorderen Synechien schliessen für die Zukunft eine gewisse Gefahr in sich, indem es zu frischen Erweichungen oder auch ohne diese zu Drucksteigerungen mit Secundärglaukom kommen kann. Selbst letale Entzündungen, wie schleichende oder acute eitrige Irido-Cyclitis, können noch nach Jahren von ihnen ihren Ursprung nehmen, besonders dann umschriebene Iris-Staphylome, die ihre dunkle Färbung und Dünnschicht behalten haben, in der Nähe der Hornhautperipherie zurückgeblieben sind. Dieselben scheinen einer bakteriellen Infection besonders zugänglich zu sein (Wagenmann).

Nach der Perforation der Geschwüre oder auch noch während ihres Fortschreitens setzt sich bei den schwereren Formen und in selteneren Fällen die Entzündung auch auf Chorioidea und Glaskörper fort, sodass das Auge vereitern kann.

Aetiologie. 1) Aeusserere Verletzungen, die zu einem Verlust der Epithelschicht führen, heilen für gewöhnlich leicht. Nur bei Infection der Wunde, etwa durch das Secret einer Thränensackblennorrhoe, kommt es zu schweren Erkrankungen, wie sie z. B. das *Ulcus serpens* (vgl. *Pyomyon-Keratitis*) darbietet. 2) Conjunctivalaffectionen. Bei phlyktularer Conjunctivitis finden sich öfter randständige kleinere Geschwüre, ferner bei Conjunctivitis alter Leute, bei chronischen Conjunctividen, bei Trachom; besonders tiefe Ulcerationen treten bei Blennorrhoe und Diphtheritis auf. 3) Lidaffectionen. Trichiasis, Entropium. 4) Voraufgegangene Hornhautinfiltrate oder Abscesse. 5) Allgemeine constitutionelle Erkrankungen, besonders Scrophulose.

Die Prognose richtet sich nach der Tiefe und Ausdehnung des Geschwüres. Ist Perforation eingetreten, so pflegt die an der betreffenden Stelle entstehende Narbe nicht zu verschwinden. Hingegen lichten sich bei mehr oberflächlichem Substanzverlust die zuerst weisslichen Narben im Laufe der Jahre immer mehr; die im Kindesalter entstandenen können später fast ganz durchsichtig werden. Einzelne, unten noch zu erwähnende Geschwürsformen zeigen erfahrungsgemäss einen ganz typischen Verlauf. —

Bezüglich der Therapie ist als Hauptgesetz festzuhalten, dass ein ausreichendes, die Blutgefässentwicklung in der Cornea beförderndes Verfahren angezeigt ist. Nur in den Fällen, wo die Geschwürsbildung in directer Abhängigkeit von Conjunctivalerkrankungen (wie z. B. bei Blennorrhoe) steht, sind diese vor Allem zu bekämpfen und hier ist die Anwendung der Kälte indicirt. Sonst ist im Gegentheil feuchte Wärme, sei es durch Umschläge mit Kamillenthee, antiseptischen Lösungen oder

auch in Gestalt des antiseptischen feuchtwarmen Verbandes, in Anwendung zu ziehen. Allerdings ist immer zu beachten, dass durch die feuchte Wärme keine erheblichere Conjunctivitis hervorgerufen werde. Nöthigenfalls hält man letztere durch directes Bepinseln der Conjunctiva palpebralis mit Tanninlösungen im Zaum. Auch muss man bei den Umschlägen sich hüten, dass nicht Niederschläge in das Geschwür kommen, so etwa ausgeschiedene Salicylsäure; ebenso sind Bleilösungen als Umschläge aus diesem Grunde zu meiden. Einpudern von Jodoform oder die Anwendung einer 1procentigen Creolinlösung können gelegentlich Besserung bringen. — Um das Auge durch Aufhebung der Accommodation in Ruhe zu setzen und gleichzeitig eine Hyperämie der Iris zu hindern, wird mehrere Mal täglich Atropin eingeträufelt. Bei heftigeren Schmerzen sind Blutegel öfter von Nutzen. Ebenso empfiehlt sich zur Ableitung die Arlt'sche Stirnsalbe. Aehnlich wirken Einpinselungen von Jodtinctur auf die Stirn- und Schläfenhaut oder auch bei stärkerer Schwellung der Lidhaut das Bestreichen derselben mit Bleiessig oder ein quer herüber geführter Strich mit dem feuchten Lapisstift unter nachfolgender Neutralisation. Bei sehr tiefgehenden und sonstiger Behandlung widerstehenden Geschwüren hat man auch durch Bedecken mit einem abgelösten oder gestielten Conjunctivallappen günstigere Heilungsbedingungen zu setzen gesucht (Schöler, Kuhnt). Doch erscheint mir die daraus hervorgehende intensiv weisse Narbe als ein Uebelstand.

Die erwähnten Mittel finden vorzugsweise ihre Verwendung, so lange der Geschwürsgrund oder Rand gräugelblich und käsig infiltrirt ist und ein reparativer Gefässpannus sich noch nicht entwickelt hat. Ist letzteres der Fall und fängt die Oberfläche des Geschwürs nach Reinigung desselben an zu spiegeln, so kann unter einfachen Atropineinträufelungen und Augenklappe ein mehr abwartendes Verfahren eingeschlagen werden. Direct reizende Einträufelungen wie mit verdünnter Tinct. Op. (1:3) oder Einpudern von Calomel, Einstreichen gelber Präcipitatsalbe haben allenfalls bei ganz reizlosen und im Reparationsstadium stationär bleibenden Geschwüren Nutzen; in der Regel sind sie zu unterlassen. Ist hingegen das Geschwür geheilt, so ist, wenn phlyktänulose Prozesse mit im Spiele waren, zur Vermeidung von Recidiven noch längere Zeit Calomel einzustreuen.

Neben dieser örtlichen Therapie muss bei vorliegender Indication eine allgemeine nebenher laufen. So hat besonders die Bekämpfung der etwa vorhandenen Scrophulose mit Leberthran, Jodeisen, Bädern u. Kreuznacher Mutterlauge u. s. w. grosse Bedeutung. Etwaige Hautumschläge sind möglichst zur Heilung zu bringen, besonders falls sie ihren Sitz an den Lidern haben. Einmal vertragen sie meist die zur Behandlung des Hornhautulcus erforderliche feuchte Wärme schlecht, anderer

seits können sie durch Uebergreifen auf den Lidrand zu croupösen Belägen hier und an der Conj. tarsalis Anlass geben. Will man beim Bestehen der Lidausschläge Umschläge machen, so muss man die Haut durch ein Oelläppchen schützen. — Schwächlichen und schlecht genährten Individuen giebt man neben roborirender Nahrung Chinin und Wein, anämischen Eisen. —

Nähert sich ein Geschwür der Perforation, so ist zu überlegen, ob dieselbe künstlich zu bewirken oder der Natur zu überlassen sei. Bei kleinen und trichterförmig in die Tiefe gehenden Geschwüren kann letzteres geschehen. Haben aber die Geschwüre eine breitere Fläche mit mehr gleichmässiger Verdünnung, so ist die Punction vorzuziehen, weil hierdurch nur eine umschriebene Oeffnung gemacht wird, während bei späterer spontaner Perforation ein erheblich weiteres Einreissen des Geschwürsgrundes erfolgt; bei Keratocele sollte immer punctirt werden. Es kommt noch hinzu, dass die frühzeitige Punction in der Regel auch den Heilungsprocess anregt, indem nach Kammerentleerung der Druck gegen die verdünnte Hornhaut verringert wird. Die Punction wird im Geschwürsgrunde gemacht, nicht in der gesunden Hornhaut, indem leicht bei letzterem Vorgehen der auf die Cornea mit dem Messer geübte Druck gleichzeitig den dünnen Geschwürsgrund zum Platzen bringt, andererseits auch nur durch die Punction im Geschwüre Aussicht auf ein nicht so schnelles Wiederverschliessen der Wunde und längeres Fisteln gegeben wird. Zeigt sich nach Wiederherstellung der vorderen Kammer in den nächsten Tagen der Geschwürsgrund hervorgebuchtet, so muss man mit dem Spatel von neuem die frühere Wunde öffnen.

Ist Hypopyon vorhanden, so wird es bei der Punction entleert; bei sehr faserstoffreicher Beschaffenheit desselben, welche ein Hinausschlüpfen hindert, kann man den in der Wunde liegenden Theil mit einer Iris-pincette fassen und so das Gerinnsel herausziehen. Im Uebrigen braucht man sich nicht darauf zu versetzen, allen Eiter zu entleeren. Die Resorption geringer Massen erfolgt von selbst. Das Hypopyon an sich bietet nur, wenn es etwa mehr als ein Drittel der vorderen Kammer einnimmt und stationär bleibt, eine Indication zur Paracentese. —

Droht eine Perforation oder will man sie künstlich herbeiführen, so muss man suchen den Pupillarrand aus dem Bereiche der Oeffnung zu bringen. Je nach der peripheren oder centralen Lage des Geschwürs träufelt man Eserin (bezw. Pilocarpin) oder Atropin vorher ein, indem man gleichzeitig in Rechnung zieht, dass nach der Kammerentleerung an und für sich eine Verengerung der Pupille einzutreten pflegt.

Gleich nach der Punction legt man zur Bekämpfung des momentan entstehenden heftigen Schmerzes einen Druckverband an oder lässt kurze Zeit kalte Umschläge machen. Hat sich ein Irisvorfall gebildet, so

ist nur bei starken Schmerzen und bläschenförmigem Vortreiben eine Punction desselben nöthig. In der Regel zieht sich der Vorfalt bei der Narbenbildung wieder in das Niveau zurück. Bei längerem Bestehen kann man gelegentlich die Vernarbung durch leichtes Betupfen mit dem Höllensteinstift befördern. Hierdurch, durch Eserin beziehentlich Atropin und Tragen eines Druckverbandes wird man das Abschneiden des Vorfalles, das gelegentlich zu gefährlichen Entzündungen Anlass geben kann, in der Regel vermeiden. Es bedarf aber der Geduld und lange fortgesetzter Schonung. Nur ausnahmsweise und bei grossen Vorfällen, wenn sie trotz längerer Behandlung nicht zurückgehen, halte ich das Abtragen für angezeigt; man bildet hierbei mit einem Graefe'schen Starmesser einen unteren Lappen, fasst diesen nun mit der Pincett und durchschneidet mit der Scheere die obere Peripherie des Vorfalles. So wird die Zerrung vermieden, welche ein einfacher Scheerenschlag verursachen würde. Gewöhnlich sieht man einige Tage nach dem Abtragen wieder eine Zunahme des Prolapses eintreten, die sich aber später zurückbildet. Das von Gama Pinto vorgeschlagene Verfahren, nach Abtragen des Vorfalles ein Bindehautlappchen auf den Defect zu drücken und anheilen zu lassen, kann grössere bläschenförmige Flecke zur Folge haben. Sollte später durch die vordere Synechie Drucksteigerung entstehen, so iridectomirt man neben ihr; auch kann man versuchen unter Anwendung des schmalen Messers oder einer Wecker'schen Scheere die Iris von der Cornea zu trennen (Schulz).

Bei schwereren Formen hält man die Kranken im Bette, bei leichteren bleiben sie mit einer Klappe oder einem Verbande vor dem Auge im mässig verdunkelten Zimmer. Ausgehen ins Freie ist nur bei langwierigen und wenig entzündlichen Processen zu gestatten. —

Unter den sehr verschiedenartig gestalteten und verlaufenden Hornhautgeschwüren seien einige charakteristische Formen hervorgehoben. Die wichtigste, das *Ulcus serpens* ist in dem Kapitel Hypopyon-Keratitis bereits besprochen.

Resorptionsgeschwüre und Reparationsgeschwüre.

Es sind dies kleine, etwa stecknadelknopfgrosse Geschwüre, die einen sehr durchsichtigen Grund und in der Umgebung keine erheblichere Infiltration zeigen. Die pericorneale Injection ist fast gleich Null, ebenso sind die subjectiven Beschwerden sehr gering. Auch heilende Hornhautgeschwüre haben bisweilen, wenn ihr Grund gereinigt und das Epithel wieder hergestellt ist, dieses spiegelnde facettenähnliche Aussehen (Reparationsgeschwür). In anderen Fällen aber tritt dieselbe Geschwürsform primär und progressiv auf; in selteneren Ausnahmen

in sie selbst kraterförmig in die Tiefe und perforiren. Da sie, wie ohnt, meist wenig Beschwerden machen, kommt es vor, dass der ent erst von seinem Augenleiden belästigt wird, wenn plötzlich das merwasser ausfließt.

Der Verlauf ist in der Regel recht langwierig; auch die Reparationschwüre bleiben lange Zeit stationär. Neben Schutz des Auges und pinisiren empfehlen sich lauwarme Umschläge, ebenso kann man in reizlosen Fällen versuchen, durch Einträufeln verdünnter Opiumur (1 : 5) den Verlauf zu beschleunigen.

Ulcus rodens.

Ein halbmondförmiges Geschwür beginnt an der Peripherie der cornea und schreitet centripetal über die ganze Hornhautfläche hin, bis das dem Geschwürsrande nächstliegende Gewebe zuerst graue Nekrosationspunkte zeigt. Letztere fließen dann zu einer Begrenzungslinie zusammen, welche später zerfällt und einen unterminirten Rand (Mooren, Saemisch). Sehr frühzeitig ziehen vom Hornhautrande her zu dem Geschwüre parallel laufende Gefässe. Oft geht der Prozess schubweise vor und wandert allmählich über die ganze Hornhaut, eine weisse Narbe zurücklassend. Perforation und Hypopyon kommen selten.

Die Therapie pflegt meist machtlos zu sein. Durch Anwendung Galvanokauters sind ein paar Fälle zur Heilung gebracht worden; habe durch Verordnung antiseptischer, lauer Umschläge und methode Scarification der Gefässe am Hornhautrande einmal Gleiches erreicht.

Ringförmige Hornhautgeschwüre.

Am Hornhautrande bildet sich ein meist langgestrecktes, schmales und wenig infiltrirtes Geschwür, welches an der Peripherie weiterschreitet und so schliesslich die ganze Hornhaut ringförmig umgeben kann. Die centralen Partien bleiben dabei ziemlich durchscheinend, auch zeigt das Geschwür selbst keine erheblichere Trübung. Die Injection der Conjunctiva bulbi ist in der Regel sehr beträchtlich. Bei der Tendenz zur Ausbreitung des Geschwürs ist die Prognose dubiös. Neben antiseptischen lauen Verbänden, Bepinselungen mit Aqua chlorata haben mir frühzeitige und wiederholte Paracentesen am meisten geleistet.

Keratitis dendritica (Furchen-Keratitis).

Von einem seichten Hornhautgeschwür gehen strichförmige, sich hier wieder verästelnde Fortsätze aus, die unter Abstossung der Ober-

fläche zu schmalen, aber tiefen Rinnen mit grauen Rändern werden. Dabei besteht oft Lichtscheu und starker Thränenfluss. Der Process dauert unter beständiger Neubildung solcher Sprossen mehrere Wochen und lässt eine Zeit lang charakteristische Trübungen zurück (Emmert, Hansen Grut). Im Beginn scheint das Abspritzen der Heerde mit Sublimatlösung und die Anwendung des Eserin von Nutzen.

[Gelegentlich beobachtet man eine andere Form von rinnenförmigen Geschwüren besonders am oberen Hornhautrande, die ich als chronische periphere Furchen-Keratitis bezeichnen möchte. Ein grösserer oder kleinerer Theil der Hornhautperipherie ist etwa in 1 mm Breite leicht grau getrübt (ähnlich etwa wie beim Gerontoxon); die Trübung ist centralwärts begrenzt durch eine tiefgehende durchsichtige Furche. Sparsame Gefässe gehen in die Randtrübung und hier und da auch durch das furchenförmige Geschwür; Reizerscheinungen und Schmerzen fehlen in der Regel, doch kommen auch Fälle mit periodisch auftretenden Entzündungen vor. Ein centripetales Fortschreiten wie bei *Ulc. rodens* wird nicht beobachtet. Der Zustand kann in dieser Form Jahre lang unverändert bleiben. Ich habe an einem solchen Auge mit Erfolg die Kataraktextraction gemacht; ein Jahr später bestand noch die Furche und Randtrübung.]

2. Hornhauttrübungen.

Die meisten Hornhauttrübungen oder Hornhautflecke sind Folgen einer vorangegangenen Entzündung, indem die Restitution eines vollkommen durchsichtigen Gewebes ausgeblieben ist. Auch bei manchen angeborenen Hornhauttrübungen, die sich später meist auffallend lichten, kann man an ähnliche Vorgänge denken. — Ferner führen Verbrennungen, Anätzen mit Kalk u. s. w. bisweilen direct eine Zerstörung des Hornhautgewebes herbei, an dessen Stelle später narbiges Bindegewebe tritt. Dasselbe aus den fixen Hornhautzellen der Nachbarschaft hervorgegangen, zeigt eine unregelmässige Faserung, in welcher sich keine sternförmigen Hornhautkörperchen finden. Die Bowman'sche Membran fehlt, das Epithel hat nicht die normale Anordnung und regelmässige Dicke.

Die Trübung*) zeigt sich als intensiv weisser Fleck (*Leucoma*) oder mehr durchscheinend, leicht grau (*Macula*) oder ganz durchsichtig (*Nubecula*). Bisweilen gehen noch Gefässe zu ihr hin (*vasculari-*

*) Deutsche Heerordnung. 2. Geringe körperliche Fehler. Anlage 1 i: seitliche Hornhautflecke, wenn sie das Sehvermögen nicht beeinträchtigen. — Vgl. S. 66.

sirter Hornhautfleck); letztere Trübung kann jedoch nicht als vollkommen abgeschlossen betrachtet werden.

Die Krümmung der mit Trübungen behafteten Hornhäute ist in der Regel mehr oder weniger unregelmässig; man sieht dies deutlich mit dem Keratoskop. Der unregelmässige Astigmatismus bewirkt in Verbindung mit dem Lichtabschluss und vor Allem der diffusen Lichtzerstreuung, welche der Fleck macht, die Sehstörungen. Dieselben treten am meisten hervor, wenn die Trübung vor der Pupille sitzt. Ist die ganze Pupille durch ein grosses centrales Leukom gedeckt, so ist die Sehschärfe ähnlich herabgesetzt, wie die eines Starkranken.

Kleinere Flecke im Pupillargebiet werden für das Sehen weniger Bedeutung haben, und zwar sind hier die intensiv weissen Flecke weniger störend als ebenso grosse graulich durchscheinende, da die ersteren wohl mehr Licht abhalten, aber die Entwerfung eines scharfen Bildes auf der Netzhaut kaum hindern, während die letzteren durch ihre lichtzerstreuende Wirkung das Netzhautbild verschwommen machen. Oft sind die mit Hornhautflecken behafteten Augen myopisch. Die Patienten geben dann nicht selten an, dass ihre Augen erst nach der Hornhauterkrankung kurzsichtig geworden seien.

Donders hebt zwar hervor, dass Patienten mit Hornhautflecken öfter nur scheinbar kurzsichtig seien, indem sie eine Zunahme ihrer Sehschärfe unter Concavgläsern nur in der Weise erlangen, dass durch die Accommodation, mit der sie die Gläser neutralisiren, ihre Pupille sich verenge und somit ein Theil der durch die Hornhauttrübung unregelmässig gebrochenen Strahlen ausgeschlossen werde. Die überwiegende Zahl der in Betracht kommenden Personen ist aber reell kurzsichtig, und es giebt uns die Thatsache, dass die Betreffenden wegen ihrer Sehschärfeverringering bei der Arbeit in der Nähe die Gegenstände stärker an das Auge herannehmen müssen, genügende Erklärung für das Zustandekommen dieser Refractionsanomalie. —

Auch kann bisweilen monoculares Doppeltsehen durch Trübungen der Hornhaut veranlasst sein.

Weiter bleibt oft eine Neigung zu neuen Erweichungen der Trübungen und zu Ulcerationen. Aus der Anamnese und dem Vorhandensein einzelner unveränderter Reste der alten Trübung kann man meist die Diagnose, dass es sich um einen „frisch erweichten Hornhautfleck“ und nicht um ein neu gebildetes Infiltrat oder Ulcus handelt, stellen. Die alten Flecke haben den Infiltraten gegenüber in der Regel eine schärfere Abgrenzung und eine mehr glatte Oberfläche. Auch fehlt ihnen der gelbliche Ton, den die Infiltrate häufig zeigen. Ferner wird die Injections- und Reizlosigkeit des Auges in Betracht kommen.

Im Uebrigen ist die Diagnose der Trübungen bei intensiven Ver-

änderungen der Durchsichtigkeit leicht und vom blossen Auge aus zu stellen, bei sehr geringen aber oft recht schwierig. Hier bedarf es einer geschickten Benutzung der focalen Beleuchtung, bei der man den Lichtfocus bald auf, bald neben, bald hinter die verdächtige Stelle fallen lässt, und selbst der Lupenvergrößerung, um zu einem bestimmten Urtheil zu kommen, das positiv wird, wenn in einer grösseren verdächtigen Stelle mit Sicherheit eine, wenn auch kleine, umschriebene Partie als getrübt erkennbar wird. Einen ganz leichten grauen Belag zeigen auch die normalen Hornhautpartien bei schiefer Beleuchtung. Weiter kann man das durchfallende Licht des Augenspiegels — im aufrechten Bilde — benutzen. Bei intensiven Trübungen findet sich ein mehr oder weniger dunkler, grauer Fleck auf dem Roth des leuchtenden Augenhintergrundes. Für sehr durchscheinende Trübungen ist die Untersuchung mit dem Augenspiegel — man hat besonders den Planspiegel empfohlen — weniger zuverlässig, als die geschickt angewandte focale Beleuchtung. Sind die Trübungen in grösserer Ausdehnung vorhanden, so tritt bei der Augenspiegeluntersuchung im umgekehrten Bilde ein eigenthümliches Verziehen und Flimmern der Papilla optica ein, wenn man das Convexglas etwas seitlich bewegt, als Ausdruck des unregelmässigen Astigmatismus. Die Diagnose gerade der geringen und durchsichtigen Hornhauttrübungen hat grosse Bedeutung: manche scheinbare Amblyopie lässt sich auf Hornhauttrübungen zurückführen. Besonders in militärärztlichen Verhältnissen, wo man bei einer Amblyopie ohne objectiven Befund leicht geneigt ist an Simulation zu denken, ist der sichere Ausschluss derartiger optischer Hindernisse von Wichtigkeit.

Die medicamentöse Therapie gegen abgelaufene Hornhautprocess hat meist wenig Einfluss. Im Laufe der Jahre verringern sich die Trübungen spontan; besonders ist dies zu erwarten, wenn Individuen im jugendlichen Lebensalter davon befallen sind. War jedoch eine Perforation der Hornhaut vorangegangen und hat sich an der Stelle eine durchgehende weisse Narbe gebildet, so bleibt in der Regel ein Fleck. Man hüte sich, wenn man sich zur Klärung reizender Mittel bedienen will, vor zu früher Anwendung derselben. Viel wichtiger ist es, die Affection durch Schonung der Augen und längeren Gebrauch von Atropin möglichst zur vollkommenen Heilung zu bringen. Alsdann wird das nächstliegende sein, neue Entzündungen zu vermeiden, es werden besonders etwa bestehende Conjunctivalerkrankungen oder die Neigung zu Phlyktänenbildung oder auch chronische Thränensackentzündungen Angriffspunkte bieten. Erst später kommt die etwaige Behandlung der Flecke in Betracht. Hier hat man Einträufeln von 0.5 verdünnter Tinct. Opii, das Zerstäuben warmer Wasserdämpfe, Lapidern von Calomel, gelbe Präcipitatsalbe, subconjunctivale Injection

von Kochsalzlösung (Rothmund), Jodkalilösung oder -salbe (1·0 Jodkali, 0·5 Natr. bicarb. ad 15·0), Massage, die Anwendung des constanten Stromes und Electrolyse (Adler) empfohlen. Letztere wird bei leichteren Trübungen — nicht eigentlichen Leukomen — so angewandt, dass man den knopfförmigen Zinkpol einer Batterie von etwa vier Elementen direct auf die trübe Stelle setzt, während der Kupferpol dicht daneben steht, und nun 10 bis 20 Secunden darauf hin- und herreibt; nach einigen Wochen wird nöthigenfalls die Anwendung wiederholt. Ich habe öfter Besserung der Sehschärfe danach beobachtet. — Bei all den erwähnten Mitteln ist darauf zu achten, dass nicht etwa durch zu starke Reizung eine frische Erweichung und Eiterinfiltration des Fleckes eintrete.

Handelt es sich um Fremdkörper in den Flecken, etwa Bleieinlagerungen oder Kalkincrustationen, so suche man sie mit der Starnadel zu entfernen.

Falls die Pupille so von einem Hornhautfleck gedeckt ist, dass bei gewöhnlicher Weite kein Licht mehr in sie fällt, kann man durch eine Iridectomy den Lichtstrahlen seitlichen Zugang schaffen. Diese optischen Pupillen legt man besonders gern nach innen an, weil hier die äussersten Randstrahlen durch die Nase abgehalten werden: Colobome nach oben oder unten würden leicht durch die Lider zu sehr gedeckt. Auch macht man die Pupillen schmal und nicht zu weit nach der Peripherie hingehend. In einzelnen Fällen ist — falls die Linse fehlt — die Iridotomy wegen Enge und geringer Periphericität der entstehenden Oeffnung vorzuziehen. Wird die Pupille nicht ganz vom Hornhautfleck gedeckt, so dass noch daneben Licht einfallen kann, so ist zu erwägen, ob eine mehr peripher gelegene Oeffnung, wie die Iridectomy sie bewirkt, wirklich eine Besserung des Sehvermögens schaffen wird; zuweilen tritt danach sogar eine Verschlechterung ein, weil zuviel unregelmässig gebrochenes Licht Zutritt erhält. Man kann ein ungefähres Urtheil über den Effect gewinnen, wenn man die Pupille durch Atropin erweitert; hebt sich hierbei das Sehvermögen, so wird auch eine geschickt angelegte künstliche Pupille Gleiches erreichen. Im Uebrigen ist zu beachten, dass selbst für optisch günstige Fälle in der ersten Zeit nach der Operation bisweilen dadurch eine Verschlechterung des Sehens eintritt, dass die über der künstlichen Pupille gelegene Hornhaut sich etwas trübt. Meist sind es alte, sehr durchsichtige Trübungen, die nunmehr deutlicher hervortreten. Doch pflegt nach einiger Zeit Klärung zu erfolgen. Ist die Pupille mit einer nicht intensiv weissen, sondern durchscheinenden, aber das Licht sehr unregelmässig zerstreunenden Trübung bedeckt, so ist in einzelnen Fällen in der Weise Besserung zu schaffen, dass man ein künstliches Colobom seitlich anlegt und die Trübung durch Tätowirung mit schwarzer chinesischer Tusche (s. unten)

undurchsichtig macht. Bisweilen lässt sich das Sehen durch eine steno-
päische Brille erheblich heben. Doch wird dies nur einen beschränkten
Nutzen bringen, da sich das Gesichtsfeld hierbei stark einengt.

Wenn nur ein kleiner Randsaum der Hornhaut noch durchsichtig
ist, so kann ebenfalls das Herausschneiden eines Stückchens Iris, was
aber wegen der meist complicirenden schwartigen Verwachsungen und
Atrophie des Gewebes schlecht gelingt, versucht werden.

Es sind dies in der Regel traurige Fälle, bei denen es trotz Er-
haltenbleibens der Netzhautfunction unmöglich ist, dem Lichte Zutritt
zu schaffen. Man hat daher bis in die neueste Zeit wieder Versuche
gemacht, an Stelle des undurchsichtigen Narbengewebes im
Hornhautcentrum ein durchsichtiges Medium zu setzen. So bemühte
man sich, nachdem man ein centrales Stück der getrübbten Hornhaut
herausgeschnitten oder heraustrepanirt hatte, ein ähnlich wie Hemden-
knöpfe (mit Zwischenglied und vorderer und hinterer Platte) gestaltetes
Glas (Nussbaum) oder neuerdings durchsichtiges Celluloid (Dimmer)
einzusetzen, oder man versuchte auch nach Himly's, Wolfe's und
Power's Angaben Stücke einer frisch herausgenommenen Kaninchen-
oder Menschenhornhaut (— von exstirpirten Bulbi —) in den Defect
einheilen zu lassen. Bis jetzt ist aber hiermit kaum irgendwo ein
dauernder Erfolg erzielt worden, indem die Gläser heraussielen und
die transplantierten Hornhäute, soweit sie überhaupt einheilten, sich
wieder trübten. Hingegen ist es nach v. Hippel's Vorgang in einigen
Fällen gelungen, eine runde Scheibe Kaninchenhornhaut in die Trepau-
öffnung einer leukomatösen Hornhaut, bei welcher man die innersten
Schichten stehen lässt, einzuheilen und durchsichtig zu erhalten. Die
Methode kann natürlich nur Vortheil bringen, wenn eben diese innersten
Hornhautschichten, was sehr selten zutrifft, ungetrübt sind. — Neuer-
dings hat Strawbridge nach Tenotomie des Internus mit dem Trepau
eine runde Oeffnung durch die Sclera bis zum Glaskörper an der An-
satzstelle der Sehne angelegt und sie mit Conjunctiva überdeckt.

Bisweilen können Gründe der Kosmetik zu Operationen veranlassen
in Fällen, wo für das Sehvermögen nichts mehr zu erreichen ist. Man
kann die störenden weissen Flecke durch Tätowiren mit schwarzer
chinesischer Tusche (Wecker) unsichtbar machen. Eine Starnadel
oder ein Bündel von etwa vier gewöhnlichen Nadeln in ein Heft gefasst,
wird zu der kleinen Operation benutzt. Nachdem die Lider mit einem
Sperrelevator auseinander gehalten sind, bestreicht man den Fleck mit
der nicht zu dünnen chinesischen Tusche und stösst nun in das Leukom
mehrere Male mässig tief und in leicht schräger Richtung hinein. Die
chinesische Tusche dringt theils hierbei schon in die kleinen Oeffnungen,
theils reibt man sie mit einem Spatel oder der Fingerspitze weiter etc.

sie bleibt darin haften, wenn man den Patienten noch etwa $\frac{1}{2}$ Stunde lang mit offenen Lidern, damit die Tusche nicht abgewischt wird, liegen lässt. Um die Reaction des Auges zu prüfen, muss man bei der ersten Sitzung nur wenige Einstiche machen; dies ist besonders nöthig bei Verwachsungen der Iris mit der Narbe. Eine Fixation des Bulbus an der Conjunctiva vermeide man, damit nicht etwa dahin sich Tusche verirre und einen Fleck mache. Durch eine Reihe von Sitzungen, die man alle paar Tage wiederholt, kann man eine ziemlich gleichmässige und Jahre dauernde Färbung herstellen.

Dies Verfahren ist in der Mehrzahl der Fälle der Anlegung einer kosmetischen künstlichen Pupille, die durch ihre Schwärze dem Auge ebenfalls mehr Feuer giebt und so den Eindruck des weissen Fleckes abschwächt, vorzuziehen. — Will man eine der Iris ähnliche Färbung eines Leukoms bewirken, so kann man als blau Berlinerblau, als gelb geschlemmten Ocker, als roth Carmin, als weiss geschlemmte kohlen-saure Kreide verwenden (Vacher).

Bandförmige Hornhauttrübungen.

Den gewöhnlichen Hornhauttrübungen schliert sich als ein mehr genuines Leiden, die bandförmige Keratitis an. Hier findet sich eine undurchsichtige, weissliche, bandförmige Trübung, welche die Corneamitte quer durchsetzt und gewöhnlich in ihrer Entwicklung von der Schläfen- und Nasenseite, öfter den äussersten Rand freilassend, ausgeht. Entzündliche Erscheinungen, die mit dem Hornhautleiden in Verbindung stehen, fehlen ganz. In der Regel sind es Augen, die bereits lange erkrankt waren, besonders an Iridocyclitis gelitten hatten. Aber gelegentlich werden auch, vorzugsweise bei älteren Personen, gesunde, nicht myopische Augen befallen und erst später treten anderweitige Veränderungen hinzu. Hier entspricht die Verschlechterung des Sehens dem gesetzten optischen Hinderniss. Die Iridectomy kann von guter Wirkung sein (v. Graefe). Ein Abkratzen der trüben Schicht hat in der Regel keinen Nutzen, trotzdem es sich zum Theil um Ablagerung von Kalksalzen handelt.

Gerontoxon.

Das Gerontoxon (Arc. senilis) zeigt sich als eine weissliche, etwa 1 bis $1\frac{1}{2}$ mm breite Trübung mit glatter Oberfläche, welche ihren Sitz im Cornealrande hat, aber meist noch durch eine schmale Linie durchsichtiger Hornhautsubstanz von der Sclera geschieden ist. Es erscheint im Beginn am häufigsten als Halbmond am oberen und unteren Rande; später wird auch der nasale und temporale Rand be-

fallen. Sehstörungen werden hierdurch nicht verursacht. Gewöhnlich tritt erst im höheren Alter diese Trübung auf. Es handelt sich um eine Ablagerung colloider Substanz in den oberflächlichsten Hornhautschichten (Fuchs).

3. Krümmungsveränderungen.

I. Narbenstaphylome.

Bei Narbenbildungen der Cornea, die nach ausgedehnterem Substanzverlust und Perforation entstanden sind, kommt es häufig zu Hervortreibungen. Man bezeichnet den Zustand als Staphylom (*σταφυλή*, die Traube): letzteres ist total, wenn die ganze Hornhaut sich hervorwölbt. Gewöhnlich ist die Farbe des Narbengewebes intensiv weiss; nur selten bleibt bei partiellen Staphylomen eine dunklere Färbung von der in den Substanzverlust der Cornea hineingefallenen Iris dauernd bestehen. Die Form der Hervorwölbung ist verschieden, bisweilen ziemlich gleichmässig und mehr kugelförmig (Figur 143), bisweilen stark kornsch



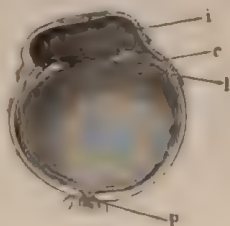

143.

Narben-Staphylom der Hornhaut.
(Querschnitt, natürliche Grösse.)

Die Regenbogenhaut (i) ist in die centrale Staphylomnarbe gesenkt; peripherisch liegt sie der getrübbten Hornhaut ziemlich dicht an: die kleinen Buckel sind durch Kammerwasserabrackungen bedingt. Die Linse ist grösstentheils entleert, nur einzelne Reste sind zurückgeblieben (l). Das Corpus ciliare (c) ist atrophisch; die Pap. optica (p) tief excavirt.

und rüsselförmig: sie kann so hochgradig sein, dass die Lider darüber nicht zum Schluss kommen. Es zeigt alsdann die Oberfläche Unregelmässigkeiten und Vertrocknungen. Die Iris bildet — abgesehen von ausserordentlich seltenen Fällen partiellen Staphyloms, wo nur Hornhautgewebe hervorgetrieben ist — die Grundlage der Narbe an der Perforationsstelle. In dem derberen Gewebe derselben finden sich öfter Blutgefässe und Pigmentreste; die Epithellage ist unregelmässig. Die Bowman'sche und Descemet'sche Membran ist nur an den Stellen nach-

weisbar, wo noch einigermaassen intactes Hornhautgewebe vorhanden ist. Bei totalen Staphylomen liegt die verdünnte Iris auch an den nicht perforirten Stellen der Hornhaut meist ganz oder fast ganz an. Corpus ciliare, Netzhaut und Chorioidea werden atrophisch, der Glaskörper verflüssigt sich; die Papilla optica wird excavirt. Die Linse ist in manchen Fällen bereits bis auf geringe, trübe und hülsenförmige Reste excavirt, in anderen ist sie luxirt und liegt in dem Staphylom; selten bleibt sie bei länger bestehenden Processen vollkommen intact. Selbst scheinbar durchsichtige Linsen zeigen mikroskopische Veränderungen. An einer

derartigen Linse, die aus einer nach Perforation der Cornea und Irisprolaps entstandenen, staphylo-matösen und noch nicht übernarbten Hervorwölbung bei einem Kinde entleert wurde, fand ich bei der sofort vorgenommenen Untersuchung dicht auf der Linsenkapsel liegende Kerne und Detritus, in dem sich verästelte feine Capillargefäße vertheilten. In der Linse selbst zeigte sich in Fasern, die der Kapsel nahe sassen, eine feine Körnung und Anhäufung zahlreicher und verschieden grosser Kerne; an anderen Stellen hatten die Fasern ihre normale Beschaffenheit. Doch bemerkte man auch hier einzelne parallel laufende Linien, die gleichsam aus kleinsten unregelmässigen Tröpfchen sich zusammensetzten: Formen, die Becker wohl mit Recht als Fettkügelchen aufgefasst hat.

Die Entstehung der Staphylome erklärt sich dadurch, dass die an der Perforationsstelle entstandene Narbe und häufig auch das durch Ulceration verdünnte Hornhautgewebe dem intraocularen Drucke nicht mehr Widerstand leisten konnten.

Ausgedehntere Staphylome führen, wie erwähnt, in der Regel zu secundären Veränderungen in dem hinteren Bulbusabschnitt, indem es zu Steigerungen des intraocularen Druckes und Glaukom kommt. Aeusserlich zeigt sich dieser Folgezustand durch ein Verstreichen der seichten Rinne zwischen Cornea und Sclera oder Auftreten einer bläulichen Hervorragung im Scleralgebiet. Aber auch partielle Staphylome veranlassen oft Secundärglaukom.

Die Sehstörungen entsprechen den optischen Hindernissen; man findet demnach bei partiellen Staphylomen, welche nicht central sitzen, bisweilen ein ganz befriedigendes Sehen. Steht das Sehvermögen nicht mehr im Verhältniss zur Trübung — und selbst bei totalem Staphylom sollte ungefähr das Sehen Kataraktöser vorhanden sein —, so sind Complicationen anzunehmen. Meist wird eine Tensionsvermehrung auf Secundärglaukom hinweisen.

Die Therapie muss durch entsprechende Behandlung der ursächlichen Affectionen, speciell der Irisvorfälle, die Entstehung der Staphylome zu vermeiden suchen. Bildet sich eine partielle Hervortreibung, so kann man durch eine frühzeitig gemachte Iridectomie oft ein Zurückgehen derselben bewirken. Ueberhaupt wird diese Operation meist angezeigt sein, um den hier häufigen Secundärglaukomen vorzubeugen. Sonst kann man auch durch einen Schnitt mit dem schmalen Messer, der die zur Cornealnarbe gezerrte Iris von ihrem Ciliarzusatz trennt, eine Besserung anstreben (Abadie). Bei Staphylomen, in denen die luxirte Linse liegt, erreicht man besonders im Anfang noch einen guten Effect durch einen einfachen Querschnitt, der die Linse herauslässt. Ist das Staphylom abgeschlossen und ausgedehnter, so kann man es, wenn es

den Kranken stört oder Sitz von Reizzuständen ist, abtragen. Doch werden beim Totalstaphylom an Stelle der Abtragung noch die Exenteration oder Enucleation des Bulbus in Frage kommen. Beide haben eine kürzere Heilungsdauer und sind bei starker intraocularer Drucksteigerung wegen der Gefahr von Blutungen der Abtragung vorzuziehen. Sie geben allerdings für ein später zu tragendes künstliches Auge einen weniger guten Stumpf.

Von den verschiedenen Staphylomoperationen ist die einfachste die alte Beer'sche Abtragung (Figur 144). Man geht hier quer mit dem



144.

Beer'schen Starresser, wie bei dem Lappenschnitt zur Starextraction, durch das Staphylom, bildet einen unteren Lappen, fasst diesen mit der Pincette und trennt die obere Peripherie mit der Scheere. In der Regel entleert sich hier nach Glaskörper, so dass man die Operation etwas schnell ausführen und das Auge mittels Druckverbandes sofort

schliessen muss. Bei sehr hochgespanntem Bulbus kann es auch zu Blutungen aus dem Augennern kommen. Ähnlich ist die Staphylomoperation von Wecker, nur löst dieser vor der Abtragung die Conjunctiva rings um die Cornea in grosser Ausdehnung von der Sclera ab und führt durch ihre Cornealperipherie einen Seidenfaden mit aus- und eingehenden Stichen rings herum, ähnlich wie das Band durchgezogen ist, welches die Oeffnung eines Tabaksheutels schliesst. Nach der Abtragung des Staphyloms wird die entstandene Bulbusöffnung dann durch Zusammenziehen des Conjunctivalfadens, wobei die Conjunctiva vor die Oeffnung rückt, geschlossen.

II. Nichtnarbige Kerektasien.

Dieselben haben eine Kugelform oder sind mehr konisch.

Am häufigsten, meist angeboren und in dem ersten Lebensjahre sich weiter entwickelnd, findet man die kugelförmige Ausdehnung einer durchsichtigen oder leicht getrübbten Cornea (*C. globosa*) beim Hydrphthalmus oder Buphophthalmus (siehe Angeborene Missbildungen.) Auch nach Pannus kommen kleinere Hervorwölbungen zu Stande. Das Sehvermögen wird durch abnorme Brechung und unregelmässigen Astigmatismus gestört. Bei den pannösen Hervorwölbungen kann eine Indic-

tomie wegen ihres Einflusses auf die Iritis und den intraocularen Druck von Nutzen sein.

Die konische Form kommt typisch als Keratoconus (Staphyloma pellucidum) vor. Hierbei nimmt, gewöhnlich um das zwanzigste Lebensjahr herum beginnend und sehr allmählich fortschreitend, die durchsichtige Hornhaut eine zuckerhutähnliche Form an, deren Spitze bisweilen leicht getrübt ist. Die Patienten kommen nur, da keine entzündlichen Erscheinungen vorliegen, wegen der eintretenden Sehschwäche zum Arzt. Oefter besteht Polyopie, meist Kurzsichtigkeit. In der Regel sind beide Augen befallen. Der Process kann spontan stationär werden.

Die Diagnose ist im Beginn nicht immer leicht. Durch die Unregelmässigkeit der Reflexbilder der Cornea (z. B. mit dem Keratoskop beobachtet) wird die Gestaltveränderung erwiesen, da im Centrum wegen der stärkeren Krümmung die Grösse der Bilder geringer ist, als an der Peripherie. Beim Fortschreiten des Processes kann man durch Profilsansicht die abnorme Gestalt direct constatiren. Die ophthalmoskopische Untersuchung lässt den unregelmässigen Astigmatismus ebenfalls zu Tage treten; bei einfacher Durchleuchtung tritt öfter in dem Roth der Pupille ein dunkler Kreis auf. Es scheint sich um ein genuines Leiden der Hornhaut zu handeln; die Abnahme der Hornhautdicke konnte anatomisch constatirt werden.

Die Therapie muss möglichste Correction durch Gläser (sphärische und cylindrische) suchen; in neuerer Zeit sind hyperbolische Gläser (Raehlmann hat die Fabrik in Rathenow zur Herstellung verschiedener Formen veranlasst) geschliffen worden, mit denen sich erhebliche Besserung in einer Reihe von Fällen erzielen lässt. Fick empfiehlt Contactgläser: Glashornhäute, die mit einer Flüssigkeitsschicht der schlechtbrechenden Hornhaut aufliegen. Roborirende Behandlung und Enthaltbarkeit von jeder Augenarbeit in Verbindung mit Einträufelung eines Mioticums wurde von Arlt in einzelnen Fällen mit Erfolg geübt. Rappoldi rühmt im Gegentheil lange fortgesetztes Atropinisiren. Weiter sind eine Reihe operativer Eingriffe zur Heilung versucht worden. Ursprünglich wurden Iridectomien, aber ohne Nutzen angewandt. Alsdann bemühte sich v. Graefe durch einen auf der Spitze des Conus angeregten Narbenprocess eine Abflachung zu erzielen; hierdurch werden in der That Besserungen erreicht. Man trägt ein kleines Stück oberflächlichen Hornhautgewebes von dem Centrum des Conus ab und sucht durch Touchiren und Höllenstein ein Geschwür zustande zu bringen, das bis zur Perforation, die später mit der Paracentesennadel gemacht wird, in die Tiefe dringt. Die sich danach bildende kleine Narbe bewirkt eine genügende Abflachung. Würde das Leukom zu gross, so

wäre eventuell eine Iridectomy nachzuschicken. Letzteres ist immer der Fall bei dem Bowman'schen Verfahren, wo direct mittels eines kleinen Trepan's ein centrales Hornhautstück herausgeschnitten wird. Doch ist dieses Verfahren nicht gefahrlos, indem meist ausgedehntere Verwachsungen der Iris mit einer centralen Narbe danach entstehen. —

III. Abflachung der Cornea.

Die Abflachung der Cornea tritt nach manchen ausgedehnten Substanzverlusten ein, indem die Narbe sich zusammenzieht, flach wird und den etwa restirenden durchsichtigen Theil ebenfalls durch Dehnung abflacht (*Applanatio corneae*). Auch spielt die verminderte Absonderung des Kammerwassers hierbei gleichfalls eine Rolle.

Nach Panophthalmitis oder zerstörenden Keratiten findet sich an Stelle der Hornhaut fast nur Narbengewebe (*Phthisis corneae*): bis weilen bleibt ihr nur ein kaum hanfkorngrosses Stückchen zurück, das im vorderen Pole des mehr oder weniger geschrumpften Bulbus sitzt.

4. Verletzungen der Cornea.

Am häufigsten sind es kleine Fremdkörper, wie Sandtheilchen, Rauchpartikelchen (z. B. bei Eisenbahnfahrten), Steinsplitter, Eisenstückchen, meist beim Schlagen erhitzt und glühend geworden, welche oberflächliche Substanzverluste herbeiführend in das Hornhautgewebe eindringen. Es bedarf hier oft einer sehr genauen Untersuchung, zuweilen unter Anwendung der focalen Beleuchtung, um die punktförmigen Partikel zu erkennen. Immerhin wird man, abgesehen von der Anamnese, bei der das plötzliche Auftreten einer Schmerzempfindung und starken Thränsens meist auf den Moment der Verletzung hinweist, Verdacht schöpfen, wenn ohne sonstige entzündliche Veränderungen an einem Auge sich eine zarte rosige pericorneale Injection findet. Diese ist in ihrer Zartheit beinahe charakteristisch für Fremdkörper auf der Cornea.

Die Behandlung ist auf Entfernung des Fremdkörpers gerichtet, indem man nach vorheriger Cocainisirung denselben mit einer Starnadel oder einem kleinen Hohlmeissel heraushebt. Bei Eisensplitterchen bedarf es einer Art von Radiren, bei welchem Vorgehen sich ein Eisenplättchen nach dem andern ablöst. Man hüte sich, zu ausgiebige Epithelabstreifungen zu machen, setze vielmehr die Nadel möglichst an der Stelle des Fremdkörpers auf. Eine Fixation des Bulbus mittels Pincette ist meist unnöthig; man hält mit der linken Hand die Lider auseinander und giebt dabei durch einen gewissen Druck dem Auge eine festere

Stellung. Es lohnt sich nicht immer, sich darauf zu versetzen, auch das kleinste Restpartikelchen — bisweilen handelt es sich schliesslich nur um eine Färbung, die das Gewebe selbst angenommen hat — abzuschaben. Wenn die Entfernung grosse Schwierigkeiten hat, kann man auch einige Tage warten, bis die beginnende Eiterung den Fremdkörper gelockert hat. Es bleibt alsdann aber eine etwas grössere Narbe. Die Anwendung des gewöhnlichen Magneten hat bei Eisensplintern in der Hornhaut keine besondere Bedeutung: sitzen sie so lose, dass sie ihm folgen, so sind sie auch mit der Starnadel leicht abzustreifen. Sehr starke Magneten können allerdings von Nutzen sein. Befindet sich das Auge in einem gewissen Reizzustande, so träufelt man nach der Entfernung des Fremdkörpers Atropin ein und lässt kühle Umschläge machen.

In einem Falle jedoch bedarf es selbst bei kleinen Fremdkörpern einer gewissen Vorsicht: wenn sie nämlich sehr tief in die Cornea gedrungen sind oder gar schon in die vordere Kammer hineinragen. Ein Hineinstossen derselben in die vordere Kammer ist sehr übel, da sie dann meist in den Kammerwinkel versinken und sich dem Anblick entziehen, so dass es selbst nach Durchschneidung der Hornhaut mit einem Lanzenmesser nicht immer gelingt, den Fremdkörper zu fassen. In solchem Falle würde man, falls die Stelle des Sitzes mit Wahrscheinlichkeit bekannt wäre, gleichzeitig das betreffende Stück Iris excidiren. Um den in die Cornea gedrungenen Fremdkörper überhaupt vor dem Hineinfallen in die vordere Kammer zu bewahren, führt man hier vor allen Extractionsversuchen ein schmales Lanzenmesser in die vordere Kammer und drückt mit dessen Fläche von hinten her den Fremdkörper gegen das Hornhautgewebe.

Grössere Wunden der Hornhaut werden häufig mit Scheeren, Messern, zersprungenem Glase (auch durch zerschlagene Brillengläser) gemacht; aber auch stumpfspitze Gegenstände führen Hornhautrisse herbei. Zuweilen sind dieselben so gross, das Linse und Glaskörper sich sofort entleeren. In einem Falle habe ich auch Netzhautstücke in einem, von einem Kuhhorn gemachten Hornhautrisse liegen sehen. Hier ist die baldige Eucleation des Bulbus angezeigt. Bei kleineren Wunden und geringen Augenverletzungen, bei denen die Hornhautwunde meist glatt heilt, wird man das Auge zu erhalten suchen. Immer bedenklich sind die Wunden, welche über den Rand der Cornea tief in den Sclerallimbus hineiulaufen, weil hier die Gefahr einer Cyclitis und damit die einer sympathischen Affection des anderen Auges gegeben ist. Auch spielt die septische oder aseptische Beschaffenheit des verletzenden Gegenstandes eine bedeutende Rolle. Man wird nach Reinigung der Wunde mit Aqu. chlori oder Sublimatlösung — ist Iris hineingefallen, so thut man gut, falls es unmöglich ist, sie durch Miotica oder My-

driatica sofort zurückzuführen, das Stück abzuschneiden — und nach eventueller Atropinisierung des Auges einen Druckverband, wie nach Starextractionen, anlegen. Auch ist das Einpudern von Jodoform von Nutzen. Nur bei heftigeren Schmerzen sind abwechselnd Eisumschläge zu machen. Tritt später etwa durch Verletzung der Linsenkapsel Quellung der Linsensubstanz und Iritis ein, so bedarf es strenger Antiphlogose mit energischer Atropinisierung. Hier ist bei intraocularer Druckzunahme die Anlegung einer breiten Iridectomy mit gleichzeitigem Herauslassen der gequollenen Linsenmassen angezeigt. -

Nicht selten erhebt sich die Frage, ob ein Fremdkörper durch die Cornea in das Augeninnere gedrungen ist? Vor allem wird man die Art, wie die Verletzung geschehen, den Gegenstand, mit dem sie ausgeführt ist, genau feststellen müssen. Kleine perforirende Hornhautwunden sprechen, falls eben nicht die Verletzung mit einem grossen Gegenstande sicher festgestellt ist, immer dafür, dass das verletzende Stückchen durch die Cornea in das Augeninnere gelangt ist. Diese Vermuthung wird weiter gestützt, wenn Trübungen in der Linse oder im Glaskörper nachweisbar sind. Der Mangel an sichtbaren Verletzungen der Linse ist kein Gegengrund, da der Fremdkörper durch die Zonula Zinnii in den Glaskörper gedrungen sein kann.

Ausgedehntere Verletzungen der Hornhaut entstehen durch Verbrennen und Anätzen. Kalk, Chemikalien, explodirendes Pulver oder glühendes Eisen, die in das Auge spritzen, bewirken oft Verlust des Sehvermögens. Man hüte sich in solchen Fällen, auf eine scheinbare Durchsichtigkeit und Klarheit der Hornhaut hin, wie sie sich gleich nach der Verletzung noch findet, eine zu günstige Prognose zu stellen. Häufig tritt erst nach einigen Tagen die Trübung ein. Hier muss immer die focale Beleuchtung (eventuell auch die oben angegebene Fluoresceïn-Reaction) mit herangezogen werden, um die Zerstörung der Hornhautschicht übersehen zu können.

Die Behandlung besteht in Entfernung der eingedrungenen Massen im Uebrigen gilt das bei den Conjunctivalverletzungen Gesagte. Zur Bekämpfung der ersten Entzündung empfehlen sich kalte Umschläge; später kommen die sonst bei Hornhautaffectionen üblichen therapeutischen Regeln zur Geltung.

5. Geschwülste der Cornea.

Eine primäre Geschwulstbildung in der Cornea ist ausserordentlich selten. Meist wird ihr Gewebe durch Tumoren, die sich im Innern des Auges entwickelt haben und nun durchwachsen (wie Sarkome und

Gliome oder Iristuberkel), oder durch solche, welche auf dem Corneallimbus in dem Conjunctivalüberzuge entstanden sind, erst secundär ergriffen. Besondere Bedeutung haben die am Corneallimbus sitzenden Geschwülste, die allmählich sich vergrößernd bis in das Pupillargebiet vorrücken und so das Sehen stören können. In der Regel pflegt die Hornhaut nur in ihren oberflächlichen Schichten theilzunehmen. Am häufigsten handelt es sich um Sarkome und zwar Melanosarkome.

Die Prognose ist für diese Geschwülste mit Vorsicht zu stellen, da Recidive, selbst Metastasen zu befürchten sind. Es wird immerhin eine frühzeitige Exstirpation angezeigt sein; gewöhnlich kann man die Geschwulst von den oberflächlichsten Hornhautschichten abschaben. Sollte besonders im Scleralgebiete ein tieferes Eindringen schon stattgefunden haben, so bleibt nur die Enucleatio bulbi übrig. Ausser den Sarkomen kommen auch Lepraknoten von gelblicher Färbung, Epitheliome und Melanocarcinome vor (vergl. Geschwülste der Conjunctiva). Die Lepraknoten charakterisiren sich als Leukosarkome, es finden sich in ihnen massenhafte Leprabacillen, sie können auftreten, ehe die Haut befallen ist (Meyer und Berger). Angeboren finden sich graue oder gelblich aussehende Dermoiden, die als kleine Erhebungen meist auf den Grenzpartien der Cornea und Sclera aufsitzen.

Fünftes Kapitel.

Erkrankungen der Sclera.

Anatomie.

Die Sclera bildet die äussere elastische Kapsel des Bulbus. Nasal von ihrem hinteren Pole tritt der Sehnerv ein, dessen bindegewebige Scheiden in sie ausstrahlen. Vorn geht sie in die Hornhaut über: zuerst nehmen ihre innersten Lagen das durchsichtige Gefüge der letzteren an, während die äusseren noch eine kurze Strecke ihre Undurchsichtigkeit behalten (Scleral- oder Corneallimbus). Kurz vor dem Uebergang findet sich in der Sclera ein venöser Plexus, welcher ihre ganze Peripherie kreisförmig umzieht (Sinus venosus [Leber] oder Canalis Schlemmii). Die Sclera ist in ihren hinteren Partien am dicksten, wird nach vorn hin dünner und ist besonders an den Stellen, die unter den Sehnenansätzen der Muskeln liegen, am dünnsten. Die Sehneninsertionen verstärken sie dann wieder etwas. Sie wird von Nerven und Gefässen, die in das Innere des Auges gehen, durchbohrt. Am hinteren Pole senken sich die hinteren Ciliargefässe, kurz vor dem Limbus die vorderen Ciliargefässe, welche die Iris versorgen, in sie ein, und bilden theilweise in ihr längere Canäle. Ihr Gewebe besteht aus gröberen Bindegewebsbündeln; die innersten Schichten enthalten Pigmentzellen. Im Alter (vgl. auch Glaukom) finden sich öfter Verkalkungen in der Sclera: ebenso in den verdickten Lederhäuten der phthisischen Augäpfel, wo auch Verknöcherungen vorkommen.

1. Episcleritis und Scleritis.

Bei den Entzündungen der Sclera, welche an ihrer von der Conjunctiva bedeckten Fläche zur Beobachtung kommen, pflegen sich nur die oberflächlichen Schichten des Gewebes zu betheiligen; meist aber wird das darüber liegende episclerale bzw. subconjunctivale Gewebe in Mitleidenschaft gezogen. Hier spielen sich alsdann oft die auffälligsten Veränderungen ab (Episcleritis). Im Beginn der Affection zeigt sich in einiger Entfernung von der Cornea in der Sclera ein meist kleiner, blau-röthlicher Fleck von unregelmässiger Form, der durch

starke Füllung des episcleralen Venennetzes bedingt ist; über ihn ziehen mehr hellrothe Conjunctivalgefäße. Es folgt dann eine Infiltration des aufliegenden Gewebes, oft mit buckelförmiger Erhebung, die eine gewisse Aehnlichkeit mit den breiten Phlyktänen der Conjunctiva zeigen kann. Doch ist bei letzteren das Infiltrat in der Oberfläche der Conjunctiva gelegen, während man bei der Scleritis die wenig betheiligte Bindehaut über der Erhebung einigermaassen verschieben kann, auch fehlt meist die charakteristische, von der Uebergangsfalte herkommende büschelförmige Injection der verlängerten hinteren Conjunctivalgefäße. Ferner pflegt gerade diejenige Form der breiten Phlyktänen, welche zu Verwechslungen Anlass geben könnte, dicht am Scleralimbus zu liegen, während bei der Scleritis und Episcleritis der Haupterkrankungsort in einer gewissen Entfernung von letzterem sitzt. — Andererseits kann die Betheiligung des episcleralen Gewebes auch ausbleiben: die Scleritis kennzeichnet sich alsdann nur durch das Auftreten mehr oder weniger grosser bläulich-violetter Flecke, die nicht befallene Partie des Bulbus bleibt oft ganz blass und injectionslos. Ebenso sind die subjectiven Symptome sehr gering. Nur selten besteht heftigeres Thränen, Lichtscheu oder erheblichere Schmerzhaftigkeit.

Während in einer Zahl von Fällen der Process auf die Sclera beschränkt bleibt, treten in anderen Fällen Hornhaut-, Iris- und Glaskörperaffectionen hinzu. Die Hornhaut zeigt vom Rande ausgehende, in den tieferen Schichten gelegene, grauliche Infiltrationen, die fleckweise entstehen. Ausgeprägtere Eiterfärbung oder Neigung zu Exulcerationen fehlt ihnen. Nach erfolgter Heilung verschwinden sie fast spurlos, nur dicht am Rande bleiben öfter graue Trübungen, die wie eine Fortsetzung der Sclera auf die Cornea (sclerosirende Trübungen) aussehen. Meist ist gleichzeitig mit dem Hornhautleiden eine Iritis vorhanden, gewöhnlich in der Form der serösen. Auch Glaskörpertrübungen sind in diesen Fällen nicht selten.

Das Leiden, ob complicirt oder uncomplicirt, ist sehr langwierig; viele Monate, selbst 1 bis 2 Jahre lang, kann die Affection währen. Auch treten gelegentlich an anderen Stellen der Sclera neue Nachschübe ein. Anfänglich erkrankt in der Regel nur ein Auge, oft folgt das andere nach.

Die Prognose bezüglich der einfachen Scleritis ist im Ganzen günstig; die Affection geht entweder vollständig zurück oder es bleiben dauernd violette Verfärbungen; es ist alsdann eine Atrophie der Sclera entstanden, welche die dahinter liegenden gefärbten Gewebstheile durchscheinen lässt. Gewichtiger sind die Complicationen, doch bleibt auch selbst trotz derselben meist ein genügendes Sehvermögen erhalten.

Vorzugsweise erkranken Erwachsene. Im Beginn der zwanziger

Jahre und dann wieder im späteren Lebensalter ist sie verhältnissmässig am häufigsten. Man findet bisweilen rheumatische Ursachen, Gicht, Syphilis, Scrophulose, Abdominal-Plethora, Anämie, Menstruationsanomalien. -- Scleritis in der Gegend des hinteren Augenpoles (mit Chorioiditis verknüpft) hat Jacobson ophthalmoskopisch gelegentlich bei Kindern nach Masern und Variola beobachtet.

Die locale Behandlung kann bei der uncomplicirten Scleritis eine mehr abwartende sein. Jedenfalls sind reizende Mittel (gelbe Quecksilbersalbe u. s. w.) im Beginn zu vermeiden. Atropinisirung des Auges. Anwendung der Stirnsalbe genügen oft; bei heftigeren Schmerzen kann man Blutegel und Opiate anwenden. Auch lauwarme Kamillentheumschläge mehrere Male des Tages $\frac{1}{2}$ Stunde lang, oder Anwendung des feucht-warmen Druckverbandes sind hier bisweilen angezeigt. Bei stärkerer Gewebsinfiltration sind Scarificationen und Massage mit Cocain-salbe von Nutzen. Umschriebene episcleritische Knoten können scarificirt oder ausgekratzt werden. Snellen behandelte Episcleritis öfter erfolgreich mit subconjunctivalen Einspritzungen von Sublimatlösung 1 : 5000, 1 bis 2mal wöchentlich. Treten Complicationen mit Iritis ein, so ist stärkere Atropinisirung erforderlich. Ist die Iritis sehr heftig und sind gleichzeitig bedrohliche Glaskörpertrübungen vorhanden, so wende man allgemeine Mercurialisirung (etwa durch subcutane Sublimatinjectionen, 0.01 pro die) an. Selbst von anämisch aussehenden Individuen werden sie neben sonstigem roborirendem Verfahren gut vertragen. Weiter können Schwitzkuren in Betracht kommen.

Auch ist bei diesen, oft sichtbarlich mit constitutionellen Diathesen zusammenhängenden Leiden meist eine entsprechende innerliche Behandlung von Nöthen. Besonders wird von Einzelnen das Natr. und Lithium salicylicum sowie Colchicin gerühmt; wenn keine besonderen Indicationen vorhanden sind, scheint der längere Gebrauch von Leberthran nützlich zu sein.

2. Ektasien und Staphylome der Sclera.

Eine allgemeine Ausdehnung der Sclera findet sich bei angeborenem Buphophthalmus; es ist hier meist auch eine Verdünnung derselben eingetreten. Bei Cornealstaphylomen sieht man bisweilen den vorderen Abschnitt der Sclera gleichmässig ausgedehnt, besonders charakteristisch ist hier das Verstreichen der Rinne zwischen Cornea und Sclera.

Partielle Hervortreibungen kommen vor in der Nähe des Cornearandes, im conjunctivalen Theil und dicht neben dem Sehnerven. Letztere zuerst von Scarpa als Staphyloma posticum beschrieben und später von Arlt als Begleitsymptom der Myopie erfasst, wurden bei den Re-

fractionsanomalien besprochen (S. 71). Die an dem vorderen Abschnitt befindlichen Staphylome der Sclera haben eine bläulich-schwärzliche Farbe und entstehen durch Hervorbuchtung der verdünnten Sclera und der mit ihr verwachsenen Uvea. Bisweilen sitzen sie dicht am Hornhautrande zwischen Iris und Corp. ciliare (Staph. intercalare) und umgeben in seltenen Fällen als gewulsteter Ring die ganze Cornea. Die mehr äquatorial gelegenen Buckel können mit Chorioidealsarkomen, welche die Sclera hervordrängen, oder Gummata verwechselt werden. Doch sind bei focaler Beleuchtung die eigentlichen Staphylome meist durchscheinend und Licht durchlassend, was bei Geschwülsten nicht der Fall ist. Auch bei eitrigem Glaskörperentzündungen beobachtet man gelegentlich umschriebene Scleralbuckel, trotzdem es nicht immer zur Eiterperforation daselbst kommt. Das Sehvermögen ist in der Regel bei den umschriebenen Staphylomen fast ganz aufgehoben, da anderweitige Augenaffectionen, besonders glaukomatöse Processe daneben bestehen. Irgend welche operative Eingriffe, abgesehen vielleicht von der Sclerotomie zur Herabsetzung der Tension, sind zu vermeiden; aus kosmetischem Grunde kann die Enucleatio oder Exenteratio bulbi angezeigt sein. —

3. Verletzungen der Sclera.

Die mit mehr oder weniger scharfen und spitzen Instrumenten der Sclera beigebrachten Wunden sind meist mit gleichzeitiger Verletzung des Uvealtractus und der Netzhaut verknüpft. Glaskörperausfluss, Linsenverlust, Hineinfallen der Chorioidea und des Corp. ciliare sind bei grösseren perforirenden Traumen die Regel, ebenso Blutungen in vordere Kammer und Glaskörper. Und selbst wenn kleinere Wunden anfänglich wenig gefährlich erscheinen, so kann doch nachträglich durch Einheilen der Netzhaut eine Ablösung derselben erfolgen. Dieses Einheilen der Netzhaut geschieht, wie Schöler's Experimente gezeigt haben, vorzugsweise durch eine bindegewebige Verbindung zwischen der sich in die Scleralwunde legenden Conjunctiva und der Netzhaut. Besonders gefährlich sind die Verletzungen, welche die Gegend des Corp. ciliare treffen, indem die eingeleitete Cyclitis oft sympathische Affection des anderen Auges zur Folge hat.

Auch stumpfe Gewalten bewirken Rupturen der Sclera. Wenn beispielsweise der untere vordere Theil der Sclera von einem stumpfen Körper heftig getroffen wird, so kommt eine Compression des Bulbus in der Richtung von unten-vorn durch den Mittelpunkt nach oben-hinten zustande. Der Inhalt des Augapfels weicht aus und spannt die Bulbuswände in dem auf dieser Stossachse senkrecht stehenden Aequator am

meisten. Falls dieselben nicht gestützt werden, etwa durch das Orbitalfett oder die Muskeln, können sie platzen (Arlt): so finden wir denn in der That die meisten Scleralrisse, mehrere Millimeter vom Corneallimbus entfernt, äquatorial verlaufen. Häufig ist die Conjunctiva dabei unzerissen. Es bleibt alsdann der ausgetretene Glaskörper oder die ausgetretene Linse unter der Conjunctiva.

Die anzuwendende Therapie bei Scleralwunden wird sich nach der Grösse, Art und Lage der Wunde richten. Ist die Wunde sehr gross, ist viel Glaskörper ausgeflossen, liegt Chorioidea in der Wunde und ist vor Allem das Corp. ciliare getroffen, so ist sofortige Enucleation das beste Mittel. In solchen Fällen würden langwierige Entzündungen unausbleiblich sein, irgend ein in Betracht kommendes Sehvermögen ist nicht zu erwarten und die Gefahr einer sympathischen Affection drohend. Bei nicht zu grossen Wunden ist die Heilung zu versuchen; wenn möglich wird man hier die Scleral- oder mindestens die Conjunctivalwunde nach entsprechender Desinfection durch Nähte schliessen. Sodann pudert man etwas Jodoform ein und legt einen antiseptischen Druckverband an. Bei sehr heftigen Schmerzen wendet man Narcotica oder auch intermittirend mit dem Druckverband Eisumschläge an. Die weitere Behandlung würde dieselbe wie nach Starextractionen sein. Sollten innere eitrige Entzündungen sich einstellen, so kann man Blutentziehungen und zeitweilig kalte Umschläge oder auch die von manchen Seiten empfohlenen subconjunctivalen Sublimat-Injectionen (1 Tropfen einer Lösung 1 : 1000) versuchen; bei ausgesprochener eitriger Chorioiditis und Panophthalmitis pflegen Cataplasmen, die aber sehr klein und leicht sein müssen, oder beständige laue Umschläge schmerzmildernd zu wirken.

Durch Verbrennungen und Aetzungen werden bisweilen mit der Conjunctiva auch die oberflächlichen Schichten der Sclera zerstört, so dass die Uvea alsdann bläulich-grau durchschimmert. — Recht häufig kommen kleine eingesprengte Stein- und Pulverkörner in der Sclera nach Explosionen von Pulver- oder Dynamit-Patronen zur Beobachtung. Meist dringen die kleinen Partikelchen noch in den Glaskörper, die Linse und die Linse ein und bewirken schwere Entzündungen. Auf ein Heraus-
holen aus dem Augeninnern ist hier in der Regel zu verzichten; oberflächlich in der Sclera sitzende Körner kann man entfernen.

4. Geschwüre und Geschwülste der Sclera.

In sehr seltenen Fällen sind in der Sclera perforirende Geschwüre beobachtet worden. — Ebenso sind primäre Geschwülste der Sclera — abgesehen von den oben besprochenen am Sclerallimbus — ausser

ordentlich selten; tuberculose, syphilitische, lepröse Granulationsgeschwülste ebenso wie Sarkome und Fibrome (Saemisch) wurden beschrieben. Die Gliome der Netzhaut ebenso wie die Sarkome der Chorioidea finden in der Sclera einen starken Widerstand und ergreifen sie erst sehr spät und partiell. Angeboren finden sich dunkelviolette oder schwärzlich-bräunliche Flecke (Melanosis sclerae) bisweilen mit ähnlichen Pigmentirungen an anderen Körperstellen.

Sechstes Kapitel.

Erkrankungen der Iris.

Die Anatomie der Iris findet sich bei der Anatomie des Uvealtractus S. 218.

1. Hyperaemia iridis.

Bei sehr vielen acuten Erkrankungen des Auges lässt sich secundär auch eine Hyperämie der Iris constatiren. So besonders bei acuten Granulationen, bei Blennorrhoe, bei Keratitis, bei Scleritis, bei Chorioiditis und Cyclitis. Aber auch nach äusseren Verletzungen, die andere Theile des Bulbus betreffen, sieht man sie auftreten. Die Hyperämie charakterisirt sich durch eine Farbenveränderung, die durch Zumischung von Rothgelb entsteht. Eine blaue Iris wird grünlich, eine graue mehr schmutzigrün, eine braune und schwärzliche rothbraun. Bisweilen kann man übrigens ähnliche Farben-Veränderungen an hellen Regenbogenhäuten auch bei momentan vermehrtem Blutzufluss beobachten, z. B. während der Ausführung der Schieloperation. Auch bei Resorption subconjunctivaler Blutergüsse habe ich sie gesehen. Zur Hyperämie gesellt sich eine Verlangsamung in der Contraction (Trägheit) der Pupille auf Lichteinfall und Neigung zur Miosis. Zuweilen besteht ein leichter pericornealer Gefässring. Tritt letztere Injection aber stärker hervor, verliert das Irisgewebe seinen Glanz, so haben wir es mit wirklichen Entzündungen zu thun.

Der Verlauf ist verschieden, je nach der Grundursache der Affection.

Zuweilen geht die Hyperämie schnell wieder zurück, zuweilen entwickelt sich eine Iritis.

Die Behandlung ist darauf gerichtet, letztere zu vermeiden durch Bekämpfung des Grundleidens. Vor Allem empfiehlt sich hier das Atropin.

2. Iritis.

1. Symptomatologie.

Verfärbung und Verlust des Glanzes bei Trägheit der Pupillenbewegung sind die charakteristischen Symptome der Regenbogenhautentzündung. Oft gesellen sich Enge der Pupille und Verwachsungen der Iris mit der Linsenkapsel (hintere Synechien) hinzu. Um letztere, welche eine unregelmässige Gestalt der Pupille veranlassen, zu constatiren, bedarf es bisweilen der Einträufelungen von Atropin. In chronisch verlaufenden Fällen kann die pericorneale Injection fehlen; dies ist zu beachten, da sonst die Affection leicht zum Schaden der Kranken übersehen wird.

A. Objective Symptome.

1) Hyperämie der Conjunctiva und des subconjunctivalen Gewebes. Bei sehr starker acuter Iritis legt sich ein etwa $1\frac{1}{2}$ bis 2 mm breiter violettrother Ring um die Cornea, an dem man kaum noch die einzelnen Gefässstämmchen unterscheiden kann. Auch die hinteren Conjunctivalgefässe sind bisweilen injicirt und stehen mit den vorderen pericornealen in Verbindung. Besonders in der allerersten Zeit der Entzündung findet sich eine mässige seröse Durchtränkung des subconjunctivalen Gewebes, selbst ein leichter chemotischer Ring um die Cornea.

2) Verfärbung der Iris. Die verschiedenen Farbennüancen sind schon bei der Hyperaemia iridis besprochen. Gelegentlich ist die Verfärbung nur partiell. Bei sehr chronischen, lange bestehenden Iriten oder Hyperämien (wie wir sie z. B. bei der Irido-Cyclitis, Netzhautablösung u. s. w. finden) kann die Iris eine papageigrüne Farbe annehmen.

3) Verlust des Glanzes. Eine normale Iris zeigt eine leicht glänzende Oberfläche, bei der Entzündung wird dieselbe matt und stumpf.

4) Auflockerung oder Atrophie des Gewebes. Einzelne Partien erscheinen geschwollen, oft haben dieselben einen besonders hervorstechenden gelben Farbenton, von eitriger Infiltration herrührend. Es kommen auch gelegentlich kleine Knoten von etwa Stecknadelknopf- bis Hirsekorngrösse vor, theils von intensiv gelblicher Färbung (Eiter-

anhäufungen), theils mehr röthlich (so bei Condylomen und Gummata) oder mehr weisslich (bei Tuberkeln und Lymphomen). Bei einer gleichmässigen Infiltration verliert sich die Färbung und feine Zeichnung der Iris.

In Folge lange bestehender Entzündung tritt nach Rückgang der Infiltration eine Atrophie der Iris ein, sie erscheint dünner und ohne ihre normale Zeichnung meist schiefergrau. Ein oder das andere dicke, rothe Gefäss ist in ihr zu erkennen.

5) Verengerung der Pupille. Die Miosis ist hauptsächlich durch die stärkere Blutfülle und damit verbundene Volumenzunahme des Gewebes zu erklären. So sehen wir auch nach Punctionen der vorderen Hornhaut mit Kammerwasserabfluss Verengerung der Pupille erfolgen, indem zugleich eine acute Hyperämie eintritt. Dass übrigens durch Reizung der Trigeminasfasern gleichzeitig reflectorisch eine Contraction des Sphincter iridis ausgelöst wird, dürfte nicht auszuschliessen sein. Es verbindet sich mit der Pupillenge eine geringere Reactionsfähigkeit auf Licht und Mydriatica.

6) Hintere Synechien und Pupillarmembran. Die Verklebungen zwischen der Iris und Linsenkapsel sitzen in der Regel nur an umschriebenen Stellen des Pupillarrandes. Man erkennt sie an Unregelmässigkeiten und eckigen Verziehungen der Pupille. Ist die Pupille eng, so sind diese Abweichungen von der runden Form schwer zu sehen. Durch Beschatten des Auges erweitert man die Pupille alsdann und beobachtet ihre Gestalt. Wenn dies nicht genügt, so wendet man Mydriatica, besonders Atropin an. Indem die Iris sich jetzt auf ein geringes Volumen, nach ihrem Ciliaransatz zu, contrahirt, treten die Stellen, wo der Pupillarrand mit der Linsenkapsel verklebt ist, meist als zungenförmige, schwarze oder rostbraune Fortsätze hervor. Häufig ist es nur das hinterste Pigmentblatt, welches, in dieser Form haften bleibend, der Contraction des Irisgewebes nicht folgt. In den Fällen, wo schliesslich doch eine vollständige Lösung der Iris eintritt, bleiben dunkle radiäre Sektoren oder auch Punkte und Linien auf der Linsenkapsel zurück. So sieht man bisweilen einen kleinen schwarzen oder braunen Kreis auf der Linse, welcher der Stelle entspricht, wo früher der Rand der verengten Pupille gesessen hat. Im Laufe der Zeit verlieren diese Pigmentreste ihre intensivere Färbung. Wenn der Pupillarrand in seiner ganzen Ausdehnung angeheftet ist, besteht eine totale hintere Synechie. Bisweilen ist hierbei die ganze hintere Irisfläche mit der Linse verklebt, in anderen Fällen aber nur die Pupillarperipherie. Es treten alsdann durch Ansammlungen von Flüssigkeit in der hinteren Augenkammer buckelförmige Hervortreibungen



der Iris auf, die, wenn sie bedeutend sind, die Irisfläche der Cornea nahe bringen, während der Pupillarrand und die Pupille kraterförmig tief liegen (Figur 145).

Die Pupille selbst kann mit Exsudaten bedeckt werden, indem die neugebildete Schicht, welche Pigmentblatt mit Linsenkapsel verklebt, in das Pupillargebiet hineinreicht, oder indem sich direct Exsudate aus der vorderen Kammer absetzen. Weisslich-graue häutige Auflagerungen der Pupille werden als Pupillarmembranen bezeichnet. Auch kann es zu einem vollkommenen Verschluss der Pupille, Pupillensperre (*Occlusio pupillae*), durch ein undurchsichtiges Häutchen kommen.

7) Die Trübungen des Humor aqueus sind von sehr verschiedener Intensität, je nach der grösseren oder geringeren Zahl suspendirter Zellenelemente in der Kammerflüssigkeit. Oft scheidet sich eine Masse, von Fibrin und Eiterzellen gebildet, als gelbes Hypopyon ab. Das Hypopyon folgt hierbei dem Gesetz der Schwere und setzt sich an tiefsten Theile der vorderen Kammer ab: es hat eine halbmondförmige Gestalt, indem die Convexität der unteren Kammerbucht entspricht. Sehr kleine Hypopya sind schwer zu erkennen, da sie noch von dem Scleralimbus verdeckt werden. Doch sieht man meist deutlich, dass an der untersten Stelle der Cornea die Peripherie der durchsichtigen Hornhautgrenze nicht mehr kreisrund ist, sondern eine kleine gelbliche Linie bildet. Oft gelingt die Wahrnehmung derartiger sehr kleiner Hypopya nur bei Lupenuntersuchung mit Anwendung schiefer Beleuchtung. Ein sehr gutes Hilfsmittel besteht darin, dass man durch in die Höhe Schieben des unteren Augenlides eine Schicht Thränenflüssigkeit über den unteren Hornhautrand bringt. Diese wirkt dann als Convexlinse und zugleich prismatisch. — Liegen die Kranken auf der Seite, so rücken die Hypopya nach der entsprechenden tiefstliegenden Seite der Kammer. Sie füllen bisweilen $\frac{2}{3}$ der vorderen Kammer aus; doch finden sich die grossen Hypopya häufiger bei secundären Entzündungen der Iris, bei Hornhautaffectionen (*Ulcus serpens*) oder eitriger Chorioiditis. Ohne ausgesprochene Iritis kommen Hypopya, abgesehen von Hornhautprocessen, auch bei Cyclitis vor: bei letzterer Affection aber nur in sehr geringer Masse und meist ephemer auftretend und verschwindend.

Reine Blutergüsse in die vordere Kammer (*Hyphaema*) erfolgen fast nur bei Traumen der Iris. Doch habe ich sie auch nach Stichen und Hustenanfällen gesehen. Kleine Blutstreifen zeigen sich zuweilen in den Eiterergüssen. Eine eigenthümliche Erscheinung findet sich gelegentlich in der Gestalt sogenannter linsenförmiger oder gelatinöser Exsudationen. Sie haben eine meist runde und linsenähnliche Form: die Farbe ist grau. Der erste Fall, den ich beobachtet habe, hatte täuschende Aehnlichkeit mit einer in die vordere Kammer

luxirten, getrübten Linse. Die Resorption des Exsudats, das sich aus einer ursprünglich ungeformten Masse linsenähnlich gestaltet, geschieht meist in einigen Tagen, indem vom Rande her, oft unter Zuckenbildung, die Verkleinerung eintritt. Diese gelatinösen Exsudationen sind bei den verschiedensten Formen von Iritis (syphilitische, traumatische [z. B. auch nach Kataraktoperationen] u. s. w.) beobachtet worden.

Auch Bläschen, die sich später verkleinern und zu Exsudathäutchen zusammenschmelzen, kommen vor.

8) Präcipitate an der hinteren Hornhautwand. Man sieht kleine, stecknadelspitz- bis stecknadelknopfgrosse, grauweisse zuweilen auch leicht bräunliche Präcipitate der Membrana Descemetii aufsitzen: bei einer grösseren Menge derselben spricht man von Descemetitis oder Hydromeningitis. Diese Präcipitate bestehen meist aus Fibrin- und Rundzellen, die zum Theil Pigmentkörper enthalten. Die Contraction des Fibrins, in dem sie sich befinden, giebt ihnen wahrscheinlich die runde Form. Unter ihnen geht bisweilen das Endothel der M. Descemetii zu Grunde, während am Rande Regenerationsvorgänge desselben stattfinden. In einzelnen Fällen erstrecken sich von diesen Pünktchen aus nach vorn in die Hornhaut hinein ebenfalls in Punktform auftretende Infiltrationen. Es entsteht so eine secundäre Keratitis punctata.

Wenn sich in der Peripherie der Hornhaut dickere graue Auflagerungen an der Membrana Descemetii finden, so können sie mit dem anliegenden ciliaren Rande der Iris in Verbindung kommen und kleine knopförmige Synechien bewirken.

9) Auch die Hornhaut zeigt bisweilen eine leicht diffuse oder strichförmige Trübung, die besonders bei schiefer Beleuchtung hervortritt.

B. Subjective Symptome.

Schmerzen sind bei den acuten Formen vorhanden und dann oft ungemein heftig. Sie haben ihren Sitz im Bulbus (Ciliarschmerz), strahlen aber von dort in die Stirn- und Schläfengegend aus, so dass eine förmliche Hemicranie auftreten kann. Gegen Abend oder des Nachts pflegen sie zu exacerbiren. Gemeinhin ist dann auch der Augapfel auf Druck in der Ciliargegend stark empfindlich, ohne dass jedoch hieraus allein die Diagnose auf Cyclitis gestellt werden dürfte. Die Lichtscheu ist vorzugsweise im Beginn der Krankheit und bei sehr acutem Auftreten belästigend.

Die Sehstörungen sind bedingt durch die optischen Hindernisse: Kammerwassertrübung, Hornhauttrübung oder Pupillarmembranen. Aber auch eine gewisse Hyperämie der Papilla optica und Netzhaut,

die man öfter bei Iritis findet, dürfte mit in Rechnung zu ziehen sein. Allerdings sind im Grossen und Ganzen die Sehstörungen annähernd entsprechend den optischen Störungen: ein Patient, der keine Pupillarmembran und nur mässige Trübung des Kammerwassers hat, liest mit convex 6·0 immer noch kleine Schriftproben; ebenso ist sein Gesichtsfeld frei. Herabsetzung der Sehschärfe oder Einschränkung des Gesichtsfeldes deuten auf Complicationen, meist mit Cyclitis, Glaskörpertrübungen, Retinitis, Sehnervenexcavation u. a. w. — Bei starker Entzündung darf man weder die Sehprüfung noch die Augenspiegeluntersuchung zu eingehend und langdauernd machen. Bezüglich ersterer genügt meist das Lesenlassen in der Nähe mit einem Convexglas (letzteres wird zum Ausgleichen etwaiger Refractionsanomalien benutzt).

Allgemeinerscheinungen, wie Fieber, Uebelkeit und Erbrechen, sind im Ganzen selten.

II. Verlauf und Ausgänge.

Man unterscheidet acute und chronische Formen der Iritis. Die ersteren treten unter erheblichen Schmerzen, Lichtscheu, Thräusträufeln auf, zeigen meist starke pericorneale Injection, selbst leichte Chemosis der Conjunctiva. Später bilden sich Exsudationen in der vorderen Kammer, Hypopyen oder hintere Synechien. Sie verlaufen in etwa vier bis sechs Wochen. Die chronischen Formen dauern viel länger und werden leicht wegen ihrer wenig alarmirenden Symptome übersehen. Die entzündlichen Erscheinungen sind gering, oft fehlen sie ganz, so die Schmerzen und die ausgeprägtere pericorneale Injection. Allerdings sieht man bei genauerer Beobachtung, dass bei einem das Auge treffenden Reiz eine abnorme pericorneale Röthe, auch Thränen sich zeigen. Doch kommt es oft zu einer circulären Synechie und erheblichen Herabsetzung des Sehvermögens, ohne dass die Patienten die Empfindung eines schweren Augenleidens haben.

Die Iritis kann vollständig heilen. Das Gewebe wird wieder normal und die entzündlichen Producte verschwinden. Oder auch die Entzündung hört auf, aber es sind hintere Synechien (partielle oder totale) oder Pupillarmembranen zurückgeblieben. Partielle hintere Synechien liess sich bisweilen noch nachträglich unter lange fortgesetzter Atropinisirung. Man hat ihnen einen besonderen Einfluss auf die Herbeiführung von Recidiven, zu denen die Iritis überhaupt neigt, zugeschrieben. Und in der That zeigen Augen mit hinteren Synechien, wie auch eine Zusammenstellung von Horstmann lehrt, etwas häufiger Rückfälle von Iritis. Die Ursache mag wohl in den Zerrungen liegen, denen die Regenbogenhaut bei den Bewegungen der Pupille an der Stelle der Verwachsungen

ausgesetzt ist. Andererseits ist aber die Gefahr der partiellen Synechien vielfältig überschätzt worden; trotz ihres Vorhandenseins bleiben Rückfälle oft dauernd aus.

Entschieden gefährlich aber für das Auge sind die totalen hinteren Synechien, die zu einem Pupillenabschluss führen (*Seclusio pupillae*). Hier kommt es, falls die Iris nicht mit ihrer ganzen hinteren Fläche mit der Linsenkapsel verklebt ist, wie bereits oben erwähnt, zu mehr oder weniger starken Hervorbuckelungen durch Anhäufung von Flüssigkeit in der hinteren Kammer. Dazu gesellt sich in der Regel Secundärglaukom mit Drucksteigerung und Sehnervenexcavation. In anderen Fällen und besonders dort, wo eine ausgedehnte Flächenverklebung stattfindet, treten secundär cyclitische Erscheinungen auf. Der Bulbus wird weich, der Glaskörper trüb, die Linse meist kataraktös.

Pupillarmembranen, die zurückbleiben, haben eine sehr verschiedene Dicke; sie sind bald weisslich und papierähnlich, bald so dünn und durchsichtig, dass sie nur mit schiefer Beleuchtung erkannt werden können. Hinter ihnen trübt sich zuweilen die Linse und es kommt zu umschriebenen Kapsel- bzw. Kapsellinsenstaren, Formen, die als *Cataracta accreta, spuria* oder *lymphatica* bezeichnet werden. Ausgedehntere Kataraktbildung tritt meist nur bei Complicationen der Iritis mit Cyclitis oder Chorioiditis auf.

Mikroskopisch finden sich bei Iritis zahlreiche Rundzellen im Gewebe, zum Theil zu Knötchen verdichtet, daneben kleine Blutungen. Die Gefässe sind stark gefüllt; bei der syphilitischen Iritis besteht Wucherung der Endothelien (Endarteriitis) und Perivascularitis. Aus Fibrin und Rundzellen, denen Pigmentkörnchen beigemischt sind, bestehende Exsudate werden in die vordere und hintere Kammer abgesetzt, sie können sich zu grauweisslichen, bindegewebigen Häutchen organisiren. Verwachsungen der Iris mit diesen oder einfache Verklebungen der Pigmentschicht mit der Linsenkapsel führen zu hinteren Synechien.

Complicationen. In einzelnen Fällen gesellt sich eine ausgeprägtere Affection der Cornea zur Iritis und zwar dann meist durch Vermittelung der Membr. Descemetii. Von grösserer Bedeutung aber sind die secundären Erkrankungen der hinteren Partien des Uvealtractus. Vor Allem zeigen auftretende Glaskörpertrübungen ein Fortschreiten des Processes auf das Corpus ciliare und die Chorioiden an. Ist eine ophthalmoskopische Untersuchung nicht möglich, so wird durch eine unverhältnissmässige Herabsetzung der Sehschärfe und etwaige Gesichtsfelddefecte Verdacht erregt werden.

Auch dauernde Schmerzhaftigkeit des Corp. ciliare auf Druck findet sich bei secundärer Cychtis. Man kann die bezügliche Prüfung mit

dem Finger oder mit dem Sondenknopf vornehmen. Es ist auffallend, dass überwiegend häufig Stellen der oberen Hälfte des Bulbus empfindlich sind, selten solche in der unteren Hälfte. Aber wie schon erwähnt, finden sich auch bei einfacher Iritis öfter derartige *points douloureux*, die später wieder verschwinden. Für eine acute Affection des Corp. ciliare spricht nur die dauernde Schmerzhaftigkeit, besonders wenn eine intensive episclerale Röthe oder Oedem den Stellen der schmerzhaften Punkte entspricht. Bei chronisch gewordener Iridocyclitis können übrigens auch die Schmerzen — sowohl spontan als auf Druck — fehlen.

Von hoher Bedeutung ist weiter die Spannung des Bulbus. Da die Ernährung des Glaskörpers durch Erkrankung des Uvealtractus verändert wird, sieht man auch abnorme Tensionsverhältnisse auftreten. Während bei einfacher Iritis der Bulbus normale oder sogar etwas erhöhte Spannung zeigt, pflegt bei Cyclitis die Tension nach einem kurzen, aber nicht constanten Stadium der Zunahme bald herabzugehen.

Bei chronischer Iridocyclitis wird der Bulbus ganz weich. Gleichzeitig bilden sich dann die Veränderungen heraus, die wir bei der sympathischen Iridocyclitis kennen lernen werden. —

Bei secundärer Iridochorioiditis, speciell der serösen Form, ist meist eine länger dauernde Spannungsvermehrung vorhanden, es kann selbst eine so hohe Drucksteigerung auftreten, dass wir vollständig das Bild des Glaukoms mit Sehnervenexcavation finden. Uebrigens sind bei der serösen Iridochorioiditis anfänglich durchaus nicht immer Veränderungen der Chorioiden ophthalmoskopisch nachweisbar. Auch dürfte stets das Corp. ciliare in gewissem Grade mitbetheiligt sein, da ein Ueberspringen desselben, indem die Iritis direct auf die Chorioiden überginge, unannehmbar erscheint. Es wird deshalb auch von manchen Autoren zwischen den hier in Rede stehenden Erkrankungen keine strenge Grenze gezogen, wenngleich meist die Affectionen, welche bei längerem Bestehen Tensionszunahme zeigen, als Iridochorioiditis, die mit Tensionsabnahme als Iridocyclitis bezeichnet werden. —

Es lassen sich nach ihrem Auftreten und Verlauf verschiedene Formen der Iritis unterscheiden. Doch kommen öfter Uebergänge vor

Iritis simplex seu plastica.

Hier besteht besonders die Tendenz zu Verwachsungen des Gewebes mit der Linsenkapsel. Tiefere Veränderungen in der Regenbogenhaut selbst sind gemeinhin nicht vorhanden: so fehlen eitrige Infiltrationen, Hypopya — wenigstens in grösserer Ausdehnung — am

re Kammerwassertrübungen. Doch ist die Iris verfärbt, matt, hat geschwellt, die Pupille träge. Pericorneale Röthe ist in den Fällen vorhanden; in den chronischen fehlt sie oft vollständig. In chronischen Formen, sobald sie ohne vorangegangenes acutes in sich entwickeln, haben den Charakter der plastischen Iritis hren oft unbeachtet zu den ausgedehntesten Synechien. Später irt dann das Gewebe, verliert seine Structur, seine Farbe und Glanz.

Iritis serosa.

Bei der serösen Iritis tritt eine seröse Hypersecretion in den rgrund, die zu einer Vermehrung des Kammerwassers führt. Die re Kammer wird tiefer, das Kammerwasser ist mässig trüb. Auf hinterfläche der Cornea finden sich punktförmige Niederschläge (metitis). Diese sind nicht immer leicht zu sehen, bisweilen bedarf zu der Lupen-Vergrößerung. Auch ist es oft nützlich, mit dem Spiegel bei einfallendem Lichte und unter Zuhilfenahme einer n Convexlinse hinter dem Spiegel zu untersuchen; ähnlichen Vor- bietet es, wenn man im umgekehrten Bilde untersuchend die hintere autfläche in den Brennpunkt des Convexglases bringt. Das Iris- e ist relativ wenig ergriffen, allerdings verfärbt und stumpf, aber geschwollen. Die Pupille hat keine erhebliche Neigung zur Ver- ing, ist öfter selbst mittelweit; ebenso fehlen ausgedehntere Adhä- . Wegen des Mangels stärkerer iritischer Erscheinungen und der en Mithetheiligung der übrigen Uvea, die auch durch den anatomen Befund reichlicher Zelleneinlagerung erwiesen ist (Knies), liese Affection von Einzelnen zur Cyclitis gerechnet. Auch Glas- rtrübungen sind nicht selten. Die Spannung des Bulbus kann sich en, selbst eine Druckexcavation des Sehnerven ist zu befürchten. ffection ist ungemein langwierig, erstreckt sich über viele Monate eigt sehr zu Rückfällen. Secundär entwickelt sie sich gelegentlich nnöser Keratitis, wenn auch nicht in aller Reinheit.

Iritis suppurativa.

Man findet eine deutliche Schwellung und Verdickung der Regen- aut mit erheblicher Verfärbung, die durch Eiterbildung in dem e selbst bedingt ist. An einzelnen Stellen können kleine Knötchen icht gelblichem Ton entstehen, die das umliegende ebenfalls in- alterirte Gewebe in etwas überragen. Meist haben diese dickeren en ihren Sitz an der Pupillargrenze und gern bilden sich von aus hintere Synechien. Zur Hypopyonbildung besteht eine ausser-

ordentlich grosse Neigung, und es ist dies die Form, bei welcher der Eitererguss seine grösste Ausdehnung erreicht. Zuweilen setzt sich der Process auf die Chorioidea fort und kann auch hier zu eitrigen Processen (Chorioiditis suppurativa) führen, die dann eine vermehrte Schwellung des subconjunctivalen Gewebes und — in ausgeprägter Form — auch Protrusion des Bulbus veranlassen. Secundär tritt diese Iritis nach eitriger Chorioiditis oder nach Traumen auf. Sie ist erheblich gefährlicher als die einfache Regenbogenhautentzündung. Meist verfällt auch das Gewebe nach abgelaufenem Process in einen Zustand mässiger Atrophie.

Iritis condylomatosa s. gummosa.

Bei Syphilis kann die Regenbogenhautentzündung in verschiedener Form auftreten. Die hier speciell als gummös bezeichnete ist eine plastische Iritis mit Bildung umschriebener stecknadelknopf- bis hirschkorngrosser condylomatöser Hervorragungen. Letztere unterscheiden sich von den umschriebenen Knötchen, wie sie bei eitriger Iritis vorkommen, besonders dadurch, dass sie auf einem relativ wenig infiltrirten und veränderten Gewebe knopfförmig emporwachsen. Dabei besteht sehr selten eine Hypopyonbildung. Die Farbe ist meist rothlich, rothbräunlich. Ihre mikroskopische Untersuchung hat eine ähnliche Zusammensetzung ergeben, wie die der Gummata an anderen Körpertheilen. Wenn sie zurückgehen, entsteht ein weissgraues, der Linsenkapsel adhärirendes Narbengewebe. Sie haben ihren Sitz meist am Pupillarrande, können aber auch zuweilen die Peripherie einnehmen. Auch im Corp. ciliare und in der Chorioidea kommen Gummata vor, die bisweilen hinter der Corneascleralgrenze nach aussen wachsen. Die Sclera buchtet sich dann an einer umschriebenen Stelle hervor und zeigt dasselbst eine leicht graublaue Färbung. In zwei Fällen habe ich auch hierbei Heilung eintreten sehen.

Die Behauptung einiger Autoren, dass diese gummöse Iritis nicht pathognomonisch für Lues sei, lässt sich nur so verstehen, dass in gewissen Fällen gummataähnliche Knoten vorkommen, die aber keine Gummata sind. Von 47 an syphilitischer Iritis leidenden Augen, die ich zusammengestellt, zeigten 7 gummöse Wucherungen. Sowohl die gummöse als die nichtgummöse syphilitische Iritis tritt in der Mehrzahl der Fälle zur Zeit der secundären Periode (Ricord) auf, meist im Verein mit Haut- oder Schleimhautaffectionen. Die nichtgummöse Form der syphilitischen Iritis hat klinisch nichts Charakteristisches; jedoch fand Fuchs mikroskopisch in einem Falle, wo während der Krankheit condylomatöse Hervorragungen fehlten, eine Reihe abgegrenzter kleiner Knoten, die peripher aus kleinsten Zellen, central aus Riesenzellen be-

standen. Alle syphilitischen Entzündungen der Iris zeichnen sich durch grosse Plasticität aus. Hypopya sind hingegen ausserordentlich selten; unter 47 Fällen habe ich sie nur zweimal gesehen. Die Schmerzen sind oft sehr heftig, besonders nachts, und erstrecken sich über den ganzen Kopf; doch rühren sie nicht immer von der Augenaffectio her, sondern hängen auch mit sonstigen syphilitischen Affectioen zusammen.

Complicationen mit Retinitis sind öfter vorhanden, allerdings nicht immer mit ausgeprägteren Formen derselben. Hyperämie der Papille und Netzhaut (Netzhautreizung, Schnabel) sind in frühen Stadien der Lues, ohne dass andere Augenaffectioen daneben bestehen, häufig. Descemetitis, umschriebene, graugelbe, tiefliegende Hornhautinfiltrate kommen ebenfalls zur Beobachtung, häufiger noch Glaskörpertrübungen und Chorio-Retinitis. Meist wird anfänglich nur ein Auge ergriffen. — Der Verlauf dieser Affectio ist im Ganzen nicht ungünstig; jedoch sind gummöse Protuberanzen der Sclera sehr bedenklich, da es bei ihnen leicht zur Phthisis bulbi kommt. Immer besteht grosse Neigung zu Recidiven. Falls der Sehnerv und die Netzhaut theilhaftig sind, kann das Sehvermögen stark herabgesetzt werden. Hingegen habe ich hochgradige Schwachsichtigkeiten, die vorzugsweise durch complicirende dicke Glaskörpertrübungen bedingt waren, sich auffallend bessern sehen. Im Grossen und Ganzen haben Untersuchungen, die ich darauf hin richtete, ergeben, dass circa 50 Procent der Patienten nach überstandener Iritis syphilitica weniger als halbe Sehschärfe besitzen.

III. Aetiologie.

Die Iritis kommt als primäres Leiden am seltensten im kindlichen Lebensalter vor (zuweilen bei congenitaler Lues), am häufigsten im mittleren. Sie kann auf einem Auge allein oder auf beiden zugleich oder kurz nach einander sich zeigen. Manche Autoren meinen, das linke Auge sei häufiger als das rechte afficirt (Arlt, Ammon), ferner dass Männer häufiger befallen würden, als Frauen.

Als Ursache sind zu nennen:

1) Directe Verletzungen: Wunden, Stiche oder Contusionen. Auch in Folge von Operationen tritt Iritis auf, so nach Kataraktextractionen und nach Discissionen. Ebenso können in die vordere Kammer gedrungene Fremdkörper (Cilien, Steinfragmente, Raupenhaare u. dergl.) sie veranlassen. 2) Nach anderen Augenkrankheiten durch Fortsetzung des Processes; besonders bei Blennorrhoeen, Diphtheritis, wo die Cornea gemeinhin vorher afficirt wird; oft bei Keratiten und hier vielleicht am häufigsten bei der Hypopyonkeratitis. Auch von der Chorioidea aus kann sich der Process nach vorn hin — wenn auch selten — auf die

Iris erstrecken. 3) Einwirkung von Erkältung. Oft sind gleichzeitig rheumatische Schmerzen an andern Körpertheilen vorhanden. Dass speciell gern die seröse Iritis aus rheumatischer Ursache hervorgeht, wie einige wollen, scheint nicht unbegründet. 4) Scrophulose; auch hier sind häufig gleichzeitig Cornealaffectionen vorhanden. 5) Syphilis. 6) Gicht (Galezowski, Hutchinson). 7) Tripper; doch kommt die Iritis hier nur selten vor, gewöhnlich nur dann, wenn gleichzeitig Tripperrheumatismus besteht oder vorangegangen ist. 8) Gewisse kachectische Zustände in Folge mangelhafter Ernährung oder nach schweren Allgemeinleiden (Typhus, Variola, Febr. recurrens, Tuberculose, Diabetes, bei Anämie u. s. w.). Nach Influenza habe ich besonders oft Iritis serosa auftreten sehen. 9) Auch als sympathische Affection wird die Iritis nicht selten beobachtet.

IV. Therapie.

Das hauptsächlichste locale Mittel, das wir bei Iritis anwenden ist das Atropin. Man sucht durch häufiges Einträufeln eine möglichst maximale Erweiterung der Pupille zu erreichen. Doch ist dies nicht immer möglich. Selbst in den schwersten Fällen lassen wir daher nicht öfter als 3 bis 4mal am Tage eine einprocentige Lösung instilliren, aber in der Weise, dass jedes Mal dreimal hinter einander in Zwischenräumen von fünf Minuten die Einträufelung stattfindet. Bisweilen wirkt das Einlegen von Atropin-Gelatine-Plättchen noch kräftiger. Ist der Process weniger acut oder die Pupille weit, so beschränken wir die Häufigkeit der Anwendung. Es ist unrichtig, etwa so häufig einträufeln zu wollen, bis die Synechien gelöst sind, da eben manche Synechien überhaupt nicht mehr zu lösen sind. Wird das Atropin nicht vertragen, so sind andere Mydriatica anzuwenden.

Sind heftige Schmerzen vorhanden, ist besonders die Ciliargegend auf Druck empfindlich, so lässt man 3 bis 6 Blutegel an die Schläfen setzen. Sehr häufig erfolgt schnelles Nachlassen der Schmerzen; man findet nicht selten, dass nunmehr auch bessere Atropinwirkung zu constatiren ist. Cocain-Einträufelungen, abwechselnd mit Atropin, verstärken bisweilen die Wirkung des letzteren und lindern die Schmerzen. Aeltere laue Kamillentheeunschläge, mehrere Male eine halbe Stunde lang gemacht, sind vorthellhaft; in einzelnen Fällen aber steigern sie die Beschwerden. Man lässt sie alsdann fort, ebenso wenn eine zu starke Injection oder Chemosis ihnen folgt. Als ableitendes und antiphlogistisches Mittel ist das Einreiben der Arlt'schen Stirnsalbe in die Stirngegend beliebt; auch Bepinselungen mit Jodtinctur auf Stirn und Schläfe empfehlen sich. Für Nachtruhe sorgt man nöthigenfalls durch Narcotica.

Besonders streng antiphlogistisch muss das Verfahren sein, wenn sich Cyclitis oder Chorioiditis hinzugesellt. Hier ist oft eine schnelle Mercurialisirung angezeigt. Was das Allgemeinverhalten betrifft, so ist bei allen acuteren Fällen der Patient im verdunkelten Zimmer und selbst im Bett zu halten. Dabei leichte, entziehende Diät und Regelung des Stuhlganges.

Für die einzelnen Formen und ätiologischen Momente treten noch besondere therapeutische Indicationen hinzu. So empfehlen sich bei Iritis aus rheumatischen Ursachen Schwitzkuren mit *Natr. salicylicum* (1 bis 2 g in $\frac{1}{3}$ Liter warmem Wasser). Auch *Pilocarpine*-Einspritzungen können, besonders wenn Complicationen mit Glaskörpertrübungen vorhanden sind, zu gleichem Zwecke gemacht werden. Jedoch collabiren schwächliche Patienten bei Anwendung dieses Mittels leicht; selbst acute Delirien mit Hallucinationen habe ich bei der Cur auftreten sehen.

Bei der eitrigen Iritis ist öfter eine energische Schmiercur indicirt, um einen Uebergang auf den hinteren Uvealtractus zu vermeiden, oder auch dann, wenn derselbe schon eingetreten ist.

Die Entleerung des Hypopyon mittels der Paracentese richtet sich nach der Grösse des Eiterergusses und der Beschaffenheit des Kammerwassers. Ist das Hypopyon so gross, dass es fast die Hälfte der Kammer füllt, so ist kaum eine Resorption zu erwarten; doch thut man gut, die Höhe der Entzündung erst vorüber gehen zu lassen, da sonst wieder eine Neubildung des Hypopyon erfolgt.

Bei der Iritis serosa ist die Tension des Bulbus genau zu controliren. Nimmt diese zu und dabei die Sehschärfe ab, so ist operativ einzuschreiten, sei es durch oft wiederholte Paracentesen (Sperino), sei es durch Iridectomie. Auch hier bewähren sich unter Berücksichtigung des Allgemeinbefindens Schwitzkuren oder Sublimat-Injectionen. Um einer Tensionssteigerung vorzubeugen giebt man Cocain neben Atropin.

Bei der condylomatösen Iritis sowie bei allen aus Lues hervorgegangenen muss eine antisyphilitische Behandlung eintreten. Man reibt Ung. cinereum (3 bis 4 g) ein oder macht Sublimateinspritzungen. Innerliche Medication ist bei acuten Fällen weniger angezeigt; hingegen kann bei chronischem Verlauf Sublimat oder Jodquecksilber in dieser Form mit Vortheil gegeben werden.

Die Condylome der Iris sind besonders rebellisch; in sehr bösartigen Fällen habe ich von häufig wiederholten Paracentesen noch Erfolg gesehen.

Ist die Iritis geheilt, so wird man gut thun, noch mehrere Wochen lang Atropin einträufeln und das Auge schonen zu lassen, um Rückfälle

zu vermeiden. Daneben ist auch eine fortgesetzte Behandlung etwaiger Constitutionsanomalien, die für die Iritis ätiologische Bedeutung hatten, am Platze. Vereinzelte Synechien erfordern meist kein besonderes Einschreiten. Zum Theil lösen sie sich unter der fortgesetzten Atropinirung. Ist jede entzündliche Reizung verschwunden, so kann man noch abwechselnde Einträufelung von Atropin und Eserin dagegen versuchen. Treten öfter Recidive auf, so dass eine directe Schädlichkeit in dem Fortbestehen der Synechie mit einiger Wahrscheinlichkeit zu suchen ist, so wird man an ihre operative Lösung denken (Corelysis). Nach Passavant verfährt man so, dass nach Eröffnung der vorderen Kammer durch einen peripheren Lanzen-Hornhautschnitt die Iris mit einer nichtgezahnten Iripincette an der Stelle der Synechie gefasst und von der Linse abgezogen wird. Ich habe das Verfahren öfter geübt, doch sind Wiederverklebungen nicht selten und wird es nur bei sehr umschriebenen Synechien zu empfehlen sein. Nach Streetfield und Weber löst man mit einem stumpfen Haken, der zwischen Linse und Hinterfläche der Iris geführt wird, die Verwachsungen; man muss sich aber vor einer Verletzung der Linsenkapsel hüten. Gewöhnlich wird man in den zur Operation nöthigenden Fällen die Iridectomy ausführen und sie, um optisch möglichst wenig zu schaden, nach oben oder unten legen. Dennoch ist meist eine gewisse Verschlechterung des Sehvermögens danach zu constatiren, indem einerseits durch die künstliche Vergrößerung der Pupille Blendungsercheinungen veranlasst werden und andererseits auch astigmatische Störungen in Folge einer Krümmungsveränderung der Hornhaut hervortreten können. Man vermeidet bei der Operation gern die Stelle, wo die Synechie sitzt, da bei starker Verwachsung die Linsenkapsel bei dem erforderlichen Anziehen der Iris verletzt werden kann oder in anderen Fällen das Pigmentblatt haften bleibt. Der Zweck einer freieren Pupillenbewegung wird durch jedes künstliche Colobom erreicht, gleichgültig wo es sitzt.

Bei totaler hinterer Synechie muss iridectomirt werden, jedenfalls wenn die Iris hervorgewölbt und der Druck gesteigert ist. Nur auf diese Weise kann das Auge erhalten werden. Besteht Verklebung der ganzen hinteren Irisfläche, meist mit Druckabnahme und Iridocyclus, so wird man zuerst die bestehende Entzündung durch Anwendung allgemeiner Behandlung (Quecksilber, Pilocarpin) zu heben und eine bessere Tension zu erzielen suchen. Aber selbst bei Hypotonie erreicht man gelegentlich durch eine Iridectomy Besserung; in den schwersten Fällen ist die Linse, die in der Regel, wenigstens partiell, trüb wird, zu extrahiren. Man verfährt alsdann nach der Wenzel'schen Methode (vergl. S. 373).

3. Motilitätsstörungen der Iris.

Mydriasis. Die Pupillenerweiterung, welche nach Lähmung des Sphincter iridis entsteht, hat meist nur mittlere Grösse und ist geringer, als wir sie durch Atropinisierung erreichen. Nur in Folge von Contusionen des Augapfels kommen bisweilen ähnlich grosse Pupillen vor (traumatische Mydriasis). Doch ist hier die Pupille gewöhnlich nicht ganz rund, weil in Folge der Traumen die Irismusculatur nur partiell gezerzt und gelähmt ist.

Bei Geisteskranken (besonders progressive Paralyse der Irren mit Grössenwahn) beobachtet man öfter eine mässige einseitige Mydriasis, die auf eine Reizung des Sympathicus zurückgeführt wird (Arndt). Ebenso sieht man einseitige Mydriasis, bald kommend, bald schwindend, bei Leuten, die später an einer Geisteskrankheit oder an Tabes erkranken.

In manchen Fällen verknüpft sich mit der Mydriasis auch Accommodationslähmung; dies tritt besonders dann ein, wenn es sich um cerebrale Ursachen, welche den vorderen Oculomotoriuskern direct treffen, handelt. Auch bei Syphilitischen ist häufig mit der einseitigen Mydriasis Accommodationslähmung verknüpft und meist unheilbar. In anderen Fällen findet sich Mydriasis neben Lähmung der übrigen, die äussere Augenmusculatur versorgenden Aeste des Oculomotorius. —

Es wird auch angegeben, dass nach peripherer Reizung (so durch Würmer im Darm [Quaglini], Uterinleiden [Mannhardt]) reflectorisch Mydriasis auftreten kann. Galvanisationen des Halsympathicus bewirken, wie Eulenburg's und meine Versuche gezeigt, kleine Pupillenerweiterungen und so findet man letztere auch öfter bei der Form der Migräne, die auf Sympathicus-Affection zurückgeführt wird. — Erblindete Augen haben meist weite Pupillen, die auf Licht nicht reagiren.

Uebrigens ist das Vorhandensein einer etwas grösseren Pupille an einem Auge nicht eben allzu selten und öfter auf Anisometropie — (bei myopischen Augen ist die Pupille häufig weiter als bei emmetropischen oder hypermetropischen) — oder auch auf Schwachsichtigkeit des betreffenden Auges zurückzuführen.

Die Beschwerden sind gewöhnlich unbedeutend. Die Therapie ist gegen das Grundleiden zu richten. Oertlich kann Eserin versucht werden.

Miosis (μείωσις, Verengerung). Pupillenverengerung. Im Alter verengen sich die Pupillen oft auffallend. Es ist alsdann bei Ungleichheit der Pupillen beider Augen oft schwer zu entscheiden, ob die eine Pupille normal eng und die andere mydriatisch ist, oder ob letztere normal und erstere miotisch ist. Man muss daher genau auf etwaige Reaction auf Licht eventuell auf Atropin und Eserin achten. Die Miosis kann als spastische

bedingt sein durch Contractionen des Sphincter iridis oder als paralytische durch Lähmung der Dilatatorfasern. Erstere kommt bei Vergiftungen (Opium, Nicotin, Alkohol) vor, ebenso bei manchen hysterischen Anfällen; letztere besonders bei Rückenmarksleiden. Bei Tabes reagirt in der Regel die miotische Pupille nicht mehr auf Licht, wohl aber folgt auf Accommodations- und Convergenzimpulse reflectorische Pupillenstarre (vgl. S. 110, 133 u. 264). Dieses Fehlen der Pupillenreaction auf Licht bei Erhaltenbleiben accommodativer Verengung findet sich auch häufig bei der progressiven Paralyse der Irren, bisweilen bei Syphilis, im Typhus u. s. f.; die Pupille ist dabei nicht immer verengt. — Macht man nach dem Tode eine Paracentese der vorderen Kammer, so tritt ebenfalls Pupillenverengung ein. Hierbei sei erwähnt, dass bald nach dem Tode eine Pupillenerweiterung sich zeigt, der in den nächsten Tagen eine an beiden Augen oft ungleiche Verengung folgt. — Die Messung der Pupillenweite geschieht am besten durch Vergleich mit einem vorgehaltenen Glasstreifen, auf dem entsprechende Kreise von verschiedenen Durchmessern nebeneinander eingekratzt sind.

Hippus ist ein sehr selten beobachteter klonischer Krampf der Iris, der Pupillenerweiterung mit Pupillenverengung wechseln lässt. Aus neuerer Zeit hat Gordon Norrie einen Fall mitgeteilt. Mit der Lupe kann man übrigens an jedem Auge kleine Pupillen-Oscillationen beobachten, die von Puls und Respiration unabhängig sind (Laqueur) und wohl als Reflexe auf leichtere sensible Reize auftreten.

Als Iridodonesis (Iris tremulans) bezeichnet man ein bei Bewegungen des Auges auftretendes Zittern und wellenförmiges Hin- und Herschwanken (Schlottern) des Irisdiaphragmas. Bisweilen ist nur an einer umschriebenen Partie die Bewegung deutlich. Das Iriszittern tritt ein, wenn die Hinterfläche der Iris ihre feste Stütze verloren hat oder die Zonula Zinnii abnorm erschlafft ist. So bei Linsenluxationen, Aphakie und Glaskörpervertlüssigung. Ein leichtes Schlottern, vorzugsweise an der Ciliarhälfte der Iris, beobachtet man öfter bei sonst normalen Augen, besonders bei Myopen.

4. Verletzungen der Iris.

Einfache Schnittwunden werden, wie jede Iridectomie zeigt, sehr gut von der Iris vertragen. In der Regel aber setzen Verletzungen, mit einem Messer, einer Scheerenspitze u. s. w. ausgeführt, gleichzeitig auch Linsenwunden, die dann zu Trübungen und entzündlichen Reizungen führen. Während in uncomplicirten Fällen nur ein antiseptischer Druckverband erforderlich ist, wird hier auch starke Atropinisierung nöthig

Sind die Wunden der Hornhaut oder des Sclerallimbus umfänglich, so fällt die Iris in grösserer Ausdehnung hinein. Derartige Traumen haben wegen der Gefahr secundärer Cyclitis und selbst sympathischer Affection des anderen Auges immer eine dubiöse Prognose. Besonders gilt dies für die peripheren Wunden des Sclerallimbus — hier entwickelt sich bei grosser Ausdehnung meist eine Cyclitis —, weniger für die in die Cornea fallenden. Blutergüsse in die vordere Kammer sind häufig. Kommt man zu einer ganz frischen Verletzung, so kann man nach sorgfältiger Desinfection die vorliegende Iris mit der Scheere abschneiden und durch Atropin oder Eserin je nach der Lage der Wunde die Iris in ihre normale Stellung zurückzubringen suchen. Danach Anwendung des Druckverbandes, bezw. kurze Zeit kalte Umschläge gegen die Schmerzen und die Blutung. Ist aber die Wunde schon einigermaassen verklebt, so vermeide man operative Eingriffe. Der Iris prolaps in der Hornhaut vernarbt alsdann unter Druckverband, Atropin oder Eserin und Bettruhe in der Regel ganz glatt und es bleibt eine einfache vordere Synechie. Dieses abwartende Verfahren ziehe ich hier — auch Rothmund hat sich dahin ausgesprochen — dem operativen (Abtragen des Irisvorfalles und Anlegen einer Iridectomie dicht neben dem Prolaps) entschieden vor. Es ist aber unter allen Umständen viele Wochen lang das Auge unter strenger Aufsicht zu behalten. Sind alle Reizerscheinungen seit Monaten verschwunden, so kann man die etwa optisch nöthige Iridectomie machen. Tritt eine Druckerhöhung ein, wie bisweilen bei vorderen Synechien, und damit Gefahr eines Secundärglaukoms, so ist ebenfalls die Iridectomie am Platze; aber auch bei fortdauernder Entzündung mit Weicherwerden des Auges muss man sie schliesslich versuchen.

Bei grossen peripheren Wunden, meist mit partieller Linsenluxation, Blutungen in vordere Kammer und Glaskörper, wird die Iris öfter von ihrem Ciliaransatz abgerissen. Auch stülpt sie sich bisweilen partiell um, so dass eine Art Colobom entsteht, oder sie weicht sogar ganz nach hinten und entschwindet so dem Anblick. In der Mehrzahl dieser schweren, gewöhnlich mit dem Verlust des Sehvermögens verbundenen Fälle ist die Exenteration oder die Herausnahme des Augapfels das Sicherste, da immer eine sympathische Affection des anderen Auges droht. Will man noch einige Tage warten, so ist ebenfalls ein anti-septischer Druckverband anzulegen; nur wenn derselbe wegen Schmerzen nicht vertragen wird, lässt man statt seiner kalte Umschläge machen, setzt Blutegel und schafft mit Narcoticis Ruhe.

Kleinere Fremdkörper (z. B. Eisensplitter) können in die vordere Kammer dringen, in der Iris sitzen bleiben, oder sie durchschlagen. Bisweilen zerren sie die Iris mit sich und reissen sie vom Corpus ciliare ab,

Contusionen, die den Bulbus treffen, führen oft zu mehr oder weniger ausgedehnter Trennung der Iris von ihrem Ciliaransatze (Iridodialysis). Finden sich nach Contusionen Blutungen in der vorderen Kammer, so kann man mit ziemlicher Sicherheit derartige Abreissungen, die oft schwer zu sehen sind, annehmen. Bei grosserer Ausdehnung derselben erkennt man sie durch den schwarzen Spalt, der sich an der Irisperipherie zeigt und gleichsam eine zweite Pupille bildet. Kleinere Abreissungen können übrigens wieder verheilen: ihre Entstehung erklärt sich in folgender Weise. Trifft eine stumpfe Gewalt die Sclera, so biegt sie dieselbe etwas nach innen in die Bulbushöhle; der an die Cornea grenzende Theil der Sclera mit dem Scleralimbus und dem Lig. pectinatum wird dadurch von der Iris abgezogen. Letztere folgt nicht nach, sondern wird im Gegentheil pupillarwärts gespannt, weil in der Regel im Moment der Contusion durch Reflex von den stark gereizten Trigeminusnerven eine Contraction des Sphincter iridis und der Pupille erfolgt. Beide entgegenwirkende Kräfte veranlassen das Abreissen des Ciliarrandes der Iris. — Die Zerrung der Regenbogenhaut, die entsprechend der Stelle, wo das Trauma einwirkt, am stärksten ist, erklärt auch das Zustandekommen der oben erwähnten traumatischen Mydriasis und die unregelmässige Gestalt, welche die Pupille dabei meist zeigt, besonders nach Atropineinwirkung.

In sehr seltenen Fällen werden auch Einrisse des Pupillarrandes oder selbst Zerreissungen in der Continuität der Iris nach Contusionen beobachtet, ebenso Umstülpungen nach hinten.

Gleich nach der Verletzung wird man durch Kälte weiterer Blutung vorzubeugen suchen, später Druckverband. Hält das Hyphaema sich sehr lange, so kann man die Paracentese machen und das Blut durch den Cornealeinstich entleeren. Doch recidiviren nicht selten die Blutergüsse.

5. Pseudoplasmen und Fremdkörper in der Iris und vorderen Kammer.

Ausser den Condylomen entwickeln sich im Irisgewebe Sarkome als gelbliche oder bräunliche Geschwülste mit Neigung zu secundärer Drucksteigerungen (Fuchs) und Tuberkel: sehr selten Teleangiectasien, Myome, Carcinome und Lepraknoten.

Wenn man experimentell tuberculöse Massen in die vordere Kammer von Kaninchen bringt, so entstehen nach Resorption derselben nach zwei oder mehreren Wochen kleine graue Knötchen, die sich mikroskopisch als Tuberkel erweisen (Cohnheim), sie brechen durch die Cornea durch und führen in der Regel zu allgemeiner Tuberculose.

Auch beim Menschen kommen Tuberkel der Iris vor, meist mit gleichzeitiger oder folgender Tuberculose, ausnahmsweise aber auch ohne nachweisbare Allgemeinerkrankung. Sie treten als kleine disseminirte graue oder graugelbliche Knötchen auf oder als solitäre Geschwulstmasse, die dann grosse Aehnlichkeit mit einem nicht pigmentirten Sarcom hat, jedoch findet man bisweilen neben dem solitären Tuberkel noch kleinere Tuberkelknötchen. Ferner wird als diagnostisches Moment noch das Alter zu verwerthen sein, da Iristuberkel fast nur bei jugendlichen Individuen vorkommen. In der Regel vergrössern sie sich allmählich und füllen die ganze vordere Kammer aus. Jedoch können sich die kleineren disseminirten Tuberkel auch zurückbilden, ein Vorgang, den Leber auf abgeschwächte Tuberkulose zurückführt. Die solitären Tuberkel durchbrechen die Hornhaut nahe an ihrem Rande und zerfallen dann, so dass schliesslich das Auge atrophisch wird (Haab).

In den Tuberkeln der menschlichen Iris gelingt der Nachweis der Tuberkel-Bacillen sehr schwer; zur Sicherung der Diagnose benutzt man dann das Thier-Experiment, in den Iris-Tuberkeln des Kaninchens finden sie sich leicht. Wenn eine dauernde Zunahme der Geschwülste constatirt wird, ist die Enucleatio bulbi angezeigt.

Kleine weisse Knötchen, ähnlich den disseminirten Tuberkeln sind auch nach Eindringen von Raupenhaaren in der Iris beobachtet worden, nachdem vorher heftige Entzündungserscheinungen aufgetreten waren, (H. Pagenstecher, Weiss, Wagemann); ferner bei Leukaemie (Lymphome).

Die Cysten der Iris entstehen meist nach Verletzungen des Auges, bei denen kleine Epithelstücke oder Cilien in die vordere Kammer geschleudert wurden. Man hat ihr Zustandekommen auf Wucherung der hineingedrungenen Zellen zurückgeführt (Rothmund); vor allen bilden sie sich nach Hirsch's experimentellen Versuchen, wenn man mit den kleinen Hautstückchen Drüsen mittransplantirt. Um Cilien können sich auch festere, atheromähnliche Geschwülste entwickeln (Schweigger). Bei anderen mehr peripher gelegenen Cysten lässt sich ihre Entstehung durch eine Ablösung des Lig. pectinatum und der sich anschliessenden Theile der M. Descemetii sowie der vorderen Irisschichten, in welchen Hohlraum dann Flüssigkeit secernirt wird, ausreichend erklären (Eversbusch, Guaita). Doch kommen auch Fälle vor, wo die Iris in die Hornhaut einheilt und dann allmählich durch Flüssigkeitsansammlung eine Ausdehnung und Atrophirung der Iristalte und Umbildung in eine Cyste erfolgt, wie es Wecker und auch ich gesehen haben. Einmal konnte ich, wie auch Schröter, verfolgen, wie eine durchsichtige Cyste ohne vorangegangenes Trauma und ohne vordere Synechie mitten im Irisgewebe sich ausbildete; dieselbe wurde über erbsengross

und dann von mir mittels Lanzenschnittes und Fassens mit der Inzincette entfernt. Die Entstehung ist so zu denken, dass sich eine der normal vorhandenen Krypten vollkommen abgeschlossen und später durch Flüssigkeitsansammlung cystenartig vergrößert hat. — Auch bewegliche braune, aus einem Theil des Pigmentblattes entstandene Cysten kommen vor (Fuchs).

Cysticerken der vorderen Kammer sind ebenfalls beobachtet. Wenn das Kammerwasser klar ist und die Blase frei liegt, kann man Kopf und Hals an ihnen unterscheiden. Bisweilen aber liegt der Wurm in Eiter eingehüllt. So sah ich in einem Auge, das wegen diffuser Gaskörpertrübung mit Iritis behandelt wurde, eines Tages an der Pupillargrenze einen etwa hirsekorngrossen Pfropf von dickmembranöser Beschaffenheit und gelblicher Färbung. Dieser Pfropf senkte sich an den Boden der vorderen Kammer und umhüllte sich mit Eiter. Nach der Herausnahme desselben zeigte das Mikroskop an ihm den Hakenkranz des Cysticercus.

Ein frühzeitiges Entfernen all dieser Neubildungen, besonders der Sarkome, durch einen Hornhautschnitt ist angezeigt. Dasselbe gilt von eingedrungenen Fremdkörpern. Bei kleineren Fremdkörpern, welche sich in die Kammerbucht gebettet haben, ist die Entfernung oft sehr schwierig. Man bedient sich hier mit Vortheil zur Extraction eines kleinen gerieften Hohlhakens (Knapp), eventuell excidirt man die verdächtige Irispartie. Bei Eisenfragmenten wendet man den Elektromagneten an (s. S. 310). Uebrigens können Fremdkörper auch eingeheilen und es sind Fälle bekannt, in denen sie mehrere Jahrzehnte reizlos in der Regenbogenhaut sassen (Schenk, Berger, Birnbacher.)

6. Angeborene Anomalien.

Die Farbe der Iris ist bei Albinos blassroth. — Bisweilen zeigt bei demselben Individuum ein Auge eine andere Irisfärbung als das zweite Auge (Heterophthalmus). — Kleine schwarze, rothbraune und gelbe Flecke kommen im Irisgewebe öfter eingestreut vor und dürfen nicht mit Fremdkörpern verwechselt werden, wie es möglicherweise nach Verletzungen des Auges geschehen könnte.

Mit Aniridie oder Irideremie bezeichnet man das Fehlen der Iris. Diese Anomalie findet sich gelegentlich zusammen mit Microphthalmus, selbst mit Druckexcavation (Klein). Auch artificiell kann die ganze Iris herausgerissen werden.

Das angeborene Colobom der Iris ist in der Regel nach unten gerichtet und zeigt sich als eine annähernd dreieckige Spalte in der Iris.

Dieselbe kann bis zum Ciliarrande reichen oder eher enden. Bisweilen beobachtet man an Stelle eines wirklichen Defectes eine dünne, pigmentirte Membran, die dem hinteren Pigmentblatte der Iris entspricht. Mit dem Iriscolobom ist nicht selten ein Chorioidealcolobom verknüpft; ebenso findet sich an der betreffenden Stelle auch öfter eine Einkerbung der Linsenperipherie.

Liegt die Pupille nicht wie gewöhnlich in der Mitte sondern stärker nach einer Seite gerückt, so besteht Korectopie. Selten sind Fälle, wo die Pupille nach oben gerückt ist; ebenso ist das einseitige Auftreten der Anomalie nicht häufig. Auch hier zeigt die Linse bisweilen Einkerbungen; meist sitzen dieselben an der unteren Peripherie, doch habe ich sie auch an der oberen Linsenperipherie gesehen. Ausser den reinen Fällen von Korectopie kommen solche mit anderen Hemmungsbildungen (Microphthalmus, Linsenluxationen, Resten von Pupillarmembranen) oder mit Resten intrauteriner Entzündungen zur Beobachtung. — Sind mehrere Pupillen vorhanden (Polykorie), so haben dieselben meist eine unregelmässige Gestalt. —

Bleibt die fötale Pupillarmembran bestehen, so kann ein vollständiger Verschluss der Pupille stattfinden. Die Membran ist grauweiss, bisweilen pigmentirt. In der Regel finden sich aber noch Reste der Pupillarmembran erhalten: es liegt in der Mitte eine meist unregelmässig gestaltete weissliche Membran, von der aus kleine Fädchen zur Vorderfläche der Iris gehen. Dies dient zur Unterscheidung von Membranen entzündlichen Ursprungs, bei denen die Verbindungen zur Hinterfläche der Iris ziehen. Nicht selten sind nur die Fädchen übrig geblieben oder sogar nur ein mit der Lupe erkennbares Pünktchen, welches, wie ein am anderen Auge bestehender grösserer Rest gelegentlich zeigt, als Ueberbleibsel der Pupillarmembran aufzufassen ist.

7. Operationen an der Iris.

1) Iridectomie. Das Herausschneiden eines Stückes der Regenbogenhaut wurde in ähnlicher Form, wie es jetzt geübt wird, zuerst von Beer (1789) ausgeführt. — Nachdem durch Einlegen eines Elevateurs die Lider festgestellt sind, wird mit einer Fixirpincette der Bulbus gefasst.

An Instrumenten braucht man weiter: 1) ein gerades oder gebogenes Lanzenmesser (Figur 146) eventuell auch das Graefe'sche Linearmesser, 2) eine Iripincette nach Fischer (Figur 147) gebogen oder nach Liebreich-Mathieu (Figur 148), 3) eine kleine, auf der Fläche gebogene oder auch knieförmige Irisscheere, oder die Scheere

von Wecker (Figur 126). Letztere hat entweder stumpfe oder spitze Branchen.

Je nachdem man die Iris in ihrer ganzen Ausdehnung bis zum Ciliaransatz hin (periphere Iridectomy) oder weniger weit ausschneiden will, geht man mit dem Lanzenmesser im Sclerallimbus oder etwas davon



entfernt in den durchsichtigen Hornhautrand ein (vergl. Figur 130). Man richtet in letzterem Falle die Spitze beim Einstich ziemlich senkrecht auf die Bulbusmitte, um keinen zu langen Wundcanal in der Hornhaut zu haben, der das spätere Fassen der Iris erschwert oder selbst unmöglich macht. Geht man in den Sclerallimbus ein, so schiebt man das Messer mehr horizontal in der Ebene der Iris und vor derselben gegen das Centrum der Pupille. Dieselbe Richtung wird auch sofort eingeschlagen, wenn die Cornea bei steilerem Aufsetzen des Messers durchstoßen ist. Ist das Messer genügend weit in die vordere Kammer — entsprechend der beabsichtigten Schnitt-

grösse — vorgeschoben, so zieht man es langsam zurück, indem man den Griff etwas senkt und so die Spitze immer mehr von der Linse und Iris entfernt und der Cornea nähert, um Kapselverletzungen zu vermeiden. Nöthigenfalls kann man beim Herausziehen des Messers noch etwas die Hornhautschnittwunde erweitern. Am leichtesten operirt es sich mit der geraden Lanze, doch ist die gebogene wegen Raum-mangels immer erforderlich, wenn man den Schnitt nach oben, innen oder unten anlegt. An Stelle der Lanze benutzt man auch zum Hornhautschnitt, für nach oben oder unten zu legende Pupillen, das schmale Graefe'sche Messer; die Schnittführung ist analog der bei Star-extractionen. Besonders wenn man sehr breite und periphere Iridectomien machen will, ist dasselbe vortheilhaft.

Zeigt sich nach Herausnahme der Lanze oder des Messers die Wunde als zu klein ausgefallen, so erweitert man sie mit der Wecker'schen Scheere. Der zweite Act der Operation besteht im Fassen und Herausziehen der Iris. Man geht hier mit geschlossener Iridpinzette in die vordere Kammer, öffnet kurz vor dem Pupillarrande der Iris die Branchen, fasst die Iris und zieht sie heraus.

Wenn der innere Theil der Cornealwunde (Figur 149, a äusser, b innere Wunde) zu central fällt, so gelingt das Fassen und Herausziehen der Iris nicht. Man muss dann die Wunde heilen lassen und

später von neuem operiren. Liegt die Wunde sehr peripher, so wird durch das abfließende Kammerwasser die Iris gleich nach dem Schnitte nach aussen gedrängt. Man kann sie alsdann, ohne Eingehen in die Wunde, aussen mit der Pincette fassen. Um auch den Sphincterrand ausserhalb der Wunde zu haben, muss die Iris ziemlich stark an-, beziehungsweise heraus und etwas in die Höhe gezogen werden, wobei zu vermeiden ist, dass nicht in Folge des Zuges eine Dialyse am Ciliar-rande der benachbarten Irispartie eintritt. In England benutzt man an Stelle der Iripincette vielfältig den Tyrrel'schen stumpfen Haken.



149.

Ist die Iris genügend herausgezogen, so schneidet (dritter Act) der Assistent dieselbe mit der Scheere ab, wobei die Flächen der Branchen stark dem Bulbus aufgedrückt werden müssen, wenn man alles Vorliegende abtrennen will. An Stelle des Schnittes mit einem Scheerenschlage ist es bei ausgedehnteren Irisexcisionen, die aber höchstens bei chronischem Glaukom nöthig sind, besser in mehreren Schnitten zu schneiden. Will, was meist vorzuziehen, der Operateur selbst den Schnitt ausführen, so übergiebt er vor Einführung der Iripincette die Fixirpincette dem Assistenten, nimmt mit der linken Hand die Iripincette, fasst so die Iris und schneidet sie mit der in die rechte Hand genommenen Scheere ab.

Wurde der Pupillarrand nicht mit abgeschnitten, so zeigt sich, wenn die Iris wieder in die vordere Kammer zurückgegangen ist, eine Doppelpupille. Es entsteht übrigens gewöhnlich hierdurch keine Diplopie, die man in den Fällen, wo das Auge auf den eingestellten Gegenstand nicht accommodirt, vermuthen sollte (vgl. S. 42 Figur 32). Wie Schuleck ausgeführt, fällt bei der geringen Entfernung, welche zwischen den beiden distincten Netzhautbildern besteht, in der Regel soviel diffuses Licht auf den Zwischenraum, dass keine Doppelbilder wahrgenommen werden. Man kann jedoch versuchen durch vorsichtiges Eingehen mit der Iripincette und Fassen einer, dem künstlichen Colobom angrenzenden Irispartie, noch einmal den Sphincterrand herauszuziehen und dann exact zu excidiren. —

Fehlt die Linse und ist die Iris mit der restirenden Kapsel eng verklebt, so gelingt es bisweilen, mit einem gebogenen scharfen Irishäkehen (Figur 150) besser die Iris herauszuziehen als mit der Pincette.

Das künstliche Colobom hat, wenn es bis zur Ciliarperipherie geht, die Gestalt eines Schlüsselloches (Figur 151), sonst eine mehr ovale

Form (Figur 152). Immer ist darauf zu sehen, dass die Sphinctererecken nicht in die Hornhautwunde (Figur 151 a a) einheilen oder zu ihr hin abnorm verzogen werden. Durch Eingehen mit einem Spatel, wie er sich an der Paracentesennadel findet (Figur 141), gelingt es, sie aus der Wunde heraus in die vordere Kammer zu stossen; auch bewirkt öfter die auf Eserineinträufelungen oder starken Lichteinfall eintretende Miosis dasselbe. — Ist Blut in die vordere Kammer geflossen, so kann man es, nachdem vorerst durch kalte Umschläge die Blutquelle verstopft worden, durch Lüften der Cornealwunde mit dem Spatel entleeren. Uebrigens werden selbst ausgedehntere Hyphaemata resorbiert, wenn das Irisgewebe annähernd normal ist. Bei atrophischer Iris ha-



gegen bilden sich nach Blutergüssen leicht weissliche Exsudatmembranen: in diesen letzteren Fällen lege man besonderes Gewicht auf Entfernung des Blutes.

Bei totalen hinteren Synechien, chronischen Iriten bleibt bisweilen das Pigmentblatt auf der Linse haften und nur die vorderen Inschichten werden herausgerissen. Man sieht dann erst bei schräger Beleuchtung, dass die scheinbar schwarze künstliche Pupille undurchsichtig ist.

Die Stelle, an welcher das Colobom anzulegen ist, wird oft durch die Indicationen bestimmt, welche uns zur Operation veranlassen. Hat man die Wahl, so wird man, falls man nicht den Lichtstrahlen einen neuen Zugang schaffen will, das Colobom am besten nach oben legen, weil hier das obere Lid es deckt und so das Eindringen unregelmässig gebrochener Randstrahlen hindert: nicht ganz so vortheilhaft ist die Lage nach unten: die Iridectomy lässt sich jedoch in dieser Richtung bequemer ausführen, da die Kranken bei der Operation in der Regel mit dem Auge nach oben fliehen. Will man hingegen den Lichtstrahlen Zugang schaffen (sogenannte optische Pupille), so legt man die Pupille am besten nach innen an, weil hier der Nasenrücken die peripheren Strahlen abhült: auch schneidet man wo möglich nur ein kleines und nicht bis zur Peripherie gehendes Irisstückchen aus.

Die Nachbehandlung besteht in Druckverband und Bettlage während bis 6 Tagen. Nach einigen Tagen kann man bei etwaiger Hyperämie und Iritis Atropin einträufeln; gleich nach der Operation vermeidet man es — ausser etwa bei hinteren Synechien — um kein Hineinfallen von Irisgewebe in die Wunde zu veranlassen. Bei Glaukom wird später Eserin angewandt. Die nächstfolgende Zeit muss der Patient noch im Zimmer bleiben, eine Klappe tragen und die Augen schonen. Vor 10 bis 14 Tagen sollte er nicht ins Freie gehen. In der Regel heilt die Wunde ganz glatt. Doch sind immerhin einige wenige Fälle bekannt, wo eine Wundvereiterung eintrat. Ist die Kapsel etwa verletzt worden, so stellt sich Linsentrübung ein, die aber umschrieben bleiben kann. Bei stärkerer Quellung muss man wie bei traumatischem Stare verfahren.

Die Iridectomie wird gemacht 1) um Entzündungen zu bekämpfen oder ihnen vorzubeugen, so bei Irido-Chorioiditis, chronischer Iritis, hinteren Synechien, Kataraktextraktionen u. s. w., 2) zur Herabsetzung des intraocularen Druckes, so bei Glaukom und Vorgängen, die zu Secundär-Glaukom neigen, 3) aus optischen Zwecken, so bei Hornhautflecken, Pupillarverschluss, Schichtstar und manchen Formen des Kernstars u. s. w., 4) zur Entfernung von Geschwülsten oder Fremdkörpern, 5) aus kosmetischen Gründen, um einem mit centralem Leukom behafteten Auge mehr Feuer und Leben zu geben.

2) Iridotomie. Mit Iridotomie wird das Einschneiden der Iris bezeichnet. Bereits Cheselden (1828) hatte mittels einer Starnadel die Iris eingeschnitten und so eine Oeffnung für die Lichtstrahlen hergestellt, wenn es nach der Stardepression zu einem Pupillarverschluss gekommen war. In neuerer Zeit ist die Operation besonders von v. Graefe und Wecker wieder in die Praxis eingeführt worden. Man verfährt nach Wecker so, dass man einen Hornhautschnitt mit einem kleinen Lanzenmesser macht, die Wecker'sche Scheere einführt, deren eine stumpfe Branche durch die Pupillaröffnung hinter, die andere vor die Iris bringt und dann durch Scheerenschluss das Gewebe durchschneidet. Falls keine offene Pupille vorhanden ist, durch welche die eine Scheerenbranche zu führen wäre, macht man entweder mit der Spitze des Lanzenmessers die entsprechende Oeffnung oder benutzt eine Wecker'sche Scheere, deren eine Branche zugespitzt ist. Ist die Iris, wie es am vortheilhaftesten, in der Richtung quer durch den Sphincter (also von der natürlichen Pupille zum Ciliaransatz hin) durchschnitten, so klappt durch Contraction der Sphincterenmuskulatur die Wunde und bildet ein kleines Dreieck, dessen Spitze dem Ciliarrande der Iris zugewendet ist. Weniger vortheilhaft erscheint die einfache Durchstechung der Iris mit einem schmalen Graefe'schen Messer.

Die Iridotomie hat gegenüber der Iridectomy den Vortheil, dass sie nur eine kleine, schmale — also optisch besonders günstige — Pupille macht, dass sie noch weniger eingreifend ist und auch Schwarten, die hinter der Iris sitzen, durchschneidet. Sie empfiehlt sich daher besonders, wenn nach Kataraktextraktionen durch Iritis ein Pupillarabschluss erfolgt ist, ebenso bei manchen ausgedehnten centralen, adhären ten Leukomen, wo die Linse bei der vorangegangenen Entzündung verloren gegangen ist und die Iris Nachstarreste hinter sich hat. Weniger angezeigt ist sie, wenn die Linse erhalten ist. Hier droht die Gefahr einer Kapselverletzung; daher wird man die Iridotomie bei Schichtstar besser durch eine schmale Iridectomy ersetzen.

Die Iridodesis (Critchett) und Iridencleisis, bei denen die Iris in die Hornhautwunde gezogen wurde und dort einheilte, sind wohl allgemein aufgegeben worden. Man hat Iridochorioiditen und selbst sympathische Affectionen danach entstehen sehen.

Siebentes Kapitel.

Erkrankungen des Corp. ciliare. Sympathische Affectionen. Eitrige Chorioiditis.

1. Cyclitis.

Die Erkrankung des Corp. ciliare ist als Primärleiden sehr selten. Auch beschränkt sich die Affection meist nur kurze Zeit auf den Ciliarkörper, bald complicirt sie sich mit anderen Krankheiten des Uvealtractus, speciell der Iris. Es gesellt sich Hyperämie oder auch ausgesprochene Iritis hinzu. Man wird eine Cyclitis als primäres Leiden diagnosticiren, wenn Trübungen im vorderen Theil des Glaskörpers neben pericornealer Injection und Schmerzhaftigkeit des Corp. ciliare vorhanden sind ohne nachweisbare Iritis. Auch das Auftreten von Hypopyon (ausnahmsweise findet sich Eiter hinter der Iritis und drängt sie nach vorn) oder Beschlägen an der Membrana Descemetii ohne Iritis oder Keratitis spricht für Cyclitis. Bei chronischer Cyclitis wird das Auge weich. Ist die Iris secundär afficirt, so bleiben doch meist die Erscheinungen der Cyclitis die hervortretendsten. Wir finden derartige Iridocycliten (auch als Iridochorioiditen bezeichnet, wenn die Schmerzhaftigkeit des Corpus ciliare fehlt) bei Allgemeinerkrankungen, theils während des Bestehens derselben, theils als Nachkrankheit, so bei Febr. recurrens, bei Typhus, Meningitis cerebrospinalis, Variola, Rheumatismus, Tuberculose u. s. f.

Die Prognose ist im Ganzen bedenklich, jedoch sieht man bisweilen nach Hebung der Entzündung auch sehr intensive Glaskörpertrübungen zurückgehen und ein gutes Sehvermögen wiederkehren. So beobachtete ich bei einem Kinde, das im Typhus eine Iridocyclitis durchmachte, eine totale Glaskörpertrübung, die in etwa $\frac{3}{4}$ Jahren zur Aufklärung kam; nur an dem unteren Rande der Linse blieb eine gelbliche Trübung, entsprechend der Stelle des Corp. ciliare, von der wahrscheinlicher Weise die Exsudation in den Glaskörper ausgegangen war. —

Mässige Atropinisirung des Auges — sehr intensives und zu lange fortgesetztes Atropinisiren scheint bei Cyclitis nachtheilig zu wirken —

neben örtlicher und allgemeiner Antiphlogose, wie wir sie bei den schweren Formen der Iritis anwenden, sind, falls der Allgemeinzustand es erlaubt, angezeigt.

2. Sympathische Augenleiden.

Bereits Mackenzie hat darauf aufmerksam gemacht, dass nicht selten bei Leuten, die ein Auge durch eine Verletzung verloren haben, bald darauf das zweite sympathisch erkrankt und erblindet, dass diese Erkrankung aber ausbleibt, wenn man frühzeitig das verletzte Auge herausnimmt. In der Regel handelt es sich um schwere perforirende Verletzungen, besonders solche, bei denen ein Fremdkörper in das Augeninnere gelangt (z. B. Steinfragmente, Kupferzündhütchen oder -patronen, Eisensplitter, Glas) und dort verweilt. Vorzugsweise bedenklich sind die Traumen, welche das Corpus ciliare oder seine Nachbarschaft treffen. Auch nach Operationen (Starextraction, Iridodesis), welche eine Cyclitis zur Folge hatten, wurden sympathische Affectionen beobachtet. Aber selbst nichttraumatische Cyclitis kann eine derartige traurige Folge haben. So ist in gewissem Sinne jeder phthisische Augapfel gefährdend, wenn Cyclitis in ihm noch besteht oder auch von neuem angefacht wird; gelegentlich hat auch das Tragen künstlicher Augen eine neue Cyclitis veranlasst und somit den Ausgangspunkt einer sympathischen Affection gebildet. Am wenigsten gross ist die Gefahr — wenngleich nicht vollkommen ausgeschlossen — bei den phthisischen Augen, die in Folge einer Panophthalmitis zu Grunde gegangen sind. Es scheint, dass ohne Cyclitis eine eigentliche sympathische Entzündung nicht eingeleitet werden kann (Schirmer). Von dieser sind zu unterscheiden die sympathischen Affectionen, welche sich auf gewisse nervöse Störungen (sympathische Neurosen) des zweiten Auges — Gereiztheit, Thränen, Unfähigkeit zu arbeiten — beschränken; da sie aber sehr selten sind und man in der Regel bald das verletzte Auge herausnimmt, so lässt sich gar nicht sagen, ob sie nicht die Einleitung zu einer wirklichen Entzündung bilden können. Selbst nach der Enucleation sind sie in einzelnen Fällen durch Reizung der in der Augenhöhle liegenden Trigeminafasern in Folge Tragens eines künstlichen Auges entstanden.

Als sympathisch treten uns vor Allem die Affectionen entgegen, welche einige Zeit nach einer Verletzung und folgender Cyclitis das andere, bislang gesunde Auge — und zwar in der gewöhnlichen charakteristischen Form ergreifen. Meist verstreichen vier bis acht Wochen, bis das zweite Auge erkrankt; aber auch bereits nach 9 Tagen hat man eine sympathische Erkrankung beobachtet. In Ausnahmefällen erkrankte sogar noch nach 15 bis 20 Jahren, besonders wenn Fremdkörper in dem

Augen zurückgeblieben waren, das bis dahin gesunde Auge. Hier geben meist Ortsveränderungen Anlass zu frischen Reizungen. Hingegen ist es bei nicht-traumatischen Cycliten, denen später eine Affection des anderen Auges folgt, oft schwer festzustellen, dass wirklich eine sympathische Erkrankung und nicht vielleicht eine von der Ersterkrankung ganz unabhängige Affection des zweiten Auges vorliegt. Falls die Herausnahme des erkrankten Auges das Leiden des zweiten Auges sofort hebe, wäre der Zusammenhang wohl erwiesen. Doch spricht das Ausbleiben eines Erfolges nicht dagegen, da wir wissen, dass auch unzweifelhaft sympathische Affectionen, wenn sie einmal einen gewissen Grad erreicht haben, sich durch Enucleation des erkrankten Auges nicht immer heilen lassen. Man wird bei der Beurtheilung dieser Frage besonderes Gewicht auf die Form der secundären Erkrankung legen müssen. Entspricht dieselbe der am häufigsten vorkommenden sympathischen Affection (der Iridocyclitis), so wächst die Wahrscheinlichkeit eines Zusammenhangs.

Die sympathische Iridocyclitis entwickelt sich in der Regel schleichend und chronisch, so dass der Beginn selbst unter sorgfältiger Ueberwachung übersehen werden kann. Die häufig aufgestellte Behauptung, dass ein Hinausrücken des Nahepunktes als erste Erscheinung auftrete und den entzündlichen Processen voranginge, trifft nach meinen Beobachtungen durchaus nicht immer zu. Auch eine intensivere pericorneale Röthe kann fehlen; meist allerdings sieht man die Conjunctivalgefässe hier und da etwas mehr gefüllt. Da aber dies auch ohne sympathische Affection bei längerem Zimмераufenthalt und Kranksein des anderen Auges vorkommt, so ist eine geringe Injection nicht beweisend: sie sollte aber immer vorsichtig machen und Anlass geben zur Atropinisirung und genauen Untersuchung des zweiten Auges. Trotzdem die Pupille nämlich gut reagirte und nicht verengt war, auch die Iris normal erschien, können sich jetzt nach der Atropinisirung schon kleinere hintere Synechien zeigen. Mir ist in Fällen, bei denen unter meinen Augen die sympathische Affection entstand, sogar bisweilen zu dieser Zeit eine ungewöhnlich lebhafte Reaction der Pupille auf Licht und Schatten aufgefallen. — Die Augenspiegeluntersuchung zeigt oft eine gewisse Hyperämie der Papilla optica; doch ist bei der grossen physiologischen Breite der Blutfülle in der Papille nur bei einem sehr ausgeprägten Bilde eine sichere Diagnose zu stellen. In einzelnen Fällen finden sich als erstes Symptom der sympathischen Affection kleine umschriebene Glaskörpertrübungen oder zarte Beschläge der M. Descemetii. Weder spontane Schmerzen, noch Schmerzen auf Druck sind in diesem Stadium vorhanden. Hat die Affection unbemerkt einige Zeit bestanden, so entstehen ausgedehntere Verklebungen der Iris

mit der Linsenkapsel, die Iris verfärbt sich, die Pupille wird eng. Jetzt ist auch pericorneale Injection vorhanden; — es treten Schmerzen auf, wenn man bestimmte Theile des Corp. ciliare betastet. Bald bildet sich eine Pupillarmembran, der Glaskörper wird diffus getrübt. Im weiteren Verlauf wird die vordere Kammer eng; nur in der Peripherie ist die Iris durch Schwarten, die sich zwischen ihr und dem Corp. ciliare bilden, nach hinten gegen den Ciliarkörper gezogen. Die Cornea ist leicht getrübt. Der Bulbus wird weich. Alle diese Veränderungen kommen sich ohne erhebliche Schmerzen oder stärkere Entzündungserscheinungen abspielen, so dass manche Patienten — besonders bei Kindern beobachtet man dies — erst in Folge der nachweisbaren Schschwäche zum Arzt geführt werden. Seltener ist das Auftreten der Entzündung in sehr acuter Form mit heftigen Schmerzen, starker Lichtscheu und Injection. Allmählich wird auch die Linse trüb und kataraktös, indem sie gleichzeitig schrumpft und sich abplattet. Der Process kann so viele Monate lang fortbestehen, bis sich in dem stark erweichten und verkleinerten Bulbus schliesslich Netzhautablösung und damit unheilbare Erblindung herausgestellt hat. In anderen selteneren Fällen hört endlich die Entzündung auf; der Bulbus erholt sich wieder und gewinnt eine bessere Spannung.

Therapie. Nur in den ersten Stadien der Erkrankung, wenn noch nicht zu festen und ausgedehnten hinteren Synechien gekommen ist, auch die Consistenz des Bulbus nicht zu sehr gelitten hat, ist bisweilen eine volle Wiederherstellung und Heilung zu erreichen. Die Behandlung soll mit der Enucleation des primär erkrankten Auges, falls dasselbe bereits erblindet ist, beginnen. Schwieriger wird die Frage, wenn dasselbe noch Sehvermögen besitzt. Hier würde der Grad dieses Sehvermögens und die etwaige Aussicht auf Erhaltung oder Hebung desselben in Betracht kommen. Ist das Erhalten eines einigermaßen ausreichenden Sehvermögens zu erwarten, so darf das Auge nicht enucleirt werden, da die Enucleation die bereits ausgesprochene Entzündung des sympathisch erkrankten Auges durchaus nicht immer heilt. Meist allerdings sieht man nach der Enucleation in diesem ersten Stadium sofort eine gewisse Besserung eintreten. Doch ist letztere nicht selten trügerisch, der Process exacerbirt nach einigen Tagen wieder und führt schliesslich doch zu einem deletären Ende. Es ist verständlich, dass ein einmal erkranktes Organ zu Grunde gehen kann, selbst wenn wir die ursprüngliche Ursache des Leidens entfernen; aber andererseits wird die Entfernung immerhin in soweit einen günstigen Einfluss auf die Heilungsbedingungen äussern, als das Auge vor neuen Schädigungen gesichert bleibt. [Abadie hat an Stelle der Enucleation einen Tropfen Sublimatlösung (1:10.000) in den Glaskörper des primär ver-

letzten Auges injicirt und die Narbe eventuell mit dem Galvanocauter ausgebrannt. Er berichtet über einige bemerkenswerthe Erfolge. Neuerdings werden subconjunctivale Sublimat-Injectionen sowohl in das verletzte wie in das sympathisch ergriffene Auge versucht. Ich habe bisher nichts Besonderes davon gesehen | Neben der Enucleation ist in diesem Stadium der sympathischen Affection eine energische Schmierkur am Platze; örtlich Atropin, nöthigenfalls Blutegel. Dabei absolutes Abhalten des Lichtes. Vor operativen Eingriffen (Iridectomy) hüte man sich; in der Regel verschlimmern sie die Krankheit. Besteht der Process bereits längere Zeit und ist es zu ausgedehnten hinteren Synechien, Abflachung der vorderen Kammer, diffuser Glaskörpertrübung und Weichheit des Bulbus (Hypotonie) bei fast aufgehobenem Sehvermögen gekommen, so ist Atropin überflüssig, öfter sogar schädlich und selbst die Schmierkur nutzlos. Man beobachtet dann ein abwartendes Verhalten, indem man die Allgemeinconstitution möglichst zu heben sucht; vor Allem vermeide man auch jetzt einen frühzeitigen operativen Eingriff. Bisweilen muss man viele Monate bis Jahre verstreichen lassen, ehe man eine Operation mit Aussicht auf Erfolg versuchen darf. In der Zeit geht allerdings durch Netzhautablösung das Sehvermögen häufig unrettbar verloren, ohne dass wir es hindern können.

Hat schliesslich jede entzündliche Erscheinung aufgehört und ist noch ein einigermaassen genügender Lichtschein vorhanden (man scheue selbst umschriebene Gesichtsfelddefecte nicht), so kann man die Linsenextraction mit gleichzeitiger Iridectomy nach der oben beschriebenen Wenzel'schen Methode ausführen — ein Verfahren, das für diese Fälle v. Graefe empfohlen hat. Uebrigens zeigt sich nicht immer die Linse hierbei getrübt, bisweilen handelt es sich nur um Kapselstar. Man darf den Schnitt nicht zu peripher führen, um nicht zu viel von dem verflüssigten Glaskörper zu verlieren. Oefter verlegt sich die gemachte Pupillenöffnung wieder und man muss von neuem iridectomiren oder auch iridotomiren. Doch gelingt es schliesslich in einzelnen Fällen, ein müssiges Sehen zu schaffen. — Critchett hat empfohlen, nur die Linse zu discidiren und zwar, da dieselbe meist mit einer dicken Pupillarmembran bedeckt, auch häufig getrübt und membranartig geschrumpft ist, sich mittels zweier Discissionsnadeln (Bowman'sche Operation) allmählich in verschiedenen Sitzungen ein centrales Loch zu bohren. In einigen Fällen hatte er einen befriedigenden Erfolg. Im Ganzen ist aber die Prognose für die vorgeschrittenen Formen der sympathischen Iridocyclitis eine schlechte. —

Weniger ungünstig verlaufen die Fälle, bei denen die sympathische Affection in der Form von Iritis serosa allein oder mit umschriebenen Glaskörpertrübungen auftritt. Hier wird öfter Heilung beobachtet. Doch

tritt auch zu diesen Affectionen bisweilen nach einiger Zeit Iridocyclitis und richtet das Auge zu Grunde.

Ferner sind Amblyopien mit concentrischer Gesichtsfeldeinengung, Erkrankungen des Sehnerven, der Retina, Chorioidea und Cornea, welche ohne gleichzeitige oder folgende Iritis einhergingen, als sympathische Affectionen beschrieben worden. Doch wird man hier an dem sympathischen Zusammenhang um so eher zweifeln können, als man sogar gelegentlich — wenn auch selten — eine Iridocyclitis in „typisch“ sympathischer Form beobachten konnte, ohne dass eine Verletzung vorangegangen ist. — Die Möglichkeit der Annahme, dass bei Verletzung des einen Auges das andere spontan erkrankt sei, ist immer vorhanden; sie wird um so unwahrscheinlicher je mehr die Form der Erkrankung sich den häufiger vorkommenden sympathischen Ophthalmien nähert und je weniger sonstige ätiologische Momente für die neue Entzündung vorhanden sind.

Bezüglich der Uebertragung der Entzündung von einem Auge auf das andere gehen die Ansichten auseinander. Sehr wahrscheinlich ist es, dass die erkrankten Ciliarnerven des primär verletzten Auges reflectorisch einen Einfluss auf die Gefäße und Ernährung des anderen Auges üben und hierdurch den Boden vorbereiten, auf welchem etwa vorhandene sonstige Schädlichkeiten (— seien es Bakterien oder andere Momente, die zu Augen-Entzündungen Anlass geben —) um so leichter zur Entwicklung kommen. So haben die Versuche von Mooren und Rumpf gezeigt, dass Reizungen der Irisnerven eines Auges zuerst einen Gefäßkrampf und dann eine Hyperämie am anderen Auge herbeiführen. Auch der reflectorische Einfluss auf die trophischen Nerven kommt in Betracht. Nach Heidenhain's Untersuchungen bewirken die trophischen Nerven der Schleimdrüsen nachweisbare morphologische Veränderungen der Zellen; Max Joseph hat durch Zerstörung trophischer Nerven eine besondere Form von Haarausfall bei Katzen zu Stande gebracht: ihr Einfluss auf die Ernährung ist damit festgestellt. Bemerkenswerth ist auch, dass die sympathischen Entzündungen in der Regel nicht als eitrige Processe, sondern als mit Schwartenbildung einhergehende Gewebsveränderungen auftreten. Die Affection der Ciliarnerven ist in verschiedenen Fällen anatomisch erwiesen. So habe ich und später Goldzieher Zelleninfiltrationen zwischen den Fibrillen gesehen. Uthoff hat eine spindelförmige Anschwellung der Nervenfasern beschrieben. Ayres ebenfalls Gestaltsveränderungen und Vermehrung der intertibrillären Kerne. — Auch die meist bestehende Schmerzhaftigkeit der Ciliargegend auf Druck spricht für ihr Ergriffensein. Weiter entstehen gerade am häufigsten sympathische Affectionen, wenn durch Ablösung des Corp. ciliare von der Sclera und Verschiebung desselben oder durch Fremdkörper eine dauernde Reizung auf die Ciliarnerven geübt wird.

Diese Theorie einer durch die Nerven vermittelten Uebertragung würde auch die oben erwähnten Fälle erklären, wo die Reizung der Orbitalhöhle bezw. der in ihr liegenden Trigeminasfasern Störungen des anderen Auges hervorrief. Dass bisweilen pathologische Veränderungen der Ciliarnerven fehlen, kann nicht entscheidend sein, da auch sonst funktionelle Nervenstörungen ohne diese Befunde vorkommen.

Von anderer Seite ist eine directe Ueberleitung der Entzündung von einem Auge zum andern durch den Sehnerven (*Ophthalmia migratoria*) beziehentlich durch die Sehnervenscheide angenommen worden (Knies) und zwar infectiöser Natur (vielleicht sogar durch eine specifische Bacterie), da man im Sehnervenscheidenraum zum Theil Bacterien nachgewiesen hat (Snellen, Leber, Wagenmann). Es ist nicht abzulehnen, dass in einzelnen Fällen auf diese Weise eine directe Uebertragung stattfinden kann. Auch hat Deutschmann bei Injectionen von Culturen von *Staphylococcus pyogenes* in den Bulbus von Kaninchen eine Wanderung derselben durch den Opticus und subvaginalem Raum zu dem Chiasma und von dort weiter in den subvaginalem Raum des anderen Auges und längs der Centralgefäße in den Opticus desselben verfolgt. Gifford, Mazza, Schirmer haben bei ihren Nachuntersuchungen allerdings diese Befunde nicht bestätigen können. Ebenso hatten Limbourg und Levi bei den Injectionen in 42 Kaninchenaugen nur negative Resultate, trotzdem sie auch einen eigenartigen von Sattler beschriebenen *Staphylococcus*, den sie aus 4 wegen sympathischer Ophthalmie enucleirten Bulbi gezüchtet hatten, zu den Einspritzungen verwandten. Ich habe durch directe Einimpfung eines Stückes Iris, Corpus ciliare und Opticus von Augen, die eine sympathische Ophthalmie hervorgerufen hatten, in den Glaskörper von Kaninchen ebenfalls keine sympathische Affection erzielt. Soll die sympathische Ophthalmie in der von Deutschmann beschriebenen Weise übertragen werden, so muss sie zuerst als *Neuro-Retinitis* auftreten. Aber für den Typus der sympathischen Affection, für die *Iridocyclitis* bleibt uns das Experiment die Erklärung schuldig, ebenso für die allgemein anerkannte besondere Gefährlichkeit der Verletzungen des Corp. ciliare. Dass der *Iridocyclitis* aber nicht immer eine ausgeprägte Sehnervenaffectio vorausgeht (— auf eine sogenannte Hyperämie ist nicht viel Gewicht zu legen, da sie sich, abgesehen von der Unsicherheit ihrer Diagnose, auch sonst bei schweren Erkrankungen des anderen Auges gelegentlich findet —), habe ich bei Fällen sympathischer Ophthalmie, deren Entstehung ich verfolgen konnte, sicher constatirt. Noch weniger kann die erwähnte Art der Uebertragung als Regel gelten, wenn man bedenkt, dass gerade in den Fällen deutlichster und acutester infectiöser Entzündung, wie wir sie bei manchen Formen der eitrigen Chorioiditis

haben, die sympathische Erkrankung ausbleibt, trotzdem man anatomisch ausgeprägte Opticusaffectionen in dem primär erkrankten Auge findet. Ja die Erfahrung hat ergeben, dass nach eitriger Chorioiditis oder Panophthalmitis zurückbleibende phthisische Stümpfe, im Gegensatz zu den in anderer Form phthisisch gewordenen Augen, am wenigsten Neigung haben, später eine sympathische Affection zu veranlassen; wie ich meine, wohl in Folge der eingetretenen Destruction der Ciliarnerven. Auch der Einwand trifft nicht zu, dass bei schleichender Iridocyclitis gerade die wiederholte und fortgesetzte Uebertragung der infectiösen Masse die Entzündung hervorruft. Die eitrigen Chorioiditen pflegen sich ebenfalls 6 bis 8 Wochen lang im Eiterstadium zu befinden; selbst wenn nur eine wiederholte und dauernde Uebertragung die sympathische Affection bewirken sollte, so würde diese Zeit sicher ausreichen, da wir ja bekanntlich sympathische Ophthalmien oft in einer viel kürzeren Zeitspanne entstehen sehen. Den weiteren Erklärungsversuch, dass bei Panophthalmitis durch die massenhafte Eiterbildung die Entzündungserreger beseitigt und zerstört würden, kann ich ebenfalls nicht für zutreffend erachten, da einmal im Beginn der Erkrankung die Eiterung oben noch nicht massenhaft ist und weiter in panophthalmischen Augen noch nach Wochen lebensfähige Micrococcen gefunden werden. Ich habe in einem Falle, wo die Panophthalmitis bereits 4 Wochen bestand, aus dem Eiter des Augeninnern *Staphylococcus aureus* gezüchtet und mit der Reincultur bei Kaninchen durch Hornhautimpfung eitrige Keratitis und Iritis erzielt. Dass in einer Reihe von Augen, welche Anlass zu sympathischen Affectionen gaben, auch *Staphylococcus pyogenes* nachgewiesen ist, will nicht viel sagen, da dieser Pilz auch bei Entzündungen, die keine sympathischen Affectionen hervorrufen, vorkommt; bedeutungsvoller und gegen die Alleingültigkeit der Theorie sprechend erscheint es mir aber, wenn in einem von Hirschberg (bei einer 14 Tage bestehenden sympathischen Ophthalmie) enucleirten Auge in Koch's Laboratorium trotz sofortiger genauer Untersuchung durch Nordenson keine Microorganismen gefunden wurden. Auch Berry, Kuhnt, Greeff und ich vermissten dieselben in wegen sympathischer Ophthalmie enucleirten Augen. Selbst Deutschmann suchte in einem Falle vergeblich nach ihnen, fand sie aber im Tenonschen Raume. Wenn man diesen Befund für genügend erachten wollte, so müssten sogar orbitale Processe eine migratorische Ophthalmie hervorrufen können! — Gegen die Allgemeingültigkeit der erwähnten Hypothese spricht aber besonders nachstehender Fall. Wegen zu befürchtender sympathischer Ophthalmie führte ich an dem linken an Iridocyclitis in Folge einer perforirenden Wunde erkrankten Auge die *Neurectomia optico-ciliaris* aus. 1½ Jahre später erkrankte das rechte

Auge an einer sympathischen Iridocyclitis, die nach Enucleation des linken Bulbus heilte. Bei der Untersuchung desselben waren keinerlei Micrococcen nachweisbar, ebenso wenig fanden sie sich in dem resecirten, 1½ cm langen Sehnervenstück. Hingegen waren im Corp. ciliare, sowie in der Cornea, einzelne wohlerhaltene Nerven vorhanden, während dieselben in den hinteren Partien des Bulbus, speciell an den Eintrittsstellen in der Nähe des Opticus atrophirt waren. Es ist hier also sicher eine Uebertragung durch Microorganismen ausgeschlossen, hingegen durch das Erhaltensein von Ciliarnerven, die, wie es zuweilen vorkommt, weiter vorn in den Bulbus getreten sind, der Gedanke an reflectorische Erregung nahegelegt. Der neueste experimentelle Versuch Deutschmann's, bei dem derselbe nach Resection eines Stückes Opticus beim Kaninchen die Neubildung eines directen bindegewebigen Verbindungsstranges gesehen hat, durch den ein Fortkriechen der Bakterien erfolgen könnte, scheint mir gegen den obigen Fall nichts zu beweisen, da hier eben die Bakterien im Sehnervstumpf fehlten. Im Uebrigen gelang es bei Nach-Untersuchungen, die Velhagen auf meine Veranlassung anstellte, nicht, einen derartigen Verbindungsstrang nachzuweisen. Auch konnte die Verbreitung von Farbstoffen, die in die Schädelhöhle eingespritzt wurden, von dem centralen Opticus-Ende in den Stumpf am Bulbus nicht verfolgt werden. Es trat gewöhnlich keine, ausnahmsweise eine diffuse Färbung des orbitalen Gewebes ein; Deutschmann giebt übrigens selbst an, dass sich „natürlich“ auch vereinzelt Tuschpartikelchen — er spritzte chinesische Tusche in den Subdural-Raum ein — seitlich von dem Hauptstrang in dem Orbitalgewebe fanden. Dass nach ausgiebiger Resection des einen Opticus sich eine auch nur annähernd gleichwerthige Verbindung zwischen beiden Augäpfeln wieder herstelle, halte ich danach für vollkommen ausgeschlossen.

Die Prophylaxe der sympathischen Affection ist von höchster Bedeutung, bietet aber oft Anlass zu den schwersten und verantwortlichsten Ueberlegungen —: sie besteht in der möglichst frühzeitigen Enucleation (bezw. Neurectomia optico-ciliaris oder Exenteration) des gefahrbringenden Augapfels. Allerdings haben ich und Andere sogar trotz und nach der Herausnahme noch sympathische Ophthalmien entstehen sehen — in einem von Nettleship mitgetheilten Falle selbst 25 Tage danach —, doch sind diese Fälle ausserordentlich selten; sie lassen sich so deuten, dass der zweite Bulbus bereits soweit durch die vorangegangene reflectorische Einwirkung alterirt worden war, dass er für eine ihn selbst nachträglich treffende Schädlichkeit noch einen günstigen Boden abgab.

Ist das verletzte Auge erblindet und in seiner Form entstellt, so wird die Herausnahme kaum Bedenken machen, doch entschlossen sich manche Patienten auch dann noch schwer.

Unter allen Umständen aber muss man einen phthisischen Augapfel oder ein erblindetes Auge entfernen oder durch andere Operationen unschädlich machen, wenn ein Fremdkörper sich darin befindet. Dasselbe gilt, wenn ein phthisischer oder ein schwer verletzter Augapfel mit geringem Sehvermögen auf Druck länger anhaltende, cyclitische Schmerzhaftigkeit zeigt. Der cyclitische Schmerz, bei dem die Kranken beim Betasten des Corp. ciliare lebhaft zurückzucken, ist ein Zeichen drohender Gefahr. Bisweilen kann er sich zwar wieder verlieren, ohne dass eine sympathische Affection eintritt; auch kommen andererseits ausnahmsweise Fälle vor, wo, ohne dass derartige cyclitische Schmerzen vorhanden waren, dennoch eine sympathische Affection eintrat. —

Augäpfel, die sehr ausgedehnte Verletzungen mit Glaskörper- und Linsenaustritt, Netzhautablösungen u. s. w. erlitten haben, wird man am besten sofort nach dem Unfall herausnehmen.

Schwieriger ist die Frage dann, wenn bei geringeren Verletzungen noch ein einigermaassen genügendes Sehvermögen zu erwarten ist. Hier wird vor allem die Entfernung etwa eingedrungener Fremdkörper zu versuchen sein. Bei Eisensplintern im Augeninnern leistet der Elektromagnet öfter treffliche Dienste; sonst müssen Pincetten und krumme stumpfe Häkchen in Anwendung kommen. Wird der Fremdkörper entfernt, so kann man unter beständiger, sorgsamster Beobachtung des Kranken — besonders muss derselbe lange im dunklen Zimmer gehalten werden — die Weiterentwicklung des Heilungsprocesses abwarten. Gelingt die Entfernung nicht, so ist die Enucleation immer das Sicherste. Aber auch ohne dass Fremdkörper im Augapfel verweilen, sehen wir gelegentlich sympathische Affectionen auch nach kleinerer Verletzung ausbrechen. Besonders gefährlich sind, wie erwähnt, diejenigen, welche in die Gegend des Corp. ciliare fallen. Treten überhaupt bei verletzten Augen cyclitische Schmerzen, die anderer Therapie (Blutegel, Quecksilber) nicht schnell weichen, auf, wird der Bulbus weich, so ist immer die Enucleation (bezw. Neurectomia optico-ciliaris oder Exenteratio) anzurathen, selbst wenn noch Sehvermögen vorhanden ist.

Enucleatio. Exenteratio bulbi.

Die Enucleation ist seit Bonnet an Stelle der früher üblichen Exstirpation getreten. Während bei letzterer der Augapfel mit den anhaftenden Theilen, Muskelstümpfen u. s. w. mittels eines Messers aus der Orbita herausgeschnitten wird, löst man bei der Enucleation sorgfältig die Sehnen von der Sclera und schält den Bulbus aus der Tenon'schen Kapsel. Man beginnt die Operation, indem man vor dem Rectus externus oder internus eine Conjunctivalfalte dicht neben dem Cornearande aufhebt und mit der gebogenen Scheere einschneidet. Alsdann

löst man nach dem Aequator hin die Conjunctiva in grösserer Ausdehnung vom Bulbus ab. Darauf wird die Sehne des Muskels auf den Schielhaken genommen und von der Sclera abgetrennt. Indem man alsdann nach oben oder unten mit dem Schielhaken geht, spannt man die Conjunctiva und schneidet mit der Scheere in Fortsetzung des ersten Conjunctivalschnittes dieselbe wieder concentrisch zur Hornhaut ein; darauf fasst und trennt man die entsprechende Sehne. In derselben Weise löst man sämtliche Recti nach einander ab; die Conjunctivalwunde ist kreisförmig und parallel der Hornhautperipherie. Man hüte sich sehr, Conjunctiva unnöthiger Weise herauszuschneiden, da hierdurch der Raum für das Einsetzen eines künstlichen Auges verkleinert, ja bisweilen das Einsetzen ganz unmöglich gemacht wird. Um den Bulbus aus der Orbita zu luxiren und den Sehnerven anzuspannen, fasst man den Sehnenrest des Rect. externus, wenn man (beispielsweise am linken Auge) vor dem Patienten sitzend operirt, oder des Rect. internus, wenn man hinter ihm sitzt, mit einer starken Pincette oder einem Doppelhäkchen — man muss recht tief und auch das unterliegende Scleralgewebe fassen, um ein Ausreissen zu vermeiden —, zieht den Augapfel kräftig hervor und geht an derselben Seite mit einer etwas grösseren, halbgekrümmten Scheere ein, schiebt sie längs der Sclera nach hinten und durchschneidet den Sehnerven. Um ein Einschnneiden in die Sclera zu vermeiden, hat Welz einen ganz praktischen Enucleationslöffel angegeben, der hinter den Bulbus geschoben wird und in einer Rinne den Opticus aufnimmt. Will man ein grösseres Stück Sehnerv am Auge lassen, so muss man entsprechend tief mit der Scheere in die Orbita dringen. Nachträglich den Opticus in dem Fettgewebe zu finden und herauszuziehen, ist oft schwer. Die stärkere Blutung zeigt uns, dass der Sehnerv durchtrennt ist. Den stark hervorgezogenen Bulbus hat man noch von den Obliquus-Sehnen zu lösen.

Operirt man ohne Chloroform, so kann man constatiren, dass bei der schnellen Sehnervendurchschneidung, entgegen früheren Angaben, keine Lichterscheinungen wahrgenommen werden; wohl aber reagirt nach der Heilung der in der Orbita lagernde Sehnervestumpf in vielen Fällen mit Photopsien, wenn man ihn kräftig stösst, zerzt oder elektrisch reizt.

Die Blutung steht meist sehr schnell. Nachdem man mit Aqu. chlori oder Sublimatlösung die Orbita ausgespült hat, legt man auf die geschlossenen Lider einen festen antiseptischen Druckverband an. Ein Zunähen der Conjunctivalwunde oder ein Ausfüllen der Orbita mit einem von Sublimatmull oder Borlint umhüllten Wattetampon ist in der Regel bei der Enucleation nicht nöthig, eher bei der Exstirpation. In vier bis fünf Tagen ist die Heilung vollendet. Die Operation ist fast

vollkommen ungefährlich, nur vereinzelte Fälle — zumeist wenn im Stadium beginnender oder ausgesprochener Panophthalmitis enucleirt wurde — sind bekannt geworden, bei denen ein letaler Ausgang (durch Meningitis u. s. w.) erfolgt ist.

Um letztere Gefahr zu vermeiden und weiter einen besseren Stumpf zu erhalten, empfiehlt Alfr. Graefe die Exenteratio bulbi. Man trennt die Peripherie der Cornea am Sclerallimbus und entleert mittels Einführens eines flachen Löffels zwischen Uvea und Sclera den ganzen Augeninhalt; die vordere Scleralwunde wird nach Ausspülung der Hohlle mit Aqu. chlori durch Nähte geschlossen. Die der Operation folgende Reaction ist in der Regel unbedeutend; jedoch dauert die Heilung etwas länger als nach der Enucleation. Der anfänglich gefüllte Scleralsack schrumpft meist im Laufe der Jahre, wenngleich eine Gewebsneubildung aus dem Exsudat erfolgen kann (Bunge). Immerhin wird die Exenteration an Stelle der Enucleation oft mit Nutzen ausgeführt werden können; besonders angezeigt ist sie bei beginnenden oder schon ausgeprägten eitrigen Entzündungen. Um die Verkleinerung des Stumpfes zu vermeiden, hat man mit Erfolg eine Glaskugel oder vergoldete Silberhohlkugel (Mules, Kuhnt) in die Scleralkapsel eingeheilt; jedoch wurde zwei Mal nach einigen Wochen eine sympathische Ophthalmie beobachtet (Cross).

Neurectomia optico-ciliaris.

An Stelle der Entfernung des Auges hat man versucht, nur die Bahnen, auf welchen die Uebertragung der sympathischen Ophthalmie auf das andere Auge erfolgt, ungangbar zu machen, indem man die Ciliarnerven und den Opticus durchschneidet. Schon A. v. Graefe hatte vorgeschlagen, die Ciliarnerven, welche der Stelle der cyclitischen Schmerzhaftigkeit entsprechen, mit der Scheere zu trennen. Methodisch ist dieser Gedanke erst durch Schöler verfolgt worden, der bei der Neurectomia optico-ciliaris den Sehnerven und die um ihn hereintretenden Ciliarnerven durchschneidet. Etwas früher waren von Boucheron an Thieren ähnliche Versuche angestellt worden. Besser ist es ein Stück des Sehnerven zu reseciren.

Das Verfahren der Neurectomia optico-ciliaris ist in folgender Weise auszuführen. Man incidirt die Conjunctiva dicht vor dem Sehnenansatz des Rect. internus, circa 4 mm von dem Hornhautrande entfernt, und erweitert den Schnitt parallel der Corneaperipherie ausgiebig nach oben und unten. Alsdann nimmt man, wie bei der Schieloperation, die Muskelsehne auf den Schielhaken und legt durch ihren peripheren Theil einen Faden, womit man den Muskel nach der darauf folgenden Trennung

der Sehne festhält und nasenwärts vom Bulbus abzieht. Letzterer wird nunmehr stark temporalwärts gerollt. Mit einer etwas grösseren Scheere geht man längs der Sclera in die Tiefe bis jenseits des Sehnerveneintrittes und durchschneidet den Sehnerven in der Weise, dass ein Theil desselben noch am Bulbus bleibt. Alsdann sucht man, indem man den Bulbus mittels eines scharfen Doppelhakens, welcher in die blossgelegte Sclera eingesetzt wird, möglichst stark nach aussen zieht und dabei die äussere Hälfte desselben gleichzeitig mit einer Pincette nach hinten drückt, den hinteren Pol des Bulbus durch die über dem R. internus gelegene Conjunctivalwunde hervor zu ziehen und sich zu Gesicht zu bringen.

Man dreht den Bulbus also eigentlich um. Liegt der Sehnerveneintritt vor, so reseziert man das an dem Bulbus haften gebliebene Stück des Opticus und säubert den angrenzenden Theil der Sclera in der Ausdehnung von etwa einem Centimeter durch Scheerenschnitte, welche die Reste der Ciliarnerven treffen. Darauf wird der Bulbus wieder reponirt und der R. internus an seinen Sehnenstumpf angenäht; auch die Conjunctivalwunde vereinigt man durch Naht. Um zu verhüten, dass die in der Nähe der Muskelansätze in die Sclera sich einsenkenden Nervenäste später in das Corp. ciliare hineinwachsen und so vielleicht neue reflectorische Reizungen bewirken, kann man noch vor Lösung des Rect. internus an den betreffenden Stellen die Conjunctiva incidiren und das episclerale Gewebe scarificiren. Während der Heilungsperiode wird ein Druckverband angelegt.

Durch starke Blutungen ist zuweilen ein Heraustreiben des Bulbus aus der Orbita bewirkt worden. Doch lässt sich dies ziemlich sicher vermeiden, wenn man nach Durchschneidung des Opticus nicht sofort den Bulbus umkehrt, sondern erst das Auge schliesst und durch festen Druck mit in kalte Sublimatlösung oder Aqu. chlori getauchter Watte die retrobulbäre Blutung stillt. Das Herumdrehen des Bulbus ist bei phthisischen Augen leicht, schwerer bei Augen von normaler Grösse oder bei Staphylomen. Hier muss einmal die Conjunctivalöffnung verhältnissmässig gross sein und dann mit grösserer Kraft der Bulbus herumgedreht werden. Um letzteres zu erleichtern, kann man die M. obliqui ablösen (Schweigger). Beim Eingehen von der Aussenseite, nach Ablösung des R. extern., ist die Drehung des Bulbus und Opticusresection schwieriger. Man hat allerdings den Vortheil, dass im Falle die Wiederanheilung der gelösten Sehne nicht gut gelingt, der entstehende Strabismus (nach innen) weniger stört, als das divergirende Schielen nach nicht gelungener Anheilung der Internussehne.

Ohne die durch Umdrehung ermöglichte Inspection des Sehnerveneintrittes ist das Verfahren unsicher, ebenso ohne Resection des Seh-

nerven und entsprechende ausgiebige Lageveränderungen des Bulbus, zumal anatomische Untersuchungen von Krause gezeigt haben, dass von den centralen Enden der durchschnittenen Ciliarnerven neue Aeste später wieder in den Bulbus hineinwachsen können. Dies muss ebenso wie eine directe Wiedervereinigung der Stümpfe vermieden werden. Als Zeichen der Durchschneidung der Ciliarnerven dient uns die eintretende Gefühllosigkeit der Cornea. Die Conjunctiva, welche nicht von Ciliarnerven versorgt wird, behält ihre Empfindung; aber auch auf dem eigentlichen Hornhautgebiet kann dieselbe partiell bestehen bleiben oder wieder eintreten, wenn, wie nicht selten bei phthisischen oder entzündeten Augen, Conjunctivalgefässe mit ihren Nerven auf die Cornea übergehen. Nach längerer Zeit stellt sich durch Hineinwachsen der Conjunctivalgefässe die Sensibilität in der Regel wieder her.

Die Neurectomia optico-ciliaris bietet nicht dieselbe prophylaktische Sicherheit wie die Enucleation. Selbst wenn durch die Resection eine Wiederverwachsung der Nerven vermieden wird, so ist es möglich, dass bei von der Norm abweichendem Verlauf der Ciliarnerven einzelne Aeste, die — wie es constatirt ist — vielleicht weiter vorn sich in die Sclera senken, undurchschnitten bleiben; ebenso kann eine Neubildung derselben wie in dem oben mitgetheilten Fall erfolgen. So treten auch bisweilen nachträglich wieder neue cyclitische Schmerzen ein, wie ich es in einem Falle gesehen, wo allerdings nur eine Neurotomia gemacht war, aber die sofortige Hornhautanästhesie die Durchschneidung der Ciliarnerven erwiesen hatte. Auch zeigt die oben mitgetheilte Beobachtung, dass selbst nach der Neurectomie noch eine sympathische Affection sich ausbilden kann.

Andererseits ist es jedoch von erheblichem Vortheil, ein wenn auch blindes Auge dem Patienten zu erhalten. Man wird an Stelle der Enucleation die Neurectomia optico-ciliaris immer ausführen dürfen, wenn es sich um Augen handelt, die erfahrungsgemäss nicht besonders gefährdend sind, aber doch gelegentlich zu sympathischen Leiden führen können. So bei phthisischen Augen, die nicht in Folge von Trauma erblindet sind oder bei denen die Phthisis erst nach vorangegangener Panophthalmitis eingetreten ist; ferner bei Verletzungen ohne Zurückbleiben eines Fremdkörpers u. s. w. Besonders wünschenswerth ist es bei Kindern den Bulbus zu erhalten, weil ohne ihn die betreffende Orbita zusammensinkt und die Gesichtshälfte in ihrer Entwicklung leidet. Auch in den Fällen, bei welchen die Patienten sich absolut der Enucleation widersetzen, wird man dieses, in der Regel genügende Auskunftsmittel ergreifen.

Einsetzen eines künstlichen Auges. Prothesis ocularis.

Nach der Exenteration oder Enucleation des Augapfels oder bei Phthisis bulbi sucht man durch Einlegen eines künstlichen Auges (in Gestalt einer dem erhaltenen Auge entsprechend bemalten, emailirten Porzellanschale, Figur 153) den Verlust kosmetisch auszugleichen. Das künstliche Auge bietet weiter den Vortheil, dass die Lider besser beweglich werden; gewöhnlich hängt ohne dasselbe das obere Lid leicht herab, da dem Levator palpebralis superior die ausreichende Unterlage fehlt, auf der er das Lid nach hinten zieht und so hebt. Auch besteht öfter Entropium. Ebenso wird bei Kindern der Verkleinerung der Orbitalhöhle in etwas vorgebeugt. Kann man ihnen noch keine Stücke von Porzellan anvertrauen, so benutzt man mit Vortheil Schalen von Celluloid oder von in warmem Wasser biegsamen Vulcanit.



153.

Man darf das künstliche Auge erst einsetzen, wenn die Conjunctiva und der Stumpf reizlos sind; nie, wenn ein etwa vorhandenes phthisisches Auge auf Druck noch empfindlich ist. Nach der Enucleation, bei der die Sehnen der Muskeln an den Narbenstumpf anwachsen, macht das eingesetzte künstliche Auge ganz ausreichende Bewegungen, noch bessere, wenn der Bulbus, selbst in verkleinertem Zustande, erhalten geblieben ist. Es ist alsdann nicht immer leicht, das künstliche Auge als ein solches zu erkennen. Allerdings wird es bei excessiven Blickrichtungen immer etwas zurückbleiben; auch haften gelegentlich kleine Schleimfäserchen auf der Cornea, die bei einem sehenden Auge, da sie stören, durch Lidschlag sofort entfernt werden.

Bisweilen hat die Einsetzung eines künstlichen Auges Schwierigkeiten, wenn nach Exstirpationen, schlecht ausgeführten Enucleationen oder malignen Conjunctivalaffectionen der Bindehautsack sehr geschrumpft ist. Man verwendet dann entweder besonders gearbeitete Porzellanaugen oder schneidet die Celluloidschalen entsprechend zu; durch Implantation von Kaninchenschleimhaut oder sonstige Operationen das Terrain entsprechend zu vergrössern, gelingt meist nicht.

Das Einlegen des künstlichen Auges geschieht so, dass man zuerst das obere Lid etwas abzieht und darunter die Schale schiebt, alsdann durch Abziehen des unteren Lides auch den unteren Rand in die Orbitalhöhle gleiten lässt. Sie darf keine Schmerzen verursachen, vor allem also nicht zu gross sein. Zum Herausnehmen wird eine etwas umgebogene Haarnadel nach dem Abziehen des unteren Lides unter den unteren Rand des künstlichen Auges geschoben. Während der Nacht ist das Auge immer aus der Augenhöhle zu entfernen.

Zur Ersetzung eines künstlichen Auges hat Chibret versucht gleich nach der Enucleation das Auge eines Kaninchens in die Augenhöhle durch Annähen der Muskeln und der Conjunctiva einzuheilen. Es trat jedoch bei seinem und Anderer Versuche bald Vereiterung ein, welche zur Herausnahme des implantirten Bulbus zwang. Nur von Bradfort ist ein Fall bekannt, wo das Kanichenauge, dessen Sehnerv mit dem Nerven des enucleirten Auges vernäht worden war, einheilte und noch nach 12 Wochen eine normale Beschaffenheit zeigte.

3. Chorioiditis suppurativa. Panophthalmitis.

Die Affectionen der Chorioiden treten entweder ohne erhebliche Exsudation und Eiterbildung auf und zeigen dann sich vorzugsweise bei der Augenspiegeluntersuchung durch Gewebsveränderungen (Formen, die als Chorioiditis disseminata, Chorio-Retinitis u. s. w. bereits ihre Beschreibung gefunden haben), oder sie veranlassen mehr oder weniger ausgedehnte Exsudationen, die unter stark entzündlichen Erscheinungen auf Netzhaut und Glaskörper übersetzen. Der Process ergreift alsdann meist auch die Regenbogenhaut, wenn er nicht, wie häufig, von einer Entzündung dieser Partie der Uvea ausgegangen ist. Als Irido-Chorioiditis wird letztere Affection bezeichnet, wenn die Exsudation in den Glaskörper nicht besonders massenhaft und nicht direct eitriger Natur ist. Besteht gleichzeitig eine Steigerung des intraocularen Druckes und seröse Durchtränkung der Netzhaut so spricht man von einer Chorioiditis serosa. Diese Affection ist in voller Reinheit ausserordentlich selten.

Handelt es sich dagegen um stark eitrige und massenhafte Exsudationen, so bezeichnet man den Process als Chorioiditis suppurativa. Hier sind immer sehr hervortretende äussere Entzündungserscheinungen vorhanden: so starke pericorneale und conjunctivale Injection, Oedem der Conjunctiva bulbi und Schwellung der Lidhaut. Daneben Absonderung eines schleimig-eitrigen Conjunctivalsecrets. Der Bulbus ist hart und etwas hervortretend. Der Glaskörper ist vollkommen undurchsichtig; die Iris hyperämisch verfärbt, Pupille ong. Kammerwasser trüb, oft frühzeitig Hypopyon in der vorderen Kammer, die Cornea leicht diffus getrübt. Das Sehvermögen ist fast ganz aufgehoben. Dabei bestehen heftige Schmerzen im Auge und in der Stirn und öfter Fieber.

Steigert sich die Entzündung noch mehr und sind auch Cornea und Sclera betheiligt, so haben wir das Bild der Panophthalmitis. Hier ist der hochrothe, mit ödematöser Schleimhaut bedeckte Bulbus oft so stark hervorgetrieben, dass man an eine retrobulbäre Geschwulst denken könnte. Die Lider sind geröthet, ödematös und können kaum

geöffnet werden. Nach einigem Bestehen der Entzündung entleert sich der Eiter aus dem Augeninnern entweder durch eine bereits vorhandene Oeffnung (etwa durch ein Hornhautulcus oder, wenn die Panophthalmitis nach Operationen entstanden ist, durch die Operationswunde), oder es bildet sich in der Sclera eine Perforationsstelle.

Bei der anatomischen Untersuchung von Augen mit suppurativer Chorioiditis findet man grosse Massen von Eiterkörperchen im Stratum und der Capillarschicht, die eine erhebliche Verdickung bewirken und das Pigmentepithel oft weit fort gegen den Glaskörperdrängen. Zwischen den unregelmässig geformten Pigmentzellen des Epithels, soweit es als Schicht erhalten ist, sind ebenfalls ein- und mehrkernige, auch granulirte Zellen eingestreut. Die Suprachorioidea pflegt weniger afficirt zu sein. Die Iris ist öfter durch hinterliegendes Exsudat stark nach vorn geschoben. Netzhaut und Papilla optica zeigen eitrige Infiltrationen, erstere auch hämorrhagische Infarcte (Virchow). Der Glaskörper ist bisweilen in eine einzige Eitermasse verwandelt. An freien Stellen derselben findet man graue hyaline Massen, Fäserchen und Fett. Die Sclera ist in der Umgebung der Perforationsstelle meist verdickt.

Die Eiterung dauert lange Zeit fort und erst in 6 bis 8 Wochen schwinden die entzündlichen Erscheinungen. Der Augapfel ist nach und nach erheblich kleiner geworden, die Cornea pflegt stark an ihrem Umfange einzubüssen, wird abgeflacht, die vordere Kammer ist aufgehoben, auch von der Iris sind nur noch Reste zu sehen, die Pupille ist geschlossen. Die Spannung des Stumpfes ist herabgesetzt: es ist eine Phthisis (Atrophia) bulbi entstanden. Der Sehnerv wird atrophisch; die Atrophie schreitet allmählich rückwärts bis zum Chiasma und bisweilen darüber hinaus in beide Tractus.

Nicht immer steigert sich die Chorioiditis suppurativa zur Panophthalmitis. Es kann, trotzdem eine Perforation der Sclera eingetreten ist, zu einer Eitereinkapselung und einem Rückgange des Processes kommen, so dass der Bulbus in seiner Form erhalten bleibt. In weniger intensiven Processen stellt sich sogar ein gewisses Sehvermögen, wenn auch selten, wieder her.

Zu den eitrigen Chorioiditen, welche nicht gerade häufig in Panophthalmitis übergehen, gehört auch die metastatische Irido-Chorioiditis, wie sie bei septicämischen Processen (oft mit Endocarditis ulcerosa), Puerperalerkrankungen, nach Venenligatur, bei Erysipel, Pyämie, acutem Gelenkrheumatismus, Meningitis cerebrospinalis, Typhus, Febris recurrens und Tuberculose beobachtet wird. Auch bei einer Thrombose des Sinus transversus habe ich eitrige Irido-Chorioiditis entstehen sehen. Es ist dies insofern von Interesse, als einseitiger

Exophthalmus. Hyperämie und Oedem der Bindehaut, des Orbitalzellgewebes und des Augenlides als diagnostisch verwertbare Symptome für Hirnsinusthrombose hingestellt sind (Heubner, Knapp). Einen wirklichen Werth hat dieser Symptomencomplex aber erst für die Diagnose, wenn er nicht durch eine eitrige Irido-Chorioiditis bedingt ist. Letztere ist demnach zu allererst auszuschliessen.

Als Ursache des Leidens sind septische Embolien der Chorioidealarterien (Virchow), die grösstentheils aus Bakterien bestehen (Litten u. A.), nachgewiesen worden. Bei der Meningitis cerebrospinalis ist an eine directe Fortleitung vom Gehirn durch den subvaginalem und supravaginalem Lymphraum des Opticus zu dem perichorioidealem Lymphraum zu denken.

Als weitere Ursachen der eitrigen Chorioiditis sind besonders Verletzungen anzuführen. Während, wie Leber's Versuche zeigen, aseptische Körper vom Auge in der Regel ohne lebhaftere Reaction getragen werden, tritt auf inficirende Eingriffe und auch auf manche chemische Einwirkungen (beispielsweise durch Kupfer und Quecksilber; weiter wären hierher noch die Stoffwechselproducte der Bakterien, so Leber-Phlogosin, zu rechnen) lebhafteste eitrige Reaction hervor. Aber auch secundär werden durch Hornhaut- und Regenbogenhautentzündungen eitrige Chorioiditen angeregt. Besonders gefährlich sind periphere Irisvorfälle und cystoide Vernarbungen. — Bisweilen entstehen ohne jeden sichtbaren Anlass zur Panophthalmitis führende eitrige Chorioiditen in scheinbar entzündungsfreien Augen: es handelt sich alsdann meist um solche, die früher schwere Erkrankungen (Netzhautablösung, Irido-Chorioiditis u. s. w.) oder Operationen (z. B. Starextraction) überstanden haben. Auch in entzündungsfreien, staphyloamatösen Augen habe ich den Ausbruch einer Panophthalmitis unter Fiebererscheinungen ohne nachweisbare Ursachen beobachtet; es ist hier an endogene Infection zu denken.

Die Prognose ist bei ausgeprägter Panophthalmitis immer schlecht: mässige eitrige Chorioiditen können wenigstens mit Erhaltung der normalen Form des Augapfels enden. Dass ein geringes Sehvermögen sich wiederherstellt, kommt, wie erwähnt, nur selten vor. —

Bei Allgemeinleiden pflegt das Auftreten metastatischer Irido-Chorioiditen für die Prognose quoad vitam nicht günstig zu sein: Puerperalfieber besonders pflegen bei dieser Complication in der Regel letal zu enden; nur wenige Ausnahmen sind bekannt (Kipp, Hirschberg).

Die Behandlung des erkrankten Auges wird im Beginn entzündungswidrig sein müssen: Blutegel an die Schläfe, Atropin, Stirnsalbe, Ableitung auf den Darmcanal. Auch Eisumschläge können versucht werden; ebenso subconjunctivale Sublimat-Injectionen. Bei

infiltrirten Wunden ist die Anwendung des Galvanocauters und der Aqu. chlori empfehlenswerth. Gegen die Schmerzen sind Narcotica zu reichen. Ist es zu einer ausgesprochenen Panophthalmitis gekommen, so dienen zur Beschleunigung des Ablaufes lauwarme Cataplasmen; dieselben müssen aber sehr klein sein, um keinen Druck auf das hervorgetriebene, schmerzhafte Auge zu üben. Sollten sie, wie es nicht selten der Fall, die Schmerzen steigern, so muss man davon absehen. Das Einstechen in den Bulbus, um die Eiterentleerung zu beschleunigen, ist nicht zu empfehlen. Einmal kommt es dabei leicht zu stärkeren Blutungen, und weiter ist der Effect nicht erheblich, da der Eiter in der Regel nicht so dünnflüssig ist, um gleich in grösserer Menge herauszukommen. Noch weniger anzurathen ist die Enucleation des Bulbus, da dieselbe, in diesem Entzündungsstadium ausgeübt, durchaus nicht ungefährlich ist und öfter zu tödtlichem Ausgange geführt hat. Eher kann man die Exenteratio vornehmen.

Vierter Theil.

**Erkrankungen der Augenmuskeln, der Orbita,
der Augenlider und der Thränenorgane.**

• *Journal of the American Medical Association*, 1910, 55, 1000.

—

• *Journal of the American Medical Association*, 1910, 55, 1000.

—

•

Erstes Kapitel.

Erkrankungen der Augenmuskeln.

Anatomie.

Das Auge wird durch sechs Muskeln bewegt: Rectus superior, Rectus inferior, R. externus (s. abducens s. lateralis), R. internus (s. medialis), Obliquus superior und Obliquus inferior (Figur 154). Die Recti nehmen ihren Ursprung an der Periorbita in der Nähe des Foramen opticum, umschliessen hier eng den Sehnerven und den Nervus oculomotorius, dann gehen sie auseinander,

am anfangs dicht an den entstehenden Orbitalwänden und den sich dann, durch das Fettgewebe der Augenhöhle streifend, dem Bulbus zu, in dieser Weise eine Art Trichter bildend.

Um zu ihrem Anheftungspunkt den vorgelegenen Theil der Kapsel zu kommen, durchbohren sie die Tenon'sche Kapsel. Letztere stellt eine aus lockerem Bindegewebe bestehende Schicht

dar, welche als Grenzmembran des Fettzellgewebes aufzufassen ist. Sie lässt dasselbe gegen den Bulbus hin ab und verbindet sich vorn mit der Conjunctiva. Die Fascien der geraden Augenmuskeln senden in die Tenon'sche Kapsel Ausläufer; mittels einzelner durch das Bindegewebe hindurchstreichender Bindegewebszüge stehen sie aber auch mit der Orbitalwand in Zusammenhang und bilden so Hemmungsvorrichtungen gegen eine übertriebene Wirkung der Muskeln (Merkel).



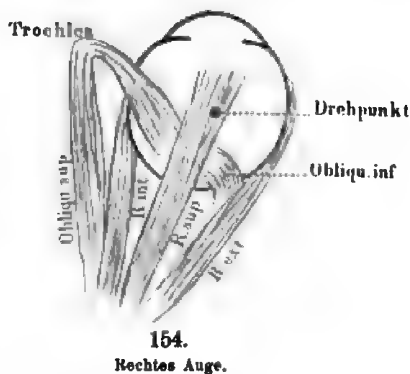

Die Sehnen setzen sich, nachdem sie durch die Tenon'sche Kapsel hindurchgegangen, meist in bogenförmigen Anheftungslinien vorn an die Sclera. Sie stehen ausserdem noch an ihrer dem Bulbus zugekehrten Fläche, ebenso wie an ihren Seitenrändern durch mehr weniger starke Bindegewebsbündel mit dieser Membran in Verbindung: ein Verhalten, welches bei der Schieloperation in Betracht kommt, indem zur Erreichung stärkerer Rücklagerung des Muskels nicht nur der Sehnenansatz, sondern auch die sonstigen Verbindungen getrennt werden müssen. Die Entfernung des Sehnenansatzes vom Hornhautrande zeigt bei den einzelnen Augen erheblichere Abweichungen; eine von Merkel ausgeführte Reihe von Messungen ergab im Durchschnitt für die Sehne des R. internus eine Entfernung von 6.5 mm, für die des R. externus von 6.8 mm, für den R. superior von 8.0 mm, für den R. inferior von 7.2 mm. Am stärksten ist die Musculatur des R. internus entwickelt, am schwächsten die des R. superior. — Der Ursprung des Obl. superior befindet sich etwas nach vorn von dem des R. internus — dicht unter dem des Levator palpebr. superioris. An der oberen Wand der Augenhöhle entlang ziehend, geht seine Sehne über die Trochlea am inneren Theile des oberen Orbitalrandes, schlägt sich dann in einem Winkel von circa 58 Grad wieder nach hinten zurück und setzt sich, unter dem Rectus superior durchtretend, an der hinteren Hemisphäre des Bulbus und zwar am oberen und äusseren Quadranten desselben an. Der Obliquus inferior entspringt im Gegensatz zu obigen Muskeln vorn in der Nähe des unteren Orbitalrandes an der medialen Augenwand, geht, zwischen Bulbus und R. inferior sowie später zwischen Bulbus und R. externus gelegen, an die hintere Hemisphäre des Auges und setzt sich gegenüber der Sehne des Obliquus superior daselbst an.

Der Rectus superior, inferior, internus und der Obliquus inferior werden vom Oculomotorius innervirt, der R. externus vom Abducens, der Obliquus superior vom N. trochlearis.

Die Ursprungsstelle des Oculomotorius im Gehirn liegt zum Theil am Boden des dritten Ventrikels, zum Theil unter dem Aqueductus Sylvii und zwar finden sich die Nervenkerne für die Accommodation und den Sphincter iridis am meisten nach vorn, während die, welche die äusseren Augenmuskeln versorgen, mehr rückwärts liegen. Diese Kerne sind untereinander verbunden; ebenso finden Verbindungen zwischen denen des rechten und des linken Oculomotorius statt. Die Wurzelfasern ziehen durch die Haube des Hirnschenkels und treten zwischen dieser und dem Hirnschenkelfuss an die Oberfläche der Gehirnbasis. Vorher findet eine partielle Kreuzung derselben statt. An der Gehirnbasis verläuft der Oculomotorius zuerst nach vorn und aussen, lagert sich dann in die obere äussere Wand des Sinus cavernosus ein und tritt

tiesslich in zwei Aeste getheilt, durch die Fissura orbitalis superior
 den andern Nerven in die Orbita. Der Trochleariskern liegt weiter
 hinten, unterhalb der grauen Masse, welche den Aquaeductus
 umgiebt; seine Fasern kreuzen sich mit denen der anderen Seite
 vollständig. Schliesslich am Boden des vorderen Theiles des 4. Ven-
 kels — vom Trochleariskern noch durch die zwischenliegenden Tri-
 minuskern getrennt, aber andererseits durch die „hinteren horizontalen
 Fasern“ (Flechsig) verbunden — liegt der Kern des Abducens, dessen
 Fasern auf derselben Seite bleibend durch die Brücke zur Oberfläche
 treten. In seinem weiteren Verlauf durchbohrt er die hintere Wand
 des Sinus cavernosus und liegt an der äusseren Seite der Carotis interna.

Nach Adamück's Untersuchungen an Hunden und Katzen haben
 beide Augen eine gemeinschaftliche Innervation, die von den vorderen
 Nerven der Corpora quadrigemina ausgeht. Der rechte Hügel beherrscht
 die Bewegungen beider Augen nach der linken Seite, der linke die
 der Augen nach der rechten Seite. Durch Reizung verschiedener
 Punkte jedes Hügel kann man alle Bewegungsrichtungen zum Vorschein
 bringen. Starke Convergenz mit nach unten gerichteten Gesichtslinien
 wird durch Reizungen des hinteren unteren Theils beider Hügel aus-
 gelöst. Ebenso bewirken Reizungen des Kleinhirns und der Rinde des
 Grosshirns (Gyrus frontalis superior und medius, Gyrus angularis)
 associirte Augenbewegungen.

Um letztere in der Richtung nach rechts und nach links hervor-
 zuheben, bedarf es der Innervation des Internus eines Auges mit dem
 Internus des anderen. Man nimmt an, dass von dem Abducenskern
 nicht allein Fasern zum M. abducens, sondern auch zum M. internus
 gehen. Danach würde der Abducens vorzugsweise die associirten Be-
 wegungen der Augen und der Oculomotorius vorzugsweise die Conver-
 genz-Bewegungen bewirken.

A. Allgemeiner Theil.

Physiologische Wirkung der Augenmuskeln. Schielen.

Wirkung der Augenmuskeln. Durch die Muskeln wird der
 Bulbus wie in einem Kugelgelenk liegend nach allen Richtungen hin
 bewegt. Der Drehpunkt, um den diese Bewegungen ausgeführt werden,
 entspricht nicht ganz dem Mittelpunkt des Augapfels, sondern liegt
 1 mm hinter ihm, durchschnittlich 13.5 mm hinter dem Hornhaut-
 mittel (Donders, Volkmann). Er hat eine andere Lage im
 emmetropischen, myopischen und hyperopischen Auge. Auch übt die

durch Verschiedenheit in der Länge der Augenachse bedingte Refractionsametropie einen Einfluss auf die Excursionsweite der Beweglichkeit aus; die der eiförmigen kurzsichtigen Augen pflegt geringer zu sein. Der am Perimeter gemessene Winkel zwischen äusserster Wendung des Auges temporalwärts und medialwärts (Blickfeld) schwankt etwa zwischen 85 Grad und 110 Grad, dabei übertrifft die Innenwendung die Aussenwendung um einige Grade. Meist kann das Auge soweit nach aussen gerichtet werden, dass der äusserste Punkt des Hornhautrandes den äusseren Lidwinkel fast oder ganz erreicht, während bei stärkster Innenwendung eine auf dem unteren Thränenpunkt errichtete Senkrechte fast die Mitte der Pupille schneidet. Das Maximum dieser Excursion kommt nur zustande bei gleichzeitiger Bewegung beider Augen nach rechts und links (bei associirten Bewegungen), nicht wenn man etwa die Innenwendung durch binoculare Fixation eines stark genäherten Gegenstandes (accommodative Bewegung) erzielen will.

Die Wirkung des einzelnen Muskels ergibt sich aus der Lage seines Ursprunges, seines Ansatzes am Auge und des Drehpunktes. Denkt man sich durch diese drei Punkte eine Ebene gelegt, so entspricht dieselbe der Ebene des Muskelzuges, und ein auf dieser Ebene im Drehpunkt errichtetes Loth ist die Drehungsachse, um welche die Bewegung des Auges erfolgt. Ihre Lage bleibt im Ganzen ziemlich unverändert, welche Richtung auch die Blicklinie (Verbindung des Drehpunktes mit dem fixirten Object) haben mag.



155.

Linkes Auge.

HV Blicklinie. A aussen. J innen.
O O Drehungsachse des Obliqui superior und inferior. RR Drehungsachse des Recti superior u. inferior.

Von den sechs Augenmuskeln haben je zwei dieselbe Drehungsachse, um welche sie das Auge im antagonistischen Sinne bewegen. Die Drehungsachse des R. internus und externus liegt in der sagittalen (verticalen) durch den Drehpunkt des Auges gehenden Ebene und zwar senkrecht von oben nach unten. Die des R. superior und inferior liegt in der horizontalen durch den Drehpunkt gehenden Ebene, aber nicht gerade von aussen nach innen, sondern so, dass das innere Ende der Drehungsachse etwas nach vorn, das äussere etwas nach hinten gerichtet

ist (Figur 155 RR); der Winkel zwischen ihr und dem genau transversalen Durchmesser beträgt ungefähr 23 Grad (v. Graefe). Die Drehungsachse der Obliqui liegt ebenfalls annähernd in der horizontalen Durchschnittsebene des Auges, sie hat aber eine Richtung von vorn-aussen nach hinten-innen (Figur 155 O O) und zwar weicht ihr

vorderer Endpunkt circa 37 Grad von der gerade von vorn nach hinten gehenden optischen Achse ab (Volkmann).

Aus der Lage der Drehungsachsen lässt sich mit Leichtigkeit die von den einzelnen Muskelpaaren ausgeübte Bewegung des Augapfels ansehen. Es ist dabei zu beachten, dass ausser den Veränderungen in der Richtung der Blicklinie auch noch eigentliche Rotationen des Bulbus selbst (Raddrehungen) eintreten können.

Zur Bestimmung der letzteren benutzt man vorzugsweise das Verhalten des verticalen Meridians, (V. M.), d. h. des Meridians, in welchem eine durch den vorderen und hinteren Augenpol senkrecht gelegte Ebene die Bulbusoberfläche schneiden würde. Wenn bei den Raddrehungen die obere Hälfte des V. M. (nach dieser wird immer bestimmt) sich nach der rechten Seite des Untersuchten dreht, so spricht man von positiver Raddrehung und umgekehrt bei Linkswendung von negativer, oder mit anderen Worten, wenn das Irisrad nach rechts läuft wird die Bewegung positiv, wenn es nach links läuft, negativ genannt.

Man geht bei der Wirkung der Muskeln von der sogenannten Ruhestellung oder Normalstellung der Augen aus; einer Stellung, bei welcher der Blick beider Augen in horizontaler Richtung mit parallelen Augenachsen in die Ferne gerichtet ist.

Wirkung des ersten Muskelpaares. Der R. internus zieht das Auge gerade nach innen, der R. externus gerade nach aussen.

Zweites Muskelpaar. R. superior zieht das Auge nach oben; da aber seine Achse nicht vollkommen horizontal, sondern etwas von vorn-innen nach hinten-aussen verläuft, auch gleichzeitig etwas nach innen. Dabei wird V. M. mit seinem oberen Ende nach innen gedreht. — R. inferior zieht das Auge nach unten und etwas nach innen; der obere Theil des V. M. wird nach aussen gedreht.

Drittes Muskelpaar. Obliquus superior, der sich an der hinter dem Drehpunkt gelegenen oberen Augenhälfte ansetzt, zieht diese nach oben-innen; es geht demnach der vordere Augenabschnitt bezw. die Hornhaut nach unten und etwas nach aussen. Der V. M. wird mit seinem oberen Theil nach innen gedreht. — Obliquus inferior zieht die obere hinter dem Drehpunkt gelegene Augenhälfte nach unten-innen, die Cornea oder das Auge geht demnach nach oben und etwas nach aussen. Der V. M. wird mit seinem oberen Theil nach aussen gedreht. —

Aus dieser Wirkungsweise der Muskeln folgt, dass bei den Augenbewegungen nach oben und unten die in Betracht kommenden Muskeln gleichzeitig Raddrehungen machen, die einander entgegen wirken. Bei einer ganz bestimmten Ausgangsstellung der Augen lässt sich die Bewegung gerade nach oben oder nach unten ausführen, ohne dass eine

Drehung des verticalen Meridians erfolgt, weil die Wirkungen des R. superior und Obliquus inferior bezw. des R. inferior und Obliquus superior auf die Raddrehung sich gegenseitig aufheben. Diese Stellung, welche individuell verschieden ist und von der die oben angegebene Normal- oder Rubestellung meist dadurch abweicht, dass die Augen nicht ganz horizontal, sondern ein wenig gesenkt in die Ferne gerichtet sind, bezeichnet man als Primärstellung, die aus ihr hervorgehenden als Secundärstellungen. Bei allen anderen Blickrichtungen erfolgen Raddrehungen. Aber mit jeder gegebenen Blickrichtung ist ein bestimmter Grad der Raddrehung verknüpft; so beim Blick des Auges nach oben-aussen und unten-innen eine Drehung temporalwärts, hingegen beim Blick nach oben-innen und unten-aussen medialwärts (Dondersches Gesetz). Man kann sich die Art der Raddrehung leicht merken, indem sie immer der Wirkung des Muskels entspricht, welcher seiner Zugkraft nach vorzugsweise die Blickrichtung bestimmen müsste. Also beispielsweise beim Blick nach oben-innen tritt eine mediale Neigung des V. M. hervor, wie sie vom R. superior, der das Auge nach oben-innen zieht, geübt wird. In Wirklichkeit aber kommt die intermediäre Stellung hier in anderer Weise zustande. Es verbinden sich nämlich die beiden Heber (R. superior und Obliquus inferior) mit dem Innenwender (R. internus) zu gemeinsamer Wirkung. Dass bei dieser Gesamtwirkung gerade der R. superior gegenüber dem Obliquus inferior die Raddrehung beeinflusst, ist Folge der durch die Wirkung des R. internus bedingten Innenwendung des Auges (Adductionsstellung). Wir haben gesehen, dass die Drehungsachse des R. superior und inferior nicht gerade transversal durch das Auge läuft, sondern mit ihrem inneren Ende etwas nach vorn, mit ihrem äusseren Ende etwas nach hinten abweicht. Da nun ferner die Lage der Drehungsachsen im Raume trotz verschiedener Blickrichtung (oder mit anderen Worten bei jeder Stellung des Auges) immer dieselbe bleibt, so kann, falls wir uns das Auge sehr stark nach innen gerichtet denken, etwa so stark, dass die Blicklinie mit der Drehungsachse des R. superior zusammenfiele, dieser Muskel bei seiner Contraction das Auge nur radförmig um die Blicklinie drehen. Die Hauptwirkung des R. superior auf die Raddrehung tritt demnach ein bei einer Stellung des Auges, bei der die Blicklinie sich dem Verlauf seiner Drehungsachse nähert, d. h. in der Adduction.

Hingegen wird die stärkste Wirkung des R. superior auf die Hebung des Auges vorhanden sein, wenn die Blicklinie senkrecht auf seiner Drehungsachse steht, d. h. wenn die Blicklinie stark nach aussen gerichtet ist (Abductionsstellung). Dieser Einfluss der Blickrichtung auf die Wirkung der Muskeln ist von hervorragender Bedeutung

besonders bei Lähmungen. So würde bei einer Lähmung des R. superior des linken Auges, wenn der Blick stark nach innen gewendet ist, eine versuchte Hebung zwar erfolgen, da in dieser Stellung der Obliquus inferior fast allein die Hebung besorgt, aber mit unregelmässiger Rad-drehung (temporalwärts) verknüpft sein. Ist hingegen der Blick stark abducirt, so würde die Hebung des Auges ausbleiben. — Natürlich gelten diese Betrachtungen in gleicher Weise für den Einfluss der Blickstellung auf die Wirkung der Obliqui; letztere heben oder senken das Auge vorzugsweise bei Adduction, rotiren es bei der Abduction.

Projection. Beim directen Sehen wird die Macula lutea auf den Gegenstand eingestellt. Die Verbindung des Objectes mit seinem Netzhautbilde bezeichnet man als Richtungslinie (Projections- oder Visirlinie).

Die Richtungslinien cc_1 , bb_1 und aa_1 kreuzen sich im Kreuzungspunkt k , der für nicht zu peripher gelegene Punkte seiner Lage nach mit dem Knotenpunkt des Auges zusammenfällt. Die Richtungslinie cc_1 , welche die Macula mit dem direct angesehenen Punkt c verbindet, fällt mit der Gesichts- oder Sehlinie zusammen und geht durch den Drehpunkt. Für die Richtungslinien des indirecten Sehens trifft letzteres aber nicht zu. Die Richtung und Lage eines Objectes im Raume finden wir, wenn wir das Netzhautbild desselben mit dem Kreuzungspunkt der Richtungsstrahlen verbinden und diese Linie nach aussen verlängern.



156.

Ueber den Ort des Kreuzungspunktes der Richtungsstrahlen bei den verschiedenen Augenstellungen und Blickrichtungen sind wir durch den Nervenimpuls, den wir auf die Augenmuskeln wenden, genügend unterrichtet, und so können wir das central Gesehene im Raume wenigstens seiner Richtung nach, wenn wir die Entfernung nicht berücksichtigen, entsprechend localisiren. Die den peripheren Netzhautbildern zugehörigen Objecte werden im Verhältniss zu ihrer Excentricität neben und um das central Gesehene gruppiert: ein Vorgang, der, psychischer Natur, nur seine Anregung von der peripheren Reizung erhält. Im Grossen und Ganzen steht die Projection der peripheren Netzhautbilder im Verhältniss zu der anatomischen Entfernung des Netzhautbildes von der Macula, das nach oben gelegene Netzhautbild wird nach unten, das nach rechts gelegene nach links projicirt.

Das binoculare Sehen giebt uns, vorzugsweise durch das Maass des Impulses zur Converganz der Augenachsen, die factische Lage des central

fixirten Objectes, während das monoculare mehr auf die Richtung leitet. Das Object liegt unserer Anschauung nach dort, wo die Sehlinien beider Augen sich in der Aussenwelt schneiden.

Es wird demnach mit beiden Augen einfach gesehen, wenn beide Netzhautbilder auf denselben Ort im Raume projectirt werden. Es beruht dies auf einer unter Zuhilfenahme der anderen Sinne, besonders des Tastgefühls, ursprünglich gewonnenen Erfahrung, die jetzt aber in der Regel und Norm auf Grund der Erfahrung früherer Geschlechter uns angeboren ist. Im Grossen und Ganzen — doch nicht ausnahmslos, was besonders unter pathologischen Verhältnissen hervortritt — sind die Netzhautbilder beider Augen, welche auf ein und dasselbe Object im Raume bezogen werden, auch anatomisch identisch.

Legt man die hinteren Abschnitte beider Augen so ineinander, dass Macula auf Macula liegt, so hat man in den sich deckenden Netzhauptpunkten die anatomisch-identischen. Letztere sollen nach der



157.

genannten Identitätslehre stets mit den physiologisch-identischen correspondiren: das trifft, wie oben bemerkt, allerdings meist, aber nicht immer zu. Es ist bezüglich der Localisation der Netzhautbilder identisch die temporale Hälfte des rechten Auges mit der nasalen des linken u. s. w. In Figur 157 werden demnach neben Punkt c auch noch Punkt a und Punkt b einfach gesehen, weil sie ihre Netzhautbilder auf die identischen Punkte a, und b entwerfen.

Fallen die Netzhautbilder eines Gegenstandes nicht auf solche correspondirende Punkte, so erscheinen dieselben doppelt (Diplopie). —

Bei normaler Stellung beider Augen schneiden sich, wie wir gesehen, die Sehlinien in dem fixirten Objecte. Weicht ein Auge von dieser Richtung ab, so besteht Schielen. Wir constatiren die sichtbare Abweichung eines Auges von der richtigen Stellung (manifeste Schielen) in der Weise, dass wir in einiger Entfernung einen zu fixirenden Gegenstand vorhalten. Alsdann bedecken wir das eine Auge mit der Hand und beobachten, ob das frei bleibende seine Stellung verändert, um sich einzurichten. Darauf wird, nachdem beide Augen wieder freigegeben und zur Fixation veranlasst sind, dasselbe Verfahren mit dem anderen Auge vorgenommen. Bei nicht correcter Fixation wird die zur Fixation erforderliche Stellungsveränderung (abgesehen von etwaigen einseitigen Erblindungen oder den Fällen, wo nicht mehr die Macula lutea, sondern eine excentrische Netzhautpartie zum Sehen

nutzt wird) deutlich hervortreten. Man darf aber den Versuch nicht so anstellen, dass man fixiren lässt, während das eine Auge verdeckt ist, und nun dieses freilassend, das andere sofort verdeckt. Hier wird öfter das früher verdeckte Auge eine Einstellungsbewegung (dynamisches oder latentes Schielen) machen, trotzdem bei vorhergegangener binocularer Fixation eine durchaus correcte Stellung bestand, da im Interesse des binocularen Sehactes die kleine Kraftverschiedenheit der Muskeln durch einen erhöhten Nervenimpuls auf den schwächeren Muskel ausgeglichen war.

Nach den Hauptrichtungen, die das abgewichene Auge einschlägt, unterscheidet man: 1) Strabismus convergens s. internus. Hier schneidet die Sehne des nach innen abgelenkten Auges die des eingerichteten vor dem fixirten Gegenstande. Das Bild desselben fällt demnach auf die nasale Netzhauthälfte dieses Auges. Dementsprechend wird es auf einen scheinbar temporalwärts befindlichen Gegenstand bezogen. Das Bild des linken Auges steht links, das Bild des rechten Auges steht rechts. Derartige Doppelbilder nennt man gleichnamige oder gleichseitige.

Es sei beispielsweise das linke Auge nach innen gewendet (Figur 158), während das rechte den Punkt *c* fixirt. Die Doppelbilder würden alsdann nach der, bezüglich pathologischer Verhältnisse besonders von Alfr. Graefe und Nagel vertretenen Projectionslehre in folgender Art zu Stande kommen.

Das Bild des Punktes *c*, welches im rechten Auge die Macula lutea (*m*) trifft, fällt im linken Auge auf die innere Netzhauthälfte (*c*₁) und wird dementsprechend nach aussen (links) auf einen Punkt *c*₂ projicirt. Auf Grund früherer Erfahrungen nämlich weiss der Patient, dass der gleichmässig beide Augen treffende Nervenimpuls, der zur Einrichtung auf Punkt *c* erforderlich ist, den Knotenpunkt der Richtungslinien nach *k* verlegt. Die Lage von *k* ist aber erfahrungsgemäss für beide Augen eine in der Weise übereinstimmende, dass die Verbindungslinie zwischen Macula lutea und Object in jedem Auge durch *k* geht. Es wird demnach in beiden Augen *k* symmetrisch liegen. Bei einer abnormen Convergenz des linken Auges (*L*) rückt der Kreuzungspunkt aber nach *k*₁. Da nun der Patient nach der ihm vorschwebenden Lage (*k*), nicht nach der reellen Lage (*k*₁) des Kreuzungspunktes der Richtungsstrahlen das Netzhautbild (*c*₁) projicirt, so wird er das Bild *c*₁ des linken Auges als einem Object entsprechend auffassen, das in der



158.

Verlängerung der Richtungslinie $c_1 k$ in c_2 liegt. — Bei der falschen Projection beim Lähmungsschielen wird weiter hierauf eingegangen werden.

2) Strabismus divergens oder externus. Die Sehlinie des abgelenkten Auges würde die Verlängerung der Verbindungslinie zwischen fixirendem Auge und fixirtem Gegenstand erst hinter letzterem schneiden; das Auge ist nach aussen gewendet. Die Lichtstrahlen, welche von dem fixirten Gegenstande ausgehend das eingestellte Auge in der Macula treffen, treffen die temporale Seite des nach aussen abgelenkten Auges. Die Projection des Gegenstandes erfolgt demnach von diesem Auge nasalwärts. Es entstehen ungleichnamige oder gekreuzte Doppelbilder: das Bild des linken Auge liegt rechts.

3) Strabismus deorsum vergens, wo das abgelenkte Auge abwärts gewendet ist, sein Doppelbild demnach über dem des fixirenden Auges steht. 4) Strab. sursum vergens, wo das abgelenkte Auge nach oben gewendet ist, sein Doppelbild demnach unter dem des fixirenden Auges steht.

Künstlich kann man mit Hülfe von Prismen Schielen hervorrufen und zwar vorzugsweise convergirendes und divergirendes. Wenn man beispielsweise ein Prisma mit der Basis nach aussen vor das linke Auge legt, so werden die von dem fixirten Punkte kommenden Strahlen nach der Basis des Prismas hin abgelenkt, fallen also bei normaler Einstellung des Auges nicht mehr auf die Macula, sondern auf die temporale Hälfte der Netzhaut (vergl. Figur 18) und werden medialwärts projecirt: es entstehen ungleichnamige Doppelbilder. Ist aber die Entfernung dieser Doppelbilder von einander nicht zu gross, d. h. mit anderen Worten, ist die ablenkende Kraft des Prismas nicht zu stark, so bewirkt der psychische Widerwille gegen Doppelbilder ein entsprechendes Schielen des linken Auges, wodurch das Netzhautbild wieder auf die Macula lutea gebracht wird. Es wird das Auge zum Ausgleich unter dem Prisma nach innen schielen.

Man bezeichnet hiernach die Prismen, welche mit der Basis nach aussen vorgelegt werden, auch als Adductionsprismen — sie adduciren das Auge. Die Prismen, welche mit der Basis nach innen vorgelegt ein Auswärtsschielen bewirken, als Abductionsprismen. Die psychische Anregung, welche im Interesse des Einfachsehens dieses Schielen veranlasst, hat man Fusions Tendenz genannt. Die Stärke der Prismen, welche von den einzelnen Individuen durch Schielen überwunden werden können (Fusionsbreite), ist verschieden. Sie hängt nicht nur von der Muskelkraft der beanspruchten Recti, sondern auch von dem psychischen Widerwillen gegen Doppelbilder ab. Das überwundene Prisma kann demnach nicht ohne weiteres als ein Maass für die Stärke des beanspruchten Muskels gelten. Durchschnittlich wurden in einer Versuchsreihe (Becker) beim Blick in die Ferne von einem

tropen mit musculärem Gleichgewicht durch Einwärtsschielen Prismen von 13.2° , durch Auswärtsschielen von 6.2° überwunden. —

Von Nagel ist die durch vorgelegte Prismen bewirkte Ablenkung in Meterwinkel berechnet und eine Formel für die gesamte Fusionsbreite (Convergenzbreite) ähnlich der Accommodationsbreite angegeben worden. Unter Meterwinkel (mw) versteht Nagel den Winkel, um welchen jedes Auge sich beim binocularen Sehen aus der Ruhestellung nach innen drehen muss, um ein 1 m entferntes in der Medianlinie liegendes Object zu fixiren. Beim Blick auf $\frac{1}{2}$ m Entfernung besteht demnach eine Convergenz von 2 mw, beim Blick auf 5 m Entfernung eine solche von $\frac{1}{5}$ mw. Wenn man die Numer eines vor ein Auge gehaltenen und im Interesse des Einfachsehens überwundenen Prismas mit 7 dividirt, so erhält man annähernd die Ablenkung in Meterwinkel, welche jedes Auge macht: z. B. Prisma 14° erfordert von jedem Auge

eine Drehung von $\frac{14}{7} = 2$ mw. Die Fusions- oder Convergenzbreite (amplitudo = a nach Landolt) ist gleich der Differenz zwischen dem Maximum und Minimum der Convergenz ($a = p$ [normaler Weise ungefähr 10 mw] — r [normaler Weise = — $\frac{1}{2}$ bis 1 mw d. h. Divergenz für die Ferne]). Die Bestimmung des Convergenznahepunktes c geschieht, indem man ein Object in der Medianlinie so lange nähert, als es noch einfach gesehen wird und dann die Entfernung von der Basallinie der Augen misst (z. B. $\frac{1}{10}$ m, demnach $p = 10$ mw). Den Convergenzfernpunkt giebt das Prisma, welches beim Blick in die Ferne noch durch Divergenz überwunden werden kann (z. B. 7° , Basis nach innen = $\frac{7}{7} = 1$ mw; der Divergenz wegen mit negativem Vorzeichen).

Ein Meterwinkel beträgt, wenn die Verbindungslinie der Drehpunkte beider Augen 64 mm lang ist, durchschnittlich $1^\circ 50'$. —

Auf- und Abwärtsschielen im Interesse der Fusion von Doppelbildern ist nur in geringem Grade möglich, etwa entsprechend einem Prisma von 1 bis 2° , ein Moment, das bei der Hebung des Doppelsehens bei den verschiedenen Schielformen von Bedeutung ist. Es bestehen jedoch nicht nur individuelle Verschiedenheiten sehr hohen Grades, sondern es kommt auch in Betracht, vor welches der beiden Augen das Prisma gelegt wird. Da nur dieses in Schielstellung rückt, so wird bei Verschiedenheit in der Kraft der M. recti an den einzelnen Augen auch eventuell ein verschieden starkes Prisma überwunden werden können, je nachdem dasselbe vor das eine oder andere Auge gehalten wird. Werden die Versuche mit sehr starken Prismen längere Zeit fortgesetzt, so tritt Ermüdung ein und die früher überwundenen Prismen können nicht mehr durch Schielen corrigirt werden. Der Act der Ver-

schmelzung der Doppelbilder geht so von Statten, dass die entfernt stehenden Bilder sich zuerst langsam nähern, dann aber schnell und plötzlich sich vereinen. Nach Versuchen, die ich angestellt, dauert die Verschmelzung der Doppelbilder bei Anwendung der stärksten, von dem betreffenden Individuum noch zu überwindenden Adductions- oder Abductionsprismen durchschnittlich $2\frac{1}{3}$ Secunde: doch bestehen auch hier grosse individuelle Verschiedenheiten.

Die Ablenkung eines Auges erfolgt — wenn wir von mechanischen Verschiebungen (Lusitas) durch Tumoren, Blutergüsse u. s. w. absehen — entweder dadurch, dass ein Muskel gelähmt wird (Lähmungsschielen) oder im Gegensatz hierzu dadurch, dass ein Muskel — sei es durch stärkeren Nervenimpuls, vermehrte Spannung, durch überwiegende Kraft oder durch seinen günstiger gelegenen Ansatzpunkt an der Sclera — den Augapfel in seine Zugrichtung hinüberzieht. Man bezeichnet letztere Form als eigentliches, typisches, musculäres oder concomitirendes Schielen. Beide erwähnte Formen sind in ihrem Wesen und ihrer Behandlung so verschieden, dass sie streng von einander getrennt werden müssen.

B. Specieller Theil.

1. Lähmung der Augenmuskeln.

I. Allgemeine Diagnose.

Wir haben es mit Paralysen und mit Paresen*) zu thun; danach werden die einzelnen diagnostischen Momente mehr oder weniger deutlich hervortreten.

1) Beschränkung in der Beweglichkeit nach der Zugrichtung des gelähmten Muskels hin. Bei Paralysen tritt der Bewegungsdefect sehr deutlich hervor, bei Paresen ist er bisweilen kaum bemerklich oder wenigstens nicht mit Sicherheit nachweisbar. Letzteres gilt noch mehr für Blickrichtungen, bei deren Zustandekommen mehrere Muskeln thätig sind, so beim Blick nach oben und nach unten. Hier sind bei associirten Bewegungen der Augen eher die abnormen Raddrehungen des erkrankten auffällig, indem bei gleichem Nervenimpuls für beide Augen der erkrankte Muskel in seiner Leistung zurückbleibt. Man erkennt die Raddrehungen besonders, wenn man horizontal oder

*) Nach der Deutschen Heeresordnung machen zeitig untauglich (§ 8 Anlage 3): Augenmuskellähmungen.

vertical verlaufende Blutgefässe der Conjunctiva bei den betreffenden Blickrichtungen ins Auge fasst; sie zeigen uns dann objectiv die Verschiebung des horizontalen und verticalen Augenmeridians.

Die Prüfung der Beweglichkeit erfolgt so, dass man den etwa $\frac{1}{2}$ Meter vor dem zu untersuchenden Auge gehaltenen Finger zuerst bei Schluss des anderen Auges, aber darauf auch unter dessen Mitbetheiligung so weit nach rechts und links, nach oben und unten und in intermediären Richtungen herüberführt als das Auge ihm folgen kann. Es ist hierbei darauf zu achten, dass der Patient auch mit Aufmerksamkeit den Finger ansieht und ihn verfolgt. Nöthigenfalls werden entsprechende kleine Hilfsmittel, wie Knallen mit den Fingern, Vorhalten einer Uhr statt des Fingers u. s. w. anzuwenden sein. Ist das bezügliche Auge sehschwach, so sind durch das andere Auge die associirten Bewegungen einzuleiten. Immer wird ein Vergleich mit der Excursionsfähigkeit des gesunden Auges nöthig sein, da die individuellen Grenzen sehr verschieden sind. Besonders die Bewegungen der Augen nach oben sind bei verschiedenen Individuen — zum Theil aus Mangel an Uebung — sehr wenig ausgiebig. Auch die Bewegung nach aussen sehen wir oft unter dem normalen Maasse; bei manchen Personen mit ganz gesunden Rect. externi bleibt der äussere Hornhautrand bei grösster Seitwärtsstellung selbst 2 bis $2\frac{1}{2}$ mm von der äusseren Lidcommissur entfernt. Verdächtig auf pathologische Ursachen ist es, wenn die äusserste Blickstellung nur stoss- oder ruckweise erreicht werden kann, doch keinesfalls entscheidend.

Selbst wenn deutlich ein pathologischer Beweglichkeitsdefect nach einer Seite vorhanden ist, so kann daraus noch nicht sofort eine Lähmung des betreffenden Muskels diagnosticirt werden. Auch beim concomitirenden Schielen sind derartige Defecte vorhanden. Hier wird jedoch der Defect der Bewegung nach einer Seite ausgeglichen durch ein Plus von Bewegung nach der entgegengesetzten. Beim Lähmungsschielen hingegen tritt ein factischer Ausfall von Bewegung ein.

2) Schielstellung der Augen. Dieselbe dürfte, wenn sie einfach Folge einer ausbleibenden Muskelwirkung wäre, eigentlich nur eintreten, wenn die Blickrichtung beider Augen nach der Seite gewendet ist, wohin der gelähmte Muskel das Auge zu richten hat. Dies trifft in der That bei ganz frischen Lähmungen meist zu. Da aber der Antagonist des gelähmten Muskels sein Gegengewicht verloren hat, zieht er später in der Regel das Auge etwas zu sich hinüber, und so finden wir bei der Paralyse eines Augenmuskels in einem grossen Gebiete des gemeinsamen Blickfeldes die Schielstellung. Ja es kann selbst überall Schielstellung eintreten, wenn der Antagonist in einen abnormen Con-

tractionszustand geräth, wenn sich also zum Lähmungsschielen ein eigentliches concomitirendes Schielen hinzugesellt.

Wenn auch im Grossen und Ganzen anzunehmen ist, dass die Lähmung einen Muskel des abgewichenen Auges betroffen haben wird, so kommen doch Ausnahmen dann vor, wenn das gesunde Augeschwach ist. Hier wird das gelähmte Auge zur Fixation benutzt und das gesunde schielt.

Die Messung der Schielstellung kann objectiv durch Messung der Augenablenkung geschehen oder subjectiv durch Messung der Entfernung zwischen den auftretenden Doppelbildern; bei letzteren spielen allerdings noch mancherlei Momente mit, die später besprochen werden. Sehr einfach ist die Messung der Schielstellung nach linearem



159.

Maass. Bei Fixation eines Gegenstandes, der in bestimmter Entfernung in der Mittellinie vor die Augen gehalten wird, misst man an jedem Auge die Entfernung in Millimetern zwischen dem Punkte des unteren Lidrandes, der von dem mitten durch die Hornhaut gehenden verticalen Meridian des Auges getroffen wird, und dem Thränenpunkte desselben Lides. Die Differenz, welche zwischen beiden Augen bezüglich dieser Entfernungen besteht, giebt das lineare Maass des Schielens (beispielsweise Strabismus convergens von 4 mm u. s. w.). Man bedient sich hierbei mit Vortheil eines kleinen Instrumentes von Laurence (Strabometer), das eine Maasstheilung hat und an das untere Lid gelegt wird (Figur 159). Man kann die Messung auch so machen, dass man, wenn z. B. das rechte Auge

fixirt, den Strabometer an dasselbe legt und sich die Stelle merkt, wo der senkrechte Meridian der Cornea die Maasstheilung trifft, alsdann das linke Auge fixiren lässt und die hierbei erfolgende Ablenkung des rechten Auges am Strabometer feststellt. Jedoch ist diese Methode nicht immer zu benutzen, weil beim concomitirenden Schielen wegen Sehschwäche häufig nur ein Auge den Gegenstand genau fixiren kann. Hirschberg lässt nach einem 30 cm vom Patienten entfernten, in der Medianebene vorgehaltenen Licht blicken und betrachtet die von den Hornhäuten entworfenen Reflexbilder. Bei genauer Einstellung stehen sie beiderseits in der Mitte der Pupille: schielt ein Auge, so rückt das betreffende Cornealbild nach der Peripherie zu; fällt es gerade auf den Hornhautrand, so ist es um den halben Hornhautdurchmesser (circa 6 mm) von dem Pupillencentrum entfernt: es besteht demnach ein Strabismus von 6 mm. Auch nach Winkelgraden kann man das Schielen bestimmen, d. h. man giebt den Winkel an, den die Blickrichtung des schielenden Auges mit der Blickrichtung, die bei richtiger Einstellung

vorhanden sein würde, am Drehpunkte des Auges bildet. Der betreffende Winkelgrad lässt sich am Perimeterbogen ablesen, wenn man den Drehpunkt des schielenden Auges in den Mittelpunkt des Perimeterkreises bringt und von dem anderen Auge bei gerader Kopfhaltung die auf dem 0-Punkt des Bogens stehende Marke fixiren lässt. Man braucht alsdann nur durch Visiren von dem Perimeterbogen aus festzustellen, auf welchen Grad desselben das schielende Auge gerichtet ist. 45° Schielwinkel entsprechen etwa 6 mm linearer Ablenkung.

a) Der Grad des Schielens nimmt zu, wenn der fixirte Gegenstand in die Richtung der Zugwirkung des gelähmten Muskels gebracht wird, verkleinert sich bei entgegengesetzter Richtung. Bei den Muskeln, deren Wirkung nicht nur in einer Ablenkung der Blicklinie, sondern auch in einer Raddrehung besteht (wie R. superior und inferior und vor Allem die Obliqui), wird das Schielen, d. h. die Ablenkung der Blicklinie, besonders bei derjenigen intermediären Augenstellung hervortreten, bei welcher die Wirkung auf Höhenablenkung dem gelähmten Muskel zufällt, z. B. bei Lähmung des Obliquus superior wird das Auge beim Blick nach unten vorzugsweise dann zurückbleiben, wenn es vorher nasalwärts gerichtet wurde.

b) Der primäre Schielwinkel ist nicht gleich dem secundären. Wenn man einen Gegenstand, der etwa in der Mittellinie sich befindet, mit beiden Augen fixirt, so wird, falls das gesunde Auge fixirt, das gelähmte um ein lineares Maass abweichen: beispielsweise bei Lähmung des R. externus des linken Auges wird ein Strabismus convergens desselben eintreten. Wir wollen diese Ablenkung als primären Schielwinkel (etwa gleich a) bezeichnen. Veranlasst man nun das erkrankte linke Auge zur Einstellung auf denselben Gegenstand, indem man das rechte Auge zeitweise verdeckt, so wird die jetzt associirt eintretende, convergirende Schielstellung des rechten Auges (secundärer Schielwinkel) grösser ($a + x$), als früher die Ablenkung des linken Auges war. Es bedarf nämlich, um den paretischen R. externus des linken Auges zu der für die Fixation des Gegenstandes erforderlichen Contraction zu bringen, eines sehr hohen Nervenimpulses; dieser trifft in gleicher Stärke den associirten R. internus des gesunden Auges und bewirkt nunmehr eine hochgradige Contraction desselben und damit stärkere Ablenkung dieses Auges.

3) Doppelbilder. Die meist plötzlich und in einem Lebensalter, in welchem der binoculare Schact bereits ausgebildet ist, auftretenden Augenmuskellähmungen bewirken, dass die bei der Schielstellung auf nicht-identische Netzhautpunkte fallenden Bilder des fixirten Objectes zu Doppeltsehen Veranlassung geben. Ist die Abweichung des schielenden

Auges sehr gering, so wird an Stelle eines wirklichen Doppelsehens nur ein Verschwommensein der Gegenstände wahrgenommen. Die Klage über derartige Sehstörungen bildet beim Lähmungsschielen, im Gegensatz zum concomitirenden Schielen, fast die Regel. Allerdings kommen beim concomitirenden Schielen auch gelegentlich spontan auftretende Doppelbilder vor, besonders bei Erwachsenen.

Gewöhnlich ist das Bild des abgelenkten Auges, da es auf eine periphere Netzhautstelle fällt, matter und weniger scharf als das des eingestellten Auges: es wird gelegentlich auch als „Scheinbild“ im Gegensatz zu dem, vom fixirenden Auge gelieferten „wahren“ Bilde bezeichnet.

Um sich aber genau darüber zu unterrichten, welchem Auge das eine oder andere Doppelbild angehört — oder auch um etwa unterdrückte Doppelbilder wieder hervorzurufen —, hält man vor ein Auge ein rothes Glas und lässt nach einem Kerzenlicht blicken. Man wird bei verschiedener Sehschärfe beider Augen oder auch bei dauernder Ablenkung des einen Auges gut thun, vor das besser sehende oder das dauernd eingerichtete Auge das Glas zu halten, weil die Gläser Licht absorbiren und auf diese Weise eine schon herabgesetzte Sehschärfe noch mehr gemindert würde. Werden nicht sofort die entsprechenden Doppelbilder angegeben, so lässt man durch Verdecken des eingestellten Auges zuerst die Aufmerksamkeit auf das Bild des abgelenkten oder schwachsichtigen Auges concentriren und zieht dann schnell mit der Frage, ob nicht nunmehr ein zweites Bild hinzutrete, von dem bisher verdeckten Auge die Hand fort. Doch finden diese Hilfsmittel vorzugsweise beim concomitirenden Schielen, wenn spontan keine Doppelbilder wahrgenommen werden, ihre Stelle. Versagen auch sie, so erhält man hier noch zuweilen Angaben über Doppelbilder, wenn man durch Prisma mit der Basis nach oben oder nach unten vor ein Auge gehalten, künstlich Doppelbilder schafft, die Höhendifferenzen haben.

Bei der Prismenanwendung ist immer zu beachten, dass die ablenkende Kraft derselben eine verschieden starke ist, je nach der Richtung, in der man durch dieselben nach einem Gegenstand blickt: ob wir ihn also mit gerader, gehobener oder gesenkter Blickrichtung ansehen. — Besonders bei Lähmungsschielen, wo man die Prismen auch zur Differenzirung des, je dem einen oder anderen Auge gehörigen Doppelbildes benutzen könnte, sind sie nicht zu empfehlen, da die bewirkte Höhenablenkung nicht selten die schon schwierigen Verhältnisse der Lage der Doppelbilder weiter complicirt.

Die Entfernung der Doppelbilder steht in der Regel in einem entsprechenden Verhältnisse zur Ablenkung des gelähmten Auges. Man pflegt sie für eine bestimmte Entfernung und Blickstellung in Meter-

maass zu bestimmen. Auch nach Winkelgraden lässt sie sich mit Vortheil angeben, indem der Patient sich so setzt, dass die Mitte seiner Basallinie den Mittelpunkt einer Perimeterhalbkugel einnimmt. Wird nun eine weisse Kugel oder ein Licht in der Mitte des Perimeterbogens (oder auch seitlich, um die Doppelbilder bei seitlichen Blickrichtungen zu bestimmen) gehalten und vom Kranken fixirt, so kann dieser die Lage des gesehenen Doppelbildes am Perimeter und somit den Winkelgrad der Abweichung desselben bezeichnen. Für grössere Entfernungen wird eine entsprechende Projection der Winkelgrade auf eine ebene Wandfläche (Landolt, Hirschberg) erforderlich.

Da beim Lähmungsschielen die Ablenkung des einen Auges zunimmt, sobald der fixirte Gegenstand in eine Richtung gebracht wird, die der Zugrichtung des gelähmten Muskels entspricht, so weichen alsdann auch die Doppelbilder auseinander, bei der Blickwendung in entgegengesetzter Richtung nähern sie sich immer mehr. Im Gegensatz hierzu bleiben beim concomitirenden Schielen die Doppelbilder bei den verschiedenen Blickrichtungen in stets gleicher Entfernung voneinander.

Das Auftreten und die Distance der Doppelbilder ist beim Lähmungsschielen gewöhnlich verschieden, je nachdem man die Untersuchung mit einer Blickrichtung, in der noch Einfachsehen besteht, beginnt, oder von entgegengesetzter Richtung ausgeht. Im ersten Falle werden die Doppelbilder wegen der Fusionstendenz erst später auftreten. Auch werden seitliche Doppelbilder, die auf einer Lähmung des R. internus oder externus beruhen, eine etwas andere Distance haben, wenn man sie bei gehobener oder gesenkter Blickrichtung bestimmt, da physiologisch bei Senkung der Blicklinie die R. interni ein gewisses Uebergewicht haben, bei Hebung die R. externi.

4) Falsche Projection der Gegenstände seitens des gelähmten Auges. Es wurde schon oben erwähnt, dass die Projection des Netzhautbildes in die Aussenwelt, seine Localisation in derselben, nicht allein von der örtlichen Lage des Netzhautbildes abhängt, sondern dass hier Erfahrungen, die sich an Augenbewegungen u. s. w. knüpfen, mitsprechen. Dies zeigt sich sehr deutlich bei plötzlichen Muskel lähmungen durch folgenden Versuch. Ist beispielsweise der R. externus des linken Auges gelähmt, so lässt man einen etwas nach links befindlichen Gegenstand von diesem Auge, bei Schluss des anderen, fixiren und heisst den Kranken, mit seinem Zeigefinger schnell auf den Gegenstand zu stossen. Während unter normalen Verhältnissen mit Leichtigkeit der Gegenstand getroffen wird, so stösst jetzt der Kranke mit seinem Finger links an dem Gegenstande vorbei. Es erklärt sich dies so. Die Richtung der Projection des Objectes wird durch die Lage des Netzhautbildes und die des Kreuzungspunktes der Richtungslinien be-

stimmt; über letzteren aber giebt uns der auf die Contraction des Externus gerichtete Nervenimpuls Auskunft. Wird das erkrankte linke Auge auf das Object mittels des paretischen Externus eingestellt, so bedarf es eines erheblich höheren Nervenimpulses als früher. Dieser täuscht den Kranken auch über die Lage des Kreuzungspunktes; derselbe dünkt ihm erheblich mehr nach links hinüber gerückt. Dementsprechend verlegt er die Projectionslinie ebenfalls mehr nach links.

Auch der Gesunde verfällt dieser Täuschung, wenn er vor ein Auge — bei Schluss des andern — ein stark brechendes Prisma (beispielsweise von 24° Basis nach innen) gelegt hat, und jetzt mit einem Finger schnell auf den fixirten Gegenstand stösst. Er wird immer nach aussen vorbeifahren, da er bei der Einstellung der Sehlinie (d. h. der Macula lutea) auf das Object jetzt das Auge ungewohnt stark nach aussen wenden muss, indem sonst das Prisma die Strahlen auf die innere Netzhautfläche wirft. Der Finger muss übrigens rasch vorgestossen werden, weil er andernfalls auf seinem Wege von Punkt zu Punkt controlirt wird und so bisweilen richtig das Object trifft. Bei öfterer Wiederholung des Versuches kann allmählich eine Correction dieser falschen Vorstellung eintreten.

5) Schwindelerscheinungen. Dieselben beruhen zum Theil auf der erwähnten falschen Projection, zum Theil auf den störenden Doppelbildern.

6) Bei einzelnen Patienten zeigt sich bei längerem Vorhandensein der Lähmung eine eigenthümliche Kopfhaltung, welche in einer Drehung des Kopfes besteht, die dem Kranken ermöglicht, das gerade vor ihm Befindliche einfach zu sehen. Diese Kopfdrehung wird demnach erfolgen um eine Achse, welche senkrecht steht zur Zugwirkung des gelähmten Muskels und zwar mit einer Gesichtswendung, die dem gelähmten Muskel zugerichtet ist.

Die Augenmuskellähmungen kommen isolirt oder combinirt vor; in letzterem Falle sind mehrere theils von demselben Nerven (Oculomotorius), theils von verschiedenen Nerven versorgte Muskeln zu gleicher Zeit befallen. Nach Alfr. Graefe's Zusammenstellung, die mit anderweitigen Beobachtungen übereinstimmt, wird isolirt der Rectus externus (Abducens) am häufigsten gelähmt; in zweiter Linie steht der Obliquus superior (Trochlearis).

II. Specielle Diagnose.

Wir supponiren bei den Erklärungen und Angaben der Raddrehungen, dass das linke Auge befallen sei. Zur Fixation benutzen wir einen vertical gehaltenen Gegenstand, z. B. eine Kerze. In den beigefügten Abbildungen der Doppelbilder ist das Scheinbild schattirt gezeichnet.

Paralyse oder Parese des R. externus sinister.

- 1) Beweglichkeitsdefect beim Blick nach links.
- 2) Strabismus convergens in der linken Hälfte des Blickfeldes, zunehmend bei stark nach links gerichtetem Blick.
- 3) Gleichnamige, nebeneinanderstehende Doppelbilder, die beim Blick nach links weiter auseinander gehen, beim Blick nach rechts mehr aneinander rücken, beziehentlich verschwinden.

Linksseitige
Lähmung.



160.

Rechtsseitige
Lähmung.



161.

Bisweilen werden auch kleine Höhendifferenzen angegeben, die von dem dynamischen Uebergewicht eines nach oben oder nach unten ziehenden Muskels abhängen; bei Aufhebung des gemeinschaftlichen Sehens kann letzteres zur Geltung kommen. Wenn die Höhenunterschiede bei Hebung und Senkung des fixirten Objectes nicht zu- oder abnehmen, so ist die Annahme einer Lähmung des betreffenden Hebers oder Senkers ausgeschlossen.

Parese und Paralyse des R. internus sinister.

- 1) Beweglichkeitsdefect beim Blick nach rechts.
- 2) Strabismus divergens in der rechten Hälfte des Blickfeldes, zunehmend bei nach rechts gerichtetem Blick.
- 3) Gekreuzte, nebeneinanderstehende Doppelbilder, die beim Blick nach rechts weiter auseinander, beim Blick nach links mehr aneinander rücken, beziehentlich verschwinden. Auch hier sind zuweilen kleine Höhendifferenzen vorhanden.



162.



163.

Parese und Paralyse des Obliquus superior sinister.

- 1) Der Beweglichkeitsdefect des gelähmten linken Auges tritt am meisten hervor beim Blick nach unten in der Adductionsstellung (also Blick nach innen-unten), indem dasselbe hier etwas nach oben und innen im Vergleich zum anderen Auge steht. Es kommt nach den früher gemachten Ausführungen unter normalen Verhältnissen in der Adductionsstellung vorzugsweise die Zugkraft des Obliquus superior nach aussen-unten zur Geltung, die jetzt ausfällt. Beim Blick nach unten hingegen in der Abductionsstellung (d. h. also beim Blick nach unten-aussen) tritt eine abnorme Raddrehung des Auges hervor, indem jetzt der in antagonistischem Sinne wirkende R. inferior das Uebergewicht bekommt und das obere Ende des verticalen Meridians (V. M.) — d. h. des Meridians, dessen Ebene senkrecht durch die Mitte der Pupille geht — nach links

(negativ) dreht. (Bei Lähmung des rechten Auges würde die Raddrehung positiv ausfallen.)

2) Ein leichter Strabismus convergens et sursum vergens in der unteren Hälfte des Blickfeldes.

3) Beim Blick nach unten treten gleichnamige Doppelbilder auf, das Bild des linken Auges steht etwas tiefer und ist in der Weise schief gestellt, dass es sich mit seinem oberen Ende dem des rechten zuneigt. In der Adductionsstellung nimmt die Höhendifferenz zu, in der Abduc-



164.

tionsstellung die Schiefheit. Der Kranke sieht die Doppelbilder, wie sie in Figur 163 gezeichnet sind. Der Höhenunterschied der Bilder erklärt sich dadurch, dass das gelähmte Auge nach oben zurückbleibt. Der fixirte Gegenstand wirft demnach sein Bild nicht auf die Macula lutea, sondern auf einen



165.

Punkt der oberen Netzhauthälfte. Die Projection der scheinbaren Lage des Gegenstandes erfolgt demnach umgekehrt nach unten hin.

Die Schiefheit des Bildes erklärt sich aus der negativen Raddrehung. Wenn von einem senkrechten Gegenstand bei normaler Stellung des Auges das umgekehrte Bild (Figur 166 bca) sich auf der Netzhaut des linken Auges in dem gerade durch die Macula lutea gehenden verticalen Meridian befindet, so wird bei einer negativen Rollung dieser verticale Meridian jetzt schräg zu stehen kommen und zwar mit seinem oberen Theil temporalwärts (Figur 166 der untere Kreis). Es fällt nunmehr der obere Theil des Bildes (bc) in den oberen-inneren Quadranten (1) der Netzhaut, diese Hälfte des verticalen Gegenstandes wird also nach unten-aussen projicirt; der untere Theil des Bildes (ca) fällt in den unteren-äusseren Quadranten (3), und es wird diese Hälfte des Gegenstandes demnach nach oben-inneren projicirt. Es erscheint der Gegenstand dem kranken Auge von oben-inneren nach unten-aussen zu laufen oder mit anderen Worten, er erscheint schräg, wie in Figur 164 die linke



166.

Kerze a b, und ist mit seinem oberen Ende nasalwärts gerichtet. Es ist bei diesen Zeichnungen zu erwägen, dass Figur 166 so dargestellt ist, wie ein Beobachter, der vor dem erkrankten Auge steht das Netzhautbild sehen würde. Figur 164 giebt uns die Doppelbilder, wie sie dem Patienten erscheinen. — Einzelnen Kranken kommt es so vor, als ob das Bild des gesunden Auges schräg stehe. Es wird von

ihnen demnach das Bild des linken Auges als gerade, hingegen das des rechten Auges als schräg stehend und zwar mit dem oberen Ende nasalwärts gerichtet, angegeben. Sehr häufig wird das tieferstehende Bild des kranken Auges als näher liegend bezeichnet (v. Graefe). Dieselbe Erscheinung tritt auch bei anderen Lähmungen auf, wenn ein Bild tiefer steht. Auch dem normal Sehenden erscheint von übereinanderstehenden Doppelbildern eines fernstehenden Objectes (künstlich durch Vorlegen eines Prismas erzeugt) das tieferstehende deutlich näher und kleiner; je geringer die Differenz in der Höhe ist, um so geringer erscheint auch die Differenz in der Entfernung. Es entspricht dies unseren sonstigen Erfahrungen. Für gewöhnlich nämlich entwerfen die mit gesenktem Blick betrachteten Gegenstände, welche näher als das fixirte Object liegen, ihr Bild auf der oberen Netzhauthälfte (Förster). So z. B. beim Schreiben der untere uns näher liegende Rand des Papiers. Aber auch bei anderen Blickrichtungen trifft dies öfter zu, so beim Blick in die Ferne, wo die niedrigen Gegenstände, über die wir dabei fortblicken, ebenfalls sich auf der oberen Netzhauthälfte abbilden. Aus dieser Erfahrung entwickelt sich unter den uns unbekannten und neuen Verhältnissen einer bezüglichen Lähmung oder beim Vorhalten eines Prismas, wie oben angegeben, die Täuschung, dass das tiefere Bild das nähere sei.

Ausnahmsweise können bei Trochlearislähmung auch ungleichnamige Doppelbilder auftreten, wenn nämlich die Rect. interni stark insufficient sind und die früher im Interesse des Einfachsehens unterdrückte Insufficienz nunmehr manifest wird. Derartige Muskel-Insufficienzen, die schon bei der Lähmung der Rect. externi und interni Erwähnung gefunden, compliciren nicht selten die Symptome der Lähmungen und erschweren ihre Deutung.

Parese und Paralyse des Rectus inferior sinister.

1) Der Beweglichkeitsdefect tritt am meisten hervor beim Blick nach unten in der Abductionsstellung des gelähmten Auges (der Blick nach unten-aussen gerichtet), indem dasselbe etwas nach aussen rückt und nach oben zurückbleibt. Wie bei der Betrachtung der Wirkung der einzelnen Muskelgruppen hervor-



167.

gehoben, beeinflussen die Recti inferiores und superiores in der Abductionsstellung vorzugsweise die Höhenbewegungen des Auges. Beim Blick nach unten in der Adductionsstellung hingegen tritt



168.

mehr die abnorme Raddrehung hervor, da durch die Lähmung dem Obliqu. superior sein Antagonist genommen ist und jener nunmehr das obere Ende des V. M. nasalwärts wendet.

2) Ein leichter Strabismus divergens et sursum vergens in der unteren Hälfte des Gesichtsfeldes.

3) Beim Blick nach unten treten ungleichnamige Doppelbilder auf, das Bild des linken Auges steht etwas tiefer und ist in der Weise schief gestellt, dass es sich mit seinem oberen Ende dem des gesunden zuneigt. In der Abductionsstellung nimmt die Höhendifferenz zu, in der Adductionsstellung die Schiefheit. Der Kranke sieht die Doppelbilder, wie sie in Figur 167 gezeichnet sind. (Bei rechtsseitiger Lähmung wie Fig. 168.)

Die Schiefheit erklärt sich aus der positiven Raddrehung. Das Netzhautbild des verticalen Gegenstandes fällt jetzt mit seinem oberen Theil auf den äusseren-oberen Quadranten; der untere Theil des Gegenstandes, von dem das Bild herrührt, wird demnach nach unten-innen projicirt. Hingegen fällt der untere Theil des Netzhautbildes in den inneren-unteren Quadranten; entgegengesetzt projicirt erscheint der obere Theil des Gegenstandes nach oben-aussen gerichtet.

Da die Bilder gekreuzt stehen, so wird das Bild des linken Auges (L.) sich mit seinem oberen Ende dem des rechten zuwenden.

Das Bild des gelähmten Auges steht näher.

Parese und Paralyse des Obliquus inferior sinister

1) Der Beweglichkeitsdefect tritt am meisten hervor beim Blick nach oben in der Adductionsstellung des gelähmten Auges, indem dasselbe etwas nach innen geht und nach unten zurückbleibt. Beim Blick nach



169.

oben in der Abductionsstellung tritt besonders die abnorme Raddrehung hervor: der V. M. wird nasalwärts gedreht.

2) Ein leichter Strabismus convergens et deorsum vergens in der oberen Hälfte des Blickfeldes.



170.

3) Beim Blick nach oben treten gleichnamige Doppelbilder auf, das Bild des gelähmten Auges steht etwas höher und ist in der Weise schief gestellt, dass es sich mit seinem oberen Ende von dem des gesunden abwendet. In der Adductionsstellung nimmt die Höhendifferenz zu, in der Abductionsstellung die Schiefheit.

Parese und Paralyse des Rectus superior sinister



171.

1) Der Beweglichkeitsdefect tritt am meisten hervor beim Blick nach oben in der Abductionsstellung des gelähmten Auges, indem dasselbe etwas nach aussen rückt und nach unten zurückbleibt. Beim Blick nach oben in der Adductionsstellung



172.

tritt besonders abnorme Raddrehung hervor: der V. M. wird temporalwärts gewendet.

2) Ein leichter Strabismus divergens et deorsum vergens in der oberen Hälfte des Blickfeldes.

3) Beim Blick nach oben treten gekreuzte Doppelbilder auf, das Bild des gelähmten Auges steht etwas höher und ist mit seinem oberen Ende von dem Bilde des gesunden Auges abgekehrt.

Lähmung des Oculomotorius.

Da der Lev. palpebr. superioris, Sphincter iridis, Tensor chorioideae und sämtliche äusseren Augenmuskeln mit Ausnahme des R. externus und Obliquus superior bei totaler Oculomotoriuslähmung ausser Function sind, steht das Auge in leichter Abductionsstellung; öfter ist es etwas nach vorn gerückt (Exophth. paralyticus). Die Pupille ist erweitert, die Accommodation aufgehoben und das obere Lid hängt herab. Eine Bewegung des Bulbus ist nur nach aussen möglich; nach unten kommt dieselbe nicht zu Stande, da der Obliquus superior bei der vorhandenen Abductionsstellung des Auges vorzugsweise auf die Raddrehung wirkt.

Multiple Lähmungen.

Erschwert wird die Diagnose, in wie weit der einzelne Muskel theiligt ist, in den Fällen, wo multiple Lähmungen an demselben Auge theils in der Gestalt der Paralyse, theils der Paresen auftreten. Auch bei beide Augen treffenden Lähmungen erwachsen oft Schwierigkeiten. So können in Fällen, wo beide R. externi gleichmässig gelähmt sind, gleichnamige Doppelbilder auftreten, die im Blickfelde ähnlich wie bei concomitirendem Schielen ihre gleiche Entfernung beibehalten; lateralwärts werden sie aber beiderseits stärker auseinander weichen. Ferner hat man Personen beobachtet, bei denen sich eine symmetrische, schliesslich vollständige Lähmung der Muskeln beider Augen entwickelte, ohne dass ein eigentliches Schielen entstand (v. Graefe). — Sind eine Reihe von Muskelnerven eines Auges oder einzelne an beiden Augen gelähmt, aber unter Erhaltung der Accommodation und Pupillencontraction, so spricht man von Ophthalmoplegia exterior (Hutchinson, Mauthner), sind hingegen die den Ciliarmuskel und die Iris versorgenden Fasern des Oculomotorius allein afficirt, von Ophthalmoplegia interior. Die letzteren Fasern haben einen weiter nach vorn gelegenen Ursprung (am Boden des 3. Ventrikels) als die, welche die äusseren Augenmuskeln versorgen; es würde demnach bei ihrer isolirten Lähmung der Sitz der Affection in den betreffenden Nervenkerneln (Nuclear-Lähmung) zu suchen sein. Die Erkrankung mehrerer Augennerven-

kerne lässt sich mit der Bulbärparalyse in Analogie setzen, da bei letzterer auch eine Reihe functionell verknüpfter Nervenkerne (N. hypoglossus, glosso-pharyngeus, einzelne Facialisäste etc.) durch Sclerose und Atrophie der Ganglienzellen nach und nach in Mitleidenschaft gezogen werden (Lichtheim). In der That knüpfen sich gelegentlich an Lähmungen der Augenerven auch die Erscheinungen der Bulbärparalyse, weiter der Ataxie und Extremitätenlähmungen in Folge eines Fortschreitens des Processes nach rückwärts und Uebergreifen der Sclerose auf die Pyramidenseitenstränge des Rückenmarks. Wenn es sich hier wohl meist um eine directe Erkrankung der Nervenkerne handelt, so kann doch gelegentlich ein ganz ähnliches Fortkriechen der Lähmungen auch bei Tumoren vorkommen. Bei einem kleinen Gliom des Pons habe ich nach einander Lähmung beider Abducenten, Symptome der Bulbärparalyse, Ataxie, schliesslich totale Lähmung der Extremitäten und Nackenmuskeln beobachtet.



173

Ein eigenthümliches Verhalten zeigen bisweilen die Recti interni während bei Annäherung eines Gegenstandes in der Mittellinie in accommodative Convergenzstellung eintritt, bleibt die associirte Nasalbewegung bei Senkwärtsführung des Objectes vollständig aus (Hupps, Moebius); umgekehrt beobachtete Alfr. Graefe in einigen Fällen in muskulärer Asthenopie, dass die accommodative Convergenzstellung ausblieb, indem innerhalb einer gewissen Annäherung des Gegenstandes beide Augen starr in der ursprünglichen Stellung verharren, während die associirten Nasalbewegungen gut von statten gingen. Ich habe einmal nach Diphtheritis eine derartige Convergenzlähmung beobachtet. Durch Störungen in dem Centrum für die accommodative Convergenzbewegung (Figur 173 C. nach Hupps-Graefe), das mit dem linken (10) und rechten (12) Oculomotoriuskern, von dem wegen der Kreuzung

der rechte, beziehentlich linke R. internus innervirt wird, in Verbindung steht, lässt sich der Ausfall der betreffenden Contractionen erklären, während die associirten Bewegungen, welche von motorischen Centren der Hirnrinde (lB und rB) ausgehend, durch Verbindung mit dem Kern des Abducens (rA und lA) und des Oculomotorius (lO und rO) zu Stande kommen, unverändert bestehen bleiben.

III. Verlauf und Ausgang.

Die Lähmungen können sich zurückbilden oder stationär werden. In letzterem Falle kommt es bisweilen zu einer vollständigen Contraction des antagonistischen Muskels, der das Auge zu sich herüberzieht und fast unbeweglich fixirt (paralytische Contractur). Bleibt nach Rückgang der Lähmung noch eine vermehrte Spannung des Antagonisten, so haben wir das Bild des concomitirenden Schielens, oder auch des latenten, wenn die Spannung des Antagonisten so gering ist, dass eine im Interesse des Einfachsehens stattfindende vermehrte Innervation des früher gelähmten Muskels eine exacte Stellung beim binocularen Sehen erzielt.

Man darf am ehesten den Rückgang einer Lähmung erwarten, wenn sie auf periphere Ursachen, die der Behandlung zugänglich sind, so etwa rheumatische zurückzuführen ist: aber auch hier dauert die Heilung Monate lang. Vorzugsweise häufig ist in dieser Weise der Abducens befallen. Treten die Lähmungen an beiden Augen auf und in der Gestalt von Paresen, so ist die Vermuthung eines centralen Leidens nahelegend und damit die Prognose bedenklich.

IV. Aetiologie.

Die Augennerven können ausserhalb des Gehirns in ihrem orbitalen und cerebralbasalen Verlauf erkranken, und im Gehirn selbst zwischen Nerven kern und Austritt (fasciculäre Lähmungen Dufour) und in den Kernen (Nuclearlähmung). Hierzu kommen noch die eigentlichen cerebralen Lähmungen.

Liegt die Ursache in der Orbita, so handelt es sich meist um Folgen von Traumen, um Knochenaffection oder Tumoren. Gewöhnlich leitet Exophthalmus, subconjunctivaler Bluterguss, Schmerzhaftigkeit, oder das Gefühl einer Geschwulst beim Eingehen mit dem Finger, auf die Diagnose. Oefter sind mehrere Nerven getroffen und selten ist die Lähmung vollständig. Eine vollständige Lähmung des Nerven spricht mehr für einen Process an der Basis cranii; hier werden oft mehrere Nerven einer Seite nacheinander befallen, mit Einschluss des Opticus.

Isolierte Augenmuskellähmungen sind oft Vorläufer einer tuberculösen Meningitis (Mauthner). Befindet sich der Herd an einer Stelle, wo die Abducens- oder Oculomotoriusfasern mit den Pyramidenbahnen sich kreuzen (Pons bzw. Pedunculus cerebri), so kann eine gekreuzte Lähmung dieser Nerven und der Extremitäten die Folge sein. Sind bei Oculomotoriuslähmungen nur die äusseren Augenmuskeln getroffen, oder nur Pupille und Accommodationsmuskel, so spricht dies gegen ein Ergriffensein des Stammes und für den Sitz in den Nervenkerne. Störungen in den Associationscentren bewirken Störungen in der Convergenz oder in der Seitenbewegung der Augen: zuweilen werden im letzteren Falle durch die Antagonisten die Augen dann nach der entgegengesetzten Seite gewendet. Bei Erkrankungen der grossen Gehirnganglien, der Vierhügel und des Pons sind derartige conjugirte Lähmungen beobachtet. Aber auch die Reizung der Rinde einer Hemisphäre, besonders grösserer Partien der Sehsphäre im Hinterhauptslappen bewirkt conjugirte Ablenkung der Augen nach der entgegengesetzten Seite (Munck, Obregia); Lähmung derselben, die Aufhebung der gleichartigen willkürlichen Augenbewegung.

Von mechanischen Ursachen, die auf die Nerven wirken, sind Geschwülste, Basisfracturen, Exostosen, Periostitis, Aneurysmen (so Russ der Carotis im Sin. cavernosus, vergl. pulsirender Exophthalmus), gummatöse Meningitis und sonstige Exsudate besonders zu nennen. Hirntumoren, Blutungen, Encephalitis, disseminirende Hirnsclerosen, Atrophie der Ganglienzellen, graue Degeneration der Hinterstränge des Rückenmarks führen zu centralen Lähmungen, deren Diagnose alsdann in der Regel durch sonstige pathologische Erscheinungen gesichert ist. Aber es scheint, dass auch vorübergehende Hyperämien und Anämien zu Paresen führen können, die alsdann, meist nicht alle Fasern des Nerven treffend, wieder schwinden, um gelegentlich an anderen Stellen wieder aufzutreten. Derartige leichtere Lähmungen bilden bisweilen Vorläufer schwerer Hirn- oder Rückenmarkserkrankungen. Doch treten auch völlige Heilungen ein; besonders bei jüngeren Individuen habe ich Paresen selbst doppelseitige, bei denen eine centrale Ursache (Nuclear-Affectionen) angenommen werden musste, wieder zurückgehen sehen, ohne dass bei einer Jahre langen Beobachtung andere cerebrale Symptome sich zeigten. Auch periodisch recidivirende Lähmungen sämmtlicher vom Oculomotorius versorgten Muskeln eines Auges kommen vor: sie bestehen gewöhnlich mit Kopfschmerzen Tage oder Wochen lang, heilen und recidiviren dann wieder in verschiedenen langen Intervallen; meist treten sie zuerst im jugendlichen Lebensalter auf. Nieden hat letzthin auch eine recidivirende Abducens- und Facialis-Lähmung beschrieben. Man muss hier an nucleare oder basale Processe denken. — In anderen

Fällen sind mit Sicherheit Erkältungen nachweisbar: so sieht Jemand schweisstriefend aus dem Wagenfenster eines Eisenbahnzuges, wird von dem scharfen Zugwinde getroffen und bekommt darauf eine Lähmung des Abducens. Oefter begleiten gleichseitige Kopfschmerzen die rheumatischen Lähmungen. Bei anderen Kranken ist Syphilis vorhanden. In selteneren Fällen tritt nach Diphtheritis (eine fast vollständige Ophthalmoplegie beiderseits wurde von Mendel mitgetheilt), Diabetes, Influenza oder nach Blutvergiftung eine Augenmuskellähmung auf; ebenso kommen hysterische und angeborene Lähmungen zur Beobachtung.

Eine directe Schwächung der Augenmuskeln sehen wir durch Traumen und Trichinosis entstehen.

V. Therapie.

Die Behandlung wird sich, soweit es angeht, gegen die ursächlichen Momente zu richten haben. Bei rheumatischen Lähmungen ist im Beginn ein diaphoretisches Verfahren, Schwitzkuren, Pilocarpineinspritzungen, Salicylsäure u. s. w. angezeigt, später wird Jodkali gegeben. Auch örtliche Blutentziehungen mit dem künstlichen Blutegel, ableitende Hautreize (Jodtincturbepinselungen, Veratrinsalbe auf Schläfe und Stirn) sind am Platze. Bei Syphilis ist unter gewissen Verhältnissen eine Schmier- oder Spritzkur mit Sublimat indicirt. Doch hüte man sich damit vorzugehen, wenn etwa schon atrophische Schnervenaffectionen das Leiden compliciren. Hier ist Jodkali zu geben, ein Mittel, das in steigender Dosis und in Verbindung mit Galvanisation des Sympathicus auch bei Nuclear-Lähmungen empfohlen wird. Später kann man die Elektricität local anwenden, indem man von einem nicht zu starken inducirten Strom beide Pole auf die geschlossenen Lider in die Gegend des gelähmten Muskels, oder auch die Kathode dieses oder des constanten Stromes (etwa 1 bis 2 Milliampères), direct über dem Muskel auf die cocainisirte Conjunctiva setzt. Michel hat empfohlen, in der Weise den gelähmten Muskel orthopädisch zu behandeln, dass man die Conjunctiva über dem Antagonisten mit einer Pincette fasst, das Auge nach der betreffenden Seite herüberzieht und diese Bewegungen systematisch wiederholt. Auch Strychnininjectionen in die Schläfe sind zu versuchen.

Um die Beschwerden der Kranken, welche durch das Auftreten der Doppelbilder bedingt sind, zu heben, lasse man sie eine Brille tragen, bei der das Glas vor dem kranken Auge mit Pflaster verklebt oder sonst undurchsichtig gemacht ist. Wollte man das gesunde Auge verdunkeln, so würde die falsche Projection, wie wir oben gesehen, dem Kranken Schwindelgefühl und Unbehagen verursachen. In besonders

unangenehmer Lage sind Patienten mit Ungleichheit der Sehkraft beider Augen, wenn das sehkraftigere und für gewöhnlich benutzte Auge von der Lähmung befallen ist.

Ferner könnte man daran denken, durch Prismen die Doppelbilder zur Verschmelzung zu bringen. Dieselben müssten so vorgelegt werden, dass die Lage der Prismabasis der Zugwirkung des gelähmten Muskels entspricht. Besteht beispielsweise Lähmung des linken Abducens, so werden die entstehenden gleichnamigen Doppelbilder vereinigt durch ein Prisma mit der Basis temporalwärts vor das linke Auge gelegt, dasselbe lässt das linke Doppelbild nasalwärts herübrücken.

[Zur leichteren und schnelleren Orientirung über die Wirkung der Prismen kann man sich merken, dass das entsprechende Doppelbild sich immer auf der Seite befindet, nach welcher die brechende Kante gerichtet ist.]

Bestehen Höhenunterschiede neben seitlichem Abstand der Doppelbilder, so muss durch ein weiteres Prisma, Basis nach oben oder unten, der Höhenunterschied ausgeglichen werden. Man erreicht dies bisweilen auch durch schräge Haltung eines und desselben Prismas. Wenn ein Prisma von einem bestimmten Winkelgrade gefunden ist, das die Doppelbilder zum Verschmelzen bringt, so könnte es in ein Brillengestell gesetzt und getragen werden. Falls das Prisma aber stärker als etwa 5 Grad ist, wird es zu schwer und giebt unangenehme Farbenränder. In der Regel vertheilt man die Wirkung auf beide Augen, indem man vor jedes ein Prisma von der halben Stärke setzt. Also wenn Prisma 10 Grad, Basis nach aussen, vor das linke Auge gehalten die Doppelbilder vereinigt, legt man vor beide Augen ein Prisma von 5 Grad, Basis nach aussen. Es wird hierdurch das Bild des linken und des rechten Auges nasalwärts verschoben.

Abgesehen davon, dass oft erst sehr starke und deshalb praktisch nicht mehr verwendbare Prismen die Vereinigung der Doppelbilder erzielen, so spricht gegen ihre Anwendung auch noch, dass sie nur für eine ganz bestimmte Blickrichtung genügen, während gerade beim Lähmungsschielen die Ablenkung des Auges je nach der Blickrichtung erheblich wechselt.

Meist wird man daher von ihrer Benutzung zu diesem Zweck absehen müssen. Hingegen werden sie zu orthopädischen Übungen bisweilen verwendet. Man rückt nämlich durch Prismen die Doppelbilder so dicht aneinander (ohne sie jedoch mechanisch zur vollen Deckung zu bringen), dass das Interesse des Einfachsehens angeregt wird: eine stärkere Innervation des paretischen Muskels soll alsdann die Verschmelzung bewirken. Bequemer ist das Verfahren, dass man einen Gegenstand aus dem Gebiete des Einfachsehens vor den Augen in das

Gebiet des Doppelsehens hinüberführen lässt mit dem Auftrage, möglichst lange das Einfachsehen festzuhalten. Doch ist bei beiden Versuchen darauf zu achten, dass man nicht durch Ueberanstrengung, wie leicht möglich, die paretischen Muskeln übermüdet und damit schwächt. Es dürfen derartige Versuche höchstens einige Male hintereinander angestellt werden. Benutzt man zur Uebung Prismen, so geht man allmählich zu schwächeren über, um eine immer stärkere Contraction des paretischen Muskels anzuregen.

Operative Eingriffe, von denen die Tenotomie des Antagonisten am kranken Auge (äquilibrirende) oder des associierten Muskels am gesunden Auge (compensatorische) oder endlich die Vorlagerung des geschwächten Muskels in Frage kommen kann, werden meist nur in den Fällen gemacht, wo nach abgelaufener Lähmung sich eine secundäre Spannungszunahme des Antagonisten gebildet hat oder die Lähmung stationär geworden ist: eine zu frühzeitige Ausführung derselben würde bei etwaigem Rückgang der Lähmung Schielen nach entgegengesetzter Richtung zur Folge haben. Alfred Graefe empfiehlt für das Convergenteschielen nach Abducensparalyse die Tenotomie des associierten Rectus internus des gesunden Auges oder bei höheren Schielgraden die Combination derselben mit Rücklagerung des Internus am kranken Auge. Ist der Abductionsdefect neben entwickelter Secundärconvergenz ein sehr bedeutender, so ist sogar die Vorlagerung des gelähmten Abducens unter Entfernung eines Endstückes der Sehne damit zu verbinden. Aehnliches würde von Lähmungen des Rectus internus gelten. Bei Lähmung des Obliquus superior tenotomirt man den Rectus inferior des gesunden Auges, der als dem Obl. superior associirt zu betrachten ist; bei Lähmung des Obliqu. inferior den R. superior der anderen Seite. Bei Schwächezuständen des R. superior und R. inferior bleibt nur die Vorlagerung dieser Muskeln übrig.

2. Strabismus concomitans (musculäres Schielen).

Die (im Gegensatz zum paralytischen Schielen auftretenden) Ablenkungen eines Auges von dem fixirten Object, welche in Folge von grösserer Zugkraft eines Muskels oder Spannungsvermehrung oder auch abnormer Schwäche des Antagonisten zu Stande kommen, führen die Bezeichnung concomitirendes Schielen deshalb, weil das abgelenkte Auge das fixirende bei den verschiedenen Blickrichtungen begleitet*).

*) Deutsche Heeresordnung. Bedingt tauglich (§ 7, Anlage 2; Landsturm 1. Aufgebots, nur ausnahmsweise Ersatzreserve); b) Schielen, wenn beim Geradeaus-

I. Allgemeine Diagnose.

Als unterscheidende Momente gegenüber dem paralytischen Schielen kommen folgende in Betracht:

1) Beim concomitirenden Schielen ist kein eigentlicher Beweglichkeitsdefect vorhanden. Zwar ist häufig bei der Einzelprüfung des abgelenkten Auges die Beweglichkeit in der dem ablenkenden Muskel entgegengesetzten Richtung etwas verringert. Die Gesamtausdehnung des Blickfeldes ist aber normal, indem eine gewisse Verschiebung des Gebietes zu Gunsten des stärker contrahirten Muskels besteht. In der Regel lässt sich Aehnliches, wenn auch nicht in dem Maasse, bezüglich des Blickfeldes des nicht schielenden Auges constatiren; auch hier pflegt der gleichnamige Muskel (etwa bei Strab. convergens der Rect. interni) stärkeren Einfluss auf den Bewegungsbogen des Auges zu üben.

2) Schielstellung. a) Der Schielgrad bleibt gleich gross durch das ganze Blickfeld. Führt man z. B. bei Strab. convergens eine Lichtflamme in horizontaler Ebene von rechts nach links, so ist der Grad der Ablenkung überall ein gleicher. Damit ist nicht ausgeschlossen, dass bei der Einstellung auf verschiedene Entfernungen der Grad des Schielens wechselt; ja selbst bei der Einstellung auf dieselbe Entfernung und dasselbe Object kann das schielende Auge gelegentlich stärker oder weniger stark abgelenkt sein. Besonders häufig ist letzteres beim Strab. convergens der Hyperopen der Fall, wo die grössere oder geringere Accommodationsspannung und das grössere oder geringere Interesse, scharfe Netzhautbilder zu gewinnen, ihren Einfluss auf die Contraction der M. recti interni in grösserem oder geringerem Grade, wie später noch genauer darzulegen ist, ausüben. b) Der Primärschielwinkel ist gleich dem Secundärwinkel. Da es sich um eine bei allen Blickrichtungen gleichbleibende Kraftzunahme des ablenkenden Muskels, nicht um eine Lahmung des Antagonisten handelt, so wird, falls das abgelenkte Auge eingerichtet wird, der erforderliche Nervenimpuls in gleicher Weise und mit demselben Effect auf den associirten Muskel des anderen Auges wirken. Besteht beispielsweise am linken Auge bei Strabism. convergens eine Ablenkung von 4 mm, so wird zur Einstellung dieses Auges auf den fixirten Gegenstand, was man durch vorübergehendes Verdecken des rechten Auges bewirken kann, der R. externus des linken Auges einen entsprechenden Nervenimpuls erhalten, der in gleicher Weise auf den associirten R. internus des rechten Auges wirkend, das rechte Auge um 4 mm nach innen ablenkt. Uebrigens kommen gelegentlich kleine

seben des einen Auges das andere mit dem Hornhantrande den inneren oder äusseren Lidwinkel berührt. — (§ 7, Anlage I; Ersatzreserve; jedoch ist die Aushebung zum activen Dienst keineswegs ausgeschlossen: f) Schielen geringeren Grades.

Differenzen vor, besonders bei verschiedenen Refraktionszuständen beider Augen. Sie stehen dann in Verbindung mit dem grösseren oder geringeren Accommodationsimpuls, den das eine oder andere Auge fordert. Dieser Accommodationsimpuls aber beeinflusst in gewissem Grade auch die Convergenzstellung. Auch ist weiter zu erwägen, dass bisweilen bei dem dauernd abgelenkten Auge nicht die Macula zum Fixiren benutzt wird, sondern eine excentrisch davon liegende Netzhautstelle. Dies hat natürlich auch Einfluss auf das Maass der secundären Schielableitung.

3) Da der Schielwinkel gleich bleibt, behalten auch die Doppelbilder, wenn sie vorhanden sind, eine gleiche Entfernung durch das ganze Blickfeld. Doch werden spontan nur selten Doppelbilder angegeben. Es beruht dies darauf, dass in der Regel schon in früher Jugend das concomitirende Schielen sich entwickelt, wo die mangelhafte Beobachtungsgabe das Auftreten der Doppelbilder meist nicht zum Ausdruck kommen lässt. Dass sie aber anfänglich vorhanden sind, dafür spricht — neben den Angaben intelligenter Kinder — der Umstand, dass Erwachsene, die von concomitirendem Schielen befallen werden, ganz regelmässig über Doppelbilder klagen. Auch kommt hinzu, dass in der Jugend die Doppelbilder eher wieder verschwinden werden, da der binoculare Sehaect sich noch nicht so zwingend und unabänderlich festgesetzt hat. Dieses Verschwinden der Doppelbilder kann so vor sich gehen, dass das Bild des abgelenkten Auges unterdrückt wird, oder auch so, — allerdings nur ganz ausnahmsweise, dass sich eine binoculare Projection bildet, wodurch anatomisch nicht identische Netzhautpunkte dennoch die auf ihnen entstehenden Netzhautbilder auf ein und dasselbe Object im Raume beziehen. Dass auch bei normalem Sehen das völlige Abstrahiren von dem, dem einen Auge gebotenen Sehobjecte möglich ist, beobachtet man trotz Offenhaltens beider Augen beim Mikroskopiren und Ophthalmoskopiren genügend oft. Ebenso, wenn man etwa eine Schrift liest, während man durch ein Blatt Papier, in der Mittellinie des Gesichtes gehalten, das dem rechten Auge Gebotene von dem, was das linke Auge sieht, scheidet. Je nach der Seite, auf welche die Aufmerksamkeit sich richtet, wird mit dem rechten oder dem linken Auge gelesen. Selbst eine besondere Bedeutung des Bildes, welches auf die Macula des ausgeschlossenen Auges fällt, ist nicht zu constatiren: Alles ist verschwommen und verschwindet vollkommen, wenn die volle Aufmerksamkeit dem einen Auge zugewendet wird. Dessenungeachtet aber kann man grössere Gegenstände, welche sich auf der Seite des ausgeschlossenen Auges finden, bei darauf gelenkter Aufmerksamkeit gleichzeitig wahrnehmen. Dasselbe trifft auch bei den meisten Schielenden zu. So hat Schweigger gezeigt, dass von dem schielenden Auge

das Bild einer durch Reflex hineingeworfenen Lichtflamme in der Regel empfunden wird, selbst wenn dieses Bild auf eine Stelle der Netzhaut fällt, welche dem Theil des Gesichtsfeldes entspricht, der von dem fixirenden Auge beherrscht wird. Ebenso finden wir oft, dass Patienten mit concomitirendem Schielen einfach dadurch, dass wir ihnen vor ein Auge ein rothes Glas halten und so die Bilder differenziren, dahin kommen, dieselben als Doppelbilder wahrzunehmen. Bei vielen muss man diesen Versuch öfter wiederholen, indem man durch Vorhalten der Hand vor ein Auge bald das schielende, bald das gewöhnlich eingereichte sich einstellen lässt und die Kranken direct darauf hinweist, dass im Moment des Freilassens des früher verdeckten Auges Doppelbilder sich zeigen würden. Es macht hier recht lebhaft den Eindruck, dass es einer ganz besonderen Anstrengung und ungewohnten Aufmerksamkeit auf die Bilder des schielenden Auges bedarf, um die subjective Wahrnehmung der Doppelbilder hervorzurufen. Wenn nun in der Jugend das eintretende Schielen zu einer absichtlichen Unterdrückung des störenden Doppelbildes, das im Uebrigen im schielenden Auge wegen seiner excentrischen Lage schwächer ist, führt, wenn absichtlich ein monoculares Sehen geübt wird, so ist es verständlich, dass bei der weiteren körperlichen und geistigen Entwicklung die Fähigkeit die Netzhautbilder beider Augen zu gleicher Zeit im Geiste zu verarbeiten und zum Bewusstsein zu bringen, abnimmt: es entwickelt sich eine psychische Abnormität. Die äussere sichtbare Scheidewand, durch welche wir experimentell das Gesichtsfeld beider Augen der Normalschenden trennen können, findet bei vielen Schielenden ihre Analogie in einer geistigen Scheidung beider Gesichtsfelder. Wendet sich die Aufmerksamkeit dem einen Auge allein zu, so kommt das Gesichtsfeld des anderen unter gewöhnlichen Verhältnissen nicht mehr zum Bewusstsein, kann also nicht stören. Hierdurch ist der grosse Unterschied in der Häufigkeit der Diplopie bei paralytischem und concomitirendem Schielen bedingt. Von Augenmuskellähmungen werden in der Regel Erwachsene befallen und diese klagen dann über Diplopie. Ihnen wird es natürlich viel schwerer oder es ist ihnen auch oft für immer unmöglich, die Doppelbilder zu unterdrücken, da bei ihnen bereits der psychische Verschmelzungsact beider Gesichtsfelder als ein unwillkürlicher und mit elementarer Gewalt einhergehender sich ausgebildet hat. Ebenso aber klagen auch Erwachsene, bei denen concomitirendes Schielen sich entwickelt, oft dauernd über Doppelbilder.

Zeigen sich bei kleinen Kindern, wie es auch gelegentlich vorkommt, Augenmuskellähmungen, so fehlen entweder die Klagen über Doppelbilder oder, wenn sie vorhanden, so schwinden sie bald. Lehrreich ist folgendes Beispiel: Ein älterer Patient, der an einer in frühester Jugend

entstandenen Parese des R. superior litt. hatte beiderseits volle Sehschärfe und konnte die Augen nach Willkür abwechselnd zum Sehen benutzen. Diplopie sowie binoculares Sehen jedoch fehlten. Die Projection erfolgte richtig.

Der Verlust der gleichzeitigen Verwerthung binocularer Eindrücke kann sich auf bestimmte Regionen beschränken. Besonders häufig wird diejenige Netzhautpartie des schielenden Auges ausgeschlossen, welche in der Richtungslinie des von dem anderen Auge fixirten Objectes liegt. Diese Partie würde ja das am meisten störende Doppelbild, nämlich das des fixirten Objectes geben, wenn nicht von der Verwerthung ihrer Netzhautbilder abstrahirt würde. Man bezeichnet dies als regionäre Exclusion (Graefe). Während man in solchen Fällen weder spontan noch mit vorgehaltenem buntem Glase Doppelbilder bekommt, entstehen dieselben und werden oft der Schielstellung entsprechend projecirt, wenn man durch vorgehaltene Prismen die von der fixirten Lichtflamme ausgehenden Strahlen auf andere periphere Netzhautpartien lenkt.

Nicht immer ist eine Uebereinstimmung der einzelnen Doppelbilderdistanz mit der linearen Ablenkung des einen Auges zu finden. Es kommen sogar Fälle von Strabismus convergens vor, wo anfänglich nach einer Schieloperation, die nur eine Verringerung der Convergenz erzielte, gekreuzte Doppelbilder angegeben werden, während nach der Identitätslehre doch gleichnamige vorhanden sein müssten. Man hat hier von einer Netzhautincongruenz gesprochen. Wahrscheinlicher ist die Auffassung, zumal diese gekreuzten Doppelbilder in der Regel bald wieder schwinden, dass sich für jedes Auge eine der früheren Schielstellung entsprechende besondere Projection ausgebildet hatte, die ein binoculares Sehen ohne Doppelbilder ermöglichte. In dem angenommenen Falle von Strabismus convergens werden demnach die Macula lutea des fixirenden Auges und die ihr bei dieser Schielstellung anatomisch correspondirende Stelle der inneren Netzhauthälfte des abgelenkten Auges ihre Netzhautbilder auf einen und denselben Punkt im Raum beziehen. Wird diese Correspondenz durch eine Schieloperation gestört, so treten eben Doppelbilder auf, die aber unter den neuen Erfahrungen bald wieder schwinden, um so leichter, da zweifellos die anatomisch identischen Stellen beider Netzhäute eine angeborene Beanlagung für gleichartige Projection und Einfachsehen haben. Auch die seltenen Fälle von Strabismus divergens, bei denen gleichnamige Doppelbilder angegeben werden, lassen sich in ähnlicher Weise durch falsche Projection erklären. Ich beobachtete eine Patientin mit Strabism. divergens alternans, bei der für gewöhnlich das fixirende Auge nicht die Macula, sondern eine nach aussen gelegene excentrische Stelle auf das Object einrichtete. In dieser Schielstellung bestanden keine Doppelbilder. Be-

nutzte die Kranke hingegen, was sie willkürlich konnte, die Macula zur Fixation, so traten trotz restirenden Strab. divergens gleichnamige Doppelbilder auf, die ihre Erklärung in der jetzt eingetretenen und zum Bewusstsein gekommenen Verrückung des Kreuzungspunktes der Richtungsstrahlen nach innen finden.

Wir können demnach zusammenfassend bei den concomitirend Schielenden bezüglich des Ausbleibens oder Auftretens der Doppelbilder Folgendes constatiren: In der Regel besteht ein mehr oder weniger hochgradiger Defect in der psychischen Verwerthung der Netzhautindrücke des schielenden Auges zum binocularen Sehen. Derselbe kann sich auf bestimmte Regionen der Netzhaut oder auf die ganze Netzhaut beziehen. Die Projection ist entsprechend der anatomischen Identität oder sie weicht mehr oder weniger von ihr ab. In Ausnahmefällen ist das Vermögen einer binocularen Verwerthung beider Netzhautbilder vorhanden.

4) Schwachsichtigkeit eines Auges. Sehr häufig ist beim concomitirenden Schielen ein Auge schwachsichtig; volle Sehschärfe beider Augen findet sich bei Schielenden verhältnissmässig selten. Auch Refraktionsdifferenzen (Anisometropie) sind oft nachweisbar. Oefter erklärt sich die Sehschwäche, wenigstens zum Theil, durch vorausgegangene Krankheiten, welche Hornhauttrübungen und Aehnliches zurückgelassen haben. In anderen Fällen fehlt jedes palpable Moment, wir haben dann eine Amblyopie ohne pathologischen Befund. Das Gesichtsfeld ist in der Regel von normaler Weite, gelegentlich sind Verengungen desselben zu constatiren. Auch Herabsetzungen des Lichtsinns habe ich hier und da gefunden. Bisweilen ist das centrale Sehen so gering, dass das abgelenkte Auge — bei Verschluss des anderen — nicht mit der Macula lutea, sondern mit einem excentrisch nach innen von ihr gelegenen Theil das Object fixirt. Es findet sich dies besonders bei Strabismus convergens. Da die Mitbenutzung des convergent abgelenkten Auges sich vorzugsweise auf den Theil seines temporalen Gesichtsfeldes, welcher von dem normal eingestellten Auge nicht gesehen werden kann, beschränkt wird, so bleibt die innere Netzhauthälfte besonders in Uebung.

Man hat diese vorzugsweise bei monolateralem Schielen vorkommende Schwachsichtigkeit als Amblyopie aus Nichtgebrauch aufgefasst. Ihre Entstehung kann sich in der Weise erklären, dass der absichtliche Ausschluss des betreffenden Auges bei der psychischen Verarbeitung der Netzhautindrücke zu einem centralen Defect führt; es muss dabei vorausgesetzt werden, was hier zutrifft, dass in der Jugend dieser Ausschluss beim Beginnen des Schielens erfolgt, also zu einer Zeit, wo das Hirn noch in voller Entwicklung ist. — Gegen die Anschauung, dass diese Schwachsichtigkeiten immer unabhängig vom Schielen seien und stet-

als congenitale Amblyopien aufgefasst werden müssten, spricht die allgemeine Häufigkeit ihres Vorkommens bei monocularem Strabismus und vor Allem, dass Amblyopien, bei denen — ohne pathologischen Befund — die grössere Sehschärfe sich wie in den erwähnten Fällen an einer excentrischen Netzhaut findet, ohne gleichzeitiges Schielen sonst nicht zur Beobachtung kommen. Weiter sind Fälle verfolgt worden, wo ein in der Jugend sehkräftiges schielendes Auge später amblyopisch wurde. Ich operirte einen siebenjährigen Knaben wegen höhergradigen Strab. convergens oculi dextri, der zur Zeit der Operation am rechten Auge noch volle Sehschärfe bei H $\frac{1}{40}$, aber ohne binocularen Seheact besass. Es blieb ein Strab. convergens von circa $1\frac{1}{2}$ mm bestehen. Zehn Jahre später zählte Patient nur Finger in 4 m und fixirte mit einer Stelle der inneren Netzhauthälfte: eine Augenerkrankung war inzwischen nicht eingetreten. — Es ist durch die zur Erklärung der Unterdrückung von Doppelbildern gemachte Annahme eines centralen Defectes in der Perception der Netzhautbilder weiter auch verständlich, dass später durch einseitige Uebung des Auges die verloren gegangene Sehschärfe in der Regel nur in geringem Grade gehoben werden kann. Wohl aber sieht man nicht selten durch derartige Uebungen und besonders durch Geradestellung des Auges nach der Operation eine erhebliche Verbesserung des Sehvermögens bezüglich seiner Gebrauchsfähigkeit zu Stande kommen und könnte dies fälschlich als eine Hebung der Sehschärfe auffassen.

In einer Reihe von Fällen ist aus gewissen Anzeichen (z. B. Ast. irregularis) eine angeborene Schwachsichtigkeit des schielenden Auges anzunehmen; dieselbe begünstigt die Ablenkung.

II. Specielle Diagnose und Aetiologie.

Das concomitirende Schielen tritt entweder so auf, dass ein und dasselbe Auge beständig in der Schielstellung sich befindet, während das andere beständig zur Fixation benutzt wird (monoculares Schielen), oder in der Art, dass beide Augen abwechselnd zur Fixation verwendet werden (Strab. alternans). In letzterem Falle gestaltet sich der Vorgang, wenn man ein Object in horizontaler Ebene von rechts nach links vor dem Kranken vorbeiführt, meist so, dass auf der rechten Seite des Blickfeldes das rechte Auge, auf der linken das linke zur Fixation verwendet wird.

Ferner können wir entweder ein beständiges Abweichen eines Auges bei Schielenden constatiren oder ein periodisch auftretendes (Strab. periodicus). Diese letztere Form ist besonders bei Strabismus convergens zur Zeit, wo dieses Schielen sich ausbildet, meist im vierten bis sechsten Lebensjahre, sehr häufig; das Schielen tritt dann ein, wenn

das Kind „einen deutlichen Scheindruck erzielen will“ (Röhm). Die Augen sind für gewöhnlich normal eingestellt; hält man dem Kinde aber einen kleineren Gegenstand, etwa die Zeiger einer Uhr, nahe vor die Augen, so tritt die convergirende Abweichung hervor und bisweilen in einem erschreckend hohen Grade. Es kann sich dieser Zustand des periodischen Schielens beständig erhalten oder spontan schwinden; in den meisten Fällen kommt es zu constantem Schielen. —

Nach den oben erwähnten Verschiedenheiten diagnosticiren wir beispielsweise einen Strabismus convergens alternans oder Strab. conv. monocularis (oc. dextri oder sinistri), oder einen Strab. conv. periodicus alternans oder Strab. conv. periodicus oc. dextri u. s. w.

Strabismus convergens concomitans.

Der Strabismus convergens ist nicht selten mit einer leichten Höhenablenkung des schielenden Auges verknüpft. Letztere ist entweder ein ungewöhnlicher, vielleicht durch besondere Ansatz- oder Innervationsverhältnisse bedingter Effect der Contraction des R. internus oder es handelt sich um eine selbständige Mitbetheiligung der Auf- und Abwärtsruher. In ersterem, bei weitem häufigeren Falle geht immer das nach innen abgelenkte Auge, gleichgültig, ob man mit dem rechten oder linken fixiren lässt, nach oben; diese Ablenkung schwindet nach der Tenotomie des R. internus. Im anderen Falle gestaltet sich die Sache folgendermaassen. Bei der Fixationsstellung des rechten Auges steht beispielsweise das linke nach innen und etwas nach oben gerichtet. Lässt man nun das linke Auge den betreffenden Gegenstand fixiren, so macht das rechte Auge eine associirte Bewegung nach innen und nach unten. Hier bedarf es öfter noch eines operativen Vorgehens gegen den Rect. superior.

Die überwiegende Zahl derer, welche an Strabismus convergens leiden, sind Hyperopen. Eine Zusammenstellung von 154 Fällen aus meiner Klinik ergab in 75 % das Bestehen von ein- oder doppelseitiger Hyperopie; dabei ist noch zu beachten, dass die Hyperopie öfter schwindet, während das durch dieselbe ursprünglich veranlasste Schielen bleibt. Der Einfluss, welchen diese Refractionsanomalie auf das Zustandekommen des Strabism. conv. übt, wurde vorzugsweise von Donders klar gelegt. Der Hyperop bedarf zum Sehen in der Nähe einer grösseren Accommodationsanstrengung als der Emmetrop. Bei der gewöhnlichen, auf den fixirten Gegenstand gerichteten binocularen Convergenz ist ihm die erforderliche Accommodationsspannung unmöglich. Da aber mit zunehmender Convergenz, d. h. mit erhöhter Contraction der M. recti interni gleichzeitig eine Vermehrung der Accommodationsspannung eintritt, so sucht der Hyperop sich dieselbe in der Weise zu ermöglichen, dass er ein Auge

in der für den fixirten Gegenstand erforderlichen Convergenzstellung lässt, den R. internus des anderen Auges aber stärker contrahirt und somit mit diesem Auge nach innen schießt. Da die Gesamtspannung beider R. interni bei der Accommodationsspannung jedes einzelnen Auges in Rechnung kommt, so erhält hierdurch auch das eingestellte Auge eine höhere Accommodation. Der Patient kann nunmehr accommodiren, giebt aber den binocularen Sehact auf. Das typische periodische Schielen tritt daher immer dann auf, wenn ein in der Nähe befindlicher Gegenstand scharf gesehen werden soll, oft steigert sich der Grad der Einwärtsstellung ruckweise mit der zunehmenden Tendenz zu einer genauen Accommodation auf das Object. Am häufigsten kommt es bei Hyperopen niedrigeren und mittleren Grades vor, diesen schafft die vermehrte Spannung des R. internus noch die Möglichkeit ausreichender Accommodation. Bei hochgradigen Hypermetropen reicht diese Convergenzerhöhung aber nicht aus: hier ist das Schielen auch selten. Andererseits sieht man es gelegentlich auftreten, wenn Hyperopen nach schweren Krankheiten allgemeine Muskelschwäche zurückbehalten haben: zur Zeit der Gesundheit waren sie im Stande, mittels ihres kräftigen Accommodationsmuskels ohne Zuhülfenahme übermässiger Convergenz genügend zu accommodiren; jetzt müssen sie zu letzterer ihre Zuflucht nehmen. Nach Wiedergewinnung der früheren Muskelkraft schwindet dann auch das Schielen.

Am ehesten werden diejenigen Hyperopen zum Schielen kommen, bei denen der binoculare Sehact schon durch Ungleichheit beider Augen in Frage gestellt ist. Dies trifft zu, wenn ein Auge sehschwach ist oder wird (wie beispielsweise durch Hornhautflecke nach Keratitis, wie sie nach Ausschlagkrankheiten vorkommen), wenn erhebliche Refraktionsdifferenzen oder wenn unregelmässiger Astigmatismus die binoculare Verschmelzung der Netzhautbilder erschweren. Auch zeigt sich die Wichtigkeit der geringeren oder grösseren Festigkeit des binocularen Sehactes als Erleichterungs- oder Erschwerungsgrund für die Entstehung des Strabismus conv. hyperopicus darin, dass derselbe sich in frühester Kindheit in der Regel entwickelt, während ein Entstehen bei Erwachsenen mit sicher ausgebildetem binocularem Sehen kaum je beobachtet wird.

Es wird ferner das bei den verschiedenen Refractionen ungleiche Verhalten des Winkels γ (vergl. S. 69) in Betracht zu ziehen sein. Beim Hyperopen ist dieser Winkel am grössten; es steht also die Pupillenmitte oder das Hornhautcentrum am meisten nach aussen von der Blicklinie. Bei Einstellung beider Augen auf einen Gegenstand in bestimmter Entfernung werden danach beim Hypermetropen die Augen bzw. die Hornhautcentra etwas weiter nach aussen gedreht werden müssen als beim Emmetropen oder dem Myopen; hierzu ist eine grössere Con-

traction der R. externi erforderlich, welche bei zu starken Anforderungen nicht mehr geleistet werden kann und so eine Insufficienz des Interni gegenüber hervortreten lässt.

Durch die häufige periodische Inanspruchnahme der Contraction des R. internus kann sich nach und nach eine dauernde elastische Spannungsvermehrung des Muskels und damit ein constantes Schielen entwickeln.

Wenn es trotz des Vorhandenseins der oben entwickelten ätiologischen Momente in einer Reihe von Fällen nicht zum Convergent-schielen kommt, so können individuelle Hinderungsgründe, z. B. starker Widerwille gegen Doppelbilder, Schwäche der R. interni (Ulrich) oder auch Modificationen der normaler Weise zwischen Convergenz und Accommodationsspannung bestehenden Beziehungen (Graefe) vorliegen, welche uns hierfür eine Erklärung geben.

Andererseits wird Strabismus convergens auch beobachtet, ohne dass wir hyperopische Refraction oder Accommodationsschwäche finden. Hier handelt es sich um ein bereits bestehendes elastisches Uebergewicht oder eine ungewöhnlich grosse Kraft der M. recti interni, musculäre Anomalien, welche Schweigger mit besonderem Nachdruck auch für das hyperopische Convergent-schielen in den Vordergrund stellt.

Schon in der Norm überwiegt der Krafteffect der Interni den der Externi; sie drehen das Auge im Blickfeld nach innen circa 45 Grad, während die R. externi es nach aussen nur circa 40 Grad bewegen. Doch bestehen hier zahlreiche Abweichungen, besonders von der Refraction und dem Alter abhängig. Es lässt sich nun nachweisen, dass bei einer Reihe von Convergent-schielenden ein selbst über dieses normale Maass hinausgehendes Plus von Bewegungskraft den R. interni zukommt. Nach Schneller's Untersuchungen würde es sich nicht mehr um reines Accommodationsschielen handeln, wenn die Blickfeldgrenzen nach innen um mehr als 11 bis 14 Grad die nach aussen überragten. Diese Fälle ganz eigentlich musculären Schielens liefern ihr Contingent besonders zu der Kategorie der constant Schielenden, unter denen wir auch eine erhebliche Reihe von Emmetropen, selbst Myopen finden. Allerdings wird durch den Umstand allein, dass zur Zeit der Untersuchung Emmetropie oder geringe Myopie besteht, noch nicht ausgeschlossen, dass es sich ursprünglich doch um accommodatives Schielen gehandelt habe. In zahlreichen Fällen geht die früher bestandene Hypermetropie mit zunehmendem Alter in Emmetropie oder Myopie über; der in Folge des Accommodations-Impulses ursprünglich entstandene Strabismus convergens bleibt aber bestehen, weil sich inzwischen eine dauernde Spannungszunahme der Interni entwickelt hat. —

Bisweilen beobachtet man auch bei einseitigen Augenentzündungen

mit stärkerer Lichtscheu oder unter Schlussverband, wenn das Auge geöffnet und untersucht wird, eine früher nicht vorhandene convergirende Ablenkung, besonders bei Kindern, aber auch bei Erwachsenen kommt dies vor. Nach Hebung der Krankheit verschwindet das Schielen, das in einzelnen Fällen oft wohl Folge eines reflectorischen Reizes, als krampfartige Contraction des R. internus, in anderen als Ausdruck eines musculären, unter gewöhnlichen Verhältnissen durch den binocularen Sehact beherrschten Uebergewichts dieses Muskels aufzufassen ist.

Sehr eigenthümlich ist das convergente Schielen, das sich bei Myopen mittleren Grades in dem zweiten Jahrzehnt ihres Lebens oder noch später entwickelt. Da bei ihnen der binoculare Sehact schon voll ausgebildet ist, klagen sie viel über Doppelbilder. Meist tritt das Schielen zuerst periodisch auf, dabei wird längere Zeit hindurch für die Nähe noch correct eingestellt, während für die Ferne bereits Convergenz besteht. Ausnahmsweise kann für die Nähe selbst Divergenz vorhanden sein.

In manchen Familien ist das Schielen erblich; in der Regel besteht in diesen Fällen hyperopische Refraction.

Der Strabismus convergens (weniger der Strabismus divergens) ist häufig von einer schiefen Kopfhaltung begleitet; die dem schielenden Auge angehörige Gesichtshälfte wird meist nach vorn gedreht. Es geschieht dies im Interesse des fixirenden Auges, das jetzt beim Geradeaussehen die seinem musculären Gleichgewicht entsprechende Adductionsstellung einnehmen kann (Hock).

Strabismus divergens.

Die dauernde Nachaussenwendung eines Auges pflegt sich später zu entwickeln als das Einwärtsschielen. Während letzteres vorzugsweise Hyperopen befällt, finden sich unter den nach auswärts Schielenden überwiegend Myopen. Mancherlei Gründe — abgesehen von bereits bestehenden Kraftanomalien der Muskeln — erklären uns diese Neigung zur Divergenzstellung. Selbst bei normaler Augenstellung ist, sowohl was die Grenzen des Blickfeldes als die Ueberwindung von Prismen betrifft, bei Myopen kein derartiges Ueberwiegen der Interni über die Externi zu constatiren, wie bei Hypermetropen und Emmetropen. Die Verlängerung des Auges, die eiförmige Gestalt desselben bei höhergradiger Myopie bewirkt ein Nachvornrücken der Ansatzstellen der Recti; hierbei wird aber besonders stark der Rect. externus gedehnt werden, da er von seinem medialen Ursprung am Foram. opticum sich stark nach aussen und vorn um den Bulbus herumschlägt, während der Internus in mehr gerader, nach vorn gehender Richtung zu seinem Ansatzpunkt gelangt. Die erhöhte Dehnung des R. externus hat die Folge,

dass jeder ihn treffende Innervationsimpuls einen stärkeren Contractions-effect hervorrufen und somit das Auge ausgiebiger temporalwärts bewegen wird. Weiter kommt hinzu, dass der Winkel γ kleiner ist als bei Emmetropen und Hyperopen. Eine bestimmte Convergenzstellung erfordert für den Myopen eine stärkere Einwärtsrichtung der Hornhautmitte, also eine stärkere Anspannung der R. interni als beim Emmetropen. Daraus folgt, dass bei dem gleichzeitigen Hinderniss, welches die vermehrte Spannung des Externus bietet, letztere leichter das Uebergewicht erhält und das Auge nach aussen zieht. Auch ist zu erwägen, dass bei dem innigen Zusammenhang zwischen Accommodation und Convergenz die geringere Accommodationsspannung, deren die Myopen bedürfen, auch die Convergenztendenz verringert. Wenn wir ohne zu accommodiren vor uns hinstarren, kommen die Augen leicht in Divergenzstellung, wie die auftretenden gekreuzten Doppelbilder erweisen. Dieses Uebergewicht der Externi beim „gedankenlosen“ Blick, bei dem Mangel der strengeren Fixation und Accommodation erklärt es, dass Strabismus divergens sich so häufig bei Personen entwickelt, bei denen ein Auge erblindet ist. Selten nur beobachten wir, dass das Auge nach innen abweicht: hier handelt es sich meist um Erblindungen in den ersten Lebensjahren, wo noch hyperopische Refraction die Regel ist.

III. Verlauf.

Es ist zu betonen, dass eine Reihe von Convergentschielenden in späteren Jahren spontan aufhört zu schielen. Da dies fast ausnahmslos nur bei dem mit Hyperopie verknüpften Strabismus eintritt, so unterstützt es die Ansicht, dass es sich hier nicht immer um unabänderliche, gleichsam organische Aenderungen der Muskelkraft handelt. Besonders oft verschwindet periodischer Strabismus convergens. Die Zahl derer, welche angeben, in ihrer Jugend geschielt zu haben, ist gar nicht gering. Es ist interessant zu beobachten, dass gelegentlich einer von diesen, wenn er in die Zeit der Presbyopie kommt und nicht die entsprechende Convexbrille benutzt, wiederum bei starker Accommodationstendenz auf die Künste seiner Jugend verfällt und ein Auge abnorm stark nach innen rollt, jetzt aber meist ohne den gewünschten Effect.

Beim Zustandekommen der spontanen Heilung spielen verschiedene Momente mit. Vor allem ist, wie bereits A. v. Graefe betont hat, eine Umwandlung der hypermetropischen Refraction in Emmetropie oder Myopie hier gar nicht so selten; es fällt damit der eigentliche Zweck des Schielens, die Accommodationserleichterung fort, und es wird, besonders wenn im jüngeren Alter die Umwandlung stattfindet, beim Fehlen secundärer Muskelanomalien eine Geradstellung der Augen erfolgen.

Aber auch trotz erhaltener Hyperopie schwindet bisweilen das Schielen. Hier kann einmal die Abnahme der Accommodationsbreite bei zunehmendem Alter eine Rolle spielen, da trotz Convergenz doch keine genügende Accommodation mehr erzielt würde, andererseits nimmt auch die Neigung, die Gegenstände möglichst nahe an die Augen zu bringen, wie sie sich bei jungen Kindern zeigt, mit den Jahren allmählich ab. Für eine grössere Entfernung aber reicht die Accommodationskraft ohne abnorme Convergenzanspannung aus. Auch spielt der Wille zur binocularen Fixation eine erhebliche, bisher nicht genügend betonte Rolle, wenn es sich darum handelt Schielstellungen zu vermeiden; so werden manche erwachsene Schielende einfach aus kosmetischen Gründen veranlasst, die Augen richtig einzustellen. Hierdurch löst sich allmählich das Band, welches sich zwischen Accommodationstendenz und abnormer Convergenz gebildet hat. Wie weit auch Kraftveränderungen der Muskeln, wie sie mit der Vergrösserung der Orbita in den Jahren des Wachstums verknüpft sind, hier in Betracht kommen, bedarf weiterer Untersuchung.

IV. Therapie.

Die Behandlung des Strabismus convergens muss in den Fällen, wo sich eine Abhängigkeit von Hyperopie zeigt, zuerst danach streben, auf friedlichem Wege eine normale Einstellung der Augen zu erzielen. Die meiste Aussicht hierzu ist vorhanden, wenn grössere Anomalien in der Muskelkraft, worüber besonders die Blickfeldmessung Auskunft giebt, fehlen, wenn das Sehvermögen beider Augen ein annähernd gleiches ist und ein gewisses, normales, binoculares Sehen (durch Hervorbringung von Doppelbildern erweisbar) noch besteht. Vor Allem muss man hier eine übermässige Accommodation durch Tragen von entsprechenden Convexgläsern unnötig machen. Für die Nähe sind jedenfalls diejenigen Convexgläser zu tragen, welche die volle, oft latente Hypermetropie ausgleichen. Für die Ferne lasse man Gläser entsprechend der manifesten Hyperopie verwenden. Ausserdem ist auf eine Stärkung des binocularen Sehactes hinarbeiten. Falls das Auge erheblich sehschwächer sein sollte und vor Allem, wenn es seine Gebrauchsfähigkeit eingebüsst hat, sind Separatübungen anzustellen. Man lässt zu dem Zweck täglich einige Male etwa $\frac{1}{4}$ bis $\frac{1}{2}$ Stunde lang unter Verdeckung des besseren Auges mit einer Klappe das sehschwache Auge grössere Schrift lesen, entsprechend seiner Sehkraft und nöthigenfalls mit Zuhülfenahme von Convex- oder cylindrischen Gläsern. In einiger Zeit lässt sich hierdurch oft eine erheblich gesteigerte Ausdauer und Verwendbarkeit des Auges erreichen. Alsdann sucht man durch stereoskopische Uebungen, auf

die du Bois-Reymond als Heilpotenz für Schielende zuerst aufmerksamkeit gemacht hat, binoculares Sehen zu schaffen und die Geradstellung zu befördern.

Man benutzt am besten das sogenannte amerikanische Stereoskop. Nach Javal's Vorgang kann man sich hierbei farbiger Oblaten bedienen, die, entsprechend der Schielstellung, auf der Seite des convergent schielenden Auges etwas näher an der trennenden Mittellinie des Vorlegeblattes aufgeklebt werden. Befestigt man z. B. auf der Hälfte, welche dem linken nach innen schielenden Auge vorliegt, annähernd in der Mitte eine rothe, darunter eine blaue Oblate, aber beide so nahe der Trennungslinie, dass das Bild der rothen gerade auf die Macula lutea des linken Auges fällt, — dagegen auf der anderen Hälfte eine rothe Oblate weiter abstehend von der Trennungslinie, so dass ihr Bild auf die Macula des eingerichteten Auges fällt, und gerade über ihr eine gelbe, so wird das binoculare Sammelbild, bei dem die in gleicher horizontaler Linie befindlichen rothen Oblaten zur Deckung kommen, von oben nach unten eine gelbe, rothe und blaue Oblate zeigen. Gelingt es in dieser Weise bei Schielstellung des linken Auges wenigstens ein binoculares Sehen zu erzielen, so vergrössert man allmählich die Entfernung der dem linken Auge vorliegenden Oblaten von der Trennungslinie des Vorlegeblattes, bis sie schliesslich gleich ist der der anderen Seite; alsdann ist normale Blickrichtung beider Augen erzielt. Ich benutze als Vorlegeblatt eine starke Pappe, welche horizontale Rinnen enthält, in denen sich kleine farbige Scheiben (den Oblaten entsprechend) verschieben und so sehr bequem mehr oder weniger der Mittellinie annähern lassen.

Leider sind diese stereoskopischen Uebungen beim Beginn des Schielens meist nicht ausführbar, da es sich in der Regel um kleine, nicht genügend verständige Kinder handelt. Dasselbe gilt bezüglich des Tragens von Convexbrillen, die in diesem Lebensalter leicht zerschlagen werden und so den Augen selbst Gefahr bringen können. Man wird sich daher hier in der Regel mit den Separatübungen des schlechter sehenden Auges begnügen müssen, und, wenn es geht, zu vermeiden suchen, dass ein monolaterales Schielen sich entwickelt. Aber auch durch Aufmerksammachen und Ermahnen sind die Kinder vom Schielen abzuhalten und so ihr „Wille zur binocularen Fixation“ zu stärken. Von der Anwendung medicamentöser Mittel, welche die Accommodation beeinflussen, ist in der Regel nichts zu erwarten. Man hat Atropinlösungen empfohlen, um die Accommodation ganz zu lähmen und damit die Schielstellung als nutzlos zu hintertreiben, oder auch im Gegensatz dazu Eserineinträufelungen, um durch den auftretenden Accommodationskrampf die optische Naheinstellung ohne übermässige Convergenz zu

ermöglichen: einen dauernden Heileffect habe ich von beiden Mitteln nicht gesehen.

Schiel-Operation. Wir bekämpfen das Schielen durch die Strabotomie. Stromeyer (1838), der die Tenotomie an anderen Muskeln so emsig geübt, hat sie auch gegen das Schielen empfohlen. Am Lebenden haben Dieffenbach (1839) und Jules Guérin (1839) sie zuerst ausgeführt. Doch waren im Beginn die Resultate, da zum Theil der Muskel durchschnitten wurde, sehr wenig erfreulich; gleich nach der Operation erhielt man allerdings eine gute Augenstellung, aber nach einiger Zeit zog der Antagonist das Auge nach der anderen Seite. Ich habe selbst noch einen von Dieffenbach operirten Mann gesehen, der früher nach innen geschielt hatte und jetzt mit beiden Augen nach aussen schielte: d. h. die beiden durchschnittenen R. interni waren fast vollkommen unthätig. — Allmählich kam man dazu, einfach die Sehne von der Sclera zu lösen, wie Böhm (1845) es eingehend beschrieben hat; das Verdienst Albr. v. Graefe's war es, durch genaue Feststellung des Endeffectes und der Indicationen die Operation auf die Höhe gebracht zu haben, auf der sie jetzt steht.

Bei der Schieloperation wird die Sehne des abnorm stark wirkenden Muskels an ihrer Anheftungsstelle von der Sclera getrennt. Der Antagonist kann nunmehr den Bulbus zu sich hinüberziehen. Diese Lageveränderung in Verbindung mit der eigenen Contraction des tenotomirten Muskels bewirkt, dass die Sehne einige Millimeter hinter dem früheren Ansatzpunkte anheilt. Durch dieses Abrücken vom vorderen Augenpol wird der Einfluss des Muskels auf die Drehung des Auges dauernd verringert. Es kommt noch hinzu, dass die Länge der Anheftungslinie der Sehne an der Sclera in der Regel bei der Anheilung eine kleinere wird.

Da die Sehne, wie wir gesehen, bei ihrem Durchtritt durch die Tenon'sche Kapsel seitliche Einscheidungen abgiebt und auch sonst an ihrer der Sclera zugewandten Seite mehrfache Anheftungsfäden hat, so wird nach einfacher Abtrennung ihrer bogenförmigen Ansatzlinie der Einfluss des Muskels auf die Augendrehung — selbst ehe es zur Wiederanheilung gekommen — doch noch nicht gänzlich aufgehoben. Je mehr man jedoch die Tenon'sche Kapsel seitlich einschneidet und je vollständiger die sonstigen Verbindungen gelöst werden, um so weiter rückwärts wird die neue Anheftung der Sehne erfolgen oder mit anderen Worten um so grösser ist der Effect der Schieloperation.

Dieselbe wird beim R. externus oder internus so ausgeführt, dass man eine horizontal verlaufende Conjunctivalfalte in der Nähe des Sehnenansatzes emporhebt, indem man eine Pincette, die eine Branche oben, die andere unten, etwa 4 oder 5 mm vom Hornhautrande aufsetzt.

Mit einer leicht gebogenen, aber zur Vermeidung von Einstichen in den Bulbus beiderseits stumpf endenden Scheere wird nunmehr die Conjunctivalfalte senkrecht in einer Ausdehnung von 5 bis 6 mm eingeschnitten. Dann geht man mit der Scheere unter die Conjunctiva ein und schiebt sie, sich auf dem Bulbus haltend und mit kleinen Schnitten schneidend, in schräger Richtung (nach oben-innen oder unten-innen beim R. internus, oder nach oben-aussen oder unten-aussen beim R. externus) ziemlich weit nach hinten in die Tiefe. Man legt sich hiermit den Zugang zu dem oberen oder unteren Rande des Sehnenansatzes frei. Welchen von beiden man übrigens wählt, hängt von der Bequemlichkeit der Schnitt-



174.

Schielhaken.

führung ab: sitzt man vor dem liegenden Patienten, so geht man bequemer zu dem oberen Rande, sitzt man hinter seinem Kopfe, zu dem unteren. Alsdann wird ein Schielhaken (Figur 174) in die freigelegte Bahn so vorgeschoben, dass der Kopf desselben dem Sehnenrand abgewandt ist. Befindet man sich mit dem Schielhaken ein Stück hinter dem Sehnenansatz, so führt man ihn unter die Sehne, indem man ihn mit dem Knopt auf der Sclera zu ihr hindreht. Nunmehr den Schielhaken in die linke Hand nehmend, präsentirt man sich den Sehnenansatz und durchschneidet ihn dicht unter dem Haken. Häufig wird darin gefehlt, dass man sowohl mit der Scheere als mit dem Haken nicht genügend in die Tiefe geht: es befindet sich dann nur etwas Bindegewebe und nicht die straffe und deutlich erkennbare Sehne auf dem Haken. Nach der Trennung geht man mit einem zweiten kleineren Haken noch einmal nach oben und unten, um etwa stehengebliebene Verbindungen hervorzuziehen und zu durchschneiden. Da der R. externus etwas weiter von der Cornea entfernt seinen Ansatz hat (etwa 7 mm) als der R. internus, so macht man hier auch den Conjunctivalschnitt etwa 1 mm entfernter vom Hornhautrande. Mit der Dosirung einer etwa nöthigen Strabotomie des R. superior oder inferior muss man besonders vorsichtig sein. Hier genügt gewöhnlich eine partielle Trennung der Sehne, die hingegen für die Seitwärtswender fast ohne jeden Effect bleibt. Gleich nach der Operation wird constatirt, ob ein entsprechender Verlust an Beweglichkeit nach der operirten Seite hin nachweisbar ist. Ist dies nicht der Fall, so kann man sicher sein, dass noch directe Verbindungen der Sehne mit der Sclera bestehen und muss demnach noch einmal mit dem Schielhaken danach suchen.

Der Effect einer in dieser Weise vorsichtig ausgeführten Operation ohne stärkere Einschnitte in die Seitenverbindungen corrigirt im Durchschnitt bei Strab. convergens 2 bis 3 mm Schielablenkung; bei Strab. divergens weniger. Dies ist natürlich nur eine sehr bedingte Angabe.

da der Grad der Correction von sehr vielen Nebenumständen (wie Kraft des Antagonisten, Refraction des Auges u. s. w.), von denen zum Theil noch später die Rede sein soll, abhängig ist.

Um aber ein annäherndes Urtheil über den Erfolg der Operation zu haben, nehme man nach derselben sofort folgende Prüfung vor. Man lasse den Patienten mit etwas gesenkter Visirebene ein Licht in einer Entfernung von circa 3 bis 4 m fixiren, das in der Richtung der Mittellinie des Kopfes sich befindet und beachte die Augenstellung. Bei Strab. convergens ist ein restirendes Einwärtsschielen von 1 bis 2 mm erwünscht. Alsdann ist hier auch zu prüfen, ob keine Insufficienz des zurückgelagerten Muskels eingetreten ist. Der Patient muss ein ihm in der Mittellinie genähertes Object (z. B. die Fingerspitze) noch bis zu einer Annäherung von etwa 12 cm dauernd fixiren können; weicht das Auge früher nach aussen, so ist ein späteres Ueberschlagen in Divergenz zu befürchten und der Operationseffect sofort zu beschränken. Zu dem Zwecke näht man die periphere Schnittfläche der Conjunctiva, die bei obiger Operationsweise noch zum Theil mit der Sehne und dem Muskel in Verbindung bleibt, an die corneale an. Diese Conjunctivannaht zieht mit der central gerückten Conjunctiva auch die Sehne wieder näher an die Cornea heran. Die Naht lässt man drei Tage liegen, bis die definitive Anheilung der Sehne erfolgt ist. Will man hingegen den Effect vergrössern, so macht man grössere seitliche Einschnitte, oder auch man legt eine Naht unter die Conjunctiva der entgegengesetzten Augenhälfte in mehr weniger Länge, welche geknüpft die Conjunctiva zusammenschnürt und so das Auge nach der betreffenden Seite wendet.

Die einfache Strabotomie hat eine Reihe von Modificationen in der Ausführung erfahren. So machten Bowman und Critchett die Operation gleichsam subcutan, indem sie den Conjunctivalschnitt nicht senkrecht, sondern horizontal längs des unteren Sehnenrandes anlegen, dann die Scheere einführen (ein Branche vor, eine hinter die Sehne) und den Ansatz durchschneiden. Sie vermeiden damit gleichzeitig ein Zurücksinken der peripheren Conjunctivalpartie. Letzteres ist kosmetisch besonders störend bei der Internusoperation, weil mit der Conjunctiva auch die Carunkel etwas zurücksinkt. Um dasselbe wie bei der englischen Methode zu erzielen, und dennoch einen ausgiebigen Zugang zum Operationsterrain zu haben, empfiehlt es sich nach Liebreich die Conjunctiva bis zur Carunkel hin vollständig von ihrer Unterlage zu lösen und dann nach erfolgter Tenotomie die Conjunctivawunde zu ver-

Es tritt hierbei keine Verkleinerung des Operationseffectes ein, Conjunctiva eben nicht mehr mit der gelösten Sehne in Verbindung. Nach Arlt macht man den Conjunctivaleinschnitt dicht

dass jeder ihn treffende Innervationsimpuls einen stärkeren Contractions-effect hervorrufen und somit das Auge ausgiebiger temporalwärts bewegen wird. Weiter kommt hinzu, dass der Winkel γ kleiner ist als bei Emmetropen und Hyperopen. Eine bestimmte Convergenzstellung erfordert für den Myopen eine stärkere Einwärtsrichtung der Hornhautmitte, also eine stärkere Anspannung der R. interni als beim Emmetropen. Daraus folgt, dass bei dem gleichzeitigen Hinderniss, welches die vermehrte Spannung des Externus bietet, letztere leichter das Uebergewicht erhält und das Auge nach aussen zieht. Auch ist zu erwägen, dass bei dem innigen Zusammenhang zwischen Accommodation und Convergenz die geringere Accommodationsspannung, deren die Myopen bedürfen, auch die Convergenztendenz verringert. Wenn wir ohne zu accommodiren vor uns hinstarren, kommen die Augen leicht in Divergenzstellung, wie die auftretenden gekreuzten Doppelbilder erweisen. Dieses Uebergewicht der Externi beim „gedankenlosen“ Blick, bei dem Mangel der strengeren Fixation und Accommodation erklärt es, dass Strabismus divergens sich so häufig bei Personen entwickelt, bei denen ein Auge erblindet ist. Selten nur beobachten wir, dass das Auge nach innen abweicht: hier handelt es sich meist um Erblindungen in den ersten Lebensjahren, wo noch hyperopische Refraction die Regel ist.

III. Verlauf.

Es ist zu betonen, dass eine Reihe von Convergent-schielenden in späteren Jahren spontan aufhört zu schielen. Da dies fast ausnahmslos nur bei dem mit Hyperopie verknüpften Strabismus eintritt, so unterstützt es die Ansicht, dass es sich hier nicht immer um unabänderliche, gleichsam organische Aenderungen der Muskelkraft handelt. Besonders oft verschwindet periodischer Strabismus convergens. Die Zahl derer, welche angeben, in ihrer Jugend geschielt zu haben, ist gar nicht gering. Es ist interessant zu beobachten, dass gelegentlich einer von diesen, wenn er in die Zeit der Presbyopie kommt und nicht die entsprechende Convexbrille benutzt, wiederum bei starker Accommodationstendenz auf die Künste seiner Jugend verfällt und ein Auge abnorm stark nach innen rollt, jetzt aber meist ohne den gewünschten Effect.

Beim Zustandekommen der spontanen Heilung spielen verschiedene Momente mit. Vor allem ist, wie bereits A. v. Graefe betont hat, eine Umwandlung der hypermetropischen Refraction in Emmetropie oder Myopie hier gar nicht so selten; es fällt damit der eigentliche Zweck des Schielens, die Accommodationserleichterung fort, und es wird, besonders wenn im jüngeren Alter die Umwandlung stattfindet, beim Fehlen secundärer Muskelanomalien eine Geradstellung der Augen erfolgen.

r auch trotz erhaltener Hyperopie schwindet bisweilen das Schielen. : kann einmal die Abnahme der Accommodationsbreite bei zunehmendem Alter eine Rolle spielen, da trotz Convergenz doch keine genügende Accommodation mehr erzielt würde, andererseits nimmt auch Neigung, die Gegenstände möglichst nahe an die Augen zu bringen, sie sich bei jungen Kindern zeigt, mit den Jahren allmählich ab. eine grössere Entfernung aber reicht die Accommodationskraft ohne orme Convergenzanspannung aus. Auch spielt der Wille zur bin- claren Fixation eine erhebliche, bisher nicht genügend betonte ie, wenn es sich darum handelt Schielstellungen zu vermeiden; so den manche erwachsene Schielende einfach aus kosmetischen Grün- veranlasst, die Augen richtig einzustellen. Hierdurch löst sich all- alich das Band, welches sich zwischen Accommodationstendenz und ormer Convergenz gebildet hat. Wie weit auch Kraftveränderungen Muskeln, wie sie mit der Vergrösserung der Orbita in den Jahren Wachsens verknüpft sind, hier in Betracht kommen, bedarf weiterer tersuchung.

IV. Therapie.

Die Behandlung des Strabismus convergens muss in den Fällen, sich eine Abhängigkeit von Hyperopie zeigt, zuerst danach streben, 'riedlichem Wege eine normale Einstellung der Augen zu erzielen. : meiste Aussicht hierzu ist vorhanden, wenn grössere Anomalien in Muskelkraft, worüber besonders die Blickfeldmessung Auskunft giebt, len, wenn das Sehvermögen beider Augen ein annähernd gleiches und ein gewisses, normales, binoculares Sehen (durch Hervorbringung i Doppelbildern erweisbar) noch besteht. Vor Allem muss man hier e übermässige Accommodation durch Tragen von entsprechenden veygläsern unnöthig machen. Für die Nähe sind jedenfalls diejenigen veygläser zu tragen, welche die volle, oft latente Hypermetropie aus- icken. Für die Ferne lasse man Gläser entsprechend der manifesten peropie verwenden. Ausserdem ist auf eine Stärkung des binocularen actes hinzuarbeiten. Falls das Auge erheblich sehschwächer sein te und vor Allem, wenn es seine Gebrauchsfähigkeit eingebüsst hat, d Separatübungen anzustellen. Man lässt zu dem Zweck täglich ige Male etwa $\frac{1}{4}$ bis $\frac{1}{2}$ Stunde lang unter Verdeckung des besseren ges mit einer Klappe das sehschwache Auge grössere Schrift lesen, sprechend seiner Schkraft und nöthigenfalls mit Zuhülfenahme von vey- oder cylindrischen Gläsern. In einiger Zeit lässt sich hierdurch eine erheblich gesteigerte Ausdauer und Verwendbarkeit des Auges icken. Alsdann sucht man durch stereoskopische Uebungen, auf

die du Bois-Reymond als Heilpotenz für Schielende zuerst aufmerksam gemacht hat, binoculares Sehen zu schaffen und die Geradstellung zu befördern.

Man benutzt am besten das sogenannte amerikanische Stereoskop. Nach Javal's Vorgang kann man sich hierbei farbiger Oblaten bedienen, die, entsprechend der Schielstellung, auf der Seite des convergent schielenden Auges etwas näher an der trennenden Mittellinie des Vorlegeblattes aufgeklebt werden. Befestigt man z. B. auf der Hälfte, welche dem linken nach innen schielenden Auge vorliegt, annähernd in der Mitte eine rothe, darunter eine blaue Oblate, aber beide so nahe der Trennungslinie, dass das Bild der rothen gerade auf die Macula lutea des linken Auges fällt, — dagegen auf der anderen Hälfte eine rothe Oblate weiter abgehend von der Trennungslinie, so dass ihr Bild auf die Macula des eingerichteten Auges fällt, und gerade über ihr eine gelbe, so wird das binoculare Sammelbild, bei dem die in gleicher horizontaler Linie befindlichen rothen Oblaten zur Deckung kommen, von oben nach unten eine gelbe, rothe und blaue Oblate zeigen. Gelingt es in dieser Weise bei Schielstellung des linken Auges wenigstens ein binoculares Sehen zu erzielen, so vergrössert man allmählich die Entfernung der dem linken Auge vorliegenden Oblaten von der Trennungslinie des Vorlegeblattes, bis sie schliesslich gleich ist der der anderen Seite: alsdann ist normale Blickrichtung beider Augen erzielt. Ich benutze als Vorlegeblatt eine starke Pappe, welche horizontale Rinnen enthält, in denen sich kleine farbige Scheiben (den Oblaten entsprechend) verschieben und so sehr bequem mehr oder weniger der Mittellinie annähern lassen.

Leider sind diese stereoskopischen Uebungen beim Beginn des Schielens meist nicht ausführbar, da es sich in der Regel um kleine, nicht genügend verständige Kinder handelt. Dasselbe gilt bezüglich des Tragens von Convexbrillen, die in diesem Lebensalter leicht zerschlagen werden und so den Augen selbst Gefahr bringen können. Man wird sich daher hier in der Regel mit den Separatübungen des schlechter sehenden Auges begnügen müssen, und, wenn es geht, zu vermeiden suchen, dass ein monolaterales Schielen sich entwickelt. Aber auch durch Aufmerksammachen und Ermahnen sind die Kinder vom Schielen abzuhalten und so ihr „Wille zur binocularen Fixation“ zu stärken. Von der Anwendung medicamentöser Mittel, welche die Accommodation beeinflussen, ist in der Regel nichts zu erwarten. Man hat Atropinlösungen empfohlen, um die Accommodation ganz zu lähmen und damit die Schielstellung als nutzlos zu hintertreiben, oder auch im Gegensatz dazu Eserineinträufelungen, um durch den auftretenden Accommodationskrampf die optische Nacheinstellung ohne übermässige Convergenz zu

ermöglichen: einen dauernden Heileffect habe ich von beiden Mitteln nicht gesehen.

Schiel-Operation. Wir bekämpfen das Schielen durch die Tenotomie. Stromeyer (1838), der die Tenotomie an anderen Muskeln so emsig geübt, hat sie auch gegen das Schielen empfohlen. Am Lebenden haben Dieffenbach (1839) und Jules Guérin (1839) sie zuerst ausgeführt. Doch waren im Beginn die Resultate, da zum Theil der Muskel durchschnitten wurde, sehr wenig erfreulich; gleich nach der Operation erhielt man allerdings eine gute Augenstellung, aber nach einiger Zeit zog der Antagonist das Auge nach der anderen Seite. Ich habe selbst noch einen von Dieffenbach operirten Mann gesehen, der früher nach innen geschielt hatte und jetzt mit beiden Augen nach aussen schielte: d. h. die beiden durchschnittenen R. interni waren fast vollkommen unthätig. — Allmählich kam man dazu, einfach die Sehne von der Sclera zu lösen, wie Böhm (1845) es eingehend beschrieben hat; das Verdienst Albr. v. Graefe's war es, durch genaue Feststellung des Endeffectes und der Indicationen die Operation auf die Höhe gebracht zu haben, auf der sie jetzt steht.

Bei der Schieloperation wird die Sehne des abnorm stark wirkenden Muskels an ihrer Anheftungsstelle von der Sclera getrennt. Der Antagonist kann nunmehr den Bulbus zu sich hinüberziehen. Diese Lageveränderung in Verbindung mit der eigenen Contraction des tenotomirten Muskels bewirkt, dass die Sehne einige Millimeter hinter dem früheren Ansatzpunkte anheilt. Durch dieses Abrücken vom vorderen Augenpol wird der Einfluss des Muskels auf die Drehung des Auges dauernd verringert. Es kommt noch hinzu, dass die Länge der Anheftungslinie der Sehne an der Sclera in der Regel bei der Anheilung eine kleinere wird.

Da die Sehne, wie wir gesehen, bei ihrem Durchtritt durch die Tenon'sche Kapsel seitliche Einscheidungen abgiebt und auch sonst an ihrer der Sclera zugewandten Seite mehrfache Anheftungsfäden hat, so wird nach einfacher Abtrennung ihrer bogenförmigen Ansatzlinie der Einfluss des Muskels auf die Augendrehung — selbst ehe es zur Wiederanheilung gekommen — doch noch nicht gänzlich aufgehoben. Je mehr man jedoch die Tenon'sche Kapsel seitlich einschneidet und je vollständiger die sonstigen Verbindungen gelöst werden, um so weiter rückwärts wird die neue Anheftung der Sehne erfolgen oder mit anderen Worten um so grösser ist der Effect der Schieloperation.

Dieselbe wird beim R. externus oder internus so ausgeführt, dass man eine horizontal verlaufende Conjunctivalfalte in der Nähe des Sehnenansatzes emporhebt, indem man eine Pincette, die eine Branche oben, die andere unten, etwa 4 oder 5 mm vom Hornhautrande aufsetzt.

Mit einer leicht gebogenen, aber zur Vermeidung von Einstichen in den Bulbus beiderseits stumpf endenden Scheere wird nunmehr die Conjunctivalfalte senkrecht in einer Ausdehnung von 5 bis 6 mm eingeschnitten, dann geht man mit der Scheere unter die Conjunctiva ein und schiebt sie, sich auf dem Bulbus haltend und mit kleinen Schnitten schneidend, in schräger Richtung (nach oben-innen oder unten-innen beim R. internus, oder nach oben-aussen oder unten-aussen beim R. externus) ziemlich weit nach hinten in die Tiefe. Man legt sich hiermit den Zugang zu dem oberen oder unteren Rande des Sehnenansatzes frei. Welchen von beiden man übrigens wählt, hängt von der Bequemlichkeit der Schnitt-



174.

Schielhaken.

führung ab: sitzt man vor dem liegenden Patienten, so geht man bequemer zu dem oberen Rande, sitzt man hinter seinem Kopfe, zu dem unteren. Alsdann wird ein Schielhaken (Figur 174) in die freigelegte Bahn so vorgeschoben, dass der Kopf desselben dem Sehnenrand abgewandt ist. Befindet man sich mit dem Schielhaken ein Stück hinter dem Sehnenansatz, so führt man ihn unter die Sehne, indem man ihn mit dem Knopf auf der Sclera zu ihr hindreht. Nunmehr den Schielhaken in die linke Hand nehmend, präsentirt man sich den Sehnenansatz und durchschneidet ihn dicht unter dem Haken. Häufig wird darin gefehlt, dass man sowohl mit der Scheere als mit dem Haken nicht genügend in die Tiefe geht: es befindet sich dann nur etwas Bindegewebe und nicht die straffe und deutlich erkennbare Sehne auf dem Haken. Nach der Trennung geht man mit einem zweiten kleineren Haken noch einmal nach oben und unten, um etwa stehengebliebene Verbindungen hervorzu ziehen und zu durchschneiden. Da der R. externus etwas weiter von der Cornea entfernt seinen Ansatz hat (etwa 7 mm) als der R. internus, so macht man hier auch den Conjunctivalschnitt etwa 1 mm entfernter vom Hornhautrande. Mit der Dosirung einer etwa nöthigen Strabotomie des R. superior oder inferior muss man besonders vorsichtig sein. Hier genügt gewöhnlich eine partielle Trennung der Sehne, die hingegen für die Seitwärtswender fast ohne jeden Effect bleibt. Gleich nach der Operation wird constatirt, ob ein entsprechender Verlust an Beweglichkeit nach der operirten Seite hin nachweisbar ist. Ist dies nicht der Fall, so kann man sicher sein, dass noch directe Verbindungen der Sehne mit der Sclera bestehen und muss demnach noch einmal mit dem Schielhaken danach suchen.

Der Effect einer in dieser Weise vorsichtig ausgeführten Operation ohne stärkere Einschnitte in die Seitenverbindungen corrigirt im Durchschnitt bei Strab. convergens 2 bis 3 mm Schielablenkung; bei Strab. divergens weniger. Dies ist natürlich nur eine sehr bedingte Angabe.

Grad der Correction von sehr vielen Nebenumständen (wie Kraft der Antagonisten, Refraction des Auges u. s. w.), von denen zum Theil später die Rede sein soll, abhängig ist.

Man nehme aber ein annäherndes Urtheil über den Erfolg der Operation an, nehme man nach derselben sofort folgende Prüfung vor. Man lenkt den Patienten mit etwas gesenkter Visirebene ein Licht in einer Entfernung von circa 3 bis 4 m fixiren, das in der Richtung der Mittellinie des Kopfes sich befindet und beachte die Augenstellung. Bei Convergenz ist ein restirendes Einwärtsschielen von 1 bis 2 mm nicht. Alsdann ist hier auch zu prüfen, ob keine Insufficienz des abgelagerten Muskels eingetreten ist. Der Patient muss ein ihm in der Mittellinie genähertes Object (z. B. die Fingerspitze) noch bis zu Annäherung von etwa 12 cm dauernd fixiren können; weicht das Auge früher nach aussen, so ist ein späteres Ueberschlagen in Divergenz zu erwarten und der Operationseffect sofort zu beschränken. Zu dem Ende näht man die periphere Schnittfläche der Conjunctiva, die bei der Operationsweise noch zum Theil mit der Sehne und dem Muskel in Verbindung bleibt, an die corneale an. Diese Conjunctivalnaht zieht die central gerückten Conjunctiva auch die Sehne wieder näher an die Cornea heran. Die Naht lässt man drei Tage liegen, bis die definitiveheilung der Sehne erfolgt ist. Will man hingegen den Effect sichern, so macht man grössere seitliche Einschnitte, oder auch legt eine Naht unter die Conjunctiva der entgegengesetzten Hälfte in mehr weniger Länge, welche geknüpft die Conjunctiva zusammenschnürt und so das Auge nach der betreffenden Seite zieht.

Die einfache Strabotomie hat eine Reihe von Modificationen in der Technik erfahren. So machten Bowman und Critchett die Operation gleichsam subcutan, indem sie den Conjunctivalschnitt nicht vertical, sondern horizontal längs des unteren Sehnenrandes anlegten, die Scheere einführen (ein Branche vor, eine hinter die Sehne) und den Ansatz durchschneiden. Sie vermeiden damit gleichzeitig ein Einsinken der peripheren Conjunctivalpartie. Letzteres ist kosmetisch sehr störend bei der Internusoperation, weil mit der Conjunctiva die Carunkel etwas zurücksinkt. Um dasselbe wie bei der englischen Methode zu erzielen, und dennoch einen ausgiebigen Zugang zum Operationsterrain zu haben, empfiehlt es sich nach Liebreich die Conjunctiva bis zur Carunkel hin vollständig von ihrer Unterlage zu lösen und dann nach erfolgter Tenotomie die Conjunctivalwunde zu ver-

Es tritt hierbei keine Verkleinerung des Operationseffectes ein, da die Conjunctiva eben nicht mehr mit der gelösten Sehne in Verbindung steht. Nach Arlt macht man den Conjunctivaleinschnitt dicht

vor dem Sehnenansatz, lüftet dann die Conjunctiva und fasst die Sehne mit einer Pincette. —

Bei höheren Graden der Schielablenkung (etwa über 3 mm bei Strab. convergens und über 2 mm bei Strab. divergens) wird die einmalige Schieloperation meist nicht genügen. Man kann alsdann die Operation auf beide Augen symmetrisch vertheilen, beispielsweise bei Strab. convergens beide R. interni tenotomiren; hierdurch erfolgt beiderseits eine entsprechende Auswärtsstellung. Diese Methode hat den grossen Vortheil, dass man nicht, wie bei einer ausgiebigen einseitigen Operation eine derartig starke Schwächung des operirten Muskels bewirkt, dass ein absoluter Beweglichkeitsdefect des Auges die Folge ist. Andererseits ist zu erwägen, dass bei sehr hohen Graden selbst eine dreimalige Tenotomie (zweimal an demselben Auge) nöthig werden kann. Weiter können sich gegen dies Verfahren Bedenken erheben, wenn das stark schielende Auge sehr sehschwach ist. Hier könnte ein Unglücksfall, der bei der Operation das sehende Auge schädigte, zur vollen Erblindung führen.

Man verlagert deshalb in solchen Fällen, um eine stärkere Wirkung zu erzielen, nach der Strabotomie des contrahirten Muskels den Antagonisten weiter nach vorn. Die hierzu erforderliche Vornähung (Critchett) wird in folgender Weise ausgeführt. Man incidirt die Conjunctiva über dem schwachen Muskel (bei Strabismus divergens also nach der Strabotomie des Externus, über dem Internus), aber nicht zu weit vom Hornhautrande entfernt (etwa 3 mm), nimmt nach ausgiebiger Lockerung der Conjunctiva von dem unterliegenden Gewebe die Sehne auf den Schielhaken und legt nun Fäden durch den Muskel in der Nähe seines Uebergangs in das Sehngewebe. Man kann hier zwei, mit je zwei krummen Nadeln versehene Fäden benutzen. Der eine Faden dient zur Sicherung der oberen Partie des Muskels, der andere zu der unteren; ersterer wird demnach in der Nähe des oberen, letzterer in der Nähe des unteren Muskelrandes von hinten her durchgeführt. Alsdann wird die Sehne von der Sclera gelöst, wobei man darauf achten muss, die Fäden nicht zu durchschneiden. An diesen zieht man nunmehr den Muskel mit seiner Sehne nach vorn und näht ihn an, indem man die zweite krumme Nadel jedes Fadens wiederum von hinten her durch die gegenüberliegende (d. h. der Cornea anhaftende) Conjunctiva sticht und dann, nach Entfernung auch dieser Nadel, die Enden jedes einzelnen Fadens verknüpft. Je näher an der Cornea man die Conjunctiva — eventuell auch in schräger Richtung nach oben, bezw. nach unten dem verticalen Meridian des Auges zu — durchsticht, um so weiter wird die Sehne vorgezogen werden. Man achte darauf, dass der Muskel gerade nach vorn, nicht etwa nach oben oder unten, ver-

lagert wird. Die Conjunctivalwunde wird über der Sehne ebenfalls vernäht. Wenn es sich um secundäres Divergenzschielen nach einer Strabotomie des Internus mit Zurücksinken der Carunkel handelt, bewirkt man ein Wiederhervorziehen der letzteren noch besser so, dass man, nachdem die Conjunctiva von dem unterliegenden Gewebe bis zur Carunkel hin gelöst ist, von dem peripheren Wundrande ein mehrere Millimeter breites, halbmondförmiges Stückchen Conjunctiva abschneidet und nun erst die Conjunctivalwunde durch Nähte vereinigt.

Ein Vornähen des geschwächten Muskels ohne vorangegangene Lösung der Sehne des Antagonisten hat nur geringen Effect. Wohl aber habe ich einen, die einfache Schieleration übertreffenden Effect erzielt, indem ich nach Tenotomie des Antagonisten den geschwächten Muskel in der oben angegebenen Weise vornähte, ohne jedoch seine Sehne von ihrem Ansatz gelöst zu haben. Wecker hat in ähnlicher Weise die Tenon'sche Kapsel vorgenäht, indem er oberhalb und unterhalb der Sehne sie incidirte und hier die Nadeln einführte.

Die Fäden entfernt man nach drei bis vier Tagen oder lässt sie auch durchreissen bezw. einheilen.

Während die Vornähung bei Divergenzschielen, wo ein excessiver Operationseffect sich im Laufe der Zeit zu verringern pflegt, häufiger indicirt ist, sollte man beim Convergenzschielen, bei welchem ziemlich regelmässig, oft noch nach Jahren, eine Steigerung der Operationswirkung zu Stande kommt, doch recht vorsichtig sein, da durch das Herüberziehen des Bulbus nach der Seite des vorgenähten Muskels der tenotomirte leicht zu weit hinten anheilt. Muss man hier vornähen, so empfiehlt es sich die Tenotomie und Vornähung in zwei Tempi zu machen: d. h. letztere erst nach sechs bis acht Tagen auszuführen, wenn die Sehne des tenotomirten Muskels bereits angeheilt ist.

Die Nachbehandlung besteht im Anlegen eines Druckverbandes mit gleichzeitiger Verklebung des anderen Auges.

In den ersten drei Tagen lässt man den Operirten im Bett oder wenigstens im Zimmer bleiben. Wenn auch im Grossen und Ganzen sowohl die Vornähung als besonders die einfache Strabotomie als durchaus ungefährliche Operationen zu betrachten sind, so werden doch Fälle mitgetheilt, in denen durch Vereiterungen im Orbitalfettgewebe, durch Scleralaffection und eitrige Chorioiditis die Augen zu Grunde gegangen sind. Vor Allem dürften hier wohl directe Wundinfectionen in Frage kommen, gelegentlich aber auch Schädlichkeiten in der Heilungsperiode.

Schon aus diesem Grunde empfiehlt sich die gleichzeitige Operation beider Augen, wenn ein höherer Schielgrad eine doppelseitige Tenotomie indiciren sollte, nicht. Aber auch die Rücksicht auf die Augenstellung

lässt es vorsichtiger erscheinen, erst den Effect der einen Operation in seiner Weitergestaltung abzuwarten. Wir beobachten nämlich noch lange dauernde Nachwirkungen, welche bei Strab. convergens in der Regel den Effect vermehren, bei Strab. divergens ihn vermindern.

Die unmittelbar nach der Operation bestehende Ablenkung wird mit der Wiederanheilung der Sehne an die Sclera, vom dritten Tage an, etwas vermindert, indem der Muskel jetzt wieder einen festen Ansatzpunkt für seine Wirkung erlangt hat. Aber in einer dritten Periode, die etwa nach sechs bis acht Wochen beginnt, vergrößert sich in der Regel durch Erschlaffung der Anheftungsfäden bei Strab. convergens der Operationseffect von Neuem.

Für den Enderfolg ist maassgebend, ob ein binocularer Schact, wenn auch nur in mässigem Grade, besteht oder nicht. Ist derselbe aufgehoben, so ist die Tendenz zur Divergenz eine erheblich stärkere. Ja selbst ein ziemlicher Grad von Strab. convergens, den man nach der Operation noch bestehen lässt, kann hier allmählich in Strab. divergens übergehen. Weniger häufig, auch in Fällen, wo der binocular Schact fehlt, wird dies eintreten, wenn Hyperopie des sehenden Auges vorhanden ist, da die Accommodationsanstrengung die Convergenz unterstützt. Doch ist selbst hier zu beachten, dass sich bei jugendlicher Individuen die Hyperopie mit der Zeit in Myopie umgestaltet und damit die Accommodationstendenz, welche dem Ueberschlagen in Divergenz entgegensteht, verloren geht. Die Fälle, wo nach Jahren — selbst bei früherem binocularem Schact — Divergenz eintritt, wenngleich in der latenten Form, sind recht häufig, trotzdem sie von den besten Operateuren operirt sind. Es spielen hier zu viele Momente mit, um mit absoluter Sicherheit den Endeffect bestimmen zu können. Bei jugendlichen Individuen muss man auf jeden Fall noch einen Strab. convergens von 1 bis 2 mm nach der Operation stehen lassen. Sollte selbst, wie es ausnahmsweise geschieht, besonders wenn von Hyperopen nicht die corrigirenden Brillen getragen werden, die Convergenz im Laufe der Zeit sich mehren, so ist damit weniger verloren, da sich die Operation alsdann wiederholen lässt. — Bei Strab. divergens hingegen geht selbst eine gleich nach der Operation vorhandene Uebercorrection meist zurück.

Falsche Dosirungen des Effectes, die in der der Operation nachstfolgenden Zeit hervortreten, kann man in etwas ausgleichen, indem man Schielbrillen tragen lässt. Wird die eine Hälfte des Brillenglases verklebt, die andere, welche sich dem Antagonisten des operirten Muskels gegenüber befindet, offen gelassen, so muss das Auge sich beim Sehen dahin wenden. Es wird hierdurch der noch nicht feste Ansatz des tenotomirten Muskels gelockert und der Effect der Operation gesteigert.

Eine Verringerung des Effectes ist mittels der umgekehrt ange-

legten Schielbrille kaum zu erhoffen. Zwingt man nämlich das Auge, nach der Seite des tenotomirten Muskels zu blicken, so wird die Contraction desselben zerrend auf den noch nicht festen Sehnenansatz wirken und so der durch Dehnung des Antagonisten erstrebte Effect nicht erreicht werden. Handelt es sich um hyperopischen Strab. convergens, so kann man, wenn der Sehnenansatz nach einiger Zeit genügend gesichert ist, durch Arbeiten in der Nähe ohne Brille dem Muskel eine höhere accommodative Spannung geben. Andererseits wird man bei zu geringem Effect oder bei guter Stellung die corrigirende Convexbrille für die Nahearbeit, eventuell selbst für die Fernarbeit tragen lassen. Auch kann eine vollkommene Accommodationslähmung durch Atropin die Convergenztendenz zeitweise verringern.

Ist ein binoculares Sehen vorhanden — und es tritt öfter selbst in den Fällen zu Tage, wo vor der Operation absolut keine Doppelbilder erzielt werden konnten —, so sind die oben erwähnten Uebungen methodisch zu machen, um eine correcte Stellung zu erzielen und dauernd zu erhalten. Man beginnt mit den Javal'schen stereoskopischen Vorlagen, geht dann über zu den schwieriger zu vereinigenden Vorlagen von Burchardt (vergl. S. 152) und endet mit den gewöhnlichen bezw. geometrisch-stereoskopischen Bildern. Bisweilen werden letztere gleich körperlich gesehen, bisweilen erst nach vorangegangenen Uebungen. Auch der Hering'sche Fallversuch wird schliesslich von einer Reihe Schieloperirter richtig bestanden. — Immer ist der Wille zur binocularen Fixation dauernd anzuregen.

Der Enderfolg der Schieloperationen wird je nach der bestehenden Sehschärfe der Augen und der erreichten Normalisirung der Stellung verschieden ausfallen. In einer beträchtlichen Zahl der operirten Fälle ist der factische Effect nur ein kosmetischer. In anderen wird eine Steigerung der Gebrauchs- und Sehfähigkeit des früher abgelenkten Auges und ein mehr oder weniger vollkommener binocularer Sehsact erzielt. Da aber hierzu Nachübungen erforderlich sind, so thut man gut, die Kinder erst eine gewisse geistige Reife erreichen zu lassen und nicht vor Ablauf des 5. oder 6. Lebensjahres zu operiren, wenn es sich nicht etwa um ganz hochgradige Schielformen handelt, bei denen man sich vorläufig mit einer annähernden Richtigstellung begnügen kann.

3. Insufficienz der M. recti interni. Asthenopie.

Bei nicht wenigen Menschen geht die sonst vorhandene genaue Augeneinstellung beim Blick auf einen nahen Gegenstand verloren, sobald man ein Auge mit der Hand verdeckt: ausgeschlossen vom binocularen Sehsact weicht dasselbe, und zwar meist nach aussen ab. Diese Stellung

entspricht seiner muskulären Ruhelage. Die genaue Einstellung beider Augen auf ein nahes Object findet, abgesehen von dem Einflusse des binocularen Sehens und dem Widerwillen gegen Doppelbilder (Fusionstendenz), eine weitere Stütze in der zum Nahesehen erforderlichen Accommodationsspannung, die, wie wir wissen, stets mit Anspannung des R. internus verknüpft ist. Da Kurzsichtige hierzu weniger Accommodation bedürfen als Emmetropen und Hypermetropen, so erklärt sich, dass vorzugsweise bei ihnen eine stärkere Verminderung des Convergenzvermögens hervortritt. Es gesellen sich bei höheren Graden der Kurzsichtigkeit hierzu noch die Momente, die wir oben als den manifesten Strab. divergens begünstigend kennen gelernt haben. Aber auch bei Emmetropen und Hyperopen können wir diese Insufficienz (dynamische Divergenz, latenter Strab. divergens) beobachten, wenngleich sie weniger häufig belästigt, da beim Lesen und Schreiben keine so starke Annäherung der Objecte erforderlich ist.

Die Beschwerden sind die der Asthenopie: der Mangel an Ausdauer beim Arbeiten in der Nähe. Wenn die Patienten beispielsweise lesen, so werden nach einiger Zeit die Buchstaben undeutlich, selbst doppelt gesehen. Dazu gesellt sich Druck in und über den Augen, auch Kopfschmerzen und Uebelkeit kann die Folge sein. Es beruht dies Alles auf der unzulänglichen und bald ermüdenden Thätigkeit des R. interni. Im Beginn des Lesens werden noch beide Augen genau eingestellt; nach einiger Zeit erschläft die Kraft des R. interni: die Augen kommen in Divergenzstellung. Damit treten gekrenzte Doppelbilder auf, die dem Kranken meist nicht voll zum Bewusstsein kommen, sondern nur die Erscheinung eines „Flimmerns“ oder „Verschwommen-seins“ machen. Sucht er nun durch neuen Convergenzimpuls wieder richtig einzustellen, so wird die Schrift wieder deutlicher. Das sich wiederholende An- und Abspannen des Muskels, die Doppelbilder und die vermehrte Innervation zu ihrer momentanen Ueberwindung geben dann Anlass zu den complicirenden nervösen Erscheinungen.

Diese Form der Asthenopie wird vorzugsweise als musculäre bezeichnet, im Gegensatz zu den oben geschilderten accommodativen, retinalen und nervösen. Jedoch muss man auch sie bisweilen auf Innervationsstörungen aus centralen Ursachen zurückführen (neuralgische Insufficienz), wobei es sich, wie es scheint, vorzugsweise um eine Verkürzung der Convergenzbreite (vergl. S. 545) handelt, während bei der eigentlichen musculären Insufficienz der Recti interni einfach eine Verschiebung derselben nach der negativen Seite hin vorhanden ist (Landolt).

Insufficienz des R. externi kann ebenfalls Asthenopie veranlassen (Noyes).

Bisweilen sind ziemlich hohe Grade von Insufficienz vorhanden, ohne dass es zu asthenopischen Beschwerden kommt. Jedenfalls spielt die Stärke des Fusionsvermögens für Doppelbilder und Anderes (Accommodation; Nahebewusstsein [Hansen Grut] oder Convergenzgefühl [A. Graefe]; Wille zur binocularen Fixation) dabei eine Rolle; selbst bei insuffizienter Muskelkraft kann so eine dauernd correcte Einstellung bewirkt werden. Auch sei hervorgehoben, dass die mechanische Hebung oder Ausgleichung der Muskel-Insufficienz durchaus nicht immer die betreffenden Beschwerden verschwinden lässt. Es besteht hier oft eine Complication mit sonstiger Nervosität.

Diagnose. Die Schwierigkeit der Diagnose liegt darin, dass zeitweise durch einen erhöhten Nervenimpuls die Muskeln ihre volle Kraft zeigen können. So kann das P. proximum der Convergenz bei Annäherung eines zu fixirenden Objectes vollkommen normal sein, ebenso die Breite des durch Prismen (Basis nach aussen vor ein Auge gelegt) zu bestimmenden Adductionsvermögens. Sollten hier erheblichere Abnormitäten hervortreten, so würde die Diagnose sich daraus ergeben: doch wird bei den auch physiologisch nicht geringen Schwankungen durch diese Bestimmungen in der Regel keine ausreichende Sicherheit gewonnen.

Albrecht von Graefe hat deshalb einen anderen Versuch (Gleichgewichtsversuch) angegeben, indem er dem Patienten durch Vorhalten eines Prismas mit der Basis nach unten oder oben vor ein Auge künstlich übereinanderstehende Doppelbilder schafft. Jetzt kann das Interesse des Einfachsehens, welches ihn für gewöhnlich veranlasst, die R. interni abnorm zu innerviren und die Augen richtig zu stellen, nicht mehr in Frage kommen; die Augen werden sich so stellen, wie sie nach ihrem musculären Gleichgewicht stehen sollten. Die Prüfung wird für eine Entfernung gemacht, die der individuellen Leseweite, die ja nach dem Grade der Myopie, der etwaigen Correction durch Concavgläser verschieden ist, entspricht. Als Object wird ein schwarzer Punkt (Tintenfleck) auf weissem Papier benutzt. Dies ist besser als die senkrechte Linie mit einem darauf befindlichen Punkte, weil bisweilen schon durch die Linie, welche in eine einzige verschmolzen werden kann, die Fusionstendenz angeregt wird.

Hält man beispielsweise vor das linke Auge ein Prisma von 18 Grad Basis nach unten, und blickt auf den schwarzen Punkt des in 25 cm Entfernung gehaltenen Papiers, so wird der, welcher eine normale Augenstellung hat, jetzt zwei Punkte sehen, die gerade über einander stehen: der höhere gehört dem linken Auge an. Tritt aber eine Divergenz der Augen ein, so rückt das höhere Bild des linken Auges nach rechts herüber. Dieses Auftreten von gekreuzten Doppelbildern erweist

die Insufficienz der *M. recti interni*. Den Grad der Insufficienz können wir durch das Prisma ausdrücken, welches mit der Basis nach innen vor das andere Auge gelegt, die Doppelbilder wieder gerade übereinander bringt. In der Regel sind beide *R. interni* insufficient; sollte der eine es im höheren Grade sein, so lässt sich dies in doppelter Weise erkennen. Bei Bestimmung des *P. prox.* der Convergenz wird das betreffende Auge mit ziemlicher Regelmässigkeit zuerst abweichen; jedoch können hier auch Differenzen in der Refraction und Sehschärfe eine beeinflussende Rolle spielen. Besser ist es für die Nähe (etwa 30 cm) das Adductionsvermögen zu bestimmen, indem man zuerst das stärkste Prisma feststellt, welches beim Vorlegen vor das linke Auge (Basis nach aussen) im Interesse des Einfachsehens des fixirten Objectes überwunden werden kann, und dann — aber nach längerer Ruhepause — macht man dieselbe Bestimmung, indem man das Prisma vor das rechte Auge legt. Zeigen sich hier Differenzen in der Stärke der Prismen, so hat das Auge, welches nur das schwächere Prisma durch Schielen überwindet, auch den schwächeren *R. internus*. —

Der Gleichgewichtsversuch ist zur Diagnose der Insufficienz nicht in allen Fällen ausreichend, da er durch Accommodationsänderungen, durch den Willen zur genauen binocularen Fixation und selbst durch eintretende Fusionstendenz bisweilen schwankende Resultate giebt: öfter gehen dem Kranken die Punkte hin und her, stehen nicht fest u. s. w.

Alfred Graefe bestimmt den Grad der Insufficienz daher etwas anders. Er legt vor ein Auge ein Prisma mit der Basis nach innen, lässt einen Punkt in der entsprechenden Entfernung fixiren, bedeckt alternirend die Augen und sieht nun, ob nach dem Wiederfreilassen das betreffende Auge eine Einstellungsbewegung macht. Rückt es nasalwärts, so ist seine Ruhestellung eine mehr divergente, das Prisma wäre also zu schwach, und umgekehrt. Das Prisma, unter dem die Augen, bedeckt und wieder frei gelassen, still stehen bleiben, entspricht der Ruhestellung.

Es liegt in der Natur der Insufficienz, dass der Grad derselben für den Blick auf nähere oder fernere Gegenstände ein verschiedener ist, für weitere Entfernungen geringer. Es ist daher nicht selten, dass der Gleichgewichtsversuch, beim Blick auf ein in 4 oder 5 m befindliches Licht angestellt, vollständig normale Stellung, ja selbst einen latenten Strabismus convergens ergiebt.

Therapie. Die Behandlung kann eine friedliche oder operative sein. Bei geringerem Grade ist die erstere immer vorzuziehen und selbst bei höheren Graden kann man öfter durch theilweise Correction die Beschwerden heben. Man kann versuchen durch sehr vorsichtig angestellte stereoskopische Uebungen, wie wir sie oben zur Behandlung

des Strab. convergens empfohlen haben, eine Stärkung der R. interni zu erzielen: doch muss man eine genaue Controle führen, da eine Ueberanstrengung derselben, wie sie hierbei leicht vorkommt, gerade im Gegentheil eine Verringerung ihrer Kraft zur Folge haben könnte. Mehr verspricht der constante Strom, zeitweises Aufgeben der Nahebeschäftigung, allgemeine Kräftigung. Symptomatischen Nutzen bringen Prismen, deren Gebrauch für eine Insufficienz bis zu sechs oder acht Grad immer angezeigt ist. Hat man in der Leseweite des Patienten (beispielsweise 30 cm) eine Insufficienz von sechs Grad gefunden, so verordnet man ihm zur Arbeit eine Brille, die beiderseits Prismen von drei Grad hat. Prismen über fünf Grad sind wegen ihrer Schwere und Farbenzerstreuung nicht gut verwendbar. In den höhergradigen Insufficienzen wird man sich demnach, wenn man nicht operiren will, mit partieller Correction oder einer Combination mit sphärischen Gläsern helfen. Durch letztere legt man die Leseweite etwas hinaus und wird dann in der Regel für die grössere Entfernung auch eine geringere Insufficienz constatiren. Hätte ein Myop 6'0, wenn er in seinem Fernpunkt (16.6 cm) die Schrift liest, ohne Correction eine Insufficienz von 10 Grad, so könnte man durch ein Concavglas 3'0 den Ferupunkt auf 33.3 cm hinausrücken. Liest er nunmehr in 22 cm, so ergibt die Messung in der Regel eine geringere Insufficienz (beispielsweise sechs Grad). Es hat hier nicht nur die Entfernung einen Einfluss auf Verringerung der Insufficienz geübt, sondern auch die unter der Brille erfolgende stärkere Accommodationsspannung. Die Brille würde dann so verschrieben werden: Brille, beiderseits: $-3'0$, Prisma 3 Grad, Basis nach innen. Bisweilen genügt schon einfach das Tragen sphärischer Gläser, um durch Hinausrücken der Leseweite die Insufficienz zum Verschwinden zu bringen oder auf ein minimales Maass zurückzuführen. In letzterem Falle kann man auch die prismatische Wirkung, welche stärkere Concavgläser ausüben, sobald man durch ihre Randpartien sieht, benutzen. Man lässt das Brillengestell so einrichten, dass der Kranke beiderseits durch die innere Hälfte des Concavglases sehen muss.

Die operative Behandlung besteht in der Strabotomie des R. externus; wenn sich der R. externus eines Auges stärker als der des anderen erweist, so wird am ersteren Auge operirt.

Wie wir gesehen, ist die Insufficienz für verschiedene Entfernungen verschieden. Hauptsächlich kommt die Leseweite und die grössere Sehweite von 4 bis 5 m in Betracht. Nehmen wir an, in ersterer Entfernung bestehe eine Insufficienz von 16 Grad; in letzterer gar keine Insufficienz. Würden wir jetzt durch eine Tenotomie des R. externus, die gleich 16 Grad Prismawirkung wäre, für die Leseweite Gleichgewichtsstellung erreichen, so entstände für die Entfernung ein Strabismus

convergens von 16 Grad: Patient würde für die Ferne gleichnamige Doppelbilder erhalten. Allerdings könnte er bei gutem Fusionsvermögen dieselben vielleicht zusammen bringen und so den entstehenden Strabismus convergens latent machen. Ob er dazu im Stande ist, müssen wir vor der Operation in der Weise zu erfahren suchen, dass wir ihn durch Prismenvorlegung, Basis nach innen, für die Ferne gleichnamige Doppelbilder schaffen und sehen, ob er sie dauernd durch dynamische Divergenz vereinen kann. Ist beispielsweise unser Patient im Stande, wenn er auf ein 5 m entfernt stehendes Licht blickt, während ihm in ein Auge ein Prisma von 16 Grad mit der Basis nach innen gelegt wird, die entstehenden Doppelbilder zu verschmelzen, so wird er es voraussichtlich auch nach der Tenotomie können: wir können also eine Operation = 16 Grad ausführen. Ueberwindet er hingegen nur Prisma von 10 Grad, so wird die Tenotomie nur darauf hin zu dosiren sein; es bliebe dann für die Nähe noch eine Insufficienz von 6 Grad, welche durch Prismen eventuell corrigirt werden könnte. Bei erheblich höheren Differenzen ist die Operation überhaupt nicht mit Nutzen auszuführen. Um gleich nach der Tenotomie des Externus, die, vorsichtig ausgeführt, v. Graefe für diese Fälle durchschnittlich in ihrem definitiven Eriolg gleich der Ablenkung eines Prismas von 16 Grad setzt, die definitive Stellung ungefähr abschätzen zu können, ist ein Licht in mindestens 3 m Entfernung, welches etwa 15 Grad nach der Seite des nicht operirten Auges hin gehalten wird, bei etwas gesenkter Ebene zu fixiren. In dieser sogenannten Electionsstellung soll Gleichgewicht oder höchstens eine Convergenz von Prisma 3 Grad bestehen: Abweichungen nach einer oder der anderen Richtung sind zu corrigiren. Alfred Graefe, der genaue Nachuntersuchungen angestellt hat, betont, dass durchaus nicht immer die Electionsstellung der definitiven Wirkung entspreche. Er legt mehr Gewicht auf die nach der Tenotomie des Externus auftretende Abductionsbeschränkung, die nie über 5 mm steigen darf, und weiter auf die Lage des Indifferenzpunktes (d. h. desjenigen Punktes, auf welchen unter der deckenden Hand binoculare Einstellung erfolgt), der in der Regel nicht näher als 30 cm liegen soll. Tritt auch bei noch grösserer Annäherung keine Divergenz ein, so ist eine den Effect verringemde Suture einzulegen, um spätere Convergenz zu vermeiden. Wenn man nach diesen Regeln die Operation dosirt, so hat in den ersten Tagen das Auftreten gleichnamiger Doppelbilder, welche das Vorhandensein einer Convergenzstellung beweisen, in der Regel nicht viel zu bedeuten, da sie mit der zunehmenden Wirkung des Externus wieder zu verschwinden pflegen.

Im Grossen und Ganzen wird man gut thun, die Operation auf die Fälle zu beschränken, bei denen auch für die Ferne eine Insufficienz

der Interni nachweisbar ist. Der definitive Erfolg der Operation tritt in der Regel nach sechs bis acht Wochen hervor.

4. Augenmuskelkrämpfe. Nystagmus.

Die Augenmuskelkrämpfe sind meist tonischer Natur. So beobachtet man starre, associirte Blickrichtungen bei verschiedenen Hirn- und Meningealaffectionen; ebenso bei epileptischen und anderen Krämpfen. Bei einer Hysterischen stellte sich, wie ich gesehen, zeitweise eine krampfhaft Convergenz der Sehachsen, die gegen den Nasenrücken hin gerichtet waren, ein und bewirkte das Auftreten von Doppelbildern und Schwindelerscheinungen.

Bekannt ist die *Déviacion conjugée*, die Prévost beschrieben hat. Hier besteht eine starke Seitwärtsstellung der Augen, welche bei Grosshirnverletzung der betreffenden Seite zugekehrt — die Kranken sehen den Krankheitsherd an —, bei Erkrankungen im Pons, Pedunculus cerebelli und Cerebellum nach der entgegengesetzten Seite gerichtet ist. Doch sind neben bestätigenden Erfahrungen auch entgegengesetzte (Bernhardt) veröffentlicht worden. Nach den oben erwähnten Untersuchungen würden Reizungen der Rinde, speciell des Hinterhauptlappens ebenfalls associirte Abweichung der Augen nach der entgegengesetzten Seite bewirken.

Als Nystagmus*) (*νοστάζω* ich nicke), Augenzittern, bezeichnen wir eigenthümliche, hin und her zitternde Bewegungen, die fast stets beide Augen treffen und associirt verlaufen. Wenn die Bewegungen wie meist von rechts nach links, oder von oben nach unten gerichtet sind — eine diagonale Richtung ist selten —, so nennt man den Nystagmus oscillatorisch; drehen sich die Augen um die Blicklinie in Radbewegungen, rotatorisch. Bisweilen werden auch gleichzeitig schwankende Kopfbewegungen gemacht.

Der Nystagmus findet sich in der Regel bei Individuen, die von Kindheit an sehschwach sind; gewöhnlich ist der Grad der Sehschwäche bei beiden Augen verschieden.

Aber auch bei Individuen mit voller Sehschärfe wird bisweilen ein von Kindheit an bestehendes Augenzittern beobachtet. Eine Störung in der Localisation der gesehenen Gegenstände ist trotz der beständigen Bewegungen nicht vorhanden. Nicht selten besteht neben dem Nystagmus noch Strabismus convergens. Häufig findet sich eine bestimmte Blickstellung, bei der eine annähernde Ruhe der Augen eintritt (Böhm).

*) Deutsche Heerordnung. §. 9 Abs. 2 Landsturm 1. Aufgebots: Anlago 4. 9a. Augenzittern (Nystagmus). — Vergl. S. 66.

während bei anderen Blickrichtungen ein sehr vermehrtes Zucken sich einstellt. Auch Gemüthseregungen häufen die Zuckungen. Im Alter verringern sie sich bisweilen. Vorübergehende Zuckungen beobachtet man gelegentlich an disponirten Augen während entzündlicher Affectionen, wenn sie plötzlich dem Licht ausgesetzt werden, nach Trigeminusreizungen (Raehlmann) u. s. f.

Die Ursachen des Nystagmus sind vorzugsweise in Innervationsanomalien zu suchen. Dass er im Interesse besseren Sehens entstehe, indem nach einander verschiedene Netzhautstellen des schwachsichtigen Auges dem Object gegenübergestellt werden (Arlt), dürfte nicht anzunehmen sein: dagegen spricht sein Vorkommen bei gutsehenden Augen und sein Fehlen bei einer Reihe sehr schwachsichtiger Augen, ebenso auch die Verschiedenartigkeit der Bewegungsformen. Für die meisten Fälle erscheint die Wilbrand'sche Erklärung mit einer gewissen Modification zutreffend. Dieselbe geht von der Anschauung aus, dass die Centren im Mittel- und Kleinhirn, welche auf Reflexe hin die Augenbewegungen beeinflussen, hier überwiegend zur Geltung kommen gegenüber den Seh- und willkürlich wirkenden Bewegungscentren des Grosshirns. Werden letztere in den Hintergrund gedrängt, etwa durch primäre oder auch reflectorische Reize, die von den Hautnerven, den sensiblen Fasern des Trigeminus und der halbcirkelförmigen Kanälen des Ohres den Klein- und Mittelhirncentren zugehen, so entstehen nystagmische Bewegungen. Dass überwiegende Reize der reflectorischen Centren Augenzuckungen hervorbringen können, dafür sprechen physiologische und pathologische Befunde. Um aber den typischen Nystagmus zustande zu bringen, bedarf es ausserdem noch der Sehintentionen. Denn abgesehen davon, dass eigentlicher Nystagmus bei denen, die im späteren Alter erblindet sind, fast stets fehlt, so finden wir ihn auch meist nicht bei Individuen, die in früher Jugend vollständig erblindet sind. Dieselben zeigen zwar häufig unwillkürliche associirte Augenbewegungen, die bald nach rechts, bald nach links oder unten gerichtet sind: aber das eigentliche nystagmische Zucken, wo bei den excessivsten Bewegungen ein Spiel von Nachlassen und Wiederanspannen eintritt, fehlt ihnen. Meiner Meinung nach ist bei diesem nystagmischen Zucken gerade dem Mitwirken des Sehens eine hervorragende Rolle zuzuschreiben. Durch ihn werden die unwillkürlichen Bewegungen, welche durch das Ueberwiegen der reflectorischen Centren bedingt sind, im Interesse des Sehens durch willkürliche Fixationsbestrebungen unterbrochen. Dies giebt zu einem zwischen beiden Einflüssen ausbrechenden Kampf Anlass.

Unwillkürliche nystagmusähnliche Augenzuckungen finden sich gelegentlich bei Centraleiden: so besonders bei disseminirter Sclerose (Charcot, Uhthoff), bei Pachymeningitis (Fürstner), Sinusthrom-

bose (Nothnagel), hereditärer Ataxie (Friedreich) und Cerebrospinal-Meningitis (Leyden). Hier werden die Kranken auch durch die Scheinbewegungen der angesehenen Objecte belästigt.

Eigenartig ist der Nystagmus, der bei Bergleuten der Kohlenwerke zur Beobachtung kommt (P. Schröter). Während bei hellem Licht die Augen ihre normale Stellung innehaben, befällt sie im Dämmerlicht Nystagmus. Die Bewegungen treten am stärksten beim Blick nach aufwärts hervor, beruhigen sich bei gesenkter Visirlinie. Dabei entstehen durch die Scheinbewegungen, welche die Gegenstände annehmen, erhebliche Sehstörungen. Oft ist Hemeralopie damit verknüpft. Die Ursache der Erkrankung liegt in einer durch Ueberanstrengung entstandenen Parese des Muskeltonus der Heber des Auges (Nieden), durch die gebückte Körperhaltung und die gewöhnlich nach oben gerichtete Augenstellung, welche die Leute bei der Arbeit anwenden müssen, veranlasst; hierzu kommt die beständige Anstrengung, im Dunkeln zu erkennen.

Die Behandlung des Nystagmus der Schwachsichtigen ist im Ganzen aussichtslos. Besteht gleichzeitig Strabismus convergens, so kann man durch Operation desselben meist auch eine gewisse Verringerung der nystagmischen Zuckungen erzielen. Blaue Brillen sind öfter den Kranken angenehm.

Die Bergleute, welche von Nystagmus befallen werden, müssen ihre Beschäftigung aufgeben. Neben roborirendem Verfahren sind Strychnin-injectionen und der constante Strom mit Nutzen angewandt worden. Gehen die Patienten nach erlangter Heilung wieder in die Bergwerke, so treten in der Regel Recidive auf.

Zweites Kapitel.

Erkrankungen der Orbita.

Anatomie.

Die Orbita entspricht ihrer Form nach einer abgestumpften vierseitigen Pyramide, deren basale Oeffnung der Gesichtsfläche zugekehrt ist. Die Achsen beider Augenhöhlen convergiren in der Weise nach hinten, dass sie sich bis zur Sella turcica verlängert, unter einem spitzen Winkel schneiden würden. Dieser Winkel ist bei den einzelnen Individuen verschieden gross. Die obere Wand (das Dach) der Orbita wird von der Pars orbitalis des Stirnbeines, die vorn in den Margo supra-orbitalis endet, weiter hinten vom kleinen Flügel des Keilbeins gebildet; die untere Wand vom Planum orbitale des Oberkiefers und Proc. maxillaris des Jochbeines (Margo infraorbitalis), nach hinten vom Processus orbitalis des Gaumenbeines; die innere von der Lam. papyracea des Siebbeines, vom Thränenbein und ganz vorn vom Proc. frontal. des Oberkieferbeines (letzterer bildet mit dem Proc. nasalis des Stirnbeines den inneren Augenhöhlenrand), nach hinten vom vorderen Theil der Seitenfläche des Keilbeinkörpers; — die äussere Wand hinten von dem grossen Keilbeinflügel und vorn von dem Jochbein (Marg. temporalis). Durch das an der Spitze des Pyramidenraumes befindliche Foramen opticum treten der N. opticus, unter- und lateralwärts von ihm die Art. ophthalmica ein. Weiter nach aussen liegt die Fissura orbital. super., welche dem N. oculomotorius, trochlearis, abducens, R. opthalm. n. trigemini sowie der Ven. ophthalmica superior und inferior Durchtritt gewährt und dieser gegenüber nach unten mit lateraler Richtung die Fiss. orbitalis inferior, welche theilweise von Fasermassen ausgefüllt für den Subcutaneus malae und Infraorbitalis nebst den Vasa infraorbitalia und einem Ast der Ven. ophthalmica facialis bestimmt ist. Sie verbindet die Orbita mit der Fossa pterygopalatina und der unteren Schläfengrube, was für die Fortsetzung von Geschwülsten von Bedeutung ist.

Die vordere Grenze der Augenhöhle bildet der starke Orbitalrand. Um die von ihm eingeschlossene Orbitalöffnung in ihrer Grösse zu bestimmen, pflegt man den Höhendurchmesser und den Breitendurchmesser

festzustellen und daraus den Orbital-Index (Höhendurchmesser \times 100, dividirt durch den Breitendurchmesser) zu berechnen. Besonders in den letzten Jahren sind zahlreiche derartige Messungen ausgeführt worden, um etwaige Beziehungen der Augenhöhlen-Öffnung zu der Entstehung des myopischen Augenbaues klarzulegen (vgl. S. 74).

Am oberen Rande der Orbita, etwa dem Ende des inneren Drittels entsprechend, findet sich die *Incisura supraorbitalis*, durch welche der gleichnamige Nerv und die Arterie zur Stirn ziehen. Etwa 4 mm unter dem unteren Orbitalrande verlassen Nervus und Arteria *infraorbitalis* auf der Wange durch das Foramen *infraorbitale* den *Canalis infraorbitalis*, durch welchen sie am Boden der Augenhöhle gezogen sind.

Die Arteria *ophthalmica*, welche aus der *Carotis interna* stammt, giebt zuerst einen Ast ab, aus dem die Arter. *centralis retinae* und die medialen Ciliararterien entspringen, weiterhin die lateralen Ciliararterien, die Arteria *lacrymalis* und die Art. *supraorbitalis*. Ueber den Sehnerv zur medialen Seite fortgehend, heisst der Hauptstamm Arteria *nasofrontalis* und endet in die Arteria *frontalis* und A. *ethmoidalis anterior*. Das venöse Blut wird durch die Ven. *ophthalmica superior* und *inferior* — letztere ergiesst sich meist noch innerhalb der Augenhöhle in die erstere — in den Sinus *cavernosus* der Schädelhöhle entleert. Aber es bestehen ausgedehnte Communicationen mit den Venen der Schläfengegend und der Kopfhaut, so dass bei Stauungen in dem Sin. *cavernosus* ein Abfluss des Blutes dorthin um so eher möglich ist, da den Orbitalvenen die Klappen fehlen. An der äusseren Seite des Opticus liegt das Ganglion *ciliare*, welches eine lange Wurzel vom N. *nasociliaris* des Trigemini und eine kurze vom N. *oculomotorius*, ausserdem sympathische Fasern aus dem Plexus *caroticus* erhält. Aus ihm entspringen die kurzen Ciliarnerven, welche am hinteren Pole in den Bulbus dringen; die langen Ciliarnerven kommen von N. *nasociliaris*.

Abgesehen von dem Bulbus und den zu ihm gehörigen Muskeln, Gefässen u. s. w. enthält die Orbita reichliches Fettgewebe. Dasselbe zerfällt in zwei abgetrennte Partien, von denen die eine innerhalb des Muskeltrichters, die andere ausserhalb desselben liegt. Die Grenzmembran des Fettzellgewebes gegen den Bulbus und die *Conjunctiva* hin bildet die Tenon'sche Kapsel. Die sich gegenüberliegenden Flächen der letzteren und des Bulbus sind mit einem Endothel überzogen: zwischen ihnen liegt ein Lymphraum, welcher nach hinten in den über der äusseren Sehnervenscheide liegenden *supravaginalen* Raum übergeht (Schwalbe).

Das Periost der Orbita (Periorbita) geht am Orbitalrande in eine Fascie über, welche an dem Tarsus der beiden Lider und an dem *Ligamentum canthi internum* und *externum* endet (Fascia *tarso-orbitalis*).

Hierdurch wird der Orbital-Inhalt nach vorn vollständig abgeschlossen; eine Verletzung der Fascie bei Lidoperationen lässt das Fettzellgewebe der Augenhöhle oft in unangenehmer Weise hervorquellen.

1. Knochenerkrankungen.

In der Regel treten die Erkrankungen der knöchernen Orbitalwände unter dem Bilde der Periostitis auf, welcher später Caries und Necros folgen; seltener sind letztere Affectionen primär. Besonders häufig wird der Randtheil der Orbita betroffen. Unter dumpfer Schmerzempfindung schwillt das betreffende Augenlid an und röthet sich. Es kommt zu einer umschriebenen Geschwulst, die anfangs sehr hart, sich später meist erweicht; nach erfolgtem Durchbruch entleert sich Eiter. Die Sonde stösst auf rauen Knochen. Gewöhnlich folgt dann Verwachsung der Haut mit dem Knochen, Narbenschumpfung und Ektropium. In einzelnen Fällen erfolgt auch Resorption und Zertheilung ohne Eiterung. Sitzt die Knochenaffection in der Tiefe der Orbita, so bestehen meist heftigere Entzündungserscheinungen: der Augapfel tritt hervor, die Conjunctiva bulbi wird chemotisch; oft entsteht durch die Verschiebung des Auges Doppeltsehen. Es lässt dies auf ein Uebergreifen der Entzündung auf das benachbarte orbitale Fettzellgewebe schliessen.

Als besonders charakteristisch für die Periostitis gilt die Schmerzhaftigkeit der entsprechenden Orbitalwand bei Druck mit dem Finger. Um den Sitz der Affection zu finden, muss man die Orbita betasten und oft tief mit dem Zeigefinger eingehen. Ferner pflegt die Haut und das subcutane Bindegewebe selbst bei tiefsitzender Periostitis weniger intensiv betheiligt zu sein, als bei einer primären Entzündung des Fettzellgewebes der Orbita. Gesellt sich zu tiefsitzenden Periostiten secundär eine Entzündung des Fettzellgewebes, so ist dieselbe gewöhnlich local begrenzt, fühlt sich als festere umschriebene Masse an und drängt den Bulbus zur Seite, so dass seine Beweglichkeit nach der entsprechenden Richtung hin beschränkt wird. Dennoch lässt sich zwischen primärer Fettzellgewebsentzündung und Periostitis nicht immer mit Sicherheit die Diagnose stellen. Heftige Schmerzen, oft in der Nacht exacerbirend, begleiten nicht selten das Leiden. —

Die Knochenaffectionen der Orbita, besonders des Randes derselben, kommen vorzugsweise im jugendlichen Lebensalter zur Beobachtung. Ich habe bei einem dreivierteljährigen Säugling eine ohne Ursache entstandene acute Ostitis des rechten Oberkiefers mit Lidödem und Exophthalmus beobachtet, die innerhalb 8 Tagen zu ausgedehntem Eiterdurchbruch in die Alveolen und in die Nase führte. Meist liegt scrophulöse (tuberkulöse) Diathese zu Grunde, öfter geben auch Traumen den ur-

mittelbaren Anlass. Im späteren Lebensalter spielt Syphilis eine bedeutende Rolle.

Die Prognose ist, falls nur die Randpartie ergriffen, eine verhältnissmässig gute. Hat jedoch die Periostitis oder Caries in der Tiefe der Orbita ihren Sitz, so wird sie bedenklich, da durch die Fortsetzung der Erkrankung auf das Fettzellgewebe oder auf die Venen, wobei eine Thrombosirung derselben zu Stande kommt, deletäre Augenentzündungen, Sehnervenatrophie, ja selbst ein Uebergreifen auf das Gehirn oder Pyämie veranlasst werden kann. Plötzlich auftretendes hohes Fieber, starker Exophthalmus, Benommenheit pflegen diesen Ausgang einzuleiten. Besonders gefährlich sind die am Orbitaldache in der Tiefe sitzenden Processe. Es kann Durchbruch in die Hirnhöhlen und von diesen aus, oder auch direct, in das Gehirn erfolgen.

Die Behandlung wird die Constitution berücksichtigen müssen. Besonders gilt dies von Scrophulose und Syphilis. Bei letzterer sind grosse Dosen von Jodkali oft von Nutzen. Local kann man im Beginn durch Blutentziehungen, Einreibungen mit Mercurialsalbe in die Umgebung oder Bepinselung mit Jodtinctur die Entzündung zu bekämpfen suchen. Kalte Umschläge werden selten Verwendung finden. Ist die Affection weiter vorgeschritten, so dass eine Eiterung zu erwarten ist, so sind warme antiseptische Umschläge angezeigt. Durch Einschnitte mit nachfolgender Drainage suche man frühzeitig dem Eiter Abfluss zu schaffen. Es ist dies besonders bei tief sitzenden Affectionen von Nöthen. Man geht hier an der Seite, wo das Leiden vermuthet wird, mit einem schmalen Scalpell durch die Conjunctiva oder Lidhaut längs der Orbitalwand möglichst in die Tiefe: — die Orbita misst in sagittaler Richtung bei Erwachsenen circa 4-5 cm. Natürlich hüte man sich, den Bulbus oder die Knochenwand zu perforiren. Selbst wenn sich wenig oder kein Eiter entleert, pflegt diese Incision durch die folgende Blutung und Entspannung Vortheil zu bringen, auch ist dem sich bildenden Eiter ein Weg gebahnt, den man durch Einlegen von Jodoform-Gaze offen halten kann. Besteht eine Eiterung, so sucht man durch Drainröhren Abfluss zu schaffen. Einspritzungen sind zu vermeiden, da sie den Orbitalinhalt und die Spannung vermehren; hingegen ist die Einführung von Tampons mit Jodoform oder Jodoformsalbe von Nutzen. Nekrotische Knochenstücke extrahire man.

2. Entzündung des Fettzellgewebes. Venenthrombose.

Bei der Entzündung des Fettzellgewebes der Orbita (Orbital-Phlegmone) besteht eine Protrusion des Augapfels, meist gerade nach vorn; Röthung und Chemose der Conjunctiva; Röthung und Schwellung der

Lidhaut, besonders das obere Lid hängt in den schweren Fällen unbeweglich herab; dabei ist der Bulbus in seiner Motilität beschränkt, öfter sind Doppelbilder vorhanden. Auch Störungen des Sehvermögens treten auf; ebenso Schmerzen in der Tiefe der Augenhöhle und Stirngegend; Fiebererscheinungen und Dyspepsie. Der Augapfel erscheint bei der Bestastung härter, ebenso die Umgebung desselben. Bildet sich Eiterung, so tritt an einer umschriebenen Stelle der Conjunctiva oder Lidhaut eine Geschwulst auf, die später fluctuirt. Mit der Eiterentleerung verringern sich sämtliche Erscheinungen.

Nicht selten setzt die Affection auf das Auge über; es kommt zu eitrigem Chorioiditis, die zur Phthisis führt, oder auch die mangelhafte Lidbedeckung bewirkt Hornhautverschwärung. Ebenfalls nicht selten sind Erblindungen durch Erkrankungen des Sehnerven (Neuritis, gelegentlich auch eine einfache Venenschlängelung, nach der schliesslich doch noch Atrophie eintritt). Es ist nicht unwahrscheinlich, dass die plötzlich eintretende Erblindung vorzugsweise auf die Gefäss-Compression zu schieben ist. Auch Netzhautblutungen und -ablösungen sind beobachtet.

Bisweilen werden die Orbitalvenen thrombosirt und geben zu Pyämie Anlass. Die Thrombose dringt öfter bis in den Sin. cavernosus und kann selbst durch die Sin. intercavernosi auf den Sin. cavernosus der anderen Seite übergreifen und so doppelseitigen Exophthalmus hervorrufen; ausnahmsweise, wie ich in einem Fall gesehen, bleibt sie auf die Orbitalvenen beschränkt. Handelt es sich, wie meist, um eine septische Venenthrombose, so beobachtet man auch in der Umgebung des Auges, besonders an den Lidern Abscedirungen, bisweilen so kleine, dass sie als Eiterpunkte erscheinen. In den Muskeln der Orbita und in den Gefässwänden habe ich ebenfalls Abscesse, zum Theil mit Coccen durchsetzt, gefunden. Das Fettzellgewebe ist serös oder eitrig infiltrirt.

In diesen schweren Fällen gehen die Kranken meist an eitrigem Meningitis, Hirnabscessen oder Pyämie zu Grunde.

Die primäre Hirnsinusthrombose kann ähnliche Erscheinungen, wie wir sie bei der Orbitalphlegmone haben, hervorrufen: so einseitigen Exophthalmus, Hyperämie und Oedem der Bindehaut, des Orbitalfettzellgewebes und des Augenlides. Es kommt hier aber nicht zu Eiterungen. Als besonders charakteristisch wird das gleichzeitige Bestehen eines Oedems in der Gegend des Processus mastoideus angegeben, ebenfalls durch Stauung von in den Sin. cavernosus sich ergiessenden Venen bedingt. Auch die Chorioiditis suppurativa geht öfter mit ähnlichen Symptomen wie die Orbitalfettzellgewebsentzündung einher: eine genaue Untersuchung des Bulbus und seine eventuelle Intactheit wird den Ausschlag geben. —

Die Orbitalphlegmone entsteht — abgesehen von directen infectiösen

Verletzungen oder Operationen — am häufigsten durch ein Uebergreifen der Entzündung von nahe gelegenen Krankheitsherden (Gesichtserysipel, Caries der Orbita, eitrigen Thränensackleiden, Affectionen der angrenzenden Knochenhöhlen, Wurzerkrankungen der Oberkieferzähne u. s. w.). Ich habe in Folge einer umschriebenen syphilitischen Caries eines Nasenbeines erst einseitige, dann doppelseitige Phlegmone der Orbita mit Venenthrombosirung und letalem Ausgange auftreten sehen.

In anderen Fällen handelt es sich um metastatische Vorgänge: so bei Carbunkel-, Milzbrand- oder Rotzinfektionen, Pyämie. Auch nach schweren Typhen und Scharlach wurden Orbitalphlegmonen beobachtet. — Uebrigens ist eine gewisse Entzündung des orbitalen Fettzellgewebes bei jeder Panophthalmitis vorhanden.

Die Therapie wird sich nach den Ursachen richten. Bei genuiner Fettzellgewebsentzündung kann man im Anfang, wie oben bei der Periostitis orbitae erwähnt, antiphlogistische Behandlung anwenden, später sind lauwarne antiseptische Umschläge und vor Allem frühzeitige Entleerung des Eiters angezeigt.

Bei der Phlegmone des orbitalen Fettzellgewebes pflegt die Tenon'sche Kapsel durch Verdickung und Infiltration mit betheiligt zu sein. Ob sie sich, ohne dass das Fettzellgewebe in Mitleidenschaft gezogen wird, auch isolirt entzündet, erscheint fraglich; doch könnte ein anatomischer Befund von Kuhnt so gedeutet werden. Man hat die bezügliche Affection als Tenonitis bezeichnet. Ihre Symptome bestehen in gehinderter Beweglichkeit des Bulbus mit leichter Hervortreibung und Chemose der Conjunctiva: also in Erscheinungen, die auch bei der Orbitalphlegmone vorhanden sind, nur weniger heftig und ausgeprägt; der Verlauf dieser Fälle ist meist ein günstiger (Hock).

3. Exophthalmus. Morbus Basedowii.

Abgesehen von den eben behandelten Affectionen finden wir den Bulbus nach vorn gedrängt (Exophthalmus), wenn der Inhalt der Orbita durch vermehrte Füllung (Hypertrophie des Fettzellgewebes, stärkere Blutfülle und Oedem [so bei Hirnsinus-Thrombose], Blutungen, Emphysem, Cysten, Tumoren) zunimmt, oder wenn durch Ausdehnung der anliegenden Höhlen (Antr. Highmori, Stirnhöhlen, Nasenraum u. s. w.) oder Knochenverdickungen (Exostosen, allgemeiner Verdickung der Knochen: Leontiasis ossea) der Orbitalraum beschränkt wird. Bei Empyem des Sin. frontalis, das gewöhnlich als Folge heftigen Schnupfens auftritt, pflegt die Geschwulst am inneren oberen Augenwinkel zu sitzen, öfter mit deutlich fühlbarer Fluctuation; durch frühzeitige Incision —

das Knochengewebe kann stellenweise zu Grunde gegangen sein — oder Trepanation ist der Inhalt zu entleeren. Auch durch Eiterungen in der oberen Nasenhöhle habe ich ein Einwärtsdringen der medialen Orbitalwand mit Exophthalmus entstehen sehen. Ein periodischer Exophthalmus wurde beim Beugen des Kopfes als Folge varicöser Venenerweiterungen der Orbita beobachtet (Magnus). Ebenso kommt gelegentlich nach einer Verletzung des Thränensackes und Thränenbeines durch die abnorme Communication zwischen Nase und Orbita beim Niesen und Schneuzen ein Emphysem mit Exophthalmus zu Stande, das bald wieder verschwindet, aber durch ähnliche Veranlassungen in den nächsten Tagen wieder von neuem sich bilden kann. Mit der Heilung, die in der Regel spontan erfolgt, ist dem Luft Eintritt in die Orbita der Weg verlegt.

Ein abnormes Zurücksinken des Augapfels (*Enophthalmus*) tritt bei starkem Schwund des Fettzellgewebes ein: bei asiatischer Cholera bisweilen innerhalb weniger Stunden durch den Wasserverlust (v. Graefe). Ebenso beobachtet man das Zurücksinken bei neurotischen Gesichtsatrophien und bei Ophthalmomalacie. Auch nach Traumen sieht man bisweilen Enophthalmus: er ist bedingt durch eine narbige Schrumpfung des Fettzellgewebes oder durch Lageveränderung in Folge von Knochenfractur. Das Auge ähnelt dann, wenn es seine natürliche Lage behalten hat, sehr einem künstlichen. Ich habe einen derartigen Fall gesehen, der durch Eindringen einer Revolverkugel von der Schläfe her bedingt war. In einem zweiten Falle war der Bulbus zurückgesunken und nach unten dislocirt in Folge schwerer cariöser Processe, die neben der Orbitalwandungen noch die Nasenknochen betroffen hatten.

Um das Hervorstehen des Augapfels dem Grade nach zu messen, sind eine Reihe von Exophthalmometern angegeben worden (H. Cohn, Emmert, Zehender, Snellen u. A.). Sie gehen der Hauptsache nach davon aus, dass auf den äusseren Orbitalrand (bezw. Stirnrand) horizontal ein mit Maasstheilung versehenes Lineal gesetzt wird, an welchem man durch Visiren auf den Hornhautscheitel die Entfernung dieses vom Orbitalrande bestimmt. Wenn man durch Verschieben eines horizontalen Stabchens auf dem Lineal gegen die Cornea hin den Abstand messen will, so sieht man oft ein deutliches Zurückziehen des Bulbus vor der drohenden Berührung. Die Schwankungen in der Entfernung zwischen Hornhautscheitel und Orbitalwand sind bei den einzelnen Individuen ziemlich gross. In pathologischen Fällen ist die Vergleichung beider Augen des Kranken von besonderer Wichtigkeit; doch kommen auch angeborene Verschiedenheiten beider Gesichtsseiten vor. —

Bei Morbus Basedowii sind beide Augen hervorgedrängt, nur ausnahmsweise beschränkt sich die Prominenz auf ein Auge. Schon ob dieses Hervortreten einen deutlich pathologischen Charakter zeigt, fällt

es auf, dass beim Senken des Blickes das obere Lid in auffälliger Weise zurückbleibt (v. Graefe). Auch klappt die Lidspalte ungewöhnlich weit und der Lidschlag erfolgt seltener (Stellwag). Diese Symptome sind von besonderer Bedeutung, wenn es sich um höhergradige Kurzsichtige handelt, deren Augen an und für sich häufig stärker hervorstehen. Später kann die Prominenz des Augapfels, welche anatomisch durch Erweiterung der Blutgefäße, seröse Infiltration und Hypertrophie des Fettzellgewebes verursacht ist, so stark werden, dass die mangelnde Lidbedeckung zu Hornhautverschwärungen Anlass giebt. An den Netzhautarterien sieht man zuweilen spontane Arterienpulsation (vergl. S. 257). Zum weiteren Erscheinungskomplex des Morbus Basedowii gehören Herzpalpitationen und Struma. Die Augen-Symptome erklären sich durch eine Sympathicus-Neurose: der Exophthalmus, welcher nach dem Tode schwindet, durch Erweiterung der Orbital-Arterien und das Graefe'sche Symptom durch einen Reizzustand in dem Müller'schen Muskel, der mit zur Hebung des oberen Lides dient. Was die locale Therapie betrifft, so ist bei starkem Exophthalmus öfter ein Druckverband während der Nacht angezeigt, um den Lidschluss zu sichern. Auch kann zur Verkleinerung der Lidspalte die Tarsoraphie nöthig werden. Gegen die Trockenheit des Auges, etwaige Conjunctiviten und Keratiten sind die entsprechenden Mittel anzuwenden. Die Allgemeinbehandlung muss roborirend sein; Aufenthalt in guter Luft, Kaltwasserkuren, Eisen, Chinin haben meist sichtlichen Erfolg; ebenso scheint das Galvanisiren des Hals-sympathicus von Nutzen zu sein. Bei Frauen, die vorzugsweise von Morb. Basedowii befallen werden, beobachtet man unter dieser Behandlung oft ein Zurückgehen aller belästigenden Erscheinungen; bei Männern hingegen ist die Prognose übler, hier tritt häufiger durch secundäre Herzfehler, allgemeine Erschöpfung oder Hydrops letaler Ausgang ein.

4. Die Tumoren der Orbita.

Die Neubildungen in der Augenhöhle entstehen entweder primär in den sie ausfüllenden Geweben, oder sie sind von dem Bulbus oder den Nachbartheilen her fortgeleitet. In der Regel bewirken sie einen mehr oder weniger hohen Grad von Exophthalmus und Beweglichkeitsbeschränkung des Auges. Sitzen sie in dem Muskeltrichter, so pflegt ein Vorwärtsdrängen des Bulbus in der sagittalen Richtung stattzufinden; befinden sie sich ausserhalb desselben, so erfolgt die Verschiebung entsprechend ihrer mechanischen Druckwirkung. Der Augapfel kann durch die erfolgende Protrusion oder durch Entzündungen leiden. Die Papilla optica, zeigt öfter Neuritis oder Atrophie; auch Netzhautblutungen und

-ablösungen kommen vor. In der Regel ist nur eine Orbita ergriffen. Fälle, in denen, ohne dass ein directes Herüberwachsen der Geschwulstmasse stattfindet, beide Orbitae befallen wurden, sind ausserordentlich selten. Bei einem Manne im mittleren Lebensalter habe ich das Auftreten umschriebener Sarkomknoten innerhalb einiger Monate in beiden Augenhöhlen beobachtet; der Tod erfolgte durch Metastasen.

Die gutartigen Geschwülste pflegen langsamer zu wachsen, die malignen schneller, unter Schmerzen und mit starken Beweglichkeitsstörungen, da sie die Muskeln angreifen.

Es seien von primären Geschwülsten der Orbita besonders die Cysten (Atherome, Dermoidcysten — beide öfter angeboren und zur Pubertät wachsend —, Echinococcen, Cysticerken), die Angiome (einfache, lipomatöse [van Duyse], cavernöse), Neurofibrome (Billroth, Marchand), Lymphome (Reymond) und die verschiedenen Sarkomformen genannt. Unter letzteren sind die sehr zu Recidiven neigenden Cyndrome (Billroth, Sattler) bemerkenswerth, deren kolbige hyaline Bildungen aus der Gefässadventitia hervorgehen. Von den Wänden der Orbita entwickeln sich häufig Osteome; hier geben Traumen gelegentlich die Veranlassung.

Der Sitz der Geschwulst wird sich, wenn er nicht direct erkennbar ist, durch Eingehen mit dem Finger feststellen lassen. Die Art des Tumors ist schwierig zu bestimmen; bei cavernösen Geschwülsten ist ein An- und Abschwollen beobachtet worden, durch Compression kann man sie verkleinern. Probepunctionen oder Harpuniren können zur Diagnosenstellung erforderlich werden.

Die Therapie wird in der Regel in der Exstirpation der Geschwulst, wenn möglich mit Erhaltung des Bulbus, bestehen. Bei einfachen Cysten (man muss sich hier ev. durch Probepunctionen gegen eine Verwechslung mit den sehr seltenen, durchsichtigen und meist am inneren Augwinkel sitzenden Encephalocelen sichern) genügt bisweilen die einfache Incision; bei cavernösen Geschwülsten sind auch Spontanheilungen beobachtet worden. Ist die ganze Orbita mit Geschwulstmasse erfüllt, so wird man die Exenteration machen. Man trennt die Lider vom oberen, unteren und äusseren Orbitalrande ab und klappt sie nasenwärts, dann löst man das Periost und entfernt mit ihm den Gesamteinhalt der Orbita. Sehr vorsichtig wegen der lebensgefährlichen Blutungen muss man mit den, mehr in das eigentlich chirurgische Gebiet fallenden gefässreichen Fibromen sein, die von der Basis des Gehirns oder der Fissura pterygopalatina ausgehend in den Rachen, die Schläfengrube und durch die Fissura infraorbitalis in die Augenhöhle wachsen. Die Füllung der Schläfengrube und das Hervordrängen des Oberkiefers

mit der entsprechenden Wangenseite leitet auf die Diagnose dieser nur bei Knaben und jungen Männern vorkommenden Erkrankung. —

Durch Aneurysmen, die entweder in der Schädelhöhle oder in der Orbita ihren Sitz haben, wird eine eigenthümliche Form der Protrusion des Bulbus hervorgerufen, welche als pulsirender Exophthalmus beschrieben ist. Diese Aneurysmen sind entweder spontan entstanden (An. verum) oder traumatischen Ursprungs. Am häufigsten handelt es sich um eine Ruptur der Carotis interna im Sin. cavernosus, die besonders bei Basalfracturen zu Stande kommt. Das Hauptsymptom dieser Form von Exophthalmus besteht in einer Pulsation des Augapfels. Dieselbe ist leicht erkennbar, wenn man die Hand auf den Bulbus legt und ihn etwas zurückdrückt. Auscultatorisch hört man ein Blasegeräusch. Oft bilden sich nachträglich kleine pulsirende Geschwülste (durch Hineinströmen von arteriellem Blut in die Venen) neben dem Bulbus, so besonders im inneren-oberen Winkel der Orbita. Auch die Stirnvenen pulsiren öfter. Comprimirt man die gleichseitige Carotis communis, so hört die Pulsation auf. Der Augapfel leidet entsprechend der Hervordrängung. Bisweilen erkrankt auch der Sehnerv, häufig sind complicirende Lähmungen im Gebiete der Augen- und Gesichtsnerven. Besonders störend ist für die Patienten ein beständiges Klopfen und Brausen im Kopfe; auch heftige Schmerzen sind nicht selten. Meist treten die Hauptscheinungen (auch in den nicht-traumatischen Fällen) unter einem heftigen Schmerz plötzlich auf; doch nehmen sie in nächster Zeit gewöhnlich noch zu.

Im weiteren Verlauf kommen gelegentlich Blutungen aus der Conjunctiva vor, die selbst letal werden können; auch erfolgt bisweilen nach einiger Zeit plötzlicher Tod. Doch werden auch spontane Rückbildungen beobachtet. In einem von mir verfolgten Falle war nach circa vier Jahren die Pulsation und der Exophthalmus verschwunden, aber das Sehvermögen durch einen die obere Gesichtsfeldhälfte treffenden Gesichtsfelddefect geschwächt. Bei der Behandlung kommt vorzugsweise die länger fortzusetzende Instrumental- oder Digitalcompression der Carot. communis und die Unterbindung derselben in Betracht. Letztere, wegen pulsirenden Exophthalmus ausgeführt, hatte bei 61 Kranken 36 Mal Erfolg, 8 Mal erfolgte der Tod (Sattler). Da auch ohne sie, wie erwähnt, Heilung vorkommt, so wird man den operativen Eingriff so lange aufschieben, bis wirklich gefahrdrohende Zufälle auftreten. Jedenfalls aber ist die Instrumental- oder Digitalcompression zuvor zu versuchen.

5. Verletzungen der Orbita.

Bei den Verletzungen der Orbita handelt es sich häufig um Knochenbrüche. So ist bei Fractur der Basis cranii oft das Dach der Orbita getroffen; besonders wichtig sind die Risse, welche in das for. opticum gehen, da hierbei Verletzungen des Sehnerven mit folgender Amblyopie oder Amaurose zu Stande kommen (Berlin). Auch können dislocirte Knochenstücke Muskelzerreissungen veranlassen. Blutungen in das Orbitalfettzellgewebe dringen bisweilen bis unter die Conjunctiva vor und stören durch Compression die Funktionen der Muskeln und des Sehnerven. Weiter sind directe Verletzungen des Orbitalrandes und seiner Wandungen durch Projectile, Stiche oder Eindringen von Fremdkörpern nicht selten. Bisweilen folgen ihnen erheblichere Entzündungen des Fettzellgewebes; einfache Wunden pflegen aber in der Regel ohne Entzündung zu heilen; doch können sie durch Verletzungen des Bulbus oder Opticus das Sehvermögen gefährden. Ich habe mehrere Male stationäre Gesichtsfelddefecte durch Opticusverletzungen eintreten sehen. Durch Abreißen eines Augenmuskels oder durch Verletzung desselben bei Knochenfracturen mit Dislocation kann sehr belästigende Diplopie veranlasst werden. — Ist der Fremdkörper noch in der Orbita, so wird man ihn zu entfernen suchen. Doch ist dies nicht immer leicht, oft werden langwierige Eiterungen durch abgebrochene Holzstückchen, Rohr u. s. w. unterhalten.

Die Contusionen, welche die Orbita treffen, können für den Augapfel selbst sehr verschiedenartige Folgen haben. Ich hebe hervor: Exophthalmus durch Blut oder Luft, Hyposphagma, Trübung und Epithelialverlust der Cornea, Scleralrisse, Hyphaema, Iridodialyse, Iriseinrisse, Mydriasis, Linsentrübung, Linsenluxation, Accommodationslähmung, Accommodationskrampf, Astigmatismus, Glaskörperblutungen, Netzhautablösung, Commotio retinae, Chorioidealrisse.

Auch Luxationen des Augapfels werden beobachtet; so besteht in manchen Gegenden die Unsitte bei Raufereien durch Eindringen des Daumens in die Orbita den Augapfel des Gegners aus der Augenhöhle hervorzudrücken. Sind keine erheblichen Verletzungen des Opticus oder Bulbus dabei eingetreten, so kann das Sehvermögen erhalten bleiben (Rothmund). Weiter wird bisweilen bei Zangenentbindungen durch die Compression des Löffels ein Herausdrücken des Augapfels zu Stande gebracht. Man muss den Augapfel nach Auseinanderziehen der Lider in die Orbita zurück zu bringen suchen, ihn dann mit den Lidern bedecken und einen Druckverband anlegen.

6. Angeborene Missbildungen des Auges.

In einer Reihe von Fällen ist ein angeborener Mangel des Augapfels constatirt worden (*Anophthalmus*), meist doppelseitig. In der Orbitahöhle, welche von der *Conjunctiva* ausgekleidet ist, fehlt alsdann entweder jede Spur eines *Bulbus* oder man findet ein kleines Knötchen oder eine Cyste. Auch habe ich einen Fall beobachtet, wo auf der einen Seite in der Tiefe ein kleiner weisser Fleck, der beim Betasten etwa Erbsengrösse hatte, zu sehen war, während in der Tiefe der anderen Orbita ein gleichsam phthisischer *Bulbus* lag, an dem man noch Reste der Hornhaut (6 mm im Durchmesser) mit durchscheinender Iris erkennen konnte. Dabei Verkleinerung des *Conjunctivalsackes* und Fehlen der oberen Uebergangsfalte. Es handelte sich hier demnach um den Ausgang einer intrauterinen Entzündung. — Bei *Cyclopie* findet sich nur ein Auge an der Stelle sitzend, wo im normalen Gesicht die Nasenwurzel liegt. — Ist das Auge in seinen Dimensionen zurückgeblieben, so besteht *Mikrophthalmus*, im entgegengesetzten Falle ein *Megalophthalmus* (*Hydrophthalmus congenitus*). Letzterer kann sich auch in den ersten Lebensjahren entwickeln; es ist gewöhnlich neben abnormer Ausdehnung der vorderen Kammer eine diffuse Hornhauttrübung vorhanden, der Sehnerv wird in Folge glaucomatöser Prozesse excavirt. Gegen das Fortschreiten desselben kann die Sclerotomie und Eserin versucht werden, jedoch ist die Prognose im Allgemeinen ungünstig zu stellen.

Drittes Kapitel.

Erkrankungen der Augenlider.

Anatomie.

Oberes und unteres Augenlid (*palpebra superior* und *inferior*) stossen im äusseren und inneren Augenwinkel (*Canthus*) zusammen. Ihre winklige Vereinigungsstelle bezeichnet man auch als *Commissur*. Der innere Augenwinkel ist weniger spitz: zwischen ihm und der *plica semilunaris* findet sich der Thränensee. Die Ränder der Augenlider haben in dem grössten Theil ihres Verlaufes eine Breite von etwa 2 bis 3 mm; ihre innere Kante ist gegen die *Conjunctiva*, die äussere gegen die Lidhaut gewendet: den zwischen den Kanten liegenden Theil bezeichnet man als *Intermarginaltheil*. Gegen die Augenwinkel hin werden die Lidränder schmaler und abgerundet. Etwa 5 mm vom inneren Augenwinkel entfernt findet sich im Beginn dieser Verschmälerung, sowohl am oberen als unteren Lide eine kleine Hervorragung (*papilla lacrymalis*) mit einer centralen Oeffnung, dem Thränenpunkt. Von diesem aus verlaufen dicht unterhalb der Lidrandoberfläche die Thränenröhrchen in den Thränensack, der im inneren Winkel der Orbita liegt. Die äussere Kante des Lidrandes ist von den Wimpern (*Cilien*) durchbohrt, die eine vom Bulbus abgewandte Richtung haben. Ihre Wurzeln gehen circa 2 mm in die Tiefe und liegen der äusseren Fläche des Tarsus auf. In die Haarbälge münden Talgdrüsen (*Zeiss'sche Drüsen*). Weiter finden sich zwischen den Cilien modificirte Schweissdrüsen (*Moll'sche Drüsen*).

Das Lid selbst setzt sich im Querschnitt zusammen aus: Haut, Muskellage und Tarsus; die dem Auge zugekehrte Seite des Tarsus ist von der *Conjunctiva* bedeckt. Unter der leicht verschiebbaren und lockeren Lidhaut sitzt ein circulär die Lidöffnung umkreisender und noch peripher über den knöchernen Orbitalrand hinausgreifender grosser, willkürlicher Muskel (*M. orbicularis*). Er zerfällt in drei Abtheilungen, *M. palpebralis* (*superior* und *inferior*), *M. orbitalis* und *M. malaris* (*Henle*). Die *M. palpebralis* haben zwei Ansatzpunkte: am inneren Augenwinkel das *Lig. palpebrale internum*, am äusseren das *externum*.

Das Lig. palpebr. intern. entspringt am Proc. frontalis des Oberkiefers, geht über das obere Ende des Thränensackes und dann längs seiner hinteren Wand an die Crista lacrym. posterior des Thränenbeins. Von dem hinteren Schenkel des Ligam. internum entspringen Muskelfasern (Horner'scher Muskel), die sich nach vorne um die Thränenröhrchen legend und dicht an der Lidkante verlaufend den innersten Kreis der M. palpebrales bilden. Dem M. orbitalis gehören die äussersten an den Knochenrändern der Orbita verlaufenden Muskelzüge an; am oberen Lide stehen sie mit dem M. frontalis in Verbindung. Von dem medialen und lateralen Ende des Orbitalmuskels des unteren Lides aus gehen als M. malaris zwei convergirende Schenkel nach unten, die in der Haut der Wange und des Mundwinkels enden.

Der M. orbicularis, vom N. facialis versorgt, dient zum Schliessen der Lider.

Unter ihm, durch Bindegewebe getrennt, liegt eine feste, aus verfälsstem Bindegewebe bestehende Bandscheibe (Tarsus), deren einer Rand am Lidrande endet; der andere freie Rand steht mit der Fasc. orbitalis in Verbindung. Der Tarsus des oberen Lides ist dicker als der des unteren; sein Querschnitt beträgt etwa $1\frac{1}{2}$ mm. Mit der Conjunctiva ist die betreffende Fläche sehr eng verknüpft, so dass eine Trennung nicht sicher gelingt.

In dem Tarsus eingebettet und nach der Conjunctiva hin hellgelblich durchscheinend liegen die Tarsal- oder Meibom'schen Drüsen. Dieselben bestehen aus langen Schläuchen, denen kleine Acini aufsitzen. Ihr feinkörniges, fettiges Secret (Sebum palpebrale) entleert sich am Lidrande.

Die Hebung des oberen Lides wird durch den vom Oculomotorius innervirten Levator palpebrae superioris besorgt. Derselbe entspringt in der Nähe des Foramen opticum und inserirt sich am oberen Rande des Tarsus. Auf der Unterlage des Augapfels zieht er den Tarsus nach hinten und bringt so eine Hebung des Lides hervor. Er wird hierbei etwas unterstützt durch den Müller'schen Muskel, der aus glatten Fasern besteht und vom Sympathicus innervirt ist. Dieser, auch M. palpebralis (superior und inferior) genannt, liegt auf der Conjunctivalseite des betreffenden Lides dicht unter der Schleimhaut, ist nur sehr kurz (am oberen Lide etwa 10 mm, Merkel) und inserirt sich ebenfalls am freien Rande des Tarsus. Seinen Anfang nimmt er am oberen Lide zwischen den Muskelfasern des Lev. palpebr. superioris. Wenn die Lider geöffnet sind, wird in der Lidspalte der vordere Theil des Bulbus sichtbar. Je breiter die Lidspalte ist, um so grösser ist die freiliegende Partie des Augapfels; das Auge selbst erscheint demnach grösser. Manche Individuen können besonders das obere Lid ungewöhnlich hoch heben.

Beim Lidschlag erfolgt zuerst eine Verengung des äusseren Endes der Lidspalte und somit ein Fortschieben der im Conjunctivalsack befindlichen Flüssigkeit nasenwärts zu den Thränenpunkten hin. Mit dem einfachen Schluss der Lider, wie er im Schlaf eintritt, und ebenso beim Zukneifen, wobei gleichzeitig die anliegende Haut gegen das Auge gezogen wird, pflegt der Augapfel nach oben zu gehen.

Die Arterien der Lider stammen meist von der Arter. *naso-frontalis* der *Ophthalmica*: die Art. *palpebr. mediales super. et infer.* ziehen als Endäste lateralwärts, doch sind auch Communicationen mit den Ästen der *Maxillaris extern.*, besonders mit der Art. *angularis* vorhanden. Das Blut der medialen Seite der Lider wird durch die Ven. *angularis* in die Ven. *facialis anterior*, an der lateralen Seite durch die *Facial-* und *Temporalvene* abgeführt. Die sensiblen Nervenäste der Lider kommen vom N. *trigeminus*.

1. Erkrankungen des Lidrandes.

I. Blepharitis marginalis.

Der Lidrand ist nicht selten Sitz von Hyperämien oder Entzündungen, ohne dass dabei eine ausgedehntere Betheiligung der benachbarten Partien der Lidhaut stattzufinden braucht.

Hyperaemia marginalis. In einer Reihe von Fällen handelt es sich um eine einfache Röthung, die besonders nach Einwirkung äusserer Reize, beim Gehen in scharfer Luft, in der Kälte oder auch in Folge innerer Erregung und bei Anstrengung der Augen eintritt. Ueber die „rothen Lidränder“ klagen besonders Individuen mit zarter Haut, so vor Allem blondhaarige. Es können dabei intensivere Processe, wie etwa vermehrte Absonderung der Talgdrüsen, Schüppchenbildungen ganz fehlen. Als örtliches Mittel empfiehlt sich die Augendouche täglich 1 bis 2mal angewendet, und das Bepinseln mit einer Tannin-Borsäurelösung (1% aa) oder 1procentigen Höllensteinlösung Tag um Tag. Auch kühle Bleiwasserumschläge können in Betracht kommen, doch werden sie nicht immer vertragen. Die sonst üblichen Salben (mit gelbem oder weissem Präcipitat, Zinc. oxyd. u. s. w.) pflegen weniger wirksam zu sein. Ferner wird hier wie bei den Lidranderkrankungen überhaupt darauf zu achten sein, ob nicht Refractionsanomalien oder Conjunctiviten die Hyperämie unterhalten; entsprechenden Falls ist dagegen einzuschreiten. Daneben ist der Aufenthalt in schlechter oder zu kalter Luft, in Tabaksdampf, zu spätes Aufbleiben, langes Lesen bei Lampenlicht und Aehnliches zu vermeiden. Ferner ist die Allgemeinconstitution zu beachten, öfter vorhandene Scrophulose oder Chlorose zu behandeln.

Seborrhoea marginalis (Blepharadenitis, Blepharitis squamosa). Es besteht eine Hypersecretion der Talgdrüsen. Das Sebum erstarrt zu kleinen gelblich-weissen Schüppchen, die auf dem Lidrande und zwischen den Cilien sitzen. Entfernt man sie mit einem beölten Läppchen, so ist die darunter befindliche Haut meist leicht geröthet. Die Patienten haben das Gefühl von Brennen, Jucken und Drücken in den Lidern; bisweilen aber werden sie auch gar nicht belästigt. Später leiden auch die Cilien, sie verlieren ihren Glanz, ihre Biegung und können selbst ausfallen. Die Behandlung besteht neben Berücksichtigung des oben Gesagten in Umschlägen von Lösungen von Liquor plumbi subacetici (Bleiessig) in Wasser oder kaltem Kamillenthee, etwa zweimal täglich 10 Minuten lang, und Anwendung einer auf die Lidränder zu streichenden Salbe. Doch sind vorher die Schüppchen durch Einweichung mit Ol. amygdal. dulcium oder warmem Wasser zu entfernen. Hierauf ist besonders zu achten, da sonst die Behandlung nichts nützt. Häufig wendet man als Lidsalbe an: Hydrarg. oxydat. flav. oder praecipit. album. 0·1, Vaseline 5·0. Dieselbe wird etwa linsengross mit dem Finger auf den Lidrand verrieben, der dann mit einem Leinwandläppchen sanft abgetupft wird, damit nichts in den Conjunctivalsack komme. Man kann die Salbe abends einreiben und morgens entfernen. Ausser dem gelben Quecksilber benutzt man auch Hydrarg. praec. alb., Zinc. oxydat., Plumb. acet. in einem Zusatz von etwa 2 Procent rein oder mit einander verbunden. Ferner sind mit den Fingern oder einer Cilienpincette (Figur 175) die losen Wimpern, welche reizen und leicht in das Auge fallen, zu entfernen; hiergegen sträuben sich oft die Kranken, weil sie mit Unrecht einen dauernden Verlust derselben befürchten. Derselbe tritt nur ein, wenn durch die lange bestehenden Affectionen ein Uebergreifen auf die Haarwurzeln stattfindet.



175.
Cilien-
pincette.

Blepharitis ciliaris. Der Lidrand ist Sitz eines Ekzems. Er ist geschwollen, geröthet, nässend und mit dicken gelblichen Krusten besetzt, besonders um die Cilien herum finden sich Excoriationen. Entstehen tiefere Ulcerationen (Blephar. ciliar. ulcerosa), wie bei dem Eczema pustulosum oder sycomatosum, so ist die einzelne Cilie von einem kraterförmigen Geschwüre umgeben. Löst man die Krusten, so findet sich darunter eine excoriirte, leicht blutende Fläche – im Gegensatz zur einfachen Seborrhoea palpebralis. Auch die Lidhaut ist häufig betheiligt; besonders bei scrophulösen Kindern findet man hier ausgebreitete Ekzeme. Kommt es zur Heilung, so schwinden die Geschwüre zuerst, es bleibt aber noch längere Zeit die Krustenbildung. Die Cilien fallen bei dieser Form zahlreich aus; sie werden kürzer, starrer und

trockner. Die Haarwurzel ist stark aufgequollen, bei acuten Processen mit Eiterzellen durchsetzt. Später ist die Marksubstanz bis zur Haarzwiebel hin pigmentirt (Schiess-Gemuseus). Es sei erwähnt, dass von Stieda gelegentlich in den Haarbälgen *Acarus folliculorum* gefunden wurde.

Wird die Affection vernachlässigt, so verliert schliesslich die Lidkante ihre viereckige Gestalt, wird schmaler, nach der Conjunctiva und Haut hin abgestumpft, roth, verdickt. Die Cilien fehlen, andere sind noch als kleine weissliche Borsten, oft in schiefer Stellung (*Trichiasis*) vorhanden. Die Conjunctivalschleimhaut hypertrophirt, die äussere Lidhaut schrumpft und es kommt zu einem Ektropium.

Oft complicirt sich die Blepharitis ciliaris mit Conjunctivitis. Lange bestehende Blephariten sind immer mit Erkrankungen der Conjunctiva verknüpft (*Blepharo-Conjunctivitis*), die zu Narbenbildungen in der Schleimhaut führen und gelegentlich auch Entropium veranlassen.



176.

Weber's
Thränen-
röhrchen-
messer.

Die Therapie ist eine ähnliche wie die der *Seborrhoea marginalis*. Laue Blei-Kamillentheumschläge oder solche von 2proc. Borsäurelösung sind von Nutzen; nur wenn ein Ekzem der Lidhaut besteht, werden sie nicht immer vertragen. Man behandelt dann das Ekzem durch Bepinseln mit Theersalbe (*Ol. cadini* 1, *Vaseline* 2), mit der Hebra'schen Salbe (*Ung. diachylon*) oder mit Höllensteinlösung. Die Lidränder werden sorgfältig von den anhaftenden und vorher erweichten Borken gereinigt und mit einer der oben erwähnten Lidsalben bestrichen. Bei ausgeprägten Ulcerationen ist das Touchiren derselben mit 2proc. Höllensteinlösung oder dem Lapisstift vortheilhafter. Auch das Bepinseln mit Sublimatlösungen (1:1000) ist empfohlen worden. Die locker sitzenden Wimpern werden entfernt. Beginnt die Heilung, so sind die Lidsalben mehr am Platz. Eine gleichzeitig bestehende Conjunctivitis muss entsprechend behandelt werden. Ist, wie nicht selten, der Thränenpunkt des unteren Lides nach aussen gewendet und taucht nicht in den Thränensee, so schlitzt man mit dem Weber'schen Messer (Figur 176) das ganze Thränenröhrchen und hält durch etwaiges neues Aufreissen diese Rinne, deren mediales Ende sich in dem Thränensee befindet, offen. Nicht selten bestehen constitutionelle Anomalien, besonders bei Kindern *Scrophulose*: dieselben bedürfen einer entsprechenden Berücksichtigung. Selbst wenn Heilung erfolgt ist, lasse man noch Monate lang die Salbe des Abends auf die Lidränder streichen, da grosse Neigung zu Rückfällen besteht.

Ist bereits die Lidkante abgestumpft und verdickt, sind die Cilien

zu Grunde gegangen (Madarosis*). so ist von einer Wiederherstellung natürlich nicht mehr die Rede. Die etwa vorhandene Röthung und Verdickung bekämpft man mit Höllensteinbepinselungen; auch bei bereits eingetretenem Ectropium empfiehlt sich diese Behandlungsweise. Gegen letzteres ist unter Umständen operativ — allerdings nicht immer mit Aussicht auf vollbefriedigenden Erfolg — vorzugehen.

Sudamina (Miliaria) in Gestalt von wasserhellen Bläschen finden sich öfter am Lidrande. Bisweilen veranlassen sie ein juckendes Gefühl. Man kann sie durch Anstechen entleeren.

Weiter kommen kleine Wärzchen, die sich leicht abschneiden lassen, ebendort vor. Seltener werden syphilitische Ulcerationen, Condylome am Lidrande beobachtet. Eine gewisse Aehnlichkeit mit syphilitischen Geschwüren wegen ihres weisslichen Belages zeigen die durch Unvorsichtigkeit gelegentlich überimpften Vaccinopusteln nach ihrem Platzen.

II. Hordeolum.

Entsprechend dem Sitze einer Talgdrüse oder eines Haarbalges tritt an der äusseren Kante des Lidrandes eine umschriebene Infiltration auf, die zu einer knotenförmigen Verdickung führt. In der Mitte derselben zeigt sich früher oder später ein gelber Eiterpunkt. Man kann eine mit ausgeprägteren Entzündungserscheinungen verknüpfte Form, etwa dem Furunkel der Haut entsprechend (Michel), und eine der Acne ähnliche mildere unterscheiden.

Bei ersterer ist stärkere Hyperämie und ödematöse Durchtränkung der umgebenden Lidhaut vorhanden; sogar das ganze Lid kann anschwellen. Die Conjunctiva wird injicirt und chemotisch. Dabei bestehen erheblichere Schmerzen. Doch lässt die umschriebene Infiltration, welche sich durch ihre Härte und Schmerzhaftigkeit zu erkennen giebt, schon früh die Affection von anderen schweren Augenleiden trennen. Am zweiten oder am dritten Tage kommt es zur Eiterbildung.

Bei der milden Form bildet sich ein kleines, etwa hirsekorn- bis erbsengrosses Knötchen mit gelblichem Eitercentrum.

Zuweilen geben mechanische Irritationen Veranlassung zur Bildung von Hordeola; oft finden sie sich bei sonstiger Blepharitis. Manche Individuen sind besonders von häufig recidivirenden Gerstenkörnern geplagt, meist aber auch nur in gewissen Lebensperioden: so z. B. junge Mädchen in den Entwicklungsjahren.

Die Behandlung besteht anfänglich in lauen Bleiwasserumschlägen; hat sich Eiter gebildet, so wird er durch einen Einstich entleert. Doch

*) μάδαν ausgehen.

kann man die Entleerung auch der Natur überlassen; es scheint sogar, als wenn hierbei die restirende Infiltration kürzere Zeit bestände und weniger intensiv wäre.

Gegen Recidive ist die Anwendung der Augendouche und das Pinseln mit Höllensteinlösung anzurathen. Auch die sogenannte Lotio Kummerfeld (Camphor. 0,1. Lact. sulfur. 1·0. Aqu. calcar. Aqu. rosar. $\bar{a}\bar{a}$ 10·0. Gummi arab. 0·2) umgeschüttelt des Abends mit einem Pinsel auf die Lidränder getragen, die Schwefelquecksilbersalbe (Hydrarg. sulfurat. rubr. 0,05, Flor. sulfuric. 0,15, Vaseline und Lanolin $\bar{a}\bar{a}$ 2,5) und die rothe Präcipitatsalbe werden empfohlen. Etwaige Refractions- oder Accommodations-Anomalien sind zu behandeln.

III. Distichiasis und Trichiasis.

Treten die Cilien in doppelter Reihe auf dem Lidrande auf, so bezeichnet man den Zustand als Distichiasis ($\delta\iota\varsigma$ doppelt $\sigma\tau\acute{\iota}\chi\epsilon\varsigma$ Reihe), sind sie gegen das Auge schief gewachsen als Trichiasis ($\theta\rho\acute{\iota}\xi$ Haar). Letztere ist meist Folge von Blepharitis oder Trachom. Es entwickeln sich hier meist neue Reihen von Cilien auf der intermarginalen Kantenfläche des Augenlides; dieselben erscheinen an ihren Spitzen wie abgebrochen, die Haarzwiebel ist unregelmässig aufgetrieben, atrophisch, häufig stark pigmentirt. Die Farbe der Härchen ist oft verändert, bisweilen sind sie ganz weisslich oder grau, beim Fassen mit einer Pincette brechen sie leicht ab. [Partielle Entfärbungen der sonst normalen Cilien finden sich auch in Folge nervöser Störungen. Ich kenne einen Herrn, bei dem etwa ein Drittel der Brauen, der Cilien und des Schnurrbartes der linken Gesichtshälfte nach Typhus eine weisse Farbe angenommen hat.] Belästigend wird der Zustand, der häufig mit Entropium verbunden ist, durch das Reiben der Wimpern gegen den Bulbus; Conjunctivitis und vor Allem Hornhautaffectionen (Pannus, Ulcerationen u. s. w.) werden hierdurch verursacht. Es ist daher immer grosse Aufmerksamkeit auf die Stellung der Cilien zu wenden. Man lässt bei der Untersuchung das Lid in seiner normalen Stellung: die falsch stehenden Wimpern werden durch das Eintauchen in Thränenflüssigkeit und auf dem dunklen Hintergrunde der Iris, wenn sie auf der Cornea streifen, am leichtesten erkannt.

Die Behandlung besteht in ihrer Entfernung, sei es temporär oder dauernd. Sind kleinere, leicht abbrechende Cilien mit der Pincette gar nicht zu fassen, so muss man sie mit der Scheere abschneiden oder durch Einreiben mit einer Lösung von Schwefelcalcium zerstören, doch ist hier Conjunctiva und Bulbus durch Einlegen einer Jäger'schen Hornplatte (Fig. 177a) zu schützen.

Um dauernde Heilung zu erzielen, sind eine Reihe von Operationsmethoden in Gebrauch.

Handelt es sich um einzelne schiefstehende Wimpern, so kann man ihre Wurzeln ausschneiden. Man legt zu dem Zweck unter das Lid — wie bei allen Lidoperationen — die Hornplatte oder den Blepharostaten (Fig. 179), zieht den Lidrand etwas ab und theilt die Lidkante wie bei der Flarer'schen Operation (s. unten) in zwei Theile; den die schiefstehenden Wimpern enthaltenden trägt man mit den Haarwurzeln ab. Es bildet sich nach der Heilung eine durchaus glatte Lidkante. Auch die Zerstörung der einzelnen Cilien durch Electrolyse — Einführung des negativen, nähnadelförmigen Poles in die Haarwurzel, positiver Pol mit Schwammelectrode auf die Stirn oder Wange — ist zweckentsprechend, aber schmerzhaft. Man bedarf nur eines verhältnissmässig schwachen constanten Stromes; es entsteht ein feiner Schaum aus der Wurzel des Härchens.

Die Abtragung des ganzen Lidrandes, wie sie Flarer ausgeführt, empfiehlt sich, wenn noch einigermaassen normale Cilien vorhanden sind, weniger; am ehesten für das untere Lid, wo die Erhaltung der Cilien zum Schutze des Auges geringere Bedeutung hat. Die Operation wird folgendermaassen ausgeführt. Man wendet (z. B. am oberen Lide) mit zwei Fingern der linken Hand die Lidkante etwas nach aussen und oben, sticht mit einem spitzen Scalpell oder gebogenem Lanzenmesser dicht neben dem äusseren Lidwinkel ein und führt längs der ganzen Lidkante nach innen bis in die Nähe des Thränenpunktes einen etwa 2 mm tiefen, d. h. nach oben eindringenden Schnitt, welcher die Lidkante in zwei Platten spaltet, von denen die der Conjunctiva zugewandte den Knorpel, die der Haut zugewandte die Cilien enthält (Figur 177). Durch einen zweiten Schnitt, der durch die äussere Haut etwa 2 mm von der Lidkante entfernt und ihr parallel geführt wird, trennt man alsdann die Lidrandportion mit den Cilien ab.



177.

Nach Stellwag-Zirm wird der zweite äussere Hautschnitt etwa 6 mm entfernt von der Lidkante gelegt und dann der abgetragene Hautstreifen in umgekehrter Lage (die Wimpern vom Auge abgewandt) wieder auf der Wundfläche zur Anheilung gebracht. Die Transplantation der Wimpern ist noch in anderer Weise versucht worden. So durch das Jaesche-Arlt'sche Verfahren. Man spaltet wie bei der Flarer's-

schen Operation die Lidkante in zwei Platten; alsdann legt man (beispielsweise am oberen Lide) etwa 3 bis 4 mm oberhalb der Lidkante und ihr parallel laufend durch die Lidhaut einen Schnitt, der zu beiden Seiten die Cilien tragende Partie etwas überragt, und 4 bis 6 mm darüber einen zweiten halbmondförmigen, dessen Enden sich mit denen des ersten verbinden. Die so umschriebene halbmondförmige Hautfalte wird excidirt. Durch Vernähung der Ränder, wobei man die durch den unteren Wundrand geführte Nadel in der Nähe der Lidkante austicht, wird die äussere, Cilien tragende Platte der Lidkante (welche von ihrer Unterlage nicht vollständig getrennt, sondern nur mobil gemacht ist) nach oben gerückt und somit eine Entfernung und Abhebung derselben vom Bulbus erzielt.

Dies Verfahren ist bei einfacher Trichiasis meist ausreichend; ist daneben aber ein Entropium mit Verkrümmung des Tarsus vorhanden, so genügt es in der Regel nicht. Es sind alsdann die entsprechenden Entropiumoperationen (s. unten) angezeigt.

Dem Jaesche-Arlt'schen Verfahren ziehe ich, wenn es sich um eine nicht die ganze Lidkante einnehmende Trichiasis handelt, das von v. Graefe empfohlene vor. Hier wird wie oben an der entsprechenden Stelle die Lidkante tief gespalten. Alsdann werden durch die Lidhaut zwei etwa 1 cm lange, senkrechte Schnitte geführt, welche die Enden der gespaltenen Lidkantenpartie treffen. Löst man nun die Cilien tragende Platte der Lidkante und die von den senkrecht geführten Schnitten begrenzte Haut von ihrer Unterlage, so kann man dadurch (beispielsweise am oberen Lide) ein Hinaufrücken dieser Platte erzielen, dass man die Haut nach oben verschiebt und in dieser Lage durch Nähte befestigt.

Ganz vortrefflich, auch bei Entropium, ist die Verbindung des Intermarginalschnittes mit dem Hotz'schen Verfahren. — Bei letzterem führt man den Hautschnitt längs des oberen Randes des Tarsus, excidirt ein Bündel Orbicularisfasern und näht nun die Wunde so, dass der untere Hautrand mit dem oberen Tarsalrand in Verbindung gebracht wird. Zu dem Zweck werden die Fäden durch obere Hautwunde, Tarsalrand und untere Hautwunde geführt und dann geknüpft. — Durch die Befestigung an dem Tarsus-Rande wird der nach oben gerückten Cilienpartie ein festerer Halt gegeben als bei der Jaesche-Arlt'schen Methode. Hotz selbst macht keinen Intermarginalschnitt. Ähnlich wie er verfährt H. Pagenstecher. Nach Ausführung eines Hautschnittes in der Gegend des oberen Tarsalrandes wird der Orbicularis nach oben und unten hin vom Tarsus gelöst und der zum Orbitalrande hinziehende nächstliegende Theil der Fascia tarsoorbitalis ebenfalls freigelegt. Eine gekrümmte Nadel wird alsdann 1 mm über dem Cilienrande durch Haut

und Muskel gestochen, auf der Tarsaloberfläche nach oben geführt, dann durch eine circa 3 mm der Fascie und der darunter liegenden Levatorsehne umfassende Falte gestossen und schliesslich durch die darüber liegende Hautmuskelschicht geführt. Durch die Verknüpfung des Fadens wird die Levatorsehne verkürzt und nach vorn verlagert und so das Lid gehoben und vom Bulbus abgezogen. Es sind drei solcher Nähte anzulegen.

Noch in anderer Weise ist die Verschiebung der schiefstehenden Cilien versucht worden, indem man nach Ausführung des Intermarginalschnittes, etwa 3 mm vom Lidrande entfernt, einen diesem parallel laufenden Schnitt durch die Haut legte. Oberhalb dieses Schnittes (oberes Lid), etwa 2 bis 3 mm entfernt, wird ein zweiter, ihm parallel laufender Schnitt in gleicher Weise geführt, der nasal- und temporalwärts ihn etwas überragt. Der so entstandene bandförmige Hautlappen wird von seiner Unterlage gelöst und unter die Cilien tragende Brücke in den intermarginalen Raum gezogen und dort mit Nähten befestigt; letzteres geschieht darauf auch mit dem nach oben gerückten, die Cilien tragenden Lappen (Watson, Gayet u. A.). Ich halte es für vorteilhafter, um ein Absterben zu vermeiden, den bandförmigen Hautlappen über die nach oben gezogene Cilien tragende Brücke in den Intermarginalraum zu schieben und dort nöthigenfalls mit einer durch den Tarsus gelegten Naht, welche ihn schlingenartig umfasst, festzuhalten. Hiermit habe ich sehr gute Resultate erzielt: die Stellen, an denen innen und aussen die Hautbrücke über dem nach oben gerückten Cilienboden liegt, verdünnt sich sehr bald. Jacobson benutzt zur Transplantation in den Intermarginalschnitt einen von der äusseren Ecke des Lides nach oben in die Schläfenhaut oder nach unten in die Wangenhaut geschnittenen schmalen gestielten Hautlappen: Vossius nimmt diesen Lappen aus der Lidhaut selbst. Da die feinen Härchen der transplantierten Haut aber lüftig werden könnten, was jedoch selten vorkommt, so ist auch die Einheilung eines abgelösten Stückchens der Lippenschleimhaut versucht worden (Benson). —

Zur Anaesthesirung kann bei allen Lid-Operationen, wie S. 19 genauer angegeben, die subcutane Injection von Cocain (0.04 gr.) benutzt werden.

IV. Ankyloblepharon. Blepharophimosis.

Die Verwachsung des freien Lidrandes (Ankyloblepharon) ist partiell oder total. Sie kommt angeboren oder in Folge von Verletzungen (besonders Verbrennungen) oder schweren Linderkrankungen (Diphtheritis, Lupus u. dgl.) vor. Partielle Verwachsungen, die nicht mit Symblepharon

verknüpft sind, lassen sich meist leicht durch einen Scheerenschnitt heilen. Nöthigenfalls ist eine Umsäumung mit Conjunctiva von Nutzen.

Bei der Blepharophimosis ist die Lidspalte verkürzt, indem durch quere Schrumpfung der Lidhaut eine senkrechte Hautfalte von der Schläfe her über den äusseren Lidwinkel gezogen wird (Fuchs). Bei chronischer Blepharitis, besonders aber bei Trachom, findet sich dieser Zustand häufig. Die Erweiterung der Lidspalte (Canthoplastik) wird so ausgeführt, dass man den äusseren Lidwinkel mit einer geraden Scheere, deren eine stumpfe Branche zwischen Lidcommissur und Bulbus eingeführt wird, während die andere Branche auf der Haut liegt, in entsprechender Ausdehnung (etwa 4 bis 8 mm) horizontal durchschneidet und die entstandene Hautwunde mit der durchschnittenen Conjunctiva mittels Naht umsäumt.

2. Erkrankungen der Lidhaut und des Tarsus.

Die Lidhaut zeigt dieselben Erkrankungen wie die übrigen Hautdecken.

Besonders häufig sind Ekzeme, welche bei scrophulösen Kindern die eigentlichen Augenaffectionen compliciren. Bedenklich ist die ulceröse Blepharitis, welche sich aus einem pustulösen Ekzem entwickelt. Die Ulcera haben bisweilen diphtheritischen Belag und können, wenn sie in der Nähe des Lidrandes sitzen, Anlass zu diphtheritischen Infiltrationen der Conjunctiva geben. Die Behandlung geschieht mit 1procentigen Salben von Zinc. oxydat. oder Hydrarg. praecipit. alb. oder, was meist sehr vortheilhaft ist, mit Theersalbe (1:4). Bei diphtheritisch belegten Geschwüren wende ich Höllensteinlösungen an.

Mit dem Lid-Erysipel verknüpfen sich öfter Entzündungen des Orbitalfettzellgewebes, die theils direct auf den Opticus übergreifen und eine Neuritis bezw. Atrophie veranlassen, theils das Auge indirect schädigen, indem sie durch Compression der Gefässe eine Thrombose der Retinal-Venen und Unterbrechung der arteriellen Zufuhr (mit Apoplexien der Netzhaut [Knapp]) herbeiführen.

Phlegmone der Haut kommt gelegentlich nach Infection durch thierische Gifte (Milzbrand), nach Insectenstichen u. s. w. vor; es bilden sich meist unter Fieber eine oder mehrere eitrige Pusteln, das Lid schwillt stark an und röthet sich. Auch habe ich diese Entzündung bei alten Leuten in Folge von Druckverband mit feuchten Sublimatcompressen auftreten sehen. Ferner geben Traumen gelegentlich Veranlassung. In leichteren Fällen erfolgt unter lauen Borwasser-Umschlägen die Abschwellung, in anderen kommt es zu tiefen Eiterungen mit Hautgangrän, Schwellung der Halslymphdrüsen und Abscedirungen in der

Halsgegend, selbst zum exitus letalis. Einfache Furunkelbildungen sind selten; häufiger beobachtet man bei Kindern Abscesse in der Lidhaut.

Der Herpes Zoster im Gebiete der in der Nähe des Auges verlaufenden Trigeminus-Aeste wird als Herpes Zoster ophthalmicus (Hutchinson) bezeichnet. Dem Ausbruch der Blasen gehen heftige neuralgische Schmerzen voran. Die Blasen stehen gruppenweise auf gerötheter Haut, indem sie den Ausbreitungen der Nerven-Aeste folgen und scharf in der Mittellinie des Gesichtes abschneiden. Der anfänglich wasserhelle Inhalt trübt sich bald, es bilden sich Krusten und später Geschwüre, die dauernde Narben zurücklassen. Der Process spielt sich in circa 3 Wochen ab. Oft betheiligt sich die Cornea, indem theils wasserhelle Herpesbläschen auftreten, theils Infiltrate. Dass eine Betheiligung der Cornea nur dann vorkomme, wenn der N. nasociliaris erkrankt sei und sich Bläschen an der Nasenseite finden (Hutchinson), gilt nicht für alle Fälle: mit und ohne Betheiligung dieses Nerven kann die Cornea erkranken. Die Behandlung ist eine symptomatische, die Haut wird mit Oelläppchen oder Streupulver bedeckt. —

Bei der Chromhidrose entstehen dunkelbläuliche Flecke an den Lidern; entfernt man die farbige Substanz, so erscheint sie nach einiger Zeit wieder. Besonders bei jungen Mädchen wurde diese Affection, die allerdings in einer Reihe von Fällen als Product künstlicher Färbung sich herausstellte, beobachtet.

Oedem der Lidhaut tritt bei verschiedenen Augen- und Lid-Affectionen auf. So bei Blennorrhoe oder Diphtheritis conjunctivae, Panophthalmitis, Orbital-Phlegmone, Periostitis orbitae, Periostitis der Oberkiefer-Zähne, Thrombose des sinus cavernosus, Hordeolum, Chalazion, Dacryoadenitis, Dacryocystitis, Furunkel, Milzbrandpustel, Lidabscess. Auch nach Einspritzungen in den Thranensack, falls etwas Flüssigkeit in das submucöse Gewebe geräth, beobachtet man es. Ebenso kommt es bei Influenza und Trichinose vor. — Hämorrhagien finden sich besonders nach Traumen. Wenn der Bluterguss in Folge von Fracturen der knöchernen Schädelbasis erfolgt, so pflegt er sich zuerst an der Conjunctiva bulbi und dann erst unter der Lidhaut zu zeigen. Auch nach Stiekhustenanfällen habe ich Blutergüsse unter der Haut gesehen.

Lidempysem entsteht bisweilen nach Brüchen der knöchernen Nasenwand oder des Sinus frontalis, wobei Luft von der Nase her in das orbitale oder subcutane Zellgewebe gelangt. Die Heilung erfolgt in der Regel schnell. —

Der Tarsus ist häufig der Sitz chronischer Entzündungen, die sich zum Conjunctivaltrachom hinzugesellen. Es tritt hier besonders Verdickung und Verkrümmung des Tarsus ein. Auch Amyloiddegeneration wurde beobachtet.

Die syphilitische Tarsitis befällt meist beide Lider gleichzeitig und geht unter Schwellung des Lides, die auf die Verdickung des knorpelhaften Tarsus zurückzuführen ist, einher. Die Lidhaut ist venös injicirt, die Conjunctiva hypertrophirt. Der Verlauf ist sehr langsam, doch kann vollkommene Heilung eintreten.

I. Chalazion.

Beim acuten Chalazion zeigt sich die Lidhaut in der Nähe des Lidrandes geröthet und geschwellt. Man fühlt daselbst eine umschriebene Härte etwa von Erbsengrösse. Bei sehr starker Entzündung ist das Lid in seiner ganzen Ausdehnung afficirt; es wird dann schwerer beweglich und kann, wenn es sich um das obere Lid handelt, herabhängend das Auge decken. Die Conj. bulbi ist öfter ödematös. Kehrt man das Lid um, was aber besonders dann, wenn das Hagelkorn in den Lidwinkeln sitzt, nicht immer in ausgiebiger Weise möglich ist, so sieht man eine umschriebene, kleine, meist gelbliche Hervorragung der Tarsalschleimhaut, entsprechend dem Sitze der Meibom'schen Drüsen. Incidirt man dieselbe, so entleert sich eine Flüssigkeit, die bald eine eitrige gelbe, bald eine mehr gelatinöse, durchscheinende Beschaffenheit hat.

Die differentielle Diagnose sehr acuter Chalazien gegenüber dem Anfangsstadium der acuten Blennorrhoe ist bereits bei letzterer besprochen worden.

Das chronische Chalazion bildet eine linsen- bis über erbsengrosse Geschwulst, die unter der intacten Haut sitzend mit dem Tarsus verschieblich ist. Entzündet sich die Geschwulst, so wird die Haut darüber ebenfalls etwas geröthet. Beim Ectropioniren des Lides sieht man an der entsprechenden Stelle eine Hervorragung, bei deren Einschnitt sich eine gelatinöse, bisweilen auch eingedickte käsige Masse entleert. Nach dem Einstich oder der spontanen Perforation

können in seltenen Fällen rothe Wundgranulationen aus der Oeffnung hervorwachsen. Häufig entsteht das chronische Chalazion, nachdem ein acutes vorangegangen war; bisweilen entwickelt es sich auch ohne acutes Stadium. In einzelnen Fällen sitzen an demselben Lide mehrere derartige Geschwülste.

Den Ausgangspunkt des Chalazion bildet eine Ernährungsstörung in einer Meibom'schen Drüse mit Secretionsretention und Entzündung des umliegenden Binde- und Tarsusgewebes. Bindegewebe, Muskelfasern und verdünnter Tarsus bilden eine Art Kapsel (de Vincentiis, Fuchs).



178.

Schmidt-
Rimpler's
Löffel-Messer.

Die Behandlung besteht beim acuten Chalazion ganz im Anfang und bei starker Entzündung in kalten, später in lauen Bleiwasserumschlägen. Zeigt sich beim Ectropioniren an der Tarsalfläche die beschriebene Hervorragung, so wird in dieselbe mit dem Messer (den Rücken desselben gegen den Bulbus gekehrt) ein Einstich gemacht und der Inhalt entleert. Auch beim chronischen Chalazion ist die Entleerung durch Einstich von der Conjunctiva aus in der Regel indicirt; um den oft zähen und breiigen Inhalt herauszupressen, übt man mit dem Scalpellstiel einen stärkeren Druck auf die Lidhaut aus. Auch durch Eingehen mit einem kleinen Löffel kann ausgiebige Entleerung erreicht werden. Ich habe mir zu dem Zweck ein kleines Messerchen, ähnlich einem zugespitzten und zugeschärften Daviel'schen Löffel anfertigen lassen, mit dem man den genannten Indicationen nachkommen kann (Figur 178). Gleich nach der Entleerung tritt eine seröse oder blutige Ansammlung in der Chalazionkapsel ein, welche in den nächsten Tagen ein Wiederanschwellen der Geschwulst veranlasst; allmählich aber erfolgt eine zunehmende Verkleinerung, nur die Kapsel bleibt noch lange fühlbar. Will man letztere entfernen oder handelt es sich um sehr grosse, dicht unter der Haut liegende Chalazien, so extirpirt man sie durch einen horizontalen Hautschnitt. Zertheilende Einreibungen (Jodsalbe u. s. w.) sind ohne vorherige Eröffnung in der Regel nutzlos.

II. Geschwülste.

Das Miliun findet sich als etwa stecknadelknopfgrosses, weisses Korn nicht selten in der Lidhaut. Der talgartige Inhalt wird nach einem kleinen Einstich entleert.

Xanthelome treten in der Regel in der Form von unregelmässig begrenzten, etwas prominenten Flecken, die eine gelbliche bis bräunliche Färbung haben, in der Lidhaut auf. Es handelt sich um Bindegewebshyperplasie und Fettdegeneration (Waldeyer, Manz). Ist die Geschwulst klein, so kann sie leicht excidirt werden, ohne die Entstehung von Ectropium zu veranlassen.

Ferner kommen nicht selten Naevi und Teleangiectasien angeboren vor, die durch Exstirpation oder Cauterisiren zu entfernen sind. Bei Teleangiectasien wendet man mit Vortheil den Galvanocauter an. Die eigentlichen cavernösen Geschwülste entstehen meist erst nach der Geburt im jugendlichen Lebensalter.

Sonst verdienen noch Warzen, Hauthörner, Mollusken (bis erbsengrosse, öfter gestielte, gelblich gefärbte Ausdehnungen der Talgdrüsen), Atheromeysten (vorzugsweise im äusseren Winkel unter dem oberen Lide sitzend), Lepraknoten, Lipome, Fibrome, Angiome, Sarkome und

Epitheliome der Lider besonderer Erwähnung. Letztere treten besonders an einem Winkel, gewöhnlich inneren, des unteren Lidendes und zwar in Geschwürsform mit infiltrirten Rändern (*Ulc. rodens*) auf. Der Verlauf ist ein sehr langsamer, wobei öfter eine partielle Vernarbung beobachtet wird. Bei längerem Bestehen geht die Infiltration auch auf den Bulbus und das Orbitalgewebe über. Eine frühzeitige und reine Exstirpation kann dauernde Heilung erzielen.

3. Stellungsanomalien.

I. Entropium.

Beim Entropium ist die Lidkante nach innen gekehrt, etwa vorhandene Wimpern berühren den Bulbus. Diese Stellungsveränderung ist entweder Folge einer krampfhaften Contraction der dem Lidrande nächstgelegenen Fasern des *M. orbicularis* (*Entropium spasticum*) oder Folge von Narbenschumpfung der *Conjunctiva* und muldenförmiger Einwärtskehrung des Tarsus.

Die erstere Form findet man fast nur am unteren Lide, besonders häufig bei älteren Individuen (*Entrop. senile*), wo ihr Auftreten durch Erschlaffung der Haut unterstützt wird. Auch längere Anwendung des Druckverbandes ruft sie hervor, ebenso sieht man sie zuweilen bei acuten Augenentzündungen. Zieht man mit dem Finger das Lid ab, so nimmt die Lidkante momentan ihre normale Stellung wieder an.

Die Behandlung kann sich in Fällen, wo das Entropium durch den Druckverband oder eine Entzündung veranlasst ist, darauf beschränken, durch einen von oben nach unten verlaufenden Streifen englischen Heftpflasters, der unter dem Lidrande beginnt und diesen nach aussen ziehend auf der Wange endet, das Lid richtig zu stellen; um dem Pflasterstreifen grössere Befestigung zu geben, wird er mit Collodium bepinselt. Energischer ist die Wirkung, wenn man von der unteren Lidhaut eine horizontal verlaufende Falte hoch hebt, diese mit einer eingefädelten Nadel von oben nach unten — etwa in 1.5 cm Ausdehnung — durchsticht und den Faden über der Falte zusammenknüpft und abschneidet.

Auch im *Entropium senile* ist diese Fadenoperation anwendbar, aber in der Weise modificirt, dass man den Faden so lange liegen lässt, bis die Wunde eitert. Um ein Einschnneiden desselben zu vermeiden, knüpft man ihn auf einer Heftpflasterrolle oder auf einer Perle, durch welche das eine Fadenende gezogen wird. Meist legt man hier zwei solcher senkrecht verlaufender Fäden in einigem Abstände von einander durch die Hautfalte (*Gaillard'sche Ligaturen*). Auch durch senkrecht orale

Hautausschnitte oder bei Blepharophimose durch die Canthoplastik kann man Heilung erstreben. v. Graefe legte bei Entropium des unteren Lides, etwa 3 mm vom Lidrande entfernt, einen diesem parallelen Hautschnitt, der aber von den Lidcommissuren beiderseits etwa 4 mm entfernt bleibt. Der mittlere Theil dieses Schnittes bildet die Basis eines nach unten gerichteten, zu exstirpirenden Hautdreieckes, dessen Seiten nach Lockerung der anliegenden Haut zu einer senkrecht verlaufenden Wundlinie zusammengenäht werden. Einfacher und sehr empfehlenswerth beim Entropium spasticum ist die schräge Blepharotomie (Stellwag). Man macht hier dicht neben dem äusseren Lidwinkel einen kleinen, durch die Lidkante (schräg nach dem Ohrzipfel hin gerichtet) gehenden Scheerenschnitt, welcher die Randfasern des Orbicularis trennt. Die Heilung erfolgt in der Regel glatt, und man sieht nachher kaum eine kleine Einkerbung.

Handelt es sich um Entropium in Folge von Tarsusverkrümmung, so muss eine gleichzeitige Stellungsverbesserung des Tarsus operativ erstrebt werden. Um Blutungen zu vermeiden, bedient man sich hier statt der einfachen Hornplatte meist des Blepharostaten (Snellen, Knapp), bei dem eine Art Klammer die Lidhaut gegen die zwischen Conjunctiva und Bulbus liegende Hornhautplatte drückt (Figur 179).

Berlin hat ein einfaches und brauchbares Verfahren angegeben. Man führt durch das obere Lid etwa 3 bis 5 mm oberhalb der Wimpern einen dem Lidrande parallelen Schnitt, der Haut, Muskel, Tarsus und Conjunctiva durchschneidet. Durch Zurückschieben der oberen Hautwunde legt man den Tarsus bloss und schneidet aus ihm und der Conjunctiva ein horizontales, etwa 2 mm hohes Band längs der ganzen Wunde heraus. Alsdann vereinigt man die Hautwunde durch Nähte. Jacobson durchschneidet ebenfalls Haut, Muskel, Tarsus und Conjunctiva, ohne jedoch vom Knorpel etwas zu entfernen, und näht dann nach Excision einer halbmondförmigen Hautfalte mit tiefgehenden, durch den Intermarginalrand geführten Nähten die Wunde zusammen.

Die von Schneller angegebene Methode der Unterheilung eines Hautstückes, welches als Keil wirkend, den orbitalen Theil des unteren Lides einwärts drückt und so den Lidrand vom Bulbus abwendet, habe ich mit einer Modification auch öfter mit Nutzen angewandt. Ich führe den ersten unteren horizontalen Hautschnitt in der Höhe des orbitalen Knochenrandes, 3—4 mm darüber den zweiten etwas concav nach unten gerichtet, so dass er mit dem ersten an den Enden zusammenstösst.



179.

Nun lockert man nach oben und unten die Haut mit dem darüber-
circularis und vernäht dann die Wunde über dem stehengebliebenen und
liegenden Orbi unberührt gelassenen Hautstück.

Snellen's Verfahren ist etwas complicirter. Nach Anlegung eines
3 mm vom Lidrande entfernten und ihm parallelen Hautschnittes wird
die darunter liegende Orbicularismusculatur in circa 2 mm Höhe excidirt,
dann durch Zurückschieben der Tarsus ganz frei gelegt. Aus letzterem
schneidet man ein keilförmiges Stück (Basis nach aussen, Kante der
Conjunctiva zu) längs der ganzen Hautwunde heraus. Darauf wird
durch den oberen Theil des Tarsus ein Faden gelegt, der mit zwei
Nadeln versehen ist. Die Schlinge kommt in den Tarsus, während die
Enden des Fadens durch die an die Cilien grenzende Hautpartie gehen
und dort über einer Perle verknüpft werden. Es sind 2 bis 3 solcher
Nähte anzulegen. Die Methode von Streatfield ist ähnlich. — Auch
lineare Cauterisationen mit dem Thermocauter etwa 4 mm vom Lidrande
entfernt durch Haut und Muskel bis in den Knorpel dringend, sind sehr
empfehlenswerth. Weiter können in einer Reihe von Fällen die gegen
Trichiasis angegebenen Operationen, besonders die Hauttransplantation
in den getrennten Lidrand, von Nutzen sein; Rückfälle kommen aber
gelegentlich bei allen Methoden vor.

II. Ectropium.

Beim Ectropium*) ist das Lid nach aussen gekehrt, die Conjunctiva
liegt zu Tage, theils in der ganzen Länge des Lidrandes, theils nur an
einer umschriebenen Partie. Hierdurch wird neben der unangenehmen
Entstellung ein dauernder Reizzustand des Auges unterhalten, zumal
auch die Thränen nicht mehr durch den Thränenpunkt, der absteht,
in den Thränensack geleitet werden. Am häufigsten ist das untere Lid
befallen. Wenn das Ectropium durch acute Hypertrophirung der Con-
junctiva (Ectropium sarcomatosum), so z. B. bei Blennorrhoeen, zu Stande
kommt, pflegt es mit der Abschwellung der Schleimhaut zurückzugehen.
Durch Scarificationen und Anlegung eines Druckverbandes nach Repo-
sition des Lides wird die Heilung beschleunigt.

Eingreifendere Heilverfahren bedürfen in der Regel die Ectropien,
welche nach chronischer Blepharitis marginalis, Trachom (Ectropium
spasticum), nach Verletzungen mit folgender Hautnarbe, Caries, Lupus,

*) Deutsche Heerordnung. § 9. Abs. 2. Landsturm bez. dauernd untüchtig.
Anlage 4. 7a. Umkehrung eines oder beider Augenlider nach innen oder aussen-
narbige Entartung der Augenlidbindehaut, Mangel der Wimperhaare und Einwärts-
kehrung derselben, ausgedehnte Verwachsung der Lidbindehaut mit der des Aug-
apfels oder der Hornhaut. — Vergl. S. 66.

nach einer in Folge von Ekzem auftretenden Lidhautverkürzung (Narben-Ectropium) oder auch bei Schwäche der ciliaren Theile des Orbicularis auftreten (Ectropium paralyticum). Letztere beiden Momente verursachen besonders bei älteren Individuen öfter ein Ectropium (Ectropium senile).

Leichtere Fälle können ebenfalls durch einen längere Zeit hindurch angelegten Druckverband zurückgebracht werden. Taucht der untere Thränenpunkt nicht in den Thränensee, so ist das Thränenröhrchen aufzuschlitzen. Bei Narbenectropien, wo, wie z. B. nach Caries, die Haut mit dem Knochen durch Bindegewebsstränge verbunden ist, hat Dieffenbach die Hautnarbe in Form eines gleichschenkligen Dreiecks, dessen Basis dem Lidrande parallel läuft, excidirt und dann nach Unterminirung der angrenzenden Haut die äussere und innere Seite des Dreiecks durch Naht vereinigt (Figur 180).

Nach Wharton Jones umschneidet man die Narbe durch zwei Schnitte, welche vom inneren und äusseren Lidwinkel beginnend nach unten convergiren, so dass die umschnittene, aber nicht excidirte Haut durch zwei ähnliche Schnitte wie in Figur 180 die schraffierte Partie begrenzt ist. Alsdann löst man die Haut von ihrer Unterlage ab, schiebt sie in die Höhe, reponirt das Ectropium und näht den unter der Hautspitze entstandenen Defect zu einer senkrecht verlaufenden Wunde zusammen. Schliesslich werden auch die Seiten des beweglich gemachten Lappens mit der angrenzenden Haut vereinigt.



180.

Bei grösseren Substanzverlusten sind plastische Operationen mit der angrenzenden Stirn-, Schläfen- oder Wangenhaut angezeigt, oder auch die Transplantation abgelöster Hautlappen (Reverdin) oder kleiner, dünner Epidermisstückchen (Thiersch, Eversbusch), die dachziegelförmig übereinander geschichtet den Defect decken. Ueber letztere wird Guttaperchapapier und ein feuchter Sublimatverband gelegt.

Die häufigere Form des Ectropiums des unteren Lides, welche als Folge von Blepharitis auftritt, ist z. Th. durch Hautverkürzungen und Schrumpfungen bedingt, die sich auf die beständige Befeuchtung der Lidhaut durch überfliessendes Secret zurückführen lassen. Hier ist eine dauernde Beölung der Lidhaut mit Ol. amygd. dulcium vor Allem angezeigt, sowie Bekämpfung von etwa bestehenden Ekzemen. Als einfachste operative Methode empfiehlt sich die von Snellen angegebene

Fadenoperation. Man führt durch die beiden Enden eines Fadens je eine Nadel; die Mitte des Fadens kommt in einer Ausdehnung von etwa 5 mm horizontal auf die ectropionirte Schleimhaut zu liegen, während jede der Nadeln durch die Conjunctiva gestochen und dann unter die Haut bis in die Nähe des Orbitalrandes fortgeführt wird; hier sticht man sie aus. Die beiden Fadenenden werden auf einer durchbohrten Perle auf der Haut zusammengeknotet; durch den hierbei durch die Fadenmitte auf die Conjunctiva geübten Druck wird das Ectropium reponirt. Solcher Fäden werden in einiger Entfernung zwei bis drei angelegt. Man lasse sie so lange liegen, bis ausgeprägte Eiterung eingetreten ist, vermeide aber ein Durchschneiden der Haut. In Folge der Eiterung bilden sich Bindegewebsstränge, welche eine dauernde Richtstellung bewirken können.

In etwas anderer Weise wendet Fukala die Nähte an. Er macht 10 mm unter dem unteren Lidrande einen horizontalen Schnitt, der Haut und Muskelschicht trennt und löst beide bis zur Lidkante von dem Knorpel. Dann wird eine Nadel 4 mm unter dem Lidrande durch Haut und Muskelschicht gestochen, auf dem Knorpel zum Lidrande geführt und hier durch den Knorpel zur Conjunctiva durchgestochen. In einem wagerechten Abstände von 3 mm erfolgt dann die Zurückführung der Nadel in gleicher Weise zur Haut, wo die Knotung der beiden Faden-Enden erfolgt. Nach Anlegung zweier weiterer Nähte wird die Hautwunde geschlossen.

Adams schnitt aus der ganzen Dicke des ectropionirten unteren Lides ein keilförmiges Stück aus, dessen Basis in der Lidkante liegt und in seiner Grösse der durch das Ectropium veranlassten Lidverlängerung entspricht. Die entstandene Wunde wird durch tiefgreifende Nähte geschlossen. Da bei nicht gut erfolgender Heilung ein Lidcolobom entstehen kann, excidirt Kuhnt nur die Bindehaut und den Knorpel (sehr empfehlenswerth!), während v. Ammon den bezüglichen Keil am äusseren Lidwinkel in der Verlängerung der Lidspalte ausschneidet.

In anderen Fällen ist die Tarsoraphie von Nutzen. Durch dieselbe wird die Lidspalte verkleinert, indem man neben der temporalen Commissur die Ränder, sowohl am oberen als am unteren Lide, in einer Ausdehnung von etwa 4 mm abträgt und durch Nähte vereinigt.

Besser ist es, ein kleines dreieckiges Hautstück abc, dessen eine Seite ab die Verlängerung der Lidspalte von dem äusseren Lidwinkel nach aussen-oben hin ist und dessen Spitze c sich nach unten richtet, aus der Schläfenhaut zu extirpiren und nun nach Abtragung des temporalen Endes des Lidrandes am unteren ectropionirten Lide und Unterminirung der anliegenden Haut den wund gemachten Lidrandtheil so nach oben-aussen zu verschieben, dass das früher dem Lidwinkel ent-

sprechende Ende a nach b zu liegen kommt und durch Naht befestigt wird (v. Graefe). Gleichzeitig kann man einen grossen horizontalen Streifen der ectropionirten Conjunctiva ausschneiden.

III. Blepharospasmus.

Krampfartige Contractionen des Orbicularis bewirken den Verschluss des Auges; bisweilen ist der Krampf so heftig und andauernd, dass längere Zeit hindurch trotz Aufbietens aller Willenskraft das Oeffnen unmöglich ist. Sind die Krämpfe klonisch, so erscheinen sie unter der Form des Blinzeln (Nictitatio), das sich besonders bei Kindern, welche an Conjunctivitis leiden oder gelitten haben, findet.

Am häufigsten sieht man Blepharospasmus bei entzündlichen Augenaffectionen, so vorzugsweise bei scrophulösen Kindern mit phlyktänulärer Ophthalmie und Photophobie. Nur in seltenen Fällen bleibt er nach Heilung des Augenleidens noch bestehen. Als sympathische Neurose bei Iridocyclitis hat ihn Donders beschrieben; ausnahmsweise wurde auch nach einem Stoss gegen das Auge ein Fall von dauerndem Blepharospasmus beobachtet (Schenk).

Die Behandlung richtet sich in erster Linie gegen das Augenleiden (siehe das Kapitel Conjunctivitis phlyctenulosa). Häufig werden anti-scrophulöse Medicamente am Platze sein. —

Auch ohne Augenaffection kommt Blepharospasmus vor. Vorzugsweise werden nervöse oder hysterische Individuen befallen. Auch bei älteren Individuen ist er nicht selten; oft breiten sich die Muskelzuckungen über die gleichseitige Wange und Mundgegend aus. Bisweilen sind es sensible Zahn- und Gesichtsnerven, von denen aus der Krampf reflectorisch hervorgerufen wird. Ein Druck auf den betreffenden Nerven (N. supraorbitalis, infraorbitalis, temporalis, alveolaris u. s. w.) unterbricht alsdann den Krampf sofort. Man kann durch wiederholte Injectionen von Morphinum oder Cocaïn in die Druckstelle und Anwendung des constanten Stromes hier öfter Heilung erzielen. So habe ich einen in Intervallen von einer viertel oder halben Stunde auftretenden Lidkrampf beobachtet, der nach Gesichtserysipel entstanden war. Da sich bei Druck auf den N. infraorbitalis der Krampf löste, wurden Morphinum-einspritzungen und der constante Strom angewandt, die in kurzer Zeit das bereits monatelang bestehende Leiden heilten. Schlimmsten Falles wird man die subcutane Durchschneidung des betreffenden Nerven machen (A. v. Graefe). Doch hat auch diese nicht immer einen dauernden Erfolg; nach einiger Zeit kann der Krampf von neuem auftreten, indem sich wieder neue Druckpunkte (oft müssen mehrere zu gleicher Zeit comprimirt werden) zeigen, die ihn heben. Einer Hysteri-

schen, die schliesslich nach Jahren auch epileptiforme Krämpfe bekam, wurden auf diese Weise in der Graefe'schen Klinik ungefähr sämtliche sensible Gesichtsnerven nach und nach durchschnitten.

In Fällen, wo Druckpunkte fehlen, werden die Mittel, welche gegen Hysterie oder Nervosität im Allgemeinen ankämpfen, besonders angezeigt sein; örtlich ist Elektrizität anzuwenden: doch sind besonders bei älteren Personen diese Mittel meist ohne dauernden Erfolg. In leichteren Fällen, vorzugsweise wenn Lichtscheu den Krampf hervorruft, kann man das zeitweise Einlegen eines Sperrelevateurs, kalte Augendouchen oder Eintauchen des Gesichts in kaltes Wasser mit Aussicht auf Erfolg versuchen.

Ueber unangenehme Bewegungen, besonders im unteren Lide, die auf klonischen Contractionen einzelner Fasern des Orbicularis beruhen, wird nicht selten von sonst gesunden Individuen Klage geführt. Zu gewissen Zeiten tritt dieselbe so häufig auf, dass man fast an ein epidemisches Vorkommen der Affection denken könnte. Nach einigem Bestande verlieren sich diese Zuckungen in der Regel von selbst.

IV. Ptosis. Lagophthalmus.

Das Herabhängen des oberen Lides (Ptosis*) kann einfach mechanisch zu Stande kommen. So als Folge einer vermehrten Schwere desselben (bei Blennorrhoeen der Conjunctiva, Trachom u. s. w.), bei starker Entwicklung der Haut des oberen Lides, die besonders bei älteren Personen oft faltenartig über die Lidkante hängt; oder auch, weil die genügende Unterlage, auf der die Hebemuskeln das Lid in die Orbita zurückziehen, fehlt (so bei phthisischem Bulbus oder nach Enucleation desselben). Der Grad dieser Ptosis ist sehr verschieden; ein geringes Herabhängen des Lides findet sich bei sehr vielen Augenaffectionen. Die Kranken pflegen gern von einem Kleinerwerden des Auges zu sprechen. —

Zu trennen hiervon ist die Ptosis in Folge von Lähmung der betreffenden Musculatur: also des Levator palpebrae superioris oder des Müller'schen Muskels. Die Ptosis ist ausgeprägter, wenn der Levator gelähmt ist; bei vollständiger Paralyse desselben fällt das Lid bis über die Pupille, so dass die Patienten es, um sehen zu können, mit dem Finger in die Höhe heben müssen. Meist sind noch andere Aeste des Oculomotorius in Folge centraler Erkrankungen befallen, jedoch kommt auch isolirte Ptosis bei Tabes und progressiver Paralyse vor. In selteneren Fällen hat man allmählich sich entwickelnde und fortschreitende doppelseitige Ptosis — beim Fehlen aller

*) πτῶσις fallen.

obachtet, die auf eine primäre Atrophie des Levators zurückzuführen ist (Goldzieher, Fuchs).

Das geringere Herabsinken des Lides, welches wir bei Lähmung des Müller'schen Muskels finden, ist oft mit Miosis combinirt; ein Symptomencomplex, der in der Regel einseitig auftretend auf eine Affection der Sympathicusfasern zurückzuführen ist (Horner). Dass öfter auch Tensionsabnahme und reelle Verkleinerung des Bulbus hierbei besteht, wurde in dem Kapitel Ophthalmomalacie erwähnt.

Schliesslich kommt Ptosis, einseitig und doppelseitig, auch angeboren vor. Häufig ist hiermit auch eine Schwäche des Rectus superior und Obliquus inferior verknüpft, wie man aus dem Zurückbleiben des Auges beim Blick nach oben ersehen kann. In einzelnen Fällen wurde eine Art Mitbewegung bei dem Oeffnen und seitlichen Verschieben des Unterkiefers beobachtet, indem hierbei das herabhängende Lid ruckweise in die Höhe ging. Man kann hier an eine abnorme Verbindung des Kernes des Oculomotorius mit denen des Trigeminus (*M. masseter*) und *Facialis* denken (Gunn, Helfreich).

Die Behandlung der symptomatischen Form der Ptosis wird gegen das ursächliche Lid- oder Augenleiden zu richten sein. Bei phthisischen oder fehlenden Bulbi bewirkt Einlegung eines künstlichen Auges Besserung der Beweglichkeit.

Gegen Lähmungsptosis sind die entsprechenden Heilmittel anzuwenden. Besonders spielt hier die elektrische Behandlung eine Rolle. Dieselbe wird bei dem Symptomencomplex Ptosis und Miosis in der Form angewandt, dass man den gleichseitigen Halssympathicus galvanisirt; bemerkenswerthe Erfolge habe ich allerdings nicht hiervon gesehen.

Für ausgeprägtere Ptosisfälle, seien sie unheilbare Reste von Lähmungen oder angeboren, ist ein symptomatisches oder operatives Verfahren angezeigt. So kann man durch eine Serre fine oder ähnlich construirte Ptosispincette eine Hautfalte in die Höhe heben; gleiches kann auch durch den verbreiterten oberen Rand des Brillenglases erzielt werden. Operativ hat man die Excision einer querovalen Falte von Haut und Muskel in Anwendung gebracht. Doch ist der Erfolg meist unzureichend, da die Haut sich wieder herabzieht, bei zu ausgiebiger Excision aber der Schluss des Auges in Gefahr kommt. Besser sind die Methoden, welche die Herstellung eines Narbenstranges zwischen Lid und *M. frontalis* bezwecken (Dransart, H. Pagenstecher); sie gründen sich auf die Beobachtung, dass die Ptosiskranken das Lid heben, indem sie die Stirn runzeln. Es werden zu diesem Zweck zwei bis drei subcutane Fadenschlingen im Lide angelegt, deren Köpfe nahe am Lidrande und deren Schlingen — etwa 2 mm lang — oberhalb der Augenbrauen auf der Stirnhaut sich befinden. — C. Hess hat in der

Weise das Verfahren vortheilhaft modifiziert, dass er vor Anlegung der Nähte, deren Schlingen in der Mitte der Lidhaut liegen, durch einen Horizontalschnitt die Augenbrauengegend quer durchschneidet und von dort aus die Haut des oberen Lides in grosser Ausdehnung nach unten hin von ihrer Unterlage trennt. Hierbei tritt nach Knüpfung des Fadens unter Bildung einer horizontalen Falte eine Verschiebung und Verlagerung der ganzen Hautfläche nach oben ein.

Sehr gute Resultate giebt das Verfahren von Panas. Derselbe stellt die Verbindung des Lides mit dem *M. frontalis* in folgender Weise her. Er macht einen Hautschnitt, der in seinem äusseren und inneren Theil (je 8 mm lang) parallel dem oberen Rande des Tarsus verläuft, in der Mitte aber, sich beiderseits nach oben wendend, einen nach oben gerichteten Lappen bildet, dessen obere Seite parallel den Augenbrauen und dicht unter ihnen liegt (). Alsdann wird oberhalb der Augenbrauen ein, ihrem Rande folgender und dem oberen Lidlappenschnitt paralleler Schnitt in einer Ausdehnung von 3 cm bis auf die Knochenhaut, diese schonend, geführt, die so entstandene Augenbrauenbrücke gelockert und der ebenfalls bis tief zum Ciliarrande hin zwischen Muskel und Tarsus verschiebbar gemachte Lidhautlappen unter die Augenbrauen nach oben gezogen und mit dem *M. frontalis* und der Stirnhaut vernäht. Falls das Lid Neigung zeigt sich zu ektropioniren, so legt man zwei seitliche Ligaturen an, welche, die Conjunctiva und das Tarsalligament fassend, diese ebenfalls mit der oberhalb der Augenbrauen liegenden Hautwunde verbinden.

Auch die Verlegung des *Levator palpebr. superioris* an eine tiefere Stelle des Tarsus ist mit Erfolg gemacht worden (Eversbusch). Man führt durch die Sehne des Muskels eine Fadenschlinge, deren beide Enden mit Nadeln armirt sind, und geht dann mit diesen Nadeln zwischen *Orbicularis* und Tarsus, die voneinander gelöst sind, nach unten, sticht im Ciliarrande die Nadeln in 3 mm Entfernung voneinander aus und knüpft auf einer Glasperle die beiden Fadenenden zusammen. Solcher Nähte werden drei angelegt. —

Die Lidspalte kann durch Lähmung des *M. orbicularis*, durch Verkürzung der Lider, meist in Folge von Hautzerstörung entstanden, durch Ectropium und durch Protrusion des Augapfels, so etwa bei orbitalen Tumoren oder bei Morbus Basedowii, erweitert sein. Der ausbleibende oder ungenügende Schluss der Lider (*Lagophthalmus*, Hasenauge), den man gelegentlich auch bei Schwerkranken beobachtet, führt zur Austrocknung (*Xerosis*) der Conjunctiva und Cornea und kann Anlass zu schwereren Hornhautulcerationen geben.

Die Behandlung muss sich nach der Ursache richten. Symptomatisch ist eine öftere Befeuchtung des Auges (etwa mit Milch) angezeigt:

für die Nacht ein Verschluss durch Heftpflaster oder durch Verband. Bisweilen wird auch die Tarsoraphie, welche eine Verkleinerung der Lidspalte herbeiführt, von Nutzen sein.

4. Angeborene Anomalien.

In seltenen Fällen hat man eine mangelhafte Entwicklung oder ein vollständiges Fehlen der Lider (*Ablepharia totalis*) beobachtet. Ebenso kommt das angeborene Colobom, bei dem das Lid eine keilförmige Spalte zeigt, nur ausnahmsweise vor; bisweilen liegt mitten in der Spalte ein zungenförmiges und häutiges Zwischenstück (O. Becker, Manz).

Als *Epicanthus* wurde von Ammon zuerst eine eigenthümliche Missbildung beschrieben, die darin besteht, dass im inneren Augenwinkel vom oberen zum unteren Lide eine halbmondförmige Hautfalte herabzieht; ihr concaver Abschnitt verdeckt die Carunkel und die anliegenden Theile des Bulbus, der bisweilen abnorm klein ist. Mit zunehmenden Jahren pflegen die Hautfalten sich zu verkleinern, indem der wachsende Nasenrücken dieselben mehr nach der Mitte hinzieht. Will man schliesslich operiren, so schneidet man aus dem zwischen den Augen liegenden Theil des Nasenrückens ein senkrechtes Hautoval heraus. Durch das Zusammennähen der Wundränder wird die Hautfalte von den Augenwinkeln abgezogen. — Auch *Symblepharon* und *Ankyloblepharon* kommen angeboren vor.

Viertes Kapitel.

Erkrankungen der Thränenorgane.

Anatomie.

Die Thränendrüse (*Glandula lacrymalis*) liegt am temporalen Ende des oberen Orbitalrandes in der *Fossa glandulae lacrymalis* und besteht aus einem oberen (orbitalen) und unteren (palpebralen) Theil. Beide sind durch einen Fascienzipfel getrennt, der aus den Blättern des *Levator palpebr. superioris* und *Rect. superior* stammt und sich an den Seitenrand der Orbita ansetzt. Die untere, kleinere Thränendrüse liegt dem temporalen Theil des Fornix der *Conjunctiva* auf. Das Secret der acinösen Drüse wird durch eine Anzahl von Ausführungsgängen in den *Conjunctivalsack* entleert.

Die Abführung der Thränen aus letzterem erfolgt durch die Thränenröhrchen (*Canaliculi lacrymales*) des oberen und unteren Lides. Diese beginnen auf der Lidkante in der Nähe des inneren Augenwinkels mit dem Thränenpunkt, der auf einer kleinen Erhöhung (*Papilla*) sitzt und in den Thränensee taucht. Der Thränensack, in den sie gegen einander convergirend enden, liegt im inneren Winkel der Orbita in der *Fossa lacrymalis*, welche nach hinten vom Thränenbein, nach vorn von dem Oberkieferfortsatz gebildet wird. Nach der Gesichtsfläche zu liegt der circa 12 mm lange Thränensack dicht unter der Haut; das *ligam. palpebr. internum* geht quer über ihn weg, doch überragt er es noch nach oben und nach unten. Nach unten setzt er sich in den *Ductus lacrymalis* fort, welcher in seiner grössten Ausdehnung in einem engen knöchernen Kanal, der von dem Oberkieferbein und dem Nasenmuschelbein gebildet wird, verläuft und die Thränen in den unteren Nasengang abführt. Der Thränennasengang erreicht nicht zusammen mit seiner knöchernen Röhre sein Ende, sondern durchzieht noch eine Strecke weiter die Schleimhaut des unteren Nasenganges, ehe er in eine ovale Spalte ausläuft. Seine Gesammtrichtung geht nicht senkrecht nach unten, sondern etwas nach hinten. Die innere Wand des Thränensackes und Thränennasenganges wird von einer Schleimhaut mit Cylinder-epithel gebildet; ein fibröses Gewebe umgiebt dieselben aussen und verbindet sie mit dem Periost.

Die Thränen, eine an Kochsalz besonders reiche Flüssigkeit, werden unter gewöhnlichen Verhältnissen nur sehr sparsam abgesondert; sie verbinden sich mit den Secretionen der Conjunctiva und ihrer Schleimdrüsen zur Befeuchtung des Augapfels. Eine Vermehrung der Absonderung tritt auf psychische und reflectorische Reize ein; die letzteren gehen besonders von Trigeminiästen aus. So bewirkt beispielsweise das Ausziehen von Haaren aus der Nasenschleimhaut Thränen des gleichseitigen Auges; Migräne-Anfälle sind häufig mit Thränen verknüpft. Dass vor Allem Entzündungen des Auges reichlicheres Thränen veranlassen, ist bereits angeführt.

Die Fortleitung der Thränen aus dem Thränensee in den Thränensack erfolgt vorzugsweise durch die Erweiterung des letzteren beim Lidchluss, da Fasern des Orbicularis vom inneren Lidbände entspringen (Horner'scher Muskel). Bei ihrer Contraction ziehen sie dieses und die damit verbundene vordere Wand des Thränensackes vom Thränenbein ab; durch die dann wieder folgende Zusammenziehung des ausge dehnten elastischen Sackes erfolgt die Weiterbeförderung der Thränen in den Thränenasencanal. Einen gewissen Einfluss kann hierbei auch der beim Ein- und Ausathmen durch die Nase gehende Luftstrom haben, wenn er ähnlich wie bei dem Refraichisseur und ähnlichen Instrumenten eine Luftverdünnung in dem Ductus lacrymalis bewirkt.

1. Erkrankungen der Thränendrüse.

Die acute Entzündung der Thränendrüse (Dacryoadenitis) ist sehr selten. Unter heftigen Schmerzen schwillt die äussere Hälfte des oberen Lides an, die Conjunctiva wird chemotisch und schleimig-eitrige Absonderung erfolgt. Selbst leichter Exophthalmus, sowie Fieber kann auftreten. Mit dem Finger in den Conjunctivalsack eingehend, erkennt man die geschwollene Drüse an ihrer in einzelne Lappen zerfallenden Form. Es wird hierdurch die differentielle Diagnose gegen eine, ebenfalls an der äussern Orbitalwand sitzende acute Periostitis gegeben, da deren Exsudat eine glatte Oberfläche hat. Bisweilen wurde die Dacryoadenitis gleichzeitig mit einer Entzündung der Parotis (Mumps der Thränendrüse) beobachtet. Die Entzündung kann in Eiterung übergehen oder, wie meist, sich zertheilen. Lauwarme Umschläge, oder auch Narcotica sind angezeigt: besteht Fluctuation oder wird Eiter vermuthet, so incidire man frühzeitig.

Die chronische Entzündung der Thränendrüse beobachtet man öfter; ebenso einfache Hypertrophirung derselben. Beim Ectropioniren des oberen Lides sieht man alsdann die vergrösserte Drüse im Conjunctival-

fornix hervortreten. Bei der chronischen Entzündung fühlt man umschriebene Härten. Subjective Beschwerden fehlen meist. Das Bepinseln der äusseren Lidhaut mit Jodtinctur ist von Nutzen: ebenso kann Jodsalbe oder auch Ung. cinereum versucht werden. Innerlich Jodkali.

Als Dakryops hat man eine cystenartige Erweiterung eines Thränendrüsen-Ausführungsganges beschrieben; die Geschwulst sitzt in der oberen Uebergangsfalte der Conjunctiva. Zur Heilung zieht man einen Faden quer durch, knotet ihn und lässt ihn bis zum Durchschneiden der Wand liegen (v. Graefe).

Tränendrüsensisteln, die in der Regel Folge von Verletzungen sind, kann man in folgender Weise operiren. Die beiden Enden eines Seidenfadens werden mit einer Nadel armirt. Jede dieser Nadeln wird in die äussere Fistelöffnung geführt, dann die eine etwas höher, die andere etwas tiefer durch die Conjunctiva ausgestochen. Nach Entfernung der Nadeln werden hier die Fadenenden geknotet und bis zum Durchschneiden liegen gelassen (Hulke).

Von Geschwülsten der Thränendrüsen sind Cysten, Sarkome und Carcinome besonders zu nennen. Bei der nothwendig werdenden Exstirpation kann man entweder nach Spaltung der äusseren Lidcommisur von der Uebergangsfalte den Tumor fassen, oder man trennt, um sich einen Zugang zu schaffen, das Lid vom oberen Orbitalrande. Auch bei unheilbarer Epiphora ist die Exstirpation der gesunden Drüse ausgeführt worden (Laurence); neuerdings wurde diese wenigstens bezüglich eines Theiles der Drüse wieder empfohlen: Eversbusch entfernt nur den orbitalen Theil von aussen durch die Haut eingehend, v. Wecker nur den palpebralen, indem er durch starkes Abwärtswenden des Auges sich die unter der Conjunctiva vorspringende Drüse zu Gesicht führt und durch eine etwa 12 bis 15 mm grosse Bindehautwunde herausschält.

2. Erkrankungen der Thränenabführungswege.

I. Anomalien der Thränenpunkte und Thränenröhrchen.

Das Abstehen des unteren Thränenpunktes bei Ectropium ist bereits erwähnt; ebenso die dabei erforderliche Spaltung des Thränenröhrchens. — Bei Verengerung der Thränenröhrchen, die auch angeboren vorkommt, kann man durch Einführung konischer Sonden allmähliche Erweiterung anstreben. Ist das Thränenpünktchen ganz verschlossen, aber noch sichtbar, so geht man mit einer Stecknadel an der betreffenden Stelle ein, erweitert sie und spaltet schliesslich mit dem Weber'schen Messer das Thränenröhrchen. Sieht man den Thränenpunkt nicht mehr, so wird

man durch eine Incision das Thränenröhrchen oder die dem Auge zugekehrte Wand des Thränensackes eröffnen müssen.

Bisweilen beobachtet man Verstopfung der Thränenröhrchen mit Pilzmassen (*Streptothrix Foersteri* [F. Cohn] und *Micrococcen*); meist sitzen dieselben im unteren Thränenröhrchen, doch kommen sie auch im oberen vor (Schirmer). Auch Fremdkörper dringen gelegentlich in die Ductus.

II. Erkrankungen des Thränenschlauches.

Dacryocystitis. (Phlegmone des Thränensackes.)

Wenn sich der Thränensack mit seiner fibrösen Umhüllung entzündet, so gerathen die umliegenden Weichtheile in Mitleidenschaft. Die Haut zwischen innerem Lidwinkel und Nase röthet sich und wird ödematös; meist zeigt sich auch eine der Lage des Thränensackes entsprechende Hervortreibung. Das Auge thränt stark; auch Lider und Conjunctiva können injicirt und chemotisch werden. Dabei sind heftigere Schmerzen vorhanden, selbst Fieber. Nach einigen Tagen pflegt die diffusere Röthung und Schwellung zurückzugehen; schliesslich bricht meist der Eiter an einer Stelle der den Thränensack überziehenden Haut hervor. Seltener tritt eine grössere Senkung desselben ein, so dass man weiter unten eine geröthete oder bläuliche Hervorwölbung sieht, welche den Eiter enthält. Da inzwischen die Hautentzündung über dem Thränensack selbst zurückgegangen sein kann, so sind Verwechselungen mit einfachen Abscessen möglich. Doch ist es jedenfalls das Häufigere, dass die in dieser Gegend sitzenden Eitersäcke mit dem Thränensack in Verbindung stehen. — Eine Entleerung des Secrets durch die ungespaltenen Thränenröhrchen tritt bei Druck auf die Thränensackgegend im acuten Stadium in der Regel nicht ein. In äusserst seltenen Fällen kann sich secundär eine Orbital-Phlegmone hinzugesellen.

Wenn der Eiter spontan perforirt, so entsteht meist eine Thränensackfistel*), durch die dann nach Heilung der Entzündung Secret der Thränensackschleimhaut heraus sickert. Allmählich schliesst sich die Fistel. Seltener bleibt dauernd eine feine Oeffnung (Haarfistel).

In der Mehrzahl der Fälle tritt eine acute Thränensackentzündung nur auf, wenn bereits eine Erkrankung der Thränensackschleimhaut bestanden hat oder Stricturen im Thränenkanal den Abfluss der Thränen hinderten. Auch nach forcirtem Sondiren kommt sie vor. Seltener ist sie Folge einer Caries der angrenzenden Knochen.

*) Deutsche Heerordnung. Landsturm bezw. dauernde Untauglichkeit. § 9. Abs. 2. Anlage 4. 8a. Thränenfisteln, unheilbarer Verschluss oder Verengung der Thränenwege. Vergl. S. 66.

Die Behandlung besteht in lauen Umschlägen, welche am schnellsten die Schmerzen heben und den Process zum Abschluss bringen. Zur Entleerung des Secrets spalte man das obere Thränenröhrchen und den anliegenden Theil der dem Auge zugekehrten Wand des Thränensackes. Ist bereits stärkere Eiterbildung vorhanden, so mache man ausserdem eine etwa 1 cm grosse Incision durch die vordere Wand des Thränensackes und spüle mit zweiprocentiger Borsäurelösung täglich den Sack aus. Um eine zu schnelle Verheilung zu verhindern, werde ein kleiner Mullstreifen in die Wunde gelegt. Ist die Entzündung im Rückgange, so kann man von der Hautwunde aus eine Bowman'sche Sonde (siehe unten) in den Thränennasenkanal führen, um etwaige Stricturen desselben zu bekämpfen, ebenso durch Einpudern von Jodoform, directes Touchiren mit 10procentiger Lapislösung, nöthigenfalls selbst mit dem mitgiftigten Höllensteinstift die Schleimhaut zur Norm zu bringen suchen. Nach Heilung der Hautwunde wird die Behandlung gegen die zurückgebliebene Schleimhautaffection oder Stricture fortzusetzen sein.

Zur Heilung von Thränensackfisteln ist ebenfalls zuerst für die Freilegung der normalen Abflusswege zu sorgen. Die Fistel selbst schneide man auf und suche sie durch Cauterisation (mit Lapis oder Galvanocauter) zum Verschluss zu bringen. Bei verhärteten Wandungen excidirt man den Fistelgang und näht die angrenzenden Hautränder zusammen.

Dacryocysto-Blennorrhoe.

Stricturen des Thränennasenkanals.

Wenn die Schleimhaut des Thränensackes erkrankt, so kommt es zu einer vermehrten Absonderung und Stauung von Secret im Thränensack. Das Secret ist bisweilen glasig, bisweilen leicht trüb, mit kleinen weisslichen Flocken vermischt, dann wieder ausgeprägt katarrhalisch oder blennorrhöisch, zuweilen selbst eitrig. Demgemäss spricht man auch von „alten Thränensackleiden“, von Katarrh des Thränensacks, *Dacryocysto-Blennorrhoe* und *Dacryocysto-Pyorrhoe*. Nicht selten kommen secundäre Veränderungen vor: so bildet sich eine Erweiterung (Ektasie) des Thränensackes, wobei die vordere Wand deutlich hervortritt; in anderen Fällen entstehen Schleimhautfalten, welche kleinere Kammern und Absackungen in dem Thränensack zustande bringen, ferner polypöse Wucherungen und käsige Secreteindickungen.

Sehr häufig ist der Thränennasenkanal verengt. Die Verengerung wird veranlasst entweder durch eine gleichmässige oder umschriebene Schwellung der Schleimhaut oder durch Falten- und Klappenbildungen, oder durch fibröse Stricturen, die bisweilen den ganzen Kanal durch-

setzen, oder schliesslich durch Knochenaufreibungen, die einen unheilbaren Verschluss bewirken können. Umschriebene Verengerungen finden sich besonders häufig am Anfang und Ende des Kanals.

Zur Diagnose der chronischen Thränensackblennorrhoe kommt man in der Weise, dass man auf den Thränensack (also auf den inneren Lidwinkel) mit dem Zeigefinger drückt und nun beachtet, ob Secret aus einem der Thränenpunkte austritt. Entleert sich kein Secret, so ist damit das Bestehen der Affection noch nicht ausgeschlossen, da vielleicht momentan kein ausdrückbares Secret im Sacke war oder auch dasselbe in seiner ganzen Menge in die Nase entwich. Man wird jedenfalls hier öfter die Untersuchung machen müssen. Aeusserlich ragt die Gegend, wo der Thränensack liegt, bei stärkeren Ansammlungen etwas hervor. Dieser Umstand spricht selbst in Fällen, wo sich kein Secret durch die Thränenpunkte bei Druck entleert, für das Bestehen eines Thränensackleidens.

Die Diagnose der Stricture des Thränennasenkanals kann nur durch Einspritzungen in den Thränensack oder durch Einführung von Sonden gestellt werden.

Wenn die Canüle einer Anel'schen Spritze sehr fein ist, so dringt sie durch den oberen Thränenpunkt in das Thränenröhrchen und kann bis zum Thränensack vorgeschoben werden (Figur 181). Man giebt ihr zu dem Zweck erst eine von unten nach oben gehende Richtung, welche den Eingang in den Thränenpunkt erleichtert; alsdann aber eine horizontale zum Durchpassiren des Thränenröhrchens. Ist man im Thränensack, so stellt man die Canüle senkrecht von oben nach unten. Hat man laues Wasser in der Spritze, so wird jetzt bei sanftem Druck des Stempels ein Durchfliessen desselben bis in die Nase erfolgen, falls der Thränennasenschlauch vollkommen durchgängig ist.

In directer Weise überzeugt man sich hiervon durch Einführen der Bowman'schen Sonden (Figur 182), welche nach ihren verschiedenen Dicken von 1 bis 8 numerirt sind. Man beginnt mit einer der dünnsten (etwa 1 oder 2). Um sie leicht in den Thränensack zu führen, spaltet man zuvor mit dem Weber'schen Messer (Figur 176) das Thränenröhrchen bis zum Thränensack. Die Sonde wird nun durch letzteres in horizontaler Richtung soweit geführt, bis man auf die innere, knöcherne Wand des Thränensackes stösst. Während man das Sondenende fest



gegen diese drückt, macht man eine viertelkreisförmige Bewegung nach oben, so dass die Sonde aus der horizontalen Lage in eine vertikale kommt und schiebt nun dieselbe langsam und vorsichtig durch den Thränennasenkanal bis auf den Nasenboden. Wenn man, wie erwähnt, das Sondenende fest gegen die Knochenwand gedrückt hält, so befindet man sich über dem Anfang des Thränennasenkanals und kommt leicht in denselben. Zeigen sich Schwierigkeiten beim Weiterführen, so ziehe man die Sonde etwas zurück und schiebe sie dann wieder vor; auch werden durch leicht drehende Bewegungen manche Widerstände überwunden. Bei diesem Vordringen fühlt man deutlich etwaige Hindernisse und Stricturen. Bisweilen muss man ziemliche Gewalt anwenden, um



183.

letztere zu durchstossen. Allerdings darf man dies nur, wenn man sicher ist, sich in dem Nasenkanal zu befinden, da man andernfalls nach Durchbohrung des sehr dünnen Thränenbeines einen falschen Weg so z. B. in die Highmor's Höhle, bahnen könnte; — ein Verfahren, das bei absolutem Verschluss des Thränennasenkanals ausnahmsweise auch mit Absicht zur Ableitung der Thränen eingeschlagen werden kann. Wenn man den Boden der Nase erreicht hat, liegt das kleine Plättchen, welches sich in der Mitte der Bowman'schen Doppelsonde befindet, bei normaler Gesichtshöhe und bei Erwachsenen meist vor dem oberen Orbitalrande (Figur 183). Uebrigens kann man die Entfernung bis diesem bis zum Nasenboden vorher am Gesicht des Patienten Da der Kanal etwas nach hinten (und meist auch etwas nach oben) gerichtet ist und ebenso der obere Orbitalrand

Sonde vor der Benutzung eine leichte, bogenförmige Krümmung, deren Concavität bei der Einführung nach vorn gerichtet bleibt.

Auch ohne Spalten des Thränenröhrchens lassen sich nach Erweiterung mittels konisch zugespitzter Sonden die dünneren Bowman'schen einführen; jedoch wird bei der senkrechten, zur Einführung in den Thränennasenkanal erforderlichen Stellung der Sonde das Thränenkanälchen verschoben und kann die dadurch bedingte Zerrung ein feineres Sondiren erschweren.

Man thut aber gut, ehe man bei bestehender Epiphora zu den eben geschilderten Mitteln der Diagnosenstellung schreitet, erst genau andere Ursachen auszuschliessen (so etwa Conjunctivitis u. s. w.) und zu bekämpfen, da das Manöver für die Kranken immerhin unangenehm ist. Bei engen Kanälen verursacht die Sondeneinführung heftige Schmerzen, die bis in die Zähne des Oberkiefers hin ausstrahlen. Durch vorheriges Einspritzen von ein paar Tropfen Cocainlösung kann man dieselben verringern. —

Die subjectiven Symptome sind oft unbedeutend; hauptsächlich wird über Thränenfliessen geklagt. Aber auch Conjunctiviten compliciren das Leiden, besonders wenn das Thränensacksecret in den Bindehautsack gelangt. Da dasselbe stark infectiöser Natur ist, so können etwa vorhandene Hornhautwunden oder Ulcerationen, wenn sie mit ihm in Berührung kommen, leicht einen gefährlichen Charakter annehmen (vergl. Hypopyon-Keratitis).

Die chronischen Erkrankungen des Thränenschlauches gehen in der Mehrzahl der Fälle von Affectionen der Nasenschleimhaut aus; so findet man sie häufig bei chronischem Nasenkatarrh und bei Ozaena. Verhältnissmässig selten ist es, das chronische Conjunctiviten und Granulationen sie veranlassen. Bisweilen handelt es sich auch um primäre Knochenleiden, welche die Gewebe des Thränenschlauches in Mitleidenschaft ziehen. So bei Scrophulösen, Tuberculösen und Syphilitischen. Auch der Bau des knöchernen Kanals scheint von Einfluss zu sein, da bei plattgedrückten Nasen die Affection ebenfalls relativ häufig vorkommt. Im kindlichen Alter sieht man Thränensackblennorrhoe selten; doch kommt sie selbst bei Neugeborenen vor, wo die Zurückhaltung des Secrets öfter auf einer Atresie der Nasenmündung des Thränennasenkanals zu beruhen scheint (Peters).

Die Behandlung geht darauf hinaus, den durch Stricturen gehinderten Abfluss der Thränen wiederherzustellen und eine etwa vorhandene Schleimhautaffection (auch in der Nase) zu bekämpfen.

Zu ersterem Zwecke empfiehlt sich vor allem die fortgesetzte Sondirung, wie sie oben beschrieben ist. Anstatt der Bowman'schen Sonden werden auch die von Weber, welche dicker sind und mehr

konisch verlaufen, benutzt. Ihre Einführung geschieht am besten durch das obere Thränenröhrchen. Bei den Bowman'schen Sonden ist es gleichgültig, ob man dieses oder das untere benutzt; bisweilen gelingt die Durchführung der Sonde durch das eine Thränenröhrchen nicht, wohl aber durch das andere. Leicht tritt bei länger fortgesetztem Sondiren eine Verengerung der Oeffnung der Thränenröhrchen in den Thränensack ein; dieselbe ist dann von neuem mit dem Weber'schen Messer zu erweitern. Die Thränenröhrchen selbst haben, wenn sie einige Zeit offen gehalten wurden, geringe Tendenz wieder zusammen zu wachsen. Im Uebrigen bringt die Spaltung keinerlei Nachtheile für die Thränenabführung.

Im Anfang muss man die Sonden täglich einführen. Nach jeder Einführung lässt man sie einige Zeit (etwa 5 bis 15 Minuten) im Kanal liegen. Bei den fibrösen Stricturen ist vor 4 bis 8 Wochen selten ein Erfolg zu erreichen. Und selbst dann wird von Zeit zu Zeit von neuem sondirt werden müssen. Man steigt allmählich mit der Dicke der Sonden, ohne aber allzu dicke zu nehmen: Nr. 6 der Bowman'schen braucht kaum überschritten zu werden. Wie auch Arlt betont, genügt ein verhältnissmässig enger Kanal zum Abfluss der Thränen; zu dicke Sonden machen Schleimhautrisse und schieben gelegentlich die Schleimhaut vom Knochen ab — ein Unfall, der auch sonst beim Sondiren eintreten kann. Man muss in solchen Fällen das Sondiren einige Tage aussetzen; ebenso soll man es nicht mit Gewalt durchsetzen, wenn einmal die Sondeneinführung nicht gelingt. Können die Kranken nicht zum Arzt kommen, so lässt es sich, wenn der Kanal genügend durchgängig geworden, meist erreichen, dass dieselben lernen, sich selbst zu sondiren. Auch hat man kleine Sonden mit einem horizontalen, auf dem Lidrande ruhenden Fortsatz construirt, welche, eingeführt, mehrere Tage im Kanal liegen bleiben: doch ist dieses Verfahren wegen übermässiger Reizung nicht zu empfehlen, wie auch letzthin Rossander hervorgehoben hat.

Bei engen Stricturen kann man mittels eines kleinen Messerchens eine Durchschneidung derselben machen und dann durch Sondiren die Stelle offen halten (Jaesche). Das Verfahren von Stilling, der ein keilförmiges Messerchen zu dem Zweck angegeben hat, einfach ausgiebig die Stricturen zu incidiren, danach aber nicht zu sondiren, hat in der Regel den Erfolg, dass die Stricture nach einiger Zeit noch enger ist, als vorher. Hingegen ist die durch die Incision erfolgende Blutung oft heilsam für gleichzeitig bestehende Schleimhautschwellungen.

Wenn der Durchgang sehr eng ist und trotz längeren Sondiren immer von neuem Neigung sich zu schliessen hat, ferner besonders wenn Caries vorhanden ist, so thut man besser, ganz von der Sondeneinführung abzustehen, die stets neue Irritationen setzt. Hier begnüge man sich

mit der Behandlung der Schleimhautblennorrhoe durch Einspritzungen von antiseptischen (etwa Aqua chlori oder 4procentige Borsäurelösung) oder adstringirenden Mitteln. Von letzteren benutze ich eine 1procentige Lösung von Zinc. sulfuricum besonders gern; auch Einspritzen von Jodoformpulver oder Jodoformsalbe ist oft vortheilhaft. Die Injectionen werden, wie oben angegeben, täglich einmal mit einer Anel'schen Spritze gemacht. Doch hüte man sich vor einem zu starken Druck mit dem Stempel, da sonst leicht durch Schleimhautwunden oder Abhebungen die Flüssigkeit in das umliegende Gewebe kommen und ein erhebliches entzündliches Oedem, das jedoch in einigen Tagen zurückgeht, hervorrufen kann. Deshalb soll man auch die Einspritzung vermeiden, wenn man eben sondirt hat.

In entsprechenden Fällen werden die Sondirungen mit den Injectionen zu combiniren sein; doch kommen auch Blennorrhoen ohne Stricturen vor.

Sehr vortheilhaft ist bei stärkerer Absonderung und Schleimhautschwellung ein ausgiebiges Scarificiren des ganzen Thränenschlauches. Man kann hierzu kleine Messerchen, wie ich sie angegeben (Figur 184 und 185), benutzen und damit Einschnitte in Thränensack und Thränennasenkanal machen. Oft durchschneidet man hierbei im Thränensack vollständige Membranen, durch welche Flüssigkeit oder eingedickte Secretmassen abgekapselt und zurückgehalten wurden. Bisweilen genügt eine einmalige Scarification — in den nächsten Tagen nach derselben wird weder sondirt noch injicirt — zur Heilung des Schleimhautleidens. Auch bei Ektasien des Thränensackes sind tiefgehende, öfter wiederholte Scarificationen von Nutzen; nöthigenfalls schneidet man ein Oval aus der Vorderwand heraus. In besonders hartnäckigen Fällen legt man durch einen senkrechten Schnitt den Thränensack offen und cauterisirt mit Höllenstein die Schleimhaut direct, ohne sie zu zerstören; später lässt man die Wunde zuheilen. Guaita empfiehlt Auskratzen des Thränensackes und darauf folgendes Einlegen einer Canüle von decalcinirtem Knochen in den, wenn erforderlich, durch Incision erweiterten Thränennasenkanal.



184. 185.
Scarificationsmesser
für den
Thränenschlauch.

Als letztes Mittel bleibt die Verödung oder Exstirpation des Thränensackes. Der Thränenabfluss in die Nase ist damit natürlich dauernd aufgehoben; doch werden die Beschwerden der Patienten trotzdem geringer, da die Reizungen der Conjunctiva durch das Thränensacksecret aufhören. Man kann den Thränensack so zerstören, dass nach Schlitzung des oberen und unteren Thränenpunktes auch die

zwischen ihnen liegende Partie der inneren Thränensackwand spaltet und nun ein Stückchen Chlorzinkpaste (1:3) in Watte gewickelt tief in den unteren Theil des Thränensackes hineinstösst und darauf andere Watte packt (Pagenstecher). Durch allmähliches Durchsickern des gelösten Aetzmittels wird die Schleimhaut vernichtet; man entfernt die Paste nach einigen Stunden. Am sichersten ist jedoch die Eröffnung des ganzen Thränensackes von der Haut aus durch einen langen verticalen Schnitt. Nachdem man durch Einlegen von Pressschwamm oder Laminaria den Sack alsdann noch weiter ausgedehnt und blossgelegt hat, cauterisirt man die gesammte Schleimhautfläche mit dem Galvano-cauter. Man achte besonders darauf, dass die Einmündung des Thränenröhrchens zuerst getroffen und obturirt wird. Weniger sicher ist die Benutzung von Aetzpasten oder das Touchiren mit Höllensteinstift, das öfter wiederholt werden muss.

Die schon früher geübte Exstirpation des ganzen Thränensackes (Platner, Berlin) ist in neuerer Zeit besonders wieder von Alfr. Graefe empfohlen worden. Nach Anlegung eines Hautschnittes wird der Thränensack möglichst geschlossen und in seiner Totalität exstirpirt, etwaige Reste werden mit dem scharfen Löffel vom Knochen entfernt. Unter strenger Antisepsis erfolgt die Vereinigung der genähten Hautwundränder per primam. Bleibt eine sehr belästigende Epiphora zurück, so kann, wie oben erwähnt, die partielle Entfernung der Thränendrüse vorgenommen werden.

Alphabetisches Register.

- Adductionsprismen** 544.
Aberration der Lichtstrahlen, sphärische, 29, chromatische bei Prismen 562.
Accommodation 40.
Accommodations-Bestimmung 59, Anomalien 21. 108, Breite 44, Strecke 46, Krampf 113. 264, Lähmung 107, Mechanismus 41, Schwäche 108, Spannung 47, abnorme 113.
Accommodative Bewegungen 538.
Achromatopsie = Dyschromatopsie 125.
Achsenametropie 38.
Acne ciliaris 609.
Adductionsprismen 544.
Aegyptische Augenkrankheit 418.
Aequator der Linse 345.
Albinismus 134. 230.
Albuminurie 148. 267. 360.
Amaurose 117. 142. 155, progressive 252, nach Chinin 149, nach Blutverlust 149, hysterische 145, simulirte 149, spinale 253, urämische 148. 269.
Amaurosis partialis fugax 146.
Amaurotisches Katzenauge 286.
Amblyopie (vgl. auch Amaurose) 117, cerebralis 137, congenita 134, ex anopsia 135, Intoxications- 136. 148. 249, ohne ophthalmoskopischen Befund 133, potatoria 136. 148, saturnina 149, simulata 149, spinalis 253, sympathica 518, traumatica 147, tabacica 136. 148.
Ametropie 38.
Amyloide Degeneration 431. 615.
Anaemia perniciosa 270.
Anämie, Accommodationsschwäche 108, Accommodationskrampf 116, Asthenopie 145, Chorioiditis 294, Neuritis 247, Retinitis 267, Anaemia retinae 260, Xerosis conjunctivae 428, Keratitis 458, Scleritis 494, Iritis 498, Netzhautblutungen 270, Pulsation 257.
Anaesthesia retinae 142.
Anerythrope 125.
Aneurysma orbitae 601, der Art. ophthalmica 601.
Angeborene Anomalien der Augen 603, Chorioidea 231, Conjunctiva 433, Cornea 468. 476, Dermoid 433. 481, Iris 506, Lider 625. 627, Netzhaut 229, Papilla optica 225, Thränenpunkte und Thränenröhrchen 630.
Aniridie 506.
Anisometropie 99.
Ankyloblepharon 613.
Anophthalmus 603.
Antiseptisches Verfahren 19.
Aphakie 378.
Apoplexien der Chorioidea 297, Conjunctiva 430, Netzhaut 270, Sehnerv 237.
Applanatio corneae 474.
Arcus senilis 473.
Argentum nitricum 16.
Argyrosis conjunctivae 406.
Arteria hyaloidea 222, Persistenz der 313.
Arterienpuls, ophthalmoskopisch wahrnehmbar 257. 320.
Associirte Bewegungen 538.
Asthenopie 89, der Kurzsichtigen 68. 583, accommodativa 89. 108, musculäre 583, nervöse (retinae) 145.
Astigmatismus 90, Bestimmung des 95, regelmässiger 91, unregelmässiger 91, einfacher 93, zusammengesetzter 93, gemischter 93, ophthalmoskopische Bestimmung 208.
Atherom der Arterien 271. 283. 305. 327. 360.
Atheromcysten 617.
Atrophia bulbi 251. 227.
Atropin-Wirkung 16. 327, Conjunctivitis 17, Idiosynkrasie 17, Kur 86, Vergiftung 17.
Augen, schematisches 35, reducirtes 37, Entwicklung des 221.
Augenachse 37. 69, übermässige Kürze 88, übermässige Länge 88.

Augenbewegung 537, Innervationscentrum der 537, 558.
 Augenblase 221.
 Augendrainage 282.
 Augenhintergrund 222.
 Augenmuskel-Erkrankungen 535, Anatomie 535, Krampf 589, Lähmungen 546
 Augenoperationen 18.
 Augensalben 15.
 Augenschmerz bei nervöser Asthenopie 145, bei muskulärer 584.
 Augenspalte, fötale 221.
 Augenspiegel 10, 170, binocularer 177, Theorie 161, Untersuchung mit dem 182, verschiedene Formen 170.
 Augenspiegelbild, umgekehrtes 166, aufrechtes 164, Vergrosserung des 168.
 Augentrepan 472, 473.
 Augenwasser 15.
 Autophthalmoskopie 180.

Basallinie 79.

Basedow'sche Krankheit 598.
 Behandlung der Augenleiden 11.
 Beleuchtung 76, seitliche 190.
 Bild, reelles, 25, virtuelles 26, Grösse der Bilder 27.
 Bläschenbildung auf der Cornea 440, auf dem intermarginalen Lidrande 609.
 Blaublindheit 126.
 Bleivergiftung, Accommodationslähmung bei 111, Amaurose bei 149, centrale Skotome bei 136, Neuritis bei 248, Neuroretinitis bei 247, Retinitis 268.
 Blennorrhoea conjunctivae 398, sacci lacrymalis 632.
 Blepharitis 606, 607, 614.
 Blepharophimosis 613.
 Blepharoplastik 621.
 Blepharospasmus 891, 437, 623.
 Blicklinie 69.
 Blinder Fleck 120.
 Blindheit 155.
 Blitzschlag 360.
 Blutentziehung 13, mit dem Heurteloupschen Blutegel 13.
 Bowman'sche Sonde 633.
 Brechkraft 24, 30.
 Brechungsametropie 38, Exponent 23, 37.
 Brennpunkt 23, 36, conjugirte Punkte 25
 Brennstrecke 92.
 Brennweite 23, Bestimmung derselben 27.
 Brillengläser 22, Bezeichnung 23, 30, sphärische 30, prismatische 30, cylindrische 94, Franklin'sche 107, periskopische 29.
 Bulbäraparalyse 558.
 Buphophthalmus 476, 603.
 Büschelförmige Keratitis 440.

Calabar 18, 113.

Canalis Cloqueti 222, 313, 333.

Canthoplastik 614.

Capillarpuls an der Papilla optica 257.

Carbunkel 597.

Cardinalpunkte 36.

Caries der Orbita 594, 597.

Cataracta 346, accreta 356, aridosiliquata s. membranacea 356, calcarea 356, capsularis 350, 353, capsulo-lenticularis 350, complicata 356, congenita 351, corticalis 348, cystica 356, diabetica 359, lactea 356, matura 349, Morgagniana 356, nigra 355, nuclearis 348 351, ossea 346, polaris 351, pyramidalis 351, secundaria 357, 377, senilis 355, striata 351, traumatica 356, zonularis 352

Cataract Operation 363, Depression 374, Discission 353, 371, 377, Extraction 363, Reclination 374.

Caustica, Anwendung bei Conjunctivitis 405.

Cavernöse Geschwülste der Orbita 600.

Centrirung der Brillengläser 29.

Chalazion 616.

Chemosis 387, 430.

Chiasma 212.

Chininvergiftung, centrale Skotome 136, Amaurose bei 149.

Chlorose, Accommodationschwäche bei 108, Anaemia papillae 236, Arterienpulsation 257, Blepharitis 606.

Cholera 236, 598.

Cholestearin im Glaskörper 304.

Chorea 142.

Chorio-Retinitis 263, 291.

Chorioida, Ablösung 297, Anatomie 217, Blutungen 297, Colobom 231, Geschwülste 300, hyaline Drüsen 217 292, Hyperämie der 289, Knochenbildung 301, Myopie 296, ophthalmoskopisches Bild der 230, Riss 298, Tuberculose 299.

Chorioidcalring 223.

Chorioiditis areolaris 291, disseminata 290, exsudativa 289, metastatica 289, suppurativa 528, serosa 289, 330, 328, syphilitica 291.

Chorioiditis c. maculam luteam (centralis) 290.

Chromhidrosis 651.

Chromopsie bei Phosphenen 132, bei Glaukom 318

Ciliarkörper, Anatomie 218, Entzündung 515, Gummata 496.

Ciliarmuskel 70, 218, Krampf 112, Lähmung 107.

Ciliarnerven 221, Durchschneidung 624

Ciliarneuralgie 318, 491.

Ciliarstaphylom 485.

Cocain 18, 613.

Colobom der Chorioida 231, Irid 506, Retina 292, der Sehnervenscheide 236, des Lides 627.

- Concavlinse 26.
 Congestion nach dem Kopf 134. 245. 271. 294. 305.
 Conjunctiva, Amyloid 431, Anatomie 382, Apoplexie 430, Erkrankungen 384, Follikel 396, Fremdkörper 432, Geschwülste 433, Lupus 431, Touchirung 16. 386, Tuberculose 431.
 Conjunctivitis Aegyptiaca 418, blennorrhoeica 393. 398, catarrhalis 387, crouposa s. Conj. membranacea 409, diphtheritica 420, exanthematosa 410, folliculosa 396. 419, granulosa 394. 411, gonorrhoeica 407. 418, neonatorum 407, phlyctenulosa 390, simplex 387, trachomatosa 394. 411, traumatica 432.
 Consistenz der Cataract. 353. 355.
 Contusio bulbi 111. 264. 279. 305. 602.
 Conus 71. 295.
 Convergenz der Lichtstrahlen 22, der Blicklinien 47. 69. 538, -breite 545.
 Convexlinsen 22.
 Convexspiegel 32.
 Corelisis 500.
 Cornea, Anatomie 435, conica 472, Fistel 462, Geschwülste 480, Geschwüre 461, globosa 476, Infiltrate 437, Krankheiten 436, Staphylom 474, Trübungen 468, Verletzungen 478.
 Corpus vitreum s. Glaskörper.
 Cyclitis 513.
 Cylindergläser 94.
 Cysten der Conjunctiva 433, der Iris 505.
 Cysticercus des Glaskörpers 311, in der Bindehaut 434, in der vorderen Kammer 506, subretinaler 280.
 Cystoide Vernarbung 338. 376. 530.
 Dacryoadenitis 629.
 Dacryocystitis 631.
 Dakryocysto-Blennorrhoe 632.
 Dacryope 630.
 Daltonismus 125.
 Delirien nach Staroperationen 376.
 Dermoid 433. 600.
 Descemetitis 439. 460. 491. 495.
 Deutliche Sehweite 168.
 Diabetes, Accommodationslähmung 111, Augenmuskellähmungen 561, Cataract 359, centrale Skotome 136, Iritis 498, Keratitis 447, Neuritis 247. 249, Retinitis 267. 267. 268. 269.
 Dictyitis s. Retinitis.
 Dioptrie 30.
 Diphtheritis conjunctivae 420.
 Diphtheritis faucium, Accommodationslähmung 110, Amblyopie 110, Augenmuskellähmungen 561, Neuritis 247.
 Diplopie 542. 549. 563, monoculare 469, mit Prismen 31. 544. 567. 586.
 Dissection der Cataract 353, des Nachstars 379.
 Distichiasis 610.
 Divergenz der Lichtstrahlen 22.
 Doppelbilder s. Diplopie.
 Drehpunkt 537.
 Druck und Satz 81.
 Druckpunkte 623.
 Druckverband 12.
 Duboisin 17. 327.
 Dunkelszimmer 11.
 Dynamisches Schielen 542. 584.
 Dyschromatopsie 125.
 Dyslexie 141.
 Ecchymosen unter der Conjunctiva 430.
 Echinococci der Orbita 600.
 Eclampsia 180.
 Ectopie der Linse 379, der Pupille 506.
 Einfachsehen 542.
 Einträufelung in das Auge 16.
 Ektropionieren der Lider 7.
 Ektropium 620.
 Electrolyse 471. 611.
 Elevateur 5. 20.
 Embolie der Art. central. retin. 282.
 Emmetropie 38.
 Emphysem der Orbita 598, der Lider 615.
 Enophthalmus 8. 598.
 Entoptische Erscheinungen s. Myiodesopsie 68.
 Entropium 618.
 Enucleatio bulbi 521.
 Epicanthus 627.
 Epilepsia retinae 282.
 Epilepsie, Accommodationskrampf bei 114, Cataract bei 359.
 Epiphora (Ueberfließen der Thränen) 385. 629. 625, bei Ektropium 620.
 Episcleritis 482.
 Ergotismus 360.
 Erkältungen 134. 249. 327. 439. 441. 498. 561.
 Erysipel 247. 389. 410. 529. 597. 606.
 Erythrope bei Staroperirten 379.
 Eserin 18, bei Glaukom 341.
 Exantheme s. die einzelnen Formen 15. 407.
 Excavation der Papille 254, atrophische 244. 254, glaukomatöse (Druck-) 255. 320, physiologische 225.
 Exenteratio bulbi 524, orbitae 600.
 Exophthalmometer 598.
 Exophthalmus 597, bei Morb. Basedowii 598, paralytischer 557, pulsirender 601.
 Exstirpatio bulbi 521, der Thränendrüse 630. 638, des Thränensackes 638.
 Fädchen-Keratitis 437.
 Farbenblindheit 125, bei Sehnerven-Atrophie 252.
 Farbenempfindung 125.
 Febris recurrens 498. 513. 529.
 Fernpunkt 38, relativer 48.
 Fernsichtigkeit s. Presbyopie.
 Fettzellgewebe, Entzündung 595.

- Filaria oculi humani* 313.
 Fixation, excentrische 568.
 Flimmerskotom 146.
 Flügelfell 424.
 Focale Beleuchtung 190.
 Focus s. Brennpunkt.
 Fontana'scher Raum 334.
 Fovea centralis 216, ophthalmoskopisches Bild 227.
 Fracturen der Orbita 602.
 Fremdkörper in der Conjunctiva 432, Cornea 478, Glaskörper 308, Iris 504, Linse 360, Orbita 602, Thränenwegen 631, vorderen Kammer 506.
 Frühjahrskatarrh 392.
 Fusionsbreite 544.
 Gefäßneubildung in Glaskörpermembranen 308.
 Gehirn- und Rückenmarkserkrankungen 110, 134, 135, 139, 140, 141, 142, 235, 236, 241, 244, 245, 247, 248, 249, 254, 260, 271, 452, 502, 513, 530, 559, 560, 584, 589, 596.
 Geisteskrankheiten, ophthalmoskopischer Befund bei 235, Pupillen-Reaction 502, Delirien nach Staroperationen 376.
 Gerontoxon corneae 473.
 Gerstenkorn s. Hordeolum.
 Gesichtsfeld, Defect 9, 122, bei Myopie 68, Prüfung 9, 119, ringförmige 263, 293, Unterbrechung 122.
 Gesichtslinie 37.
 Gesichtschwindel 552.
 Gesichtswinkel 53, 64.
 Gicht 327, 484, 498.
 Glaskörper, Ablösung 280, 313, Anatomie 302, Blutung 304, Entozoen 308, Entzündung 308, Erkrankungen 303, Fremdkörper im 308, Trübung 303, Tuberkulose 307, Verdünnung 303.
 Glaucoma 317, absolutum 324, acutum 322, Aetiologie 327, chron. inflamm. 324, fulminans 323, haemorrhagicum 325, malignum 337, Patholog. Anatomie 328, Prodromalstadium 318, Secundär- 324, simplex 319, Theorie über die Pathogenese 329, Therapie 335.
 Glaucomatöse Degeneration 324.
 Glioma retinae 286.
 Gonorrhoe 402, 407, 498.
 Granulationen der Conjunctiva 411.
 Grauer Star s. Cataract.
 Grünblindheit 125.
 Grüner Star s. Glaucoma.
 Hagelkorn 616.
 Hamatemesis 149.
 Hamoptoe 149.
 Hamorrhoiden 134, 305, 327.
 Hauptachse 23.
 Hauptbrennweite 23.
 Hauptmeridiane 96.
 Hauptpunkt 36.
 Hautausschläge 14, 271, 360, 391, 392, 423, 428, 430, 447, 484, 597, 607, 614.
 Hebetudo visus 89.
 Heerordnung s. Militärdienst.
 Helminthiasis 147, 311.
 Hemeralopie 143, 273, 591.
 Hemiopie = Hemianopsie 136.
 Hering's Fallversuch 101, Farbentheorie 125.
 Hernia corneae 462.
 Hernia sacci lacrymalis (Ectasie) 637.
 Herpes corneae 440.
 Herpes zoster 441, 615.
 Herzaffectionen 271, 284, 529.
 Hippus 502.
 Hirsutismsthorblose 530, 596, 597.
 Holmgren'sche Farbenprüfung 127.
 Hordeolum 609.
 Hornhaut s. auch Cornea, Abcess 445, Achse 70, Fleck 468, Geschwür 461, Infiltrat 437, sclerosirendes Infiltrat 439, torpides Infiltrat 444, Krümmung 32, Krümmungsanomalien 474, Tatowirung 472, Trübung 468.
 Hyalitis 306.
 Hydromeningitis 491.
 Hydrophthalmus 478, 603.
 Hydrops vaginae n. opt. 239, 243.
 Hyoscyamin 17.
 Hyperämie der Conjunctiva 384, Chorioida 289, Iris 488, Papilla optica 254, Retina 260.
 Hyperaesthesia retinae 141.
 Hypermetropie 38, 86, absolute 87, Bestimmung 39, 56, ophthalmoskopische Bestimmung 191, 195, 207, facultative 87, latente 86, manifeste 86, relative 87, totale 86.
 Hypertonie 8, 318.
 Hyphaema 6, 490.
 Hypnotismus 114, 126.
 Hypopyon 6, 444, 490.
 Hypopyon-Keratitis 444.
 Hypophthalmia 430.
 Hypotonie 8, 342.
 Hysterie 134, 142, 145, 360, 512.
 Icterus 126, 143, 261.
 Identitätslehre 542.
 Impfung der Blennorrhoe 418.
 Incongruenz der Netzhaut 567.
 Influenza 244, 389, 498, 615.
 Innervation der Augenmuskeln 537.
 Insufficienz der R. intern. 583, der R. externi 584.
 Intercalarstaphylom 485.
 Intermittens 133, 459, 529.
 Intervalle focal 92.
 Intraocularer Druck 8, Messung desselben 8, 318.

- Iridectomy 507, bei Glaukom 386.
 Iridocycloisis 512.
 Irideremie = Aniridie 506.
 Irido-Chorioiditis 494. 513, metastatica 529.
 Irido-Cyclitis 494. 513, sympathica 515.
 Iridodesis 512.
 Iridodialysis 504.
 Iridodonesis 502, bei Myopie 69, bei Cataract 350.
 Iridotomie 511.
 Iris, Anatomie 218, Colobom 506, Krankheiten 487, Neubildungen 504. Prolaps 462. 465. 503, Schlottern 502. Verletzung 502.
 Iritis 488, acuta 492, chronica 492, condylomatosa s. gummosa 496, recidivierende 492, serosa 495, simplex 494, suppurativa 495, syphilitica 496.
 Ischaemia retinae 284.
 Jequirity 417
 Kapselstar 350, 353.
 Katarakt s. Cataracta.
 Katzenauge, amaurotisches 286.
 Keratitis 436, bullosa 442, büschelförmige 440, dendritica 467, diffusa (interstitialis, profunda, parenchymatosa) 457, neuroparalytica 452, pannosa 453, punctata 439, scrophulosa s. K. phlyctenulosa superficialis 437, subepithelialis centralis 439, suppurativa 444, vesiculosa 440, xerotica 450.
 Keratocele 462, -conus 477, -malacie 450, -plastik 472, -tomie (Querdurchschneidung nach Saemisch) 448.
 Keratoskop 5.
 Keratioskopie 5. 204.
 Kerketase 476.
 Kernstar 348.
 Knochenneubildung 301 346.
 Knotenpunkt 25. 36.
 Kopfhalter 79.
 Koriopie (s. Asthenopie) 89, hysterische 144.
 Korectopie 506.
 Künstliches Auge 527.
 Kurzsichtigkeit s. Myopie.
 Lagophthalmus 624.
 Lähmung der Augenmuskeln 546, des Abducens 553, Oculomotorius 557, Trochlearis 553.
 Lamina cribrosa 214.
 Langbau des Auges 65.
 Lappenschnitt 363.
 Leberleiden 261. 271.
 Leontiasis ossea 597.
 Lepra 434. 481. 617.
 Leptothrix s. Streptothrix 631.
 Leucoma 468, adhaerens 462.
 Leucorrhoea vaginalis 402. 407.
 Leukämie, Retinitis bei 267. 269, Blutungen 270.
 Lichtempfindung, qualitative 118, quantitative 119.
 Lichtscheu 391.
 Lichtsinn 123.
 Lichtstrahlen 22.
 Lider, Anatomie 604. Erkrankungen 606. Ekzem 614, Erysipel 614, Krampf 623, Neubildung 618, Seborrhoe 606, Syphilis 609. 616.
 Lidspaltenerweiterung 614.
 Limbus sclerae 482, conjunctivae 383.
 Linear extraction 363, periphere (sclerale) v. Graefe's 367, modificirte 372.
 Linse, Anatomie und pathologische Anatomie 344. Erkrankungen 346, Luxation 311. 379, senile Veränderungen 445.
 Linsenkapsel 344, Verletzung 346. 356. 360.
 Lipom 433.
 Lupus der Conjunctiva 428.
 Luscitas 546.
 Luxatio lentis 311. 379, bulbi 602.
 Lymphabfluss aus der vorderen Kammer 333.
 Lymphangiectasien 430.
 Lymphfollikel der Conjunctiva 382.
 Macula corneae 468.
 Macula lutea, Anatomie 216, Erkrankung 262. 265. 268. ophthalmoskopisches Bild 227.
 Macularcolobom 231.
 Madarosis 609.
 Magenkatarrh, Accommodationslähmung nach 111.
 Magnet, Anwendung 310.
 Makropsie 113.
 Markhaltige Nervenfasern der Retina 229, Papilla 226.
 Markschwamm der Netzhaut 286.
 Masern 76. 133, Neuritis nach 247, Conjunctivitis nach 389. 410, Phlyktänen nach 391, Keratitis 447, Scleritis 484.
 Meibom'sche Drüsen 379.
 Membrana pupillaris perseverans 222. 507.
 Meningitis 134. 245. 247. 295. 343. 508. 529. 530.
 Meniscus 30.
 Menstruations-Anomalien 134. 149. 247. 249. 270. 327. 458. 484.
 Meridian-Asymmetrie 91.
 Messinstrumente 32.
 Metamorphopsie 68. 263. 279. 293. 298.
 Meterwinkel 545.
 Migräne 145.
 Mikrophthalmus 342. 379. 603.
 Mikropsie 109. 263. 293.
 Militärdienst, Vorschriften zur Aushebung 66. 149. 468. 546. 563. 589. 620. 631.
 Milium 617.
 Milzbrand 597. 615.

- Miosis 6. 253. 343. 501.
 Miotica 18.
 Mouches volantes s. Myiodesopsie.
 Muscarin 18, 114.
 Mydriasis 6. 108. 319. 501.
 Mydriatica 17.
 Myiodesopsie (Myodesopsie) 68. 305. 358.
 Myopie 38. 65, Aushebung zum Militärdienst bei 66, Bestimmung 39. 57, ophthalmoskopische Bestimmung 191. 197. 204. 207, Prophylaxe 76, scheinbare 112. 115, Therapie 82.
 Myotomia intraocularis 340.
- N**
 Nachstar 357. 377.
 Nachtblindheit s. Hemeralopie
 Nahepunkt 44, binocularer 47, relativer 48.
 Narose bei Augenoperationen 18.
 Nephritis (vgl. Albuminurie) 148. 268. 271.
 Nervenfasern, doppelt contourirte 226. 229.
 Nervus nasociliaris, Dehnung 340.
 Nervus opticus s. Opticus.
 Netzhaut s. Retina.
 Netzhautbild, Grösse des 53. 64.
 Neuralgien 10. 88. 89. 111. 116. 114. 327. 385. 441. 524.
 Neurasthenie 133, 142. 144.
 Neurectomia optico-ciliaris 524.
 Neuritis 248, axialis 249, descendens 245, nach Blutverlust 149, optica 248, optico-intraocularis 236, retrobulbaris 136. 235. 248.
 Neuro-Retinitis 237. 245.
 Neurosis sympathica 514, traumatica 142.
 Niveaudifferenzen 100, ophthalmoskopische Diagnose 209, Berechnung 200.
 Nubecula 468.
 Nuclearlähmung 557
 Nyctalopie 144.
 Nystagmus 589.
- (O)bliteration des Thränenkanals 632, der Thränenpunkte 637.
 Oclusio pupillae 490. 507.
 Oculomotoriuslähmung 557.
 Oedem der Lider 399. 421. 528. 615, Netzhaut 261, subconjunctivales 430.
 Onyx s. Unguis 446.
 Ophthalmia arthritica 313, exanthematica 410, gonorrhoeica 407, migratoria 515, militaris 418, neonatorum 407, sympathica 515.
 Ophthalmomalacie 342.
 Ophthalmometer 33.
 Ophthalmoplegie 557.
 Ophthalmoskop s. Augenspiegel.
 Ophthalmoskopie 161.
 Opticus, Anämie 234, Anatomie 211, Atrophie 250, Entzündungen 245, Erkrankungen 234, Geschwülste 259, Hyperämie 234, ophthalmoskopisches Bild 222, Verletzungen 147. 251. 254.
 Optische Achse 22, Einleitung 21.
 Optisches Centrum 23. 36.
 Optometer 60.
 Orbicularislähmung 626.
 Orbita, Anatomie 592, Erkrankungen 594, Neubildungen 599, Verletzungen 602.
- P**
 Pagenstecher'sche Salbe 16.
 Pannus 453, phlyctenulosus 391. 454, trachomatous 454, traumaticus 455.
 Panophthalmitis 528.
 Papilla optica, Anatomie 214, atrophische Excavation 254, Erkrankungen 234, glaukomatöse Excavation 255, ophthalmoskopisches Bild 222, physiologische Excavation 225.
 Papillitis 236.
 Paracentese der Cornea 444. 465. 499.
 Parallaktische Verschiebung 203.
 Paralyse, progressive 254, 502.
 Pemphigus 428.
 Peridectomie (Peritomie der Cornea) 455.
 Perimeter 120.
 Perineuritis 239. 245. 246.
 Periostitis der Orbita 594.
 Perivasculitis retinae 260. 265.
 Petit'scher Canal 302.
 Phakomalacie = weicher Totalstar 345.
 Phakometer 27.
 Phlegmone der Orbita 595, der Lidhaut 614.
 Phlyktanen 390.
 Phosphene 132.
 Photophobie 391. 410. 437.
 Photopsie 132. 279.
 Phthisis bulbi 251. 342. 526. 527, corneae (anterior) 478, essentielle 342.
 Physostigmin 18.
 Pigmentirung der Retina 272.
 Pilocarpin 18. 114. 341.
 Pinguecula 433.
 Polyopia monocularis 31.
 Polypen der Conjunctiva 433.
 Presbyopie 51. 105, frühzeitige beginnend 319.
 Prismen 31, Ueberwindung 544.
 Probebuchstaben 55. 117.
 Progressive Amaurose 252.
 Projection 543. 551.
 Prothesis oculi 526.
 Pterygium 424.
 Ptosis 343. 624.
 Puerperium 247. 447. 450. 529. 534.
 Pulsirender Exophthalmus 601.
 Pulverisateur 455. 470.
 Punction der Sclera bei Netzhautablösung 282.
 Pupillarmembran 490.
 Pupillar-Reaction 109. 133. 140. 501. 502, -weite 502.

Pupillokopie s. Retinoskopie.

Purpura 271.

Pyämie 171. 529. 595. 597.

Pyramidenstar 351.

Raddrehungen 539.

Reclinatio cataractae 374.

Reflexamaurose 147.

Reflexion, totale 37.

Refraction 8. 38, Augenspiegel 175, Differenz s. Anisometropie, Bestimmung 52, ophthalmoskopische Bestimmung 191, Schema 40.

Regenbogenhaut s. Iris.

Reparations-Pannus 454.

Resorptionsgeschwüre 466.

Retina, Ablösung 277, Anämie und Hyperämie 260, Anästhesie und Hyperästhesie 142, Anatomie 215, Blutungen 270, Commotio 264. 602, Embolie 282, Epilepsie 284, Erkrankungen 260, Gliom 286, Ischämie 282, ophthalmoskopisches Bild 226, Torpor 143. 274. 279, Verletzungen 279.

Retinitis albescent 269, albuminurica 267, centralis (Macula lutea) 261. 265, circumpapillaris 261, haemorrhagica 270, leukaemica 269, paralytica 235, parenchymatosa (exsudativa) 265, pigmentosa 251. 272, proliferans 276, simplex 261, syphilitica 262.

Retinoskopie 204.

Retrobulbäre Neuritis 235. 248.

Rheumatische Affektionen 111. 246. 484. 498. 513. 530. 561.

Richtungsstrahl 25.

Rothblindheit 125.

Roth-Grünblindheit 125.

Rotz 597.

Rücklagerung von Augenmuskeln 577.

Scarificationen 405. 637.

Scharlach 247. 248. 389. 391. 410. 447. 597.

Scheiner'scher Versuch 41.

Schichtstar 397.

Schiefe Beleuchtung 190.

Schielen 542, alternirendes 569, concomitirendes 563, convergirendes 543, divergirendes 544, Operation 577, paralytisches 546, periodisches 569, scheinbares 69. 88.

Schielwinkel 548.

Schlemm'scher Canal 220.

Schneebblindheit 144.

Schreibmaterial und Schrift 80.

Schriftproben (s. Sehproben) 9.

Schule 72. 76.

Schutzbrillen 11.

Schutzverband 12.

Schwachsichtigkeit s. Amblyopie.

Schwarzer Star s. Amaurose.

Schwellungskatarrh 409.

Schwindel bei Lähmungen 552.

Sclera, Anatomie 482, Erkrankungen 482.

Geschwülste 486, Staphylome 484, Verletzungen 485.

Scleralring 223.

Scleratonix 374.

Sclerectasia posterior 71. 295.

Scleritis 482.

Sclerosirendes Hornhautinfiltrat 460.

Sclerotic-chorioiditis posterior 71. 295.

Sclerotomy 339.

Scopolamin 17.

Scorbut 271. 428.

Scotome 122. 136. 249.

Scrophulose, Conjunctivitis bei 391. 403. 409. 419. 423, Keratitis 437. 438. 440. 447. 458. 463, Scleritis 484, Iritis 498, Lidentzündung 606. 607, Periostitis 595. 635. 606. 607.

Seborrhoea marginalis 606.

Seelenblindheit 141.

Sehcentrum 141. 142.

Sehen, binoculares 100, körperliches 101.

Sehlinie 37.

Sehnerv s. Opticus.

Sehroth 216. 227.

Sehschärfe, centrale 8, Bestimmung derselben 52. 63. 117, excentrische 122, periphere 9. 119, qualitative 118, quantitative 119.

Schweite, deutliche 168.

Semidecussation 137. 211.

Senile Katarakt 355.

Septikämie (vgl. Pyämie) 271. 450.

Simulation 149.

Simultancontrast 130.

Skiaoskopie 204.

Snellen'sche Tafeln 55.

Sondiren des Thränennasenkanales 633.

Sonnenlicht, Retinitis durch directes 265, Neuritis durch 249.

Sonnenstich 247.

Spectralfarben 32. 129.

Sphärische Gläser 22.

Staphyloma corneae 461. 474, intercalare 484, pellucidum 477, posticum Scarpae 71. 295, sclerae 484.

Star, grauer s. Cataracta, grüner s. Glaucoma, -Brillen 378, Reife 348. 362, schwarzer s. Amaurose.

Stauungspapille 236.

Stenopäische Brillen 32.

Stereoskop 101, bei Simulationen 151, bei Strabismus 575. 586.

Stichkusten, Blutungen bei 430. 490. 615.

Stokes'sche Linse 97.

Strabismus s. Schielen.

Strabometer 548.

Stricturen der Thränenwege 632.

Subsellien 77.

Suction des Staars 372.

Symblepharon 428.

- Sympathische Augenleiden 515.
 Synchysis 303, scintillans 304.
 Syndesmitis s. Conjunctivitis.
 Synochie, hintere 489. 492, vordere 462.
 Syphilitische Affectionen der Conjunctiva
 430, des Lidrandes 609, Chorioiditis 291,
 des Glaskörpers 305, Iritis 496. 498.
 Keratitis 459, Neuritis 236. 238. 247.
 248. 249, der Retina 260. 262. 276,
 Accommodationslähmung bei 110, Pu-
 pillenstarre 501. Amblyopie bei 134.
 138. Sehnerven-Atrophie 252, Scleritis
 484, der Augenmuskeln 561, der Orbita
 595, des Lides 609. 616, des Thränen-
 sackes 635.

 Tabes 254. 502. 560.
 Tarsoraphie 614.
 Tarsus 604, Erkrankungen 616.
 Tatowirung 472.
 Teichoskopie 146.
 Teleangiectasie der Lider 617.
 Tenon'sche Kapsel 535. 581. 593, Ent-
 zündung 597.
 Tenotomie 577.
 Tension 8. 318.
 Thränenarunkel 382. 433
 Thränendrüse, Anatomie 628, Erkrankung
 629, Exstirpation 630.
 Thränenkanal, Anatomie 628, Er-
 krankungen 630.
 Thränenorgane 628.
 Thränenröhrchen 628. 630.
 Thränensack Anatomie 627, Menorrhoe
 446. 632, Entzündung 631, Fistel 631,
 Obliteration 637.
 Thrombose der Ven. central. retinae 272.
 der Orbitalvenen 593.
 Tonometer 8. 318.
 Topica, medicamentöse 15.
 Torpor retinae 143. 274. 279.
 Touchiren der Conjunctiva 15. 386. 405.
 Trachom 394. 411, Follikel 396.
 Transplantation der Cornea 472.
 Trepanatio corneae 478.
 Trichiasis 610.
 Trichinose 561. 615
 Trübungen des Glaskörpers 303, der Horn-
 haut 468.
 Tuberkeln der Chorioidea 299, der Con-
 junctiva 431, Glaskörper 307, Iris 504.
 Tuberkulose 299. 307. 431. 498. 504. 513.
 529. 588. 635.
 Tunica uvea, Anatomie der 217.
 Typhus 134. 306. 343. 389. 447. 498. 502.
 513. 529. 597.

 Uebersichtigkeit = Hyperopie
 Ulcus rodens corneae 467, serpens cor-
 neae 444.
 Uletomie 341.
 Umschläge, kalte 14, laue 15.
 Unfall 156.
 Unguis 446.
 Unterdrückung von Netzhautbildern 565
 Untersuchung des Auges 3.
 Uramische Amaurose 148. 269.
 Uterinleiden 142. 145. 149. 248. 294.
 501. (vgl. auch Syphilis.)

 Vaccine 430.
 Variola 391. 410. 447. 484. 498. 506.
 Vaseline 16.
 Venenpuls 224.
 Verband, antiseptischer 12, feuchter anti-
 septischer 15. 20.
 Verbrennung der Conjunctiva 433, Cornea
 480.
 Verdunkelung der Zimmer 11. 410.
 Verflüssigung des Glaskörpers 303.
 Verkalkung der Linse 346.
 Verknöcherung der Chorioidea 301
 Verletzung, Ciliarkörper 484. 514, Con-
 junctiva 432, Cornea 478, Glaskörper 308,
 Iris 502, Linse 356. 360, Orbita 602,
 Sclera 485, durch Anlegung der Ge-
 burtszange 276.
 Vornahung der Augenmuskeln 580.

 Winkel α 70.
 Winkel γ 69.
 Wurstvergiftung, Accommodationslähmung
 bei 111.

 Xanthelom der Lider 617.
 Xerophthalmus 426.
 Xerosis conjunctivae 426.

 Young-Helmholtz'sche Farbentheorie 125

 Zahnleiden, Hinausrücken des Nahe-
 punktes bei 111
 Zerreißung der Chorioidea 298, der Sclera
 485.
 Zerstörung des Thränensackes 637
 Zerstreuungskreise 38.
 Zonula Zinnii 344
 Zoster ophthalmicus 111. 441. 615.

Farbendrucktafeln.

- Figur 1.** Normaler Augenhintergrund mit Macula lutea. Die Papilla optica ist von einem Scleral- und Chorioidealring umgeben. Umgekehrtes Bild.
- Figur 2.** Normaler Augenhintergrund von einem etwas dunkler pigmentirten Individuum. Physiologische Excavation der Papille. Im unteren Theil der Abbildung treten die Intervascularräume stärker hervor.
- Figur 3.** Doppeltcontourirte Nervenfasern neben der Papille.
- Figur 4.** Colobom der Chorioidea.
- Figur 5.** Atrophia n. optici.
- Figur 6.** Netzhautablösung mit Faltenbildung.
- Figur 7.** Glaucomatöse Excavation der Papille.
- Figur 8.** Retinitis albuminurica mit den charakteristischen Stippchen in der Gegend der Macula lutea.
- Figur 9.** Staphyloma posticum. Die Farbendifferenz zwischen dem Theil der Sichel, welcher der Papille näher sitzt, und dem ferner gelegenen deutet an, dass der Process absatzweise fortgeschritten ist.
- Figur 10.** Chorioiditis. Der nach oben und links laufende Venenast wird zum Theil durch in die Netzhaut geschwemmtes Pigment gedeckt (Chorio-Retinitis).
- Figur 11.** Retinitis apoplectica.
- Figur 12.** Papillitis bei Hirntumor.
-



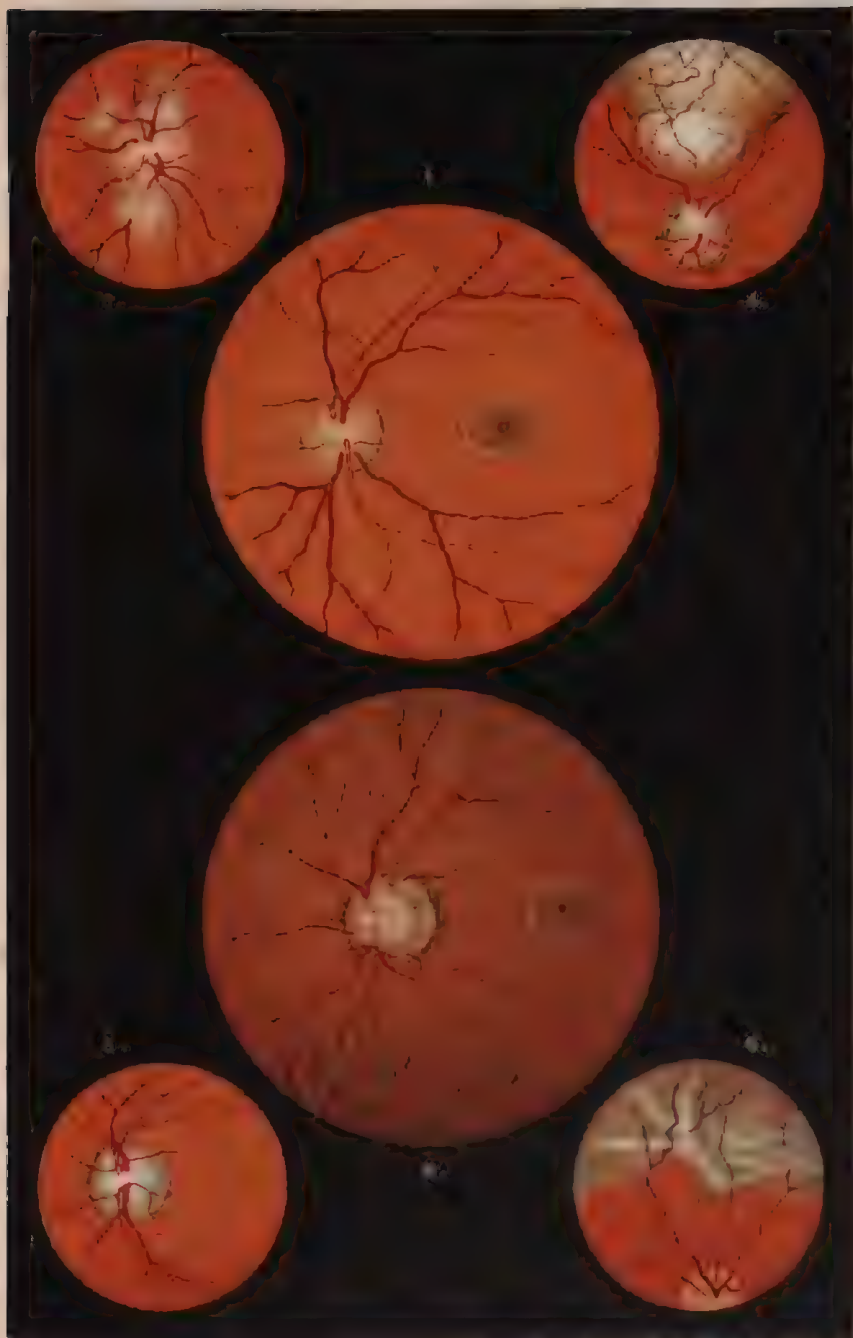

Lith. von F. Winterstein nach G. Henle. (H. F. Schuch) Berlin



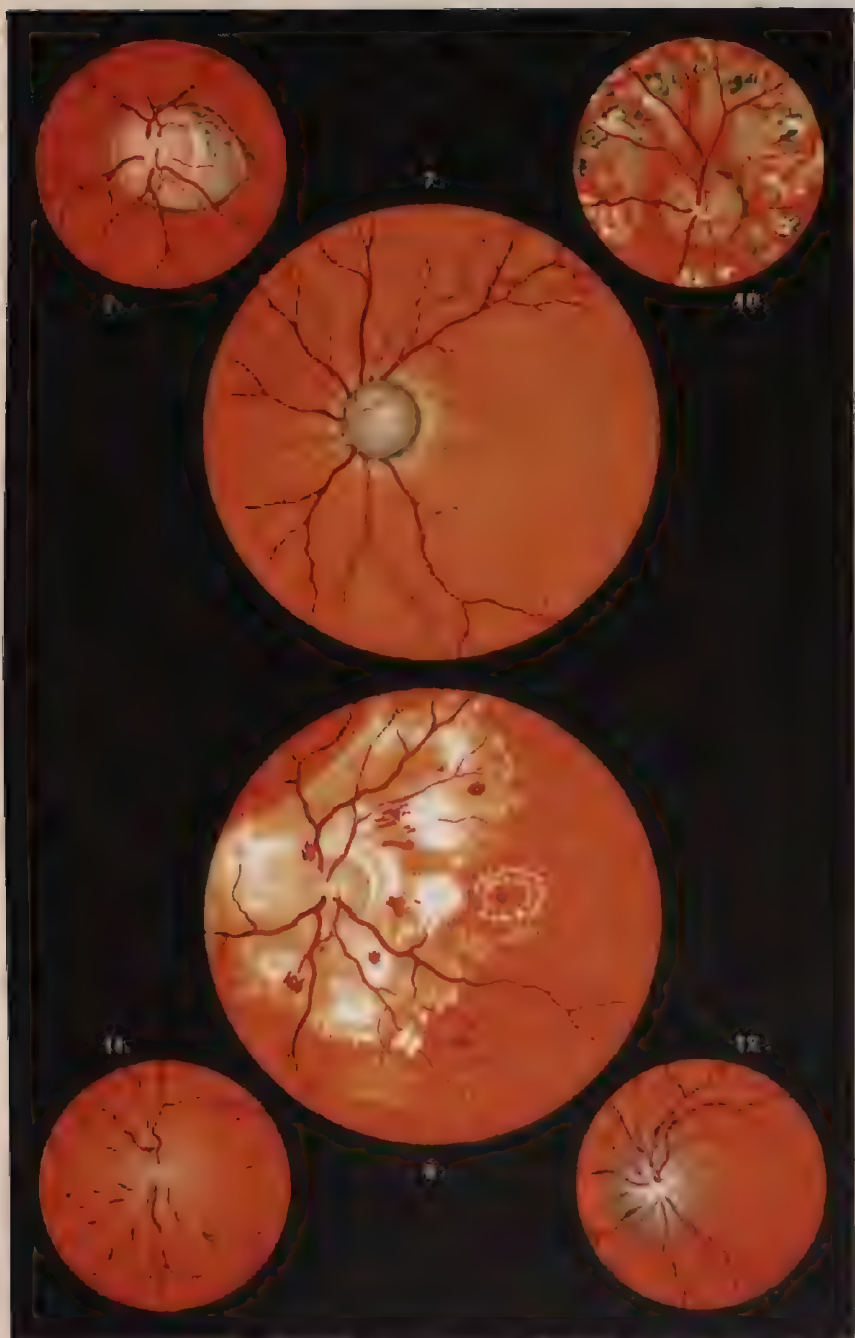

Fig. 1. Development of the embryo.





LANE MEDICAL LIBRARY

To avoid fine, this book should be returned on
or before the date last stamped below.

--	--	--

Q46 Schmidt-Rimpler, H. 37455
S34 Augenheilkunde und
1894 Ophthalmoskopie, 6. Aufl

[illegible]

